# LE SYSTEME NERVEUX PERIPHERIQUE

DESCRIPTION • SYSTEMATISATION • EXPLORATION



PAR GUY LAZORTHES



MASSON et C<sup>ie</sup>



LE  
SYSTÈME NERVEUX  
PÉRIPHÉRIQUE

---



A LA MÊME LIBRAIRIE

*Du même auteur :*

LE SYSTÈME NERVEUX CENTRAL. *Description, Systématisation, Exploration*. 1967, 506 pages, 303 figures en noir et en couleurs.

VASCULARISATION ET CIRCULATION CÉRÉBRALES. Préface de H. Hermann. 1961, 324 pages, 138 figures, 8 tableaux (*épuisé*).

LE SYSTÈME NEUROVASCULAIRE. *Etude anatomique, physiologique, pathologique et chirurgicale*. Préface de R. Leriche. 1949, 300 pages, 71 figures.

LES HÉMORRAGIES INTRA-CRÂNIENNES *traumatiques, spontanées et du premier âge*. Préface de D. Petit-Dutaillis. 1952, 256 pages, 82 figures.

L'HÉMORRAGIE CÉRÉBRALE *vue par le neurochirurgien (Réunion annuelle de la Société de neurochirurgie de langue française)*. 1956, 122 pages, 26 figures.

L'ŒDÈME CÉRÉBRAL, par G. LAZORTHES, L. CAMPAN et collaborateurs (*Réunion annuelle de la Société de neurochirurgie de langue française*). 1963, 176 pages, 53 figures.

VOIES ET CENTRES NERVEUX. *Introduction à la neurologie*, par A. DELMAS. 1970, 9<sup>e</sup> édition, 278 pages, 197 figures en noir et en couleurs.

MANUEL ÉLÉMENTAIRE DE NEUROPATHOLOGIE, par R. ESCOUROLLE et J. POIRIER. 1971, 204 pages, 225 figures dont 6 en couleurs.

L'ANGIOGRAPHIE DE LA MOELLE ÉPINIÈRE. *Angiography of the spinal cord*, par R. DJINDJIAN et collaborateurs. Ouvrage bilingue français et anglais. 1970, 482 pages, 853 figures, 2 planches hors texte en couleurs.

NEUROPHYSIOLOGIE. *Aspects métaboliques et pharmacologiques*, par H. LABORIT. 1969, 240 pages, 125 figures.

VI<sup>e</sup> CONGRÈS INTERNATIONAL DE NEUROPATHOLOGIE. Paris, 31 août-4 septembre 1970. Comptes rendus dans les trois langues officielles du Congrès : français, anglais, allemand. 1970, 1184 pages, 508 figures, 57 tableaux.

BIOLOGIE ET PHYSIOLOGIE DES ÉLÉMENTS NERVEUX, par P. LAGET (*Collection « Structures et fonctions du système nerveux »*, volume 1), 1970, 144 pages, 65 figures, 5 tableaux.

RELATIONS SYNAPTIQUES ET NON SYNAPTIQUES ENTRE LES ÉLÉMENTS NERVEUX, par P. LAGET (*Collection « Structures et fonctions du système nerveux »*, volume 2). 1970, 168 pages, 72 figures.

ÉLÉMENTS DE NEURO-ANATOMIE FONCTIONNELLE, par P. LAGET (*Collection « Structures et fonctions du système nerveux »*, volume 3), 224 pages, 89 figures (*sous presse*).



LE  
SYSTÈME NERVEUX  
PÉRIPHÉRIQUE

*DESCRIPTION - SYSTÉMATISATION  
EXPLORATION*

par

GUY LAZORTES

Membre de l'Académie Nationale de Médecine  
Professeur de Clinique de Neurochirurgie  
Ancien Professeur d'Anatomie - Docteur ès Sciences

---

AVEC 304 FIGURES

---

*DEUXIÈME EDITION, REVUE ET AUGMENTÉE*

MASSON & C<sup>ie</sup> ÉDITEURS

120, Boulevard Saint-Germain, PARIS (VI<sup>e</sup>)

---

1971

---



*Tous droits d'adaptation,  
de traduction et de reproduction,  
par tous procédés,  
réservés pour tous pays.*

---

---

© 1971, Masson et C<sup>ie</sup>, Paris.

---

---

Imprimé en France.



## INTRODUCTION

---

**I**l existe de nombreux livres d'Anatomie et de Physiologie du Système Nerveux, mais peu rassemblent les connaissances de la structure et de la systématisation et leurs applications. Décrire un nerf ou une formation sans parler de sa fonction, de son exploration clinique, des troubles consécutifs à son atteinte et de son abord chirurgical est sans utilité et sans attrait.

De même que forme et fonction sont inséparables, les connaissances morphologiques et physiologiques sont indissociables, dans le Système Nerveux en particulier où la fonction s'intègre exactement dans la structure; cette union est indispensable à la pleine compréhension. L'étudiant, le médecin, le spécialiste doivent être instruits des applications de l'anatomie et de la physiologie du Système Nerveux; elles sont les guides pour explorer, déceler un déficit, localiser une lésion, dire sa nature, traverser les plans, trouver les bons repères...

Cet ouvrage fait partie d'un ensemble de quatre volumes composés dans le même esprit :

1. *Le Système Nerveux Central* (1967).
2. *Le Système Nerveux Périphérique* (1971).
3. *La Vascularisation et la Circulation de la Moelle Epinière* (1972) (à paraître).
4. *La Vascularisation et la Circulation de l'Encéphale* (1961) (réédition en préparation).

Le texte de ces ouvrages, bien qu'il ait été voulu très complet, pour que le spécialiste aussi bien que le praticien et l'étudiant puisse y trouver l'essentiel, a été allégé autant que possible. Les descriptions trop longues, l'énumération des variations et des anomalies, l'exposé des historiques encombrants et des théories périmées, les techniques d'exploration peu courantes ont été évités. Dans la complexité du Système Nerveux, plus qu'en tout autre chapitre, le choix, la simplification sont indispensables.

L'illustration est étroitement liée au texte. Elle a été réalisée avec la collaboration de M. DENIS COURRECH, technicien illustrateur médical. Les figures sont presque toutes originales.



*La deuxième édition du « Système Nerveux Périphérique », est un ouvrage entièrement refondu.*

*Le texte a été remanié, en particulier pour ce qui concerne le nerf optique, les nerfs oculo-moteurs, le trijumeau, le facial, l'auditif, les racines rachidiennes...*

*L'iconographie, déjà abondante, a été enrichie et certains dessins ont été refaits.*

*La première édition comprenait deux parties : les nerfs crâniens, les nerfs rachidiens. La deuxième édition est complétée par une troisième partie : les nerfs sympathiques.*

G. L.

---

# GÉNÉRALITÉS

## SUR LE SYSTÈME NERVEUX PÉRIPHÉRIQUE

—

Le système nerveux périphérique est constitué par les nombreux nerfs qui relient le système nerveux central au reste de l'organisme; ces nerfs *transmettent* l'influx nerveux dans le sens centripète et dans le sens centrifuge.

### CLASSIFICATION

Le système nerveux périphérique comprend deux ensembles de nerfs dont la structure, la distribution et les fonctions diffèrent :

**Les nerfs cérébro-spinaux** établissent nos relations avec le monde extérieur (vie de relation) sous le contrôle de notre conscience et de notre volonté. Ils agissent sur les éléments moteurs et sensitifs du soma, ce qui signifie qu'ils commandent aux muscles striés et transportent la sensibilité des revêtements cutané et muqueux.

Les **nerfs crâniens**, au nombre de 12 paires, naissent de l'encéphale, sortent du crâne par les orifices de la base; ils innervent essentiellement l'extrémité céphalique.

Les **nerfs rachidiens**, au nombre de 31 paires, naissent de la moelle, sortent du canal rachidien par les trous de conjugaison délimités par les pédicules vertébraux; ils innervent les parois du tronc et les membres.

Les nerfs cérébro-spinaux aboutissent par des voies immuables à des territoires sensitifs et moteurs fixes; leurs explorations clinique et opératoire, fondées sur la connaissance d'un trajet et d'une distribution peu soumis à variation, permettent de reconnaître de façon précise l'atteinte de tel ou tel nerf d'après l'apparition de déficits sensitif ou moteur déterminés.

**Les nerfs sympathiques** régissent les fonctions du monde intérieur de nos viscères (vie neurovégétative) indépendamment de notre volonté et de notre



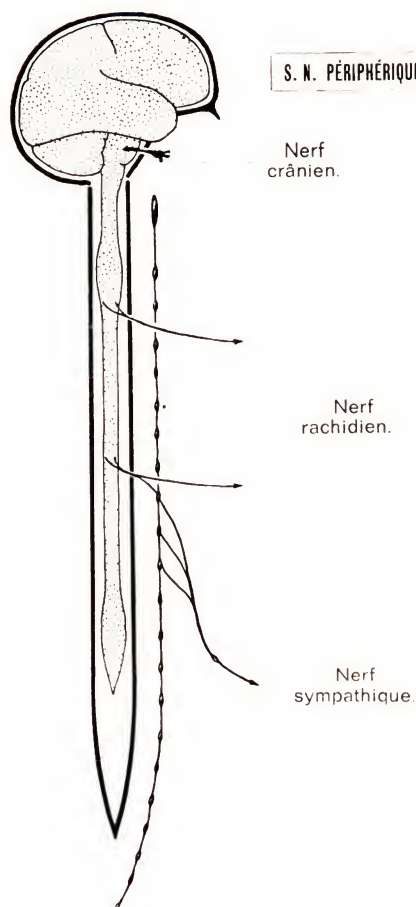

FIG. 1.

par des gaines. La microscopie optique a individualisé depuis longtemps ces formations, mais le microscope électronique a fourni de plus grandes précisions.

**Le nerf.** — Le tronc d'un nerf est entouré par une gaine ou névrilème; il est divisé en faisceaux de fibres. Chaque faisceau est entouré par une gaine lamelleuse appelée périnèvre; dans les faisceaux avec les fibres est un tissu intrafasciculaire : l'endonèvre; autour des faisceaux est un tissu périfasciculaire : l'épinèvre (A. Key et Retzius, 1876).

conscience (système autonome). Leur territoire s'étend à tous les organes : ils réalisent l'harmonie fonctionnelle, la « sympathie » réciproque des éléments qui constituent l'individu.

Ils comprennent une chaîne ganglionnaire reliée au système cérébro-spinal par des rameaux dits « communicants », des nerfs destinés aux viscères, aux vaisseaux, aux glandes et aussi à tous les éléments du soma (muscles, os, ligaments, peau...).

Les nerfs sympathiques se distribuent à des territoires mal délimités, l'influx qu'ils transportent est diffus, capable de passer par des voies détournées. L'exploration du sympathique est délicate et manque de précision : il s'agit d'une exploration de système et non de nerf.

## CONSTITUTION

Les nerfs périphériques sont constitués par les prolongements des cellules nerveuses situées dans le système nerveux central et dans les ganglions cranio-rachidiens et sympathiques. Chaque nerf se compose d'un certain nombre de fibres nerveuses entourées

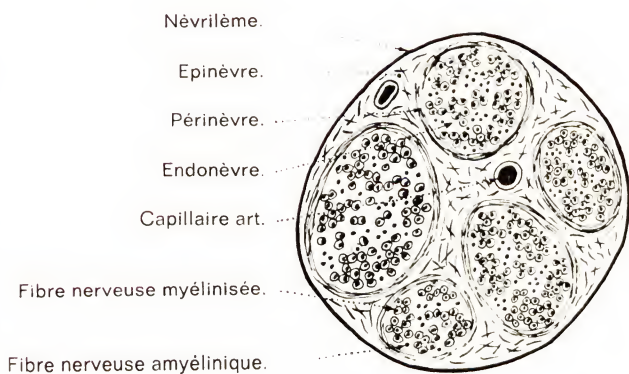

FIG. 2. — Coupe transversale d'un nerf.

— Le **périnèvre** est constitué par une dizaine de couches de cellules aplaties disposées circonférentiellement, séparées par des fibres collagènes et dont la morphologie est proche de celle des cellules de Schwann.

— L'**endonèvre** est dans les faisceaux nerveux, entre les fibres myéliniques et non myéliniques; il contient des cellules endothéliales, des capillaires, des fibroblastes et des fibres surtout collagènes orientées dans le sens longitudinal.

— L'**épinèvre** est essentiellement constitué de fibroblastes et de fibres collagènes orientées dans le grand axe du nerf. Dans la partie externe du périnèvre sont des capillaires et des lymphatiques.

Dans les atteintes traumatiques ou toxi-infectieuses du nerf, les épanchements hémorragiques ou séreux se font dans l'épinèvre et dissocient les faisceaux nerveux.

#### **La fibre nerveuse et ses gaines.**

La fibre nerveuse est le prolongement d'une cellule nerveuse appelée neurone. Le neurone est « l'unité structurale et fonctionnelle du système nerveux » (Ramon y Cajal). Du corps cellulaire dépend la vie de toutes les parties du neurone; lorsqu'il est atteint, la fibre nerveuse qui en part dégénère (voir *Le système nerveux central*, p. 23). Les fibres nerveuses sont toujours entourées par des cellules de Schwann.

**La fibre nerveuse.** — La particularité essentielle du cytoplasme de la fibre est la présence de fins filaments de 60 à 100 Å. Elle est entourée par une membrane cytoplasmique.

**La cellule de Schwann** entoure la fibre nerveuse qui est en quelque sorte « invaginée dans son cytoplasme » (G. Causey, 1960). La cellule est comme l'axone entourée par une membrane cytoplasmique. Le noyau est fusiforme; il ne contient pas de nucléole. Le cytoplasme contient des mitochondries peu nombreuses et un réticulum granulaire. La surface externe de la cellule de Schwann est revêtue d'une membrane basale qui passe d'une cellule à l'autre.

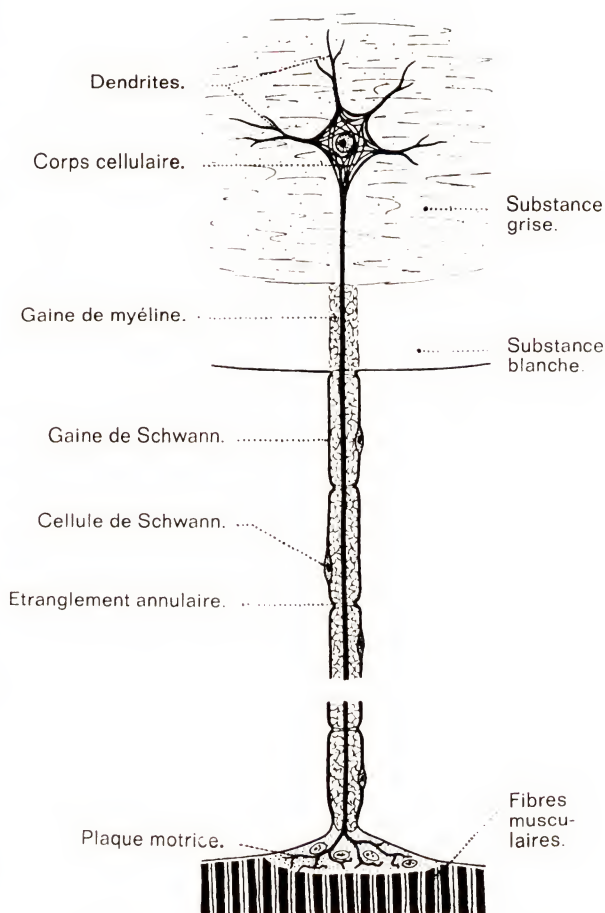

FIG. 3. — Le neurone et ses prolongements.  
La plaque motrice.



**La gaine de myéline.** — Certaines fibres sont entourées d'une gaine de myéline plus ou moins épaisse, d'autres en sont dépourvues.

**Les fibres amyéliniques.** Invaginées à l'intérieur de la cellule de Schwann, il peut y avoir plusieurs fibres. Fibres et cellules de Schwann sont séparées par leurs membranes cytoplasmiques. La membrane de la cellule de Schwann forme une invagination dans laquelle se loge la fibre ou axone qui paraît alors unie à la surface de la cellule par un mésaxone (mésio-axone) (fig. 4).

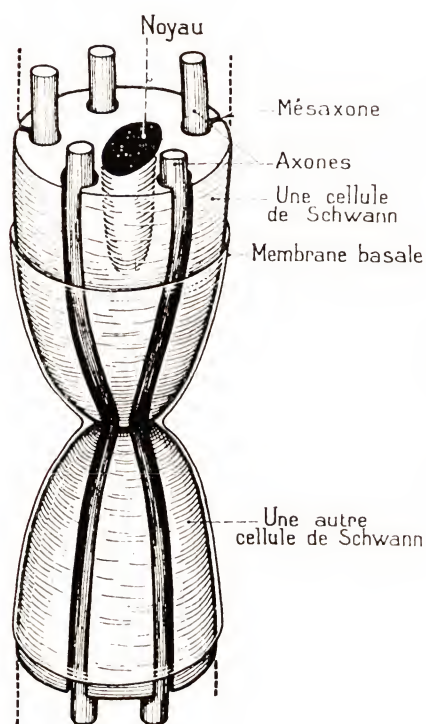

FIG. 4.

FIG. 4. — Reconstitution tridimensionnelle schématisée d'une fibre amyélinique.

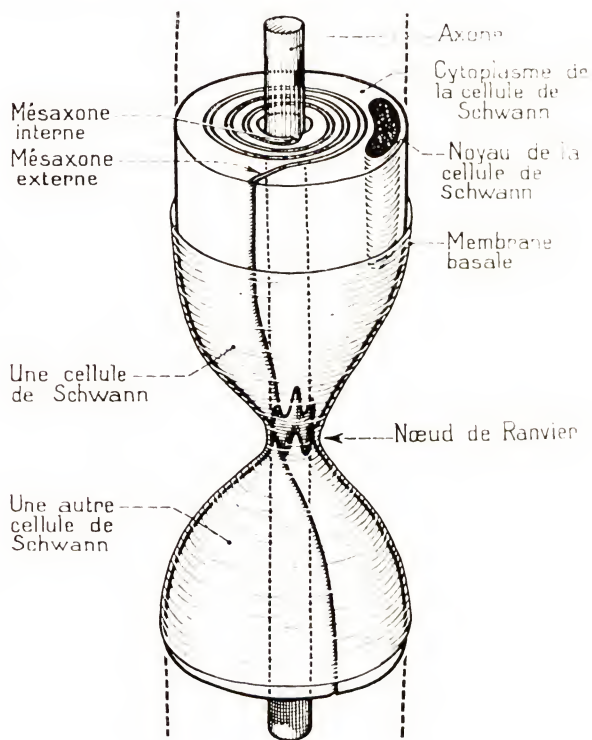

FIG. 5.

FIG. 5. — Reconstitution tridimensionnelle schématisée d'un nœud de Ranvier.

(D'après J. POIRIER et J. CHEVREAU.)

**Les fibres myéliniques.** A l'inverse des fibres amyéliniques où plusieurs axones sont associés à une cellule de Schwann, il n'existe en général qu'une fibre myélinisée par cellule de Schwann.

Le microscope électronique a permis à F. S. Sjostrand (1953) de découvrir la structure lamellaire de la gaine de myéline. Elle a une structure régulièrement spiralée; on admet que l'enroulement myélinique est le résultat de l'allongement du mésaxone qui s'invagine en spirale autour de l'axone. Au début, les différents tours du mésaxone sont séparés par le cytoplasme de la cellule de Schwann; ensuite, le cytoplasme intermédiaire disparaît et le mésaxone constitue la gaine de myéline (fig. 5). Les nœuds de Ranvier sont expliqués par le mode de formation de la myéline et par le fait que la longueur de chaque tour de spirale va en augmentant du centre à la périphérie.

On a classé les fibres d'après l'épaisseur de leur gaine de myéline. La classification électrophysiologique de Gasser et Erlanger est la plus généralement adoptée.

Les fibres nerveuses se divisent en trois catégories : 1° Les *fibres A* sont myélinisées, leur diamètre varie de 22  $\mu$  à 1  $\mu$ ; leur vitesse de conduction est de 6 à 120 m/seconde; elles appartiennent au système somatique ou cérébro-spinal. Les fibres du sous-groupe  $\alpha$ , les plus volumineuses, sont des fibres motrices; les fibres sensibles peuvent parfois aussi atteindre 20  $\mu$  de diamètre. Les fibres des sous-groupes  $\beta$  et  $\gamma$ , dont le diamètre peut descendre jusqu'à 1  $\mu$ , sont des fibres sensibles. 2° Les *fibres B* sont les fibres myélinisées du système végétatif; elles ont, au maximum, 3  $\mu$  de diamètre; leur vitesse de conduction est de 3 à 5 m/seconde. 3° Les *fibres C* sont les fibres amyéliniques du système végétatif, elles sont très fines (fibre de Remak); leur vitesse de conduction est de 0,5 à 2 m/seconde.

On peut constater que : dans la racine antérieure motrice, les fibres des différents types sont en nombre à peu près égal; dans la racine postérieure sensitive, les fibres à petite gaine sont plus nombreuses; dans les nerfs sympathiques, il y a surtout des fibres sans gaine de myéline (f. de Remak).

Dans une étude sur la constitution des nerfs crâniens (1954-1962), nous avons recherché si les fibres de nature différente ont un type histologique différent (voir tableau I, p. 22).

**Le ganglion cranio-rachidien.** — Sur la coupe d'un ganglion spinal ou crânien, on reconnaît trois zones : une enveloppe conjonctive en continuité avec le névrilème; une zone épaisse corticale où sont les cellules; une zone centrale axiale traversée par des faisceaux de fibres et où l'on trouve quelques îlots cellulaires (fig. 6 et 7).



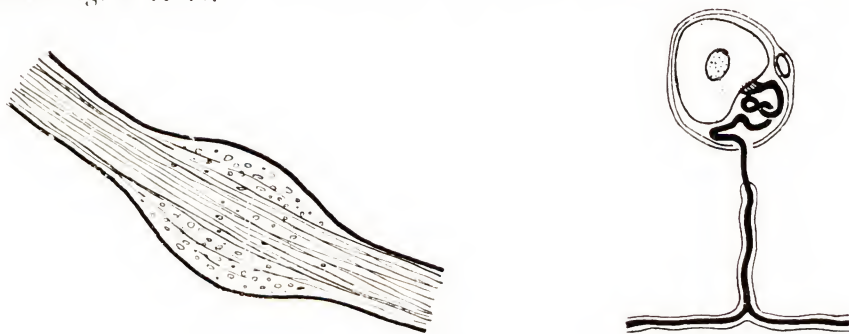

FIG. 6 et 7. — Coupe d'un ganglion spinal et d'une de ses cellules en T.

La cellule ganglionnaire type est de taille et de forme variables. Autour du corps cellulaire est une capsule péricellulaire, contre laquelle sont des corpuscules satellites étoilés ou fusiformes (Cajal). L'expansion unique de la cellule se pelotonne en un globule initial; une fois hors de la capsule elle s'entoure de myéline; après un bref trajet, elle se bifurque en T, une branche va vers la moelle, et l'autre vers la périphérie, d'où le nom donné à la cellule ganglionnaire de cellule en T pseudo-unipolaire.

## VASCULARISATION

**Les artères** viennent des artères voisines; la plupart sont grêles; leur importance dépend de celle du nerf : certains nerfs (sciatique, médian) ont des artères nettement individualisées.

En atteignant le nerf, l'artère se divise en une branche ascendante et une descendante qui s'anastomosent avec les voisines et constituent un vaisseau parallèle au nerf; ces artères longitudinales donnent des collatérales anastomosées qui se distribuent par l'espace interfasciculaire aux différents faisceaux du nerf. Ce système anastomotique représente une circulation collatérale capable parfois de rétablir la circulation devenue défectueuse, dans un membre par exemple. Malgré ces anastomoses, chaque artère est souvent indispensable à l'irrigation de son territoire, comme si elle était terminale.

Les artères des nerfs sont pourvues de filets vasomoteurs.

**Les veines** constituent rarement des troncs bien individualisés; elles se drainent le plus souvent dans les veines musculaires voisines.

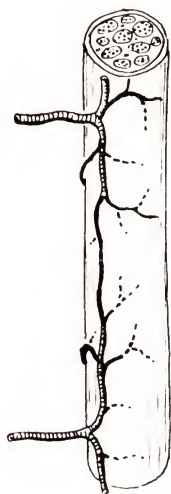

FIG. 8. — Vascularisation artérielle d'un nerf.

Une parfaite vascularisation des nerfs est indispensable à leur fonctionnement. Une diminution de l'apport sanguin par compression ou spasme artériels, par artérite, thrombose ou embolie, détermine des troubles de la conductibilité nerveuse et des troubles fonctionnels d'origine ischémique.

## SYSTÉMATISATION

Dans les nerfs cheminent trois sortes de fibres :

— **Les fibres motrices** ou efférentes transmettent l'influx du système nerveux central aux muscles striés du squelette, et contrôlent l'activité motrice volontaire. Leur neurone d'origine est dans la substance grise des cornes antérieures de la moelle pour les nerfs rachidiens, dans celle des noyaux du tronc cérébral pour les nerfs crâniens.

— **Les fibres sensitives** ou afférentes transmettent au névraxe l'influx né dans les récepteurs situés en surface (sensibilité extéroceptive) ou en profondeur, dans



les muscles, dans les articulations (sensibilité proprioceptive). Leur neurone est sur le trajet des racines sensibles dans les ganglions crâniens ou rachidiens.

— **Les fibres sympathiques** ou neurovégétatives innervent les muscles lisses des vaisseaux, des viscères et des poils, régissent la sécrétion des glandes, le fonctionnement des viscères, la trophicité des tissus. Les neurones sympathiques

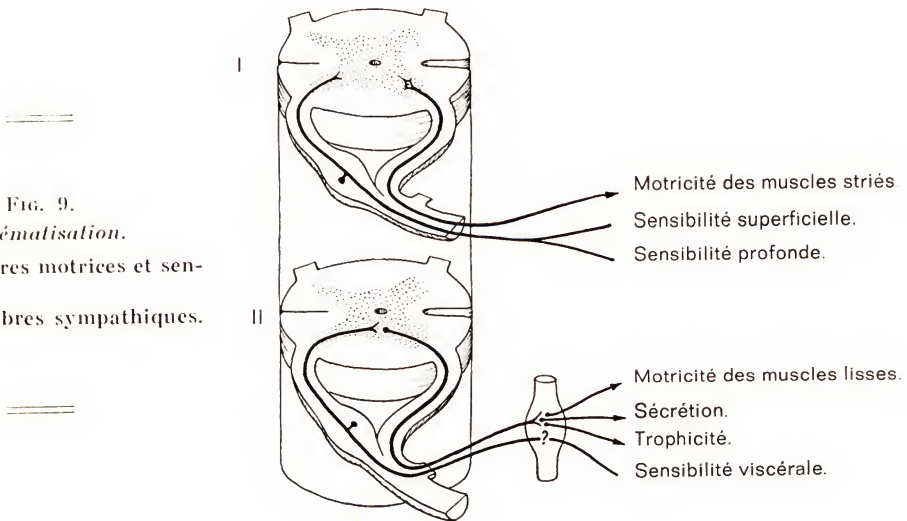

FIG. 9.

*Systématisation.*

I. — Les fibres motrices et sensitives.

II. — Les fibres sympathiques.

sont situés dans la moelle (n. préganglionnaire) et dans le ganglion sympathique (n. ganglionnaire). Un influx centripète né dans les parois viscérales (sensibilité interoceptive) chemine dans le système sympathique; la nature sympathique des fibres qui le transportent n'est pas admise par tous (v. p. 405).

## EXPLORATION CLINIQUE

Les nerfs peuvent être atteints comme les autres tissus par des lésions traumatiques, vasculaires, toxi-infectieuses et tumorales.

**Les lésions traumatiques.** — Comme en toute autre partie du système nerveux, cerveau, moelle... il y a lieu de distinguer plusieurs types de lésion : la simple contusion, la compression (par plâtre, garrot, fracture, cal), la section partielle, la section totale (par plaie, par armes). Sur le plan clinique il est souvent difficile de reconnaître, tout au moins au début, une interruption anatomique partielle ou totale du nerf d'un simple arrêt de conduction (voir plus loin).

**Les paralysies de posture.** — Une position anormale, une attitude prolongée d'un membre au cours desquelles un nerf est distendu ou comprimé contre un plan osseux, peuvent être l'origine de paralysie. Au membre supérieur, la compression du bras pendant le sommeil peut déterminer une paralysie radiale. Au membre inférieur, le croisement des jambes, l'acroupissement, l'agenouillement peuvent provoquer une paralysie du sciatique ou du sciatique poplité externe. Ces paralysies sont généralement passagères.

**Les lésions ischémiques** sont à rapprocher des traumatiques. Certaines névralgies, certains troubles moteurs, certains troubles sympathiques sont conditionnés par des phénomènes circulatoires générateurs d'hyperhémie ou d'ischémie : c'est en particulier l'ischémie due soit aux intempéries, froid, humidité, soit à la compression des vaisseaux nourriciers, soit aux affections vasculaires, qui est à l'origine des troubles; l'insuffisance d'apport sanguin provoque une névrite par anoxémie des cylindraxes. Les nerfs qui, dans leur trajet, empruntent un canal osseux (trijumeau, facial, nerfs rachidiens ou fibreux cubital, médian, sciatique poplité externe) sont particulièrement atteints. Le nerf congestionné, œdématisé est étranglé (névrodolite de Sicard). Les médications et les méthodes à effet vasomoteur sont efficaces; la libération du nerf est cependant parfois nécessaire.

**Les lésions toxi-infectieuses.** — Les névrites sont d'origine toxique (éthylque, chimique, professionnelle, diabète), infectieuse (diphtérie, typhoïde, virus...) ou avitaminique B...

Les névrites localisées affectent un nerf ou un groupe de nerfs. Les *polynévrites* atteignent plusieurs groupes de nerfs. Tout le neurone périphérique est atteint. Une névrite est parfois associée.

Les manifestations cliniques sont composées par : des douleurs et paresthésies, des troubles sensitifs, une paralysie flasque de type périphérique avec atrophie musculaire et réaction de dégénérescence, parfois des troubles vaso-moteurs et trophiques.

**Les tumeurs des nerfs.** — Les tumeurs développées aux dépens du tissu nerveux lui-même sont rares. Elles prennent généralement naissance sur les nerfs sympathiques : le gangli-neurome est la variété la plus fréquente. Elles sont situées dans le médiastin, dans l'espace rétropéritonéal, ou sous la peau.

Les tumeurs développées aux dépens des cellules de la gaine de Schwann (neurinome, ou Schwannome) sont situées électivement sur certains nerfs : le nerf auditif en particulier. Elles sont habituellement bénignes, leur transformation sarcomateuse est rare. Dans la maladie de Recklinghausen ou neurofibromatose, les tumeurs sont multiples, sous-cutanées ou profondes, associées à des modifications de la pigmentation cutanée.

La section anatomique et l'interruption fonctionnelle d'un nerf se manifestent par une atteinte des fonctions motrices, sensitives, réflexes et végétatives.

**1° La fonction motrice.** — Un déficit moteur appelé paralysie ou parésie (s'il s'agit d'une simple diminution de la force) ne doit pas être confondu avec une gêne fonctionnelle secondaire à une douleur, à un œdème, à des adhérences, à une ankylose, à des contractures...

L'examen doit apprécier : a) L'attitude du segment ou du membre atteint (chute du pied, de la main...).

b) Les mouvements actifs. Il suffit parfois (surtout pour les lésions centrales) d'interroger la motilité globale d'un membre. Il faut d'autres fois (surtout pour les lésions périphériques) étudier la motilité de chaque groupe musculaire et même de chaque muscle. Pour déterminer l'état d'une fonction motrice on peut demander au patient de réaliser le mouvement tandis qu'on s'y oppose, ou lui demander de résister aux mouvements qu'on cherche à lui imposer. Quand un mouvement particulier dépend de l'intégrité d'un seul muscle, la paralysie est aisément reconnue. Quand, au contraire, plusieurs muscles participent au mouvement exploré le déficit ne se manifeste que par une diminution de l'amplitude et de la force de ce mouvement, qu'il faut apprécier soit en comparant avec le côté opposé, soit en palpant le muscle examiné ou son tendon pour apprécier sa contraction.

c) L'examen doit être complété : par l'appréciation de la motilité passive, de la force musculaire au dynamomètre, du volume musculaire (y a-t-il atrophie ?), du tonus musculaire (hypotonie ou hypertonie).

2° *La fonction sensitive.* — Son atteinte se manifeste :

a) Par des SIGNES SUBJECTIFS : Douleurs ou paresthésies (engourdissements, fourmillements, crampes). Ils accompagnent en général une lésion irritative ou une section partielle. Une section totale peut, en effet, être au contraire indolore, à moins qu'il n'existe une cicatrice englobante ou un névrome sur le bout central.

Il y a lieu de distinguer : Les douleurs de type cérébro-spinal (ou névralgie) qui se caractérisent par des paroxysmes douloureux, situés dans le territoire d'un nerf sensitif : trijumeau, glosso-pharyngien, laryngé, occipital, cubital, intercostal, phrénique, sciatique, coccygien. Les douleurs sympathiques de siège imprécis, diffus et diffusant, de caractère vague, du type cuisson (causalgie) ou pression, accompagnées de troubles vasomoteurs, sudomoteurs, trophiques, et survenant surtout lors de l'atteinte de nerfs riches en filets sympathiques (médian, cubital, sciatique poplitée interne).

b) Par des SIGNES OBJECTIFS : Ils portent sur la sensibilité superficielle : tact (anesthésie ou hypoesthésie), douleur (analgésie ou hypoalgésie), température... ou sur la sensibilité profonde : pression, poids. La délimitation du déficit sensitif a un intérêt localisateur : dans cette recherche, il faut toujours tenir compte de l'innervation de compensation fournie par les nerfs voisins; les territoires nerveux se chevauchent et l'anesthésie ne correspond jamais à la totalité du territoire du nerf lésé.

3° *Les réflexes* correspondant aux territoires intéressés sont modifiés par interruption des arcs moteurs ou sensitifs; les réflexes peuvent être diminués ou abolis. C'est ainsi, par exemple, qu'une lésion du trijumeau modifie le réflexe cornéen, une lésion du radial le réflexe tricipital, une lésion du crural le réflexe rotulien...

4° *Les fonctions neurovégétatives* sont plus particulièrement touchées lors de l'atteinte de certains nerfs : trijumeau, médian, cubital, sciatique poplitée interne :

1° Les troubles trophiques sont dus à l'atteinte des activités nutritives et métaboliques des tissus, peau, muscles, os, articulations : ils sont surtout marqués sur le revêtement cutané : peau sèche, écailleuse ou lisse, chute des cheveux, des poils, des ongles, ulcérations, cicatrisation lente des plaies, etc...

2° Les troubles vasomoteurs se manifestent par pâleur, cyanose, chaleur, froid, œdème.

3° Les troubles sudomoteurs se traduisent par l'anhydrose et la sécheresse, ou plus rarement, au contraire, par l'hyperhydrose. Ce dernier phénomène est un signe d'irritation sympathique et non de déficit.

4° Les troubles sécrétoires, portant sur la salivation, la lacrymation, peuvent apparaître lors de l'atteinte de certains nerfs crâniens (V, VII, IX).

5° Les troubles de la motricité intrinsèque de l'œil sont particuliers à l'atteinte du nerf moteur oculaire commun et du premier nerf thoracique...



## EXPLORATION ÉLECTRIQUE

Les moyens cliniques ne permettent pas toujours de distinguer l'interruption fonctionnelle et la section du nerf; l'électrodiagnostic et l'électromyographie complète efficacement l'apport clinique.

*1° L'électrodiagnostic.*

**Les courants utilisés.** — Le courant continu, dit galvanique, produit une contraction passagère du muscle à l'ouverture et à la fermeture du circuit et non pendant le passage du courant. Le courant discontinu, dit faradique, produit une contraction tonique continue, due à la répétition des stimuli; elle ne cesse que lorsque le courant est coupé. La chronaxie est le temps minimum nécessaire pour qu'un courant électrique produise la stimulation du nerf ou du muscle. La rhéobase est le courant minimum nécessaire à la stimulation.

**Le point d'excitation.** — Le nerf peut être stimulé sur tout son trajet. Le muscle est surtout excitable à son « point moteur » qui présente le point de plus grande concentration des terminaisons nerveuses et correspond approximativement à la projection sur la peau de la pénétration du nerf dans le muscle.

Quand le neurone périphérique est atteint au niveau de son corps cellulaire ou de son cylindraxe, l'excitabilité électrique est modifiée : si le nerf ne répond pas aux stimulations faradiques, mais répond encore aux galvaniques, on dit qu'il y a réaction de dégénérescence : R. D. partielle; s'il y a absence de contraction aux deux types de courant, on dit qu'il y a R. D. totale. La R. D. partielle existe dès le début d'une lésion nerveuse; la R. D. totale n'apparaît que vers les 10<sup>e</sup> et 14<sup>e</sup> jours; ce délai correspond à la dégénérescence du nerf. Lorsqu'il y a R. D. totale, la régénération du nerf est hypothétique, et si elle se fait, elle sera longue. Dans les lésions du neurone central, dans les paralysies fonctionnelles (pithiatique) il n'y a pas de modifications de l'excitabilité électrique du nerf.

Les méthodes d'exploration électrique permettent non seulement d'apprécier l'importance de la lésion d'un nerf, mais aussi de déterminer la qualité de sa réparation.

La résistance électrique de la peau est mesurée avec un appareil appelé dermomètre (Richter). Une surface cutanée dépourvue de nerfs a une résistance électrique plus élevée que normalement; ce phénomène est dû à l'absence des fluides et électrolytes qui existent dans la peau normale. On admet que la résistance cutanée dépend de l'activité des glandes sudoripares qui sont innervées par les fibres sympathiques des nerfs.

*2° L'électromyographie.*

L'électromyographie permet de connaître le fonctionnement des éléments qui constituent l'unité motrice : motoneurone, fibre motrice, plaque motrice, fibre musculaire.

Au repos, la membrane de la fibre musculaire est polarisée; l'extérieur est

positif, l'intérieur est négatif. Il existe une différence de potentiel ( $90 \mu$ ) entre l'extérieur et l'intérieur. Lorsque la fibre musculaire se contracte, il se crée une dépolarisation et une négativation de la paroi externe créant des circuits électriques locaux, d'une zone positive à une zone négative ou dépolarisée. Cette onde de dépolarisation qui se propage de proche en proche est à l'origine d'une différence de potentiel dont la détection, l'amplification (car elle est très faible : quelques microvolts à millivolts) et l'enregistrement sont le but de l'électromyographie.

Une électrode plantée dans un muscle recueille à chaque influx nerveux émané du motoneurone une variation de potentiel, qui correspond à la sommation des variations de potentiel des fibres musculaires topographiquement voisines d'une même unité. Ce potentiel qui pulse à basse fréquence est le potentiel d'unité motrice. L'électromyographie apprécie sa forme, mono-, bi-, tri- ou polyphasique; son amplitude : 700 microvolts à 1 millivolt, variable selon la position de l'aiguille; sa durée : 5 à 10 millisecondes, variable avec les muscles examinés; sa fréquence : inférieure à 18-20 cycles/seconde.

*a) L'électromyographie de détection.* — Les potentiels d'unité motrice sont recueillis par des électrodes enfoncées dans les muscles choisis pour l'examen et donnent naissance à un signal sonore, visible sur un scope et enregistré lorsqu'il est significatif. Le son et le scope permettent de diriger l'aiguille dans le muscle et de rechercher, dans un muscle atrophié par exemple, une unité motrice efficace.

*b) L'électromyographie de stimulation. La mesure de la conduction motrice.* — Le nerf est stimulé à une distance connue de son extrémité musculaire et à l'endroit supposé de son éclatement en filets terminaux : on enregistre le temps qui sépare la stimulation de la réponse musculaire. On calcule ainsi la vitesse de conduction nerveuse et la latence distale. La vitesse de conduction s'exprime en m/s et varie selon le nerf examiné de 40 à 70 m/s. La latence distale correspond au temps mis par l'influx nerveux pour parcourir les filets terminaux et franchir la plaque motrice. Elle est de l'ordre de 3 à 7 millisecondes. La stimulation permet donc de détecter une fibrillation provoquée, de mesurer la vitesse de conduction des fibres motrices, normale dans les atteintes du neurone et au contraire, diminuée dans les atteintes névritiques ou radiculo-névritiques.

Les mesures de conduction sensitives, d'une pratique moins courante, se heurtent aux difficultés de recueillir des potentiels propagés le long des fibres sensitives.

## ABORD CHIRURGICAL

Les nerfs périphériques crâniens, rachidiens et sympathiques peuvent être abordés par infiltration ou par découverte opératoire.

Les *infiltrations* interrompent l'influx nerveux de façon temporaire (solution anesthésique) ou durable (alcool).

La *découverte opératoire* des nerfs périphériques est de pratique courante. La découverte des nerfs rachidiens est, en général, superposable à celle très

classique de leurs artères satellites; la voie du chirurgien passe suivant des lignes d'incision à travers des interstices musculaires. Celle de la portion intra-crânienne des nerfs crâniens correspond à l'exploration de l'étage antérieur du crâne pour les nerfs olfactif et optique, de l'étage moyen pour le trijumeau, de l'étage postérieur pour les six derniers nerfs.

L'exploration chirurgicale des nerfs périphériques trouve ses indications :

1° Dans les lésions traumatiques. On peut soit libérer un nerf pris dans des adhérences ou comprimé par un fragment osseux, soit réparer une section par suture ou par greffe. L'intervention doit être aussi précoce que possible. La régénération est lente (1 mm environ par jour); le retour de la sensibilité précède celui de la motilité.

2° Dans les lésions tumorales le but est d'extirper une tumeur développée aux dépens du nerf (névrome vrai) ou de sa gaine (schwannome). La tumeur a parfois dissocié, étiré les fibres du nerf sans les détruire; il faut les ménager au maximum si la tumeur est bénigne; le tronc nerveux doit être sacrifié au contraire si elle est maligne.

3° Dans certains cas, on peut, par la section, traiter non la lésion d'un nerf mais un trouble fonctionnel situé dans son territoire. La section d'un nerf sensitif peut interrompre l'influx douloureux de certaines douleurs intenses et tenaces (névralgie trijéminal, occipitale, coccygienne...). La section d'un nerf moteur paralyse un muscle dans le but soit de mettre au repos le territoire qui en dépend (n. phrénique et diaphragme), soit de diminuer une contracture gênante (n. obturateur et muscles adducteurs), soit de supprimer un spasme musculaire pénible (VII et spasme facial, XI et spasme des muscles cervicaux ou torticollis).



*PREMIÈRE PARTIE*

LES NERFS CRANIENS

---



## CHAPITRE PREMIER

# ANATOMIE GÉNÉRALE

Douze paires de nerfs crâniens naissent des différents segments de l'encéphale, sortent du crâne par les trous de la base, se distribuent à des territoires moteurs et sensitifs fixes. Dans l'ordre de leur émergence, on les appelle :

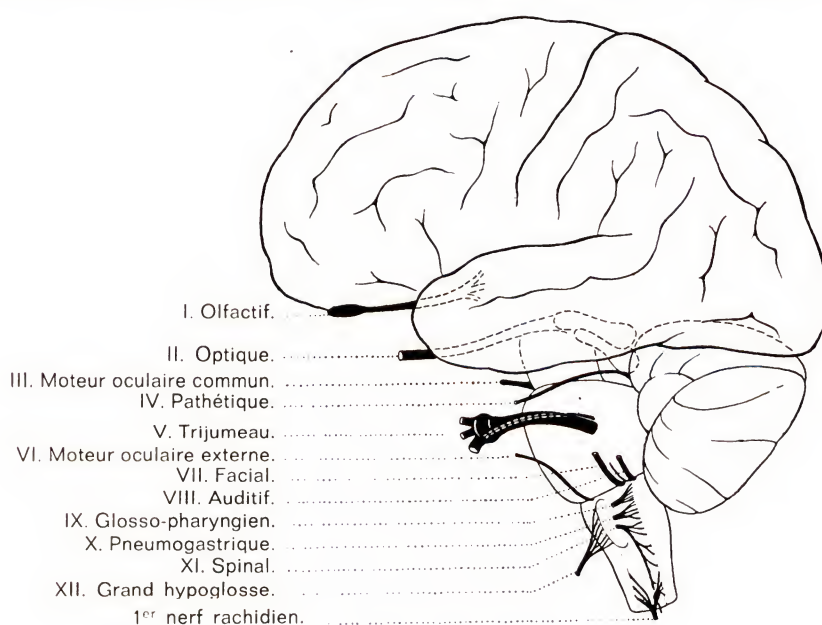

FIG. 10. — Les nerfs crâniens.

## CLASSIFICATION FONCTIONNELLE

Alors que les nerfs rachidiens sont tous mixtes, c'est-à-dire moteur et sensitif, les nerfs crâniens se divisent en : Nerfs *sensoriels* : I (olfaction), II (vision), VIII (audition). Nerfs *moteurs* (1) : III, IV, VI, XI, XII. Nerfs *mixtes*

(1) On admet toutefois que les nerfs moteurs peuvent transporter les fibres de la sensibilité proprioceptive des muscles innervés.



ou complets : V, VII, IX, X; ces derniers nerfs sont en effet non seulement porteurs de fibres motrices, sensibles, sensorielles (VII et IX gustation), mais aussi de fibres neurovégétatives (parasymphathique crânien).

## GÉNÉRALITÉS

Les deux premiers nerfs, l'olfactif et l'optique, ne sont pas, en réalité, de vrais nerfs, mais représentent des faisceaux du névraxe extériorisés. Bulbe olfactif, bandelette olfactive et racines olfactives constituent le lobe olfactif qui est une portion extériorisée du rhinencéphale. Rétine, nerf optique, chiasma optique, bandelette optique forment le lobe visuel qui est une portion extériorisée du mésodiencephale.

**Emergence** (ou origine apparente). — Les dix autres nerfs naissent de la face antérieure du tronc cérébral où sont leurs noyaux d'origine. Seul le IV naît de la face postérieure. Le XI<sup>e</sup> nerf a de plus une racine médullaire, issue des premiers segments cervicaux de la moelle (fig. 11).

**Le trajet** des nerfs crâniens se divise en : 1° un segment intra-crânien, situé entre l'émergence du névraxe et l'orifice de la base du crâne; 2° la traversée de la base du crâne; 3° un segment extra-crânien de longueur variable.

**Territoire** : les nerfs crâniens se distribuent essentiellement à l'extrémité céphalique, c'est-à-dire à la tête et au cou. Le pneumogastrique a un territoire beaucoup plus vaste qui s'étend aussi aux viscères thoraciques et abdominaux.

**Le volume** des nerfs est très variable : le plus gros est le trijumeau; le plus long est le pneumogastrique; le plus grêle est le pathétique.

## RAPPORTS GÉNÉRAUX

1° **Avec le névraxe.** — L'émergence des nerfs crâniens sera étudiée en détail à propos de chaque nerf. Constatons simplement que les nerfs crâniens sont dans leur ensemble situés sous le cerveau et devant le tronc cérébral.

2° **Avec les vaisseaux de la base.** — Dès leur émergence, les nerfs crâniens les côtoient. Le I et le II sont proches de l'artère cérébrale antérieure; le II est contre la carotide interne à sa sortie du sinus caverneux et est accompagné par l'artère ophtalmique; le III et le IV voisinent la communicante postérieure et la portion caverneuse de la carotide interne; le VI est accolé à cette portion; le V est croisé par la cérébelleuse supérieure; le VII et le VIII par la cérébelleuse moyenne; les IX, X et XI nerfs par la cérébelleuse inférieure; le XII par la vertébrale... (fig. 11).

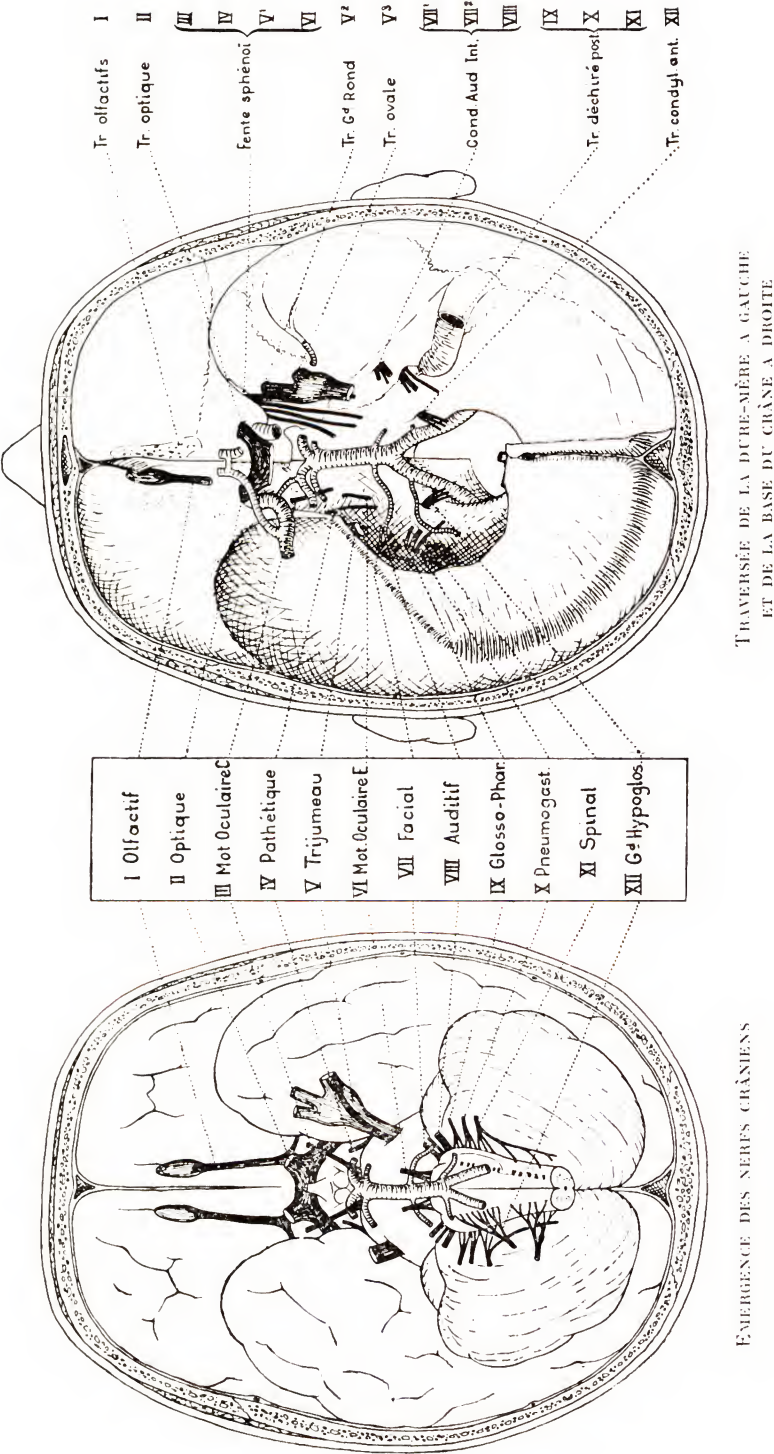

Fig. 11. — *Emergence et rapports des nerfs crâniens.*

3° **Les méninges** sont traversées par les nerfs; elles leur constituent des gaines. Les nerfs cheminent dans les cisternes basales qui sont des dilatactions des espaces sous-arachnoïdiens : les II et III sont dans la citerne opto-chiasmatique; les V, VII, VIII, IX, X, XI dans la citerne de l'angle ponto-cérébelleux...

4° **Les orifices de la base.** — Les nerfs crâniens sortent du crâne soit par des orifices particuliers pour le tronc du nerf (II par le trou optique, XII par le canal condylien antérieur), soit par des orifices particuliers pour chacune de leurs terminales (I par les trous olfactifs, V par la fente sphénoïdale et les trous grand rond et ovale), soit par des orifices communs où ils se groupent (III, IV, VI et V<sup>1</sup> par la fente sphénoïdale, VII et VIII par le conduit auditif interne, IX, X et XI par le trou déchiré postérieur)...

Ces rapports expliquent que dans les premiers centimètres de leur trajet, les nerfs crâniens puissent être comprimés par des tumeurs du névraxe, par des malformations vasculaires (anévrisme), par des tumeurs des méninges (ménin-giome) ou des cloisonnements méningés, ou par des tumeurs de la base du crâne (sarcome, chondrome).

L'association de l'atteinte de plusieurs nerfs crâniens constitue les très classiques syndromes basilaires. Les principaux sont : le syndrome de la fente sphénoïdale et de la paroi externe du sinus caverneux, III, IV, V<sup>1</sup> et VI; le syndrome de la pointe du rocher (ou de Gradenigo) V et VI; le syndrome de l'angle ponto-cérébelleux V, VII et VIII; le syndrome du trou déchiré postérieur IX, X et XI; le syndrome condylo-déchiré postérieur IX, X, XI et XII; le syndrome total de Garcin.

## DÉVELOPPEMENT

Toute tentative d'homologie entre les nerfs crâniens et les nerfs rachidiens est à rejeter.

1° Dans la tête, il n'y a plus de segmentation métamérique alors qu'elle persiste encore dans le tronc.

2° L'évolution du mésoderme céphalique diffère de celle du mésoderme du tronc.

3° Les organes des sens se branchent sur certains nerfs crâniens.

4° La tête et le tronc, bien délimités pendant les premiers stades, s'interpénètrent ensuite : un certain nombre de somites du tronc (les 7°, 8° et 9°) sont absorbés par la tête et, par contre, le pneumogastrique étend son territoire dans le tronc.

**Les nerfs olfactif et optique.** — Les nerfs olfactif et optique ne sont pas de vrais nerfs crâniens : ce sont des cordons blancs extériorisés. Le I vient de la première vésicule cérébrale ou prosencéphale, il se met en rapport avec la placode olfactive de la muqueuse pituitaire (v. p. 27). Le II dérive de la deuxième vésicule cérébrale ou diencéphale; il prend contact avec la placode optique... (v. p. 37).



**Les nerfs moteurs.** — Le développement des nerfs moteurs dépend de celui des ébauches musculaires.

a) Sur toute la hauteur du *tronc* de l'embryon, le mésoderme se divise d'arrière en avant en trois parties qui sont : 1° L'épimère ou somite dont la partie musculaire ou myotome donne naissance aux fibres striées du tronc et des membres. 2° Le mésomère ou pièce intermédiaire où apparaissent les organes excréteurs. 3° L'hypomère ou lame latérale (clivée en deux feuillets qui limitent la cavité coelomique) d'où dérivent le tissu conjonctif, les fibres lisses des viscères et des vaisseaux.

Il n'y a donc, *au niveau du tronc*, qu'une sorte de muscle d'origine somitique innervé par une sorte de nerf : les nerfs rachidiens qui sont tous nerfs mixtes.

b) Au niveau de l'*extrémité céphalique*, l'évolution du mésoderme est différente : 1° Certains somites, 4°, 5°, 6°, disparaissent entièrement; d'autres, rudimentaires d'ailleurs, donnent naissance à des muscles : les 1°, 2°, 3° aux muscles de l'œil, les 7°, 8°, 9° aux muscles de la langue. 2° La pièce intermédiaire disparaît. 3° La lame latérale est profondément modifiée, découpée en segments par les poches branchiales; contrairement à ce qui se passe dans le tronc, chaque segment ainsi isolé (arc branchial) donne naissance à des muscles striés (Balfour).

Il y a donc dans la *tête* deux sortes de muscles et deux sortes de nerfs. (Classification de Van Wijhe.)

1° Les muscles dérivés des somites, muscles de l'œil et de la langue, sont innervés par des nerfs purement *moteurs* ou *nerfs ventraux* : III, IV, VI, XII.

2° Les muscles dérivés des lames latérales ou d'origine branchiale, muscles masticateurs, peauciers, pharyngés, laryngés, sont innervés par des nerfs *mixtes* ou *nerfs dorsaux*, V, VII, IX, X, XI; en réalité X et XI bulbaire constituent en effet un même nerf : le vago-spinal (p. 182).

Les muscles dérivés du mésoderme d'un même arc et leurs revêtements cutanés ou muqueux ont un nerf propre : le 1<sup>er</sup> arc ou arc mandibulaire est innervé par le V, le 2<sup>e</sup> arc ou hyoïdien par le VII, le 3<sup>e</sup> arc par le IX, les 4<sup>e</sup> et 5<sup>e</sup> arcs par les X et XI. En réalité, les territoires mal délimités chevauchent par endroit, en particulier au niveau des muscles du pharynx et du voile du palais. Les nerfs des arcs branchiaux s'envoient mutuellement d'importantes et constantes anastomoses.

**Les nerfs sensitifs.** — Les nerfs sensitifs dérivent de la *crête ganglionnaire* crânienne. Elle apparaît plus précocement que celle du tronc et se divise en 4 tronçons d'autant plus volumineux que plus antérieurs qui sont les ébauches du V, de l'acoustico-facial, du IX et du X. Alors que les ganglions des nerfs rachidiens sont uniquement formés par la crête ganglionnaire, ceux des nerfs crâniens sont aussi constitués par des zones épaissies de l'ectoderme céphalique appelées *placodes* qui viennent faire corps avec l'ébauche ganglionnaire.

Le ganglion de Gasser résulte de la fusion de deux ébauches qui chez les Vertébrés inférieurs restent séparées, une annexée est au nerf ophtalmique, l'autre au nerf maxillo-mandibulaire. Au niveau de chaque ébauche se développe une placode, l'une renflée, volumineuse s'accrole à l'ébauche ophtalmique, l'autre plus réduite à l'ébauche maxillo-mandibulaire. Ébauches et placodes forment le ganglion définitif. Le V se divise en trois digitations qui cheminent entre ecto-

derme et mésoderme ; la première va vers l'ébauche du globe oculaire; la deuxième aborde la face externe du somite prémandibulaire; la troisième, plus volumineuse, longe la face externe du somite mandibulaire et pénètre dans l'arc mandibulaire.

L'ébauche ganglionnaire acoustico-faciale : les ganglions de l'auditif dérivent de la crête ganglionnaire et, sans doute, surtout de la placode auditive. Sur l'embryon de 7 mm, on distingue deux masses : une supérieure donne le nerf de l'utricule et des ampoules des canaux semi-circulaires supérieur et externe, une inférieure donne le nerf du saccule et de l'ampoule du canal semi-circulaire postérieur. Un groupe cellulaire se différencie pour donner le ganglion spiral.

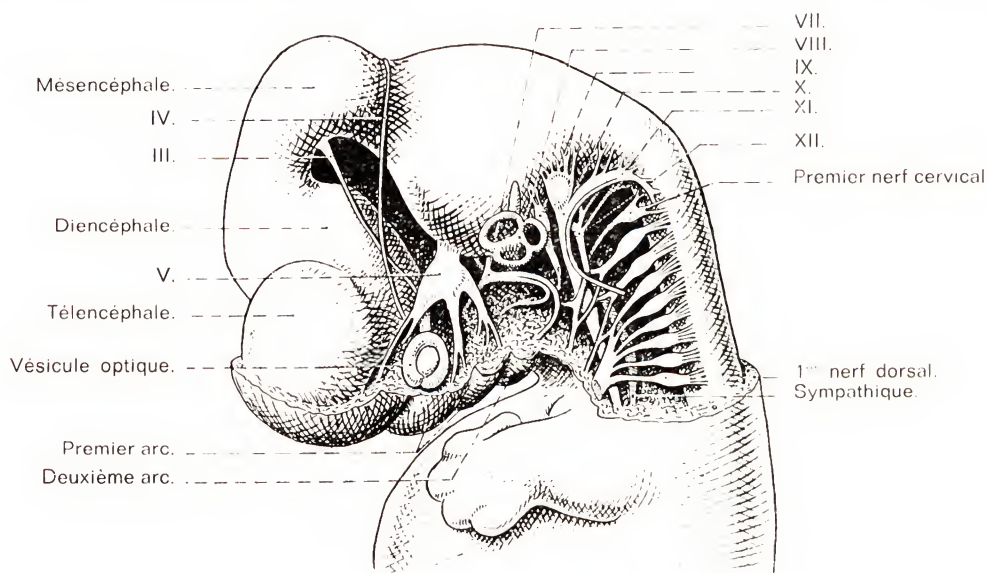

FIG. 12. — Nerfs crâniens et rachidiens cervicaux d'un embryon de 15 mm.  
(D'après HAMILTON, BOYD et MOSSMAN.)

Le ganglion géniculé du facial vient de la crête ganglionnaire et de la placode. Le VII passe en dehors du somite hyoïdien et pénètre dans l'arc hyoïdien.

Le ganglion du IX se développe aux dépens d'éléments de la crête ganglionnaire et de deux placodes; le nerf se dirige vers le 3<sup>e</sup> arc branchial.

Les ganglions du X isolés ou réunis en une seule masse ont une origine semblable, et se dirigent plus tardivement vers les 4<sup>e</sup> et 5<sup>e</sup> arcs.

Les territoires sensitifs primitifs subissent des bouleversements. Le territoire cutané du V s'étend, ceux du VII, du IX, du X se réduisent au contraire, au point de disparaître presque et de se confondre; c'est, en particulier, ce qui se passe dans la région auriculaire où VII, IX et X se rencontrent. Les territoires muqueux s'intriquent aussi et dans la région de l'isthme du gosier, du voile du palais et de la base de la langue on rencontre les V, VII, IX et X relativement groupés (fig. 111).

## CONSTITUTION

On a souvent tenté de classer les fibres en divers types d'après l'épaisseur de leur gaine de myéline et d'attribuer à chacun de ces types une signification particulière. Gasser et Erlanger ont divisé les fibres nerveuses en trois catégories : les fibres A myélinisées, avec trois sous-groupes  $\alpha$ ,  $\beta$ ,  $\gamma$ , appartiennent au système somatique cérébro-spinal; les fibres B sont les fibres myélinisées du système végétatif; les fibres C sont les fibres amyéliniques du système végétatif (fibres de Remak). Parmi les fibres du groupe A (diamètre variant de 22 à 1  $\mu$ ) et dans le sous-groupe  $\alpha$ , les fibres les plus volumineuses sont les fibres motrices, bien que des fibres sensitives puissent atteindre 20  $\mu$  de diamètre; les fibres des sous-groupes  $\beta$  et  $\gamma$ , dont le diamètre peut descendre jusqu'à 1  $\mu$ , sont des fibres sensitives.

Partant de ces données, nous avons étudié la constitution des nerfs crâniens. Ces nerfs étant soit moteurs, soit sensoriels, soit mixtes, il nous a paru intéressant de rechercher en les comparant s'il y a correspondance entre la nature des fibres et leur aspect histologique. Dans ce but, nous avons étudié, après imprégnation osmique, les fibres nerveuses de chaque nerf crânien et établi pour chacun d'eux l'histogramme des différentes catégories de fibres qui les constituent (G. Lazorthes et coll., 1954-1962). Une telle étude générale de tous les nerfs crâniens n'a, à notre connaissance, jamais été réalisée.

**1° Les nerfs sensoriels.** — Le nerf olfactif et le nerf optique ont pratiquement le même histogramme. La très grande majorité de leurs fibres est comprise entre 1 et 4  $\mu$ . L'aspect des coupes, très monotone, ne ressemble à aucun autre nerf crânien. Cela ne doit pas surprendre puisqu'ils ne sont pas de vrais nerfs mais des cordons blancs extériorisés. Les coupes de ces nerfs sont en réalité pratiquées sur les cylindraxes des deutoneurones, alors que pour tous les autres nerfs sensitifs (le VIII y compris), elles intéressent ceux des protoneurones.

Pour cette raison, il est surprenant que l'histogramme du VIII soit voisin de ceux du I et du II si ce n'est qu'il est légèrement décalé vers la droite. On doit noter que l'histogramme du cochléaire, nerf sensoriel vrai, ressemble plus à ceux des nerfs olfactif et optique qu'à celui du nerf vestibulaire dont le profil est plus proche d'un histogramme de nerf sensitif.

De façon indiscutable, l'histogramme des trois nerfs sensoriels démontre une prédominance des fibres de très petite taille et ne ressemble en rien à celui des autres nerfs crâniens.

**2° Les nerfs moteurs.** — La juxtaposition des histogrammes des trois nerfs oculo-moteurs montre de façon évidente leur quasi-similitude. Les histogrammes occupent tout l'éventail des calibres, mais avec une forte prédominance pour les fibres entre 10 et 14  $\mu$ .

L'histogramme du grand hypoglosse, c'est-à-dire l'histogramme d'un nerf moteur pur, rappelle ceux des nerfs oculo-moteurs.

Il n'est pas étonnant que les histogrammes des III<sup>e</sup>, IV<sup>e</sup>, VI<sup>e</sup> et XII<sup>e</sup> soient identiques, puisque ces nerfs naissent dans le tronc cérébral de la même colonne nucléaire motrice.



3° **Les nerfs mixtes.** — Le nerf trijumeau et le nerf facial sont tout à fait intéressants à étudier et à comparer puisque les deux contingents sensitif et moteur au niveau où nous pratiquons nos coupes sont absolument séparés et puisque cette disposition nous permet d'étudier un nerf sensitif et un nerf moteur à l'état pur.

Nous avons comparé les deux contingents sensitifs et les deux contingents moteurs. La lecture de l'histogramme du trijumeau nous montre que le contingent sensitif s'inscrit à gauche dans les colonnes des petites fibres, le contingent moteur s'inscrit à droite dans les colonnes des grosses fibres. La lecture du facial nous permet de faire des constatations absolument semblables. La juxtaposition des deux contingents sensitifs et des deux contingents moteurs ensemble montre leur totale similitude.

Les IX<sup>e</sup>, X<sup>e</sup> et XI<sup>e</sup> nerfs crâniens peuvent être considérés comme les faisceaux d'un même nerf (Willis en faisait le VIII<sup>e</sup> nerf de sa classification). Ils ont des origines nucléaires communes et tous trois se distribuent aux voies aéro-digestives supérieures.

C'est à propos de ces trois nerfs que notre interprétation est la plus délicate. Elle correspond d'ailleurs à l'embarras qui a toujours présidé à leur classification.

L'histogramme du IX décalé à gauche ressemble à celui d'un nerf sensitif. Les histogrammes du X supérieur et du X inférieur sont très différents. Le premier montre la prédominance des petites fibres alors que le second montre la prédominance des fibres de grand diamètre. Les histogrammes du XI bulbaire et médullaire sont différents. Celui du XI bulbaire a un aspect bimaximal, tandis que celui du XI médullaire est décalé à droite dans les colonnes des grosses fibres.

En étudiant ces trois nerfs, notre hypothèse de travail était qu'il existe peut-être, au point où les nerfs sont encore représentés par de simples radicules, des groupements de fibres différentes, et que se succèdent de haut en bas les fibres sensitives puis motrices du IX, les fibres surtout sensitives et neurovégétatives du X, puis les fibres motrices du spinal bulbaire.

TABLEAU I. — POURCENTAGES DES FIBRES DE DIFFÉRENTS DIAMÈTRES DANS LES NERFS CRÂNIENS  
(D'après G. Lazorthes, Y. Lacomme et H. Plancl.)

Nerfs	2 $\mu$	4 $\mu$	6 $\mu$	8 $\mu$	10 $\mu$	12 $\mu$	14 $\mu$	16 $\mu$	18 $\mu$
I .....	72 %	23 %	4,5 %	0,5 %					
II .....	65	18	5	5	4	3			
III .....	3	10	11	8	22	20	18	5	3
IV .....	3	11	16	14	27	14	10	3,5	1,5
V moteur .....	3	5	5	13	26	24	16	6	2
V sensitif .....	18	20	16	26	15	4	1		
VI .....	2	7,5	14	11,5	23	18	14	4,5	5,5
VII moteur .....	3	7	12	25	27	15	8	3	
VII sensitif .....	25	23	18	16	9	3	4	2	
VIII cochléaire .....	47	32	16	4	1				
VIII vestibulaire .....	31	33	25	6	4	1			
IX .....	40	30	13	4	8	5			
X supérieur .....	12	41	29	8	3	4			
X inférieur .....	7	12	8	10	35	22	6		
XI bulbaire .....	20	23	7	6	10	13	15	6	
XI médullaire .....	9	9	9	7	29	21	13	1,5	0,5
XII .....		3	30	22	40	4	1		

*En conclusion*, nos constatations nous permettent d'avancer sur un plan plus général que les nerfs crâniens sensoriels sont constitués surtout par des fibres petites ( $2-4 \mu$ ), les nerfs sensitifs surtout par des fibres moyennes ( $4-8 \mu$ ), les nerfs moteurs surtout par de grosses fibres ( $8-14 \mu$ ). S'il n'est pas absolument démontré qu'une petite fibre soit une fibre sensorielle, qu'une fibre moyenne soit une fibre sensitive, qu'une grosse fibre soit motrice, nous nous sommes crus autorisés à admettre et à proposer des types d'histogramme dont le profil peut être tenu pour caractéristique d'un nerf sensoriel, d'un nerf sensitif, d'un nerf moteur.

### SYSTÉMATISATION

L'origine réelle des nerfs crâniens est représentée par leurs noyaux moteurs, sensitifs et neurovégétatifs. Ces noyaux ne sont, en réalité, que des relais : dans les noyaux moteurs se trouve le neurone périphérique qui fait suite au neurone central ou cortical; dans les noyaux sensitifs est le deutoneurone qui fait suite

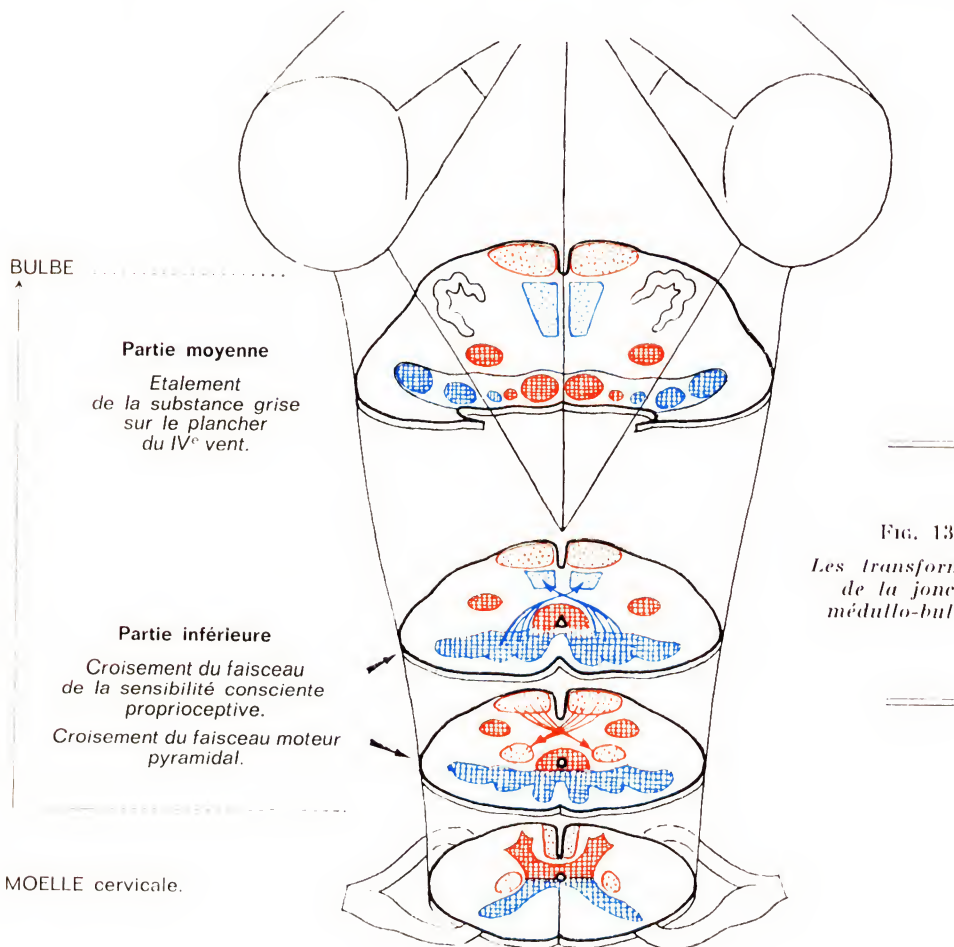

FIG. 13.  
*Les transformations  
de la jonction  
médullo-bulbaire.*

au protoneurone ganglionnaire et précède les neurones centraux; dans les noyaux neurovégétatifs sont les neurones préganglionnaires qui précèdent les neurones ganglionnaires.

Le I et le II sont des cas particuliers et représentent des cordons blancs extériorisés. Le I dérive du télencéphale (lobe olfactif du rhinencéphale). Le II dérive du diencéphale (lobe visuel de l'ophtalmencéphale).

Les autres nerfs crâniens dérivent des trois autres vésicules cérébrales, mésencéphale, métencéphale et myélencéphale qui constituent le tronc cérébral

**Dans la moelle.** — L'axe gris est constitué par une corne antérieure motrice comprenant les groupes cellulaires de la base et ceux de la tête; une corne postérieure sensitive comprenant les groupes cellulaires de la base et ceux de la tête; une corne ou zone latérale neurovégétative (zone intermedio-latérale).

**Dans la partie inférieure du bulbe.** — L'axe gris se fragmente et se déplace : 1° L'entrecroisement moteur du faisceau pyramidal décapite les cornes antérieures. 2° L'entrecroisement sensitif de la voie proprioceptive décapite les cornes postérieures. L'axe gris est ainsi divisé en 10 colonnes qui sont de chaque côté : 2 colonnes motrices, 2 sensitives, 1 neurovégétative. 3° Les fibres transversales ou arciformes fragmentent en noyaux ces colonnes. 4° L'élargissement du canal de l'épendyme, qui devient le IV<sup>e</sup> ventricule, étale les noyaux (voir Le Système nerveux central, p. 78).

**Dans le tronc cérébral,** les noyaux s'égrènent comme on le voit dans le tableau II et dans la figure 14.

TABLEAU II

	Noyaux moteurs		Noyaux sensitifs		Noyaux neurovégétatifs
	Corne antérieure		Corne postérieure		Zone intermédiaire.
Moelle.	Tête	Base	Tête	Base	
Bulbe.	IX			VII	X N. cardio-pneumo-entérique.
	X XI	XII	V	IX X	IX N. salivaire inférieur. VII N. salivaire supérieur.
Protubérance.	VII V	VI	VIII cochléaire	VIII vestibulaire	VII N. lacrymo-nasal.
Mésencéphale.		IV III			III N. pupillaire.

**L'origine réelle** d'un nerf crânien comprend :

**Pour les fibres motrices.** — 1° Le noyau constitué par les corps cellulaires multipolaires des neurones périphériques. 2° Les connexions centrales avec les neurones centraux ou corticaux. 3° Le trajet intra-axial des cylindraxes des neurones périphériques avant leur émergence du névraxe.



**Pour les fibres sensibles.** — 1° Le noyau où se trouvent les neurones nucléaires ou deutoneurones. 2° Les connexions périphériques avec les neurones ganglionnaires (ganglions de Gasser du V, géniculé du VII, d'Andersh et d'Erhenritter du IX, jugulaire et plexiforme du X), et le trajet intra-axial de leurs cylindraxes. 3° Les connexions centrales avec les neurones centraux.



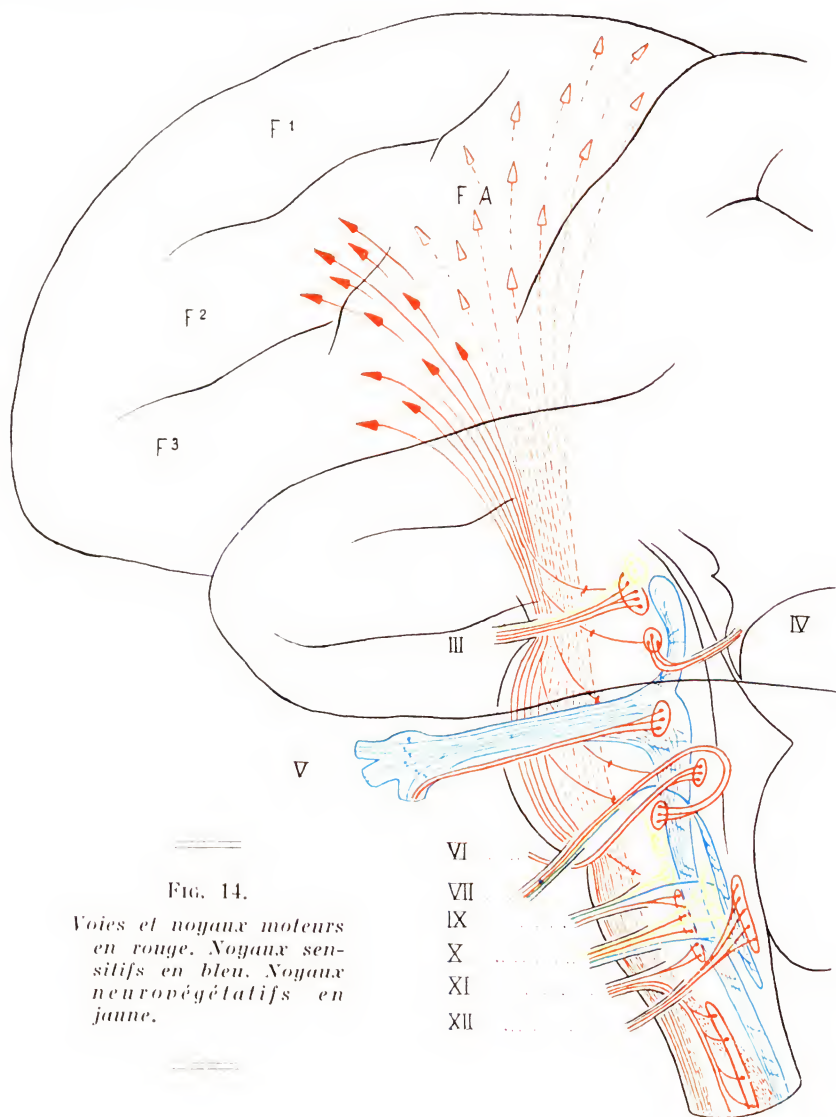

**Pour les fibres neurovégétatives.** — 1° Le noyau où se trouve le neurone pré-ganglionnaire. 2° Les connexions périphériques avec une formation ganglionnaire du parasympathique crânien où se trouve le neurone ganglionnaire et d'où partent les fibres post-ganglionnaires.

Nous avons indiqué qu'une classification fonctionnelle permettait de diviser les nerfs crâniens en : *Nerfs sensoriels* : olfactif I, optique II, auditif VIII; *Nerfs*

*moteurs* : moteur oculaire commun III, pathétique IV, moteur oculaire externe VI, spinal XI et grand hypoglosse XII; et en *Nerfs mixtes* : trijumeau V, facial VII, glosso-pharyngien IX, pneumogastrique X.

TABLEAU III. — CONSTITUTION DES NERFS MIXTES OU NERFS BRANCHIAUX

<i>Nerfs mixtes</i>	<i>Fibres motrices</i>	<i>Fibres sensitives</i>	<i>Fibres sensorielles</i>	<i>Fibres neurovégétatives</i>
V .....	+	++++		+
VII .....	++++	+	+ } gustation	+
IX .....	+	+	+ }	+
X .....	+	+		++++

para-  
sympathique  
crânien.

Ces derniers nerfs, bien que pourvus de fibres motrices, sensitives, neurovégétatives et aussi, pour certains de fibres sensorielles, ont évolué semble-t-il vers une sorte de spécialisation, c'est ainsi que le trijumeau est surtout sensitif, le facial surtout moteur, le pneumogastrique surtout neurovégétatif. Le facial et le glosso-pharyngien ont des fibres sensorielles gustatives : tableau III.

## CHAPITRE II

# LE NERF OLFACTIF <sup>(1)</sup>

Le nerf olfactif est un nerf sensoriel.

Il comprend quatre parties : 1° Les racines olfactives; 2° La bandelette olfactive; 3° Le bulbe olfactif; 4° Les nerfs olfactifs proprement dits.

Il n'est que partiellement comparable aux autres nerfs crâniens car les trois premières parties sont, en réalité, des formations olfactives centrales extériorisées. Les nerfs olfactifs proprement dits vont du bulbe olfactif à la muqueuse de la partie supérieure des fosses nasales; ils sont constitués par les cylindraxes de cellules nerveuses, situées dans cette muqueuse.

FIG. 15.  
*Développement  
du nerf olfactif.*



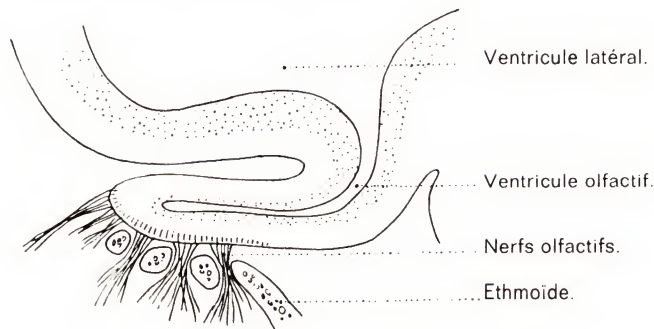

## DÉVELOPPEMENT

Il diffère de celui des autres nerfs crâniens.

La *placode olfactive* apparaît au-dessous du bourgeon frontal et au-dessous et en avant de la membrane pharyngienne; elle s'épaissit et se déprime en une fossette dont le fond se rapproche du *prosencephale*. Les cellules de la placode prolifèrent vers la 5<sup>e</sup> semaine; elles se différencient sur place en cellules neuro-

(1) Avec la collaboration du Dr Yves LACOMME, assistant d'Oto-Rhino-Laryngologie.



sensorielles. Leur extrémité centrale prend la valeur d'un axone et va, à travers le mésenchyme, s'unir au *bulbe olfactif*. La placode est d'abord située au contact direct du bulbe olfactif, elle en est ensuite séparée par les tissus développés aux dépens du mésenchyme, c'est-à-dire par les méninges et le squelette.

Chez certains Vertébrés, le bulbe et la bandelette olfactives sont creusés d'un véritable ventricule olfactif, diverticule du ventricule latéral; chez les Primates, chez l'Homme, ce ventricule disparaît au fur et à mesure qu'on s'éloigne de la vie embryonnaire, mais à sa place persiste une trainée de substance gélatineuse.

## DESCRIPTION

1° Les **racines** olfactives sont au nombre de trois : une racine blanche externe ou hippocampe va vers l'extrémité antérieure de la circonvolution de l'hippo-

campe (5° circonvolution temporale); une racine blanche interne ou calleuse va vers le bec du corps calleux; une racine grise, ou moyenne, se perd dans l'espace perforé antérieur (fig. 16).

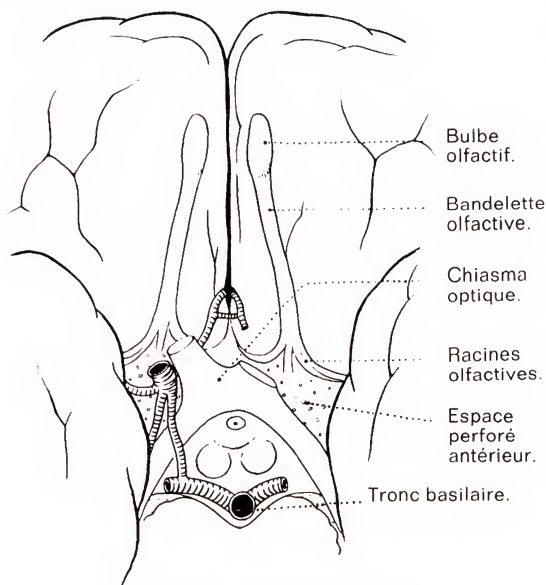

FIG. 16. — *Le nerf olfactif.*

2° La **bandelette olfactive** est aplatie et triangulaire en coupe; elle a 3 cm de long.

3° Le **bulbe olfactif** est un renflement ovale de 8 mm de long et de 4 mm de large. Les deux bulbes olfactifs sont presque au contact l'un de l'autre, car les bandelettes olfactives sont obliques en avant, en dedans.

4° Les **nerfs olfactifs** prennent naissance sur la face inférieure du bulbe olfactif. Ils sont de volume inégal, de nombre variable (environ

une vingtaine) et disposés en deux rangées parallèles. Le bulbe olfactif couché sur la lame criblée de l'ethmoïde regarde par sa face inférieure en bas et en dehors. La rangée externe des nerfs naît de la face inférieure du bulbe; la rangée interne naît de son bord interne.

## RAPPORTS

### *1<sup>re</sup> La portion intracrânienne.*

La formation correspond *en haut* à la face inférieure du lobe frontal. Le nerf est appliqué sur le sillon olfactif interne qui délimite, avec la scissure inter-hémisphérique, la circonvolution orbitaire interne ou gyrus rectus.

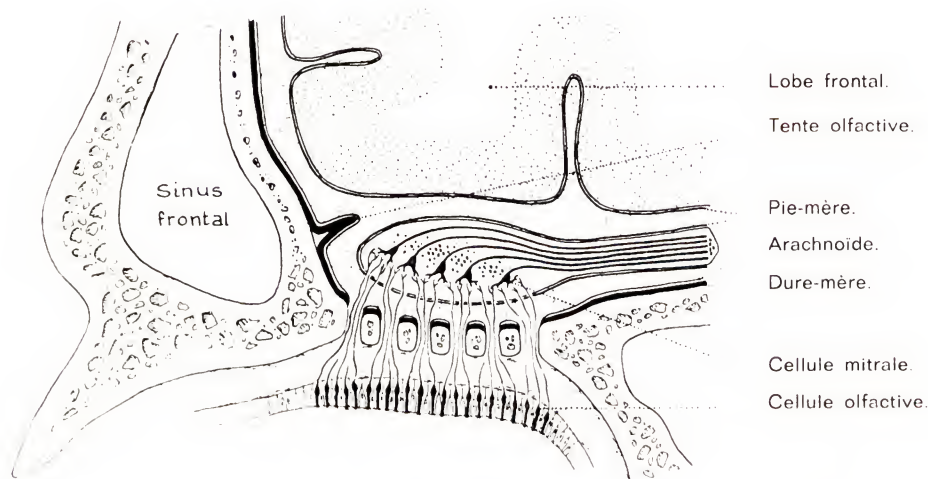

FIG. 17. — Rapports du nerf olfactif (coupe sagittale).

*En bas*, les racines olfactives reposent sur l'origine du nerf optique et sur l'artère cérébrale antérieure, la bandelette est sur le limbus sphénoïdal, le bulbe sur la lame criblée de l'ethmoïde.

*En dedans*, le nerf est appliqué contre l'apophyse *crista galli* et le nerf terminal (v. p. 34).

*En dehors* du bulbe olfactif, sont le nerf nasal interne, branche du nerf ophtalmique et l'artère ethmoïdale antérieure qui sortent du canal ethmoïdal antérieur et l'artère ethmoïdale postérieure issue du canal ethmoïdal postérieur.

*Les méninges.* Le nerf entouré par une gaine pie-mérienne propre chemine dans l'espace sous-arachnoïdien, c'est-à-dire entre arachnoïde et pie-mère; sa face supérieure est donc séparée des circonvolutions par deux feuillets pie-mériens, sa face inférieure repose sur la lame criblée de l'ethmoïde et en est séparée par les trois méninges. La dure-mère forme devant le bulbe olfactif un petit repli appelé tente olfactive de Trolard (fig. 17).

### 2<sup>e</sup> La traversée du crâne.

Les nerfs disposés sur deux rangées parallèles traversent les trous de la lame criblée. Les méninges forment à chaque filet trois gaines concentriques qui vont jusqu'aux orifices; la pie-mère se continue avec le névrilème. Des rameaux venus de l'artère ethmoïdale antérieure accompagnent les nerfs.

### 3<sup>e</sup> La portion extra-crânienne et la distribution.

Les nerfs olfactifs se distribuent à la partie supérieure des fosses nasales (zone olfactive). Ils sont situés dans la couche la plus profonde de la muqueuse nasale, au contact du périoste, presque contenus dans son épaisseur, directement

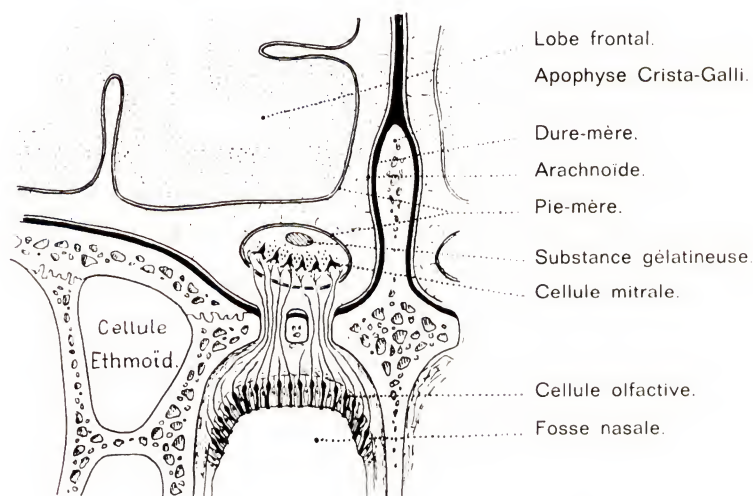

FIG. 18. — *Rapports du nerf olfactif (coupe frontale).*

appliqués sur l'os sur lequel ils tracent de fins sillons. Leur longueur est variable, leur direction est divergente, leur distribution s'étale en éventail à sommet supérieur. Dans la partie supérieure, les filets s'anastomosent et forment un plexus à mailles losangiques.

**Le groupe externe.** — Les nerfs cheminent dans les gouttières situées sur les masses latérales de l'ethmoïde (Sappey : 6 à 8 nerfs, Valentin : 12 à 20). La zone olfactive n'est étendue que sur 1,5 cm<sup>2</sup> environ, ce qui correspond à la moitié supérieure du cornet supérieur (von Brunn).

**Le groupe interne.** — Les nerfs cheminent dans les gouttières creusées dans le périoste de la cloison (Sappey : 8 à 10 nerfs, Valentin : 12 à 16). Les anastomoses sont moins riches que sur la face externe. La zone olfactive occupe une surface de 2 cm<sup>2</sup>, elle ne dépasse pas le bord inférieur du cornet supérieur (von Brunn).



## VASCULARISATION

La bandelette olfactive est nourrie par une artériole issue de la cérébrale antérieure. Le bulbe olfactif et les filets olfactifs sont vascularisés par les artères ethmoïdales.

## SYSTÉMATISATION

Dans le nerf olfactif, on rencontre les deux premiers neurones de la voie olfactive :

**La cellule sensorielle olfactive.** — Le premier neurone, cellule bipolaire de Schultze, est situé entre les cellules de la couche épithéliale de la muqueuse. Les prolongements périphériques courts se portent vers la surface libre de la

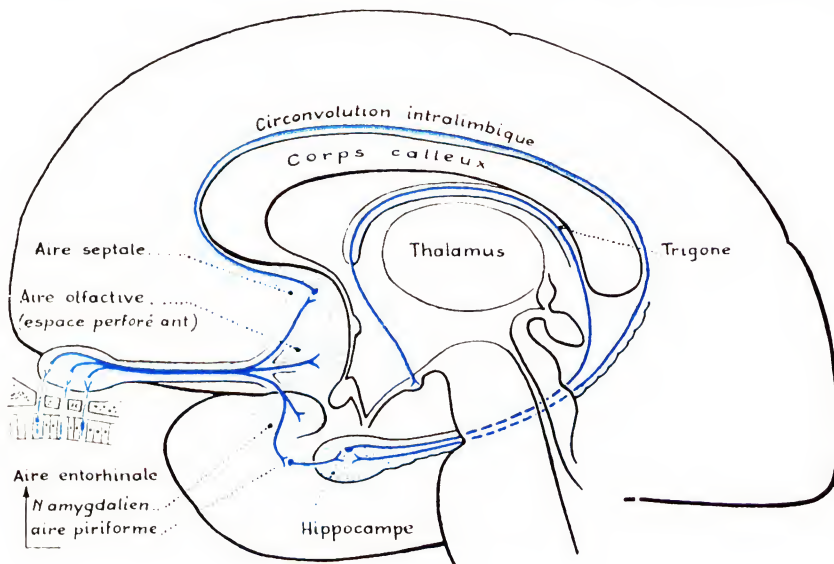

FIG. 19. — Les voies olfactives.

muqueuse où ils se terminent par un renflement (vésicule olfactive de Van der Stricht) qui est le véritable appareil récepteur. Les prolongements centraux ou cylindraxes, sans myéline, constituent les nerfs olfactifs proprement dits, traversent le chorion de la muqueuse et la lame criblée, et se terminent dans le bulbe olfactif en s'articulant avec la cellule mitrale (fig. 17 et 18).

La cellule mitrale du bulbe olfactif représente le deuxième neurone. Les prolongements dendritiques s'articulent avec les cylindraxes des cellules olfactives et constituent les glomérules olfactifs. Une convergence extrêmement importante existe puisque chaque cellule mitrale reçoit les cylindraxes d'un millier de cellules sensorielles au minimum (fig. 17). Nous possédons 50 millions de cellules olfactives et 30 à 40 000 cellules mitrales. Les glomérules olfactifs, au nombre de 2 000, correspondent à la réunion d'une dizaine de cellules mitrales.

Les prolongements cylindraxiles de la cellule mitrale ont une gaine de myéline; ils cheminent dans le bulbe, dans la bandelette, dans les stries olfactives et pénètrent dans le névraxe. Ils vont ainsi prendre contact avec les neurones centraux du rhinencéphale, vieux cerveau dévolu aux comportements instinctif et émotionnel et à l'olfaction (voir le Système nerveux central, p. 288 et 412).

## EXPLORATION CLINIQUE

L'influx olfactif est le résultat de l'action d'un stimulus physico-chimique sur les prolongements des cellules olfactives.

Comment identifions-nous les molécules chimiques qui viennent au contact de notre muqueuse olfactive ?

Les aptitudes de certains sont véritablement stupéfiantes; mais pourtant le dégustateur qui « au premier coup de nez » identifie un vin est loin des performances du saumon et de l'anguille que l'odorat guide sur des centaines de kilomètres d'océan et de rivière.

Chez les animaux inférieurs, l'olfaction règle le comportement sexuel et alimentaire. Ce rôle vital disparaît chez les animaux supérieurs. Le cerveau olfactif, qui se développe très tôt dans la phylogenèse, a son apogée chez les rongeurs. Après, il connaît un commencement d'involution. L'homme est microsmatique, non parce qu'il est privé d'afférences olfactives, mais parce que son taux d'utilisation des informations olfactives est beaucoup plus faible que celui des animaux macrosmatiques comme les Rongeurs qui règlent en somme leur vie sur les odeurs.

Les afférences olfactives demeurent cependant chez l'Homme pour une large part à l'origine des mécanismes qui règlent l'alimentation et déterminent la satiété. Le gastronome a plus de nez que de goût. Les papilles gustatives ne détectent que les quatre saveurs fondamentales, amer, sucré, acide, salé. Pour goûter, nous associons, par un progressif apprentissage, les afférences olfactives et gustatives; elles entrent dans le cerveau par des voies différentes et se projettent sur des aires corticales différentes: les afférences olfactives vont au rhinencéphale; les afférences gustatives se terminent, après relais thalamique, au voisinage de la pariétale ascendante, à proximité de l'aire correspondant à la sensibilité de la langue.

Les afférences olfactives ne règlent plus notre comportement sexuel, mais elles l'influencent.

La perte de l'odorat est généralement découverte au cours d'un examen systématique; elle est rarement ressentie spontanément par le sujet atteint;

dans ce cas, c'est la perte du goût souvent associée qui est la première signalée.

On doit explorer les deux côtés séparément en obturant alternativement les narines; il est bon de faire fermer les yeux. Il faut s'informer de l'existence d'une obstruction nasale, d'une rhinite ou d'une opération nasale antérieure.

Il faut utiliser des substances aromatiques non irritantes et familières, telles que l'huile de clou de girofle, le citron, la térébenthine, le café, la vanille, l'éther et éviter, au contraire, les substances telles que l'ammoniaque, le vinaigre qui irritent la sensibilité générale (le trijumeau) et sont perçues même quand l'odorat est perdu.

L'olfactométrie est la mesure quantitative de l'acuité olfactive par le test d'Elsberg. Il consiste à calculer le temps mis pour reconnaître une odeur. A l'aide d'un cylindre d'air comprimé, de bouteilles-tests contenant la substance odorante et d'un embout nasal, on injecte dans la narine pendant une période d'apnée volontaire, un volume connu de vapeur odorante, à une concentration connue, sous une pression connue, soit 1 cm<sup>3</sup>, puis 2, 3, 4, jusqu'à ce que la substance soit identifiée. Le coefficient olfactif est le volume de vapeur odorante nécessaire pour l'identification d'une odeur particulière; il est exprimé par le nombre de centimètres cubes de vapeur émis par les bouteilles-tests. Il varie avec les substances : térébenthine (10), menthe (13-7), lavande, vanille, créosote (14-4), camphre (15), café (15-9), girofle (17). On a remarqué que les coefficients olfactifs des diverses substances varient en rapport direct avec leur point d'ébullition; plus bas est le point d'ébullition, plus vite l'odeur est perçue. Les résultats sont souvent difficiles à interpréter, car très variables d'un sujet à l'autre.

**La perte de l'odorat ou anosmie** survient dans diverses circonstances étiologiques locales ou neurologiques : 1° Les nombreuses causes locales d'obstruction nasale : polypes nasaux, coryza...; 2° Les malformations congénitales : absence des nerfs olfactifs ou de pigments olfactifs (albinos), agénésie des voies olfactives; 3° Les traumatismes : les fractures de l'étage antérieur qui traversent la lame criblée peuvent sectionner les nerfs olfactifs; les traumatismes frontaux ou occipitaux qui ébranlent le cerveau dans le sens antéro-postérieur peuvent arracher les nerfs olfactifs au niveau de la traversée de la lame criblée; 4° Les tumeurs : une tumeur de l'étage antérieur (ménangiomes olfactif, hypophysaire, clinoiïdien) se manifeste fréquemment par une anosmie unilatérale, puis bilatérale, associée à une atrophie optique, quelquefois à un syndrome de Forster-Kennedy (v. p. 52), et à des troubles mentaux.

**Les hallucinations olfactives ou parosmies** sont presque toujours faites d'odeurs désagréables : poissons ou œufs pourris, essence, excréments. L'origine en est toujours corticale. On les rencontre : 1° Dans certaines maladies mentales : schizophrénie de type paranoïde, psychoses alcooliques chroniques; 2° Dans les lésions irritatives du centre cortical de l'olfaction, c'est-à-dire de la pointe de la 5<sup>e</sup> circonvolution temporale (uncus de l'hippocampe). La crise uncinée est une crise d'épilepsie qui commence par une aura olfactive.

Rappelons que lors des suppurations chroniques nasales ou sinusales peuvent exister des sensations olfactives désagréables.



## ABORD CHIRURGICAL

L'exploration chirurgicale du nerf olfactif ne trouve d'indication que dans la pathologie du voisinage : méningiome de la région olfactive, fissure post-traumatique de la lame criblée de l'ethmoïde compliquée de rhinorrhée et de méningite... On ne connaît pas de cas de tumeur primitive du nerf olfactif. L'abord du nerf olfactif se fait par voie transfrontale comme celui du nerf optique (voir plus loin, p. 53).

**Le nerf voméro-nasal.** — Ce nerf représente un faisceau spécial des voies olfactives. Il naît d'un renflement du bulbe olfactif, qu'on appelle le bulbe olfactif accessoire, traverse la lame criblée et descend obliquement en avant et en bas sur la cloison; il aboutit à l'organe voméro-nasal ou organe de Jacobson représenté par un conduit de 2 à 7 mm, situé à peu de distance de l'orifice des narines sur la partie antéro-inférieure de la cloison et constitué par des cellules olfactives typiques.

L'organe voméro-nasal paraît être en relation avec l'adaptation à la vie terrestre; il manque chez les Poissons et les Oiseaux; il existe chez les Batraciens, les Reptiles et les Mammifères; il est rudimentaire chez les Primates. Chez l'Homme, il est constant chez l'embryon et souvent absent chez l'adulte.

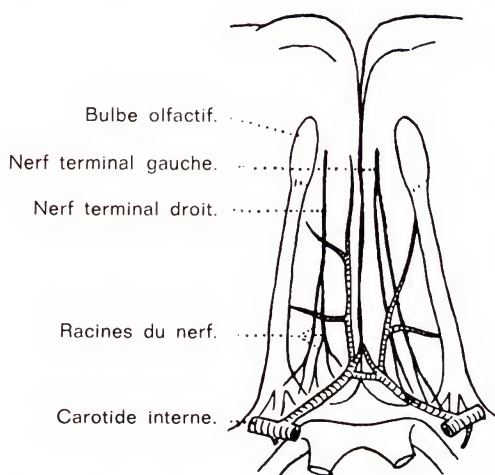

FIG. 20. — *Le nerf terminal de l'Homme* (augmenté de volume). D'après G. LAZORTHES.

**Le nerf terminal.** — Ce nerf est un minuscule filet nerveux situé en dedans des nerfs olfactifs; ses connexions centrales se font dans la région de la lame terminale probablement avec l'hypothalamus antérieur. Il fut découvert par Pinkus, en 1894, chez un poisson du groupe des Dipneustes. Il existe chez tous les Vertébrés.

Chez les Mammifères et chez l'Homme (1) le nerf émerge du névraxe au niveau de la strie olfactive interne par plusieurs petites racines (2 à 6).

Il chemine d'abord entre méninges et cerveau, en dedans de la formation olfactive, puis traverse la dure-mère qui revêt les faces latérales de l'apophyse *crista galli* et chemine entre dure-mère et os. C'est là qu'il se divise en plusieurs branches anastomosées en plexus et porte un ganglion appelé terminal. Chez l'Homme, on ne trouve jamais de vrai renflement ganglionnaire (comme chez le cheval, par exemple), mais plutôt un réseau de fibres dans les mailles duquel se trouvent des cellules; le long du nerf, en arrière et en avant de ce plexus ganglionné, existent aussi des cellules. Du plexus ganglionné partent 4 à 5 filets qui traversent la base du crâne. La majorité des filets sortent par la fente ethmoïdale, d'autres, environ 2 à 3, par les trous olfactifs internes les plus antérieurs. Dans les fosses nasales, d'après Brookover, le nerf terminal donne naissance à un vaste plexus qui recouvre toute la surface du septum nasal. En réalité, le territoire du nerf se réduit à la portion antéro-supérieure de la muqueuse de la cloison nasale.

*La signification du nerf terminal :* 1° Il n'est pas, comme beaucoup l'ont prétendu, une

(1) G. LAZORTHES, *Thèse de doctorat ès Sciences*, Sorbonne, 1944.

composante de l'appareil olfactif; il n'a avec les nerfs olfactifs et voméro-nasal que des rapports de voisinage. Il ressemble en réalité à un nerf cérébro-spinal sensitif, car il prend naissance aux dépens de l'extrémité supérieure de la crête ganglionnaire, il émerge par plusieurs radicules, il porte un ganglion ou plexus ganglionné, fait de cellules sensibles, il se termine dans la muqueuse de la cloison des fosses nasales en un plexus anastomosé avec les

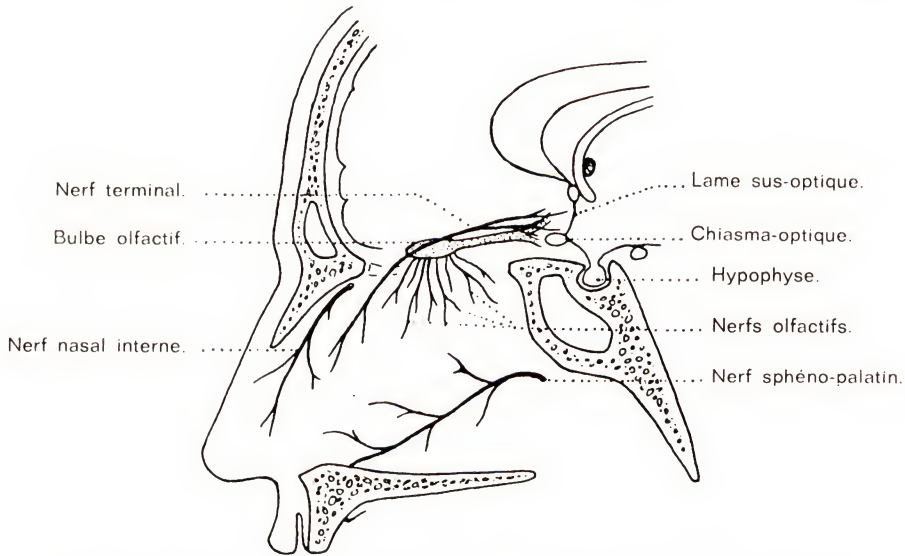

FIG. 21. — Schéma du trajet terminal de l'Homme (augmenté de volume).

D'après G. LAZORTHES.

nerfs ethmoïdal antérieur et nasopalatin, branches du trijumeau; 2° Il paraît être phylogénétiquement très ancien. Il a dû subir de grandes modifications et une atrophie considérable du fait de sa situation dans une région très remaniée et de l'énorme accroissement du territoire du trijumeau. Il représente, d'après nous, le premier nerf segmentaire issu du premier neuro-mère; 3° Il a probablement un rôle vaso-moteur ou vaso-sensible et joue un rôle indirect dans les phénomènes de l'olfaction.





### CHAPITRE III

## LE NERF OPTIQUE <sup>(1)</sup>

Le nerf optique est un nerf sensoriel. Il est constitué par les cylindraxes des cellules multipolaires de la rétine qui convergent vers la papille optique, traversent la choroïde et la sclérotique et forment un volumineux nerf étendu du globe oculaire au chiasma optique.

Le nerf optique conduit non seulement les impressions visuelles mais aussi l'influx centripète qui règle la contraction réflexe de la pupille (accommodation à la lumière).

### DÉVELOPPEMENT

Le nerf optique est un tractus de substance blanche extériorisé, et non un vrai nerf.

La **vésicule optique**, dérivée de la face latérale du diencéphale, est d'abord sessile, puis pédiculée. Elle forme une cupule qui reçoit la *placode optique* développée dans le plan ectodermique. Dans les parois de la vésicule optique apparaissent les cellules sensorielles, les cellules bipolaires et multipolaires de la rétine qui sont des neurones extériorisés de l'encéphale. La placode donne naissance au cristallin. L'invagination en cupule de la vésicule est échancrée à sa partie inférieure par la fente colobomique. Le défaut de fermeture entraîne l'absence d'iris, de rétine et de choroïde dans le segment inférieur, c'est ce qu'on appelle colobomes; les colobomes peuvent porter sur une ou plusieurs de ces formations. Sur la face inférieure du pédicule optique la fente se continue et délimite une gouttière qui s'oblitére progressivement et enferme l'artère et la veine hyaloïdiennes, futures artère et veine centrales de la rétine.

(1) Avec la collaboration du Dr DARAUX, ancien chef de clinique d'ophtalmologie.

Le **pédicule optique** ne forme pas le nerf optique; il lui sert de soutien; ses cellules constituent la gaine de Schwann et la névroglie. Les fibres du nerf optique apparaissent au deuxième mois, elles naissent dans la rétine, s'engagent dans le pédicule et s'entrecroisent partiellement au niveau du chiasma primitif. Contrairement à la fibrillogenèse qui se fait de la rétine vers les centres, la myé-

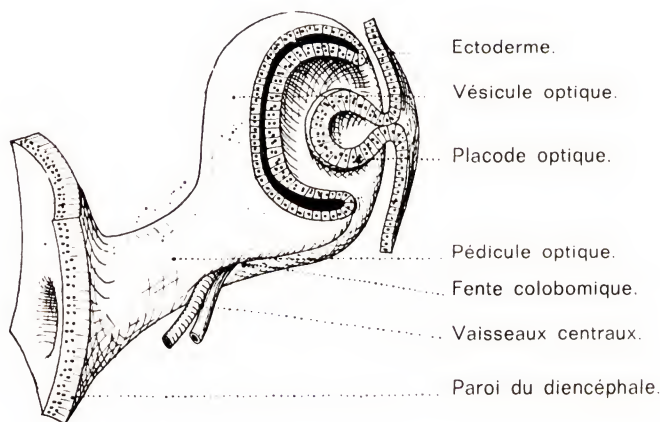

Fig. 22. Développement du nerf optique.

nisation se fait des centres vers la périphérie; elle commence au cinquième mois et n'est terminée qu'à la naissance (Westphal). La myélinisation peut être retardée : c'est la pseudo-atrophie du nouveau-né; elle peut se faire au-delà de la papille, ce qui explique l'existence de bouquets et de fibres à myéline en avant de la rétine.

## DESCRIPTION

Le nerf optique commence à l'angle antéro-externe du chiasma optique, qui est une lame quadrilatère transversale dans laquelle s'entrecroisent partiellement les fibres des nerfs optiques.

Il est dans son ensemble oblique en avant et en dehors : d'abord rectiligne, il devient sinueux dans l'orbite, ce qui permet les mouvements du globe oculaire. Sa longueur totale est de 5 cm.

Son trajet comprend quatre portions : 1° Une portion intracrânienne longue de 1 cm; le nerf est aplati, rectiligne. 2° La traversée du canal optique, longue de 0,5 cm; le nerf est aplati, rectiligne. 3° Une portion intra-orbitaire longue de 3 cm; le nerf est rond; il présente deux légères courbes : une postérieure concave en dedans, une antérieure concave en dehors. 4° Une portion intra-oculaire ou intrabulbaire longue de 0,05 cm.

Il se termine un peu au-dessous (1 mm) et en dedans (3 mm) du pôle postérieur du globe oculaire.

## RAPPORTS

### 1<sup>re</sup> La partie intracrânienne.

*En dehors* on rencontre la pointe du lobe temporal, la petite aile du sphénoïde et la clinoïde antérieure, la terminaison de la carotide interne. Cette artère émerge de la face supérieure du sinus caverneux et, suivant une courbe à conca-

FIG. 23.  
Les différentes parties  
du nerf optique.



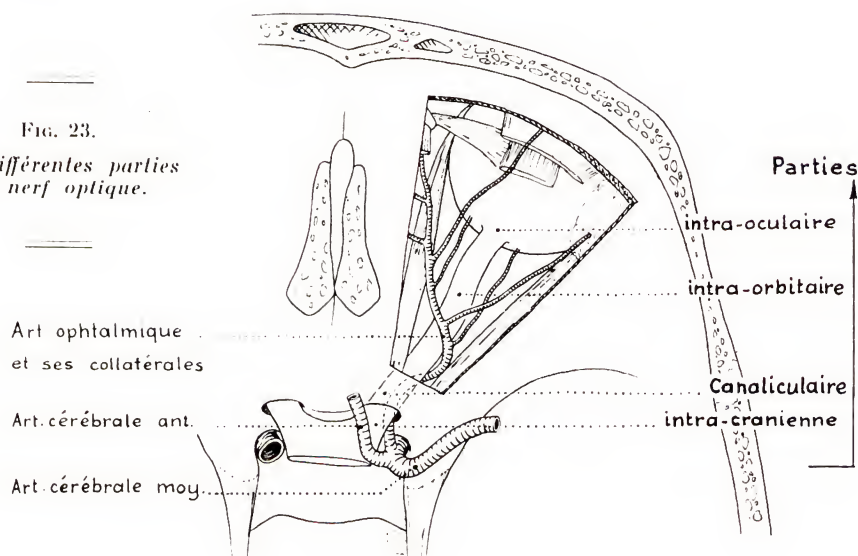

vité postérieure, elle se porte en arrière sur 1 cm et donne ses terminales; du sommet de la courbe part l'artère ophtalmique qui se place sous le nerf et l'accompagne jusque dans la cavité orbitaire.

*En dedans* du nerf sont le tubercule hypophysaire et le nerf olfactif.

*Au dessus* du nerf sont le lobe frontal, l'artère cérébrale antérieure qui croise le nerf de dehors en dedans et les racines du nerf olfactif.

*Au dessous*, le nerf repose sur la loge de l'hypophyse et la gouttière optique; une lame osseuse très mince le sépare du sinus sphénoïdal.

De tels rapports permettent de comprendre que le nerf optique puisse être comprimé par un anévrisme de la carotide interne ou de ses branches, par un méningiome de la petite aile du sphénoïde (surtout variété interne), par un méningiome du tubercule hypophysaire, par un méningiome olfactif ou par un adénome hypophysaire; ils expliquent aussi qu'une névrite optique puisse compliquer une sinusite sphénoïdale.



2° *La partie canaliculaire.*

**Le canal optique.** L'orifice postérieur du canal est ovalaire à grand axe transversal. Le canal fait une légère courbe à concavité interne; il est constitué : en haut, par la racine supérieure de la petite aile; en bas, par la racine inférieure de la petite aile dans laquelle peut s'engager un prolongement du sinus sphénoïdal; en dehors, par leur union; en dedans, par le corps du sphénoïde sur lequel est creusée la gouttière optique. L'orifice antérieur du canal, plus étroit que le postérieur, a une forme ovalaire à grand axe vertical.

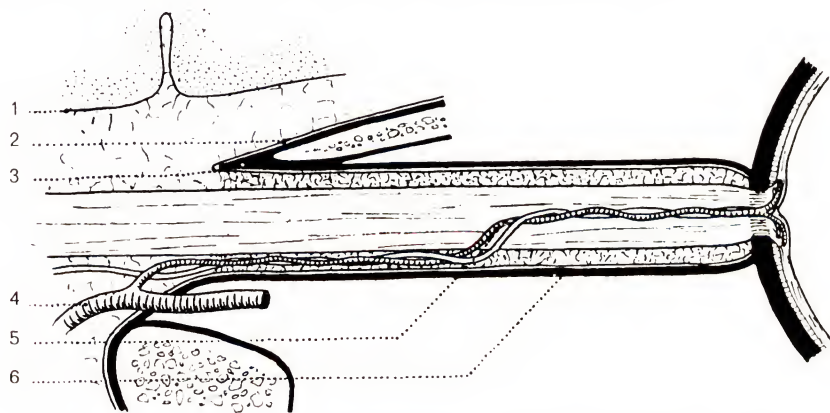

FIG. 24. — Coupe vertico-sagittale passant par le canal optique.

1, pie-mère; 2, arachnoïde; 3, dure-mère; 4, artère ophtalmique; 5, artère et veine centrales de la rétine; 6, gaine du nerf optique.

**Les méninges.** — La pie-mère enveloppe le nerf et va constituer progressivement son névrilème. La dure-mère se fixe sur le périoste et accompagne le nerf dans la cavité orbitaire; elle constitue au-dessus du nerf un repli falciforme à concavité postérieure (tente du nerf optique), qui va du *limbus sphénoïdale* à la clinoïde antérieure. L'arachnoïde forme une gaine qui pénètre dans le canal et se continue au-delà.

**Dans le canal,** chemine avec le nerf l'artère ophtalmique située en dessous et en dehors; elle traverse la dure-mère dans le canal optique. L'adhérence du nerf optique aux parois du canal par l'intermédiaire de ses gaines explique qu'il puisse être lésé lors des fractures irradiées au canal et atteint au cours des infections des sinus, c'est la névrite canaliculaire.

3° *La partie intra-orbitaire.*

Le nerf chemine à peu près dans l'axe de la pyramide orbitaire, à 1 cm du plancher orbitaire.

**Les gaines du nerf.** — Le nerf optique est entouré par quatre gaines concentriques. De la surface vers la profondeur il y a : une gaine durale, une gaine

arachnoïdienne, une gaine piale ou névritème qui envoie profondément des cloisons conjonctives divisant le nerf en faisceaux, une gaine névroglie. Entre les gaines méningées sont les espaces lymphatiques péri-optiques : l'espace sous-dural entre gaines durale et arachnoïdienne, et l'espace sous-arachnoïdien entre gaines arachnoïdienne et piémérienne; ils sont cloisonnés par des trabécules conjonctives.

**Le cône musculo-aponévrotique.** — Les muscles oculo-moteurs forment en arrière du globe oculaire un cône à base antérieure et sommet postérieur. Le sommet de ce cône est constitué par un tendon commun à tous les muscles : le tendon de Zinn.

Le nerf optique traverse le dédoublement de la branche supéro-interne du tendon de Zinn entre les muscles droits supérieur et interne. Progressivement, les muscles s'écartent et une couche graisseuse s'interpose entre eux et le nerf (espace favorable aux infections).



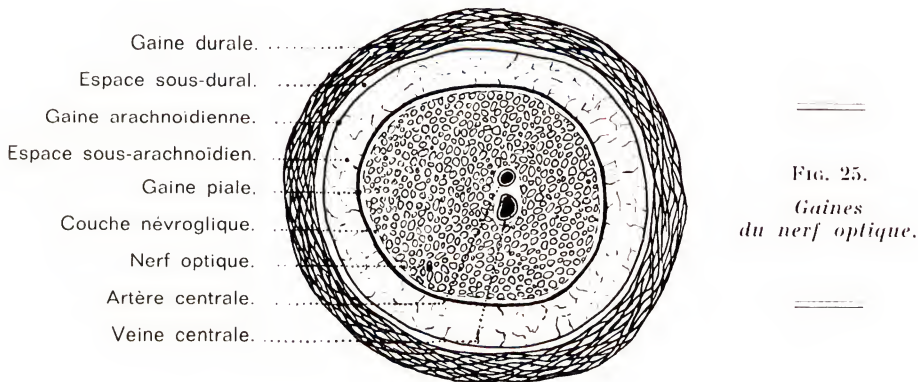

**Les autres éléments vasculo-nerveux.** — L'artère ophtalmique s'enroule autour du nerf optique successivement externe, supérieure et interne. D'abord accolée au nerf, elle s'en sépare vers la moitié de son trajet pour se diriger vers l'interstice séparant les muscles droit interne et grand oblique. L'artère centrale de la rétine a une origine variable, mais le plus souvent au niveau de la première portion orbitaire de l'artère ophtalmique. Elle pénètre dans les gaines du nerf puis dans le nerf lui-même par sa face externe à peu près au milieu de son trajet intra-orbitaire, à une distance du globe voisine de 10 à 12 millimètres. La veine ophtalmique supérieure est en dehors du nerf, la veine ophtalmique inférieure située dans l'angle inféro-interne de l'orbite est plus éloignée. Les deux veines ophtalmiques se réunissent au sommet de l'orbite. La veine centrale se dégage du nerf à quelques millimètres du point de pénétration de l'artère et se jette dans la veine ophtalmique supérieure. Les artères ciliaires postérieures cheminent le long de la partie antérieure du nerf optique en décrivant de nombreuses courbes, et se terminent en plusieurs branches à 3 ou 4 millimètres du pôle postérieur, avant de perforer la sclérotique.

La branche supérieure du III d'abord située en dehors du nerf le surcroise en arrière de l'artère ophtalmique et se dirige ensuite en dedans. Le nerf nasal surcroise, au contraire, le nerf en avant de l'artère. Le ganglion ophtalmique est

situé sur la face externe du nerf, à l'union du tiers moyen et du tiers postérieur. Les nerfs ciliaires qui en partent sont d'abord accolés au nerf et s'en écartent ensuite pour pénétrer dans le globe oculaire.

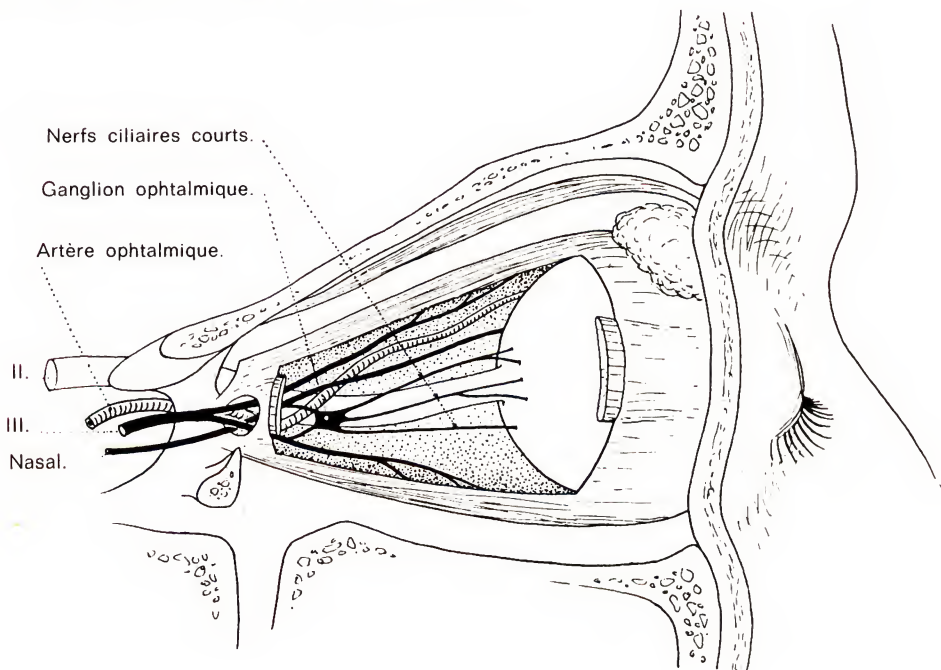

FIG. 26. — Le contenu de la cavité orbitaire.

#### 4<sup>e</sup> La partie intrabulbaire.

Le nerf pénètre dans le globe oculaire à 3 mm en dedans et à 1 mm en dessous du pôle postérieur. En traversant la sclérotique, il s'effile en forme de cône et passe de 3 mm à 1,5 mm : les fibres nerveuses se dépouillent de myéline en traversant les mille pertuis de la *lamina cribrosa*; devant cette membrane, elles s'épanouissent sur la rétine.

A la pénétration du nerf optique correspond sur la face profonde de la paroi du globe oculaire la papille. Faite uniquement de fibres, la papille contraste par sa blancheur avec la couleur rose de la rétine environnante qui repose sur la choroïde; dépourvue de cellules, elle est aveugle et constitue le *punctum cæcum* ou tâche aveugle.

Les gaines durale, arachnoïdienne et piale du nerf se continuent sans démarcation avec la sclérotique. Les espaces arachnoïdien et sous-arachnoïdien se terminent en cul-de-sac.

Les vaisseaux centraux de la rétine traversent aussi la *lamina cribrosa*. L'artère centrale se ramifie dichotomiquement sur la papille. La veine a une ramification semblable. Le nerf vasomoteur de Tildman n'existe pas en tant que rameau isolé.



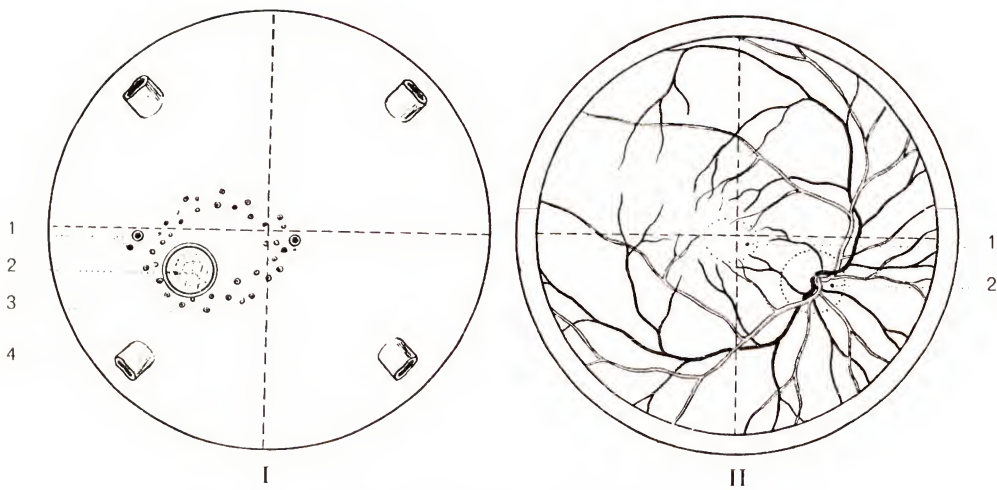

FIG. 27. — *Hémisphère postérieur du globe oculaire droit.*

I. Vue extérieure : 1, nerfs ciliaires longs et artères ciliaires longues; 2, nerf optique; 3, nerfs ciliaires courts et artères ciliaires postérieures; 4, veines vorticeuses.

II. Vue intérieure : 1, macula; 2, papille et vaisseaux centraux.

## VASCULARISATION

La vascularisation artérielle du nerf optique est assurée par deux réseaux : un réseau périphérique pial et un réseau axial (G. Lazorthes, H. Daraux et J. Gaubert, 1961).

Dans la partie intra-crânienne ou préchiasmatique, la vascularisation est de moyenne importance. Les systèmes périphérique et axial se différencient mal. Les artères proviennent de l'artère ophtalmique, de la cérébrale antérieure et de la première artère tubéro-hypophysaire.

— Dans la partie intracaniculaire et un peu au-delà, la vascularisation artérielle est assurée seulement par une branche récurrente de l'artère ophtalmique et par quelques artérioles provenant des artères musculaires du tendon de Zinn.

— Dans la partie intra-orbitaire, la vascularisation artérielle devient de plus en plus riche au fur et à mesure qu'on se rapproche du globe oculaire. Le réseau pial est formé surtout par des branches venues des importantes artères ciliaires et de leur cercle anastomotique (anneau de Zinn-Haller) par des branches de l'artère ophtalmique et plus accessoirement par des rameaux de l'artère centrale de la rétine avant sa pénétration. Le réseau axial est formé classiquement par une seule artère, l'artère centrale du nerf optique; il est en réalité constitué le plus souvent par plusieurs artères qui se divisent au centre du nerf en deux branches d'égale importance, l'une à direction antérieure, l'autre à direction postérieure ou récurrente et qui paraissent prendre le relais l'une de l'autre.

Les veines du nerf optique se drainent dans deux systèmes veineux : celui de la base du crâne par l'intermédiaire du sinus caveux, celui des réseaux orbito-facial et orbito-ptérygoïdien.

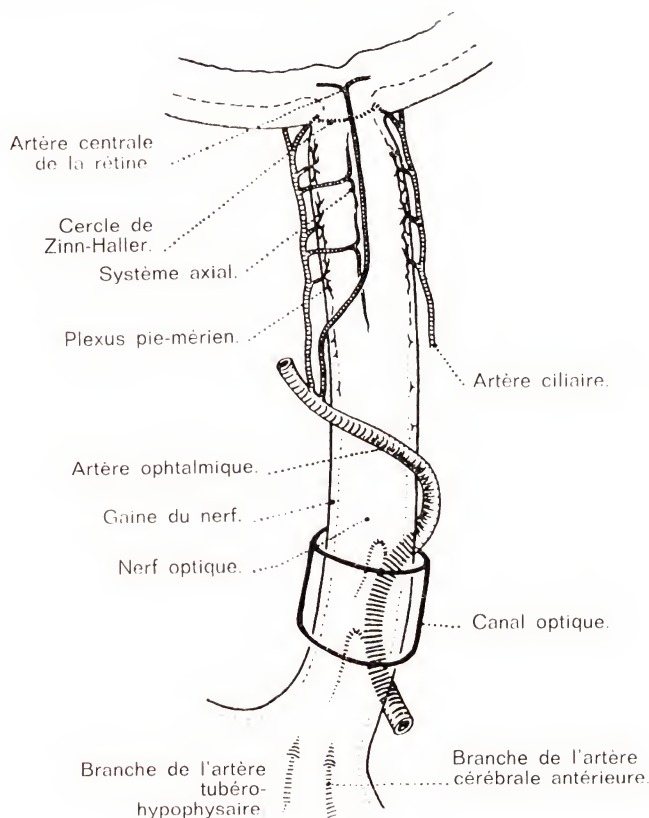

FIG. 28.

*La vascularisation artérielle du nerf optique.* (D'après G. LAZORTHES, H. DARAUX et J. GAUBERT, 1961.)

## SYSTÉMATISATION

Dans la rétine, trois couches de cellules représentent l'origine du nerf optique.

L'appareil récepteur est constitué par les cellules *visuelles* (couche externe de la rétine); leurs prolongements périphériques ont la forme de cônes ou de bâtonnets. Les cônes sont plus nombreux au centre qu'à la périphérie, les bâtonnets au contraire sont rares au niveau de la macula. Il existe au niveau de chaque œil environ 125 millions de cellules visuelles dont 7 à 8 millions de cellules à cônes et 110 à 130 millions de cellules à bâtonnets (fig. 29).

Les cellules *bipolaires* (couche moyenne de la rétine) sont l'équivalent des cellules du ganglion spinal (protoneurone ou neurone ganglionnaire). Il s'effectue une première réduction numérique très importante : chaque cellule bipolaire est articulée par ses dendrites avec plusieurs cellules visuelles.

*Les cellules multipolaires* (couche interne de la rétine) donnent naissance à des cylindraxes qui convergent vers la papille, cheminent dans le nerf optique, le chiasma optique, la bandelette optique et vont au diencéphale; elles représentent un neurone rétino-diencéphalique. Ces cellules sont l'équivalent de celles

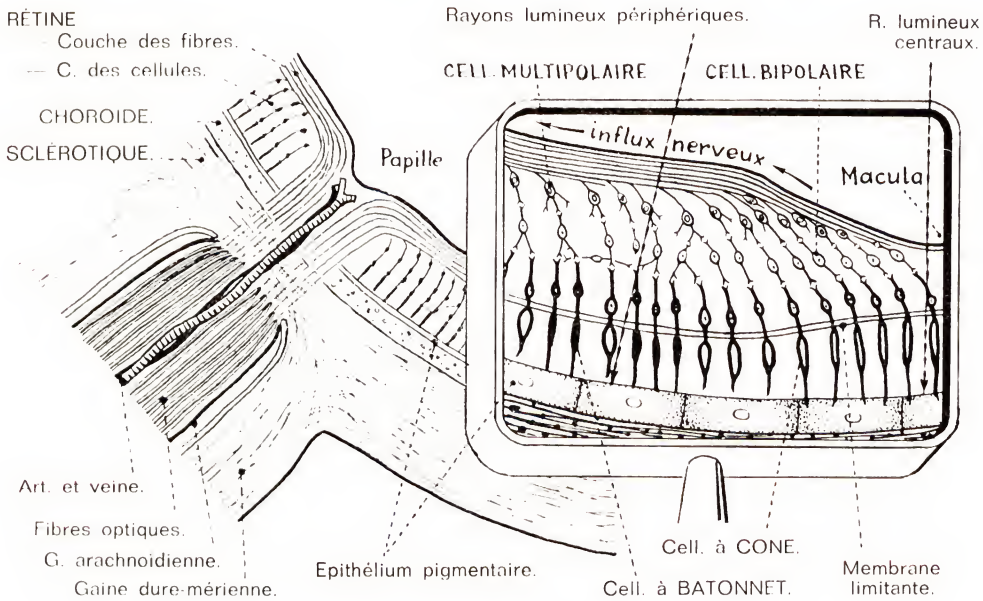

Fig. 29. — Constitution de la rétine.

de la corne postérieure de la moelle, c'est-à-dire du deutoneurone de la voie de la sensibilité générale. Une deuxième réduction numérique s'effectue à ce niveau; chaque cellule multipolaire reçoit l'influx de plusieurs cellules bipolaires.

**Le nerf optique** est constitué par des fibres nerveuses accolées. Elles sont au nombre de 800 000 environ (pour 125 millions de cellules sensorielles).

Sur une coupe transversale, le nerf a l'aspect de moelle de jonc. On peut d'après leur situation reconnaître dans le nerf : 1° Un faisceau maculaire central

FIG. 30.  
Distribution  
des fibres rétiniennes.

M : macula. P : Papille avec ses 4 quadrants et la demilune correspondant aux fibres maculaires.





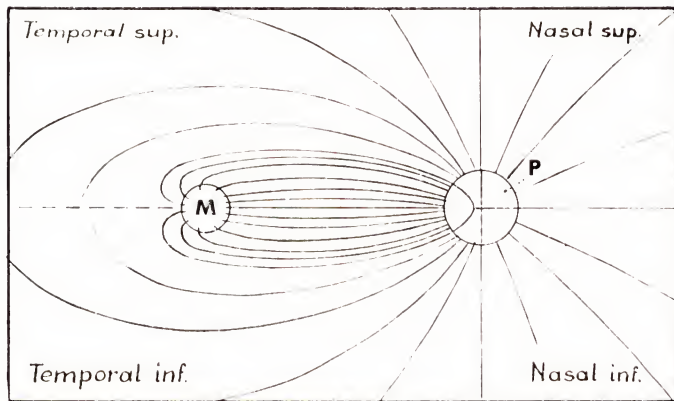

issu de la macula qui représente le centre de vision optimum; 2° Un faisceau périphérique fait de fibres issues du champ rétinien externe ou temporal et de fibres issues du champ rétinien interne ou nasal (fig. 30).

La situation respective de ces faisceaux est variable suivant les segments du nerf optique considéré (fig. 31 et 32).

**Le segment rétrobulbaire.** — Le faisceau temporal direct, divisé en une partie supérieure et inférieure, occupe les deux tiers externes du nerf. Le faisceau maculaire est entre les deux. Le faisceau nasal croisé, divisé également en une partie inférieure et une partie supérieure, occupe le tiers interne.

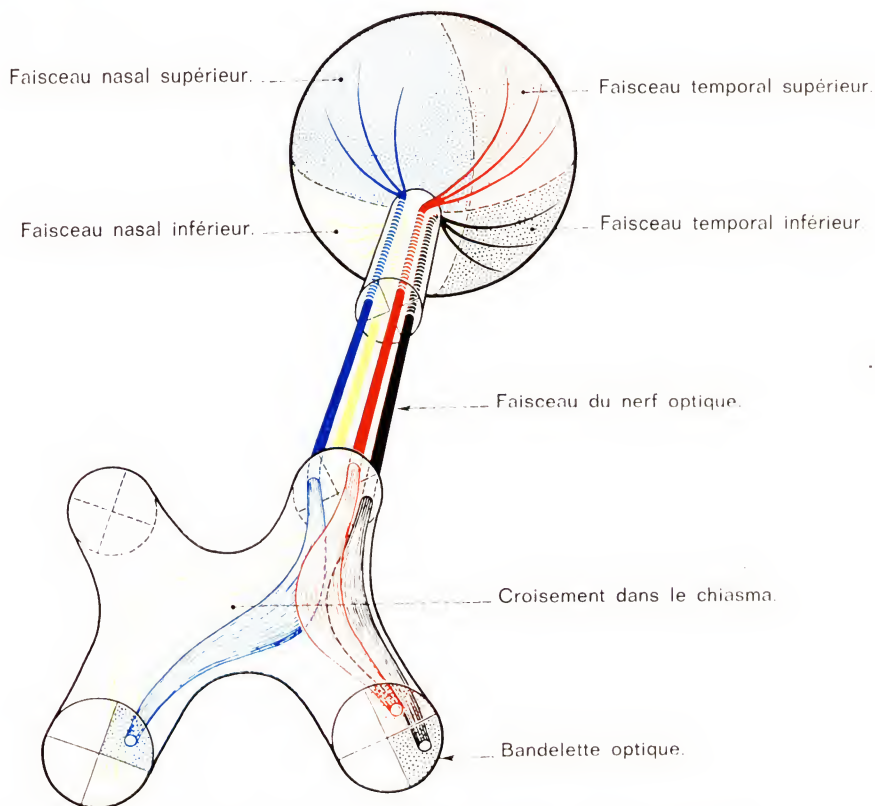

FIG. 31. — Trajet des fibres optiques au niveau du nerf, du chiasma et de la bandelette optique.

**Les segments orbitaire moyen et canaliculaire.** — Le faisceau maculaire s'approche de l'axe du nerf; les parties supérieure et inférieure du faisceau temporal se rejoignent; le faisceau nasal reste en place.

**Le segment intracrânien.** — Le nerf s'aplatit; même disposition des faisceaux nasal et temporal; le faisceau maculaire se déporte en dedans, s'aplatit et tend à se diviser en un faisceau direct et un faisceau croisé.

**Au niveau du chiasma,** les fibres se séparent : les fibres maculaires passent moitié du côté opposé, moitié du côté correspondant, les fibres périphériques

d'origine temporale restent du côté correspondant, celles d'origine nasale passent du côté opposé.

La section, l'excitation du nerf n'engendrent ni sensation douloureuse (comme c'est le cas pour un nerf sensitif) ni sensation lumineuse; les sensations lumineuses ne sont déterminées par des processus pathologiques qu'aux deux extrémités des voies optiques : la rétine et le cortex occipital.

## EXPLORATION CLINIQUE

### *1<sup>re</sup> Acuité visuelle.*

On la mesure à l'aide d'optotypes ou échelles optiques sur lesquels sont des caractères de taille différente. L'échelle de Monoyer est sur un tableau lumineux; chaque ligne peut s'allumer séparément. Lorsque l'acuité visuelle est affaiblie au point que le sujet ne peut plus lire les gros caractères, on peut rapprocher l'échelle optique, ou faire compter les doigts à une courte distance, ou simplement interroger la perception lumineuse.

Chaque œil doit être examiné séparément. Si la vision du sujet est normale, on dit qu'elle est égale à 1 ou 10/10, sinon on la caractérise par 8/10... 1/10... 1/100... ou 0. La cécité totale est la perte de la perception lumineuse. La cécité pratique est la diminution de la vision au-dessous de 1/20.

La cécité par atteinte du nerf optique est soit d'origine congénitale, soit d'origine acquise : et dans ce cas elle peut être traumatique (section ou compression du nerf par un trait de fracture intéressant les parois du canal optique), toxi-infectieuse (névrite optique rétro-bulbaire) ou tumorale (tumeur du nerf optique ou du voisinage).

#### *L'étude du sens lumineux :*

La nyctalopie est la mauvaise vision à la lumière brillante compensée parfois par une meilleure vision quand la lumière est faible (certains cas de névrite optique, l'albinos). L'héméralopie est la mauvaise vision à un faible éclairage et au crépuscule (1) (alcoolisme chronique, certaines avitaminoses, rétinite pigmentaire congénitale).

#### *L'étude du sens chromatique :*

La dyschromatopsie est l'impossibilité de distinguer certaines nuances de couleurs. Le diagnostic peut en être fait grâce à des tests spéciaux. Cette défec-tuosité est appelée communément daltonisme; elle peut être congénitale ou acquise. L'achromatopsie totale est la cécité aux couleurs, le sujet ne distingue que des différences de clarté. Ces troubles sont plus le fait d'affections rétinien-nes que du nerf optique.

(1) La vision nocturne dépendrait des cellules à bâtonnets surtout nombreuses dans la partie périphérique de la rétine; ce qui explique la mydriase d'accommodation à l'obscurité. La vision diurne et la perception des couleurs dépendraient des cellules à cônes.

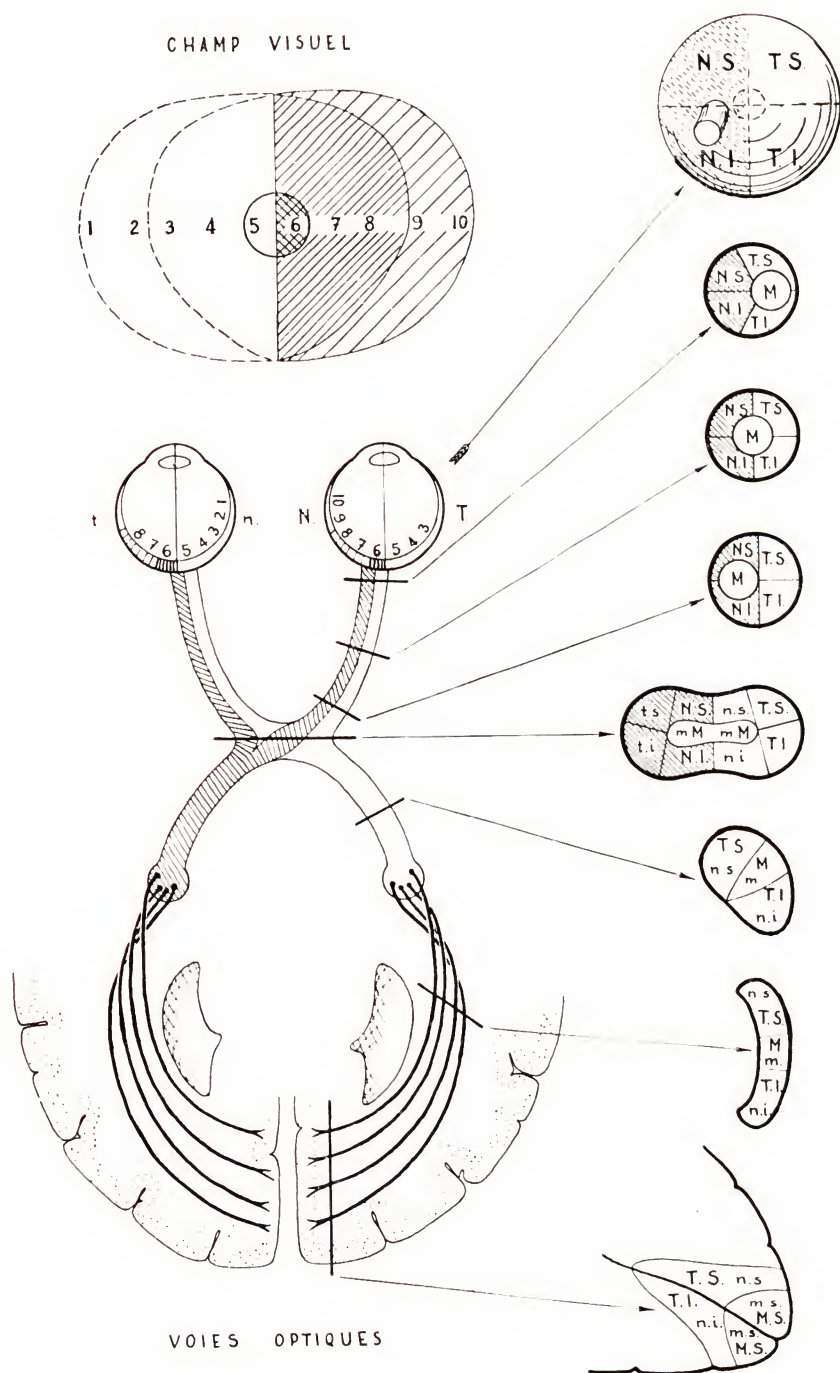

FIG. 32. — La situation des différentes fibres dans les voies optiques. Les faisceaux rétiniens de l'œil droit sont en majuscules. Les faisceaux rétiniens de l'œil gauche sont en minuscules.



2<sup>e</sup> Champ visuel.

Par l'étude du champ visuel on explore la rétine, le nerf optique et surtout les voies optiques. L'intérêt en est très grand dans le diagnostic des tumeurs cérébrales et hypophysaires. On demande au sujet de regarder un point fixe placé

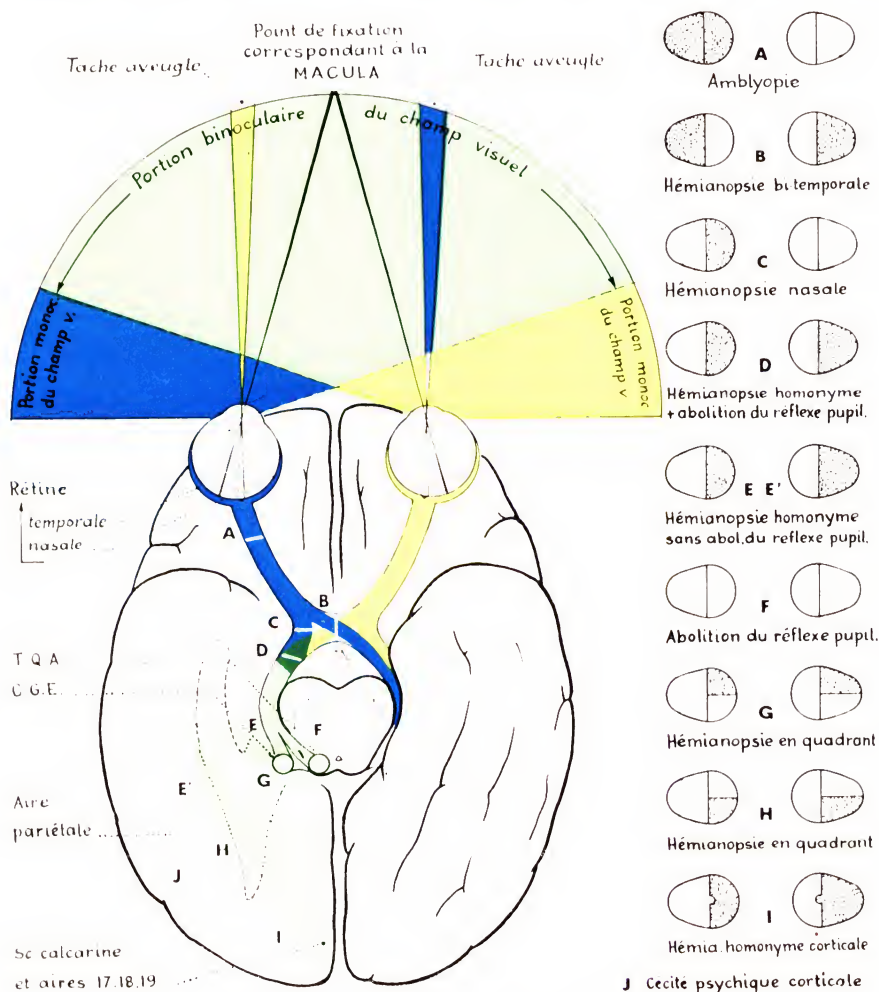

FIG. 33. Les voies optiques et leur atteinte.

devant lui, et on cherche les limites de sa vision en explorant successivement tous les méridiens.

La mesure exacte du champ visuel, la détection de simples encoches au champ visuel ne peuvent être obtenues que grâce à des appareils spéciaux. Le périmètre avec ses petits index lumineux blancs ou colorés permet d'étudier les limites du champ visuel. Le campimètre est surtout utile pour déceler les lacunes paracentrales, le stéréoscope pour rechercher les scotomes centraux. Le champ

visuel est habituellement plus étendu pour un objet en mouvement que pour un objet immobile. La perception des objets colorés diminue avant celle des objets blancs.

**Le scotome** est la perte de la vision d'un ou plusieurs îlots dans l'aire du champ visuel. Le scotome central est la perte de la vision maculaire par lésion rétinienne de la macula ou du nerf optique; il peut s'étendre et aboutir à la cécité complète. Les scotomes centraux bitemporaux ont la même signification que l'hémianopsie bitemporale (voir plus loin). Le scotome périphérique est secondaire à une lésion de la rétine périphérique.

**Le rétrécissement concentrique** est plus ou moins important, il peut être tel que le champ visuel est réduit à une petite zone correspondant au point de fixation : le malade voit comme à travers un tube (certains cas d'atrophie optique post-névritique incomplète, la rétinite pigmentaire, le glaucome).

**L'hémianopsie** est la perte de la vision d'une portion à peu près symétrique du champ visuel de chacun des deux yeux. Elle est l'expression d'une compression des voies optiques située en un point allant du chiasma optique au centre cortical de la vision et non de la rétine ou du nerf optique. Sa découverte a un grand intérêt diagnostique et localisateur.

*L'hémianopsie bitemporale*, perte de la vision dans les deux champs temporaux, est presque toujours la conséquence d'une compression au niveau du chiasma des fibres des champs rétiens nasaux par tumeur de l'hypophyse ou du voisinage ou par gliome du chiasma. *L'hémianopsie binasale* est exceptionnelle car elle exige la compression « en pince » des bords latéraux du chiasma (anévrisme carotidien bilatéral). *L'hémianopsie latérale homonyme* — perte de la vision dans les champs correspondants (droit ou gauche) des deux yeux — est secondaire à une lésion unilatérale des voies optiques (tumeur ou hémorragie). *L'hémianopsie en quadrant* est due à une lésion partielle du lobe temporal affectant les radiations optiques, ou plus rarement du centre cortical de la face interne du lobe occipital; située au-dessus de la scissure calcarine, une lésion provoque une cécité dans le quadrant inférieur et inversement...

### 3<sup>e</sup> Le fond d'œil.

L'examen du fond d'œil au moyen d'un ophtalmoscope permet d'explorer la rétine et en particulier la région maculaire, la papille optique et les vaisseaux rétiens. L'examen est facilité par une dilatation préalable de la pupille.

La rétine est normalement transparente. La couleur du fond d'œil rouge orangé ou rouge brique est due aux vaisseaux choroïdiens; elle est modifiée par le pigment de la couche épithéliale de la rétine et le pigment de la choroïde, ce qui explique les différences de ton qui existent entre les sujets blonds, bruns et surtout les sujets de couleur. La macula est la partie la plus importante, située du côté temporal du disque optique, à une distance égale à un peu moins de deux diamètres papillaires, dans le prolongement de l'axe optique. Elle est toujours dépourvue de vaisseaux visibles; un point brillant s'observe au niveau de son centre, il répond à la fovea centralis.

Le disque ou papille optique représente l'entrée du nerf optique; sa couleur est blanc rosé, car à ce niveau il existe uniquement une couche de fibres. Le centre de la papille présente une dépression, plus blanche que le reste du disque, connue sous le nom d'excavation physiologique.

L'artère et la veine centrale du nerf optique longent le bord externe de l'excavation et se divisent ordinairement en branches supérieures et inférieures



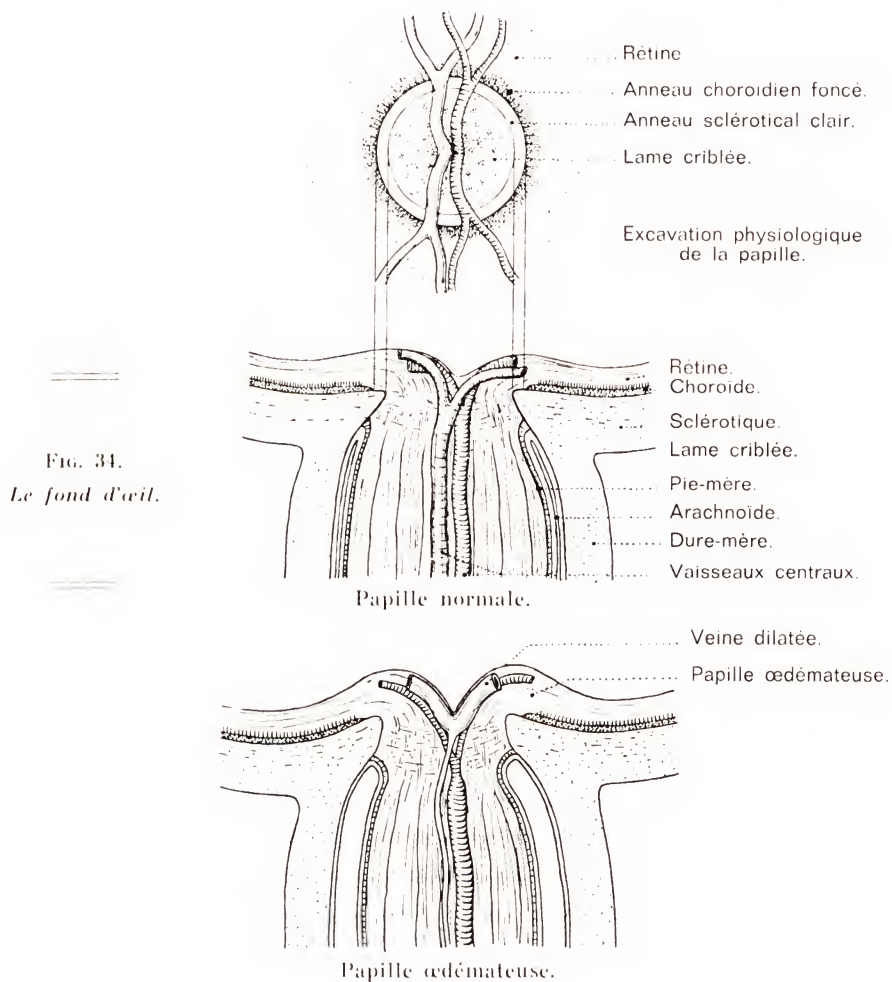

quand elles atteignent la surface papillaire. Chacune de ces branches se subdivise bientôt, donnant des rameaux nasaux et temporaux.

L'examen du fond d'œil permet de noter des *lésions* : certaines altérations ne sont pas visibles à l'ophtalmoscopie habituelle mais seulement après injection de fluorescéine. La rétinophotographie en couleur permet de fixer les altérations du fond d'œil.

*Les lésions rétiniennes* : congénitales, héréditaires ou dégénératives; tumorales; traumatiques et photo-traumatiques (arc électrique, éclipse); rétinopathies (artériosclérose, albuminurie, diabète, etc.).



*Les lésions vasculaires :* embolie, thrombose de l'artère centrale ou d'une branche, périphlébites, angiomatose rétinienne.

*Les lésions du nerf optique.* — 1° La névrite optique rétro-bulbaire ou névrite axiale atteint seulement le faisceau maculaire. La baisse de la vision et parfois même une éclipse transitoire se manifestent avant que ne soit modifié le fond de l'œil. Elle est secondaire aux toxi-infections (alcool, tabac, arsenic, diabète), affections du névraxe (sclérose en plaques, encéphalo-myéélite, arachnoïdites opto-chiasmatiques), sinusite sphénoïdale ou ethmoïdale;

2° La névrite optique totale ou papillite : Le flou papillaire est d'apparition plus précoce et plus marqué; on l'observe après uvéites, méningites, neuro-myéélite, typhoïde...;

3° L'œdème papillaire et la stase d'origine mécanique. La compression est soit directe, d'origine orbitaire ou intracrânienne (tumeurs), soit le fait d'une hypertension intracrânienne qui fait obstacle à la circulation lymphatique ou veineuse dans la gaine du nerf optique (tumeurs, abcès, hématomes, cranio-sténose, hydrocéphalie). En général on voit successivement apparaître le flou du contour de la papille, l'œdème de la papille, puis les hémorragies et exsudats et enfin tardivement l'atrophie optique;

4° L'atrophie optique se manifeste par une baisse de la vision, un rétrécissement du champ visuel et l'existence d'une papille blanche. Elle est soit *congénitale* (atrophie optique hérédo-familiale de Leber), soit *primitive* (progressive dans le tabès, brutale dans l'éthylisme), soit *secondaire* à une névrite optique (atrophie post-névritique) ou à une hypertension crânienne (atrophie post-stase).

Le syndrome de Forster-Kennedy caractérisé par une atrophie optique du côté de la tumeur et une stase du côté opposé est généralement l'expression d'une tumeur située au contact du nerf optique (méningiome de l'aile du sphénoïde variété interne ou méningiomes parasellaires).

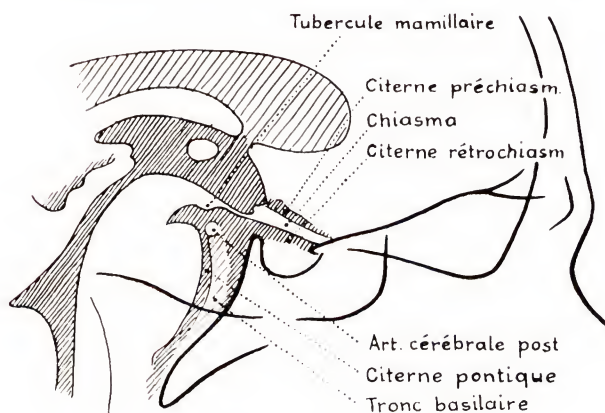

FIG. 35. — Schéma d'une cisternographie basale normale.

## EXPLORATION RADIOLOGIQUE

L'encéphalographie fractionnée ou cisternographie permet de visualiser la région optochiasmatique (fig. 35) et de reconnaître l'existence d'une dilatation des cisternes basilaires, d'une arachnoïdite optochiasmatique, d'une tumeur du nerf ou du chiasma optique, de méningiomes parasellaires.

L'artériographie carotidienne permet souvent de bien voir l'artère ophtalmique, tandis que par phlébographie orbitaire, on peut voir la veine ophtalmique supérieure.

## ABORD CHIRURGICAL

On peut être conduit à intervenir sur le nerf optique dans trois circonstances : 1° Dans les lésions traumatiques du nerf afin de le libérer d'une compression par hémorragie de la gaine ou par fracture du canal optique; 2° Dans les tumeurs du nerf ou de ses enveloppes (gliome, méningiome...); 3° Dans

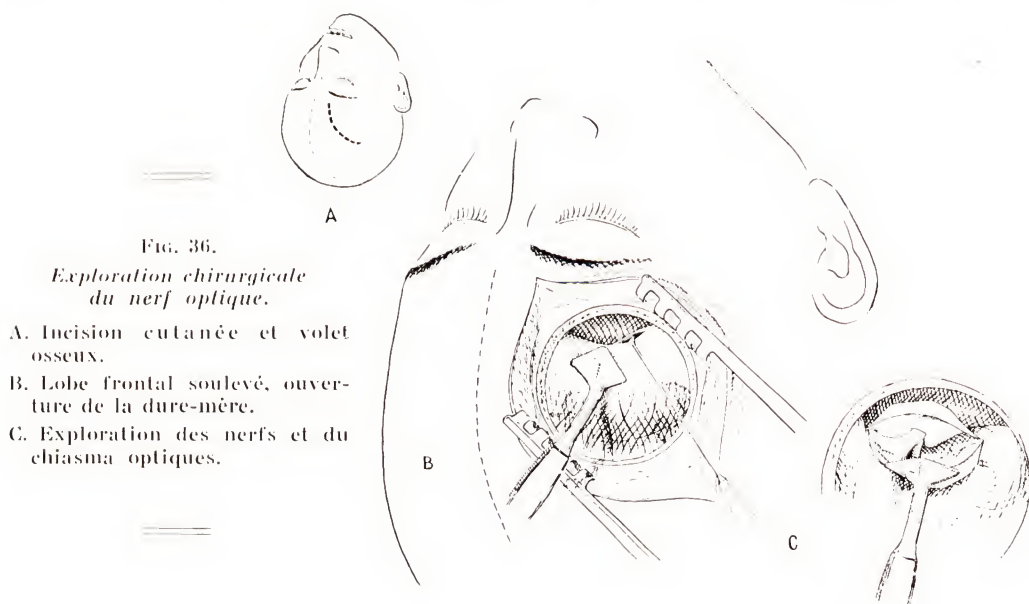

FIG. 36.

*Exploration chirurgicale  
du nerf optique.*

- A. Incision cutanée et volet osseux.
- B. Lobe frontal soulevé, ouverture de la dure-mère.
- C. Exploration des nerfs et du chiasma optiques.

certains cas de lésions inflammatoires : névrite œdémateuse (le nerf est étranglé dans son canal optique, il faut ouvrir le toit du canal), arachnoïdites optochiasmatiques adhésives (le nerf doit être libéré des adhérences).

L'exploration chirurgicale du nerf optique se fait par voie frontale. On peut réaliser soit le classique volet frontal qui permet d'aborder l'étage antérieur dans le cas de tumeurs hypophysaires par exemple, soit un volet à la fraise couronne de 45 mm à 60 mm. La dure-mère est ouverte soit au niveau de la voûte, soit au niveau de la base le long de la petite aile du sphénoïde (fig. 36). Le lobe frontal est soulevé et le liquide qui remplit les citerne basilaires est aspiré. On aperçoit alors le toit de la cavité orbitaire et le nerf optique correspondant, à sa pénétration dans le canal optique; en dehors de lui se trouvent les artères carotide interne et ophtalmique; en dedans, on peut explorer le chiasma optique et le nerf optique du côté opposé.





## CHAPITRE IV

# LES NERFS MOTEURS DE L'ŒIL

Dans la cavité orbitaire on rencontre différents types de nerfs : un nerf sensoriel, le nerf optique; trois nerfs moteurs : le moteur oculaire commun, le pathétique, le moteur oculaire externe; un nerf sensitif : le nerf ophtalmique, branche du trijumeau; une formation sympathique et ses branches : le ganglion ophtalmique.

Les III<sup>e</sup>, IV<sup>e</sup>, VI<sup>e</sup> nerfs crâniens commandent à la motricité de l'œil. Bien qu'ils aient une individualité nette d'origine, de trajet, de distribution, on peut les envisager simultanément, en raison des connexions de leurs noyaux, de la communauté de leurs rapports, et de leur action synergique sur un même organe. On peut en somme les considérer comme les éléments d'un même faisceau nerveux qui sont séparés dans l'étage postérieur du crâne, se rejoignent pour traverser le sinus caverneux et la fente sphénoïdale, et s'étalent dans l'orbite.

La musculature de l'œil comprend : 1° Sept muscles extrinsèques, qui sont les muscles droits interne, externe, supérieur et inférieur, les muscles obliques, grand et petit et le muscle releveur de la paupière supérieure; 2° Deux muscles intrinsèques : les muscles irien et ciliaire.

Le moteur oculaire commun qui est le plus volumineux innerve tous les muscles extrinsèques à l'exception du droit externe innervé par le moteur oculaire externe et du grand oblique innervé par le pathétique. Le moteur oculaire commun et le sympathique innervent les muscles intrinsèques.

Les nerfs oculo-moteurs sont des nerfs moteurs; toutefois, certaines de leurs fibres sont afférentes et transmettent la sensibilité proprioceptive d'origine musculaire qui intervient dans le maintien de l'attitude de l'œil (Sherrington).

## DÉVELOPPEMENT

Les nerfs oculo-moteurs font partie des nerfs moteurs somitiques céphaliques. Ils apparaissent dans l'ordre suivant : III, VI, IV. Le III naît du deuxième neuromère, le IV sort du sillon situé entre le deuxième et le troisième neuromères, le VI naît du sixième neuromère.

Les nerfs émanés des cellules de la substance grise abordent par leur face interne les trois premiers somites prémandibulaire, mandibulaire et hyoïdien qui forment les muscles moteurs de l'œil.

Le développement prépondérant du télencéphale et du diencéphale rejette en arrière l'origine des nerfs et explique leur long trajet.

## DESCRIPTION

**L'émergence.** — Le III naît de la face ventrale du mésencéphale par deux groupes de filets : 1° Le groupe interne ou interpédonculaire : 7 à 15 filets sortent, en dehors de l'espace perforé postérieur, du sillon qui longe le bord interne du

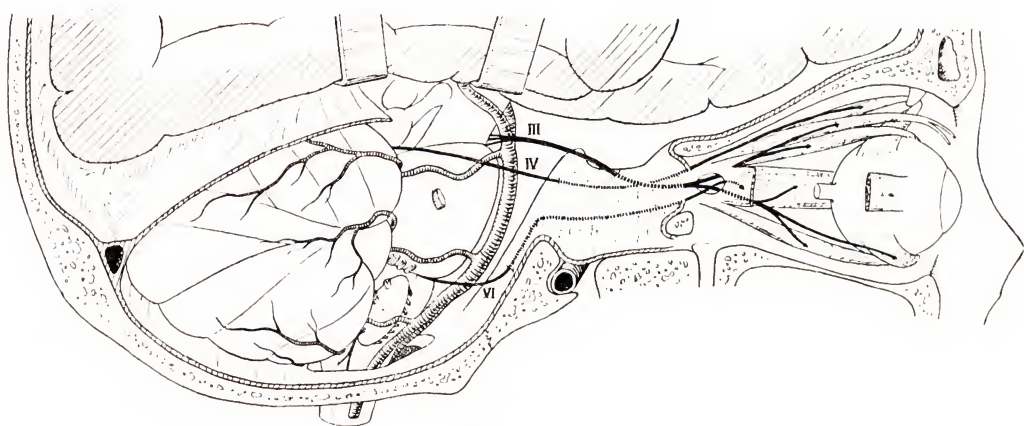

FIG. 37. — *Trajet des nerfs moteurs de l'œil, de leur émergence à leur terminaison.*

pédoncule cérébral correspondant; 2° Le groupe externe émerge de la face ventrale de ce pédoncule près de son bord interne. La ligne d'émergence des deux groupes de filets dessine un angle aigu ouvert en haut et en dehors. Les filets nerveux convergent les uns vers les autres pour constituer un tronc d'abord légèrement aplati et ensuite arrondi. On peut constater que quelques fibres internes s'enroulent d'arrière en avant autour du tronc nerveux et passent progressivement dessous : disposition déjà signalée par Hovelacque; d'après une étude histologique que nous en avons fait ces fibres correspondent à celles qui innervent la musculature intrinsèque de l'œil (v. p. 72, fig. 55).

Le IV émerge par 3 ou 4 filets grêles sur la face postérieure de l'isthme de l'encéphale, au-dessous des tubercules quadrijumeaux, de chaque côté du frein de la valvule de Vieussens. Il est le plus grêle des nerfs crâniens; il est le seul à naître sur la face postérieure du névraxe.

Le VI est séparé de l'émergence des deux nerfs précédents par toute la

hauteur de la protubérance. Il naît de la face ventrale du névraxe dans le sillon bulbo-protubérantiel, en dehors du trou borgne de Vieq d'Azyr, en dedans de l'origine du VII, au-dessus des pyramides.

**Le trajet.** — Les nerfs moteurs de l'œil traversent successivement l'étage postérieur du crâne, le sinus caverneux, la fente sphénoïdale et l'orbite où ils se terminent.

## RAPPORTS

### *1° Dans l'étage postérieur du crâne.*

Les trois nerfs convergent vers le sinus caverneux.

**Les méninges.** — Chaque nerf traverse la pie-mère qui se réfléchit sur lui et constitue son névrylème, l'arachnoïde qui lui forme une gaine séreuse jusqu'à l'orifice dural et la dure-mère. Le III et le IV cheminent dans la citerne basilaire opto-pédonculaire.

**Le III.** — 1° Il se porte obliquement en avant, en dehors sous la face ventrale du pédoncule cérébral. En dedans, le tronc basilaire sépare les deux nerfs, au-dessus du nerf est sa terminale, l'artère cérébrale postérieure et au-dessous sa collatérale, l'artère cérébelleuse supérieure. En dehors, se trouvent le IV et le bord de la tente du cervelet. 2° Il croise ensuite à angle droit la grande circonférence de la tente du cervelet et passe en dehors de la clinoïde postérieure. Ce rapport intime explique la compression possible du nerf lors des ébranlements transversaux du cerveau et de l'engagement temporal secondaire à une hypertension crânienne (G. Lazorthes). 3° Situé en dedans de l'artère communicante postérieure, il chemine sur le toit du sinus caverneux. 4° Traversant la dure-mère il pénètre dans le sinus caverneux près de son bord externe, à égale distance des clinoïdes antérieure et postérieure suivant les classiques, en réalité plus en avant comme nous l'avons fait remarquer.

**Le IV.** — Né sur la face postérieure du tronc cérébral, il doit contourner le mésencéphale pour atteindre le sinus caverneux : 1° Il est d'abord situé entre la face externe convexe du pédoncule cérébral qu'il contourne et le bord tranchant de la petite circonférence de la tente du cervelet qui limite le trou ovale de Pacchioni; au-dessus, sont la bandelette optique et l'artère cérébrale postérieure, au-dessous le bord supérieur du pédoncule cérébelleux moyen et l'artère cérébelleuse supérieure; 2° Il atteint ensuite le plafond du sinus caverneux et pénètre dans ce sinus au niveau de l'angle postéro-externe de son toit.

**Le VI.** — 1° Après avoir émergé du sillon bulbo-protubérantiel, le nerf se dirige en haut et en dehors. A leur origine, les 2 nerfs sont à 1 cm l'un de l'autre; au niveau de la lame basilaire, ils sont à 2 cm. En haut et en arrière est la face antérieure de la protubérance, en bas et en avant la face postérieure du



plan basilaire, en dehors sont les VII<sup>e</sup> et VIII<sup>e</sup> nerfs, au-dessus l'artère cérébelleuse moyenne. 2° Il traverse la dure-mère, avant d'atteindre le sinus caverneux et chemine dirigé en haut, en dehors entre la lame basilaire et la dure-mère. 3° Il passe au-dessous du sinus pétreux supérieur et au-dessus du sommet de la pyra-

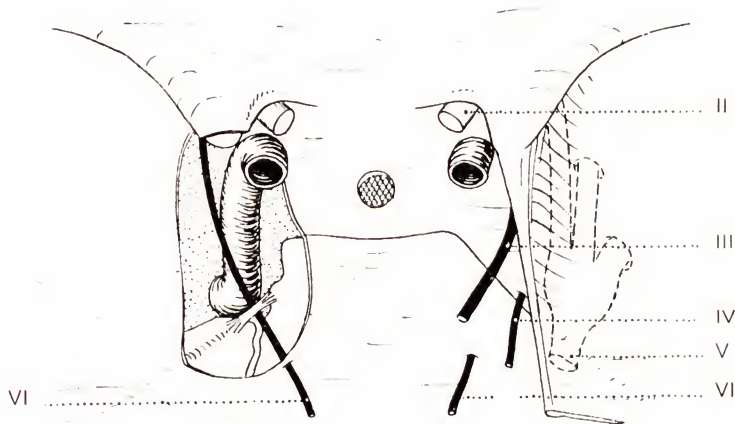

FIG. 38.

A droite : pénétration des nerfs dans le sinus caverneux.  
A gauche : sinus caverneux ouvert, trajet du VI.

mide pétreuse contre lequel il est intimement appliqué par le ligament pétro-sphénoïdal de Grüber qui va de la pointe du rocher à l'apophyse clinéoïde postérieure. 4° Il pénètre dans le sinus caverneux au niveau de sa paroi postérieure.

### 2° Dans l'étage moyen du crâne.

Les nerfs traversent le sinus caverneux.

Le sinus caverneux est situé de chaque côté de la loge hypophysaire; long de 2 à 2,5 cm, il s'étend du sommet du rocher à la fente sphénoïdale. C'est un plexus veineux intradure-mérien constitué par un tissu aréolaire fibroélastique, revêtu d'endothélium veineux.

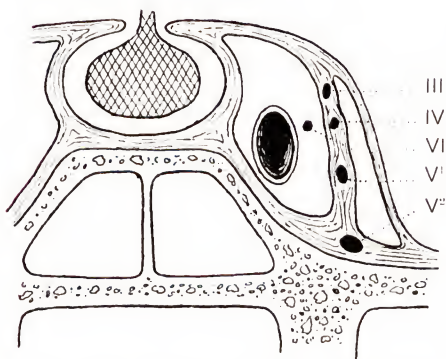

FIG. 39. — Coupe vertico-frontale du sinus caverneux.

LA PAROI EXTERNE va de la petite circonférence de la tente du cervelet à la dure-mère qui tapisse la fosse cérébrale moyenne. Dans la lame interne de cette paroi cheminent le III, le IV et la branche ophtalmique du V. Leur situation respective varie d'arrière en avant. Dans la partie postérieure du sinus, de haut en bas, se superposent le III (qui, d'après nous, n'est pas encore dans le sinus), le IV, l'ophtalmique, le maxillaire supérieur (qui se dirige en

dehors). A la *partie moyenne*, les nerfs s'entrecroisent, le IV reste horizontal, le III descend et croise sa face interne, l'ophtalmique monte et se trifurque en deux branches ascendantes : les nerfs lacrymal et frontal, et une descendante : le nasal. A la *partie antérieure*, le III s'est divisé; on a de haut en bas : le IV, le lacrymal, le frontal, la branche supérieure du III, le nasal, la branche inférieure du III (fig. 40).

FIG. 40.  
Coupe sagittale du sinus  
caveux et vue laté-  
rale droite des III<sup>e</sup>, IV<sup>e</sup>,  
V<sup>e</sup> et VI<sup>e</sup> nerfs crâniens.



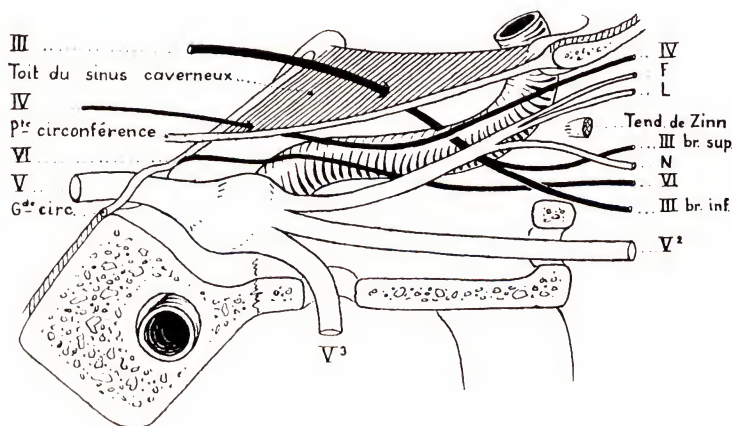

A L'INTÉRIEUR DU SINUS : le VI chemine dans une des lames fibreuses qui cloisonnent le sinus caveux. En dehors est la paroi externe du sinus. En dedans la carotide interne décrit une courbe en S italique plus ou moins sinueuse suivant l'âge, elle est enlacée par le plexus carotidien. Le nerf pathétique se dirige en dehors, l'artère carotide interne est au contraire oblique en dedans; le nerf décrit une courbe en passant sur la face externe de l'artère. Dans la partie tout antérieure du sinus caveux, le VI va se placer dans l'écartement des deux branches du III.

### 3<sup>e</sup> La fente sphénoïdale et l'anneau de Zinn.

Les nerfs pénètrent dans l'orbite en traversant la fente sphénoïdale et rencontrent l'anneau de Zinn.

**La fente sphénoïdale.** — Les trois nerfs traversent la fente sphénoïdale. Cet orifice, limité en haut par la petite aile du sphénoïde, en bas par la grande aile, a une forme de virgule à grosse extrémité inféro-interne. Il comprend : une portion interne, large, arrondie, qui livre passage : en dedans au nasal, en haut à la branche supérieure du III, en bas à la branche inférieure du III, en dehors au VI et à la veine ophtalmique; une portion externe, effilée, fermée par une lame cartilagineuse et où passent de dehors en dedans le lacrymal, le frontal et le IV (fig. 41).

**L'anneau de Zinn.** — Le tendon de Zinn, fixé au sommet de la cavité orbitaire entre le trou optique et la fente sphénoïdale, se divise en 4 bandelettes sur lesquelles s'insèrent les quatre muscles droits; les deux supérieures circonscrivent des anneaux fibreux. A travers l'anneau supéro-interne passe le nerf optique.

L'anneau supéro-externe s'appelle anneau de Zinn; les branches du III, le VI, le nasal le traversent et se trouvent ainsi dans le cône musculo-aponévrotique des muscles de l'orbite. Le lacrymal, le frontal, le IV ne pénètrent pas dans l'anneau et par conséquent vont cheminer entre le plafond de la cavité orbitaire et le cône musculo-aponévrotique (fig. 41).

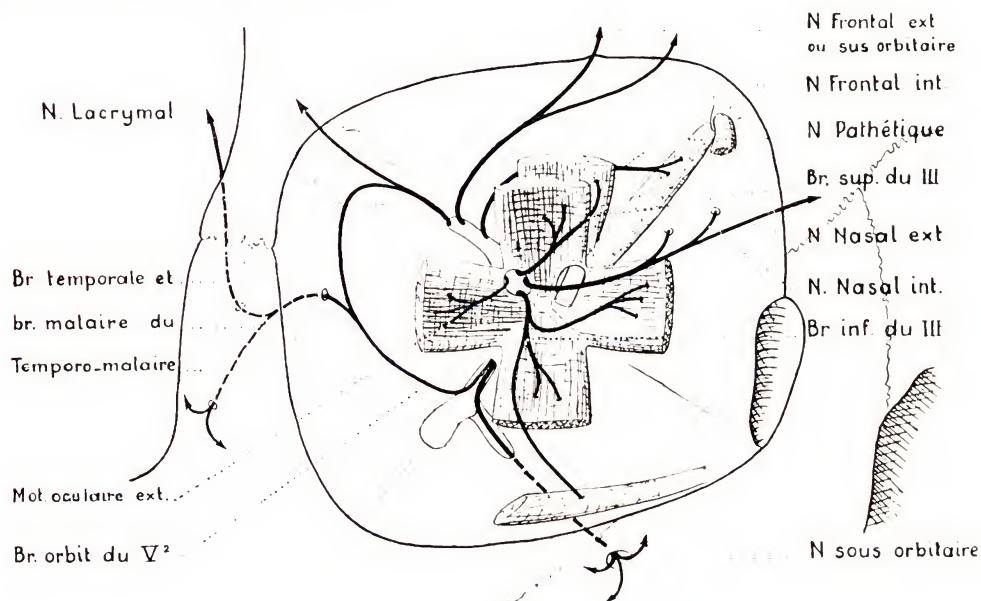

FIG. 41. Les nerfs dans la cavité orbitaire.

#### 1<sup>re</sup> Dans la cavité orbitaire.

Le III et le VI, qui sont passés par l'anneau de Zinn, sont dans le cornet musculo-aponévrotique constitué par les muscles de l'œil et l'union de leur gaine fibreuse appelée aponévrose de Tenon. Le VI s'applique sur le droit externe et y pénètre rapidement. La branche supérieure du III se porte en avant, et en haut, donne 4 ou 5 filets à la partie moyenne de la face inférieure du droit supérieur et se termine dans le muscle releveur de la paupière. La branche inférieure du III, plus volumineuse, donne : le nerf du droit interne qui passe sous le nerf optique et pénètre le muscle à sa partie moyenne; le nerf du droit inférieur qui est très court; le nerf du petit oblique qui, plus long, aborde le muscle par son bord postérieur; de ce nerf la racine motrice du ganglion ophtalmique se détache.

Le IV, situé en dehors du cornet fibromusculaire, chemine directement contre le périoste de la voûte orbitaire. Dirigé obliquement en dedans et en avant il passe sur le releveur de la paupière supérieure et atteint le grand oblique; il s'écarte à angle aigu du pédicule frontal situé en dehors.

**Les anastomoses.** Dans le sinus caverneux les trois nerfs s'anastomosent au plexus sympathique carotidien et à l'ophtalmique (petits filets pour chaque nerf décrits par Valentin, niés par Bishoff).



## SYSTÉMATISATION

### 1<sup>re</sup> Les noyaux des III<sup>e</sup>, IV<sup>e</sup> et V<sup>e</sup> nerfs crâniens.

Ils forment une colonne de substance grise étendue du mésencéphale à la protubérance, et située au niveau de la partie ventrale du manchon gris péri-ependymaire. Ils représentent le prolongement de la base des cornes antérieures de la moelle (v. p. 24).

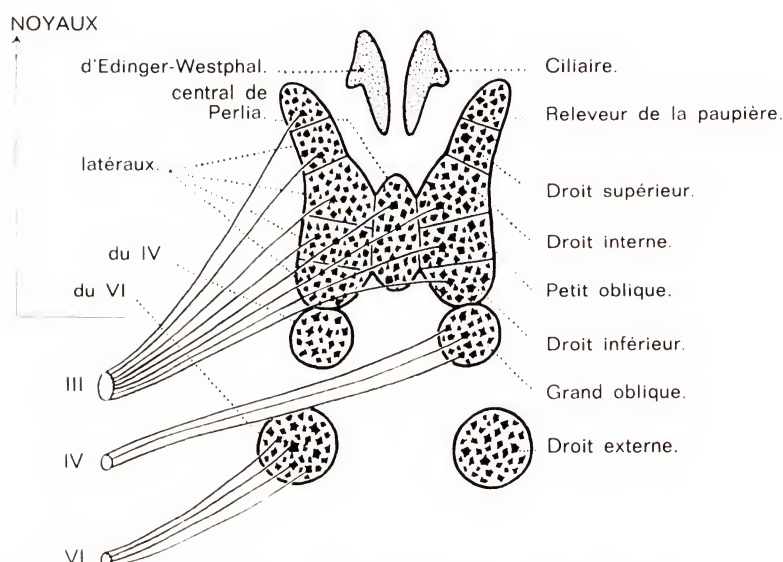

Fig. 42. — Les noyaux d'origine du nerf moteur oculaire commun.

Les noyaux du III constituent un amas long de 1 cm, situé à la hauteur du tubercle quadrijumeau antérieur, en avant et en dehors de l'aqueduc de Sylvius. Ils comprennent :

a) Un noyau principal ou latéral, destiné à la musculature extrinsèque, fait de grandes cellules, composé d'un assemblage de noyaux correspondants de haut en bas aux muscles : releveur de la paupière supérieure, droit supérieur, droit interne, petit oblique, droit inférieur (fig. 42).

b) Des noyaux accessoires ou médians faits de petites cellules et constitués par le noyau médian impair (noyau central de Perlia), le noyau latéral pair (noyau d'Edinger-Westphal), le noyau de Darkewitch. Ils seraient, d'après la conception classique, destinés à la musculature intrinsèque. On tend actuellement à admettre que le noyau central de Perlia est un centre de coordination des deux noyaux des muscles droits internes (noyau de convergence) (fig. 45). Il est certain qu'il apparaît dans l'échelle animale avec les possibilités de convergence du regard (Primates). On admet aussi, que le noyau de Darkewitch et peut-être celui

d'Edinger-Westphall font partie du système de la bandelette longitudinale postérieure juste située en avant. Pour Hensen et Wolekers, les centres qui règlent le jeu de la motricité intrinsèque seraient situés plus haut, près du plancher du III<sup>e</sup> ventricule.

**Le noyau du IV** est un petit noyau situé en dehors de l'aqueduc de Sylvius, au-dessous du précédent, à la hauteur des tubercules quadrijumeaux postérieurs.

**Le noyau du VI** est situé dans la protubérance, sous le plancher du IV<sup>e</sup> ventricule, derrière la saillie de l'*éminentia teres* que forme la boucle des fibres radi-culaires du VII, et juste au-dessus du noyau du XII.

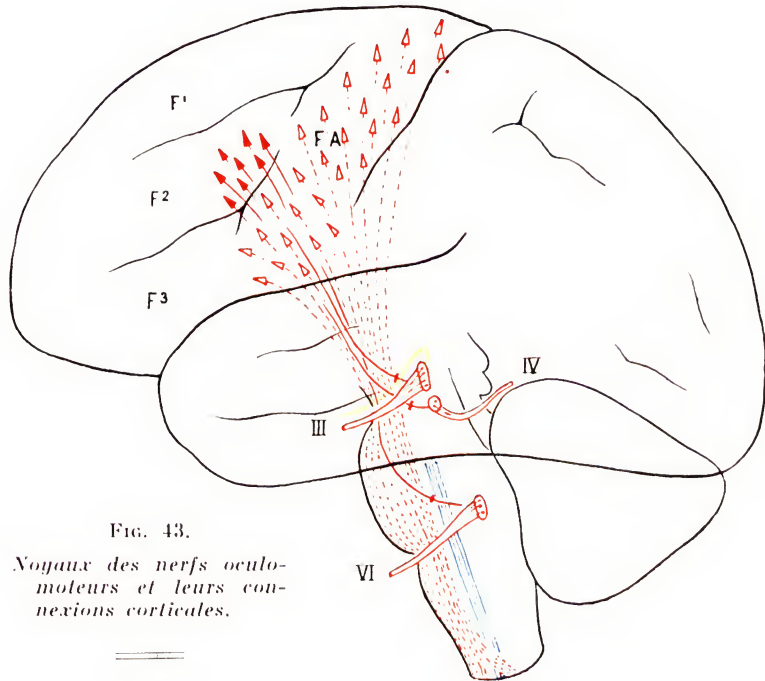

FIG. 43.  
Noyaux des nerfs oculo-  
moteurs et leurs con-  
nexions corticales.

## 2<sup>o</sup> Les centres corticaux et les connexions centrales.

Les cellules des noyaux oculo-moteurs reçoivent, comme celles des cornes antérieures de la moelle, des influx volontaires et automatiques venus de l'écorce cérébrale, des excitations réflexes de posture destinées à assurer l'équilibre du regard, venues des noyaux vestibulaires. A tout cet ensemble d'activité volontaire, automatique, posturale, le cervelet confère sa précision et sa mesure.

**Le centre psycho-moteur et la voie cortico-nucléaire volontaire.** — L'innervation corticale est fonctionnelle, tandis que celle des noyaux est à action musculaire.

Le centre des mouvements volontaires, conjugués de la tête et des yeux, se trouve dans la région prérolandique à la partie postérieure de la deuxième circonvolution frontale. Le centre hémisphérique gauche est dextrogyre, le centre droit

est l'égocentre. Sa destruction détermine la paralysie du regard vers le côté sain et la déviation conjuguée de la tête et des yeux vers le côté correspondant; le sujet regarde sa lésion (hémiplegie corticale). Son excitation détermine, au contraire, la déviation conjuguée de la tête et des yeux vers le côté opposé.

Les fibres cortico-nucléaires oculo-gyres s'engagent avec le faisceau pyramidal et en avant de lui, dans le bras postérieur de la capsule interne près de son genou; elles font partie du faisceau géniculé avec les fibres destinées aux autres nerfs crâniens et aux premiers nerfs cervicaux. Elles descendent dans la partie interne du pied du pédoncule cérébral avec le faisceau géniculé et se distribuent après décussation totale ou partielle aux noyaux des III<sup>e</sup>, IV<sup>e</sup> et VI<sup>e</sup> nerfs crâniens.

**Le centre sensorio-moteur et la voie cortico-nucléaire réflexe.** — De la sphère visuelle de l'écorce occipitale partent des ordres réflexes déclenchés par des excitations périphériques. Elle est reliée aux noyaux par l'intermédiaire des radiations optiques, des tubercules quadrijumeaux antérieurs et de la bandelette longitudinale postérieure (voie tecto-nucléaire). Les fibres vont au noyau du III du même côté, et aux noyaux des IV et VI du côté opposé. Elles aboutissent aussi aux noyaux du VII, du IX et des nerfs cervicaux céphalogyres.

**Les connexions internucléaires et les centres intermédiaires.** — La synergie des mouvements du globe oculaire, le maintien du parallélisme des axes optiques, la vision binoculaire exigent la contraction simultanée de plusieurs muscles oculo-gyres agonistes et antagonistes. Les nerfs oculo-moteurs ne sont que les voies périphériques d'influx nerveux venus des centres supérieurs; ils n'ont aucune représentation corticale distincte.

A la notion de nerf périphérique, Grasset a substitué celle de nerf cortical. Reprenant le schéma de Foville, il a imaginé *deux nerfs corticaux* hémioculo-moteurs : un l'égocentre, venu de l'hémisphère droit, un dextrogyre venu du gauche. Ces faisceaux aboutissent à des *noyaux supranucléaires* mésencéphaliques, centres de coordination des mouvements, qui agissent de façon synergique sur les noyaux. De chaque noyau coordinateur partent des fibres directes qui, par le VI homolatéral, commandent au droit externe homolatéral et des fibres croisées qui, par le III opposé, vont au droit interne opposé. Ainsi un système dextrogyre porte le regard à droite et un système l'égocentre le porte à gauche (fig. 44). Les nerfs oculo-moteurs ont été comparés par Foville aux rênes de deux chevaux réunies dans les mains du cocher.

Le siège des centres coordinateurs reste discuté. Le centre de convergence serait vraisemblablement situé dans le noyau de Perlia,

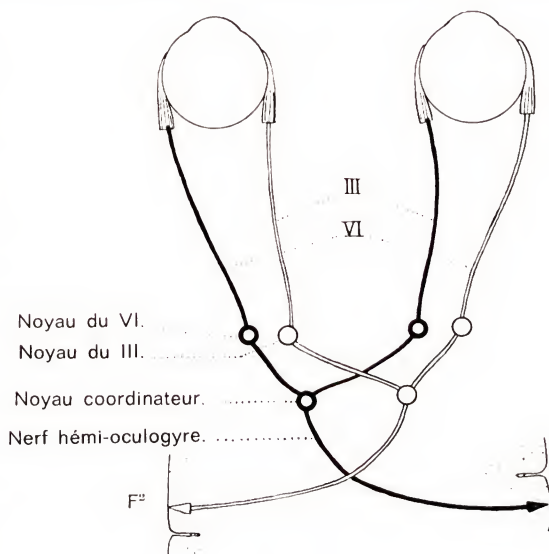

FIG. 44. — Conception du nerf cortical de GRASSET.



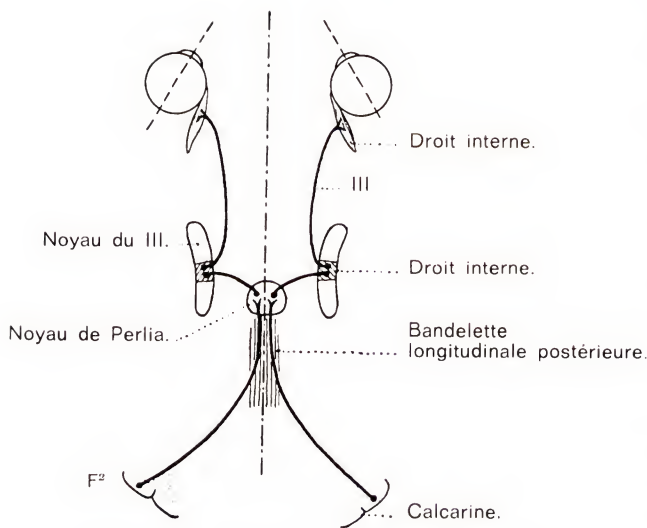

Fig. 45. — Centres et voies de convergence.

et dans les fibres commissurales unissant les deux noyaux des muscles droits internes (fig. 45). Le centre d'abaissement et d'élévation du globe oculaire serait représenté par les tubercules quadrijumeaux antérieurs.

L'existence des centres de coordination paraît en réalité une pure hypothèse; on peut simplement concevoir que l'influx qui commande aux mouvements de latéralité part du cortex et est transmis simultanément au noyau du III correspondant et au noyau du VI opposé. Certains (Alajouanine et Thurel) pensent que

le véritable chiasma moteur est la bandelette longitudinale postérieure qui court en avant des trois noyaux oculo-moteurs et établit leurs relations.

### 3° Les connexions périphériques. Les fibres radiculaires.

III. — Des fibres directes venues des noyaux qui commandent aux muscles releveur de la paupière supérieure, droit supérieur, droit interne et petit oblique et des fibres croisées issues de ceux qui vont aux muscles droit interne, petit oblique, droit inférieur se réunissent en plusieurs faisceaux et traversent la bandelette longitudinale postérieure, le noyau rouge, le locus niger et la partie interne du pédoncule cérébral. Les fibres de la motricité intrinsèque issues des noyaux médians sont les plus internes.

IV. — Les cylindraxes nés du noyau se dirigent d'abord d'avant en arrière de chaque côté de l'aqueduc de Sylvius, s'entrecroisent avec ceux du côté opposé et émergent de part et d'autre du frein de la valvule de Vieussens. Cette décussation totale est contraire à la règle générale qui veut que le cylindraxe du neurone moteur périphérique soit direct. Les autres nerfs moteurs de l'œil n'ont qu'une décussation partielle. L'émergence postérieure du IV est aussi une particularité remarquable.

VI. — Les fibres issues du noyau du VI se dirigent en bas et en avant, passent en dedans et au-dessus du noyau du VII, traversent le corps trapézoïde, la voie pyramidale et sortent.

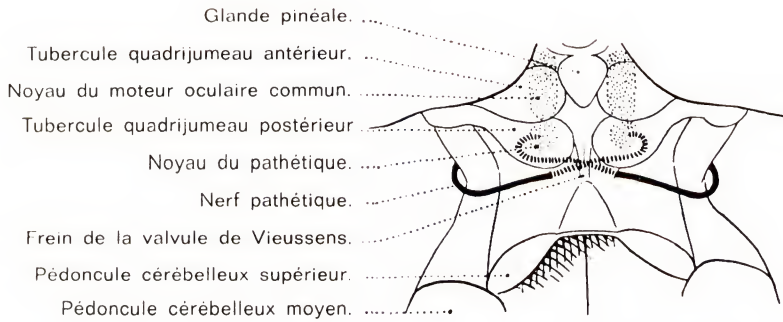

FIG. 46. — *Projection postérieure des noyaux du III et du IV et émergence du IV.*

## EXPLORATION CLINIQUE

Trois nerfs se partagent l'innervation des sept muscles extrinsèques de l'œil qui sont les muscles droits supérieur, externe, interne et inférieur, les muscles obliques grand ou supérieur, petit ou inférieur, et le releveur de la paupière supérieure.

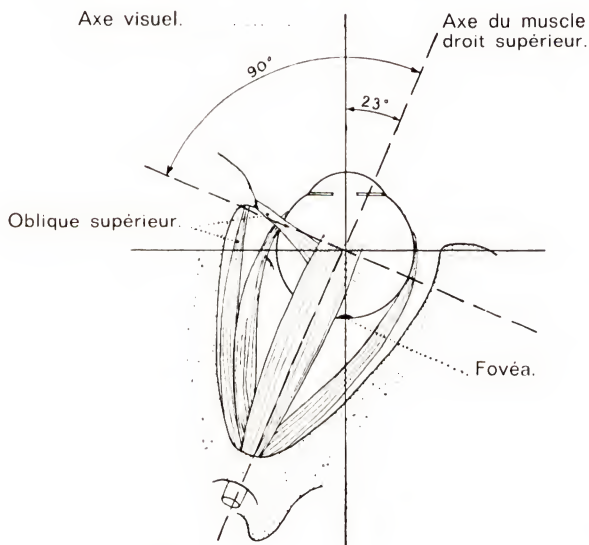

FIG. 47. — *Le globe oculaire en position indifférente. (D'après ADLER.)*

L'action isolée de chaque muscle est résumée dans la figure 48. L'abduction revient au droit externe, l'adduction au droit interne, l'élévation aux droit supérieur et petit oblique, l'abaissement aux droit inférieur et grand oblique. Ce schéma est en réalité trop simple car la fonction de chaque muscle dépend de la position de l'œil et la figure 49 est plus conforme à la réalité. Ainsi le grand oblique est abaisseur, quand l'œil est en adduction il permet de regarder en bas et en dedans (c'est le muscle de la lecture); il est rotateur interne et abducteur quand l'œil est en abduction (fig. 50).

La fonction des nerfs découle de celle des muscles. Le III est élévateur de la paupière supérieure (1), élévateur, adducteur et abaisseur du globe oculaire. Le IV a les fonctions du grand oblique, le VI est abducteur.

(1) Le sympathique cervical participe aussi à l'élévation de la paupière supérieure.

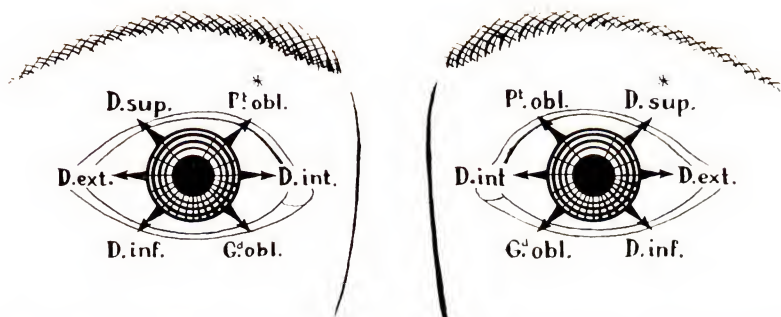

Fig. 48. — Plusieurs muscles de chaque œil participent à chaque mouvement mais, pour chacune des 6 directions principales, il y a un muscle particulièrement intéressé. C'est ainsi que l'action conjuguée du petit oblique \* (œil droit) et du droit supérieur \* (œil gauche) est nécessaire pour regarder en haut et à gauche.

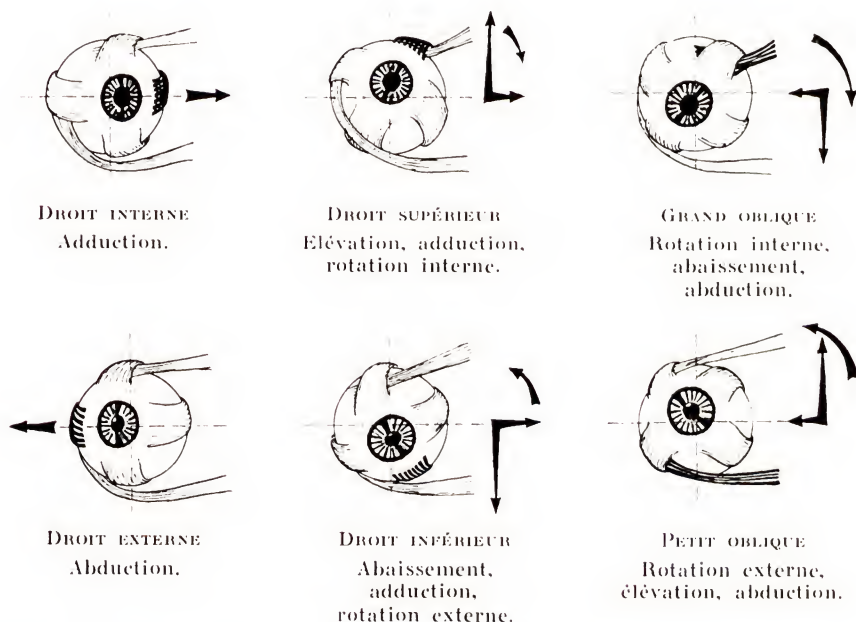

Fig. 49. — Les fonctions de chaque muscle oculaire (œil droit). L'importance relative des fonctions est exprimée par la plus ou moins grande longueur des flèches. (D'après ADLER, modifié.)

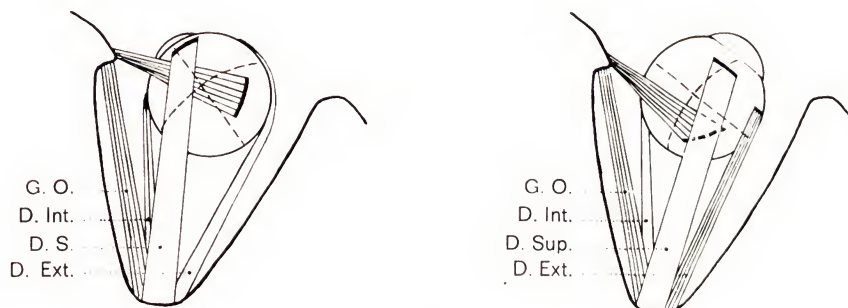

Fig. 50. — Action du grand oblique ou oblique supérieur. A gauche : l'œil en adduction, il est abaisseur. A droite : l'œil en abduction, il est rotateur interne.



Chaque mouvement du globe nécessite l'action synergique de plusieurs muscles, réalisée grâce au dispositif nerveux déjà étudié (schéma). On distingue les mouvements conjugués ou versions et les mouvements disjoints ou vergences (fig. 51).

### VERSIONS



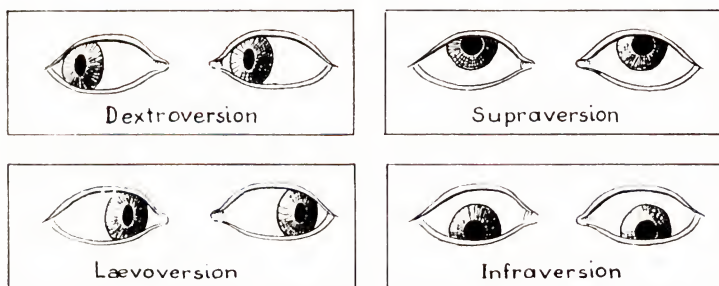

### VERGENCES



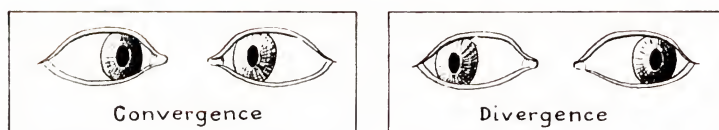

FIG. 51. — Les différents mouvements simples de l'œil.

L'exploration de la motilité oculaire se fait en priant le malade de suivre le bout du doigt dans les neuf positions du regard et ensuite sur la ligne médiane pour étudier la convergence. On peut découvrir soit la limitation des mouvements, soit une difficulté à tenir longtemps une position extrême, soit des mouvements anormaux (ce trouble sera étudié avec le nystagmus à propos de l'exploration du VIII<sup>e</sup> nerf crânien, p. 146).

### *Les paralysies des nerfs oculo-moteurs.*

La paralysie d'un muscle entraîne un déséquilibre dû dans un premier stade à la paralysie, dans un deuxième stade à la contracture par prévalence du muscle antagoniste. Elle se manifeste, du point de vue *objectif*, par un défaut de parallélisme des axes visuels; il y a strabisme paralytique : l'œil paralysé n'accompagne pas l'œil normal dans toutes les positions du regard, l'angle strabique varie (ce qui diffère du strabisme d'origine congénitale). Du point de vue *subjectif*, elle est ressentie par une vision double ou diplopie qui peut être évidente et signalée ou décelée par la seule attitude du malade qui ferme un œil. Dans les cas où elle est peu nette, on peut la faire apparaître par l'exploration au verre

rouge : on place un verre rouge devant un œil et on regarde une source lumineuse. Normalement, on ne doit voir qu'une lumière; s'il y a une parésie, même minime, on en voit deux, l'une rouge, l'autre blanche. L'étude de la diplopie est aussi faite de façon plus précise par le spécialiste, grâce au test de Lancaster, ou à l'écran de Lees.

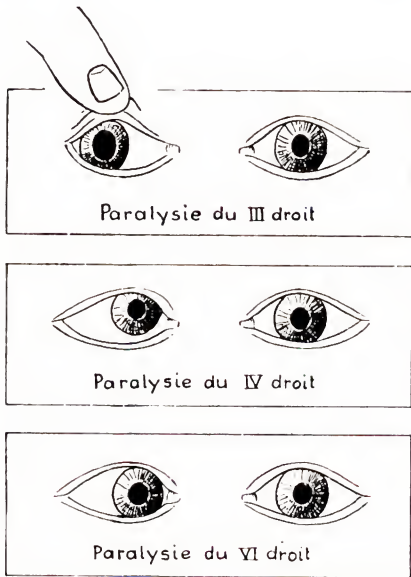

FIG. 52.

La **paralysie totale** des nerfs oculo-moteurs est caractérisée par une chute de la paupière supérieure (ptosis), par l'immobilité du globe oculaire et par une mydriase due à la paralysie des fibres irido-constrictrices (voir plus loin).

La **paralysie totale** du III entraîne :

1° Une paralysie du releveur de la paupière supérieure; il y a ptosis ou chute de la paupière et impossibilité de la relever (1).

2° Une perte des mouvements d'abaissement, d'élévation et d'adduction du globe. L'impossibilité de l'adduction se manifeste par un strabisme divergent et une diplopie horizontale croisée (fausse image en dedans) qui apparaît lorsqu'on soulève la paupière supérieure et qui augmente quand le regard se porte vers le côté normal.

3° Une paralysie de la musculature intrinsèque : la pupille est dilatée (mydriase), les réflexes à la lumière et à l'accommodation sont abolis (voir plus loin). La paralysie du III peut être partielle; c'est fréquent dans la régression progressive des paralysies totales.

La **paralysie du IV** se manifeste par une légère déviation du globe oculaire vers le haut; elle entraîne une limitation des mouvements en bas et en dedans la tête est inclinée en bas pour compenser.

La **paralysie du VI** entraîne une perte de l'abduction du globe oculaire qui se manifeste par un strabisme convergent et une diplopie horizontale directe (fausse image en dehors) qui augmentent quand le regard se porte vers le côté paralysé.

Les paralysies des nerfs moteurs de l'œil sont dues à :

1° DES LÉSIONS PÉRIPHÉRIQUES, le plus souvent. *Traumatisme* : une fracture du sommet du rocher peut blesser le VI, une fracture de la fente sphénoïdale le III. Un ébranlement transversal du cerveau, un œdème ou un hématome temporal peuvent entraîner la compression du III sur la clinode postérieure ou le ligament pétro-clinoïdien (Lazorthes). *Compression* par hyper-

(1) Dans le syndrome de Cl. Bernard Horner par paralysie ou anesthésie du sympathique cervical, il y a ptosis, mais le sujet peut, par un effort de volonté, relever temporairement la paupière.

tension crânienne (le VI est particulièrement exposé) ou compression directe par tumeur : tumeur de la base, sarcome, anévrisme carotidien caveux ou supraclinôdien, tumeur de l'orbite. *Infection* : méningite tuberculeuse ou syphilitique de la base, ostéite du rocher, thrombophlébite du sinus caveux, zona, tétanos céphalique. *Intoxication* : diabète, éthyisme.

Avec les nerfs oculo-moteurs, d'autres nerfs crâniens peuvent être atteints dans leur trajet constituant des syndromes, parmi lesquels il y a lieu de signaler : le syndrome de la pointe du rocher ou syndrome de Gradenigo, caractérisé par l'association de l'atteinte du trijumeau et du moteur oculaire externe; le syndrome de la paroi externe du sinus caveux et de la fente sphénoïdale caractérisé par l'atteinte des nerfs III, IV et VI et du nerf ophtalmique du trijumeau.

2° DES LÉSIONS CENTRALES DES NOYAUX OCULO-MOTEURS (polioencéphalites, lésions dégénératives ou hémorragiques, tumeurs).

Lorsque la lésion intra-axiale est unilatérale, on a un syndrome alterne caractérisé par l'association d'une paralysie oculaire homolatérale et d'une hémiplegie contro-latérale. Le syndrome de Benedict associe la paralysie homolatérale du III à un tremblement contro-latéral par lésion du noyau rouge. Le syndrome de Weber est constitué par une hémiplegie contro-latérale et une paralysie homolatérale du III, par lésion mésencéphalique. Le syndrome de Millard-Gubler est constitué par une hémiplegie controlatérale et une paralysie homolatérale des VII<sup>e</sup> et VI<sup>e</sup> nerfs par lésion protubérantielle.

Le syndrome de Parinaud, qui correspond à une paralysie des mouvements d'élévation du regard, accompagnée souvent d'une abolition du réflexe photomoteur, est secondaire à une compression du toit du mésencéphale par une tumeur sus-jacente (thalamus, III<sup>e</sup> ventricule, épiphyse).

3° DES LÉSIONS SUPRANUCLÉAIRES. — Lorsqu'une lésion est supranucléaire, c'est-à-dire située au-dessus des noyaux oculo-moteurs, au niveau du tronc cérébral, de la capsule interne, de l'écorce cérébrale, elle ne touche jamais un seul muscle, ni un seul œil, ne produit ni strabisme ni diplopie, elle atteint les mouvements associés des deux yeux; la mobilité est supprimée dans certaines directions. Si la lésion est située au-dessous du croisement, le malade regarde du côté opposé à la lésion et ne peut regarder du côté correspondant; si elle est au-dessus, il ne peut regarder du côté opposé, il « regarde sa lésion », c'est la déviation conjuguée latérale. La paralysie des mouvements conjugués verticaux des yeux se rencontre dans les lésions supranucléaires situées au niveau des tubercules quadrijumeaux antérieurs.

## LES NERFS DE LA MUSCULATURE INTRINSÈQUE DE L'ŒIL

Les muscles ciliaire et irien sont innervés par le sympathique cervical et par le parasympathique crânien, annexé au III; leurs fibres traversent le ganglion ophtalmique.

### DESCRIPTION

1° Le **ganglion ophtalmique** est situé sur la face externe du nerf optique, à l'union du tiers postérieur et du tiers moyen. Par son bord postérieur il reçoit ses fibres afférentes; son bord antérieur émet ses branches efférentes.

2° Les **fibres afférentes**. — La branche inférieure du III donne, à partir du nerf du petit oblique, une racine courte et grosse qui porte les fibres irido et cilio-



constrictrices. Le nasal donne une racine plus grêle qui porte les fibres de la sensibilité cornéenne. Le plexus périartériel carotidien et ophthalmique donne la racine sympathique qui porte les fibres vasomotrices;

3° **Les fibres efférentes.** — Les nerfs ciliaires courts cheminent autour du nerf optique en un groupe supéro-externe et un groupe inféro-interne; ils perforent la sclérotique et se rendent aux muscles irien et ciliaire; ils fournissent aussi la sensibilité du globe oculaire et de la cornée.

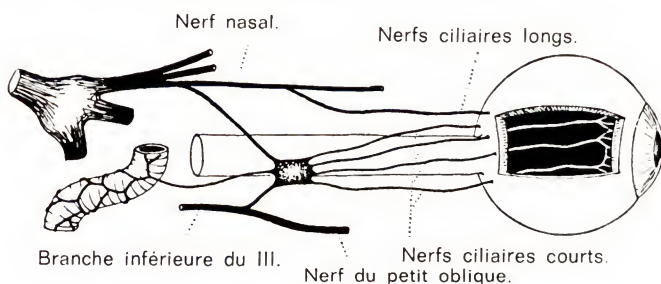

FIG. 53. — *Le ganglion ophtalmique et ses branches.*

*Le muscle irien* fait varier les dimensions de la pupille. Il se compose de fibres circulaires sphinctériennes innervées par le III et de fibres dilatatrices innervées par le sympathique. *Le muscle ciliaire* modifie la courbure du cristallin dans l'accommodation à la distance, il se compose de fibres circulaires et de fibres longitudinales qui sont innervées par le III.

## SYSTÉMATISATION

**Le système irido-moteur.** — Il s'agit d'un système réflexe (fig. 54).

— LA VOIE AFFÉRENTE partie de la région périmaculaire de la rétine chemine dans le nerf optique, le chiasma et la bandelette optiques et gagne les tubercules quadrijumeaux antérieurs qui constituent le *centre réflexe*.

— LA VOIE EFFÉRENTE IRIDO-CONSTRICTRICE :

1° Un premier neurone tectomésencéphalique va aux noyaux médians du III (fig. 54);

2° Les cylindraxes des neurones de ces noyaux cheminent dans le III et par le nerf du petit oblique, gagnent le ganglion ophtalmique où ils font relais;

3° Le neurone ganglionnaire, par ses prolongements, constitue les nerfs ciliaires courts et innerve les fibres circulaires du muscle irien.

— LA VOIE EFFÉRENTE IRIDO-DILATATRICE :

1° Un premier neurone tecto-spinal situé dans les tubercules quadrijumeaux antérieurs descend dans la bandelette longitudinale postérieure, traverse protubérance, bulbe et moelle cervicale et aboutit au centre cilio-spinal de Budge, situé du 4° au 7° segments cervicaux où s'établit un relais;

2° Du centre cilio-spinal la voie gagne le ganglion stellaire par les rameaux communicants des 1<sup>er</sup> et 2<sup>e</sup> nerfs dorsaux; elle remonte dans la chaîne sympathique cervicale et établit un relais au niveau du ganglion cervical supérieur;

3° Les fibres post-ganglionnaires pénètrent dans le nerf carotidien et le

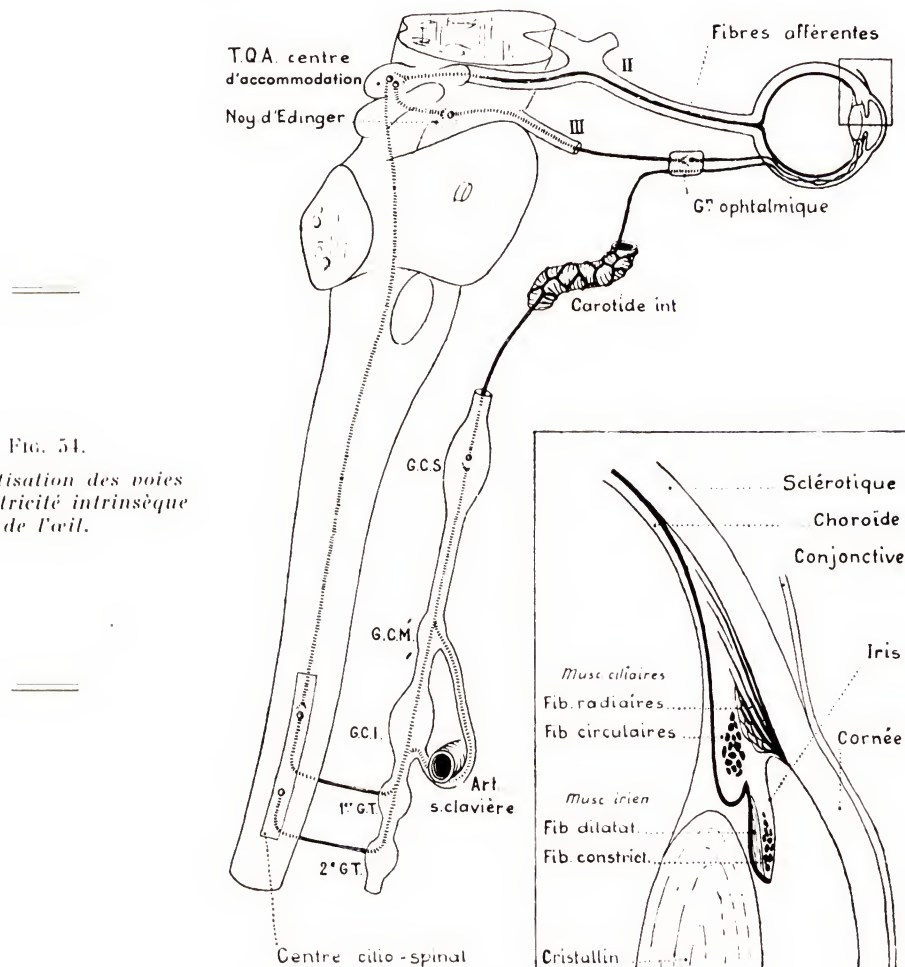

FIG. 54.

*Systématisation des voies de la motricité intrinsèque de l'œil.*

ganglion de Gasser (anastomose cervico-gassérienne de F. Franck) et ensuite aboutissent par le nerf nasal de l'ophtalmique au ganglion ophtalmique. Elles le traversent sans faire relais et se rendent par les nerfs ciliaires courts aux fibres dilatatrices du muscle irien.

**Le système cilio-moteur.** — Le réflexe a son origine sur la rétine, il est transmis par les voies optiques au centre accommodateur (non confondu avec le centre irido-moteur). De là, l'ordre est transmis au muscle ciliaire par le III et par l'intermédiaire des nerfs ciliaires courts.

EX CONCLUSION, le moteur oculaire commun resserre la pupille (myosis) et fait bomber le cristallin. Le sympathique dilate la pupille (mydriase).

## EXPLORATION CLINIQUE

**L'examen des pupilles.** — L'IRIDO-CONSTRICTION OU MYOSIS. Il y a lieu de distinguer le myosis spasmodique qui résulte d'une excitation du III végétatif (vagotonie) et le myosis paralytique qui est le résultat d'une paralysie ou d'une

anesthésie du sympathique cervical. Le syndrome de Cl. Bernard Horner, qui témoigne de l'atteinte des voies sympathiques oculo-pupillaires, se caractérise par un myosis, une énoptalmie, un rétrécissement de la fente palpébrale, des troubles vasomoteurs et sudoraux de l'hémiface.

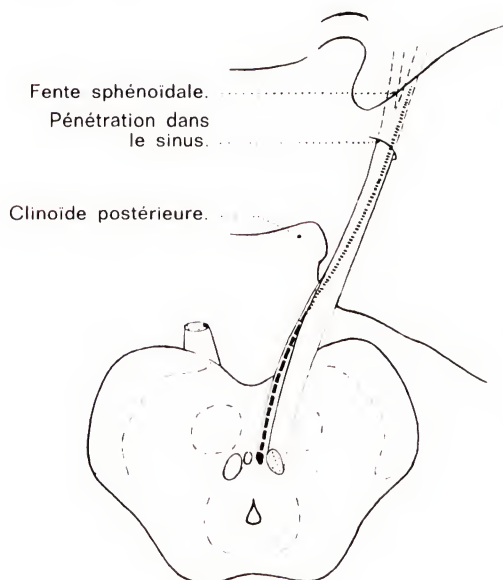

FIG. 55. — En tireté, le trajet des fibres de la motricité intrinsèque dans le III.

## L'IRIDO-DILATATION OU MYDRIASE.

La mydriase spasmodique est le fait d'une excitation sympathique (sympathicotomie, maladie de Basedow). La mydriase paralytique est secondaire à la paralysie du III végétatif; elle peut être bilatérale (intoxication aiguë, alcoolisme, commotion cérébrale grave) ou unilatérale (compression homolatérale) (1). La mydriase de l'aveugle est due à l'interruption des excitations visuelles.

L'inégalité pupillaire ou ANISOCORIE est la conséquence d'un myosis ou d'une mydriase unilatérale : légère elle a peu de signification, marquée elle est

un bon signe de syphilis nerveuse. Elle peut aussi être due à des causes locales (iritis, glaucome).

L'IRRÉGULARITÉ du contour de la pupille est d'origine congénitale (colobome) ou secondaire à des causes locales (iritis).

**L'accommodation à la lumière; le réflexe photomoteur.** — Si l'on projette un faisceau lumineux sur l'œil, on constate la contraction de l'iris de cet œil (réflexe direct) et de celui de l'œil opposé du fait de la demi-décussation du faisceau maculaire (réflexe consensuel).

La perte ou la diminution du réflexe photomoteur résulte de l'atteinte d'un des éléments du système réflexe. La lésion de la voie afférente (nerf optique, voies optiques) entraîne, si elle est unilatérale, la suppression des réflexes, direct

(1) Les fibres de la motricité intrinsèque situées sur le bord interne du III sont plus exposées à la compression contre les formations ostéoméningées (clinode postérieure, ligament pétroclinoidien) lors des traumatismes et des hypertensions crâniennes aiguës (fig. 55) (LAZORTHES, GAUBERT et PLANEL).



et consensuel correspondants; si elle est bilatérale, il y a perte de tous réflexes photomoteurs. La lésion du centre réflexe donne le signe d'Argyll-Robertson (voir plus loin). La lésion des neurones centrifuges (III, ganglion ophtalmique) détermine la perte du réflexe photomoteur avec persistance du consensuel correspondant et perte du consensuel opposé.

**L'accommodation à la distance.** - La contraction du muscle ciliaire fait bomber le cristallin de telle manière que le foyer lumineux tombe sur la rétine, quelle que soit la distance de l'objet fixé.

Pour explorer le réflexe, on demande au sujet de fixer un objet distant et de faire converger rapidement ses yeux sur un doigt tenu près de la face. Dans la vision de près, il y a contraction du muscle ciliaire, convergence du regard et contraction pupillaire; la contraction du muscle ciliaire est impossible à observer, on ne peut explorer l'accommodation à la distance que d'après la contraction pupillaire.

La perte de l'accommodation pour la vision des objets rapprochés peut être physiologique (presbytie) ou pathologique (paralysie de l'accommodation).

Dans la paralysie totale du III, il y a immobilité de la pupille aussi bien dans l'accommodation à la lumière que dans l'accommodation à la distance.

Le signe d'Argyll-Robertson caractérisé par l'anisocorie, la perte du réflexe photomoteur et la conservation d'une contraction pupillaire à l'accommodation à la distance est un signe de lésion du toit du mésencéphale (syphilis cérébrale, encéphalite épidémique).

La perte du réflexe pupillaire à l'accommodation à la distance et la conservation du réflexe photomoteur (inverse du signe d'Argyll-Robertson) se rencontrent dans l'encéphalite léthargique et les toxi-infections (botulisme, diphtérie).

Le syndrome de Korsakoff rencontré dans l'alcoolisme chronique est caractérisé par une psychose hallucinatoire, des polynévrites, une mydriase et une perte de l'accommodation.

---



## CHAPITRE V

### LE NERF TRIJUMEAU <sup>(1)</sup>

Le V<sup>e</sup> nerf crânien est le plus volumineux des nerfs crâniens. C'est un nerf mixte; il naît par deux racines : une sensitive, une motrice; sur le trajet de la racine sensitive est un renflement ganglionnaire important : le ganglion de

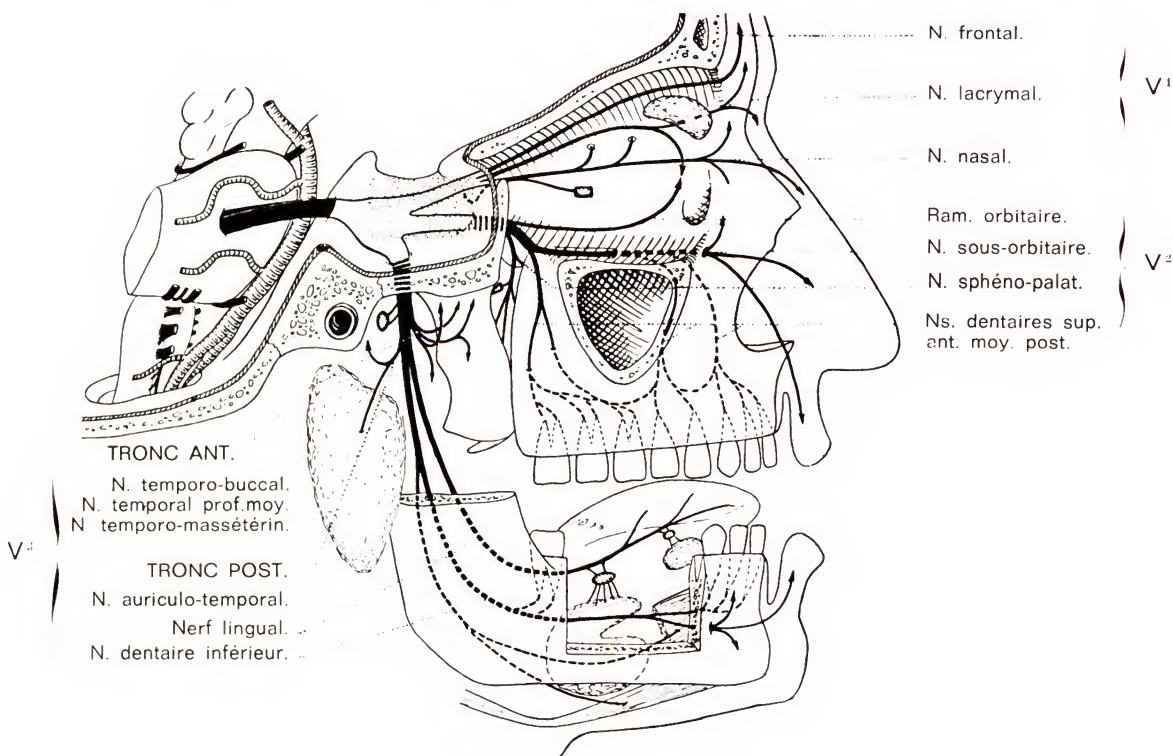

FIG. 56. — Le trijumeau.

Gasser. Le nerf se termine par trois branches appelées nerfs ophtalmique, maxillaire supérieur et maxillaire inférieur. La racine motrice va tout entière dans le nerf maxillaire inférieur.

(1) Avec la collaboration du D<sup>r</sup> Yves LAZORTHES, Maître de conférences agrégé de neuro-chirurgie.



Le trijumeau assure par ses fibres sensibles l'innervation des téguments de la totalité de la face et de la moitié antérieure de la tête, des muqueuses oculaire (conjonctive), nasale, sinusale et buccale, des dents et d'une large surface de dure-mère crânienne. Il innerve par ses fibres motrices les muscles masticateurs.

Il a de plus un rôle neurovégétatif sécrétoire, vasomoteur et trophique. Ce rôle appartient en réalité à des fibres d'emprunt fournies par des formations ganglionnaires annexées à chacune de ses branches et auxquelles se rendent des fibres sympathiques issues de la chaîne sympathique cervicale et des fibres parasympathiques venues des VII<sup>e</sup> et IX<sup>e</sup> nerfs crâniens.

Le trijumeau est parfois le siège de névralgie appelée trijéminal. Les interventions réalisées dans ces cas ont permis de préciser les connaissances anatomophysiologiques qui le concernent.

## DÉVELOPPEMENT

Le trijumeau est le nerf du 1<sup>er</sup> arc branchial ou arc mandibulaire.

La **racine sensitive** dérive de la crête ganglionnaire (v. p. 19). Le ganglion de Gasser provient de la fusion de deux ébauches qui, chez les Vertébrés inférieurs, restent séparées, une est annexée au nerf ophtalmique, l'autre au nerf maxillo-mandibulaire. En face de chaque ébauche se développe une placode, l'une renflée volumineuse s'accrole à l'ébauche ophtalmique, l'autre plus réduite à l'ébauche maxillo-mandibulaire. Ébauches et placodes forment le ganglion définitif. Du ganglion partent entre ectoderme et endoderme trois branches, la première va vers l'ébauche du globe oculaire, la deuxième vers le somite prémandibulaire, la troisième vers le somite mandibulaire.

La **racine motrice** fait partie des nerfs dorsaux qui innervent les muscles dérivés des lames latérales ou muscles d'origine branchiale; elle innerve les muscles du 1<sup>er</sup> arc, c'est-à-dire les muscles masticateurs (v. p. 19).

## DESCRIPTION

Le V émerge de la face antérieure de la protubérance, à l'union du tiers supérieur et des deux tiers inférieurs, sur la ligne conventionnelle qui sépare la protubérance et le pédoncule cérébelleux moyen; les deux nerfs sont distants de 4 cm. Entre les deux racines est un pont de substance nerveuse, de 1 mm tout au plus (*lingula* de Wrisberg).

**Les racines.** — La racine sensitive aplatie (5 mm de large) et dirigée en haut, en avant, s'épanouit sur la face antérieure endocrânienne du rocher et forme

le plexus triangulaire (9 mm de large). La racine motrice (2 mm de large) est successivement située au-dessus, en dedans, au-dessous de la racine sensitive et enfin en dehors du plexus triangulaire.

Entre les deux racines se sépare un faisceau de fibres appelé faisceau accessoire; il transporterait les fibres de la sensibilité tactile. Dans les cas de névralgie du trijumeau (v. p. 112), en opérant avec microscope opératoire, on peut le ménager et ne sectionner que la racine sensitive principale où cheminent les fibres de la sensibilité douloureuse.

**Le ganglion de Gasser.** — Ce ganglion a la forme semi-lunaire d'un haricot dont le hile regarde en arrière. Sa consistance est fibreuse. Dimensions : largeur 1,5, longueur 0,5, épaisseur 3 mm. L'extrémité interne est plus large, l'externe plus effilée. Le bord postérieur concave correspond à la racine sensitive dont les fibres se prolongent souvent sur la face supérieure. Le bord antérieur convexe donne naissance à des fibres qui s'anastomosent en un plexus d'où naissent les branches terminales. La face supérieure est concave, la face inférieure convexe.

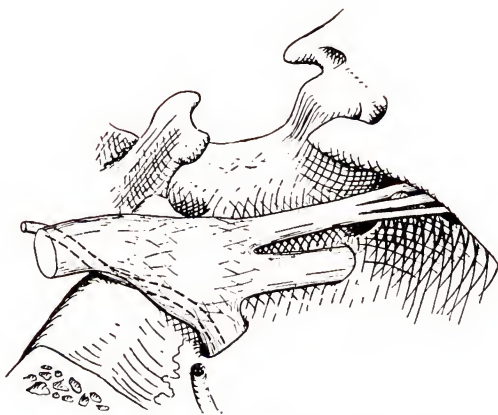

FIG. 57. — Le trijumeau sur la pointe du rocher; les racines motrice et sensitive.

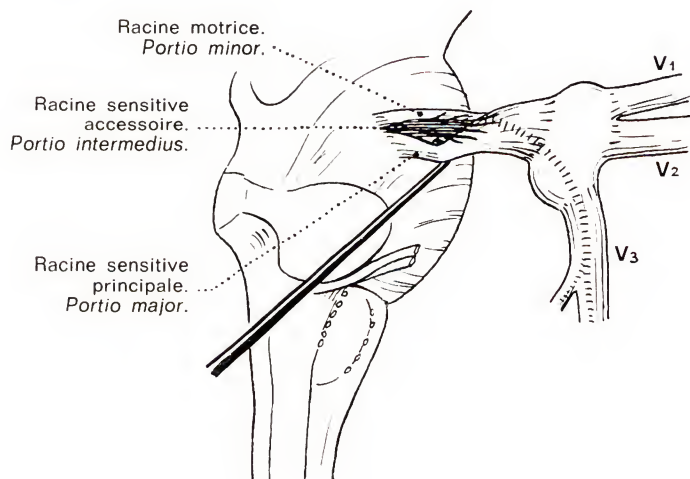

FIG. 58.

Entre les racines sensibles (portio major) et la racine motrice (portio minor) est une racine accessoire (portio intermedius) déjà décrite par W. DANDY en 1945.

**Les branches terminales.** — L'ophtalmique est la branche la plus grêle; le nerf maxillaire inférieur est le plus volumineux, il est grossi par la racine motrice qui le rejoint au niveau du trou ovale. Nerfs ophtalmique et maxillaire supérieur se séparent à angle aigu; maxillaires supérieur et inférieur s'écartent plus nettement l'un de l'autre et délimitent un angle presque droit.

## RAPPORTS

**Dans l'étage postérieur du crâne.** — Le nerf va de la protubérance à la face postérieure du rocher. Il traverse la partie supéro-interne de la citerne de l'angle ponto-cérébelleux. Chaque racine a une gaine pie-mérienne propre.

*En dedans* est le tronc basilaire et le IV. *En dehors* sont les VII, VIII et la veine pétreuse. *En haut*, la tente du cervelet, le IV et l'artère cérébelleuse supérieure. Cette artère donne une petite artériole qui se divise en T sur la racine sensitive. Le contact de l'artère cérébelleuse supérieure et du trijumeau, parfois accru par l'allongement sénile de l'artère, serait une cause possible de névralgie trijéminala essentielle (Dandy); le rapport plus intime de l'artère et du nerf constaté à droite pourrait expliquer la plus grande fréquence de la névralgie de ce côté (Lazorthes, 1948).

**Sur le bord supérieur du rocher.** — L'os présente une dépression (incisure de Grüber) qui correspond au passage des racines. Cette dépression tapissée par la dure-mère est transformée en orifice ovalaire (long de 1 cm, haut de 4 mm), par la grande circonférence de la tente du cervelet qui passe en pont au-dessus et dans l'épaisseur de laquelle se trouve le sinus pétreux supérieur. Les racines n'occupent pas tout l'orifice; avec elles pénètrent une gaine piale propre à chaque racine, et une gaine arachnoïdienne commune. Tarnhoj a suggéré que la compression de la racine par l'orifice rétréci pourrait représenter une cause de névralgie trijéminala et a réalisé avec succès son traitement par la simple décompression. Au niveau de l'orifice existent parfois des calcifications intradurales ou des ostéophytoses parties du bord externe de l'incisure trijéminala; elles sont peut être capables d'irriter le nerf (Lazorthes et Bastide, 1954). Plus probable est la responsabilité de la bascule du rocher qui soulève la racine sensitive sur l'apex du rocher.

**Sur le versant antérieur du rocher.** — Le plexus triangulaire et le ganglion de Gasser reposent sur une dépression osseuse du rocher et sont dans une loge fibreuse appelée Cavum de Meckel.

a) La **dépression osseuse** est divisée en deux parties : une *postérieure* correspond au plexus triangulaire; une *antérieure* plus excavée, plus large, pour le ganglion de Gasser, est située au-dessus du canal carotidien, en est séparée par une lame osseuse (lingula du sphénoïde) ou par une membrane fibreuse si l'os est déhiscent. A l'union des deux parties et en dehors se trouve une surélévation inconstante, le tubercule rétro-gassérien de Princeteau.

b) Le **cavum de Meckel**. — D'après les classiques il est *constitué* par un dédoublement de la dure-mère de la fosse cérébrale moyenne. C'est en réalité un diverticule de la dure-mère de la fosse cérébrale postérieure entraîné en avant par l'ébauche embryonnaire du ganglion de Gasser et venu se loger dans la fosse cérébrale moyenne entre les deux feuillets de la dure-mère (Lazorthes et Bimes, 1947) (fig. 59).

**Description.** — Le cavum a la forme d'un gant, auquel on peut distinguer trois parties : Une postérieure (poignet du gant), longue de 5 mm et aplatie,



renferme les racines; elles y sont entourées par une gaine arachnoïdienne et un prolongement de l'espace sous-arachnoïdien de la fosse postérieure; elles n'adhèrent pas aux parois du cavum. Une moyenne (main du gant), élargie et aplatie contient le ganglion de Gasser; il est légèrement fixé au plafond et aux angles du cavum par des tractus très fins; il n'adhère pas au contraire à son plancher; la racine motrice est dans la même gaine ou pénètre dans l'épaisseur

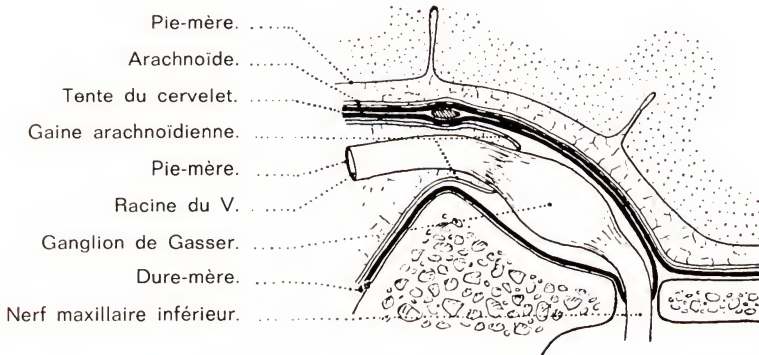

FIG. 59. — *Le cavum de Meckel.* (D'après G. LAZORTHES et CH. BINES.)

du feuillet inférieur du cavum. Une partie antérieure enfin est formée par trois prolongements en doigts de gant, qui enveloppent les terminales du nerf et se confondent finalement avec leurs gaines conjonctives.

c) **Par l'intermédiaire du cavum**, le trijumeau est en rapport en bas avec les nerfs pétreux, la carotide interne et les cellules de la pointe du rocher (son atteinte associée à celle du VI dans une fracture ou une ostéite de la pointe du rocher constitue le syndrome de Gradenigo); en haut est le lobe temporal (compression par tumeur temporale), en dedans le sinus caverneux, en dehors la fosse cérébrale moyenne qui est pour le neurochirurgien la voie d'accès (v. p. 110).

## VASCULARISATION

Les racines, le ganglion de Gasser, les branches terminales intracrâniennes reçoivent leurs artères nourricières en dehors des artères méningée moyenne et petite méningée, en dedans de la carotide interne (fig. 60).

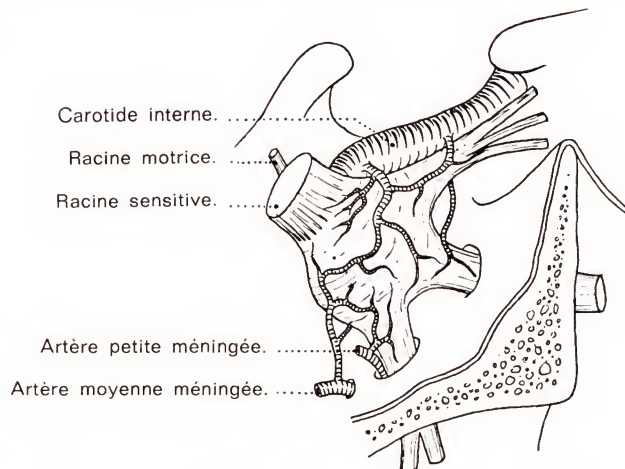

FIG. 60. — *Vascularisation du ganglion de Gasser.* (D'après LIBERSA.)

## DISTRIBUTION

L'anastomose cervico-gassérienne de F. Franck qui unit le pôle interne du ganglion de Gasser et le plexus qui entoure la carotide interne nous paraît bien hypothétique. Nous avons au contraire constaté l'existence, non encore signalée, d'anastomoses pétro-gassériennes reliant le ganglion de Gasser et le grand nerf pétreux superficiel (Lazorthes et Gaubert, 1954) (v. p. 124).

Les trois terminales du nerf se distribuent aux trois étages de la face; à chacune est annexée une formation ganglionnaire dite parasymphatique.

## I. — LE NERF OPHTALMIQUE

Le nerf ophtalmique de Willis est la moins volumineuse des branches terminales du trijumeau; il est exclusivement sensitif.

*Généralités et rapports.*

Né de l'angle interne du ganglion de Gasser, ce nerf passe aussitôt dans la paroi externe du sinus caverneux qu'il parcourt d'arrière en avant; il s'y termine par trois terminales : lacrymale, frontale et nasale.

Il est dirigé obliquement en avant et en haut dans la paroi externe du sinus caverneux. Sur trois coupes frontales du sinus réalisées d'arrière en avant on trouve superposées de haut en bas : 1° Coupe postérieure : IV, V<sub>1</sub>, V<sub>2</sub>; 2° Coupe moyenne : III oblique en bas, IV horizontal, V<sub>1</sub> oblique en haut; 3° Coupe antérieure lacrymal, frontal, IV, branche supérieure du III, nasal, branche inférieure du III (v. fig. 40).

*Distribution.*

**Collatérales.** — 1° Les anastomoses avec le plexus sympathique péricarotidien et avec les nerfs oculo-moteurs (Valentin) sont classiques mais d'existence très discutée.

2° Les rameaux méningés : le plus important est le nerf récurrent d'Arnold, ou nerf de la tente du cervelet; il se détache peu après la naissance du nerf, s'infléchit en arrière, croise ou adhère au IV, va se ramifier dans la tente du cervelet et la partie postérieure de la faux du cerveau (fig. 61 et 62).

**Terminales.** — 1° Le nerf lacrymal naît parfois du même tronc que le frontal. Il se dirige en avant, et en haut, traverse la partie étroite de la fente sphénoïdale, en dehors du IV et du frontal, longe la paroi externe de l'orbite et chemine sur le bord supérieur du droit externe jusqu'au pôle postérieur de la glande lacry-

male. L'artère lacrymale située en dedans le rejoint vers le milieu de son trajet intra-orbitaire.

Il se termine sur le pôle postérieur de la glande lacrymale par deux branches : *l'interne*, la plus volumineuse, traverse la glande, et se termine sur l'angle externe de la paupière supérieure; *l'externe* s'anastomose avec le filet orbitaire du maxillaire supérieur (ce filet apporte des fibres parasympathiques sécrétrices venues du ganglion sphéno-palatin) et forme une arcade à concavité postérieure, d'où partent les nerfs lacrymaux et le nerf temporo-malaire (voir p. 87).

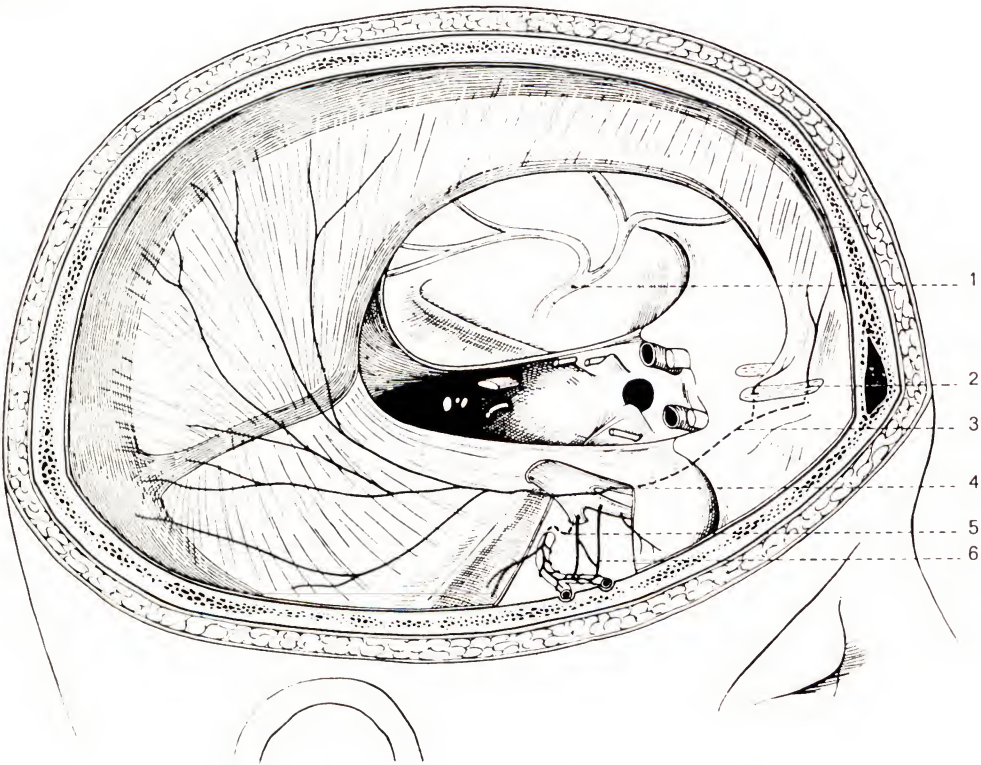

FIG. 61. — Les rameaux méningés du trijumeau.

1, artère méningée moyenne; 2, rameaux méningés des nerfs ethmoïdaux; 3, nerfs ethmoïdaux; 4, rameau méningé récurrent d'ARNOLD; 5, nerf vasculaire extra-crânien de l'artère méningée moyenne; 6, rameaux méningés des nerfs maxillaires supérieur et inférieur.

2° Le **nerf frontal** est la terminale la plus volumineuse. Il traverse avec la précédente la partie étroite de la fente sphénoïdale. Dans l'orbite, il chemine au-dessus du releveur de la paupière supérieure. Il est rejoint un peu en arrière du pôle postérieur du globe oculaire par l'artère sus-orbitaire ou frontale externe. Il donne, avant d'atteindre le rebord orbitaire, deux terminales.

LES COLLATÉRALES sont des filets périostiques et le nerf supra-trochléaire d'Arnold; ce dernier nerf est long et grêle, dirigé en dedans et en avant, il passe au-dessus de la poulie du grand oblique et s'anastomose au nasal externe.



LES TERMINALES. — 1° Le frontal externe ou sus-orbitaire sort avec l'artère du même nom, par l'échancrure sus-orbitaire, située à 3 cm de la ligne médiane. Il s'épanouit en rameaux cutanés frontaux et palpébraux et rameaux profonds périostiques et osseux.

2° Le frontal interne, moins important, sort avec les vaisseaux internes en dedans de l'échancrure sus-orbitaire, il se termine par des filets cutanés frontaux, nasaux (inter-sourcilier) et palpébraux.

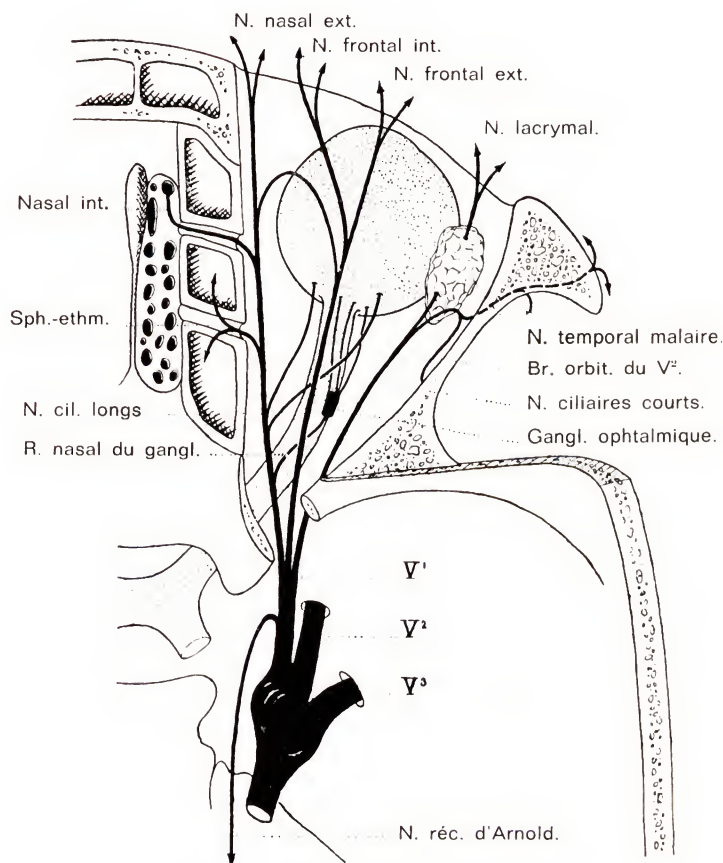

FIG. 62. — Le nerf ophtalmique.

Les filets frontaux des deux terminales montent d'abord entre le périoste et le muscle frontal puis entre ce muscle et le cuir chevelu. Leur territoire est d'étendue variable, il atteint généralement en arrière le vertex et sur les côtés la région temporale.

3° Le nasal. — Dans le sinus caverneux il est au-dessous des deux autres terminales et entre les deux branches du III. Il traverse la partie large de la fente sphénoïdale et l'anneau de Zinn. Dans l'orbite, il est à l'intérieur du cône musculo-aponévrotique et d'abord en dehors du nerf optique et de l'artère ophtal-

mique, puis au-dessus, et enfin en dedans. L'artère nasale le longe en dedans. Il se dirige vers le bord inférieur du grand oblique et comme les nerfs précédents se termine par deux branches.

LES COLLATÉRALES. — 1° La racine longue du ganglion ophtalmique se détache du nerf avant qu'il n'atteigne le nerf optique; elle va à la partie supérieure du pôle postérieur du ganglion (elle porte les fibres de la sensibilité cornéenne et les fibres irido-dilatatrices); 2° Les nerfs ciliaires longs (2 ou 3) naissent au moment où le nerf passe au-dessus du nerf optique; ils vont au globe

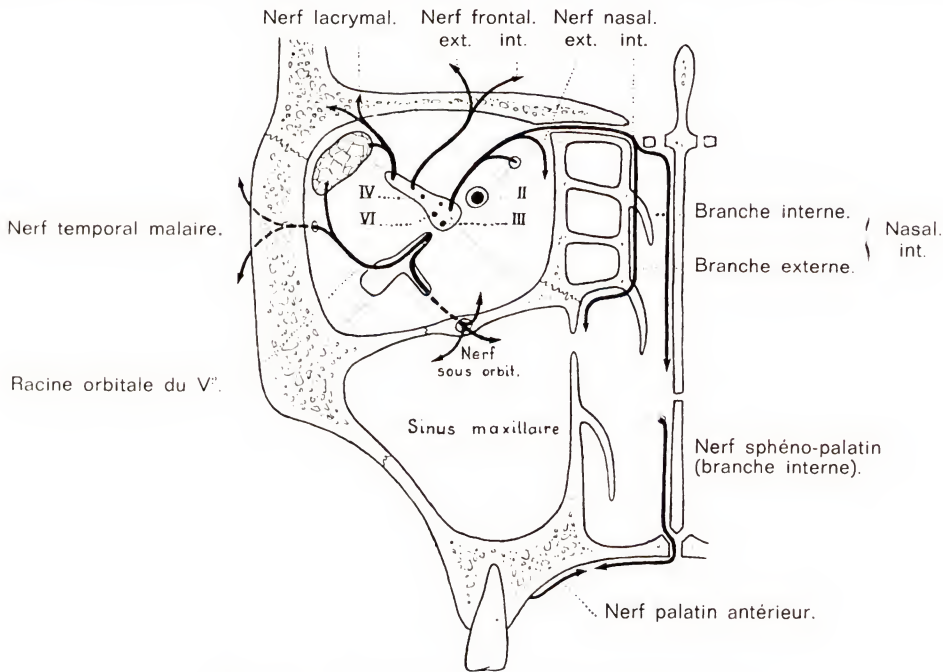

Fig. 63. — Les terminales du nerf ophtalmique.

oculaire; 3° Le filet sphéno-ethmoïdal de Luschka (inconstant) chemine dans le canal ethmoïdal postérieur avec l'artère ethmoïdale postérieure; il innerve la muqueuse des cellules ethmoïdales et du sinus sphénoïdal.

LES TERMINALES. — 1° Le nerf nasal interne passe entre les muscles droit interne et grand oblique et traverse le canal ethmoïdal antérieur avec l'artère ethmoïdale antérieure. Il arrive ainsi dans le crâne, sur la face supérieure de la lame criblée et chemine sur la gouttière ethmoïdale; il pénètre par le trou ethmoïdal dans la partie supérieure des fosses nasales où il donne deux branches: une interne descend sur la cloison, non loin de son bord antérieur; une externe descend sur la paroi externe des fosses nasales et donne un filet postérieur pour la muqueuse située en avant des cornets et un antérieur ou nerf naso-lobaire qui chemine dans une gouttière de la face postérieure des os propres du nez, s'insinue entre ces os et le cartilage de l'aile du nez et va aux téguments du lobule du nez.

2° Le nerf nasal externe arrivé au-dessous de la poulie du grand oblique donne : des rameaux muqueux à la partie interne de la conjonctive, à la caroncule lacrymale, aux conduits lacrymaux, au sac lacrymal; des rameaux cutanés à la racine du nez et à la partie interne des paupières supérieure et inférieure.

**Le ganglion ophtalmique** est un petit renflement gris, aplati transversalement, quadrilatère, situé sur le côté externe du nerf optique, à l'union du tiers postérieur et des deux tiers antérieurs (fig. 53 et 54).

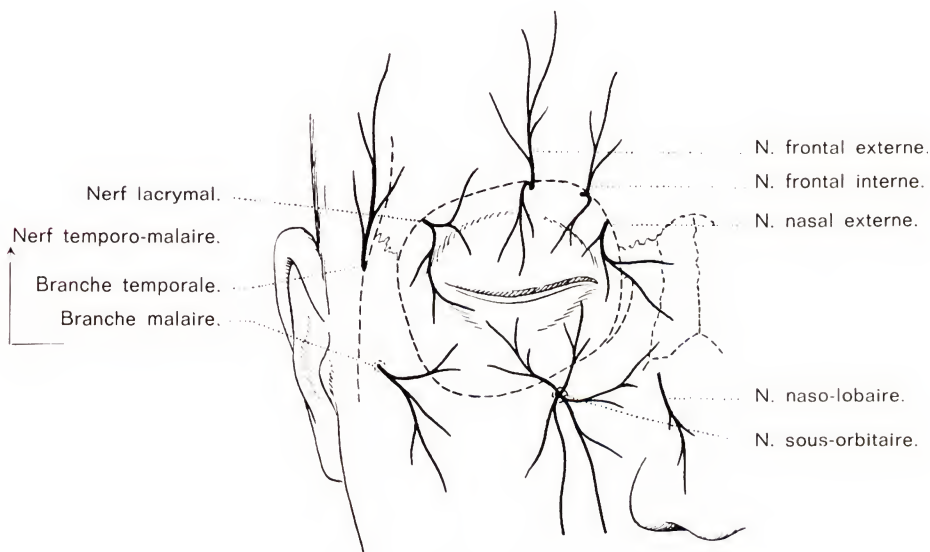

FIG. 64. — L'innervation des paupières.

Les branches afférentes, au nombre de trois, viennent du III par l'intermédiaire du nerf du petit oblique, du nerf nasal et du plexus carotidien.

Les branches efférentes sont les nerfs ciliaires courts, disposés en deux groupes : un supérieur (3 ou 4), un inférieur (5 ou 7); ils perforent la sclérotique et la choroïde. Ils innervent les membranes de l'œil, les muscles ciliaire et irien, la cornée.

#### RÉSUMÉ. — L'ophtalmique assure :

1° Par ses fibres propres l'innervation sensitive des téguments du front, de la paupière supérieure et du dos du nez, des muqueuses de la partie supéro-antérieure des fosses nasales, des sinus frontaux, sphénoïdaux et ethmoïdaux du globe oculaire (en particulier de la cornée, arc sensitif du réflexe cornéen), de la dure-mère des régions frontale et occipitale;

2° Grâce à l'apport de fibres d'emprunt qu'il reçoit de ses anastomoses neurovégétatives, il participe à la régulation de la sécrétion lacrymale, de la dilatation du muscle irien, de la vasomotricité et de la tension intra-oculaires.



## II. — LE NERF MAXILLAIRE SUPÉRIEUR

Le nerf maxillaire supérieur est exclusivement sensitif.

*Généralités.*

Il naît de la partie moyenne du bord antéro-inférieur du ganglion de Gasser. Il a 12 cm de long et un trajet en baïonnette qui comprend cinq parties : 1° La partie intracrânienne est horizontalement dirigée d'arrière en avant; 2° La tra-

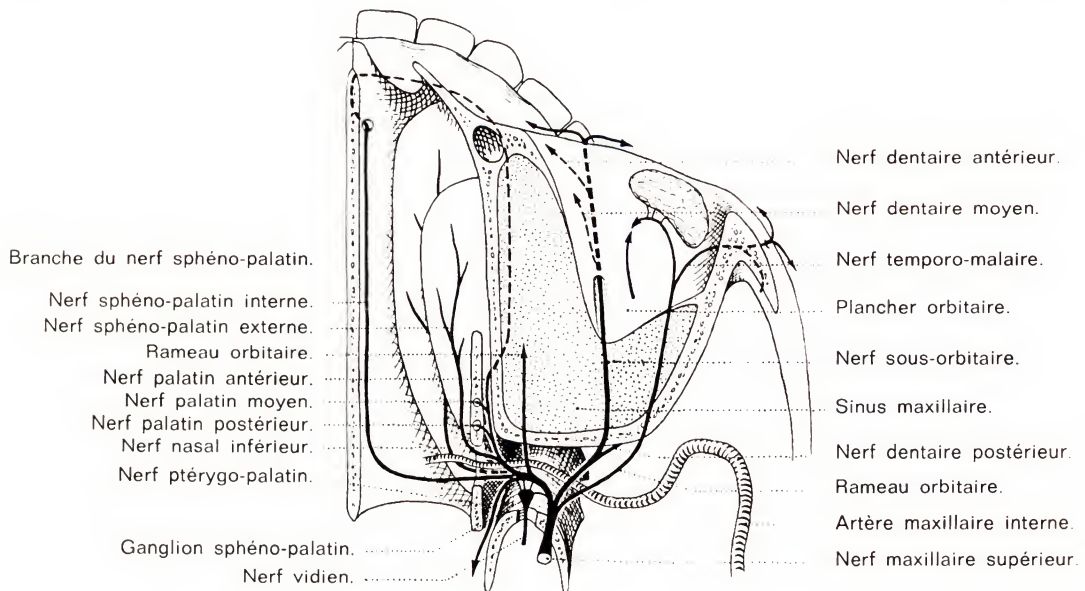

FIG. 65. — Le nerf maxillaire supérieur.

versée du canal grand rond; 3° Dans la fosse ptérygo-maxillaire, le nerf fait un coude et se dirige obliquement en avant en dehors; 4° Dans la partie orbitaire, le nerf redevient sagittal et suit le canal sous-orbitaire; 5° A l'émergence du trou sous-orbitaire, il se termine.

*Rapports.*

1° **La partie intracrânienne.** — Le nerf est dans un prolongement du cavum de Meckel. Il est en rapport en dedans avec le sinus caverneux dans la paroi externe duquel sont situés au-dessus de lui le nerf ophtalmique, le IV et le III et dans

lequel sont la carotide interne et le VI. En bas sont les nerfs pétreux, la suture pétro-sphénoïdale, la grande aile du sphénoïde. En haut la dure-mère le sépare du lobe temporal. En dehors, le maxillaire inférieur s'écarte à angle droit vers le trou ovale d'où sort la petite méningée; plus en arrière l'artère méningée moyenne émerge du trou petit rond.

2° **La traversée du trou grand rond.** — Il s'agit d'un vrai canal (long de 5 mm), horizontal, presque sagittal. Avec le nerf s'y trouvent son rameau récurrent méningé et des veinules.

3° **La partie ptérygo-maxillaire.** — Le nerf arrive dans la partie la plus élevée de l'arrière-fond de la fosse ptérygo-maxillaire et la traverse obliquement dirigé en avant, en dehors.

*Cet espace* a la forme d'une pyramide quadrangulaire, à sommet inférieur. La *paroi postérieure* est constituée par l'apophyse ptérygoïde. On y voit l'orifice du canal grand rond (d'où sort le maxillaire supérieur) et au-dessous, en dedans, le canal vidien. La *paroi interne* est formée par la lame verticale du palatin, le trou sphéno-palatin y fait communiquer l'espace avec les fosses nasales. La *paroi antérieure* est constituée par la tubérosité du maxillaire supérieur. La *voûte* ou *base* est formée par la face inférieure du corps du sphénoïde et la grande aile du sphénoïde; la fente sphéno-maxillaire y fait communiquer l'arrière-fond avec l'orbite. Le *sommet* correspond à la convergence des parois postérieure, antérieure et interne; le canal palatin postérieur, par lequel l'espace communique avec la bouche, s'y ouvre. La *paroi externe* virtuelle forme la fente ptérygo-maxillaire qui fait communiquer arrière-fond et fosse ptérygo-maxillaire; cette fente est la voie d'abord de l'arrière fond; elle est triangulaire à sommet inférieur: lèvre antérieure maxillaire convexe, lèvre postérieure ptérygoïdienne concave, base supérieure concave; elle est surplombée et un peu obstruée par le tubercule sphénoïdal où s'insèrent les muscles ptérygoïdien externe et temporal.

*Dans l'arrière-fond* de la fosse ptérygo-maxillaire, le nerf maxillaire supérieur pénètre à l'union du plafond et de la paroi postérieure; le traverse, oblique en avant, en dehors, en bas; en sort par la partie supérieure de la fente ptérygo-maxillaire, en dedans du tubercule sphénoïdal; a un court trajet dans la fosse ptérygo-maxillaire; arrive dans la partie moyenne de la fente sphéno-maxillaire; se coude une seconde fois; pénètre dans l'orbite. Avec le nerf, on trouve: 1° Le ganglion sphéno-palatin de Meckel, situé au-dessous et en dedans du nerf, est fixé à lui par le nerf sphéno-palatin; 2° L'artère maxillaire interne, située au-dessous du nerf, traverse la fosse ptérygo-maxillaire et l'arrière-fond par un trajet très sinueux; elle donne en avant l'artère sous-orbitaire, en bas les dentaires postérieures, la palatine supérieure, en arrière la vidienne, la ptérygo-palatine, et se termine par l'artère sphéno-palatine; 3° Des plexus veineux constituent l'origine de la veine maxillaire interne.

4° **La partie sous-orbitaire.** — Le nerf passe dans la partie moyenne de la fente sphéno-maxillaire, en glissant sous la lame fibreuse qui l'oblitére. Il chemine légèrement descendant dans le plancher de l'orbite, d'abord sous le périoste qui recouvre la gouttière sous-orbitaire, puis dans le canal sous une lame osseuse qui va en s'épaississant. Il est entre le contenu de la cavité orbitaire et le sinus

maxillaire dans lequel le canal sous-orbitaire fait saillie; parfois même la déchissance du canal met le nerf au contact de la muqueuse (névralgie des sinusites). Avec lui est l'artère sous-orbitaire d'abord externe, puis interne.

5° **L'émergence au trou sous-orbitaire.** — Cet orifice est situé à 5 mm du bord inférieur de l'orbite, sur la même verticale que l'échancrure sus-orbitaire et le trou mentonnier, à l'union du tiers interne et des deux tiers externes du bord inférieur de l'orbite, à 3 cm de la ligne médiane; il est quelquefois perceptible au palper (point de névralgie); son bord supérieur est tranchant, concave en bas, en dedans; son bord inférieur mousse se prolonge en une gouttière vers la fosse canine.

Le nerf s'épanouit en terminales dans un plan situé au-dessus du muscle canin. En compagnie du nerf est l'artère sous-orbitaire.

### **Distribution.**

**Collatérales.** — 1° **Le rameau méningé** naît dans le crâne, un peu en arrière du trou grand rond, se termine sur la dure-mère de la fosse temporale et sur l'artère méningée moyenne; il s'anastomose au rameau méningé du maxillaire inférieur.

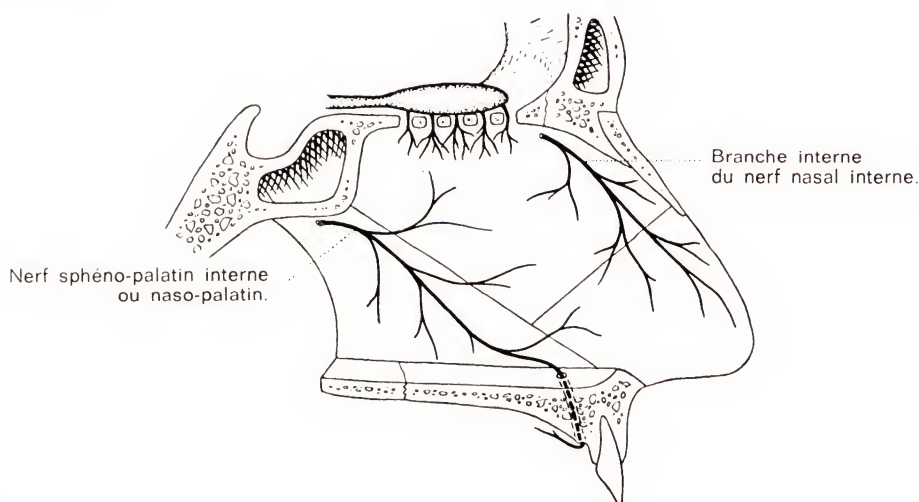

FIG. 66. — L'innervation de la cloison des fosses nasales.

2° **Le rameau orbitaire** reste accolé au maxillaire supérieur du trou grand rond à la fente sphéno-maxillaire, monte dans l'épaisseur du périoste de la paroi externe de l'orbite et au niveau du bord inférieur du droit externe donne deux branches :

a) Une supérieure lacrymo-palpébrale monte vers la face externe de la glande lacrymale et s'anastomose avec le nerf lacrymal en une arcade lacrymale d'où partent des rameaux lacrymaux et palpébraux (fig. 65);



b) Une inférieure temporo-malaire pénètre dans le canal en Y de l'os malaire et se divise en rameau malaire, destiné à la peau de la pommette, et rameau temporal pour la peau de la région temporale antérieure.

3° Le **nerf sphéno-palatin** naît dans l'arrière-fond, passe en avant du ganglion de Meckel auquel il est uni par 1 ou 2 filets. Il est plexiforme; ses nombreuses branches terminales sont destinées aux parois des fosses nasales et du palais (fig. 65).

— Les **NERFS ORBITAIRES**, au moins de 2 à 3, passent dans l'orbite par la partie la plus interne de la fente sphéno-maxillaire et vont aux cellules ethmoïdales postérieures; un nerf passe quelquefois par le conduit ethmoïdal postérieur et remplace le nerf sphéno-ethmoïdal de l'ophtalmique.

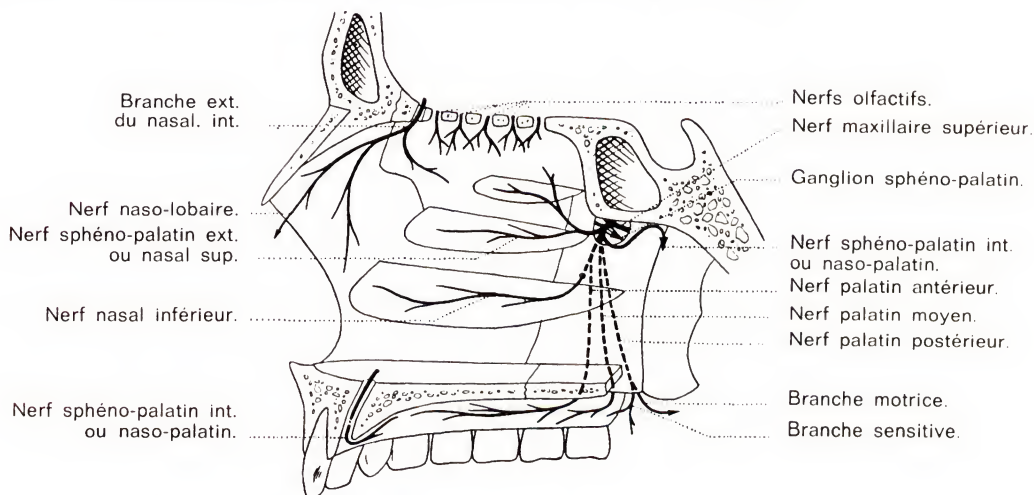

Fig. 67. — L'innervation de la paroi externe des fosses nasales.

— Le **NERF SPHÉNO-PALATIN INTERNE** d'Hirschfeld (ou naso-palatin de Scarpa) passe dans le trou sphéno-palatin, s'applique sur la face inférieure du corps du sphénoïde, gagne l'angle postéro-supérieur de la cloison, suit la cloison en diagonale (sillon le long du bord antérieur du vomer), s'engage dans le canal palatin antérieur (canal en Y ou de Stinson), innerve le tiers antérieur de la voûte palatine et s'anastomose au nerf palatin antérieur.

— Les **NERFS SPHÉNO-PALATINS EXTERNES** d'Hirschfeld (ou nasaux supérieurs) traversent le trou sphéno-palatin et donnent : 1° Le nerf nasal supérieur qui va au cornet et au méat supérieurs; 2° Le nerf nasal moyen qui va au cornet et au méat moyens; 3° Le nerf pharyngien de Böck qui traverse le canal ptérygo-palatin et va à l'orifice pharyngé de la trompe d'Eustache.

— Les **NERFS PALATINS** sont au nombre de trois :

1° L'antérieur est dans le canal palatin postérieur avec l'artère palatine supérieure ou descendante; il donne le nerf nasal inférieur pour le cornet et le méat inférieur; débouche sous la voûte palatine, s'incline en avant dans une gouttière creusée dans l'os (nerf en dedans de l'artère), innerve la muqueuse de la voûte du palais et s'anastomose avec le sphéno-palatin interne;

2° Le nerf palatin moyen est dans un canal palatin accessoire creusé dans la lame verticale du palatin, il débouche à la face inférieure de l'apophyse pyramidale;

3° Le nerf palatin postérieur est dans un canal accessoire; il donne une branche sensitive qui innerve la muqueuse de la face inférieure du voile du palais; une branche motrice, qui va aux muscles du voile du palais. Cette dernière se recourbe en arrière, se subdivise en deux filets : l'un, externe, va au staphylo-glosse et au staphylo-pharyngien (muscles des piliers), l'autre, interne, va au

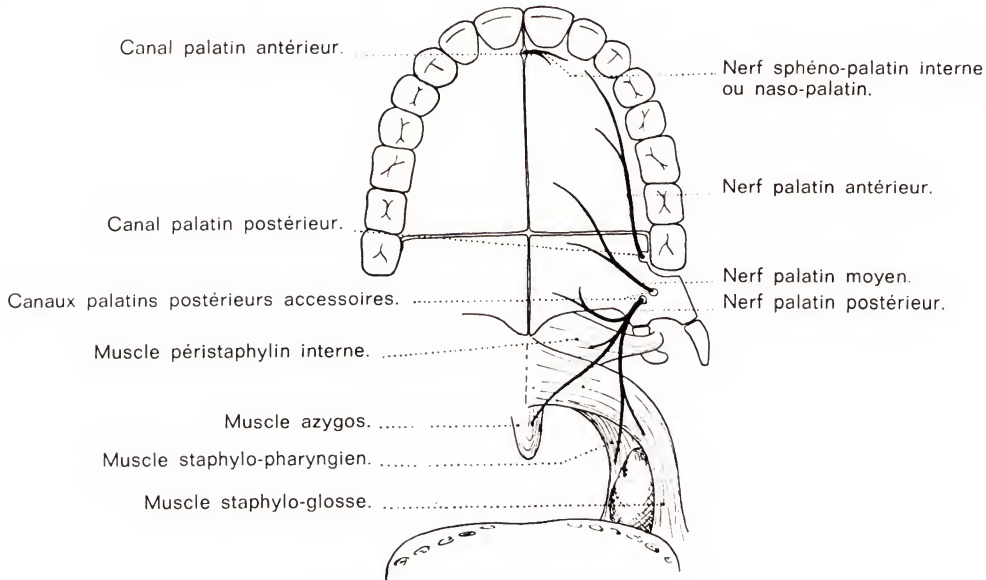

FIG. 68. — L'innervation du palais.

péri-staphylin interne et à l'azygos de la luette. En réalité, le nerf palatin postérieur est porteur de fibres de la sensibilité proprioceptive, car l'innervation motrice du voile du palais vient du vago-spinal (v. p. 184).

4° Les **nerfs dentaires postérieurs**, au nombre de deux à trois, naissent au point où le nerf s'engage dans la gouttière sous-orbitaire et chemine contre la tubérosité du maxillaire; ils sont surcroisés par l'artère maxillaire interne qui abandonne l'artère alvéolaire et se terminent dans le plexus dentaire destiné aux molaires (fig. 56).

5° Le **nerf dentaire moyen** est inconstant, il naît au point où la gouttière sous-orbitaire devient canal, chemine dans la paroi externe du sinus, va au plexus dentaire et se termine dans les racines des prémolaires.

6° Le **nerf dentaire antérieur** naît dans les derniers millimètres du canal sous-orbitaire; il est d'abord horizontal en dehors, puis vertical dans la paroi externe du sinus maxillaire; il donne une branche ascendante pour la muqueuse de la partie antéro-inférieure de la paroi externe des fosses nasales, une branche descendante pour le plexus dentaire (fig. 56).

Le *plexus dentaire* est formé par l'anastomose des nerfs dentaires; il donne des filets dentaires (autant pour chaque dent qu'elle a de racines), des filets ligamentaires alvéolo-dentaires, des filets osseux et des filets muqueux gingivaux. Il s'anastomose avec celui du côté opposé. On a décrit deux petits ganglions dans ce plexus (ganglions postérieur de Valentin et antérieur de Boehdaleck).

**Terminales.** — Le nerf sous-orbitaire se ramifie et donne des nerfs cutanés ascendants ou palpébraux, internes ou nasaux, descendants ou labiaux, et des nerfs profonds muqueux.

**Le ganglion sphéno-palatin** de Meckel est une masse nerveuse en forme de cône à sommet postérieur engagé dans le canal vidien. Il est situé au-dessous et en dedans du maxillaire supérieur et derrière le nerf sphéno-palatin, auquel il est uni.



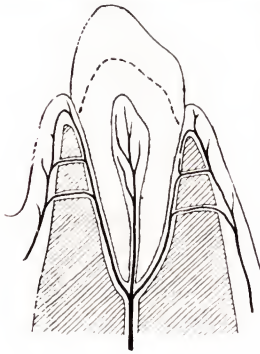

Les branches afférentes : 1° Des filets du nerf sphéno-palatin; 2° Le nerf vidien formé par l'union des grands nerfs pétreux superficiel et profond; 3° Une branche carotico-vidienne, issue du plexus péri-carotidien.

FIG. 69. — La double innervation de la dent. Le nerf pulpaire donne des filets nerveux à la membrane périodontale avant de pénétrer dans la dent. De petites branches des nerfs de la gencive traversent les parois alvéolaires pour atteindre la membrane périodontale.

Les branches efférentes sont représentées par des petits filets qui se rendent dans les collatérales du nerf, en particulier dans le nerf sphéno-palatin (fig. 65).

**RÉSUMÉ.** — Le nerf maxillaire supérieur assure :

1° Par ses fibres propres l'innervation sensitive : *a)* de la peau de la joue, de la paupière inférieure, de l'aile du nez et de la lèvre supérieure; *b)* des muqueuses du voile du palais et de la partie inféro-postérieure des fosses nasales; *c)* des dents et gencives du maxillaire supérieur; *d)* de la dure-mère des régions temporale et pariétale et de l'artère méningée moyenne;

2° Il transmet, grâce à des fibres d'emprunt apportées par les grands nerfs pétreux superficiel (VII) et profond (IX) et par le sympathique au ganglion sphéno-palatin l'innervation sécrétrice des glandes lacrymale et nasale (para-sympathique) et l'innervation vasomotrice des fosses nasales (sympathique).

### III. — LE NERF MAXILLAIRE INFÉRIEUR

Le nerf maxillaire inférieur est la branche terminale la plus volumineuse. Il résulte de l'union d'une des branches de la racine sensitive et de la racine motrice (nerf masticateur). Cette dernière se divise en deux rameaux et forme autour de la branche sensitive une sorte de plexus (plexus de Santorini) avant de s'unir à elle.



### Généralités.

Le tronc du nerf est très court (à peine 1 cm); son trajet a trois parties : 1° Une intracrânienne; 2° La traversée du trou ovale; 3° Une extra-crânienne où il se divise en un tronc antérieur et un tronc postérieur.

### Rapports.

1° *La partie intracrânienne.* — La branche sensitive courte et large est oblique, en bas, en avant et en dehors; elle est située dans un prolongement du cavum de Meckel. La racine motrice a un trajet intracrânien plus long; elle est aussi dans le cavum, mais elle a une gaine piaie propre (on peut l'éviter dans la neurotomie rétro-gassérienne) (v. p. 111); elle passe sous la corne externe du ganglion et pénètre ensuite généralement dans l'épaisseur du feuillet dural inférieur.

Par l'intermédiaire de sa gaine, le nerf est en rapport en haut avec le lobe temporal, en bas avec la face endocrânienne antérieure du rocher et les nerfs pétreux, en dedans avec le nerf maxillaire supérieur dont elle s'écarte à angle droit, en dehors avec l'artère méningée moyenne.

2° *La traversée du trou ovale.* — Le nerf s'y trouve avec l'artère petite méningée et des veines émissaires qui anastomosent le plexus ptérygoïdien et le sinus caverneux. En arrière et en dehors, à 2, à 3 mm, est le trou petit rond où passe l'artère méningée moyenne. En arrière, est le canal innommé d'Arnold où pénètrent les grands nerfs pétreux. En avant, à 1 cm, est le trou grand rond.

3° *La partie extra-crânienne* du nerf est très courte (0,5 cm). Le tronc du nerf n'existe que dans la partie supérieure de l'espace ptérygo-maxillaire, mais toutes ses branches s'y trouvent et sortent par des déhiscences des parois de cet espace.

En coupe vertico-frontale, l'espace ptérygo-maxillaire a la forme d'un prisme triangulaire à arête inférieure et à base supérieure (fig. 70).

LA PAROI SUPÉRIEURE correspond en dedans au plan sous-temporal de la base du crâne et au trou ovale, en dehors à la communication avec la loge temporale.

LA PAROI INTERNE est constituée par l'aponévrose interptérygoïdienne. Il s'agit d'une lame quadrilatère dont le bord *supérieur* s'insère d'arrière en avant sur la scissure de Glaser, la face interne de l'épine du sphénoïde, le bord interne des trous petit rond et ovale; le bord *antérieur* s'insère sur l'aile externe de l'apophyse ptérygoïde et présente au contraire un segment libre du crochet de l'aile externe au bord antérieur de la branche montante du maxillaire inférieur, en arrière de la dernière molaire; le bord *inférieur* se fixe sur la face interne de la branche montante, au-dessous du canal dentaire et au-dessus des insertions du ptérygoïdien interne; le bord *postérieur* vertical libre va de la scissure de Glaser au bord postérieur de la branche montante.

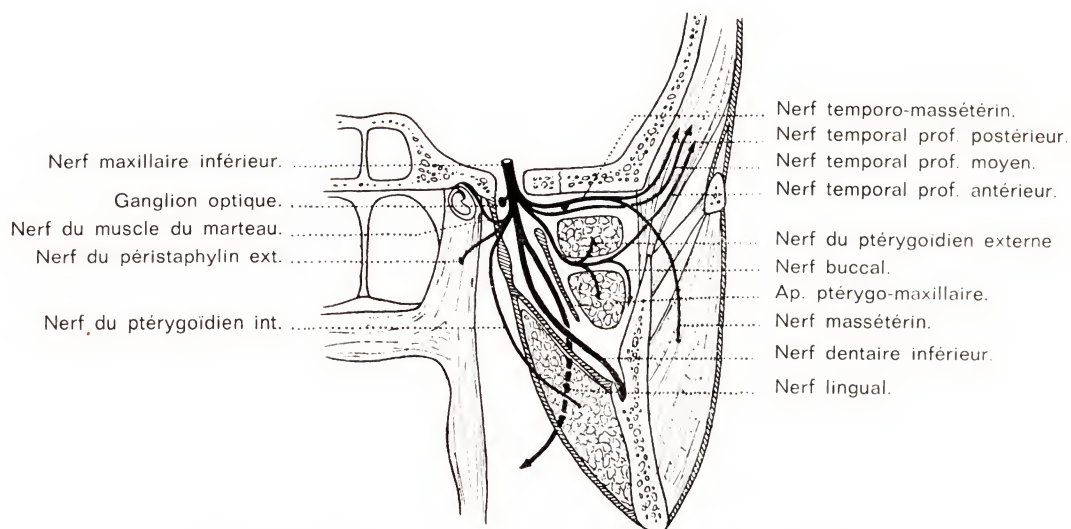

FIG. 70. — *Espace ptérygo-maxillaire et nerf maxillaire inférieur* (coupe vertico-frontale).

L'aponévrose est plus épaisse en arrière qu'en avant; des renforcements ligamenteux irradient de son angle postéro-supérieur: Le ligament sphéno-maxillaire va de la face interne de l'épine du sphénoïde à l'épine de Spix et au bord

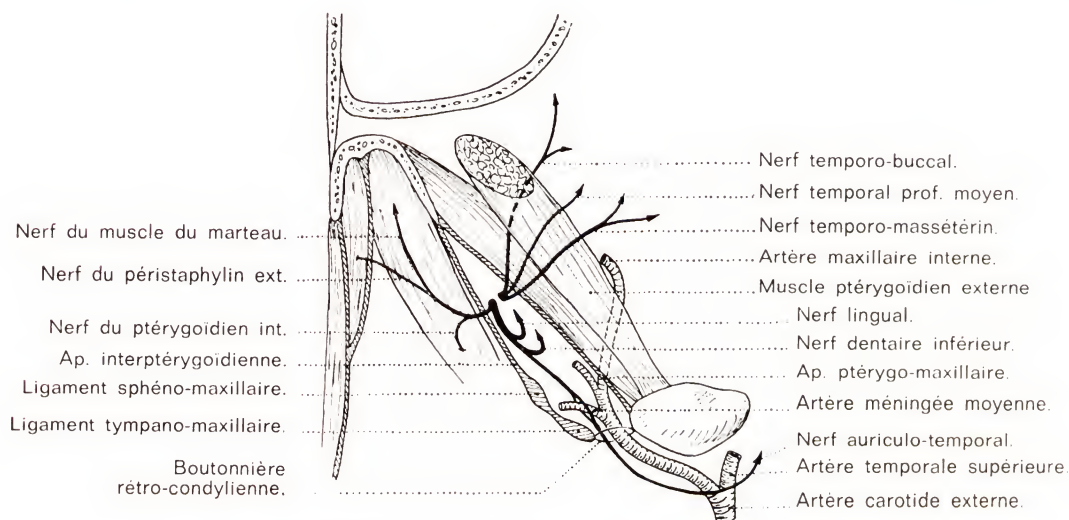

FIG. 71. — *Espace ptérygo-maxillaire* (coupe horizontale).

postérieur de la branche montante; son bord libre épais délimite la boutonnière de Juvara. Le ligament sphéno-épineux ou ligament de Civinini va de la face interne de l'épine du sphénoïde à l'épine ptérygoïdienne externe; au-dessus de ce

ligament l'aponévrose est représentée par une toile celluleuse perforée (*fascia cribriformis*), c'est la seule portion de l'aponévrose qui soit en rapport avec le nerf maxillaire inférieur, elle le sépare de la trompe, des muscles périlabiaux et du pharynx.

**LA PAROI EXTERNE.** — Entre la branche montante du maxillaire inférieur et le nerf, s'interposent : 1° L'aponévrose ptérygo-maxillaire (Hovelacque) mince, quadrilatère, tendue du bord postérieur de l'aile externe de l'apophyse ptérygoïde au col du condyle et à l'articulation temporo-maxillaire; son bord supérieur, d'abord fixé à la base du crâne, forme ensuite en dehors du trou ovale le ligament de Hyrtl qui limite avec la base du crâne un orifice par lequel les trois nerfs temporaux gagnent la face externe du ptérygoïdien externe; 2° Les deux chefs : sphénoïdal et ptérygoïdien du muscle ptérygoïdien externe.

L'ARÊTE INFÉRIEURE formée par la rencontre à angle aigu de l'aponévrose interptérygoïdienne et de la branche montante correspond à l'orifice du canal dentaire inférieur.

LA PAROI POSTÉRIEURE correspond à la boutonnière de Juvara, qui est délimitée par le col du condyle et le faisceau postérieur du ligament sphéno-maxillaire et est ouverte dans la loge parotidienne.

LA PAROI ANTÉRIEURE correspond à un large orifice délimité par le bord antérieur de la branche montante et le plan bucco-pharyngé; il est comblé par la boule de Bichat et fait communiquer l'espace avec la région génienne.

DANS L'ESPACE avec le nerf et ses branches se trouvent : 1° L'artère maxillaire interne, située au-dessous et en dehors du plan nerveux; seules ses branches supérieures, les artères petite méningée et méningée moyenne se mettent en rapport avec le tronc nerveux en dehors duquel elles montent. La plupart des branches du nerf sont accompagnées par une artère satellite issue de l'artère maxillaire interne; 2° Les veines des plexus ptérygoïdiens; 3° Le ganglion otique (Arnold) est plaqué sur la face interne du nerf (voir plus loin).

### *Distribution.*

**Collatérale.** — Une seule, le rameau méningé récurrent, se détache du nerf aussitôt sa sortie du crâne, pénètre dans le trou petit rond avec l'artère méningée moyenne et innerve la dure-mère dans un territoire étendu correspondant à peu près à celui de l'artère. Des filets méningés vont aussi à l'artère méningée sans sortir du crâne (fig. 61).

**Terminales.** — Le nerf se divise en deux terminales :

1° **Le tronc antérieur** est surtout moteur; il donne trois branches dirigées en dehors.

LE NERF TEMPORO-BUCCAL s'engage entre les deux chefs du muscle ptérygoïdien externe et les innerve. A la face externe du muscle il se divise en deux terminales : 1° Le nerf temporal profond antérieur remonte accompagné



d'une artère homonyme née de l'artère maxillaire interne et se distribue aux faisceaux antérieurs du muscle temporal; 2° Le nerf buccal est la seule branche sensitive issue du tronc antérieur; accompagné par une artère satellite, il sort de l'espace ptérygo-maxillaire par son large orifice antérieur, entre la branche montante de la mandibule et le buccinateur et en dedans de la boule de Bichat. Il reçoit deux ou trois filets anastomotiques du VII et se distribue en dehors à la peau de la joue, en dedans après avoir traversé le buccinateur sans l'innervier à la muqueuse jugale et à la face externe des gencives au niveau de la partie postérieure du vestibule.

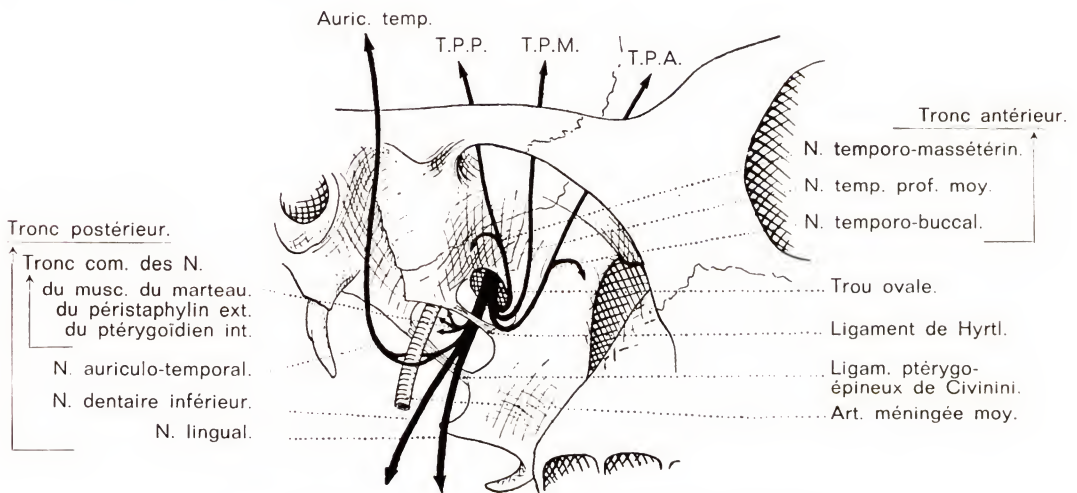

FIG. 72. — Distribution du nerf maxillaire inférieur.

LE NERF TEMPORAL PROFOND MOYEN est le plus important des trois nerfs temporaux. Il s'échappe en dehors entre le chef supérieur du ptérygoïdien externe et le plan sphéno-temporal; il est rejoint par la grosse artère temporale profonde et se distribue à la partie moyenne du temporal.

LE NERF TEMPORO-MASSÉTÉRIN, situé en arrière du précédent, a le même trajet. Il se divise en deux branches juste devant la racine transverse du zygoma. 1° Le temporal profond postérieur se réfléchit sur la crête temporale en avant de l'articulation temporo-maxillaire et se distribue aux faisceaux postérieurs du muscle. Il n'est accompagné d'aucune artère; 2° Le nerf massétérin descend en dehors du ptérygoïdien externe et s'engage dans l'échancrure sigmoïde où il est rejoint par l'artère massétéline. Il donne une collatérale au faisceau profond du masséter, atteint le corps du muscle par son bord postérieur.

2° Le tronc postérieur. — Il est surtout sensitif; il donne quatre branches.

LE TRONC COMMUN DES NERFS DU PTÉRYGOÏDIEN INTERNE, DU PÉRISTAPHYLIN EXTERNE ET MUSCLE DU MARTEAU se dirige en dedans et en avant, accompagné de l'artère ptérygoïdienne, passe au-dessus du ligament de Civinini, perfore le fascia cribriformis et donne aussitôt : le nerf du ptérygoïdien interne qui descend et

aborde le bord supérieur du muscle, le nerf du ptéristaphylin externe (1), le nerf du muscle du marteau très grêle qui monte et atteint le muscle au niveau de son insertion sur le cartilage tubaire (fig. 74).

L'AURICULO-TEMPORAL naît par deux racines qui forment une boutonnière à l'artère méningée moyenne. Il se dirige en arrière, entre la corde du tympan située en dedans et les artères petite méningée et tympanique situées en dehors, rejoint l'artère maxillaire interne dans la boutonnière rétrocondylienne de Juvara, pénètre dans la parotide, se coude à angle droit, croise profondément les vaisseaux temporaux superficiels et monte verticalement en arrière d'eux entre le condyle et le tragus.

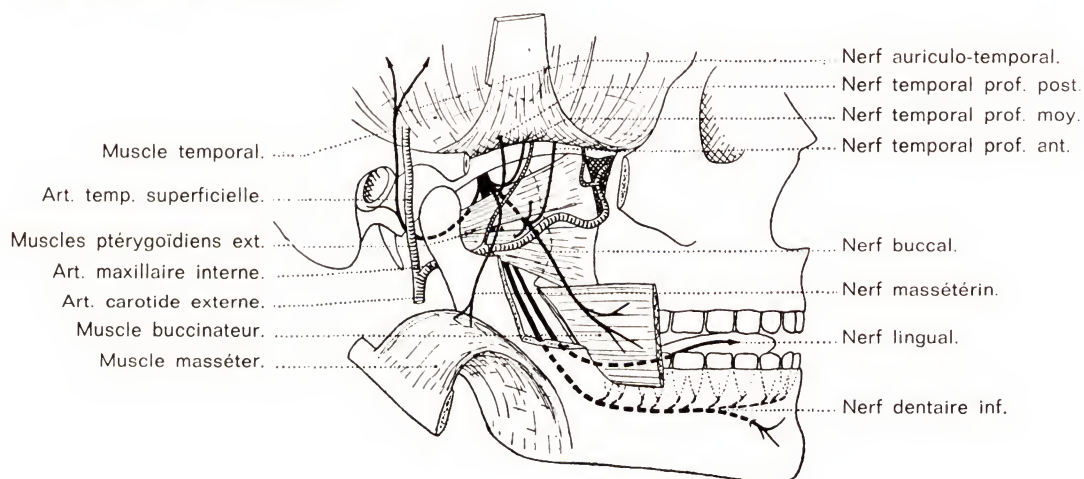

FIG. 73. — *Espace ptérygo-maxillaire (vue externe).*

Il est surtout sensitif. Il innerve, comme son nom l'indique : 1° Le lobule de l'oreille et le tragus; 2° La peau de la région temporale où il s'anastomose aux limites de son territoire avec le nerf sus-orbitaire et les filets temporaux du VII en avant et avec l'auriculaire du plexus cervical et le grand nerf occipital d'Arnold en arrière; 3° L'artère méningée moyenne, les artères maxillaire interne et temporale superficielle; il participe au plexus de la division de la carotide externe (2) (fig. 264); 4° L'articulation tempore-maxillaire; 5° La parotide.

LE NERF DENTAIRE INFÉRIEUR descend en bas, et un peu en dehors vers l'orifice profond du canal dentaire.

Dans l'*espace ptérygo-maxillaire*, il est entre l'aponévrose interptérygoïdienne située en dedans et l'aponévrose ptérygo-maxillaire, le muscle ptérygoïdien externe et la branche montante qui sont en dehors. Avec le lingual, qui s'écarte de lui à angle aigu, il échange une anastomose, parfois double en X. La corde du tympan qui va au lingual est en dedans, l'artère maxillaire interne en dehors, l'artère dentaire inférieure en arrière.

(1) Les autres muscles du voile du palais sont innervés par le X et XI. Le ptéristaphylin externe paraît rentrer dans le groupe des muscles masticateurs.

(2) LAZORTHES. *Le Système neurovasculaire*. Un volume Masson et C<sup>ie</sup>, édit., 1948.

L'orifice du canal dentaire situé à égale distance du bord antérieur et postérieur de la branche montante et sur le prolongement du bord alvéolaire est surplombé en bas par l'épine de Spix. Au moment de s'y engager, le nerf donne le nerf du muscle mylo-hyoïdien qui descend, accompagné d'une artère née de la dentaire inférieure et plaqué par un prolongement de l'aponévrose interptérygoïdienne contre la branche horizontale du maxillaire inférieur et va innervier le mylo-hyoïdien et le ventre antérieur du digastrique.

Dans le canal dentaire, le nerf généralement divisé en trois ou quatre rameaux innerve les molaires et les prémolaires et donne deux terminales : 1° Le nerf incisif continue le trajet du nerf et innerve la canine et les deux incisives; 2° Le nerf mentonnier s'échappe par le trou mentonnier (à 3 cm de la ligne médiane, à hauteur de la première prémolaire), donne entre os et muscle carré du menton des filets cutanés pour la peau du menton et des filets muqueux pour la gencive et la lèvre inférieure.

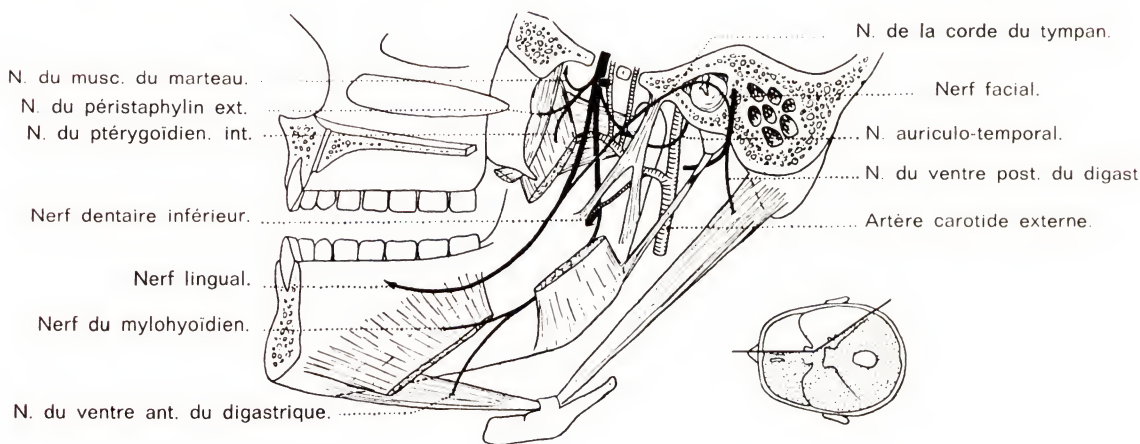

FIG. 74. — Espace ptérygo-maxillaire (vue interne).

LE NERF LINGUAL est un nerf complexe constitué par des fibres propres sensitives destinées aux deux tiers antérieurs de la langue et par des fibres d'emprunt sensorielles et sécrétrices fournies par la corde du tympan. Il forme une courbe à concavité antéro-supérieure, descend dans la région ptérygo-maxillaire, traverse les régions sous-maxillaire et sublinguale, se termine dans les deux tiers antérieurs de la muqueuse de la langue.

— Dans l'étage supérieur de l'espace ptérygo-maxillaire le nerf est entre deux aponévroses : en dedans, l'aponévrose interptérygoïdienne, en dehors, l'aponévrose ptérygo-maxillaire; elles s'unissent en avant sur le bord postérieur de l'aile externe de l'apophyse ptérygoïde, elles s'écartent en arrière. L'artère maxillaire interne est en dehors avec ses collatérales les artères tympanique, méningée moyenne et petite méningée. Le dentaire inférieur est en arrière; les deux nerfs sont unis par des anastomoses en X.

— Dans l'étage inférieur de l'espace ptérygo-maxillaire. En dedans, l'aponévrose interptérygoïdienne tapisse la face interne du ptérygoïdien interne. En dehors, le nerf se rapproche progressivement du maxillaire inférieur qu'il touche



au-dessous de la dernière molaire; il est contre le ligament ptérygo-maxillaire sur lequel s'insère en avant le buccinateur, en arrière le constricteur supérieur du pharynx. En arrière, il s'éloigne de plus en plus du nerf et de l'artère dentaires inférieurs; la corde du tympan se jette sur sa face postérieure suivant un angle aigu.

Le nerf franchit ensuite avec le styloglosse un hiatus musculaire délimité par les faisceaux ptérygo-maxillaire et lingual du constricteur supérieur.

— Dans les régions sous-maxillaire et sublinguale, le nerf se redresse et va devenir ascendant; il est l'élément le plus haut situé des loges. En dedans, sont les muscles styloglosse (qui le sépare du IX) et hyoglosse; en bas, le mylo-hyoïdien; en haut, la muqueuse linguale du sillon gingivo-lingual : « Il suffit d'inciser la muqueuse en dedans du collet de la dernière grosse molaire pour découvrir le nerf » (Grégoire). En bas, il surplombe la glande sous-maxillaire, puis son prolongement antérieur et ensuite la glande sublinguale. Il passe succes-

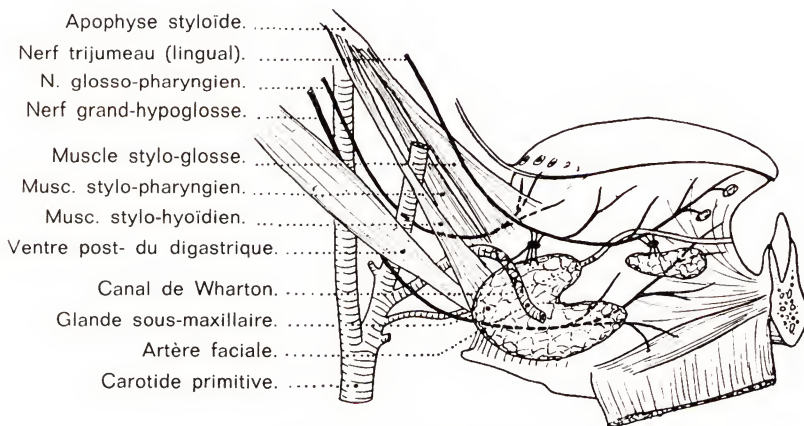

FIG. 75. — Le nerf lingual.

sivement en dehors, en bas et en dedans du canal de Wharton : « Il lui donne le bras. » Plus bas encore, sont l'artère linguale qui est lointaine, mais qui donne la ranine dont les flexuosités sont au contraire proches et le XII qui décrit une courbe à plus grand rayon.

*Les collatérales.* — Dans la région interptérygoïdienne existent deux anastomoses : la corde du tympan venue du facial apporte au lingual les fibres sécrétoires et sensorielles; les anastomoses en X avec le dentaire inférieur.

Dans la région sous-maxillaire : 1° Des filets sensitifs vont à la muqueuse de la partie antérieure du pharynx et de l'amygdale, du sillon gingivo-lingual, de la face latérale de la langue; 2° Les branches afférentes du ganglion sous-maxillaire, au nombre de 3 à 11, naissent du sommet de la courbe du nerf. Le ganglion sous-maxillaire de Meckel est situé au droit de la dernière molaire et surplombe le prolongement de la glande sous-maxillaire. Les filets efférents vont au prolongement de la glande et au canal de Wharton (et non au corps de la glande); 3° L'anastomose avec le XII décrit une courbe à concavité postérieure sur la face externe de l'hyoglosse; 4° Le nerf sublingual vient du nerf au moment où il con-

tourne le canal de Warthon, il s'épanouit en de nombreux filets anastomosés en plexus avant de pénétrer dans la glande; au milieu de ce plexus se trouve le petit ganglion sublingual de Blandin.

*Les terminales.* — Sur le bord antérieur de l'hyoglosse, le lingual s'épanouit en de nombreuses branches : 1° Sensitives, les plus nombreuses vont à la muqueuse du sillon gingivo-lingual, de la face inférieure de la pointe, des deux tiers antérieurs de la face dorsale de la langue (partie qui provient exclusivement des deux ébauches antérieures de la langue). Sur la ligne médiane, il y a chevauchement du territoire des deux nerfs linguaux. En arrière, le IX empiète sur le territoire du lingual; il atteint et peut dépasser les papilles caliciformes et latéralement les papilles foliées; 2° Vasculaires pour l'artère ranine; 3° Sécétrices pour les petites glandes salivaires linguales de Blandin-Nuhn et de Weber.

*Le ganglion otique d'Arnold* est un renflement arrondi ou ovalaire, gris rougeâtre, situé sur la face interne du nerf (plus gros chez les animaux à grandes oreilles).

Les branches afférentes sont : 1° Deux à trois filets issus du nerf maxillaire

TABLEAU IV

Terminaison du nerf maxillaire inférieur	Moteur	Sensitif	Sensoriel	Sécrétoire
			(fibre d'emprunt aux VII et IX)	
<b>Tronc antéro-externe :</b>				
1. Temporo-buccal.	Ptérig. ext. Temporal.	Peau et muqueuse de la joue.		
2. Temporal profond moyen.	Temporal.			
3. Temporo-massétérin.	Temporal. Masséter.			
<b>Tronc postérieur :</b>				
1. Tronc commun.	M. marteau. Périst. ext. Ptérig. int.			
2. Auriculo-temporal.		Art. temp. max. Peau du lobule et de la tempe.		Glande parotide.
3. Dentaire inférieur.	Mylo-hyoïdien. Digastrique. (Ventr. ant.)	Peau menton. lèvre inf. Muqueuse de la gencive. Dents max. inférieur.		
4. Lingual.		Muqueuse de la langue.	Goût.	Glandes sous-max. sublingual.

inférieur; 2° Les nerfs petits pétreux superficiel (VII) et pétreux profond (IX) qui sortent du crâne par le canal innommé d'Arnold; 3° Une branche sympathique issue du plexus qui entoure l'artère méningée moyenne.

Les branches efférentes vont aux différentes branches du tronc postérieur auxquelles elles apportent des fibres de nature sécrétrice et vasomotrice.

**RÉSUMÉ.** — Le nerf maxillaire inférieur assure :

1° Par ses fibres propres : L'innervation *sensitive*; *a)* des téguments des régions temporale, jugale et mentonnière; *b)* des muqueuses jugales, gingivales et labiales inférieures, de la muqueuse des deux tiers antérieurs de la langue; *c)* des dents de la mâchoire inférieure; *d)* des méninges de la fosse cérébrale moyenne. L'innervation *motrice* des muscles masticateurs, du péristaphylin externe, du muscle du marteau, du mylohyoïdien et du ventre antérieur du digastrique;

2° Il transmet grâce à l'apport de fibres d'emprunt qu'il reçoit, d'une part de la corde du tympan, et d'autre part, par l'intermédiaire du ganglion optique, des petits nerfs pétreux superficiel (VII) et profond (IX), la sensibilité gustative des deux tiers antérieurs de la langue et l'innervation sécrétrice et vasomotrice des glandes salivaires (fig. 95, p. 131).

## SYSTÉMATISATION

### 1° *Le trijumeau sensitif.*

**Le neurone ganglionnaire et les fibres radiculaires.** — Le protoneurone ganglionnaire est représenté par les cellules en T du ganglion de Gasser. D'après Frazier, les fibres occuperaient une position précise dans la racine. De dehors en dedans seraient disposées les fibres des nerfs maxillaire inférieur, maxillaire supérieur et ophtalmique; on en a tiré argument pour réaliser des sections partielles de la racine dans des névralgies localisées. Cette hypothèse ne paraît pas correspondre à la réalité. Plus récemment, a été reprise la conception de W. Dandy selon laquelle, dans un faisceau accessoire situé entre les racines sensitive et motrice, chemindraient les fibres de la sensibilité tactile qui aboutiraient au noyau mésencéphalique du V (voir plus loin).

Dans la protubérance les fibres sensibles se divisent : certaines ascendantes courtes vont dans la partie supérieure du noyau sensitif, d'autres descendantes beaucoup plus longues, constituent une colonne fibrillaire (tractus spinal du V) en forme de croissant qui embrasse dans sa concavité interne le noyau, lui abandonne des fibres de haut en bas, et descend jusqu'au premier segment cervical où elle coiffe la tête de la corne postérieure.

La systématisation des fibres radiculaires est en hauteur l'inverse de la situation de leurs territoires d'origine : en bas vont les fibres de l'ophtalmique, au milieu celles du maxillaire supérieur, en haut celles du maxillaire inférieur.

**Le neurone nucléaire.** — Le noyau sensitif ou noyau gélatineux prolonge la substance gélatineuse de Rolando de la tête de la corne postérieure. Il est



flanqué sur sa face externe par la colonne fibrillaire descendante ou tractus spinal du V. Il est situé dans la partie postéro-externe du bulbe et de la protubérance.

Dans la protubérance, il est coincé entre : en dedans le noyau masticateur et le VII, en arrière l'aire acoustico-vestibulaire, en avant et en dehors le pédoncule cérébelleux moyen.

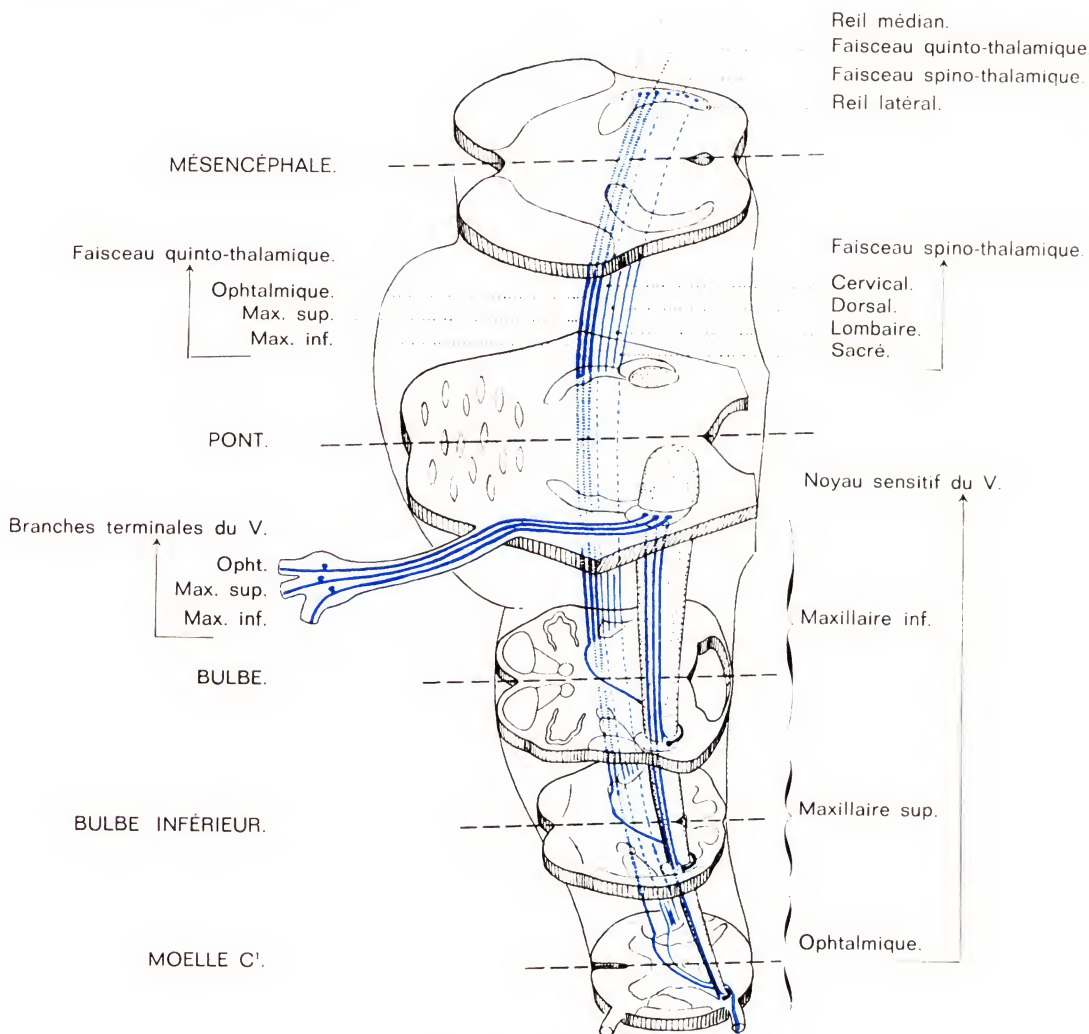

FIG. 76. — Le noyau sensitif du trijumeau.

Dans le bulbe, la disparition du pédoncule cérébelleux moyen le laisse à la périphérie. Le tractus spinal forme le tubercule cendré de Rolando situé devant le cordon postérieur. Le faisceau de Flechsig décrit de bas en haut autour du noyau un trajet hélicoïdal, il est successivement postérieur, externe, antérieur.

Dans la moelle cervicale supérieure, les fibres de la colonne fibrillaire descendante se continuent avec celles de la zone de Lissauer et le noyau gélatineux avec la substance gélatineuse de Rolando.

Le *locus coeruleus* serait, d'après Edinger, un noyau sensitif; Cajal et Van Gehuchten ne l'admettent pas. Sa pigmentation et sa riche vascularisation nous ont fait penser qu'il s'agit plutôt d'une formation dépendant de la substance réticulée (1966).

*La systématisation des centres nucléaires.* — Il existe une double organisation somatotopique dans le noyau : de haut en bas sont disposés les centres du maxillaire inférieur, du maxillaire supérieur, et de l'ophtalmique, et d'avant en arrière ceux de l'ophtalmique, du maxillaire supérieur et du maxillaire inférieur. D'après Schlesinger et Dejerine, de bas en haut, sont les groupements nucléaires correspondant aux zones concentriques disposées autour de la bouche et du nez, ce que vient confirmer l'extension de l'anesthésie dans la syringo-bulbie ascendante.

On tend à admettre qu'au noyau principal vont les fibres de la sensibilité douloureuse, tandis qu'au noyau mésencéphalique irait la sensibilité tactile ?

*Les connexions centrales.* — A partir du noyau, les fibres s'entrecroisent sur la ligne médiane et constituent le faisceau quinthalamique, qui, par le ruban de Reil va avec le faisceau spinothalamique au noyau latéro-dorsal du thalamus.

A côté de cette voie ventrale, van Gehuchten décrit une voie dorsale qui croise et va dans la bandelette longitudinale postérieure; elle est constituée par des fibres d'association qui établissent les connexions réflexes des fibres centripètes avec le V moteur (réflexe massétéрин), le VII (réflexe cornéen, clignotement des paupières), le IX, le X (réflexe sternutatoire), le XI, le XII, et aussi avec les noyaux végétatifs parasympathiques (larmolement et salivation réflexes, réflexe oculo-cardiaque...).

## 2° Le trijumeau moteur.

*Le centre cortical* masticateur est situé en avant des centres buccaux dans le pied de la circonvolution frontale ascendante. De là, les fibres cheminent dans le genou de la capsule interne, le tiers interne du pied du pédoncule cérébral, quittent le faisceau géniculé dans la région de la protubérance (fibres aberrantes pontiques), et pour la majeure partie croisent la ligne médiane.

*Les noyaux masticateurs.* — Van Gehuchten et Cajal ont distingué : 1° Un noyau principal ovalaire, situé dans la protubérance en arrière du ruban de Reil, en dedans du noyau sensitif du V, en avant de la *fovea superior* (ou fossette du V) du IV<sup>e</sup> ventricule, entre l'*eminentia teres* et l'aire acoustique; 2° Des noyaux accessoires : trainée de cellules éparses par endroits, confluentes en d'autres, qui du noyau masticateur s'étend vers le haut, le long de l'aqueduc de Sylvius, jusqu'aux tubercules quadrijumeaux antérieurs et correspond sur le plancher du IV<sup>e</sup> ventricule au *locus coeruleus*. Leur signification est discutée : Cajal et van Gehuchten en font des noyaux moteurs accessoires, Winckler des noyaux végétatifs, Herriek le centre de la sensibilité proprioceptive des muscles masticateurs. Leurs cellules sont d'un type spécial : dépourvues de dendrites, unipolaires, elles ressemblent aux neurones des ganglions spinaux mais n'ont ni capsule, ni glomérule...

**Les fibres radiculaires** issues du noyau masticateur forment un faisceau compact qui se dirige en avant et en dehors, à travers les fibres pontiques, en passant en dedans de la racine sensitive du V, en dehors de l'olive protubérantielle et du ruban de Reil. Elles sont en partie croisées, ce qui correspond à la synergie des mouvements de mastication.

D'après les données embryologiques et physiologiques, certains auteurs (Lhermitte) décrivent au trijumeau quatre racines de nature et de terminaisons différentes : 1° La racine motrice née dans le noyau masticateur; 2° La racine

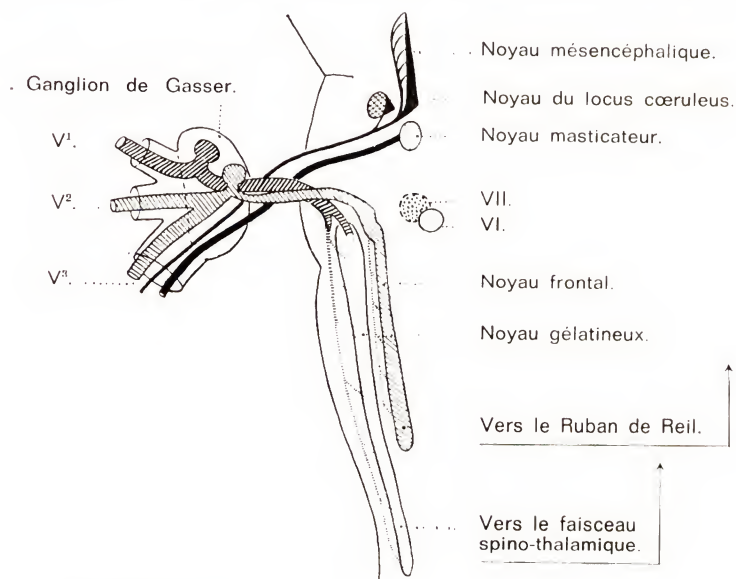

FIG. 77. — *Les noyaux du trijumeau.*  
(D'après LHERMITTE, MASQUIN et TRELLES.)

ophtalmique va dans le noyau gélatineux; 3° La racine maxillo-mandibulaire, formée par l'union des nerfs maxillaires supérieur et inférieur, se termine dans une colonne cellulaire particulière appelée noyau frontal, située en arrière et en dedans de la précédente et arrêtée plus haut; 4° La racine mésencéphalique, annexée au nerf maxillaire inférieur, se terminerait dans les noyaux masticateurs accessoires et représenterait les fibres de la sensibilité musculaire des masticateurs.

### 3° Le trijumeau neurovégétatif.

**Le V et le parasymphatique crânien.** — Les fibres sécrétrices de nature parasymphatique qui traversent le V viennent en réalité de noyaux qui appartiennent au VII et au IX (fig. 95).

1° DU NOYAU LACRYMO-NASAL de Yagita (v. p. 130) les fibres préganglionnaires sortent du névraxe par le facial et gagnent le ganglion géniculé et le grand nerf pétreux superficiel; unies au grand nerf pétreux profond, elles forment le nerf



vidien, qui se jette dans le ganglion sphéno-palatin. Après relais, les fibres post-ganglionnaires se rendent au maxillaire supérieur et à son rameau orbitaire et, de là, après une anastomose avec le nerf lacrymal à la glande lacrymale.

2° DU NOYAU SALIVAIRE SUPÉRIEUR (v. p. 130) les fibres empruntent le trajet du nerf intermédiaire de Wrisberg puis de la corde du tympan et se jettent dans le lingual, gagnent le ganglion sous-maxillaire et ses annexes; après relais, les fibres post-ganglionnaires atteignent les glandes sous-maxillaire et sublinguale;

3° DU NOYAU SALIVAIRE INFÉRIEUR (v. p. 160), les fibres sortent du névraxe par le glosso-pharyngien; du ganglion d'Andersch, elles s'engagent dans le nerf de Jacobson et le petit nerf pétreux profond, jusqu'au ganglion otique; après relais dans ce ganglion, les fibres post-ganglionnaires vont dans l'auriculo-temporal et parviennent à la parotide.

**Le V et le sympathique.** — Des fibres de nature sympathique sudomotrice, pilomotrice et vasomotrice parcourent les branches du V et vont au revêtement cutané par les nerfs sensitifs.

Il est classique d'admettre que ces fibres viennent du sympathique péri-artériel de la carotide interne; elles remontent dans la chaîne sympathique et après relais dans le ganglion cervical supérieur cheminent dans les nerfs carotidiens et par le plexus péri-carotidien interne arrivent au ganglion de Gasser : c'est la classique anastomose cervico-gassérienne de F. Franck que nous n'avons d'ailleurs, comme d'autres anatomistes, jamais pu mettre en évidence.

Les anastomoses périphériques unissant les branches du trijumeau et les plexus péri-vasculaires des collatérales de la carotide externe sont, au contraire, évidentes et nombreuses; elles sont directes ou établies par l'intermédiaire des ganglions parasymphatiques annexés aux branches.

## EXPLORATION CLINIQUE

Le V est un nerf mixte sensitif et moteur; de plus, grâce à son anastomose avec la corde du tympan, il participe à la fonction gustative qui appartient en réalité au VII; grâce enfin aux formations neurovégétatives annexées à ses branches, il joue un rôle capital dans les sécrétions lacrymale et salivaire qui appartiennent en réalité au VII et au IX, et dans la vasomotricité et la trophicité de la face.

### 1° *Le rôle sensitif.*

**Le territoire sensitif** du trijumeau est schématiquement limité en dedans par la ligne médiane, en bas par le bord inférieur du maxillaire inférieur, en haut et en arrière par une ligne abaissée du vertex et qui coupe verticalement l'oreille à l'union de son tiers antérieur et de son tiers moyen.

**TERRITOIRE DU NERF OPHTALMIQUE.** — 1° La peau du front et de la moitié antérieure du cuir chevelu, de la paupière supérieure, du nez (sauf de l'aile du

nez); 2° La muqueuse de la partie antérieure des fosses nasales, des sinus frontaux, ethmoïdaux et sphénoïdal et la conjonctive; 3° Le globe oculaire, la cornée en particulier : arc sensitif du réflexe cornéen; 4° La dure-mère des régions frontale et occipitale.

**TERRITOIRE DU MAXILLAIRE SUPÉRIEUR.** — 1° La peau de la paupière inférieure, de la partie supérieure de la joue, de l'aile du nez, de la lèvre supérieure; 2° La muqueuse de la partie postérieure des fosses nasales, de la voûte du palais, du voile du palais, des gencives, de la lèvre supérieure; 3° Les dents du maxillaire supérieur; 4° La dure-mère des régions temporale et pariétale; 5° L'artère méningée moyenne.

**TERRITOIRE DU MAXILLAIRE INFÉRIEUR.** — 1° La peau de la région temporale, du tragus et du lobule de l'oreille, de la partie inférieure de la joue, de la lèvre inférieure et du menton; 2° La muqueuse de la joue, de la lèvre et des gencives

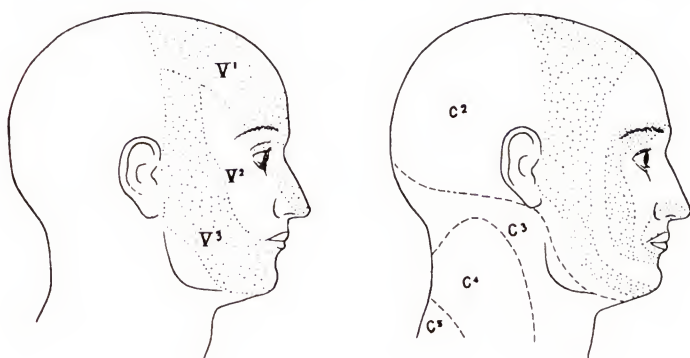

FIG. 78.

A gauche : territoires cutanés des trois branches du trijumeau.

A droite : zones concentriques correspondant à la topographie nucléaire.

inférieures, des deux tiers antérieurs de la langue; 3° Les dents du maxillaire inférieur; 4° La dure-mère de la région temporale; 5° Les terminales temporale superficielle et maxillaire interne de la carotide externe, l'artère méningée moyenne.

**L'exploration** doit être réalisée suivant les divers modes de sensibilité tactile, algésique, thermique (v. p. 9). La sensibilité cornéenne et le réflexe cornéen (dont l'arc sensitif passe par le trijumeau et l'arc moteur par le facial) sont explorés avec une mèche de coton ou avec des soies de calibres différents (test de Frey).

**L'atteinte du V sensitif** se manifeste par des douleurs et par des troubles objectifs de la sensibilité.

1° LA NÉYRALGIE FACIALE se caractérise par des accès paroxystiques d'élanements douloureux réveillés par les mouvements et par les attouchements même légers de certains points d'émergence du nerf ou certaines régions (« zone gâchette »). La douleur part d'un point souvent précis et de là envahit le territoire d'une ou de plusieurs branches nerveuses. Il est exceptionnel qu'elle s'étende à tout le territoire du trijumeau.

*La névralgie faciale essentielle* est de pathogénie très discutée. Son origine périphérique, c'est-à-dire la compression ou l'irritation de la racine sensitive (v. p. 78) ou d'une branche du nerf sur un point rétréci du trajet, paraît la plus probable. Son origine centrale est au contraire peu vraisemblable.

*Les névralgies faciales symptomatiques* s'accompagnent de troubles objectifs de la sensibilité, d'une abolition du réflexe cornéen, parfois d'atrophie des masticateurs. Elles relèvent de causes faciales (infection des cavités de la face), crâniennes (sarcomes...), intracrâniennes (tumeurs de l'angle ponto-cérébelleux), intra-axiales (tumeurs), toxi-infection (diabète, zona, encéphalite, etc.). Le zona situé dans le territoire des nerfs maxillaires supérieur et inférieur est exceptionnel, le zona ophtalmique est, au contraire, fréquent; les complications oculaires, les algies post-zostériennes ne sont pas rares.

*Les sympathalgies faciales* ont pour caractéristiques d'être des douleurs continues, de déborder le territoire du trijumeau, de s'accompagner de manifestations sympathiques homolatérales. Elles se rattachent surtout au groupe des algies vasculaires.

2° LES TROUBLES OBJECTIFS de la sensibilité du trijumeau sont caractérisés par une anesthésie ou une hypoesthésie du territoire de l'une des trois branches : si l'atteinte est périphérique, la topographie est tronculaire; si l'atteinte est nucléaire, la disposition est en plages concentriques à la région péribuccale.

L'anesthésie porte sur la sensibilité superficielle (tactile, thermique, algique) et non sur la sensibilité profonde (pression) qui est transmise par le VII.

L'anesthésie cornéenne s'accompagne d'une abolition du réflexe cornéen.

## 2° *Le rôle moteur.*

*Le trijumeau commande* aux muscles masticateurs. Ces muscles impriment à la mâchoire des mouvements d'élévation, de propulsion, de rétropulsion, de latéralité ou diduction. Tous ces mouvements se passent dans les articulations temporo-maxillaires.

La mastication est difficile à explorer en raison de l'action synergique des muscles. On peut apprécier la contraction des muscles temporal et masséter d'après leur durcissement, lorsque le sujet serre les dents.

*La paralysie* des muscles éleveurs de la mâchoire (temporal, masséter, ptérygoïdien interne) est compensée par l'action des muscles du côté opposé. La paralysie des muscles abaisseurs (mylo-hyoïdien, ventre antérieur du digastrique) est compensée par l'action des autres muscles abaisseurs innervés par le grand hypoglosse et le facial. La paralysie des muscles diducteurs et propulseurs (ptérygoïdiens externe et interne) se caractérise par la difficulté de la propulsion et l'impossibilité des mouvements de latéralisation vers le côté sain.

En somme, une paralysie unilatérale ne produit pas de troubles fonctionnels; l'action des muscles du côté opposé compense : la mastication reste possible; mais la bouche fermée, on ne sent pas le durcissement des muscles temporal et masséter et la bouche largement ouverte, on note une déviation de la mâchoire vers le côté paralysé. Une paralysie bilatérale rend au contraire la mastication très difficile; le malade ne peut s'alimenter qu'avec des substances liquides.

L'atrophie des muscles masticateurs complique les paralysies anciennes : la joue et la fosse temporale se creusent, l'arcade zygomatique fait un relief plus accusé.

Le réflexe massétérin caractérisé par la contraction réflexe du muscle sous



l'effet de la percussion est aboli, lorsque la conduction motrice est interrompue.

La contracture réflexe des muscles masticateurs constitue ce qu'on appelle le trismus (rage, tétanos).

### 3° Le rôle neurovégétatif.

**La fonction sécrétoire.** — Les fibres centripètes du trijumeau interviennent dans le jeu des réflexes qui règlent les sécrétions lacrymale et salivaire. Partie de son territoire, l'excitation gagne par la racine descendante les noyaux lacrymal et salivaires supérieur et inférieur. La réponse est transmise par le facial et le glosso-pharyngien; les fibres centrifuges que le trijumeau transporte vers les glandes leur sont empruntées (fig. 95, p. 131).

La **sécrétion lacrymale** dépend en réalité du VII. D'origine psychique ou secondaire à l'irritation de la conjonctive, le stimulus gagne le noyau lacrymo-nasal, de là l'influx réflexe fait son retour par le facial, le grand nerf pétreux superficiel et le nerf vidien et après relais dans le ganglion sphéno-palatin aboutit par le nerf maxillaire supérieur et son rameau orbitaire à la glande. Le ganglion sphéno-palatin apparaît comme le centre réflexe périphérique de la sécrétion des larmes. Le larmolement réflexe (à l'opposé du larmolement psychique) peut être provoqué par des excitations parties de la muqueuse conjonctive ou nasale, par la fumée par exemple. Un réflexe gusto-lacrymal peut aussi être provoqué par des excitations linguales piquantes comme celles du vinaigre ou de la moutarde.

Les glandes lacrymales sécrètent des larmes très fluides, qui lubrifient la face antérieure du globe, régularisent sa température, contribuent à la nutrition de la cornée, aident à réaliser les conditions optimales pour une bonne vision.

TABLEAU V

Réflexes	Lacrymal	Salivaire ant. (salive de gustation)	Salivaire post. (salive de mastication)
Zones réflexes.	Muqueuses conjonctivale et nasale.	Muqueuse deux tiers antérieurs de la langue.	Muqueuse tiers postérieur de la langue.
Voie afférente.	V <sup>1</sup> .	V <sup>3</sup> . Nerf lingual. Corde du tympan. VII.	IX.
Noyaux.	Noyau lacrymo-nasal.	Noyau salivaire supérieur.	Noyau salivaire inférieur.
Voie efférente et ganglions.	VII. G.N.P.S. Nerf vidien. Ganglion sphéno-palatin. V <sup>2</sup> . Rameau orbitaire.	VII. Corde du tympan. V <sup>3</sup> . Nerf lingual. Ganglions sous-maxillaire et sublingual.	IX. Nerf de Jacobson. P.N.P.P. Ganglion otique. V <sup>3</sup> . Nerf auriculo-temporal.
Glandes.	Lacrymale.	Sous-maxillaire. Sublinguale.	Parotide.

Une lésion organique du facial ou du grand nerf pétreux superficiel détermine une perte du larmoiement psychique du côté paralysé avec conservation ou exagération du larmoiement réflexe.

La sécrétion nasale peut être modifiée, augmentée ou au contraire diminuée.

**La sécrétion salivaire** relève du VII et du IX. Nous en parlerons toutefois ici pour n'avoir pas à y revenir à propos de ces nerfs. Les glandes salivaires sont essentiellement sollicitées par des stimuli à point de départ buccal, donc situés dans le territoire du V. On peut distinguer deux arcs-réflexes bien différenciés :

L'arc-réflexe salivaire antérieur appartient au VII. La zone réflexogène est située au niveau des deux tiers antérieurs de la langue; le stimulus est la gustation; la voie afférente est le nerf lingual, la corde du tympan, le VII *bis* ou nerf intermédiaire de Wisberg; le centre réflexe est le noyau salivaire supérieur, annexé à ce nerf; la voie efférente passe par le VII *bis*, la corde du tympan, le lingual et atteint par le ganglion sous-maxillaire les glandes sous-maxillaire et sublinguale. Les glandes sous-maxillaires et sublinguales donnent une salive épaisse, filante et visqueuse, salive de gustation et de déglutition.

L'arc-réflexe salivaire postérieur dépend du IX. La zone réflexogène est située au niveau du tiers postérieur de la muqueuse linguale; le stimulus est surtout la mastication; la voie afférente emprunte le glosso-pharyngien; le centre réflexe est le noyau salivaire inférieur, annexé au IX; la voie efférente transite par le IX, puis par le nerf de Jacobson, et le petit pétreux profond, fait synapse dans le ganglion otique, et par le nerf auriculo-temporal, atteint la parotide. Cette glande donne une salive fluide qui imbibé et ramollit les aliments : salive de mastication.

Le syndrome des « larmes de crocodile » : Les fibres venues du noyau lacrymo-muco-nasal et celles nées du noyau salivaire supérieur sont proches dans la première partie du nerf facial, au-dessus du ganglion géniculé. Lors du processus de régénération qui succède à la lésion du nerf à ce niveau, des erreurs d'aiguillage peuvent survenir : des fibres destinées aux glandes sous-maxillaire ou sublinguale peuvent emprunter les gaines voisines et aboutir à la glande lacrymale. Il se produit alors un réflexe anormal : à une excitation gustative répond une sécrétion lacrymale. Ce phénomène de larmoiement prandial est connu sous le nom de syndrome des « larmes de crocodile » (il paraît que les crocodiles pleurent en mangeant leur proie). On a récemment proposé de le traiter par la section du grand nerf pétreux superficiel.

Le syndrome de l'auriculo-temporal est caractérisé par l'apparition d'un érythème et d'une sudation localisés au territoire d'innervation cutanée du nerf auriculo-temporal, une rougeur d'une hémiface qui apparaît lorsqu'on mange des aliments de saveur forte. Ce syndrome survient après des lésions du nerf dues à un traumatisme ou à une infection de la parotide. Il paraît secondaire lui aussi à l'erreur d'aiguillage de fibres sécrétoires vers des fibres sudorales.

**La fonction vasomotrice.** — On constate après section du V que l'hémiface devenue insensible est plus rouge, les réactions vasomotrices sont plus intenses et plus durables. Il y a aussi une diminution de la tension oculaire et de la pression rétinienne.

**La fonction sudomotrice.** — Les fibres sudomotrices de la face arrivent à la peau par les branches sensitives du trijumeau. La section d'un nerf supprime la sudation dans son territoire anesthésié. L'hyperhydrose faciale ou sudation exagérée de l'hémiface ou d'une région de la face (front, nez, lèvre) est due à l'excitation d'une des branches cutanées, nasales ou gustatives. L'infiltration du nerf la guérit.

**La fonction trophique** appartient au ganglion de Gasser. Elle s'étend à tous les tissus de la face. L'atteinte du trijumeau pourrait déterminer la chute des dents. Après une opération sur le trijumeau peut apparaître du deuxième au dixième jour une desquamation superficielle de la cornée, qui parfois devient terne et s'ulcère (kératite neuro-paralytique).

## TECHNIQUES D'INFILTRATION

L'infiltration du nerf ou de ses branches est réalisée dans le but de traiter des algies situées dans le territoire du V, ou d'anesthésier une région à opérer. Dans les deux cas on utilise une solution anesthésique; dans le premier on complète par une infiltration avec de l'alcool.

### 1<sup>o</sup> *L'infiltration des branches périphériques.*

**Le nerf sus-orbitaire.** — Repérer l'échancre sus-orbitaire (v. p. 82). L'aiguille introduite horizontalement dans l'échancre à 0,5 cm de profondeur garde le contact avec le squelette. On n'injecte pas plus de 0,5 cm<sup>3</sup> d'alcool pour éviter la diffusion dans l'orbite.

**Le nerf sous-orbitaire.** — Repérer le canal sous-orbitaire (v. p. 90). L'aiguille est dirigée obliquement en haut et un peu en dehors dans le sillon nasogénien; le contact osseux obtenu, on cherche l'orifice du canal avec la pointe de l'aiguille qui doit y pénétrer de 0,5 cm; on injecte 1 cm<sup>3</sup> d'alcool.

**Le nerf mentonnier.** — Le trou mentonnier se trouve sur la verticale passant entre les deux prémolaires, immédiatement au-dessous du cul-de-sac gingivolabial (v. p. 96). La direction de ce canal contraint à diriger l'aiguille en dedans et un peu en bas.

### 2<sup>o</sup> *L'infiltration des troncs nerveux.*

**Le nerf maxillaire supérieur** dans la fosse ptérygo-maxillaire. 1<sup>o</sup> La voie sus-zygomatique. Piquer dans l'angle formé par l'arcade zygomatique et l'apophyse orbitaire externe. Enfoncer horizontalement et un peu en arrière; l'aiguille rencontre l'écaille du temporal; on incline alors sa pointe vers le bas jusqu'au moment où elle pénètre dans la fosse ptérygo-maxillaire; 2<sup>o</sup> La voie sous-zygomatique. L'aiguille doit passer sous l'arcade zygomatique et dans l'échancre sigmoïde, elle est dirigée en dedans et un peu en avant. La face externe de l'apophyse ptérygoïde est recentrée à 4 ou 5 cm de profondeur. En tâtonnant, on pousse la pointe un peu en haut, un peu en avant, de 1 cm environ jusqu'au moment où le malade éprouve dans la mâchoire supérieure la douleur en éclair caractéristique; 3<sup>o</sup> La voie transorbitaire. Enfoncer l'aiguille à 1 cm en dedans



de l'angle inféro-externe du rebord orbitaire en piquant de haut en bas et d'avant en arrière. Diriger l'aiguille dans un plan sagittal en suivant le plancher osseux de la cavité orbitaire; pour cela, abaisser progressivement le pavillon de l'aiguille au fur et à mesure qu'on s'enfonce. La membrane qui ferme la fente sphéno-maxillaire est franchie et, à 4 cm de profondeur environ, on est dans la fosse plérygo-maxillaire.



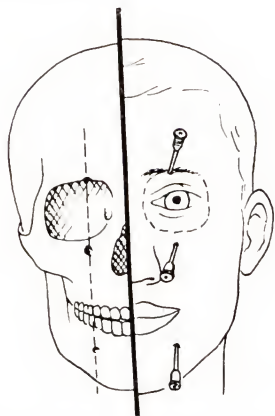

Infiltrations des nerfs sus-orbitaire, sous-orbitaire et mentonnier.



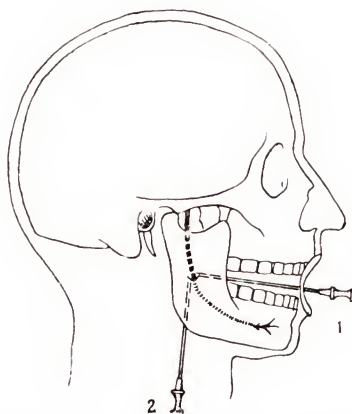

Infiltration du nerf dentaire inférieur.  
1, voie buccale; 2, voie sous-maxillaire.



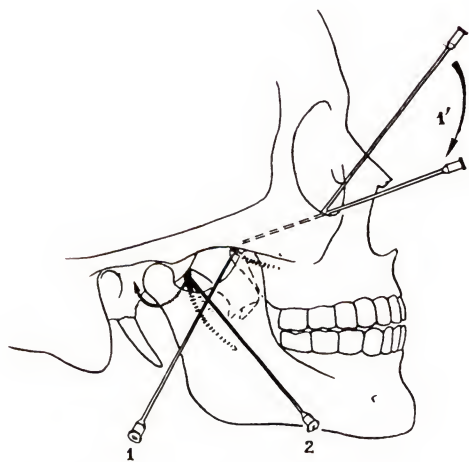

1. Infiltration du maxillaire supérieur par voie sous-zygomatique; 1', par voie orbitaire; 2, infiltration du maxillaire inférieur par voie sous-zygomatique.



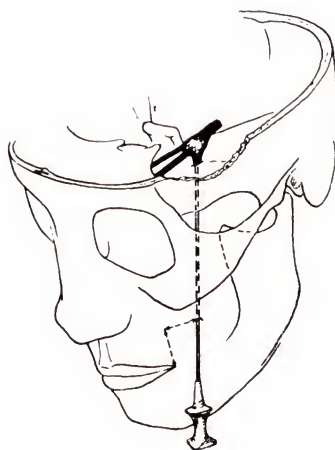

Infiltration  
du ganglion de GASSER.

FIG. 79. — Les techniques d'infiltration du trijumeau et de ses branches.

**Le nerf palatin antérieur** est atteint dans la bouche au niveau du canal palatin postérieur; le point d'introduction de l'aiguille se trouve à 1 cm de l'orifice inférieur en dedans du collet de la dent de sagesse supérieure, au niveau d'une petite dépression généralement perceptible au doigt.

Le **nerf naso-palatin** est anesthésié dans le canal palatin antérieur; la bouche ouverte, l'aiguille est enfoncée sur la ligne médiane à 5 mm en arrière du collet des incisives médianes, et pénètre dans le canal.

Le **nerf maxillaire inférieur** au trou ovale. — 1° La voie latérale sous-zygomatique. L'aiguille passe sous l'arcade zygomatique et dans l'échanerure sigmoïde. Elle est dirigée horizontalement dans un plan frontal : à 4 cm de profondeur elle bute contre l'aile externe de la ptérygoïde. Le trou ovale est situé à 4 mm derrière le bord postérieur de cette aile, mais à la même profondeur. Il faut donc par de petits mouvements de va-et-vient déplacer la pointe de l'aiguille vers l'arrière sans la faire pénétrer; 2° La voie antérieure sous-maxillaire. C'est la première partie de l'infiltration du ganglion de Gasser (voir plus loin).

Le **nerf dentaire inférieur**. — 1° La voie endobuccale à l'épine de Spix est la plus simple. L'index gauche repère le bord antérieur de la branche montante, l'aiguille est enfoncée en dedans de ce bord, 1 cm au-dessus de l'arcade dentaire, parallèlement au plan triturant en maintenant le contact osseux en dehors. Après 1,5 cm environ de pénétration, elle se trouve en place; 2° La voie sous-angulo-maxillaire. L'aiguille est enfoncée au bord inférieur de la mandibule, à 1,5 cm en avant de l'angle et parallèlement au bord postérieur en gardant le contact osseux. Après 3 à 4 cm on se trouve au niveau de l'orifice d'entrée du canal dentaire.

### 3° *L'infiltration du ganglion de Gasser.*

L'aiguille enfoncée par voie sous-malaire doit traverser le trou ovale pour atteindre le ganglion de Gasser. On l'introduit au niveau de la dépression sentie aisément entre le bord antérieur de la branche montante du maxillaire inférieur et la tubérosité du maxillaire supérieur.

Deux repères guident l'aiguille; de profil, elle vise le tubercule zygomatique antérieur; de face, elle vise un point situé à 2,5 cm de la ligne médiane sur l'horizontale passant en avant par la racine du nez. Elle rencontre le trou ovale à 6,5 cm environ. Une douleur en éclair dans le domaine du maxillaire inférieur en avertit : quelques gouttes d'une solution anesthésique sont injectées, ainsi la traversée du trou ovale est indolore. Pour faire pénétrer l'aiguille dans le ganglion on l'enfonce encore de 1 cm. On injecte lentement 1 cm<sup>3</sup> d'alcool. Si l'aiguille est bien en place l'injection détermine une impression d'engourdissement dans le territoire du trijumeau.

## ABORD CHIRURGICAL

**La voie temporale.** — La ligne d'incision verticale, de 7 cm environ, commence à 4 ou 5 cm au-dessus de l'arcade zygomatique et passe à 1,5 cm en avant du conduit auditif. Après incision du muscle temporal dans le sens de ses fibres, l'os est ruginé de manière à exposer une surface d'environ 5 à 7 cm de diamètre. La trépanation osseuse doit être étendue jusqu'au plancher de la fosse temporale.

La dure-mère de la base est décollée. A une profondeur voisine de 1,5 cm,

on tombe sur l'artère méningée moyenne qui émerge du trou petit rond, son bout périphérique est coagulé; son bout central est tamponné avec une boulette de coton introduite dans le canal à l'aide d'un petit crochet. Après section de la méningée moyenne on rencontre le nerf maxillaire inférieur à son entrée dans le trou ovale situé en avant et en dedans du trou petit rond. Le décollement entre la dure-mère et la gaine propre du ganglion est relativement aisé si on sait reconnaître le plan de clivage. En général, on y trouve quelques adhérences. Le nerf grand pétreux superficiel ne doit pas être soulevé : une telle traction pouvant endommager le ganglion géniculé avec possibilité d'hémorragie ou d'œdème dans le canal du nerf facial et constitution d'une paralysie faciale.

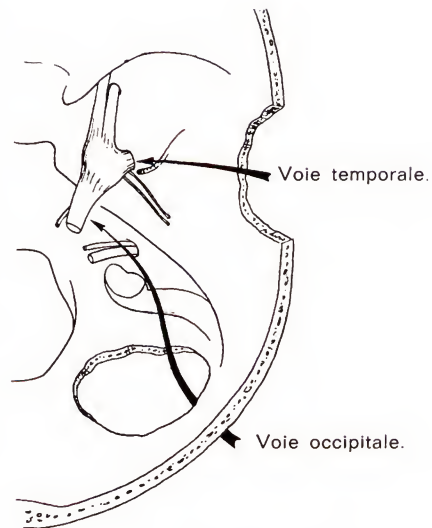

FIG. 80. — Les voies d'abord du trijumeau.

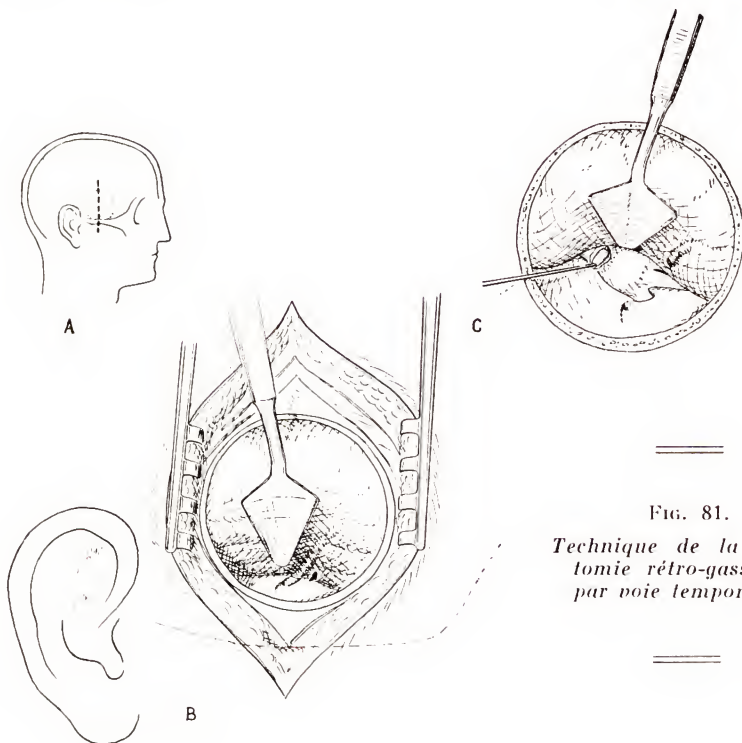

FIG. 81.

Technique de la neurotomie rétro-gassérienne par voie temporale.

La partie latérale du cavum de Meckel qui recouvre le ganglion ayant été exposée, le décollement est mené en arrière et vers le haut jusqu'à ce qu'on voit battre la gaine du nerf : elle bat avec le pouls et la respiration puisque le liquide qu'elle contient communique avec celui de la fosse postérieure. On peut dépasser



en arrière l'arête du rocher et exposer une surface d'arachnoïde pulsatile d'environ 1 cm. Une incision transversale ouvre la gaine propre de la racine : le liquide céphalo-rachidien jaillit et on voit la racine sensitive flotter à travers l'incision. La section de la racine sensitive peut être totale ou subtotal.

**La voie occipitale.** — L'incision cutanée rétromastoïdienne est soit courbe, soit verticale. La craniectomie porte sur l'écaille occipitale. Après l'ouverture de la dure-mère, l'hémisphère cérébelleux est récliné vers la ligne médiane et la citerne de l'angle ponto-cérébelleux est évacuée.

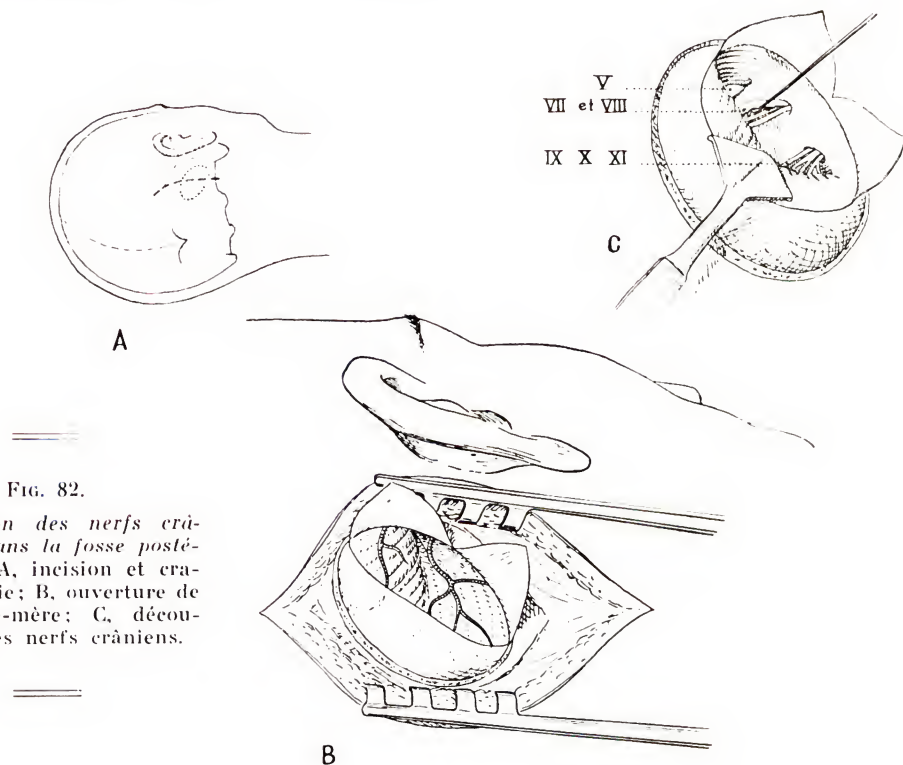

FIG. 82.

Exploration des nerfs crâniens dans la fosse postérieure. A, incision et craniectomie; B, ouverture de la dure-mère; C, découverte des nerfs crâniens.

On aperçoit alors : 1° Le groupe des nerfs mixtes : IX, X, XI en général vus les premiers; 2° Le groupe acoustico-facial VII et VIII et artère auditive interne situés à 1 cm environ au-dessus; 3° Le trijumeau : racine sensitive et motrice; la racine motrice est plus médiane et plus antérieure; la veine pétreuse est située plus haut, à 1,5 cm en dedans et en avant et dans l'angle que forment le rocher et la tente du cervelet; on doit souvent la coaguler.

**La voie sous-temporale transtentorielle.** — Il s'agit d'une technique qui, par voie sous-temporale, atteint le trijumeau dans la fosse postérieure, et qui permet, grâce à l'utilisation du microscope opératoire, de réaliser une neurotomie rétro-gassérienne sélective des fibres thermo-algésiques du nerf trijumeau (P. Jannetta et R. Rand, 1966) (voir p. 77).

La craniectomie est faite par volet ostéo-musculaire temporal postérieur dont

la branche antérieure passe à 1 cm en avant du tragus, et la branche postérieure à 2 cm en arrière de la mastoïde.

La dure-mère est incisée à 2 cm de la base du crâne et rabattue vers le bas. La partie moyenne et postérieure du lobe temporal est soulevée de manière à approcher la face supérieure du rocher et la tente du cervelet. Il faut alors coaguler les veines reliant la face inférieure du lobe temporal à la tente du cervelet en essayant de respecter le confluent de la veine de Labbé et du sinus latéral surtout à gauche.

La tente du cervelet est ouverte par une fenêtre triangulaire située en dehors de son bord libre de manière à protéger le nerf pathétique et l'artère cérébelleuse supérieure. Après ouverture de l'arachnoïde de la partie antéro-supérieure de l'angle ponto-cérébelleux, on aperçoit les racines du nerf trijumeau pénétrant dans la protubérance.





## CHAPITRE VI

# LE NERF FACIAL <sup>(1)</sup>

---

Le VII<sup>e</sup> nerf crânien est un nerf mixte constitué par un nerf moteur, le facial proprement dit, et par un nerf sensitif, l'intermédiaire de Wrisberg, sur le trajet duquel est un renflement ganglionnaire appelé ganglion géniculé.

Le nerf facial innerve les muscles peauciers de la face et du cou (c'est le nerf de la mimique), le stylo-hyoïdien, le ventre postérieur du digastrique et le muscle de l'étrier. Le nerf intermédiaire de Wrisberg fournit l'innervation sensitive du conduit auditif externe et l'innervation gustative des deux tiers antérieurs de la langue.

Le VII<sup>e</sup> nerf est, de plus, pourvu d'un contingent important de fibres neuro-végétatives qui régissent les sécrétions muco-nasales, lacrymale et salivaire.

Le fait capital des rapports du nerf est sa traversée du rocher; il présente des rapports d'un grand intérêt chirurgical avec les cavités de l'oreille.

## DÉVELOPPEMENT

1° *Le facial est le nerf du deuxième arc branchial ou arc hyoïdien* : Le VII MOTEUR n'innerve que secondairement les muscles de la face. Chez les Vertébrés inférieurs et l'embryon humain il innerve les muscles du deuxième arc (stylo-hyoïdien, ventre postérieur du digastrique, muscle de l'étrier, péri-staphylin interne, azygos de la luette). Chez les Vertébrés supérieurs et l'Homme adulte, la plupart de ses fibres sont détournées vers les muscles peauciers de la tête et du cou : le VII devient le nerf de la mimique.

Le VII SENSITIF se développe à partir du ganglion acoustico-facial (v. p. 20); son territoire est réduit par l'extension de celui du trijumeau.

2° *Le VII acquiert secondairement son trajet intrapétreux* : Au troisième mois de la vie intra-utérine il sort horizontalement du crâne et traverse l'ébauche

(1) Avec la collaboration du Dr Yves LACOMME, assistant d'Oto-Rhino-Laryngologie.

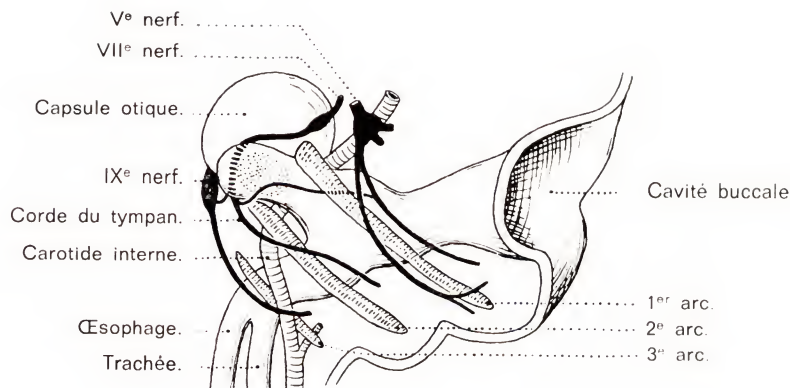

FIG. 83. — *Le développement du facial.*

Représentation schématique du diverticule tubotympanique chez un embryon de 20 mm. Le pointillé délimite le point de contact de l'endoderme pharyngien avec l'ectoderme de la première poche (future membrane du tympan). (D'après W. J. HAMILTON, J. D. BOYD et N. W. MOSSMAN.)

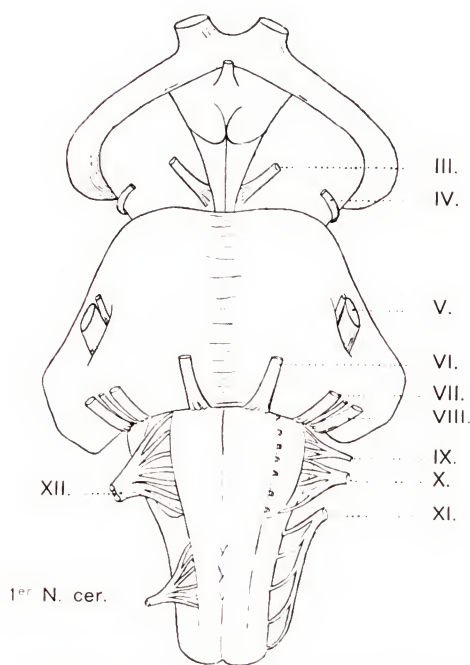

FIG. 84. — *L'émergence des nerfs crâniens.*  
L'origine du facial.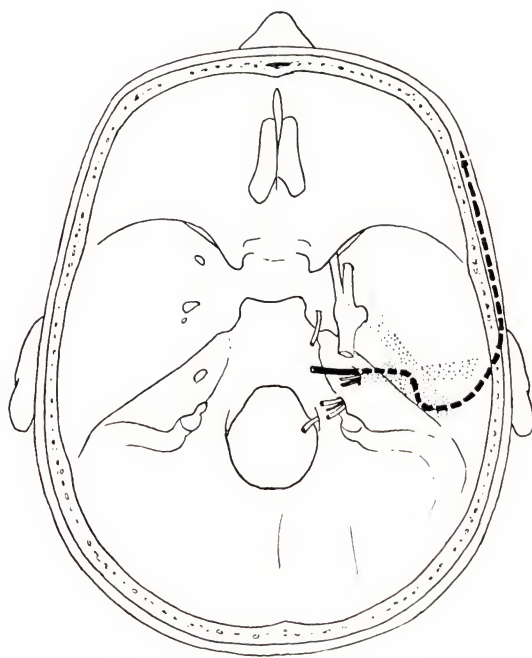 FIG. 85. — *Le trajet du facial.*

cartilagineuse du rocher (1<sup>er</sup> segment intrapétreux). Au quatrième mois, l'oreille moyenne formée à partir de la première fente branchiale interne entraîne le nerf en arrière (2<sup>e</sup> segment intrapétreux). Le nerf et sa branche principale, la corde du tympan sont enfermés secondairement dans l'oreille par le tympanal qui

s'applique sur la face exocrânienne antérieure du rocher. Au septième mois, le développement en largeur de la fosse cérébelleuse écarte en dehors la paroi crânienne, l'oreille moyenne et le nerf (3<sup>e</sup> segment intrapétreux). Le nerf n'est complètement entouré par un canal osseux que chez l'enfant de deux ans au moment de l'ossification du rocher.

## DESCRIPTION

Le VII moteur naît par 7 ou 8 filets qui s'unissent rapidement en un seul tronc dans la partie profonde du sillon bulbo-protubérantiel au-dessus du cordon latéral du bulbe et de la fossette sus-olivaire; le nerf intermédiaire de Wrisberg, plus grêle, est situé plus en dehors entre le VII moteur et le VIII.

Le nerf suit un *trajet* divisé en cinq parties :

1° Dans l'étage postérieur du crâne, il est oblique, en haut en avant (2,5 cm);

2° Par le conduit auditif interne, il pénètre dans le rocher;

3° Dans l'aqueduc de Fallope, son trajet en baïonnette comprend plusieurs segments : labyrinthique, oblique en avant, en dehors, perpendiculaire à l'axe du rocher (4 mm) — premier coude où les deux racines se fusionnent et où se trouve le ganglion géniculé — tympanique, oblique en dehors, en arrière, parallèle à l'axe du rocher (10 mm) — deuxième coude — mastoïdien vertical (10 à 12 mm);

4° Par le trou stylo-mastoïdien, le nerf sort du rocher;

5° Dans la parotide, il se termine par deux branches terminales : une supérieure ou temporo-faciale et une autre inférieure ou cervico-faciale.

## RAPPORTS

### *1° Dans l'étage postérieur du crâne.*

Le **nerf** fait partie du paquet vasculo-nerveux acoustico-facial. Oblique en haut, en avant, en dehors, ce paquet comprend le VII, le VIII qui est au-dessous et un peu en dehors, l'intermédiaire de Wrisberg situé entre les deux, et l'artère auditive interne qui naît presque toujours de la cérébelleuse moyenne.

**Les méninges.** — Les nerfs entourés par une gaine pie-mérienne propre traversent les espaces sous-arachnoïdiens élargis en citerne de l'angle ponto-cérébelleux.

*Au-dessous* du nerf est le plan osseux recouvert par la dure-mère et constitué par les masses latérales de l'occipital, la suture pétro-occipitale, la face postérieure endocrânienne du rocher; entre le nerf et le plan osseux se trouvent l'artère cérébelleuse moyenne, issue du tronc basilaire et les IX, X et XI qui se dirigent vers le trou déchiré postérieur; *en arrière*, sont le pédoncule cérébelleux



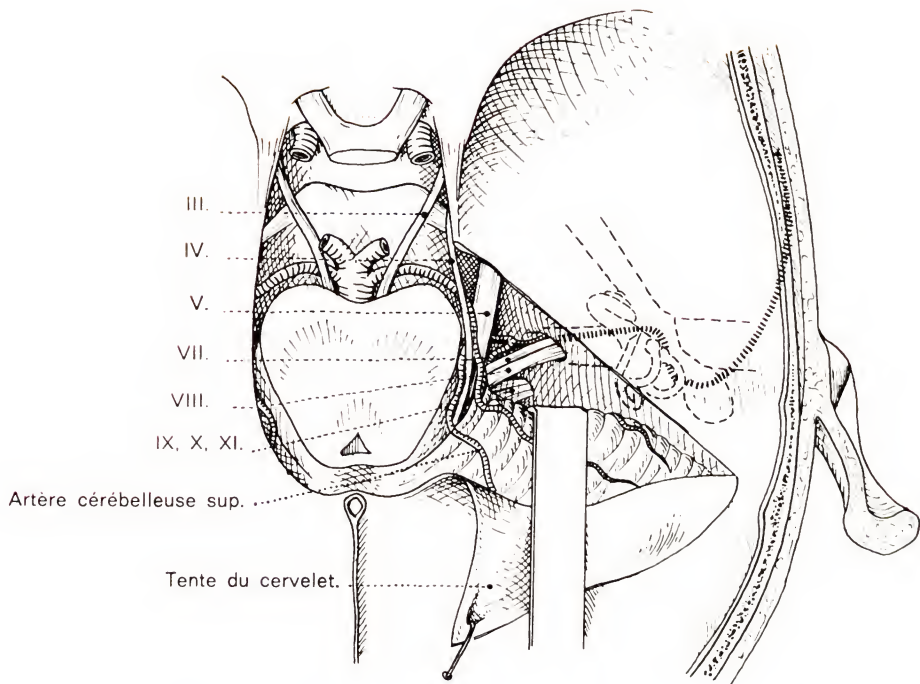

FIG. 86. — *L'angle ponto-cérébelleux et le trajet du facial à l'intérieur des cavités de l'oreille (en pointillé).*

moyen et le cervelet; *en dedans et en haut*, sont le VI et le V qui, dirigés directement en avant, s'écartent progressivement du VII; *au-dessus* est l'artère cérébelleuse supérieure et la tente du cervelet qui recouvre le tout.

## 2° Dans le conduit auditif interne.

L'**orifice** du conduit est situé à l'union du tiers moyen et du tiers antérieur de la face postérieure du rocher; le canal est large de 5 mm, long de 1 cm.

Le **paquet vasculo-nerveux** est constitué indépendamment du VII et de l'intermédiaire de Wrisberg : 1° Par le VIII qui est plus gros et forme une gouttière à concavité supérieure; ce nerf se divise en une branche antérieure, le nerf cochléaire, qui reste sous-jacent au VII, et une postérieure, le nerf vestibulaire, qui se bifurque en un rameau supérieur situé sur le même plan que le VII et un inférieur placé derrière le nerf cochléaire; 2° Par l'artère auditive interne et les veines auditives, tributaires du sinus pétreux inférieur.

**Les méninges.** — La dure-mère tapisse le fond du conduit auditif interne. L'arachnoïde forme une gaine commune aux trois nerfs et les accompagne jusqu'au fond du canal dans lequel se prolonge aussi l'espace sous-arachnoïdien. La pie-mère forme une gaine indépendante pour chacun des nerfs.

Le fond du conduit auditif interne est constitué par une lamelle osseuse divisée en deux étages par une crête transversale : 1° L'étage supérieur présente en avant l'orifice d'entrée de l'aqueduc de Fallope dans lequel s'engagent le VII et l'intermédiaire de Wrisberg; en arrière, la fossette vestibulaire supérieure perforée par les nerfs utriculaire et ampullaires externe et supérieur; 2° L'étage inférieur présente, en avant, la lame criblée spiroïde du limaçon perforée de petits orifices pour les branches du nerf cochléaire; en arrière, la fossette vestibulaire inférieure avec les orifices du nerf sacculaire; plus en arrière, le *foramen singulare* de Morgagni, pour le nerf ampullaire postérieur.

### 3° La portion intrapétreuse. L'aqueduc de Fallope.

Le nerf est au contact des formations essentielles de l'oreille, il chemine dans un canal osseux de 1 mm de diamètre appelé aqueduc de Fallope.

**La portion labyrinthique.** — Le canal (4 mm de long), oblique en avant et en dehors, forme un léger coude à concavité antérieure avec le conduit auditif interne; il est creusé dans le tissu compact qui sépare limaçon et vestibule. *Au-dessous* du nerf et en arrière, se trouve la partie toute supérieure utriculaire du vestibule; en avant est la partie supérieure du premier tour de spire du limaçon. *Au-dessus* du nerf, la corticale de la face endocrânienne antérieure du rocher va en s'amincissant.

**Le genou.** — L'aqueduc de Fallope se coude brusquement en arrière suivant un angle de 60° à 70°. Dans ce coude est le ganglion géniculé, masse grisâtre, triangulaire, dont la base coiffe le genou du VII; le sommet antérieur semble donner naissance au grand nerf pétreux superficiel (qui en réalité naît du VII); l'angle interne reçoit le nerf intermédiaire; l'angle externe se fusionne au VII. Le nerf est en rapport : *en arrière*, avec la partie supérieure du vestibule; *en bas*, avec le premier tour de spire du limaçon; *en haut*, avec le plafond du canal qui peut manquer (le genou est alors sous la dure-mère); *en avant*, avec l'orifice de l'hiatus de Fallope qui donne passage au grand nerf pétreux superficiel et le conduit accessoire par où passent le petit nerf pétreux superficiel et une petite artériole née de la méningée moyenne et destinée au VII.

**La portion tympanique.** — Le nerf est dans un canal long de 1 cm environ, oblique en arrière et légèrement en dehors et en bas, et parallèle à l'axe du rocher. Par l'intermédiaire des parois osseuses, il correspond :

EX DEDANS, à la face externe du vestibule : dans les 8 premiers millimètres de son trajet il coupe obliquement et s'écarte de plus en plus du bord supérieur de cette face; il en est séparé de 2,5 mm en arrière; la trépanation du vestibule peut se faire entre les deux.

EX DEHORS est la caisse du tympan : Le canal de Fallope ne fait d'abord sur 2 mm aucune saillie, sa paroi est mince, souvent déhiscence (paralysie des otites). Puis sur 8 mm sa paroi s'épaissit; il fait une saillie oblique en bas, en arrière (appelée soucil de la fossette ovale); avec celle faite en dehors par le mur de la logette, cette saillie du canal de Fallope divise la caisse en deux étages : un supérieur l'attique ou loge des osselets, un inférieur l'*atrium*.

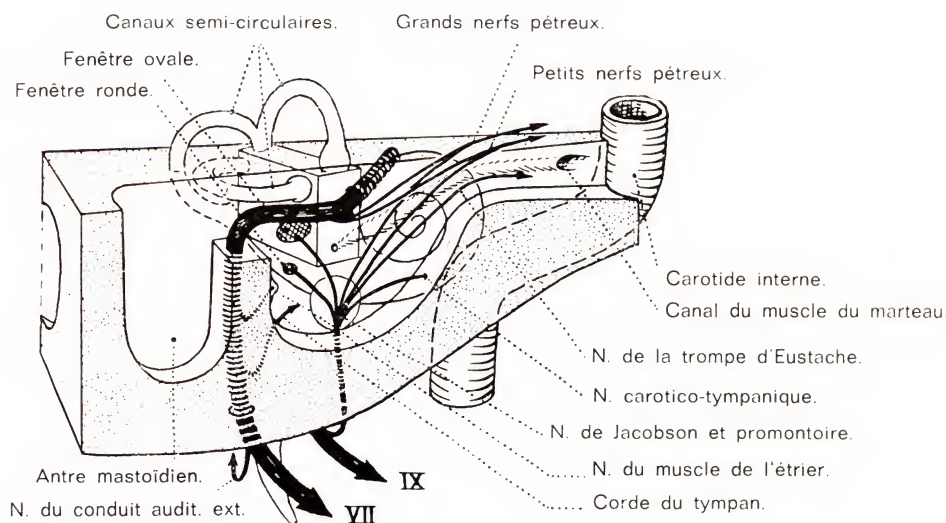

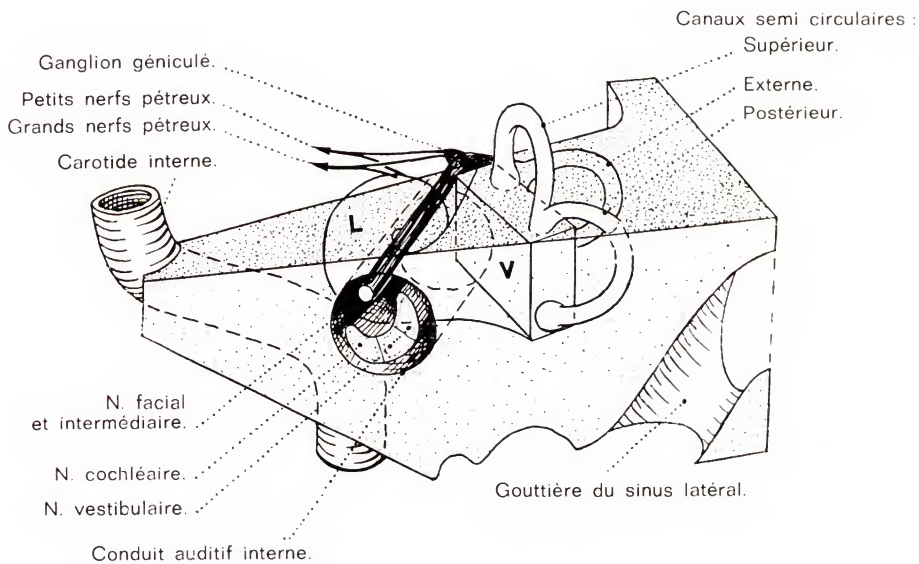

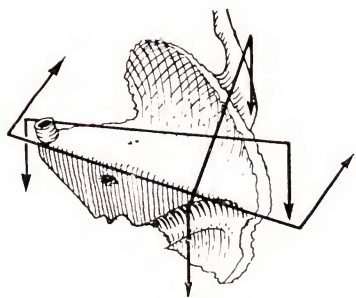

FIG. 87. — Le trajet intrapétreux du facial. En cartouche, tracé des coupes faites sur le rocher. En haut, vue antéro-externe. En bas, vue postéro-interne.



AU-DESSUS du nerf est la saillie horizontale du canal semi-circulaire externe; le nerf s'en éloigne d'avant en arrière; vers le milieu de la courbe du canal semi-circulaire externe, il se coude et va en dehors, alors que le canal va en arrière et en dedans; la distance les séparant est de 2 mm en avant, de 8 mm en arrière.

AU-DESSOUS du nerf sont : l'extrémité du canal du muscle du marteau d'où part le tendon du muscle; la fenêtre ovale, située au fond de la fosse ovale et fermée à l'état frais par la base de l'étrier et le périoste de la cavité vestibulaire. A distance du nerf sont d'avant en arrière : l'orifice de la trompe d'Eustache, la saillie du promontoire qui présente les sillons des six rameaux du nerf de Jacobson, la fenêtre ronde.

**Le coude.** — Les portions tympanique et mastoïdienne forment un angle à peu près droit à sommet arrondi situé dans l'angle d'union des parois interne et postérieure de la caisse et sous le seuil de l'*aditus ad antrum*. C'est la portion vulnérable du facial, lors de l'évidement pétro-mastoïdien. Pour les classiques, le coude soulève le plancher de l'*aditus* à peine séparé de lui par une lamelle « effrayante de minceur ». En réalité, il est plus interne et c'est la partie toute supérieure de la portion mastoïdienne du facial qui passe sous l'étroit plancher de l'*aditus*. Sur la paroi interne de l'*aditus*, au-dessus du nerf, est la boucle du canal semi-circulaire externe. En dehors, le coude du VII se projette sur la corticale du temporal au niveau de l'épine de Henle; il est à 1,5 cm de profondeur.

**La portion mastoïdienne** de l'aqueduc de Fallope a une longueur variable avec les dimensions de la mastoïde; le canal est presque vertical; il est situé dans la lame osseuse prémastoïdienne. Avec le nerf est l'artère stylo-mastoïdienne. Autour du nerf sont des cellules mastoïdiennes qui envahissent parfois le massif osseux.

EN AVANT le nerf croise la membrane du tympan dont l'obliquité est inverse de la sienne; dans les deux tiers supérieurs il répond à la paroi postérieure de la caisse du tympan sur laquelle se trouvent la pyramide qui contient le muscle de l'étrier, l'orifice d'entrée de la corde du tympan dans la caisse, l'éminence styloïde de Politzer correspondant à l'implantation de la styloïde sur le rocher; dans le tiers inférieur, il est derrière la membrane du tympan et le conduit auditif externe à 3 mm de profondeur.

EN ARRIÈRE sont : 1° L'antre mastoïdien qui est en réalité supérieur (il ne descend en arrière que s'il est très développé) et plus superficiel. Des cellules s'interposent entre lui et la corticale mastoïdienne; 2° Le sinus latéral qui est plus profond et s'éloigne du nerf en descendant; des cellules s'interposent souvent entre le nerf et la portion terminale du sinus (cellules inter-sinuso-faciales). Un sinus procident peut être plus proche.

EN DEHORS est la corticale mastoïdienne. Le nerf s'en rapproche en descendant mais en est séparé par des cellules. Il est en moyenne à 15 mm de profondeur.

**Projection des éléments.** — Procédé de Ricard : La surface de la mastoïde est divisée en quatre quadrants par une ligne médiane suivant l'axe de la mastoïde, et par une ligne horizontale passant par le bord inférieur du conduit

auditif externe; le VII est dans le quadrant antéro-inférieur, l'antre dans l'antéro-supérieur, le sinus latéral dans les deux postérieurs. Procédé de Poirier : la surface de la mastoïde est divisée d'avant en arrière en tiers : dans le tiers antérieur sont l'antre en haut, le VII en bas; dans le tiers moyen le sinus latéral; dans le tiers postérieur le cervelet.

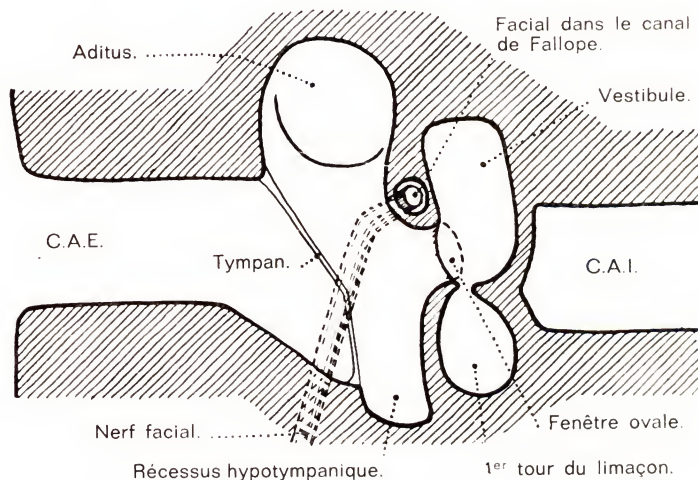

FIG. 88. — *Paroi postérieure de la caisse du tympan et la projection du VII.*

Théoriquement on trépane la mastoïde dans un carré d'attaque de 1 cm de côté (Politzer) dont le bord supérieur passe par l'épine de Henle et le bord antérieur est à 5 mm en arrière du conduit auditif externe. En pratique, cette surface est insuffisante et, de plus, située trop bas, car l'antre monte plus haut; la trépanation porte sur le triangle sus-méalique de Mac Even dont le bord supérieur correspond à la crête sus-méalique et le bord antérieur au conduit auditif externe; on se dirige en avant pour éviter le sinus et en haut pour éviter le VII.

#### *4° La sortie du rocher. Le trou stylo-mastoïdien.*

Cet orifice est situé sur la face exocrânienne postérieure du rocher. En avant est l'apophyse styloïde; en arrière la face interne de la mastoïde présente une double rainure pour le digastrique en dehors et l'artère occipitale en dedans.

#### *5° La portion rétroparotidienne.*

Après sa sortie, le VII se dirige en bas, en avant et en dehors et passe entre l'apophyse styloïde et le stylo-hyoïdien situés en dedans, le ventre postérieur du digastrique et l'artère occipitale situés en dehors. Le nerf est à égale distance de l'arcade zygomatique et de l'angle de la mâchoire à 2,5 cm de profondeur. En ce

point l'artère auriculaire postérieure croise le nerf et lui donne l'artère stylo-mastoïdienne dont une branche supérieure remonte dans l'aqueduc et une inférieure suit le nerf dans la parotide.

### 6° La portion parotidienne.

Le nerf aborde la glande à la partie la plus interne de sa face postérieure, près du prolongement pharyngien. Il est d'abord l'organe le plus profond, mais il passe sur la face externe

de la carotide externe et de la veine jugulaire externe et devient le plus superficiel. Au point où il croise la veine, il donne ses deux terminales : la temporo-faciale forme un plexus qui sort de la glande au niveau du prolongement massétéрин; la cervico-faciale descend derrière la branche montante du maxillaire et émerge au niveau de son angle.

Dans la glande, le nerf chemine en plein tissu glandulaire entre un lobe externe volumineux et un interne beaucoup moins développé; le plan de clivage est surtout net à la partie antérieure. Pour Grégoire, les deux lobes se réuniraient au-dessus du nerf, qui ainsi a l'air d'être placé « comme un signet dans un livre » dont la reliure serait tournée vers le haut (espace de Grégoire); la branche d'origine du canal de Sténon née du lobe profond passe au-dessus du nerf pour rejoindre la branche d'origine du canal née du lobe superficiel. Pour Hovelacque, les deux lobes sont réunis par un isthme situé entre les deux terminales.

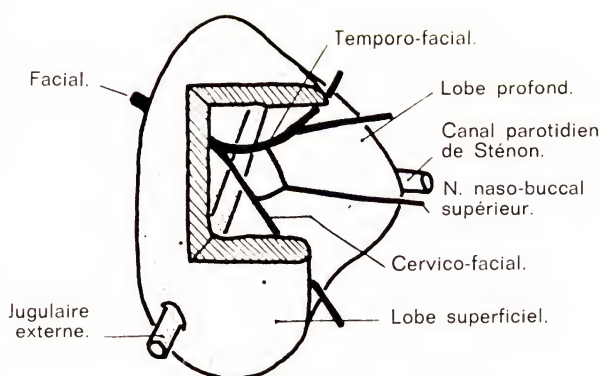

FIG. 89. — *Le nerf facial dans la parotide.*  
(D'après G. OLIVIER.)

## DISTRIBUTION

A sa pénétration dans le rocher le nerf facial est composé de fibres motrices, sensitives et neurovégétatives; à sa sortie il n'a plus que des fibres motrices.

### 1° Les collatérales intrapétreuses.

Dans le conduit auditif interne, signalons quelques filets vasculaires pour l'artère auditive interne, filets osseux et filets anastomotiques au VIII (Henle).

Dans l'aqueduc de Fallope naissent surtout des nerfs sensitifs, sensoriels et sécrétoires.

**Le grand nerf pétreux superficiel** naît du genou du VII et non du ganglion géniculé, auquel il est uni. Il débouche par l'hiatus de Fallope auquel fait suite



une gouttière sur la face antérieure du rocher, il passe sous le ganglion de Gasser, reçoit le grand nerf pétreux profond qui a cheminé dans un canal sous-jacent, traverse la lame fibreuse du trou déchiré antérieur, reçoit un filet sympathique du plexus péricarotidien, forme le nerf vidien qui traverse le canal de même nom et aboutit au ganglion sphéno-palatin de Meckel.

Sur son trajet, le G.N.P.S. donne quelques filets durs, 2 à 3 filets anastomotiques au ganglion de Gasser et, contrairement à ce qui a été écrit, pas d'anastomoses au plexus carotidien (Lazorthes et Gaubert).

Divers rôles lui ont été attribués : un rôle moteur d'innervation des muscles du voile du palais; cette fonction appartient en réalité aux X et XI (v. p. 184). Un rôle sensitif : des fibres afférentes venues de la dure-mère cheminent probablement dans le nerf. L'existence d'une névralgie pétreuse (Gardner) n'est pas démontrée. Un rôle sécrétoire lacrymonasal paraît au contraire assuré (v. p. 134).

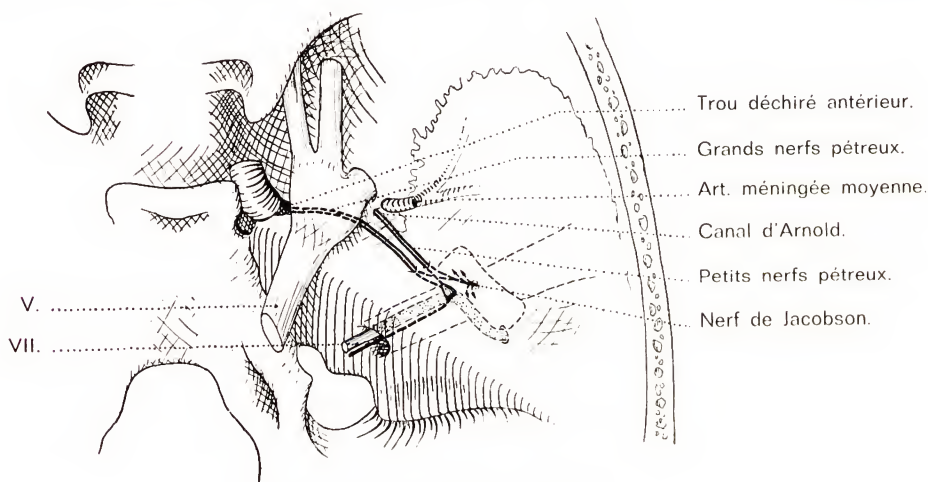

FIG. 90. — Les nerfs pétreux.

Un rôle vasomoteur étendu aux fosses nasales est certain; il est au contraire peu probable pour les vaisseaux cérébraux, contrairement aux affirmations de certains auteurs, qui ont voulu en faire un nerf vasodilatateur (Cobb et Finesinger, Chorobski et Penfield).

**Le petit nerf pétreux superficiel** naît du VII, chemine parallèle au précédent dans un canalicule osseux qui aboutit à l'hiatus accessoire situé plus en dehors, reçoit le petit nerf pétreux profond, sort du crâne par le canal innommé d'Arnold, va au ganglion otique. Son rôle est probablement sécrétoire et vasomoteur.

**Le nerf du muscle de l'étrier** est un filet grêle qui naît de la portion mastoïdienne, chemine dans un canal ascendant parallèle à l'aqueduc de Fallope et aboutit à l'insertion du muscle sur la pyramide.

**La corde du tympan** naît quelques millimètres au-dessus du trou stylo-mastoïdien :

1° Elle remonte en avant, traverse le canal postérieur de la corde, creusé

dans la suture pétro-tympanique postérieure et débouche sur la paroi postérieure de la caisse.

2° Le nerf traverse la caisse, le long de sa paroi externe, décrit une courbe à concavité inférieure entre l'apophyse descendante de l'enclume et le col du marteau dont il longe ensuite la grande apophyse. Il est dans l'épaisseur des replis malléolaires antérieur et postérieur et accompagné par une petite artériole venue de l'artère stylo-mastoïdienne.

3° Il sort de la caisse par le canal antérieur de la corde du tympan formé dans la suture pétro-tympanique antérieure entre la trompe osseuse et la cavité glénoïde. Il débouche sur la face interne de l'épine du sphénoïde.

4° Dans l'espace interptérygoïdien, il est situé en dehors de l'aponévrose

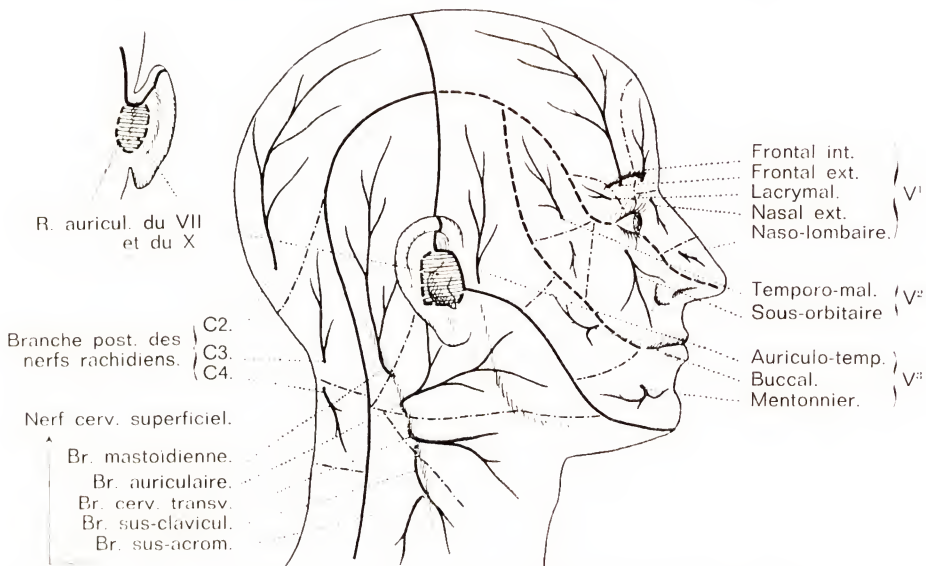

Fig. 91. Les territoires sensitifs du V, du VII et du plexus cervical.

ptérygoïdienne et en dedans de l'artère méningée moyenne et du nerf dentaire inférieur. Il se jette obliquement dans le lingual.

Le nerf de la corde du tympan et les nerfs pétreux constituent en somme des anastomoses jetées entre le V (nerf du 1<sup>er</sup> arc) et le VII (nerf du 2<sup>e</sup> arc) (fig. 74).

**RÔLE.** Le nerf de la corde du tympan s'anastomose au lingual, nerf sensitif de la langue, sans mélanger ses fibres aux siennes. Il lui porte des fibres centrifuges vasomotrices et sécrétrices pour les glandes sous-maxillaire et sublinguale; il lui enlève les fibres gustatives. Le trajet de ce nerf explique l'otalgie qui accompagne les ulcérations et le cancer de la langue.

**Le rameau sensitif du conduit auditif externe** naît à quelques millimètres au-dessus du trou stylo-mastoïdien, contourne le bord antérieur de la mastoïde, remonte vertical, perfore la paroi cartilagineuse du conduit auditif externe, se distribue au tympan et à la partie postérieure du conduit auditif, à la conque, à l'anthélix et au tragus. Pour Arnold c'est, en réalité, une branche du X qui, issue du ganglion jugulaire, passe devant la jugulaire interne, traverse le rocher dans

un fin canalicule, atteint le VII dans le canal de Fallope, chemine accolé au nerf sur 3 à 5 mm, et se rend au conduit auditif externe. Les recherches de Ramsay-Hunt et de Souques sur le zona géniculé ont permis de rendre ce rameau au facial.

### 2° *Les collatérales extra-pétreuses.*

Les collatérales sont surtout moثرices.

1° *Les nerfs du stylo-hyoïdien et du ventre postérieur du digastrique* naissent au-dessous du trou stylo-mastoïdien par un tronc commun;

2° *Le rameau lingual du facial* est un nerf inconstant (quand il existe, il n'y aurait pas d'anse de Haller). Il constitue une anastomose entre le VII : nerf du 2° arc et le IX : nerf du 3° arc; il naît très haut, contourne la styloïde, s'insinue sous l'amygdale, s'anastomose à ce niveau avec le IX et se distribue au stylo-glosse et à la muqueuse linguale;

3° *Le nerf auriculaire postérieur* contourne en avant le ventre postérieur du digastrique, puis le bord antérieur de la mastoïde et va innerver les muscles auriculaire supérieur, auriculaire postérieur et occipital. Il s'anastomose au nerf occipital d'Arnold.

### 3° *Les terminales.*

Les modalités de terminaison du facial sont nombreuses; le plus souvent on peut distinguer deux branches :

1° *La branche temporo-faciale* se divise en ses branches terminales dans l'épaisseur de la parotide, classiquement au niveau du col du condyle (*patte d'oie de Valentin*). Les rameaux qui en proviennent sont appelés de haut en bas :

— *Temporal* croise le zygoma à 1 cm en avant du tragus, s'engage sous le muscle auriculaire antérieur qu'il innerve, se termine à la face profonde du frontal, s'anastomose avec l'auriculo-temporal.

— *Frontal* croise la partie moyenne du zygoma, chemine au-dessus du rebord orbitaire, se termine dans le muscle orbiculaire des paupières et le muscle frontal, avec le temporo-malaire.

— *Palpébral* se termine dans l'orbiculaire des paupières.

— *Sous-orbitaire* suit le bord supérieur du masséter, se divise en filets qui passent sous le grand et le petit zygomatiques qu'il innerve, puis entre l'élévateur de la lèvre supérieure et le canin et finalement se termine dans le transverse du nez; il s'anastomose avec le nerf sous-orbitaire du trijumeau.

— *Buccal supérieur* suit le bord inférieur du Stenon, se ramifie dans le buccinateur et l'orbiculaire des lèvres, s'anastomose avec le nerf buccal.

2° *La branche cervico-faciale* est plus grêle; elle descend verticalement dans la parotide derrière la branche montante du maxillaire, avant d'atteindre



l'angle de la mâchoire. Elle se divise en ses branches terminales dans la parotide. Elle s'anastomose avec la branche auriculaire du plexus cervical. Elle donne plusieurs rameaux :

— *Buccal inférieur* suit parallèlement, et à 1 cm au-dessous, le bord supérieur de la branche horizontale du maxillaire inférieur, innerve le risorius, le buccinateur, l'orbiculaire des lèvres et s'anastomose avec le nerf buccal.

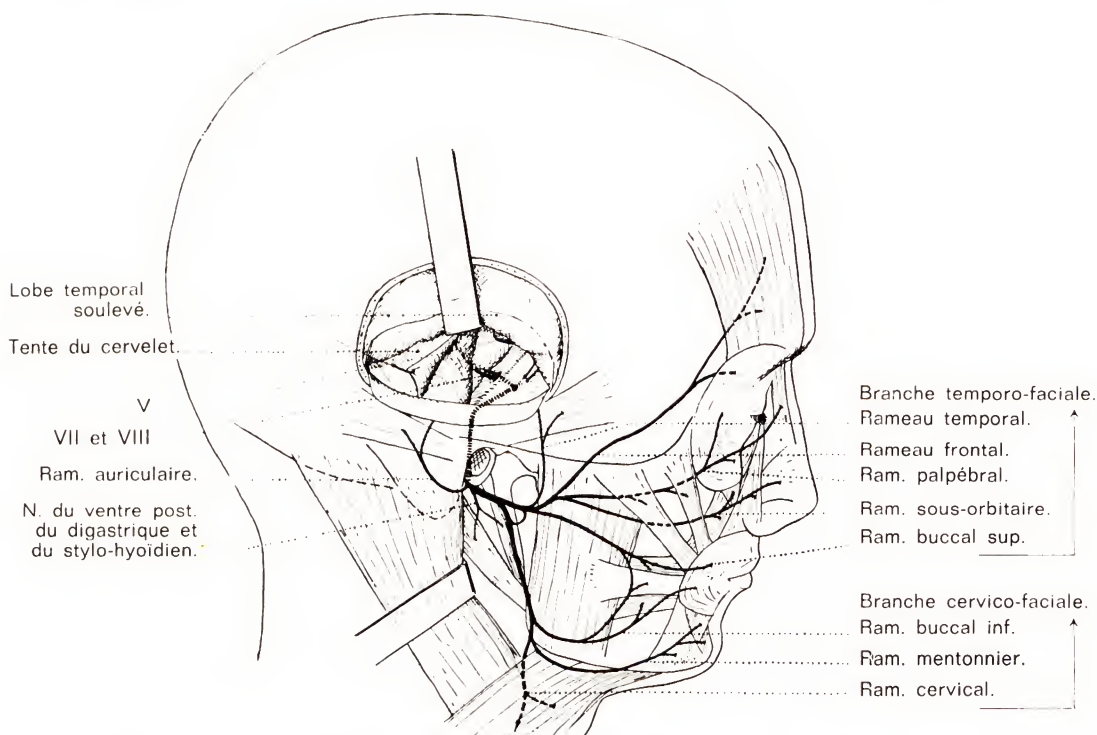

FIG. 92. — Une ouverture faite dans la région temporale permet de voir le facial à sa pénétration dans le rocher; son trajet intrapétreux est en pointillé. Les collatérales extra-pétreuses du facial sont ensuite représentées.

*Mentonnier* suit le bord inférieur de la branche horizontale, innerve le peaucier du cou, le triangulaire des lèvres, le carré du menton et le muscle de la houppe, s'anastomose avec le nerf mentonnier du trijumeau.

— *Cervicaux* s'épanouissent dans la région sus-hyoïdienne, innervent le peaucier du cou, s'anastomosent avec les filets du plexus cervical superficiel.

#### 1° Les anastomoses.

1° Avec le trijumeau (nerf du 1<sup>er</sup> arc branchial) par les nerfs pétreux, par le nerf de la corde du tympan (qui portent au V des filets sécréteurs et sensoriels) et par les branches terminales qui s'unissent aux rameaux frontaux de l'ophtalmique, aux rameaux temporo-malaire, sous-orbitaire du maxillaire supérieur

et aux rameaux mentonnier, auriculo-temporal, buccal du maxillaire inférieur.

2° Avec le *glosso-pharyngien* (nerf du 3° arc branchial) par les nerfs pétreux et par l'anse de Haller qui, sous le trou stylo-mastoïdien et en dehors de la veine jugulaire interne, unit le VII et le IX au-dessous du ganglion d'Andersch.

3° Avec le *pneumogastrique* (nerf du 4° arc branchial) par le rameau sensitif du conduit auditif externe.

4° Avec le *sympathique* par le filet du plexus péricarotidien qui contribue à former le nerf vidien.

5° Avec le *grand nerf occipital* par le rameau auriculaire postérieur.

6° Avec le *plexus cervical* par le rameau auriculaire postérieur et la branche cervico-faciale.



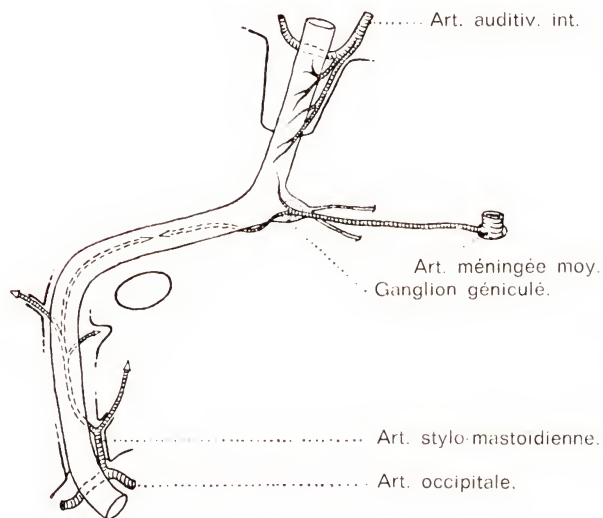

## VASCULARISATION

De son émergence à l'entrée dans le canal de Fallope le nerf est irrigué par l'artère auditive

FIG. 93. — Les trois pédicules artériels du nerf facial intrapétreux. (D'après Y. GUERRIER.)

interne, branche de la cérébelleuse moyenne. Dans le canal de Fallope, le VII reçoit ses artères de la carotide externe par l'intermédiaire : 1° de l'artère méningée moyenne qui envoie une artériole au ganglion géniculé; 2° de l'occipitale ou auriculaire postérieure d'où vient l'artère stylo-mastoïdienne qui chemine avec le nerf dans l'orifice du même nom.

## SYSTÉMATISATION

### 1° Le facial moteur.

1° La *voie cortico-nucléaire* qui règle la mimique volontaire naît surtout de l'opercule rolandique ou pied de la frontale ascendante; de là part le contingent bulbo-protubérantiel du faisceau géniculé qui dessert aussi le IX, le X et le XII. Les fibres s'entrecroisent dans le plan du noyau du VII. Des fibres homolatérales vont aussi au noyau du facial supérieur qui reçoit donc des fibres croisées et

des fibres directes; ainsi les muscles qui agissent simultanément (front, œil) ont une représentation corticale bilatérale.

Le système strié intervient dans les stimuli qui règlent la mimique réflexe : il est relié au noyau du facial. L'altération des corps striés explique l'aspect figé caractéristique des malades atteints de maladie de Parkinson.

**2° Le noyau moteur** est une colonne cellulaire haute de 5 mm, située dans la région juxta-bulbaire de la protubérance, au-dessus du noyau ambigu et au-dessous du noyau masticateur. Sur une coupe, on voit : en dehors, la substance réticulée, le corps trapézoïde, le noyau du trijumeau, les pédoncules cérébelleux moyen et supérieur; en dedans les fibres radiculaires du VI; en avant, l'olive protubérantielle et le ruban de Reil; en arrière, le noyau du VI, les stries acoustiques.

Van Gehuchten a distingué dans le noyau plusieurs centres séparés correspondant à l'origine des fibres qui vont : 1° au muscle de l'étrier; 2° aux muscles auriculaires; 3° au facial supérieur; 4° à l'élage bucco-labial supérieur; 5° à l'élage bucco-labial inférieur.

**3° Les fibres radiculaires** issues des neurones nucléaires forment un faisceau dont le trajet long et sinueux s'enroule autour du noyau du VI : 1° Récurent et interne sous le noyau du VI, il est constitué d'abord par de petits faisceaux lâchement unis; 2° Ascendant et compact, il monte ensuite verticalement le long du raphé médian entre le noyau du VI et l'épendyme ventriculaire; 3° il se coude et se dirige horizontalement en dehors; 4° il se coude encore et descend enfin à travers la protubérance suivant un trajet oblique en avant et en dehors (Système Nerveux Central, fig. 64, p. 84).

L'anatomie comparée a permis d'expliquer ce trajet complexe. Le VII appartient, comme le IX et le X, au groupe des nerfs crâniens à émergence dorso-latérale, mais le développement chez les Vertébrés supérieurs et chez l'Homme des pédoncules cérébelleux rejette son émergence en avant et en bas et provoque dans une certaine mesure l'enroulement de la racine.

## **2° Le facial sensitif.**

**1° Les fibres radiculaires** sensitives représentent les cylindraxes des neurones sensitifs en T du ganglion géniculé. Dans le tronc cérébral, elles se divisent en fascicules dirigés vers le plancher du IV<sup>e</sup> ventricule. Certaines ascendantes s'arborescent dans la substance grise sous-épendymaire, d'autres descendantes, plus longues, forment le contingent supérieur du faisceau solitaire.

**2° Le noyau sensitif** du VII est constitué par le tiers supérieur du noyau du faisceau solitaire; le tiers moyen correspond au glosso-pharyngien; le tiers inférieur au pneumogastrique. Les parties correspondant au nerf intermédiaire et au glosso-pharyngien constituent le noyau gustatif de Nageotte, car en ce point se retrouvent les fibres de la sensibilité gustative qui ont cheminé dans les deux nerfs.



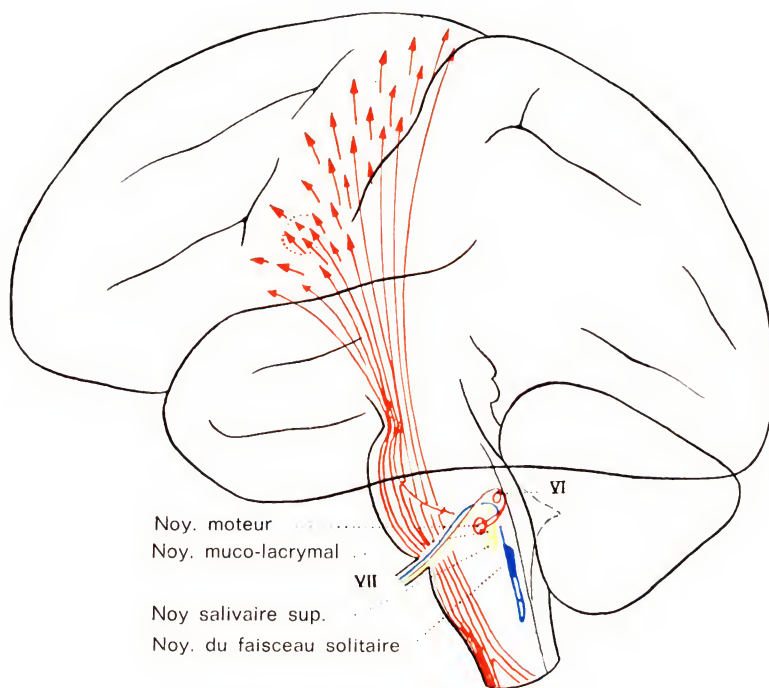

Fig. 94. — Les noyaux du facial.

**3° Les connexions centrales.** — A son tour le noyau du faisceau solitaire envoie ses cylindraxes au faisceau de Reil médian; avec lui ils aboutissent au thalamus; de là, un troisième neurone gagne le centre gustatif situé au pied de la circonvolution pariétale ascendante.

### 3° Le facial neurovégétatif.

**Le noyau lacrymo-nasal** de Yagila est en arrière du noyau moteur du VII. Il a la forme d'une « raquette » dont le manche inférieur est une trainée cellulaire qui se raccorde avec la colonne végétative salivaire et plus bas avec le noyau vago-spinal. Cl. H. Chouard a décrit dans le noyau lacrymo-nasal un antérieur, un moyen, un postérieur répartis le long de la branche radiculaire externe du nerf. Les cylindraxes de ces neurones se mêlent aux fibres radiculaires du facial moteur et vont par le grand nerf pétreux superficiel et le nerf vidien au ganglion sphéno-palatin où elles font relais et de là au rameau lacrymal du nerf maxillaire supérieur.

Des connexions existent entre ce noyau et celui du trijumeau et les centres optiques (pleurer réflexe) et l'écorce frontale (pleurer psychique).

**Le noyau salivaire supérieur** est une longue trainée de cellules éparses dans l'aire dorsale du pont. Elle s'étend approximativement du noyau masticateur du V au noyau moteur du VII. Les cylindraxes sortent avec l'intermédiaire de

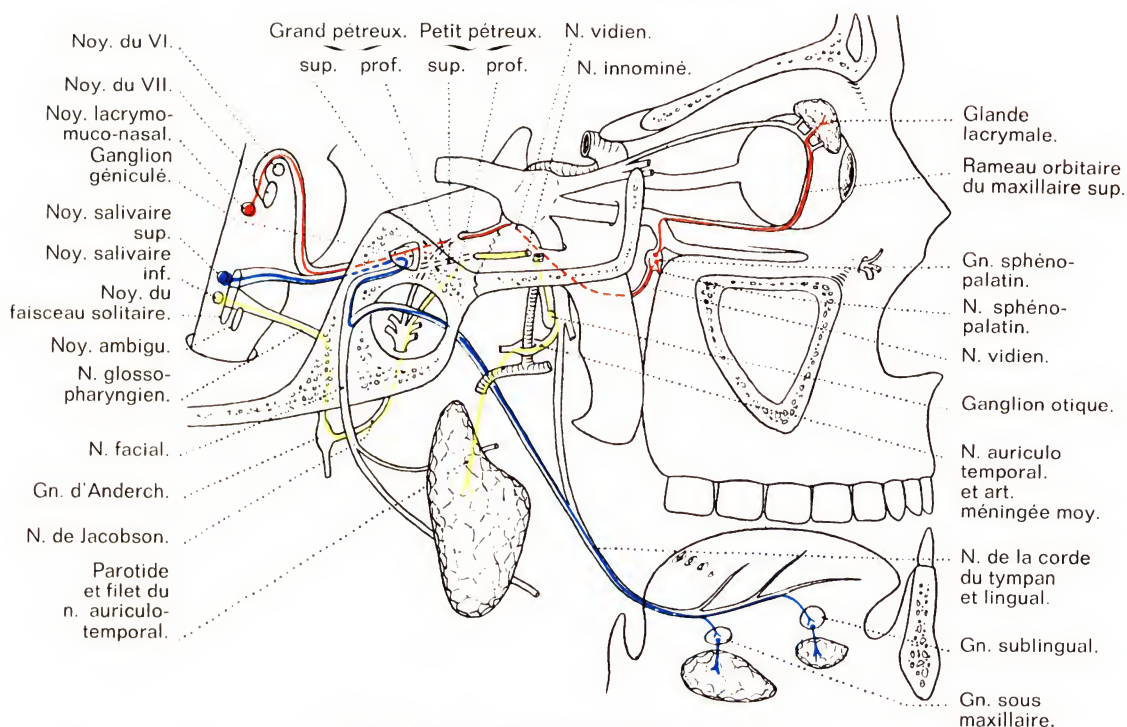

Fig. 95. — *Le parasympathique crânien.*

L'innervation des glandes lacrymales et salivaires. *En rouge*, voie de la sécrétion lacrymale; *en bleu*, voie de la sécrétion salivaire sous-maxillaire et sublinguale; *en jaune*, voie de la sécrétion salivaire parotidienne.

Wrisberg, passent dans la corde du tympan et le lingual et vont aux ganglions sous-maxillaire et sublingual.

Les connexions centrales sont multiples et répondent aux diverses causes du réflexe salivaire, qui sont gustatives, digestives, sensorielles, psychiques...

## EXPLORATION CLINIQUE

Le facial a un rôle moteur, sensitif, sensoriel et neurovégétatif. Les nombreuses anastomoses qui unissent le VII et le V sont à l'origine des confusions faites dans l'attribution des fonctions gustatives et sécrétrices à l'un ou à l'autre de ces nerfs : en réalité les fibres qui s'y rapportent appartiennent au VII et sont distribuées par le V.

### *1<sup>re</sup> Le rôle moteur.*

*Le VII innerve les muscles peauciers et préside ainsi à la mimique.*

Les multiples expressions du visage sont dues à la contraction des muscles peauciers. Des combinaisons d'action sont courantes : celle du frontal qui élève

le sourcil et du grand zygomatique qui élève la lèvre supérieure (attention, rire), celle du frontal et du triangulaire des lèvres (attention et mépris), celle du sourcilier et du carré du menton (douleur et dégoût), celle des pyramidaux du nez et des élévateurs communs de la lèvre supérieure et de l'aile du nez (menace et pleurs). La contraction simultanée de certains muscles est, au contraire, impossible s'ils correspondent à des expressions nettement opposées : par exemple, le

frontal qui élève le sourcil ne peut agir en même temps que l'orbiculaire des paupières qui l'abaisse.

Pour explorer les fonctions motrices du facial on demande au sujet de froncer les sourcils, de fermer les yeux, de gonfler les joues, de siffler, de rire, de montrer les dents.

Accessoirement, le VII intervient dans l'audition en innervant le muscle de l'étrier.

Le réflexe cornéen dépend du facial par son arc moteur (v. p. 104). Le réflexe naso-palpébral consiste dans la contraction bilatérale des orbiculaires lors de la percussion de la racine du nerf; pour le rechercher, il est préférable de tenir les yeux fermés en plaçant pouce et index sur les paupières.

**La paralysie faciale.** Au repos il y a asymétrie faciale. La face est déviée vers le côté sain; les

Fig. 96. — Paralysies faciales (supposées droites).

Paralysies faciales périphériques à gauche; paralysies faciales centrales à droite.

rides du front effacées; l'œil est entrouvert (lagophthalmie), les larmes s'écoulent sur la joue au lieu de pénétrer dans le canal lacrymal (épiphora par paralysie du muscle de Horner qui est dilatateur des points lacrymaux); la joue est flasque et flotte pendant la respiration, le sillon nasogénien est effacé; la bouche est tirée vers le côté sain, la lèvre inférieure pend du côté paralysé, la salive peut s'écouler. La mimique (rire) exagère l'asymétrie. Il y a impossibilité de plisser le front, de froncer les sourcils, de siffler, de souffler.

Le signe de Charles Bell caractérisé par l'élévation de l'œil accompagnant l'essai infructueux d'occlusion des yeux est dû à une action synergique qui existe normalement entre l'orbiculaire des paupières et le droit supérieur. — Le signe



des cils a son intérêt dans les formes légères : normalement, dans l'occlusion forcée des paupières, les cils rentrent complètement; dans la paralysie du VII ils dépassent du côté paralysé. — Le signe du peaucier du cou : normalement le muscle apparaît quand on commande d'abaisser le menton et qu'on s'y oppose; dans la paralysie, il est absent.

Les réflexes naso-palpébral et cornéen sont abolis.

Un examen électrique complétera au besoin l'examen clinique afin de préciser les muscles atteints et surtout de porter un pronostic sur la paralysie constatée.

Chez un malade dans le coma, la paralysie faciale sera mise en évidence par la pression du nerf derrière la branche montante du maxillaire inférieur; cette pression ne provoque pas de grimace du côté paralysé.

Il y a lieu de distinguer :

*La paralysie faciale périphérique*, la plus fréquente, est due à une lésion nucléaire ou infranucléaire. Elle est totale : toute l'hémiface est paralysée. La lésion peut être située en différents points : 1° Dans la protubérance (tumeur, polyencéphalite), elle est alors souvent une composante du syndrome de Millard-Gubler, fait de l'association d'une hémiplegie contralatérale et d'une paralysie du VII homo-latérale; 2° Dans le crâne (tumeur de l'angle ponto-cérébelleux) : d'autres nerfs crâniens, V, VIII, sont généralement atteints; 3° Dans le rocher (fracture, otite, mastoïdite); 4° En dehors du crâne (tumeur de la parotide); la paralysie est purement motrice : il n'y a pas de troubles sensitifs, sécrétoires et sensoriels. La paralysie faciale « a frigore » est une paralysie de type périphérique due à une vasoconstriction artériolaire qui détermine une perte de conduction par ischémie et une compression du nerf œdématié dans le canal osseux.

*La paralysie faciale centrale* est due à une lésion supranucléaire : corticale, capsulaire ou pontique. Elle se caractérise, en raison de la représentation corticale bilatérale des fibres destinées au noyau supérieur du facial, par l'absence de paralysie dans le territoire du VII supérieur : le froncement du front et des sourcils et la fermeture des yeux sont possibles, le signe de Charles Bell est absent. Elle est fréquemment associée à une hémiplegie, et parfois à des troubles dans le domaine du noyau masticateur (Ch. Foix).

**Le spasme facial.** — Le spasme facial est à distinguer des tics. Les tics sont des contractions brusques, souvent bilatérales, qui reproduisent certaines mimiques et qui ont une allure intentionnelle : clignements de l'œil, grimace... La volonté et l'attention les atténuent nettement. Le spasme facial est, au contraire, unilatéral, inexpressif, disgracieux, illogique, paradoxal, non modifié par la volonté. Il peut être total ou localisé à l'étage facial supérieur, c'est le blépharospasme. Dans l'intervalle des secousses, la motilité est normale. Certains spasmes ont une étiologie précise, tels sont le spasme d'origine corticale qui est un phénomène épileptique, le spasme secondaire à une paralysie faciale ancienne; mais la plupart ont une origine obscure.

## 2° Le rôle sensitif.

Du facial dépend la *sensibilité superficielle* du conduit auditif externe, du tympan et du tiers moyen de la conque du pavillon de l'oreille. C'est dans ce territoire qu'apparaît l'éruption lors du zona géniculé (zone de Ramsay-Hunt). Dans certains cas de zona géniculé, il y a associés une éruption dans les deux

liers antérieurs de la langue et parfois une paralysie faciale et des troubles auditifs (bourdonnements, vertiges).

*La sensibilité profonde* de la face appartient au facial; cela explique qu'après section du trijumeau, il puisse persister une certaine sensibilité à la pression.

### 3° *Le rôle sensoriel.*

Au nerf intermédiaire de Wrisberg appartient *la sensibilité gustative* des deux tiers antérieurs de l'hémilangue. Si une lésion du nerf est située au-dessus de la naissance de la corde du tympan, il y a trouble de la sensation gustative associé à la paralysie faciale.

L'exploration du sens du goût est difficile car le nerf opposé et le glosso-pharyngien peuvent suppléer à un déficit partiel. L'exploration ne peut être précise qu'en touchant successivement avec du sel, du sucre ou de la quinine, tel ou tel point de la muqueuse buccale.

### 4° *Le rôle neurovégétatif.*

**Rôle sécrétoire.** Le facial a un rôle capital dans les diverses sécrétions lacrymale, muco-nasale et salivaire des glandes maxillaire et sublinguale, que nous avons étudiées à propos du trijumeau (v. p. 106).

Lorsque le nerf est lésé au-dessus de la naissance de la corde du tympan et des nerfs pétreux superficiels (ganglion géniculé), il y a, associés à la paralysie faciale, des troubles des sécrétions salivaire et lacrymale : le malade ne pleure pas du côté correspondant (S. de Jendrossik).

**Rôle vasomoteur.** — Le nerf de la corde du tympan transporte des fibres vasomotrices destinées à la langue et aux glandes salivaires; leur nature vasodilatrice admise depuis Cl. Bernard paraît discutable comme l'est d'ailleurs l'existence même des fibres vasodilatrices (1).

## TECHNIQUES D'INFILTRATION

L'infiltration des branches terminales du facial avec une solution anesthésique ou avec de l'alcool est indiquée dans les cas de spasme facial total ou de spasme facial supérieur, appelé blépharospasme. On ne peut pas réaliser une alcooolisation du tronc du nerf ou des fibres qui aboutissent à la commissure labiale sans préjudice esthétique. Pour atteindre les filets frontaux et orbitaires dans le blépharospasme, le repère essentiel est le condyle de l'articulation temporo-maxillaire et l'arcade zygomatique; l'infiltration ne doit pas dépasser vers le bas une ligne menée du tragus à l'aile du nez. La disparition du spasme, une gêne pour fermer l'œil avertissent de l'efficacité de l'infiltration.

(1) G. LAZORTHES, *Le Système neurovasculaire*, 1948.

## ABORD CHIRURGICAL

*La découverte opératoire du facial peut être réalisée soit dans le canal de Fallope, soit à sa sortie du trou stylo-mastoïdien.*

La découverte du nerf dans le canal de Fallope est faite après trépanation mastoïdienne et ouverture du canal dans ses portions mastoïdienne ou tympanique. Elle se propose soit de libérer le nerf d'une compression d'origine traumatique par esquille osseuse, par hématome, ou par œdème, soit de réaliser une greffe entre les deux extrémités sectionnées.

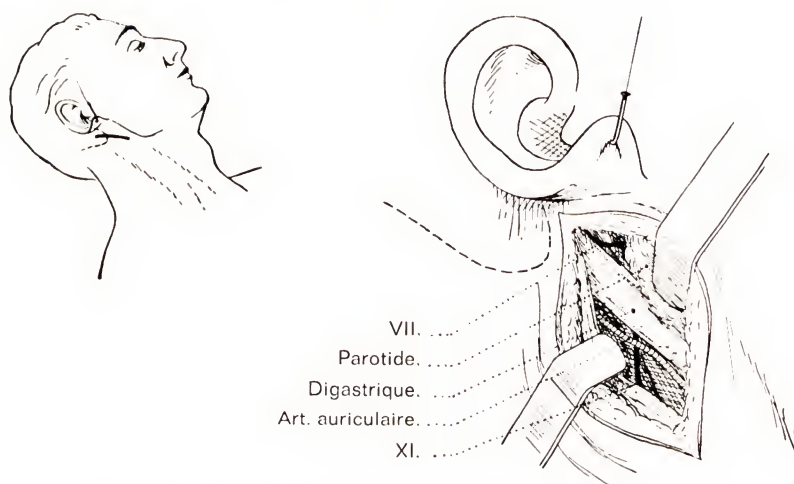

Fig. 97. — *La découverte opératoire du facial et du spinal.*

La découverte du facial à sa sortie du crâne trouve ses indications dans certains cas de paralysie faciale périphérique, soit dans l'exérèse des tumeurs parotidiennes. J.-L. Faure a proposé de rétablir les fonctions du facial, sectionné par un traumatisme accidentel ou opératoire, en anastomosant son bout périphérique avec le bout central du spinal ou du grand hypoglosse.

La découverte du nerf facial au trou stylo-mastoïdien (fig. 97) : Une incision de 5 ou 6 cm longe le bord antérieur de l'apophyse mastoïde et du sterno-mastoïdien. La parotide est réclinée en avant. On cherche l'apophyse styloïde; le nerf émerge entre cette saillie osseuse et la face interne de la mastoïde et se dirige obliquement en avant et en dehors, à égale distance de l'angle de la mâchoire et de l'arcade zygomatique, à une profondeur de 25 mm; l'artère auriculaire postérieure est en arrière de lui. Pour s'assurer que le cordon découvert est bien le facial, on peut l'exciter mécaniquement et chercher à déterminer une contraction des muscles de la face.





## CHAPITRE VII

# LE NERF AUDITIF <sup>(1)</sup>

— — — — —

Le VIII<sup>e</sup> nerf crânien est un nerf complexe constitué par la réunion de deux nerfs : l'un, le nerf cochléaire ou nerf auditif proprement dit, recueille les sensations auditives; l'autre, le nerf vestibulaire, recueille des messages qui interviennent dans le maintien de l'équilibre et s'apparentent aux voies de la sensibilité profonde.

De la périphérie vers les centres, ces deux nerfs sont confondus et font route commune; ils se séparent à la périphérie où ils prennent naissance dans des parties distinctes de l'oreille interne et dans le névraxe où ils aboutissent à des centres différents.

## DÉVELOPPEMENT

La *placode auditive* apparaît au-dessus de l'extrémité supérieure du premier sillon branchial; elle s'isole de l'ectoderme et forme la *vésicule auditive* qui donne naissance au labyrinthe membraneux dont la signification est celle d'un organe sensoriel. En dedans de la vésicule se trouve le *ganglion acoustique*, masse ganglionnaire dérivée de la crête ganglionnaire céphalique. De la vésicule des cellules émigrent vers le ganglion acoustique. Une évagination du pharynx vient entre le conduit auditif externe et la veine auditive constituer la trompe d'Eustache et l'oreille moyenne (première fente branchiale).

Les cellules sensibles des ganglions du nerf cochléaire (ganglion de Corti) et celles du nerf vestibulaire (ganglion de Scarpa) ont une double origine différente.

(1) Avec la collaboration du Dr Yves Lacomme, assistant d'Oto-Rhino-Laryngologie.

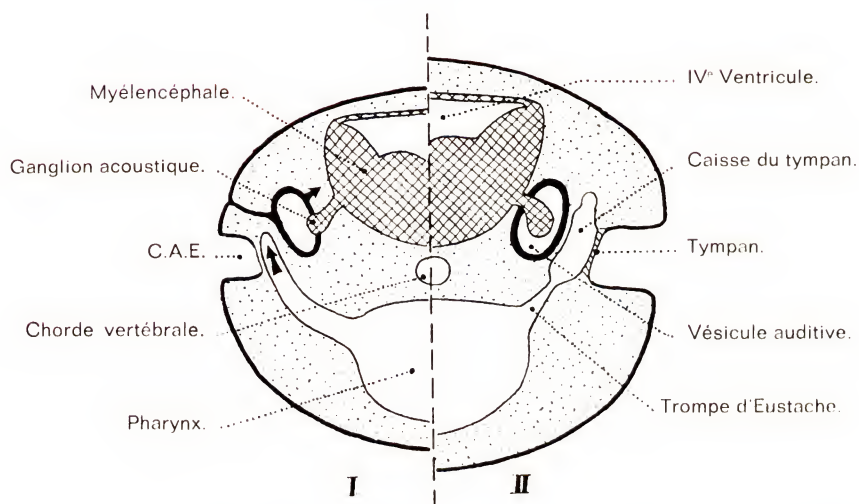

FIG. 98. — Développement de l'oreille interne sur deux coupes schématiques d'un embryon humain. (D'après COULOUMA, modifié.)

A gauche : l'évagination du pharynx qui donnera la trompe d'Eustache et la caisse du tympan, va à la rencontre de la vésicule auditive.

A droite : début de l'organisation de l'oreille moyenne et de l'oreille interne.

## DESCRIPTION

Le VIII<sup>e</sup> nerf crânien émerge du sillon bulbo-protubérantiel, en dehors du VII et au-dessus du IX. Il traverse la fosse postérieure suivant une direction oblique, en dehors, en avant. Il pénètre dans le conduit auditif interne, et se divise en deux branches : une antérieure cochléaire, une postérieure vestibulaire.

## RAPPORTS

Ces rapports ont déjà été décrits à propos du VII (voir p. 117).

1<sup>o</sup> Dans l'étage postérieur du crâne, le VIII est situé dans l'angle ponto-cérébelleux. Il fait partie du pédicule acoustico-facial constitué par le facial, le nerf intermédiaire de Wrisberg, les nerfs cochléaire et vestibulaire. Chacun des éléments de ce pédicule est entouré par une gaine piale propre. Il traverse la citerne de l'angle. Il repose sur la suture pétro-occipitale, le sinus pétreux inférieur et la face postérieure du rocher. En avant et en dedans, sont la protubérance et le tronc basilaire, en arrière est l'hémisphère cérébelleux. Au-dessus et en avant sont les V<sup>e</sup> et VI<sup>e</sup> nerfs crâniens, au-dessous et en arrière les IX<sup>e</sup>, X<sup>e</sup> et XI<sup>e</sup> nerfs.



2° Dans le conduit auditif interne. — La pie-mère forme une gaine propre à chaque nerf déjà bien séparé; l'arachnoïde constitue une gaine commune; la dure-mère se fusionne au périoste. Le VIII<sup>e</sup> nerf se dispose en gouttière à concavité supérieure où reposent l'intermédiaire de Wrisberg et le VII. L'artère auditive interne issue de l'artère cérébelleuse moyenne vient se joindre aux nerfs.

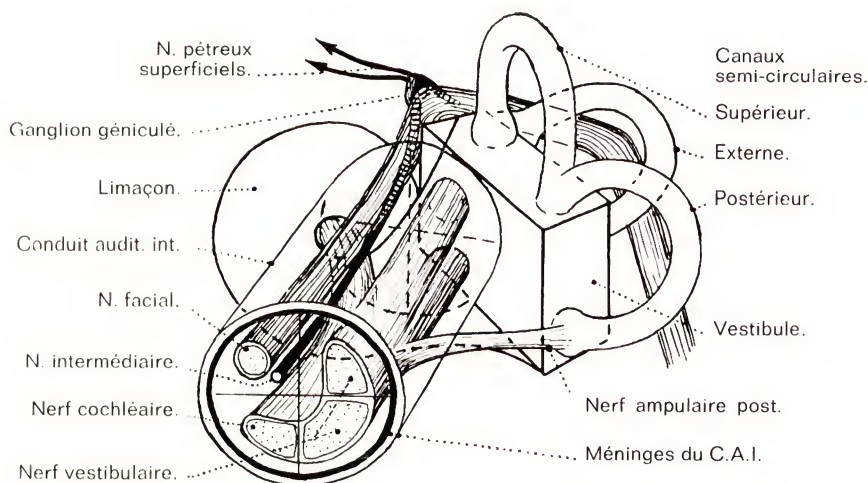

FIG. 99. — Le conduit auditif interne et son contenu.  
Les portions labyrinthique, tympanique et mastoïdienne du nerf facial.

3° Dans le fond du conduit interne. — Le nerf se distribue en ses branches terminales.

## DISTRIBUTION

1° Le nerf cochléaire va au limaçon. — Il s'aplatit et s'enroule sur lui-même. Les filets nerveux traversent les orifices du crible spiral de la base de la columelle qui correspond au fond de la fossette cochléaire;

2° Le nerf vestibulaire va au vestibule. — Peu après sa séparation du nerf cochléaire, il présente le renflement du ganglion de Scarpa et aussitôt après se divise en trois branches :

*Une supérieure* va dans une fossette supérieure et postérieure du fond du conduit auditif interne et se termine par trois filets; le nerf utriculaire va à la tache acoustique de l'utricule; le nerf ampulaire supérieur se destine à la crête acoustique du canal semi-circulaire supérieur; le nerf ampulaire externe se rend à la crête acoustique du canal semi-circulaire externe; un quatrième filet existe parfois, c'est le nerf sacculaire supérieur.

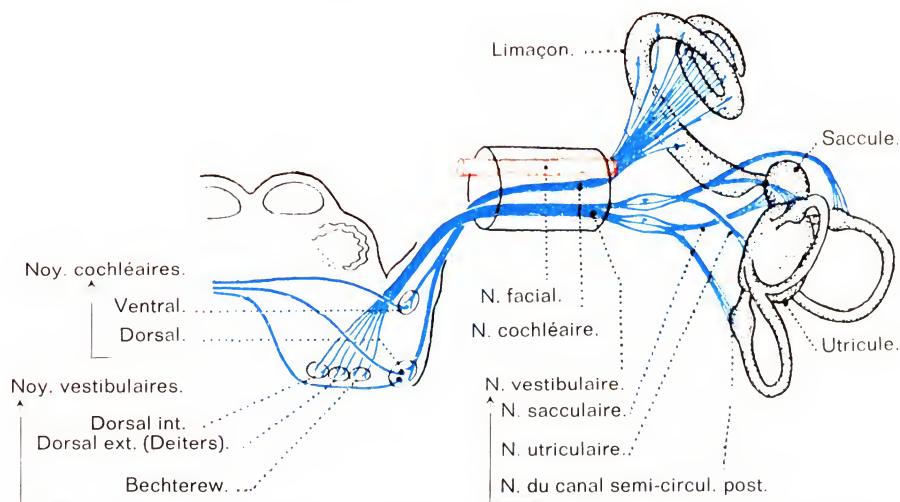

FIG. 100. — Noyaux, trajet et distribution des nerfs cochléaire et vestibulaire.

— Une inférieure constitue le nerf sacculaire qui va à la fossette inférieure et postérieure du fond du conduit auditif interne et se rend à la tache acoustique du saccule.

— Une postérieure passe par un orifice particulier (*foramen singulare* de Morgagni), c'est le nerf ampullaire postérieur qui va à la crête acoustique du canal semi-circulaire postérieur.

## VASCULARISATION

L'artère auditive interne qui naît directement du tronc basilaire ou le plus souvent de l'artère cérébelleuse moyenne vascularise la première portion du nerf facial et le nerf auditif; elle se divise en artère cochléaire et artère vestibulaire et se distribue à l'oreille interne.

## SYSTÉMATISATION

### 1° Le nerf cochléaire.

1° L'organe de Corti est une formation sensorielle constituée par l'épaississement de la paroi du canal cochléaire; il est situé sur la membrane spirale basilaire qui est fibreuse. Les cellules auditives reposent sur les cellules de soutien de Deiters, « comme sur des chaises ». Elles effleurent en surface et plongent leurs cils vibratifs dans le liquide endolymphatique de l'oreille interne. Les vibrations

des osselets reflétant l'onde sonore sont transmises au niveau de la fenêtre ovale au liquide endolymphatique. Il se forme alors des ondes liquides « courantes » successives qui remontent le limaçon et ébranlent la lame basilaire qui vibre et entre en résonance. L'organe de Corti est ainsi directement stimulé par les mouvements de la membrane basilaire; les cellules auditives transmettent les sensations aux ramifications d'origine du nerf auditif. Les terminaisons nerveuses du nerf sont intercellulaires, elles aboutissent à la base des cellules auditives. Les fibres cheminent dans la lame spirale; elles se chargent là, d'une gaine de myéline.

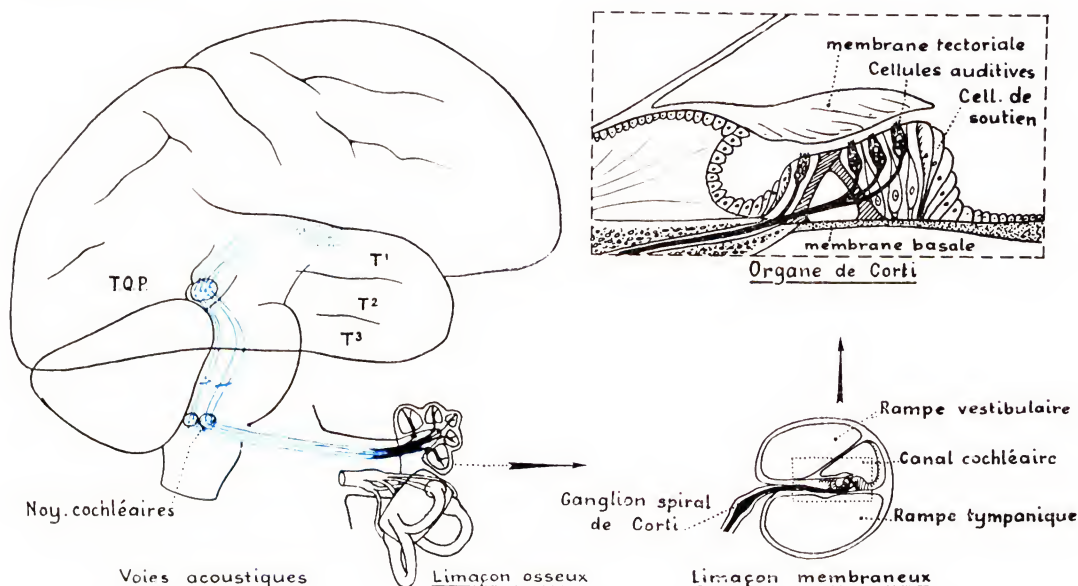

Fig. 101. — Systématisation du nerf cochléaire.

2° **Le ganglion de Corti**, ou ganglion spiral, est constitué par des cellules homologues de celles du ganglion spinal. Les cylindraxes qui en partent cheminent dans le canal spiral de Rosenthal, puis dans les canaux parallèles de la columelle; ils sortent par les orifices du crible spiral de la base de la columelle et vont constituer le nerf cochléaire.

3° **Les noyaux cochléaires**, au nombre de deux, sont appelés d'après leur situation noyaux ventral et dorsal; ils sont situés sous la membrane épendymaire, dans le récessus latéral du plancher du IV<sup>e</sup> ventricule (*area acustica*).

4° **Les connexions centrales.** — Les cylindraxes des cellules nucléaires croisent la ligne médiane et forment le corps trapézoïde; ils constituent le faisceau de Reil latéral du côté opposé et par le corps genouillé interne vont au tubercule quadrijumeau postérieur. En fait, les tubercules quadrijumeaux postérieurs représentent des centres auditifs réflexes; la voie sensorielle passe directement des corps genouillés internes vers les centres corticaux. Le centre auditif cortical est situé à la partie moyenne de la première circonvolution temporale. La représentation corticale est bilatérale.



Des *connexions réflexes* se font aussi à partir des tubercules quadrijumeaux postérieurs par les faisceaux tectaux avec les noyaux moteurs de l'œil et du nerf spinal (réflexe cochléo-oculocéphalogyre).

## 2<sup>e</sup> Le nerf vestibulaire.

1<sup>re</sup> Des *taches et des crêtes acoustiques* du neuro-épithélium de l'utricule, du saccule et des canaux semi-circulaires naissent des prolongements périphériques. Les filets nerveux commencent par des extrémités libres disposées autour des cellules sensorielles; elles s'anastomosent en plexus à la base de ces cellules (plexus basal de Ranvier) et aboutissent au ganglion de Scarpa.

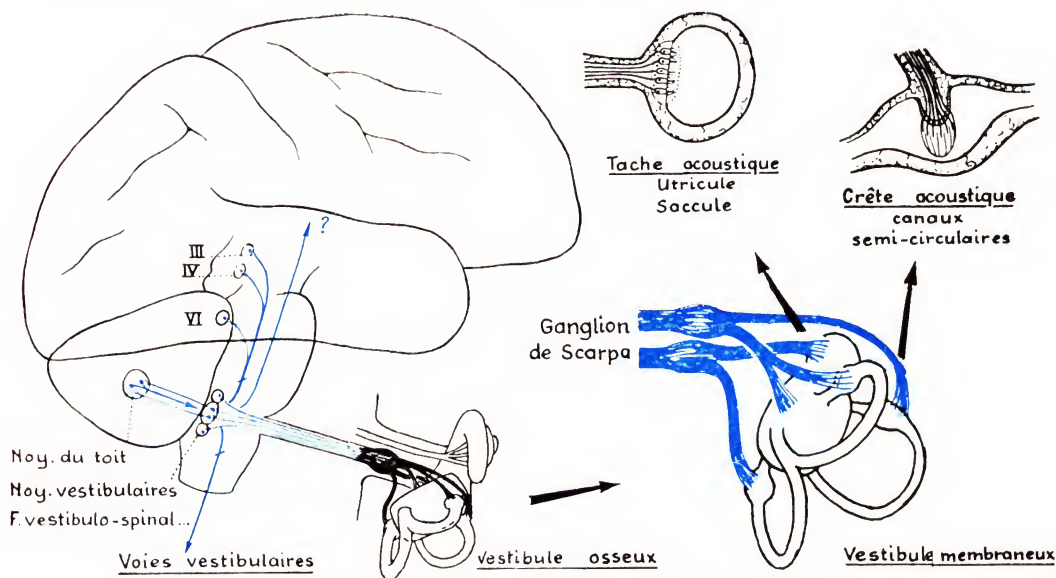

FIG. 102. - Systématisation du nerf vestibulaire.

2<sup>e</sup> Le ganglion de Scarpa est constitué de cellules unipolaires en T.

3<sup>e</sup> Les noyaux vestibulaires sont situés sur le plancher du IV<sup>e</sup> ventricule (*area acustica*). Il y en a trois qui s'appellent noyau dorsal interne, noyau dorsal externe ou de Deiters (le plus important) et noyau de Bechterew.

4<sup>e</sup> Les connexions centrales sont uniquement réflexes, elles se font surtout avec le cervelet (faisceaux vestibulo-cérébelleux et cérébello-vestibulaire), avec la moelle (faisceau vestibulo-spinal), avec les nerfs crâniens, les nerfs moteurs de l'œil surtout (par la bandelette longitudinale postérieure), avec l'écorce cérébrale frontale et temporale probablement.

## EXPLORATION CLINIQUE

L'auditif, par ses deux branches cochléaire et vestibulaire, préside à deux fonctions très différentes : l'audition et l'équilibration. Leur exploration est très complexe et nécessite l'intervention du spécialiste. La difficulté est souvent de reconnaître si les troubles sont dus à l'atteinte du VIII<sup>e</sup> nerf ou à celle de l'oreille interne. En fait, il s'agit d'un même système qui a la même origine ectodermique : le labyrinthe représente en effet l'épanouissement du VIII<sup>e</sup> nerf crânien.

### 1<sup>re</sup> La fonction cochléaire. L'audition.

L'atteinte du nerf cochléaire se manifeste soit par des troubles subjectifs, soit par une baisse de l'acuité auditive.

1<sup>re</sup> LES PHÉNOMÈNES IRRITATIFS : bourdonnements, tintements, bruits de cloches, appelés acouphènes, témoignent de l'irritation des formations acoustiques et particulièrement de l'oreille interne et du nerf cochléaire. Il y a lieu de les distinguer des battements synchrones de la systole cardiaque qui sont d'origine vasculaire (artériosclérose), des souffles intracrâniens (parfois audibles par le médecin) qui sont dus à des anévrysmes artério-veineux intracrâniens et aussi des hallucinations auditives secondaires à l'irritation du centre cortical de l'audition;

2<sup>re</sup> UNE BAISSÉ OU UNE PERTE DE L'AUDITION (*hypacousie* ou *surdité*).

L'étude de l'audition doit être quantitative : degré de surdité, et qualitative : type de surdité. On doit examiner une oreille après l'autre, et s'assurer qu'il n'y a pas obstruction de l'oreille externe par un bouchon de cerumen.

La transmission des sons à l'oreille interne et aux terminaisons du nerf cochléaire se fait par deux voies de conduction : la voie aérienne et la voie osseuse; il faut en apprécier les valeurs respectives.

#### a) La conduction aérienne.

Son étude doit se faire dans le silence le plus complet :

**La voix :** la voix haute s'entend 10 fois mieux que la voix chuchotée; la voix haute est perçue à 50 m, la voix chuchotée au moins à 5 m.

**La montre** s'entend normalement à 1 m.

**L'épreuve au diapason** est une méthode plus précise. Elle permet d'explorer le champ auditif compris entre 16 et 30 000 vibrations doubles à la seconde (V.D.). L'acuité auditive est appréciée par la durée de perception du diapason.

— **L'audiomètre électrique** est un appareil capable de produire des sons très purs, réglables à la fois dans leur intensité et leur tonalité. L'audiométrie tonale liminaire est l'examen le plus simple : elle consiste à délimiter le seuil auditif, c'est-à-dire l'intensité de son minimum perceptible pour une série de fréquences données. On peut ainsi construire une courbe ou audiogramme. On utilise les sons purs occupant la gamme des fréquences de 125 cycles secondes à 16 000 es (du grave à l'aigu) et plus particulièrement les 3 fréquences des 500, 1 000 et 2 000 (ou 512, 1 024 et 2 048), les plus fréquemment utilisées dans la conversation.

— **L'audiométrie vocale** utilise au lieu de sons purs la parole et permet d'évaluer l'intelligibilité du langage.

#### b) La conduction osseuse.

— **La montre.** — On l'applique sur la région temporale (T), la mastoïde (M) et le front (F). Un sujet normal doit la percevoir. Un sujet atteint de surdité de perception ne l'entend pas.

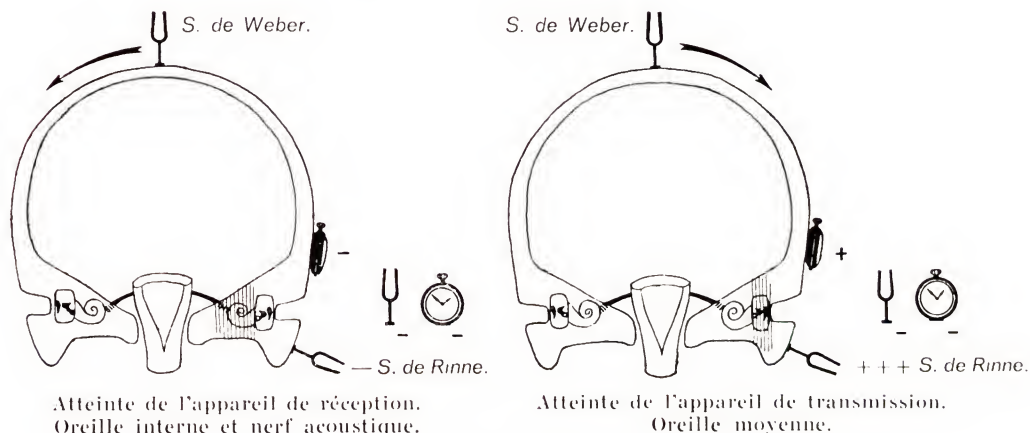

FIG. 103. — Exploration du nerf cochléaire.

— **Les diapasons.** — On utilise en général le 128 VD :

**EPREUVE DE SCHWABACH.** — Le temps de perception osseuse du diapason placé au vertex est normalement de 20 secondes. S'il dure plus de 20 secondes, on conclut à une lésion de l'appareil de transmission, donc de l'oreille moyenne; s'il dure moins de 20 secondes, il faut penser à une lésion de l'appareil de perception, c'est-à-dire de l'oreille interne.

**EPREUVE DE WEBER.** — Si l'on applique le diapason en vibration sur le vertex, les deux oreilles perçoivent le son également. En cas de surdité unilatérale, le son se latéralise : soit du côté malade s'il s'agit d'une lésion de l'oreille moyenne (le mécanisme de cette latéralisation n'est pas parfaitement élucidé), soit du côté sain s'il y a lésion de l'oreille interne.



**EPREUVE DE RINNE.** — Elle est fondée sur le rapport de la durée de la conduction aérienne et de la conduction osseuse qui normalement est moins longue. Le diapason 128 appliqué sur la mastoïde est normalement perçu pendant 20 secondes; placé ensuite devant le conduit auditif externe, il doit être perçu encore 40 secondes environ; on écrit : Rinne =  $\frac{CA40}{CO20}$  : le Rinne est dit positif. S'il y a lésion de l'oreille moyenne, le rapport est diminué, le sujet n'entend pas le diapason au moment où il est placé devant l'oreille, le Rinne est dit négatif. S'il y a lésion de l'oreille interne, les deux facteurs sont diminués dans les mêmes proportions, le Rinne peut rester positif.

**Audiométrie.** La conduction osseuse peut aussi être exploré par l'audiométrie. La comparaison des seuils auditifs par voie aérienne et par voie osseuse donne des indications intéressantes.

Il y a lieu de distinguer :

1° LA SURDITÉ DE PERCEPTION ou par atteinte de l'oreille interne ou du nerf cochléaire. Elle se manifeste par un affaiblissement égal des perceptions par voie osseuse et aérienne, le rapport de durée des deux voies n'est pas perturbé. Dans la voix chuchotée, les sons aigus sont moins bien perçus que les graves. La montre n'est pas perçue par la voie osseuse, elle n'est pas perçue, ou mal, par la voie aérienne. Le Schwabach est raccourci, le Rinne est positif, le Weber latéralisé du côté sain.

2° LA SURDITÉ DE TRANSMISSION ou par atteinte de l'oreille moyenne. Les sons graves sont moins bien perçus que les aigus; le tic-tac de la montre est perçu par voie osseuse, mal ou pas perçu par la voie aérienne; le Schwabach est allongé, le Rinne est négatif, le Weber est latéralisé du côté malade.

Ces formules ne présentent pas toujours une telle netteté, car il existe des cas de surdité mixte intéressant à la fois la perception et la transmission (otospongiose).

## 2° La fonction vestibulaire. L'équilibration.

Le vestibule et le nerf vestibulaire renseignent les centres supérieurs sur la position dans l'espace de l'extrémité céphalique, et jouent un rôle capital dans l'équilibration. Les canaux semi-circulaires sont excitable par les mouvements de déplacement de la tête; l'ensemble utriculo-sacculaire est excité de façon permanente par la pesanteur. L'examen des canaux semi-circulaires est plus facile, plus précis que celui de l'ensemble utriculo-sacculaire.

### a) Les troubles vestibulaires spontanés.

**Le vertige** « est une fausse sensation de déplacement du corps et des objets environnants, le plus souvent de forme rotatoire » (Gueneau de Mussy). Le vertige vrai se différencie du simple étourdissement, de l'éblouissement qui sont des pseudo-vertiges car non associés à une impression de rotation. Le vertige est fait de trois composantes : 1° Une cérébrale, sensation de rotation et d'angoisse; 2° Une de déséquilibre, conséquence de la sensation vertigineuse; 3° Une neuro-végétative et vasomotrice due au retentissement sur les noyaux bulbo-protuberantiels. Une variété particulière est le vertige de Ménière qui survient par crises paroxystiques et se caractérise par la succession : bruit dans l'oreille, surdité,

vertige, chute. Les vertiges sont augmentés par les mouvements brusques de la tête. Le mal de mer dû en particulier au mouvement de l'endolymphe, chez des sujets prédisposés (vagotoniques), est caractérisé par des vertiges, des nausées et vomissements, une pâleur, des sueurs, tachycardie, dyspnée, tremblements...

**Le nystagmus.** — Les *canaux semi-circulaires* sont orientés suivant les trois principaux plans de l'espace horizontal, sagittal et frontal; ils sont perpendiculaires les uns aux autres. Ils sont excités par les mouvements du liquide labyrinthique situé dans un tube et soumis à des mouvements d'accélération ou de décélération. Ces excitations sont transmises aux centres du tonus musculaire

pour rétablir l'équilibre qui serait sans cela rompu par tout mouvement ou position nouvelle.

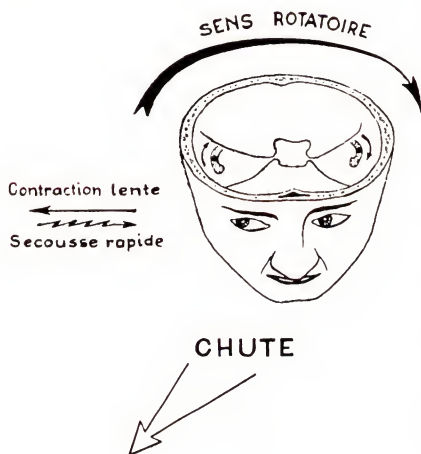

Fig. 104. L'épreuve giratoire.

Parmi les modifications toniques ainsi provoquées, celles de la musculature oculaire appelée nystagmus est la plus facile à observer. Le nystagmus est caractérisé par un tremblement rythmique des globes oculaires; les oscillations sont constituées par une contraction tonique lente qui dévie les globes oculaires, suivie d'une secousse clonique rapide en sens inverse. La déviation tonique lente généralisée à tous les groupes musculaires de l'organisme est l'élément essentiel; la déviation clonique rapide au contraire, particulière aux muscles oculaires, n'est qu'une réaction à la contraction lente. On a arbitrairement choisi le sens de la secousse clonique rapide qui est la plus visible pour qualifier le sens du

nystagmus. Si, par exemple, l'excitation d'un canal entraîne une déviation tonique du corps vers la droite, son expression nystagmique sera qualifiée de gauche, ce qui crée une confusion préjudiciable à la compréhension des phénomènes. Le nystagmus bat vers le labyrinthe lésé en cas d'excitation et vers le côté sain en cas de destruction. Le nystagmus est habituellement horizontal; il est parfois vertical ou rotatoire. Un nystagmus normal est observé par les passagers d'un véhicule en marche qui regardent par la fenêtre les objets les uns après les autres, son origine est vestibulaire. Le nystagmus pathologique est en général plus net dans le regard latéral.

**Les troubles de l'équilibre.** — La déviation spontanée de l'index. Debout, les yeux fermés, les bras contre le corps ou tendus, les index dirigés en avant, la déviation se fait dans le sens de la secousse lente du nystagmus qui représente le côté atteint.

La station debout. L'équilibre peut être recherché en position naturelle ou les yeux fermés : épreuve de Romberg (les yeux sont les béquilles des oreilles) ou sur un pied : épreuve de Romberg sensibilisé. Le déséquilibre, la chute se font dans le sens de la secousse lente du nystagmus, ce qui la différencie d'un déséquilibre d'origine cérébelleuse.

La marche en étoile (épreuve de Babinski-Weill). La marche les yeux bandés, vers un objet préalablement remarqué, permet de déceler une déviation qui, ici encore, se fait dans le sens de la secousse lente du nystagmus.

b) Les troubles vestibulaires provoqués par les épreuves labyrinthiques.

**L'épreuve giratoire** permet surtout l'exploration des CANAUX SEMI-CIRCULAIRES HORIZONTAUX.

Le sujet est assis sur un fauteuil tournant, la tête légèrement fléchie en avant afin de placer les canaux horizontaux dans le plan horizontal. Lorsqu'on fait tourner le fauteuil à raison d'un tour par deux secondes, il se passe successivement les phénomènes suivants : d'abord le liquide labyrinthique par inertie en retard sur sa paroi provoque un nystagmus pratiquement non observable; vers le dixième tour, le liquide est entraîné à la même vitesse que ses parois et la première excitation devient nulle; si le mouvement giratoire est alors brusquement arrêté, le liquide mobile dans son canal exerce par inertie une pression dans le sens de la rotation dont il était l'objet. Au niveau des yeux, le trouble tonique se caractérise par un nystagmus horizontal fait d'une contraction lente dans le sens de rotation, et d'une secousse rapide dans le sens inverse (fig. 104). De plus, une modification tonique tend à provoquer un mouvement d'enroulement et de chute du corps dans le sens du mouvement qui vient d'être arrêté. Exemple : si on fait tourner de gauche à droite (dans le sens des aiguilles d'une montre) au moment de l'arrêt, le courant ampullipète dans le canal semi-circulaire gauche provoque la tendance à l'enroulement et à la chute vers la droite, la secousse lente du nystagmus bat vers la droite, la rapide vers la gauche; on dit que le nystagmus bat vers la gauche. La durée du nystagmus est d'environ 20 secondes. Elle est moins longue s'il y a hypo-excitabilité et plus longue s'il y a hyperexcitabilité. Pendant toute l'épreuve, les canaux verticaux n'ont pas quitté leur orientation et n'ont été soumis à aucune excitation.

LES CANAUX VERTICAUX peuvent être également interrogés en modifiant la position de la tête. La technique est plus délicate. Les canaux verticaux peuvent être excités tous ensemble entraînant l'apparition d'un nystagmus rotatoire ou par paires entraînant l'apparition d'un nystagmus vertical. Ces résultats sont d'interprétation difficile.

**L'épreuve calorique.** — Les modifications thermiques provoquées au niveau de l'oreille à travers le tympan sont susceptibles de déterminer des mouvements du liquide endolabyrinthique qui excitent le labyrinthe.

Dans la technique de Barany, le refroidissement du liquide contenu dans le canal orienté verticalement entraîne un courant descendant, tandis qu'une élévation thermique entraîne au contraire un courant ascendant (comme dans la canalisation d'un chauffage central). Par déflexion de la tête, le *canal horizontal* est amené à la verticale. Si on injecte dans le conduit auditif droit par exemple, sous faible pression, de l'eau à 20°, au bout de 30 secondes il apparaît un nystagmus dont la secousse rapide est dirigée vers le côté opposé : le nystagmus est dit battre à gauche. Si l'on injecte de l'eau chaude à 40°, la secousse rapide se fait au contraire vers l'oreille injectée.

Ces épreuves instrumentales giratoire et calorique, parfois pénibles pour le



patient, sont d'interprétation difficile. On a tendance à les remplacer par l'*électro-nystagmographie* qui consiste à faire un enregistrement graphique du nystagmus. On obtient ainsi des tracés dont l'interprétation est beaucoup plus aisée que celle des autres épreuves.

Le diagnostic topographique de la lésion est fondé sur des signes en relation avec les rapports des voies cochléo-vestibulaires et des organes voisins.

1° Les lésions périphériques par atteinte de l'oreille interne ou par atteinte du nerf auditif.

*Les syndromes labyrinthiques.* — Deux syndromes sont à distinguer :

— Dans le syndrome labyrinthique de type *destructif*, les signes cochléaires sont représentés par une hypoacousie pouvant aller jusqu'à la surdité. Les signes labyrinthiques sont vertige accentué, nystagmus horizontal rotatoire battant du côté sain, déviation des index et chute du côté opposé (donc syndrome harmonieux); les épreuves montrent une nette hyporéflexivité. Une paralysie faciale peut être associée. Un tel syndrome est donné par une hémorragie labyrinthique aiguë, une fracture, un toxique tel que la streptomycine (dans ce dernier cas le syndrome est bilatéral).

— Dans le syndrome labyrinthique *irritatif*, les signes cochléaires sont modérés : acouphènes, légère diminution de l'audition. Les signes labyrinthiques sont différents du type précédent : vertige très important, nystagmus horizontal ou rotatoire de direction variable selon le cas. Les épreuves sont variables ou révèlent une nette hyperreflexivité. Le type de ce vertige est le vertige de Ménière lié à des troubles vasomoteurs. Certaines affections peuvent réaliser un tableau analogue; ce sont les infections de l'oreille moyenne, l'intoxication alcoolique.

L'atteinte du nerf entre le conduit auditif interne et le sillon bulbo-protubérantiel détermine un *syndrome rétro-labyrinthique*. Deux étiologies dominent ce type. La syphilis détermine un vertige très intense mais qui disparaît vite. Les épreuves montrent une nette hypoexcitabilité. La surdité est importante. Cette affection réalise une destruction rapide des fonctions cochléaires et vestibulaires.

— La tumeur de l'angle ponto-cérébelleux qui est le plus souvent une tumeur du nerf acoustique de type schwannien. La surdité précède de plusieurs mois ou années les autres signes. Les vertiges sont modérés, rarement giratoires, généralement spontanés. L'exploration découvre l'association de signes déficitaires cochléo-vestibulaires homolatéraux à l'atteinte des nerfs crâniens voisins facial, et parfois trijumeau et glosso-pharyngien. Plus tard, apparaissent les signes pyramidaux et cérébelleux et l'hypertension crânienne.

2° Les lésions centrales nucléaires et supranucléaires. La séméiologie est différente. Dans le vertige, la sensation de rotation est beaucoup moins fréquente; le malade a une sensation de déplacement vertical, de translation; il a l'impression que le sol ou que son lit bougent. Il n'y a, en général, pas de surdité. Le nystagmus est souvent bilatéral ou multiple. La déviation des index, souvent unilatérale, se fait dans le même sens que le nystagmus. Les troubles de l'équilibre sont très marqués. Le syndrome vestibulaire central est donc le plus souvent dysharmonieux.

Les troubles vestibulaires centraux s'observent dans les diverses lésions du

trunc cérébral; certaines particularités du nystagmus permettent de localiser la lésion : nystagmus rotatoire : lésion bulbaire; nystagmus horizontal : lésion protubérantielle; nystagmus vertical : lésion mésencéphalique... Les troubles associés sont importants pour localiser la lésion et apprécier sa nature : troubles vasculaires, sclérose en plaques, syringomyélobulbie, tumeur. Signalons enfin que certaines crises d'épilepsie temporale peuvent s'accompagner de vertiges.

## ABORD CHIRURGICAL

Le nerf auditif peut être exploré chirurgicalement dans la fosse postérieure par voie occipitale, dans le but soit de le libérer d'adhérences méningées, soit de le sectionner pour vertige de Ménière, soit d'extirper une tumeur développée sur lui (neurinome de l'acoustique). La technique de l'abord chirurgical de l'angle ponto-cérébelleux a été décrite à propos du trijumeau (p. 112, fig. 82).

On peut aussi aborder le nerf auditif par voie temporale sus-tentorielle, en ouvrant la tente du cervelet et en trépanant le rebord supérieur du conduit auditif interne.

---





## CHAPITRE VIII

# LE NERF GLOSSO-PHARYNGIEN

---

Le IX<sup>e</sup> nerf crânien est un nerf mixte. Il innerve le styloglosse et certains muscles du pharynx : le constricteur supérieur et le stylo-pharyngien. Il recueille les impressions sensibles de la caisse du tympan, de la trompe d'Eustache, de la langue et de l'étage supérieur du pharynx. Il transmet les impressions sensorielles gustatives de la base de la langue. Il a de plus un rôle neuro-végétatif puisqu'il intervient dans la sécrétion parotidienne et la régulation de la tension artérielle.

Les trois nerfs IX, X, XI peuvent être considérés comme les faisceaux d'un même nerf (Willis en faisait le VIII<sup>e</sup> nerf de sa classification). Ils ont des origines communes et un trajet contigu. Ils se distribuent aux voies aéro-digestives supérieures : langue, voile du palais, pharynx, œsophage, larynx. Ils se situent à la frontière des territoires somatique et viscéral.

## DÉVELOPPEMENT

Le glosso-pharyngien est le nerf du 3<sup>e</sup> arc branchial. Ses fibres motrices font partie des nerfs mixtes ou dorsaux qui se rendent aux muscles des lames latérales ou d'origine branchiale. Ses fibres sensibles dérivent de ganglions développés aux dépens d'éléments de la crête ganglionnaire et de deux placodes (v. p. 20).

Le territoire sensitif cutané du IX a disparu; son territoire muqueux est situé entre ceux du V et du VII (nerf du 1<sup>er</sup> et du 2<sup>e</sup> arc) et celui du X (nerf du 4<sup>e</sup> arc).

## DESCRIPTION

**L'émergence** du nerf se fait dans le sillon collatéral postérieur ou sillon des nerfs mixtes par 4 ou 5 filets étagés sur une ligne verticale; en haut ils atteignent la fossette latérale du bulbe d'où émerge le VIII et en bas ils descendent jusqu'à l'émergence du X. Les filets d'origine forment deux troncs accolés l'un à l'autre : un supérieur sensitif, un inférieur, plus petit, moteur.

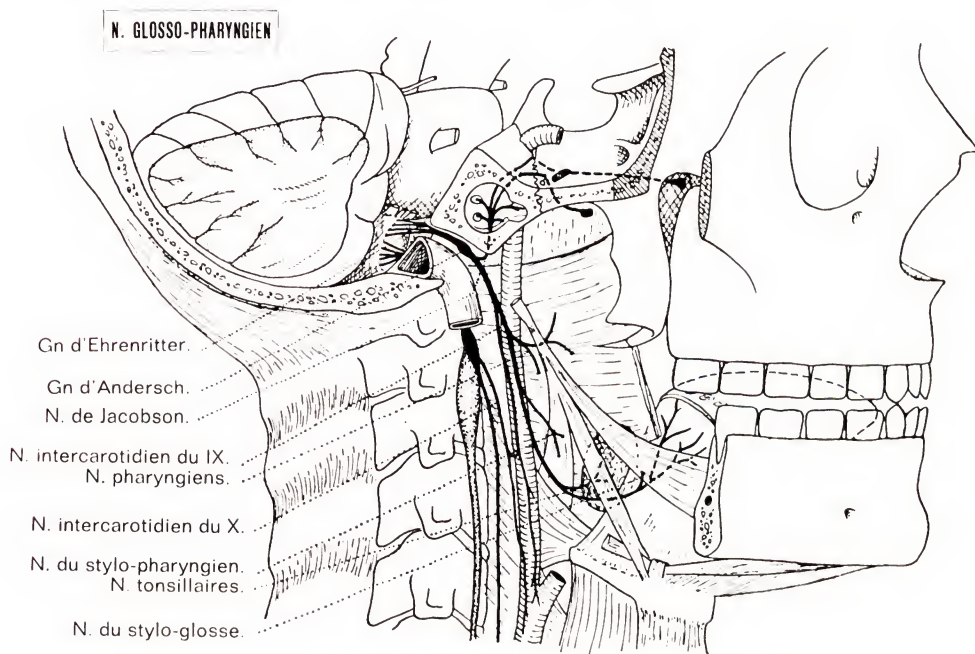

FIG. 105. — *Trajet et distribution du glosso-pharyngien.*

**Le trajet.** — Les filets d'origine dirigés obliquement en dehors, un peu en avant, traversent : 1° L'étagé postérieur du crâne; 2° Le trou déchiré postérieur où les deux troncs se fusionnent et où le nerf se coude à angle aigu et devient vertical; 3° Dans l'espace rétrostylien il décrit une courbe concave en avant accolé à la face profonde du stylo-glosse; 4° Il traverse l'espace para-amygdalien; 5° Il se termine dans la base de la langue.

**Les ganglions.** — Le IX présente pour ses fibres sensitives un double relais ganglionnaire. Le ganglion d'Andersch ou ganglion pétreux est constant, large et situé à l'endroit où le nerf sort du crâne dans la fossette pyramidale de la face exocrânienne du rocher. Le ganglion d'Ehrenritter est inconstant, plus petit, situé sur la racine supérieure du IX dans le crâne à quelques millimètres au-dessus du précédent.

## RAPPORTS

### *1<sup>re</sup> Dans l'étage postérieur du crâne.*

Le nerf dirigé en avant, en dehors traverse la partie inférieure de la citerne de l'angle ponto-cérébelleux; il est dans une gaine piale propre.

Il est situé *en avant* du X et du XI, du *flocculus* du cervelet, du plexus choroïde qui sort de l'angle latéral du IV<sup>e</sup> ventricule (corne d'abondance); *au-dessous* du paquet acoustico-facial qui se dirige vers le conduit auditif interne; *au-dessus* du XII dont les racines issues du sillon préolivaire vont vers le trou condylien antérieur, de l'artère vertébrale qui contourne le bulbe au-dessous de l'olive et du tubercule des masses latérales de l'occipital sur le versant postérieur duquel il repose. L'artère cérébelleuse inférieure, branche de l'artère vertébrale, se dirige en arrière et en dedans; elle croise la direction du glosso-pharyngien en passant sous lui, parfois à travers les radicules d'origine du pneumogastrique.

### *2<sup>e</sup> Dans le trou déchiré postérieur.*

Le IX perfore la *dure-mère* par un orifice propre. Le X et le XI s'engagent derrière dans un orifice commun plus large.

Le *trou déchiré postérieur* est une déchiscence de la suture pétro-occipitale. Le IX occupe le compartiment antérieur avec le sinus pétreux inférieur; il est

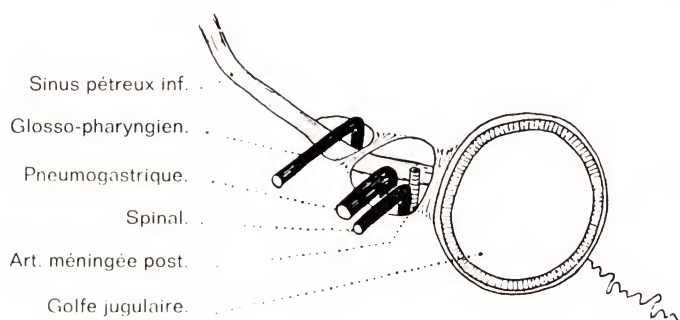

FIG. 106.  
Le trou déchiré postérieur  
(vue endocrânienne).

contre le bord antérieur de l'orifice; le sinus est en dedans du nerf. Dans le compartiment moyen, séparé du précédent par une bandelette fibreuse (parfois cartilagineuse ou osseuse), le X et le XI descendent intimement accolés l'un à l'autre contre le bord postérieur de l'orifice; avec eux est l'artère méningée postérieure. Dans le compartiment postérieur pénètre le sinus transverse auquel fait suite la jugulaire interne (fig. 106).

Dans le trou déchiré, le IX reste en avant accolé sur quelques millimètres à



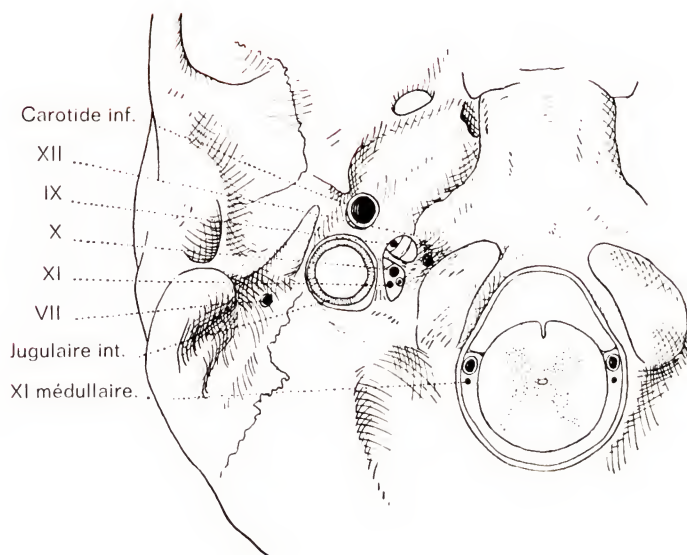

FIG. 107.  
Le trou déchiré postérieur  
(vue exocrânienne).

la face postérieure du rocher; à ce niveau, il se renfle et forme le ganglion d'Andersch logé dans une petite niche appelée fossette pyramidale creusée sur la face postérieure exocrânienne du rocher; il se coude à angle aigu pour descendre verticalement. Il est croisé en arrière par le sinus pétreux inférieur qui s'insinue entre le IX d'une part, le X et le XI d'autre part et va dans la jugulaire interne.

### 3<sup>e</sup> Dans l'espace rétrostylien.

A peine sorti du crâne, le nerf se porte en avant et amorce sa courbe à concavité antérieure.

**Les parois de l'espace.** — Le nerf est dans la partie antéro-interne de l'espace. Il est loin de la paroi externe, constituée par le sterno-cléido-mastoïdien, doublé du digastrique. Il est loin aussi de la paroi postérieure vertébrale. Il présente par contre des rapports intimes avec la paroi interne représentée par le constricteur supérieur du pharynx et par l'aponévrose latérale du pharynx, et surtout avec la paroi antérieure constituée par le rideau des muscles styliens; le nerf, surtout au contact des éléments les plus internes de ce rideau, contourne la face externe des muscles constricteurs supérieur et moyen, gagne ensuite la face profonde du stylo-glosse et quitte avec lui l'espace rétrostylien.

**Les organes.** — Le nerf se porte rapidement en avant, il s'éloigne; il entre surtout en rapport avec le paquet vasculo-nerveux dont la carotide interne est en dedans, la veine jugulaire interne en arrière et en dehors, et le X représenté par le ganglion plexiforme en arrière. Il ne présente que des rapports lointains avec les éléments postérieurs de l'espace, c'est-à-dire les XI<sup>e</sup> et XII<sup>e</sup> nerfs crâniens : le spinal, dont la branche interne va au ganglion plexiforme et la branche externe

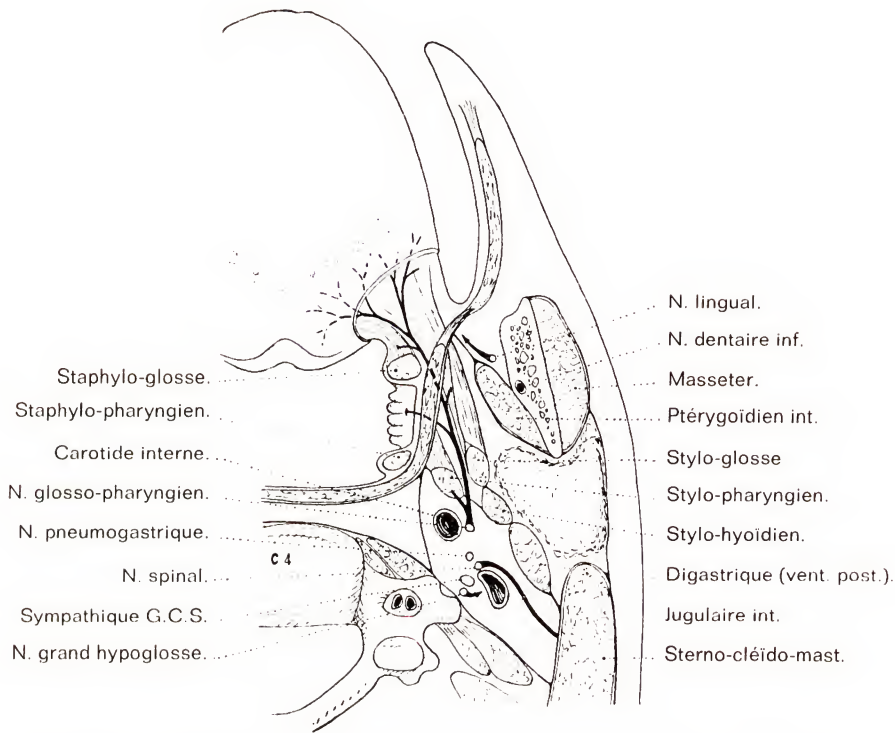

FIG. 108. — Coupe horizontale des espaces rétrostylien et para-amygdalien.

généralement rétro-jugulaire s'éloigne en dehors; le ganglion supérieur du sympathique; le XII qui sera nettement inférieur, car la courbe du glosso-pharyngien est encadrée par celle à plus grand rayon décrite par le XII.

#### 4° Dans la région amygdalienne.

Le IX quitte l'espace rétrostylien avec le stylo-glosse et arrive dans la région para-amygdalienne.

*En dedans* il répond : 1° A la paroi du pharynx constituée à ce niveau par le constricteur supérieur du pharynx, par les fibres du constricteur supérieur et du stylo-pharyngien qui se rendent à la langue et par l'aponévrose qui ferme l'hiatus séparant les constricteurs supérieur et moyen; 2° A l'artère palatine ascendante qui monte entre le pharynx et le stylo-glosse; 3° Par l'intermédiaire de la paroi pharyngée au pôle inférieur de l'amygdale.

*En dehors* le muscle stylo-glosse le sépare du nerf lingual et du muscle ptérygoïdien interne.

*En avant*, les parois externe et interne de l'espace para-amygdalien s'unissent à angle aigu sur le ligament ptérygo-maxillaire.

5° *A la base de la langue.*

Le nerf a commencé à se porter en avant, en haut, en dedans. Situé entre le stylo-glosse et le faisceau lingual du constricteur supérieur du pharynx, il franchit l'hiatus de la paroi pharyngée compris entre les constricteurs supérieur et moyen. Il continue son mouvement en avant et sous la muqueuse de la base de la langue distribue ses branches terminales.

## DISTRIBUTION

1° *Les collatérales.*

**Le nerf de Jacobson ou nerf tympanique.** — Il naît immédiatement au-dessous de la base du crâne, de la face antérieure du ganglion d'Andersch, se coude aussitôt et pénètre dans le crâne par un petit pertuis situé sur la crête qui sépare la fosse jugulaire et le canal carotidien. Il chemine dans le canal tympanique creusé en plein rocher, long de 5 à 8 mm; il est accompagné par une artériole et entouré par la masse rougeâtre du paraganglion tympanique de Zuckerkandl. Il pénètre dans la caisse du tympan et s'applique sur sa face interne; son trajet est marqué par un fin sillon sur la saillie du promontoire; il est recouvert par la muqueuse de la caisse du tympan (fig. 105).

Il se divise rapidement en six branches : deux postérieures dont l'une va à la muqueuse qui tapisse la fenêtre ronde, l'autre à la muqueuse qui entoure la fenêtre ovale. Deux antérieures : l'une tubaire va à la muqueuse de la trompe d'Eustache, l'autre carotico-tympanique perfore la paroi antérieure de la caisse et va dans le canal carotidien s'anastomoser au plexus sympathique péri-carotidien. Deux supérieures sont les nerfs pétreux profonds. Le *grand nerf pétreux profond* dirigé en haut et en avant traverse la paroi supérieure de la caisse et apparaît sur le versant endocrânien antérieur du rocher soit par l'hiatus de Fallope, soit par un hiatus accessoire. Il s'unit au grand pétreux superficiel pour constituer le nerf vidien destiné au ganglion sphéno-palatin du nerf maxillaire supérieur (v. p. 90). Le *petit nerf pétreux profond* par un trajet semblable va s'unir au petit pétreux superficiel ou reste isolé et gagne le ganglion otique du nerf maxillaire inférieur. Il porte les fibres sécrétrices de la parotide (v. p. 98).

En somme, le nerf de Jacobson donne trois filets sensitifs destinés à la muqueuse de l'oreille moyenne et trois filets anastomotiques avec le plexus carotidien et avec le trijumeau.

**Les nerfs carotidiens** (ou mieux appelés nerfs intercarotidiens) se rendent à la fourche carotidienne. Au nombre de deux, ils naissent du IX au moment où il contourne la carotide interne; ils vont aux plexus carotidiens et là s'anastomosent avec des filets issus du pneumogastrique et des filets plus nombreux issus du ganglion sympathique cervical supérieur (fig. 109) (v. p. 420). Ils représentent le classique nerf dépresseur carotidien de Hering.



**Les nerfs pharyngiens** naissent à des hauteurs différentes, mais souvent par un tronc commun, du bord postérieur du nerf. Ils se ramifient sur le constricteur supérieur du pharynx immédiatement en arrière du stylo-pharyngien. Ils s'anastomosent avec les rameaux pharyngiens du X et du sympathique et forment avec eux le plexus pharyngien. Ce plexus s'étale entre la couche musculaire et l'aponevrose péripharyngienne; il assure au pharynx son innervation motrice et sensitive. Il est divisé en une partie supérieure située sur le constricteur supérieur et une inférieure située sur le constricteur inférieur. Le IX ne participe qu'à la constitution du plexus inférieur (fig. 105).

**Le nerf du stylo-pharyngien** pénètre dans le muscle par la face externe; il s'anastomose avec les filets fournis par le facial.

**Les rameaux tonsillaires** naissent séparément ou par un tronc commun sur la face externe du stylo-pharyngien, quelquefois plus haut, ils s'insinuent alors entre ce muscle et le constricteur supérieur. Ils se ramifient en un très riche plexus tonsillaire d'Andersch situé au-dessus du tronc du IX, sur la face externe de l'amygdale, dans l'hiatus de la paroi pharyngée située entre le constricteur supérieur et le constricteur moyen (fig. 105).

**Le nerf du stylo-glosse**, né au niveau de la base de la langue, aborde le muscle par sa face profonde.

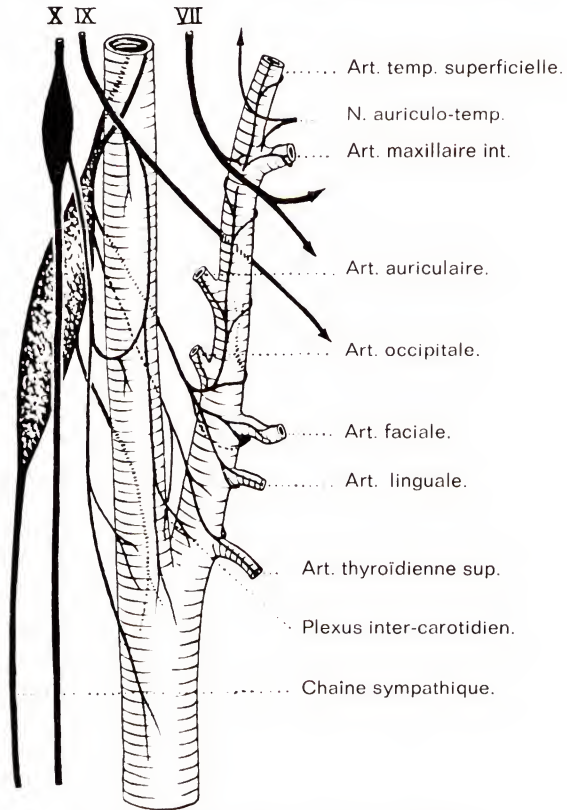

FIG. 109. — Le plexus intercarotidien.  
(D'après G. LAZORTHES, 1949.)

## 2<sup>e</sup> Les terminales.

Dès qu'il a atteint la base de la langue au point où les fibres du stylo-glosse y pénètrent, le IX se divise en de nombreuses branches terminales qui s'étalent sous la muqueuse du tiers postérieur de la langue. Elles contiennent des fibres de sensibilité générale et des fibres de sensibilité gustative.

Le territoire du nerf est situé entre celui du trijumeau et celui du pneumogastrique : en avant il atteint une ligne qui passe à quelques millimètres devant le V lingual dessiné par l'alignement des papilles caliciformes; il déborde donc sur le territoire du lingual, de même que le lingual s'étend en arrière des papilles caliciformes; il y a chevauchement réciproque. En arrière, il s'étend jusqu'à la base de l'épiglotte et jusqu'aux replis glosso-épiglottiques latéraux où commence

le territoire du pneumogastrique. Sur la ligne médiane, les terminaisons de chacun des deux nerfs glosso-pharyngiens chevauchent; au niveau du trou borgne est un véritable plexus appelé coronaire de Valentin.

### *3° Les anastomoses.*

Le IX s'anastomose avec les autres nerfs des arcs branchiaux :

1° *Avec le trijumeau* : par les terminales linguales.

2° *Avec le facial* : par les nerfs pétreux; par l'anse de Haller qui va du VII au ganglion d'Andersch; cette anastomose est inconstante et le rameau lingual du facial existe lorsque l'anse de Haller manque.

3° *Avec le pneumogastrique* : anastomose inconstante du ganglion d'Andersch et du ganglion jugulaire.

4° *Avec le sympathique* : par les rameaux carotico-tympaniques, par anastomose directe de la base du crâne.

## SYSTÉMATISATION

### *1° Le glosso-pharyngien moteur.*

1° **Les neurones centraux** sont dans la partie inférieure de la frontale ascendante. De là leurs cylindraxes suivent la voie motrice et croisent la ligne médiane.

2° **Les neurones nucléaires** sont situés à la partie supérieure du noyau ambigu. Ce noyau est dans le bulbe, à distance du planche du IV<sup>e</sup> ventricule, devant les autres noyaux des nerfs crâniens, derrière les faisceaux moteurs. Il fait partie de la colonne cellulaire située dans le prolongement de la tête de la corne antérieure de la moelle.

3° **Les fibres radiculaires** du IX se dirigent d'abord en arrière, en dedans vers le plancher ventriculaire, puis se recourbent, se réunissent aux fibres sensibles et gagnent avec elles par un trajet oblique en avant et en dehors le sillon collatéral postérieur du bulbe.

### *2° Le glosso-pharyngien sensitif et sensoriel.*

1° **Les fibres radiculaires** nées dans les ganglions d'Andersch et d'Ehrenritter pénètrent dans le bulbe, se dirigent obliquement en arrière et en dedans, passent en avant du noyau du V, en arrière de l'olive bulbaire et du noyau ambigu, et se terminent par des fibres ascendantes courtes et des fibres descendantes longues, dans la partie moyenne du noyau du faisceau solitaire.

2° Le **noyau du faisceau solitaire** est divisé en trois étages : l'inférieur reçoit les fibres sensitives du X, le supérieur les fibres sensitives de l'intermédiaire de Wrisberg, l'étage moyen correspond au glosso-pharyngien. En somme, au niveau des étages supérieur et moyen se retrouvent les fibres gustatives qui ont cheminé, d'une part successivement dans le lingual, le nerf de la corde du tympan et le nerf intermédiaire, d'autre part dans le glosso-pharyngien. Nageotte a donné le nom de noyau gustatif aux deux étages supérieurs. D'après Mathias Duval et Grasset,

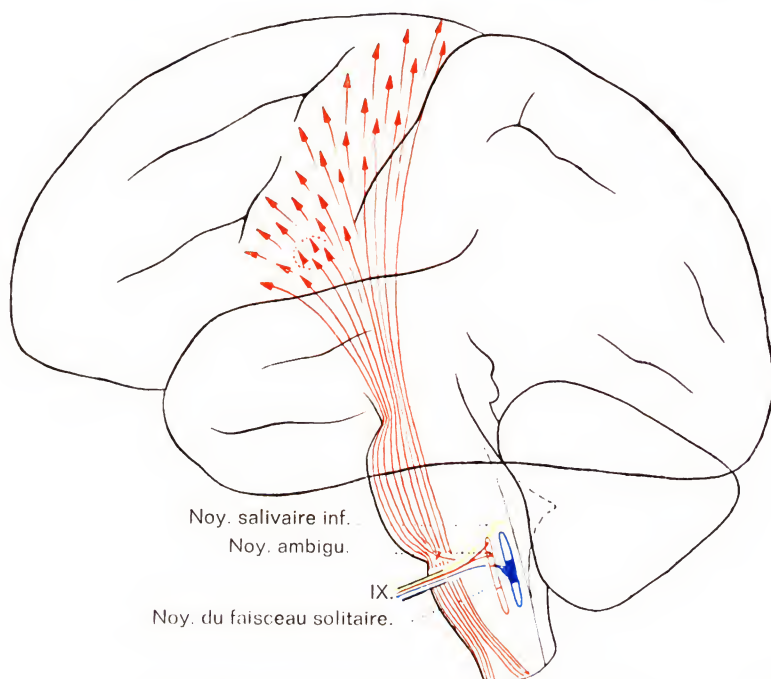

FIG. 110. — Les noyaux du glosso-pharyngien.

le nerf intermédiaire de Wrisberg est un rameau erratique du IX qui serait le vrai nerf de la gustation. Les deux nerfs réunis au départ se retrouvent dans les centres.

Le noyau du faisceau solitaire est situé sous le plancher du IV<sup>e</sup> ventricule et se projette sur la partie externe de l'aile grise. En haut il atteint la protubérance, en bas il rejoint son homologue sur la ligne médiane et forme le noyau commissural de Cajal à la partie inférieure du bulbe.

3° **Les connexions centrales.** — Le deutoneurone gustatif emprunte probablement le faisceau de Reil pour gagner le thalamus. De là un troisième neurone aboutit au centre cortical du goût situé à la partie inférieure de la pariétale ascendante.



*3<sup>e</sup> Le glosso-pharyngien neurovégétatif.*

Le noyau intercalé et le noyau salivaire inférieur sont annexés au glosso-pharyngien. Ils sont situés au niveau du plancher du IV<sup>e</sup> ventricule en arrière du noyau moteur du IX. Les fibres qui en partent cheminent dans le nerf, puis dans le nerf de Jacobson, dans le petit nerf pétreux superficiel, dans le ganglion otique et, par l'auriculo-temporal, vont à la parotide.

## EXPLORATION CLINIQUE

*1<sup>re</sup> Le rôle moteur.*

Le nerf innerve les muscles stylo-glosse, stylo-pharyngien, staphylo-pharyngien et constricteur supérieur du pharynx. Dans cette innervation, le glosso-pharyngien est suppléé par les nerfs voisins : le VII pour le stylo-glosse, les X et XI pour les muscles stylo-pharyngien, constricteur supérieur du pharynx et staphylo-pharyngien.

Le IX joue un rôle important dans le temps pharyngien de la déglutition. La déglutition est une fonction complexe mettant en œuvre les VII<sup>e</sup>, IX<sup>e</sup>, X<sup>e</sup>, XI<sup>e</sup> et XII<sup>e</sup> nerfs crâniens. Après avoir été modelé pendant le temps buccal, le bol alimentaire franchit l'isthme du gosier; dans le temps pharyngien il est écarté du larynx et du cavum et poussé vers l'œsophage. Le pharynx chargé de cette progression est un sac musculaire formé surtout par le constricteur supérieur. Le rôle du IX paraît essentiel parce qu'il innerve ce muscle.

Vernet, d'après des sections expérimentales juxta-bulbaires des trois nerfs IX, X et XI faites chez le chien, conclut : la section isolée du X ne détermine ni paralysie du voile, ni paralysie du larynx, ni troubles de la déglutition. La section isolée du XI ne détermine aucune paralysie du pharynx, mais paralyse la corde vocale inférieure (seule phonatrice) et l'hémivoile. La section isolée du IX ne détermine ni paralysie du voile, ni du larynx, mais seulement des troubles de la déglutition par paralysie du constricteur supérieur du pharynx.

La neurochirurgie a depuis permis de faire des constatations intéressantes chez l'homme. La section extra-crânienne du glosso-pharyngien n'entraîne le plus souvent pas de troubles de la déglutition, parce qu'elle est faite au-dessous des branches destinées au pharynx. La section intra-crânienne détermine, au contraire, des troubles de la déglutition parfois nets, mais généralement peu durables; il y a, en effet, souvent suppléance par le X.

EN CONCLUSION, la paralysie isolée du IX, de même que celle du X, ne détermine généralement pas de troubles graves ni durables de la déglutition; ils ne surviennent que lorsque ces deux nerfs sont atteints ensemble.

L'exploration motrice du glosso-pharyngien consiste dans l'exploration de la contraction du muscle constricteur supérieur du pharynx; on demande au sujet

de dire « Ah »; on voit alors la paroi postérieure du pharynx se contracter de façon symétrique. Le signe du rideau de Vernet consiste dans le déplacement de la paroi postérieure du pharynx vers le côté sain lorsque la bouche ouverte le sujet examiné prononce les voyelles *a* ou *e* ou lors des mouvements réflexes de déglutition ou de vomissement.

La mobilité du voile du palais dépend des nerfs X et XI (v. p. 184).

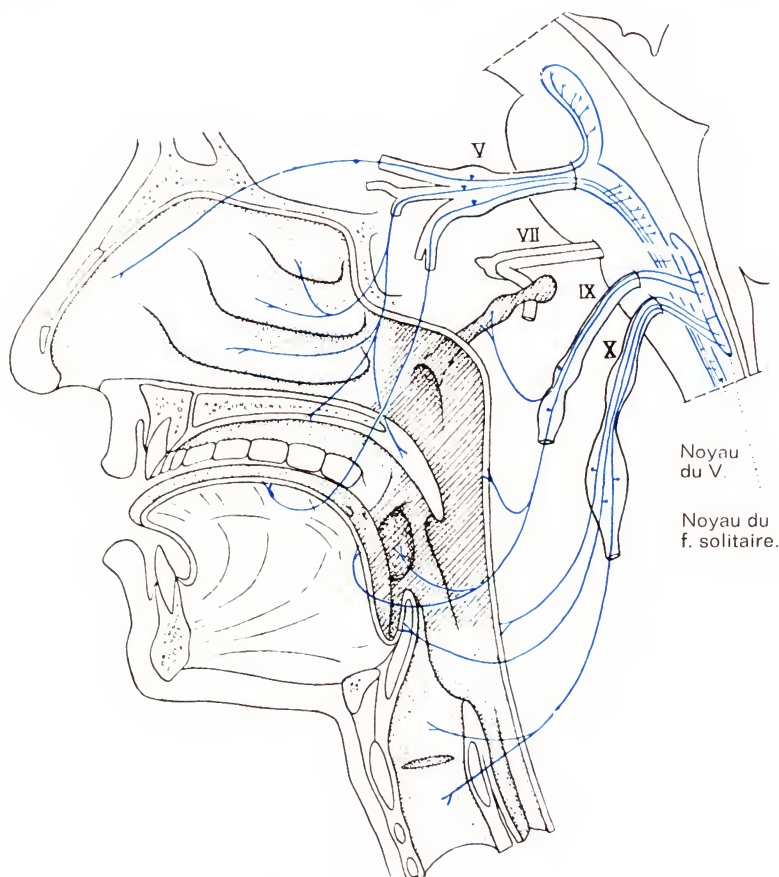

FIG. 111. — En bleu, fibres sensibles.  
En vert, fibres sensorielles. En hachuré, le territoire du IX.

## 2<sup>e</sup> Le rôle sensitif.

**La sensibilité générale.** Le glosso-pharyngien n'a pas de territoire d'innervation cutanée; il innerve la muqueuse du nasopharynx, de la trompe d'Eustache, de la caisse du tympan, de l'oropharynx, de la région amygdalienne, du tiers postérieur de la langue et du sillon glosso-épiglottique; son territoire est situé entre ceux du V et du VII (nerfs des 1<sup>er</sup> et 2<sup>e</sup> arcs) et celui du X (nerf du 4<sup>e</sup> arc); le glosso-pharyngien est en effet le nerf du 3<sup>e</sup> arc (fig. 111).

*Le réflexe de la toux* produit par l'excitation de la membrane du tympan

et de la partie profonde du conduit auditif externe passe dans son arc afférent par la branche tympanique (nerf de Jacobson).

*Le réflexe nauséeux ou pharyngien* est le réflexe de défense provoqué par l'attouchement de la région pharyngée ou de la base de la langue. L'arc sensitif et l'arc moteur passent par le glosso-pharyngien et le pneumogastrique.

L'atteinte du glosso-pharyngien se manifeste soit par une névralgie, soit par des signes déficitaires.

1° La névralgie du glosso-pharyngien est caractérisée par des douleurs paroxystiques situées dans la région amygdalienne et la trompe d'Eustache, irradiées vers l'oreille (nerf de Jacobson), augmentées par la toux, la déglutition et le passage des aliments sur la base de la langue ou l'isthme du gosier (trigger zone ou zone « gachette »). La névralgie est généralement totale; parfois elle est partielle, telle est la névralgie tympanique du nerf de Jacobson. Les cas de névralgie sont traités, soit par infiltration du nerf dans la loge amygdalienne, soit par la section du nerf à sa sortie du crâne ou dans le crâne.

2° Le syndrome sensitif déficitaire du nerf se caractérise par une anesthésie du territoire du nerf, c'est-à-dire de l'amygdale, du pharynx, de la trompe d'Eustache, de la base de la langue, par une agnosie gustative du tiers postérieur de la langue et par l'abolition du réflexe nauséeux.

### 3° *Le rôle sensoriel.*

La sensibilité gustative du tiers postérieur de la langue et du sillon glosso-épiglottique est recueillie par le glosso-pharyngien. L'exploration de la gustation se fait en appliquant sur des points précis un coton imbibé d'une petite quantité de quinine (amer), de sucre, de sel; le glosso-pharyngien recueillerait particulièrement les saveurs amères (voir nerf facial, p. 134).

La diminution du goût s'appelle hypoguesie, l'abolition complète du goût aguesie. Elle est généralement partielle, localisée à l'un des territoires du glosso-pharyngien ou du lingual et est ignorée du sujet; elle est généralement la découverte d'un examen systématique. L'examen du goût doit toujours s'accompagner d'un examen de l'olfaction; certains sujets qui accusent une perte du goût n'ont en fait qu'une anosmie.

### 4° *Le rôle neurovégétatif.*

**Le rôle sécrétoire.** — Le glosso-pharyngien innerve la parotide. Les fibres sécrétrices suivent un trajet complexe : nerf de Jacobson, petit nerf pétreux profond, ganglion otique et nerf auriculo-temporal.

Le glosso-pharyngien intervient dans le réflexe salivaire postérieure ou réflexe salivaire de la mastication (v. p. 106, tableau V). Une irritation du plexus tympanique (nerf de Jacobson) par une lésion de l'oreille moyenne peut déterminer une augmentation de la salivation.

**Le rôle presso-régulateur.** — Le nerf du sinus carotidien de Hering est un nerf presso-récepteur. Il régularise la tension artérielle en transmettant les excitations



reçues par la région sensible carotidienne aux centres bulbaires. L'excitation du bout central du nerf entraîne bradycardie et hypotension; la section détermine au contraire tachycardie et élévation tensionnelle.

*Le réflexe carotidien* (épreuve de Tchernak) permet d'étudier la sensibilité sinu-carotidienne : la pression du bulbe carotidien détermine le ralentissement du cœur, la baisse de la tension artérielle. Un coup reçu dans la région de la fourche carotidienne peut déterminer un réflexe syncopal. Une hyper-réflexivité sinusale existe parfois, en particulier chez les sujets âgés. L'infiltration cocaïnique du sinus carotidien a, au contraire, un effet hypertenseur; on a proposé de la pratiquer dans les états de choc et de collapsus vasculaire.

Le glosso-pharyngien est rarement atteint seul; le plus souvent, il l'est en même temps que le X et le XI par des méningites basilaires, des tumeurs ou des fractures de la base du crâne. Le syndrome de Vernet (ou syndrome du trou déchiré postérieur) correspond à la paralysie des IX, X et XI<sup>e</sup> nerfs crâniens (voir pneumogastrique, p. 183).

## ABORD CHIRURGICAL

La section du glosso-pharyngien est réalisée soit dans les cas de névralgie essentielle du nerf, soit dans les cas de douleurs secondaires à des cancers du pharynx ou de l'amygdale.

1<sup>o</sup> La section endocrânienne se fait par voie occipitale (v. p. 112, fig. 82).

2<sup>o</sup> La section extra-crânienne est réalisée dans l'espace rétrostylien à la sortie du crâne.

L'incision longe le bord antérieur de la mastoïde et du sterno-cléido-mastoïdien. On a intérêt à agrandir la voie d'abord lorsque le muscle est volumineux et à abraser la pointe de la mastoïde si on veut sectionner le nerf à sa sortie du crâne avant la naissance de ses collatérales. Le pôle inférieur de la parotide est récliné en haut et en avant. On voit alors le spinal oblique en bas ou en arrière, l'artère occipitale qui peut être sacrifiée, la veine jugulaire interne et le pneumogastrique. Le nerf glosso-pharyngien est à la partie antérieure et interne de l'espace devant le pneumogastrique; il repose sur la carotide interne.

---



## CHAPITRE IX

# LE NERF PNEUMOGASTRIQUE

---

Le X<sup>e</sup> nerf crânien est un nerf mixte somatique et viscéral. Par ses fibres sensibles, il innerve une partie de la peau du conduit auditif externe et la muqueuse de la partie inférieure du pharynx et de tout le larynx. Par ses fibres motrices, il conduit l'influx volontaire destiné aux muscles du pharynx, du voile du palais et du larynx; à cette innervation participent aussi les nerfs voisins IX et XI. Par ses fibres neurovégétatives afférentes et efférentes, il innerve la trachée, les bronches et les poumons, le cœur et les gros vaisseaux, l'œsophage, l'estomac et les intestins. Le rôle végétatif du nerf l'emporte sur son rôle somatique. Le nom de pneumogastrique rappelle sa destinée essentiellement viscérale et deux de ses rôles principaux; celui de nerf vague par lequel on le désigne aussi exprime le caractère souvent flou et imprécis de son domaine et de ses fonctions.

Le pneumogastrique a un territoire très étendu : cou, thorax, abdomen; il prend part à la constitution de tous les plexus viscéraux, à l'exception du plexus hypogastrique.

Il présente deux portions distinctes : 1<sup>o</sup> Au-dessus des bronches, avant la naissance du récurrent, il est pair comme tous les nerfs crâniens; il est de nature à la fois neurosomatique et neurovégétative. 2<sup>o</sup> Au-dessous des bronches, après la naissance du récurrent, il cesse d'exister en tant que nerf crânien; il fait partie du système nerveux végétatif; il se dispose en plexus et ses fibres mélangées à celles du sympathique se rendent aux viscères abdominaux.

## DÉVELOPPEMENT

Le X est le nerf du 4<sup>e</sup> arc branchial.

La *partie motrice* du nerf fait partie des nerfs dorsaux qui se rendent aux muscles d'origine branchiale.

La *partie sensitive* du pneumogastrique dérive comme celle de tous les nerfs mixtes de la crête ganglionnaire crânienne. Le 4<sup>e</sup> tronçon s'unit à une placode ectodermique et donne les ganglions jugulaire et plexiforme.



Le territoire du nerf s'étend à des viscères qui, primitivement cervico-céphaliques, émigrent secondairement vers le tronc. Ce processus s'intègre dans la tendance générale des nerfs à étendre leur territoire vers le bas (Brachet).

La position du pneumogastrique est modifiée par la rotation de l'estomac : le nerf droit devient postérieur, le nerf gauche antérieur.

La récurrence et la différence d'origine du nerf laryngé inférieur est expliquée par l'embryologie.

Primitivement, les X descendent verticalement en dehors des arcs aortiques, et émettent sous le 6<sup>e</sup> arc le nerf laryngé inférieur qui se porte horizontalement vers le larynx.

La migration intrathoracique du cœur entraîne les arcs branchiaux; les nerfs laryngés inférieurs doivent alors prendre un trajet récurrent pour se porter vers le larynx cervical.

Des modifications surviennent dans le système des arcs branchiaux. Des deux côtés, le 5<sup>e</sup> arc disparaît. A droite, le 6<sup>e</sup> disparaît si bien que le récurrent droit s'enroule autour du 4<sup>e</sup> arc qui formera la sous-clavière. A gauche, le 6<sup>e</sup> persiste et forme en dedans l'artère pulmonaire, en dehors le canal de Botal, futur ligament artériel au-dessous duquel se réfléchit le récurrent gauche.

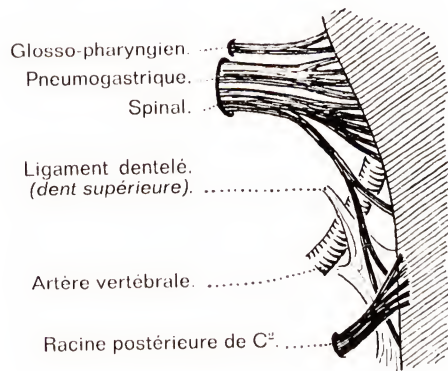

FIG. 112.

Les racines d'origine des  
9<sup>e</sup>, 10<sup>e</sup> et 11<sup>e</sup> nerfs crâ-  
niens (vue postérieure).

## DESCRIPTION

**L'émergence** du nerf se fait dans le sillon collatéral postérieur du bulbe, par 6 à 8 racines, convergeant les unes vers les autres et formant une série linéaire avec celles du IX situées au-dessus, celles du XI situées au-dessous (fig. 112).

**Le trajet.** — Le X traverse successivement : 1° La fosse postérieure; 2° Le trou déchiré postérieur; 3° Les trois étages du cou; 4° Les trois étages du thorax; 5° Il se termine dans l'abdomen.

**Les ganglions.** — Sur le trajet du pneumogastrique existe un double relais ganglionnaire. Le ganglion jugulaire, situé dans le trou déchiré postérieur, est

une petite masse grisâtre, haute de 5 mm. Le ganglion plexiforme, appelé ainsi en raison des nombreuses branches qui en partent, est situé dans l'espace rétro-stylien; il a la forme d'un fuseau de 2,5 cm de haut. Sur lui se termine la branche terminale interne du nerf spinal (fig. 113).

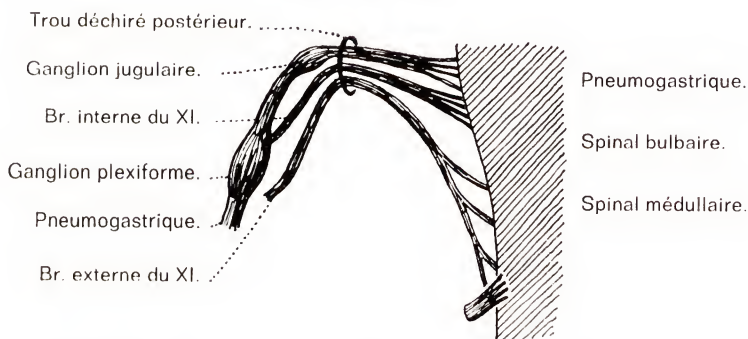

FIG. 113. — Les origines du pneumogastrique et du spinal.

## RAPPORTS

Dans ses premières portions le nerf a des rapports semblables à ceux du IX (v. p. 153).

### *1<sup>re</sup> Dans la fosse postérieure.*

Le X forme avec le IX et le XI le groupe des nerfs mixtes, qui se dirige en dehors et en avant, vers le trou déchiré postérieur. Ils ont chacun une gaine piaie propre et s'entourent d'un manchon arachnoïdien commun. Ils perforent la dure-mère par deux orifices, un pour le IX et un pour le X et le XI accolés.

En bas se trouvent le XII, l'artère vertébrale et le tubercule occipital du rebord du trou occipital sur lequel il repose; en haut et en avant, le paquet acoustico-facial se dirige vers le conduit auditif interne; en arrière, sont le cervelet représenté par le *flocculus* ou lobule du X et le plexus choroïde qui sort du recessus latéral du IV<sup>e</sup> ventricule. Au contact des radicules d'origine du X se dirigeant en arrière est l'artère cérébelleuse inférieure, branche de l'artère vertébrale.

### *2<sup>e</sup> Dans le trou déchiré postérieur.*

Cet orifice est une large fente oblique en arrière, en dehors, qui résulte de l'écartement de la suture pétro-occipitale. Il est divisé en trois compartiments : le X est dans le compartiment moyen avec le XI; dans l'antérieur, séparé du précédent par un pont fibreux, plus ou moins ossifié est le IX et le sinus pétreux infé-

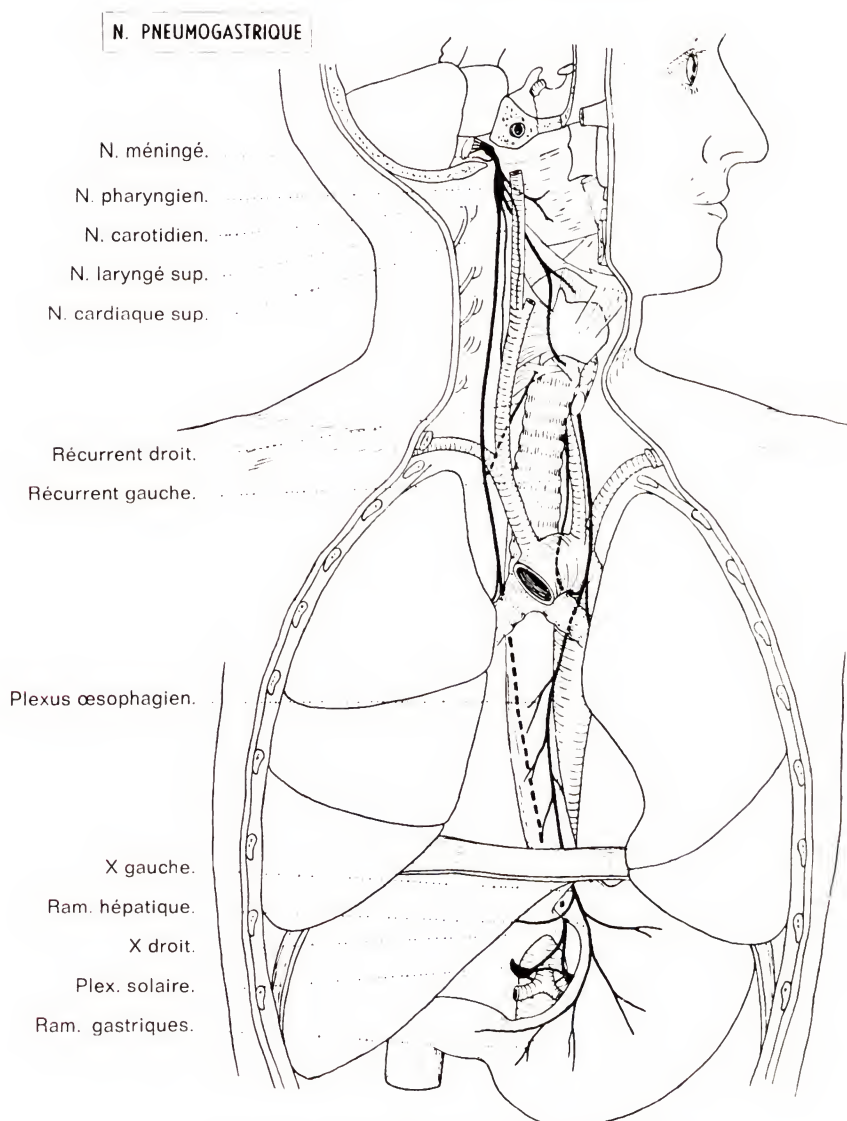

FIG. 114. — Le trajet du pneumogastrique.

rieur; dans le compartiment postérieur s'engage le sinus latéral auquel fait suite la jugulaire interne. A la sortie du trou déchiré, le sinus pétreux inférieur passe entre le IX et le X et va se jeter dans le golfe de la jugulaire interne (fig. 106).

### 3<sup>e</sup> Dans le cou.

**Dans l'espace rétrostylien.** — Les parois de l'espace. — Le X, représenté par le ganglion plexiforme, reste au centre de l'espace, à la différence du IX<sup>e</sup> qui se dirige vers la paroi antérieure, du XI<sup>e</sup> qui va vers l'externe, du XII<sup>e</sup> qui est postérieur.



**Le contenu.** — Le X est en rapport avec le paquet vasculo-nerveux du cou; il est contenu dans la gaine vasculaire; il descend dans l'angle dièdre ouvert en arrière, formé par l'accolement de la carotide interne et de la jugulaire interne. Le IX s'éloigne de plus en plus vers l'avant. Le XI accolé au X au sortir du trou

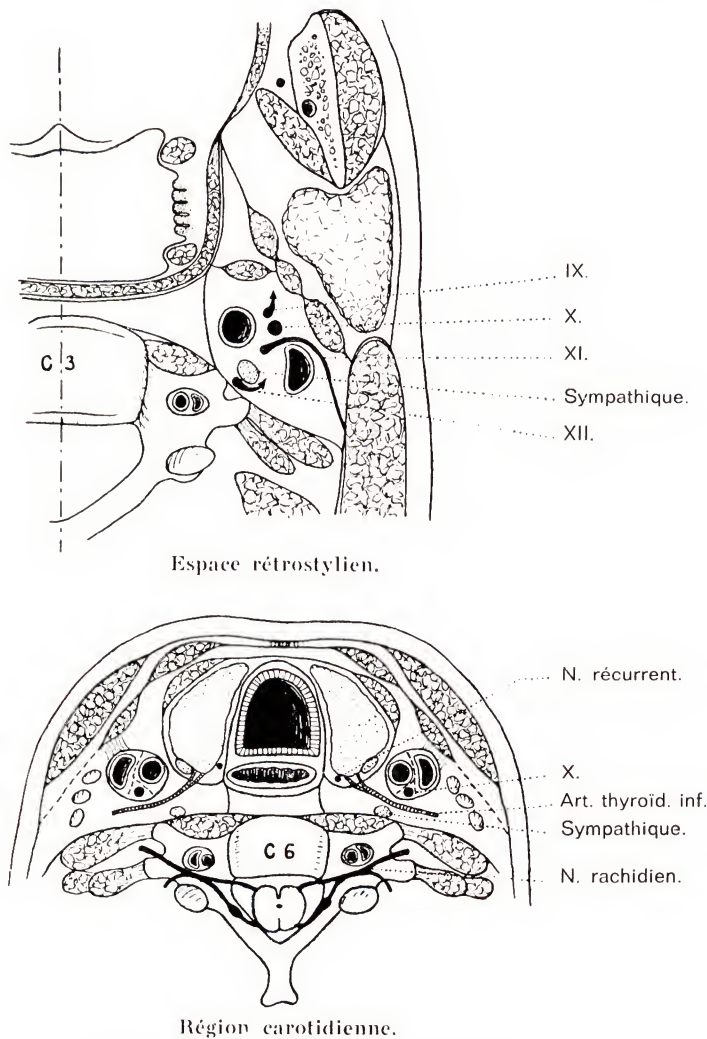

FIG. 115. — *Le pneumogastrique dans le cou.*

déchiré, lui envoie une importante anastomose qui constitue sa branche interne et part ensuite vers l'extérieur dans le sterno-cléido-mastoïdien. Le XII, situé d'abord en arrière et en dedans du X, se dirige ensuite en avant, traverse la gaine vasculaire commune, et passe entre la jugulaire interne située en dehors, la carotide interne et le X situés en dedans. Le ganglion sympathique cervical supérieur est en arrière du pneumogastrique et souvent accolé à lui; il se distingue du ganglion plexiforme du X car il est plus rose et plus volumineux.

**Dans la région carotidienne.** — **Les parois.** — Le X reste à distance des parois constituées en dehors par le sterno-cléido-mastoïdien, en dedans par le pharynx et l'œsophage, en arrière par les apophyses transverses cervicales et les muscles prévertébraux.

**Le contenu.** — Le X descend dans l'angle dièdre ouvert en arrière que forment accolés en canon de fusil les deux gros vaisseaux jugulaire interne d'une part, carotides interne et primitive d'autre part. Il est dans la gaine celluleuse qui entoure ces vaisseaux; avec lui se trouvent les nerfs carotidiens. En avant est la face postérieure des lobes thyroïdiens; en dehors, née du XII au point où il s'insinue entre les gros vaisseaux, est la branche descendante du XII qui va former avec la branche descendante du plexus cervical l'anse de l'hypoglosse; en arrière se trouvent la chaîne sympathique et l'artère thyroïdienne inférieure autour de laquelle le sympathique forme l'anse de Drobnik.

**Dans la base du cou** (ou orifice supérieur du thorax). A partir de ce point les rapports diffèrent avec le côté.

**Le X droit** est derrière le confluent veineux brachio-céphalique de Pirogoff constitué par les veines jugulaire interne et sous-clavière, en dedans du dôme pleural, en dehors de la carotide primitive et devant l'artère sous-clavière. Cette artère est entourée par trois anses nerveuses, qui sont, de dehors en dedans, l'anse sympathique de Vieussens, l'anastomose du phrénique au sympathique, le récurrent, qui, né du X, forme l'anse la plus interne.

**Le X gauche** est entouré de vaisseaux; il est derrière le confluent veineux brachio-céphalique; en dedans du dôme pleural, de l'artère sous-clavière (plus externe que la droite elle n'est pas croisée par le X), de l'anse de Vieussens et du phrénique; en dehors de la carotide primitive; devant le canal thoracique dont la crosse passe entre la carotide primitive et la vertébrale, et se termine dans l'angle du confluent veineux brachio-céphalique.

#### *1° Dans le thorax.*

Dans son trajet thoracique, le X abandonne la carotide primitive et devient satellite de l'œsophage.

**Le X droit, au-dessus du pédicule pulmonaire**, est situé derrière un double plan vasculaire fait du tronc veineux brachio-céphalique, de la veine cave supérieure et du tronc artériel brachio-céphalique; il s'éloigne du phrénique qui reste dans le médiastin antérieur; il est situé entre la plèvre médiastinale qui est en dehors, la trachée et les ganglions latéro-trachéaux qui sont en dedans. *Au niveau* du pédicule pulmonaire, le nerf est dans le médiastin postérieur; il passe derrière la bronche droite et les éléments du pédicule, entre le bord droit de l'œsophage situé en dedans et la crosse de l'azygos qui est en dehors. *Au-dessous* du pédicule pulmonaire, le nerf passe insensiblement derrière l'œsophage, se dissocie et forme

un plexus œsophagien à mailles très allongées. Il est devant l'azygos, le canal thoracique et l'aorte thoracique.

**Le X gauche, au-dessus du pédicule pulmonaire,** est derrière le tronc veineux brachio-céphalique et la carotide primitive, devant l'artère sous-clavière gauche et l'œsophage, en dehors de la trachée, en dedans de la plèvre médiastinale et du phrénique. **Au niveau du pédicule pulmonaire,** le X gauche passe devant la face antéro-latérale de la crosse aortique, puis derrière la bronche et les éléments du pédicule pulmonaire gauche; sa direction croise dans un plan sagittal celle du phrénique gauche qui, appliqué sur la plèvre médiastinale, passe devant le pédicule pulmonaire. **Au-dessous du pédicule pulmonaire,** le X se place sur la face antérieure de l'œsophage et se dissocie en plexus péri-œsophagien; il est derrière le péricarde et le cœur.

**La traversée du diaphragme.** — Les nerfs traversent le diaphragme par l'orifice œsophagien; le gauche est antérieur, le droit est postérieur à l'œsophage. Ils paraissent se reconstituer après s'être dissociés.

Dans la traversée diaphragmatique, les nerfs sont bloqués par les fibres conjonctives qui unissent intimement le diaphragme et la paroi musculaire de l'œsophage, alors qu'au contraire, au-dessus et au-dessous ils sont dans un tissu conjonctif lâche et leur dissection n'offre aucune difficulté.

FIG. 116. — *Le pneumogastrique dans le thorax.* 1, phrénique gauche; 2, pneumogastrique gauche; 3, récurrent gauche; 4, sympathique gauche; 5, phrénique droit; 6, pneumogastrique droit.



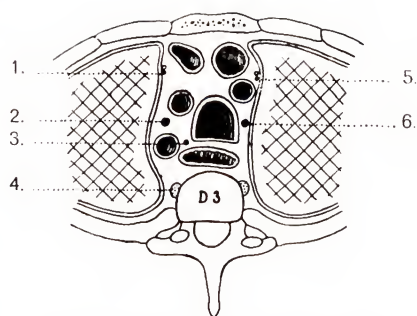

Etage supérieur du médiastin.



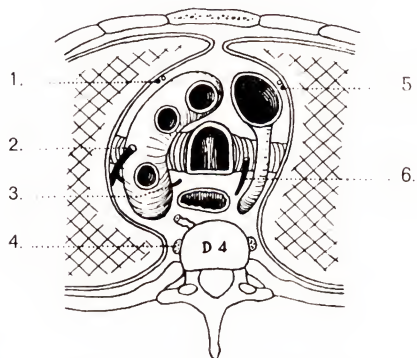

Etage moyen ou pédiculaire.



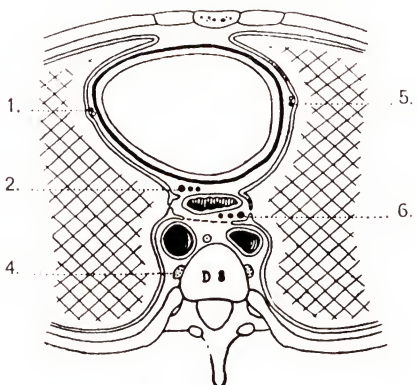

Etage inférieur du médiastin.

### 5° Dans l'abdomen.

**Le X droit** est sur la face postérieure du cardia, un peu à droite; il donne quatre ou cinq branches gastriques postérieures; il conserve son individualité de tronc plus longtemps que le gauche, et se dirige obliquement en bas, en arrière pour se terminer dans le plexus solaire.



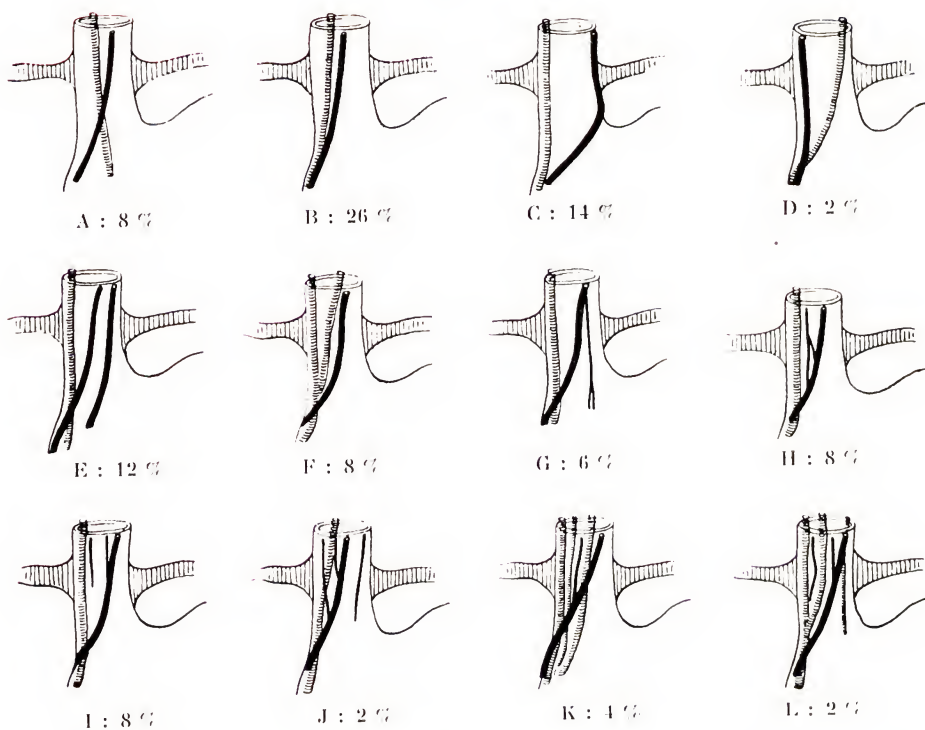

FIG. 117. — Types de distribution des troncs et branches du pneumogastrique autour de l'œsophage abdominal. (D'après VAN GEERTMOEN.)

Le **X gauche** descend en avant de la portion abdominale de l'œsophage, passe sur le bord droit du cardia, s'épanouit au niveau de la petite courbure de l'estomac en une sorte de lame nerveuse d'où partent les branches terminales gastriques et hépatiques.

## DISTRIBUTION

Rappelons qu'avant la naissance du nerf récurrent le neurogastrique est composé de fibres neurosomatiques et de fibres neurovégétatives, tandis qu'après le départ de ce nerf, il n'est plus constitué que par ces dernières fibres.

### 1<sup>re</sup> Les collatérales cervicales.

1<sup>re</sup> **Le rameau méningé** naît du ganglion jugulaire, remonte dans le trou déchiré postérieur, va à la dure-mère voisine du sinus latéral.

2<sup>re</sup> **Les nerfs pharyngiens** naissent de la partie supérieure et externe du ganglion plexiforme; dirigés obliquement en avant et en bas, ils passent en

dehors, puis en avant de la carotide interne; ils se terminent sur la paroi pharyngée par un certain nombre de filets.

*Le plexus pharyngien* résulte de la réunion de branches issues du IX, du X et du ganglion cervical supérieur du sympathique. Les mailles du plexus s'étalent entre la couche musculaire et l'aponévrose péripharyngienne. Il est formé : par une partie supérieure située sur le constricteur supérieur et où se rencontrent les branches des trois origines, une partie inférieure située sur le constricteur moyen à laquelle ne participe pas le IX. De ce plexus partent des filets qui innervent les muscles du pharynx et du voile et donne sa sensibilité à la muqueuse pharyngée. Les fibres fournies par le X viendraient du XI bulbaire (voir plus loin, p. 193, fig. 126).

*3° Le nerf intercarotidien*, souvent né du même tronc que les nerfs pharyngés, va au plexus intercarotidien et à la carotide interne (voir IX, p. 156).

*4° Le nerf laryngé supérieur* donne au larynx toute sa sensibilité et une partie de sa motricité.

**Trajet.** — Il naît de la face interne du pôle inférieur du ganglion plexiforme. Il décrit une courbe à concavité antérieure qui est la plus inférieure et la plus interne des courbes nerveuses dessinées de haut en bas par le lingual, le IX, le XII et le laryngé supérieur. Il traverse l'espace rétrostylien, la partie supérieure de la région carotidienne et se termine au voisinage de la grande corne de l'os hyoïde par bifurcation.

**Rapports.** — DANS L'ESPACE RÉTROSTYLIEN, il est oblique en bas, en dedans et passe derrière la carotide interne et devant le ganglion cervical supérieur du sympathique, le grand hypoglosse et les apophyses transverses des 2<sup>e</sup> et 3<sup>e</sup> vertèbres cervicales. Il se rapproche du pharynx.

— DANS LA RÉGION CAROTIDIENNE, il repose sur la paroi pharyngée. En dehors, divers plans le recouvrent : Un plan veineux formé par la jugulaire interne et le tronc veineux thyro-linguo-facial. Un plan nerveux : la courbe du XII qui se relève vers la région sus-hyoïdienne; celle du laryngé supérieur descend au contraire vers la région sous-hyoïdienne et l'os hyoïde va les séparer. Un plan artériel, formé par la carotide interne, la carotide externe et ses premières collatérales.

Le XII, la jugulaire, le tronc thyro-linguo-facial délimitent le triangle de Farabeuf dans lequel se projettent les carotides et plus profondément le nerf laryngé supérieur.

AU NIVEAU DE SA TERMINAISON, le nerf est rejoint par son artère satellite, l'artère thyroïdienne supérieure née de la carotide externe; elle se porte d'abord en avant, puis se coude pour redescendre verticale, vers le pôle supérieur du lobe du corps thyroïde.

**Les collatérales.** — 1° L'anastomose au plexus pharyngé et au ganglion sympathique cervical supérieur (plexus thyroïdien supérieur de Garnier et Villemain); 2° Les filets descendants sur la face postérieure des carotides destinés au corpuscule rétrocarotidien, à l'œsophage et au corps thyroïde; 3° Un nerf cardiaque inconstant.

**Les terminales.** — Un peu en arrière de la grande corne de l'os hyoïde, le tronc nerveux se bifurque :

1° LA BRANCHE LARYNGÉE SUPÉRIEURE OU INTERNE, la plus volumineuse, contient uniquement des fibres sensitives.

— Dans la région hyo-thyroïdienne latérale (partie chirurgicale du trajet), le nerf répond : *En dehors* : 1° au peaucier du cou, aux aponévroses cervicales superficielle et moyenne; les muscles omo-hyoïdien et thyro-hyoïdien sont plus antérieurs; 2° à la crosse de la thyroïdienne supérieure qui l'affleure par sa convexité et émet l'artère laryngée supérieure qui reste sous-jacente au nerf; 3° à la veine thyroïdienne supérieure qui collecte la veine laryngée supérieure et croise le nerf pour aller dans le tronc veineux thyro-linguo-pharyngo-facial. *En dedans*, le nerf repose sur la membrane hyo-thyroïdienne. Il la traverse par un orifice situé dans sa moitié inférieure, à 2,5 cm de la ligne médiane, à 1 cm en avant de la corne supérieure du cartilage thyroïde. Nerfs et vaisseaux laryngés supérieurs traversent généralement la membrane par deux orifices séparés.

— La membrane hyo-thyroïdienne traversée, le nerf arrive sous la muqueuse qui tapisse le fond des gouttières laryngées (ou « sinus piriforme »); il soulève la muqueuse (pli laryngé de Hyrtl) et disperse ses branches terminales.

Il donne : 1° Des filets supérieurs, les uns *épiglottiques*, nombreux et grêles pour les faces antérieure et postérieure de la muqueuse de ce cartilage; les autres, *lingaux*, se distribuent à une petite surface (1 cm de côté), de la muqueuse de la partie médiane de la base de la langue; ce territoire lingual fait suite à celui du glosso-pharyngien avec lequel le laryngé s'anastomose.

2° Des filets inférieurs, les uns *laryngés* pour la muqueuse de la portion sus-glottique du larynx; l'innervation de la muqueuse des cordes vocales supérieures est très riche; les autres *pharyngés* pour la muqueuse qui tapisse la face postérieure des cartilages arythénoïde et cricoïde.

3° Un filet anastomotique au récurrent forme l'anse de Galien.

2° LA BRANCHE LARYNGÉE INFÉRIEURE OU EXTERNE contient surtout des fibres motrices.

Elle descend verticalement et répond *en dehors* aux muscles sous-hyoïdiens, sterno-thyroïdien et omo-hyoïdien engainés dans l'aponévrose cervicale moyenne, à l'artère thyroïdienne supérieure, à sa veine satellite et au lobe latéral du corps thyroïde. *En dedans* elle chemine sur la paroi pharyngée constituée par les constricteurs moyen et inférieur et le bord postérieur du cartilage thyroïde qu'elle croise vers son milieu.

Elle donne : *Des collatérales* : 1 à 2 filets anastomotiques avec le nerf cardiaque supérieur du sympathique forment le plexus laryngé de Haller; quelques filets vont au corps thyroïde et au constricteur inférieur. *Des terminales* : 1° Filets moteurs pour le crico-thyroïdien; 2° Un filet sensitif perfore la membrane crico-thyroïdienne sur la ligne médiane et va se distribuer à la portion sous-glottique de la muqueuse laryngée.

5° **Le nerf cardiaque supérieur.** — Le nerf pneumogastrique fournit trois nerfs cardiaques : le nerf cardiaque supérieur vient de la portion cervicale du X, le moyen du récurrent, l'inférieur de la portion thoracique du nerf.

Le nerf cardiaque supérieur (2 ou 3) naît un peu au-dessous du ganglion plexiforme; il chemine en arrière du plan veineux, en avant du plan artériel



représenté à gauche par la carotide primitive et à droite par le tronc brachio-céphalique. En cours de route, il s'anastomose avec les nerfs cardiaques du sympathique situés plus en dedans. Il se termine dans le plexus cardiaque après être passé à droite comme à gauche sur la face antérieure de l'aorte.

**6° Le nerf laryngé inférieur ou récurrent.** — Ce nerf est purement moteur; il innerve tous les muscles du larynx, sauf le crico-thyroïdien innervé par le

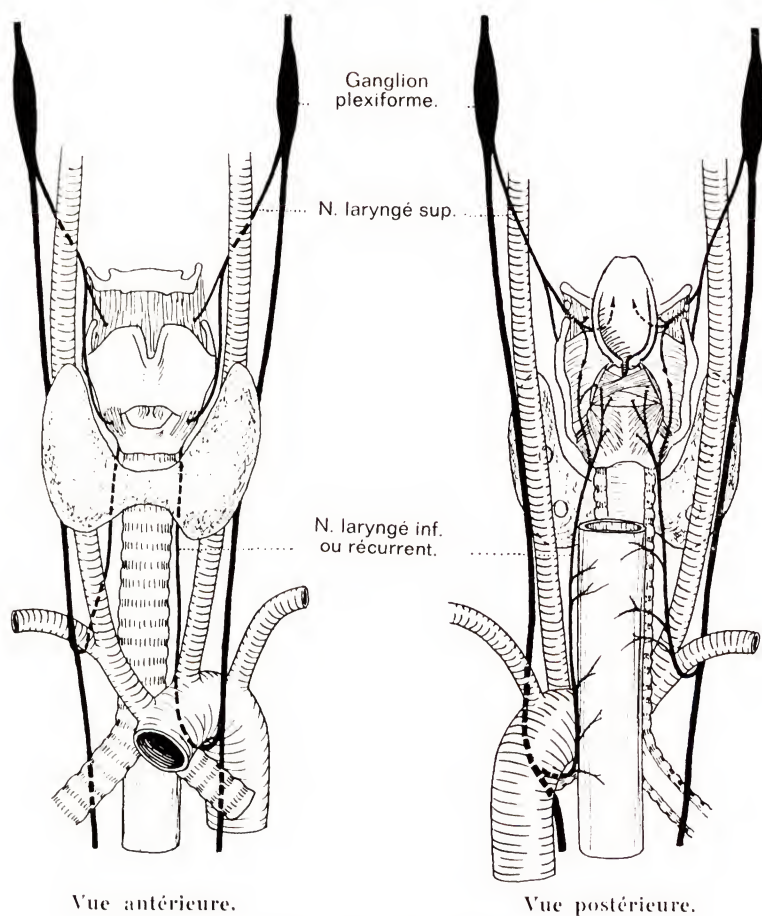

FIG. 118. — Les nerfs laryngés.

nerf laryngé supérieur. Il décrit dès son origine une courbe autour d'une crosse artérielle, le nerf droit autour de la sous-clavière, le gauche autour de l'aorte; il monte ensuite verticalement vers le pharynx par un trajet récurrent.

**Le récurrent droit** est uniquement cervical et donc plus court que le gauche. Il forme d'abord une courbe à concavité supérieure sous la sous-clavière et monte ensuite dans la région latéro-trachéo-œsophagienne, dans la loge thyroïdienne; il se termine sur la face postérieure du larynx.

L'ORIGINE du nerf est située dans une région profonde derrière le plan ostéo-musculaire antérieur et le confluent veineux brachio-céphalique qui reçoit sur sa face postérieure les veines vertébrale et jugulaire postérieure, juste en dehors du récurrent; le nerf est en dedans de la bifurcation du tronc artériel brachio-céphalique; il se dirige en arrière en s'insinuant entre la portion intrascapulaire de la sous-clavière et le dôme pleuro-pulmonaire (troubles laryngés au cours des pachy-pleurites du dôme pleural droit). Autour de l'artère sous-clavière et situées en dehors sont deux autres anses nerveuses : l'anse de Vieussens du sympathique qui unit les ganglions intermédiaire et stellaire, l'anastomose du phrénique au ganglion stellaire.

LA PORTION LATÉRO-TRACHÉALE. — Le nerf répond au bord droit de la trachée, puis de l'œsophage. Il est accompagné d'une chaîne ganglionnaire dite récurrentielle (compression possible par des adénopathies). En avant est la carotide primitive. En arrière est la chaîne sympathique contenue dans une gaine celluleuse.

DANS LA LOGE THYRÔIDIENNE. — Le nerf répond en dedans à la trachée, au cartilage cricoïde et en avant à la partie postérieure de la face interne des lobes du corps thyroïde. La parathyroïde inférieure est située au-dessus du pôle inférieur du lobe latéral et à 1 à 2 cm en dehors du nerf (Hovelacque). En arrière, l'artère thyroïdienne inférieure représente un rapport capital : son trajet permet de lui décrire un premier segment vertical préscapulaire, un deuxième horizontal situé en général à 1 cm au-dessous du tubercule de Chassaignac, entre la carotide primitive et la vertébrale et dans l'anse sympathique de Drobniak, un troisième dirigé en bas, en avant vers le pôle inférieur du lobe thyroïdien. A droite, le nerf plus antérieur et plus externe croise le plus souvent la face externe de l'artère thyroïdienne inférieure avant sa terminaison tandis qu'à gauche, plus postérieur et plus interne, il est le plus souvent entre ses branches terminales (Jaboulay et Villard, 1893).

LA PORTION LARYNGÉE. — Au niveau du cartilage cricoïde, le nerf s'engage sous le bord inférieur du muscle constricteur inférieur du pharynx et apparaît dans le larynx à l'extrémité inférieure de la gouttière crico-thyroïdienne. Il répond en arrière à la muqueuse, en dehors à la plaque latérale du cartilage thyroïde, en dedans à la face latérale du chaton cricoïdien. Il est accompagné par la portion initiale de la chaîne récurrentielle et l'artère laryngée inférieure, née d'une des branches de la thyroïdienne inférieure.

**Le récurrent gauche** est nettement plus long; il se détache dans le thorax, au moment où le pneumogastrique gauche croise la face antéro-latérale gauche de la crosse aortique. Son trajet présente une portion intrathoracique qui est d'abord sous la crosse aortique, puis dans le médiastin postérieur, et une portion cervicale, comparable à celle du récurrent droit.

L'ANSE D'ORIGINE DU RÉCURRENT gauche est située en plein médiastin antérieur. Par sa concavité elle répond à la face inférieure de la crosse aortique, ou plus exactement au point d'insertion sur elle du ligament de Botal, tendu de l'origine de l'artère pulmonaire gauche à la crosse aortique. Par sa convexité elle répond à l'espace quadrilatère de Wrisberg, limité en haut et à droite par la

crosse aortique, à gauche par le ligament de Botal, en bas par la bifurcation de l'artère pulmonaire et dans lequel se trouve le plexus cardiaque superficiel avec le ganglion de Wrisberg. La bronche gauche née presque horizontalement de la bifurcation trachéale forme le fond de l'espace; en avant d'elle sont les ganglions prétrachéobronchiques gauches. La pathologie du récurrent gauche dans cette portion est dominée par ses rapports avec la crosse aortique et avec les ganglions : anévrysme aortique et adénopathies médiastinales peuvent être à l'origine de paralysie récurrentielle.

**DANS LE MÉDIASTIN POSTÉRIEUR.** — Accompagné par la chaîne récurrentielle, le nerf se place dans le dièdre trachéo-œsophagien, à l'intérieur de la gaine viscérale. En avant, est le tronc veineux brachio-céphalique gauche; en dedans la trachée; en arrière sont la face antérieure et le bord gauche de l'œsophage et le canal thoracique; en dehors se trouvent deux gros vaisseaux : la carotide primitive gauche (latéro-trachéale), la sous-clavière gauche (latéro-œsophagienne) et deux nerfs verticaux : le pneumogastrique oblique en bas, en arrière, situé sur la face interne de la carotide primitive, le phrénique plus antérieur et plus externe oblique en bas, en avant, et plaqué contre la plèvre médiastinale.

**LA BASE DU COU.** — Le nerf est plus interne qu'à droite. En avant se trouvent le confluent veineux brachio-céphalique et la carotide primitive, en dehors le dôme pleural, l'artère sous-clavière et le canal thoracique dont la crosse s'insinue entre carotide primitive et vertébrale. En dedans, le nerf est au contact du plan viscéral trachéo-œsophagien.

**DANS LA LOGE THYROÏDIENNE.** — Le nerf est plus externe et plus postérieur qu'à droite, il est plus souvent en rapport avec les branches terminales de la thyroïdienne inférieure qu'avec son tronc.

**LA PORTION LARYNGÉE** a les mêmes rapports qu'à droite.

**Les collatérales.** 1° Les nerfs cardiaques moyens (2 à 4) naissent près de l'origine du nerf. A droite, ils sont longs, cheminent derrière le tronc artériel brachio-céphalique et gagnent le plexus cardiaque profond. A gauche, ils sont courts et gagnent tout de suite le plexus cardiaque superficiel. 2° Des rameaux œsophagiens, trachéaux et musculaires pour le constricteur inférieur du pharynx sont constants.

**Les terminales.** Le nerf se termine le plus souvent par deux branches. Une terminale postérieure donne : 1° Une anastomose avec le laryngé supérieur (anse de Galien) qui monte sous la muqueuse sur la face postérieure du crico-aryténoïdien postérieur; 2° Le nerf du crico-aryténoïdien postérieur (dilataleur des cordes vocales); 3° Le nerf de l'inter-aryténoïdien (constricteur des cordes vocales) atteint la face postérieure du muscle. Une terminale antérieure donne : 1° Le nerf du crico-aryténoïdien latéral (constricteur); 2° Le nerf des thyro-aryténoïdien interne et externe (constricteur).

Signalons que d'après Exner, le nerf laryngé supérieur apporterait des fibres motrices à d'autres muscles que le crico-thyroïdien antérieur, et que le récurrent aurait un rôle sensitif dans la région sous-glottique. G. Winckler a insisté sur l'existence de fibres sensitives proprioceptives dans les nerfs destinés aux muscles du larynx.



L'ORIGINE du nerf est située dans une région profonde derrière le plan ostéo-musculaire antérieur et le confluent veineux brachio-céphalique qui reçoit sur sa face postérieure les veines vertébrale et jugulaire postérieure, juste en dehors du récurrent; le nerf est en dedans de la bifurcation du tronc artériel brachio-céphalique; il se dirige en arrière en s'insinuant entre la portion intrascapulaire de la sous-clavière et le dôme pleuro-pulmonaire (troubles laryngés au cours des pachy-pleurites du dôme pleural droit). Autour de l'artère sous-clavière et situées en dehors sont deux autres anses nerveuses : l'anse de Vieussens du sympathique qui unit les ganglions intermédiaire et stellaire, l'anastomose du phrénique au ganglion stellaire.

LA PORTION LATÉRO-TRACHÉALE. — Le nerf répond au bord droit de la trachée, puis de l'œsophage. Il est accompagné d'une chaîne ganglionnaire dite récurrentielle (compression possible par des adénopathies). En avant est la carotide primitive. En arrière est la chaîne sympathique contenue dans une gaine celluleuse.

DANS LA LOGE THYROÏDIENNE. — Le nerf répond en dedans à la trachée, au cartilage cricoïde et en avant à la partie postérieure de la face interne des lobes du corps thyroïde. La parathyroïde inférieure est située au-dessus du pôle inférieur du lobe latéral et à 1 à 2 cm en dehors du nerf (Hovelacque). En arrière, l'artère thyroïdienne inférieure représente un rapport capital : son trajet permet de lui décrire un premier segment vertical préscapulaire, un deuxième horizontal situé en général à 1 cm au-dessous du tubercule de Chassaignac, entre la carotide primitive et la vertébrale et dans l'anse sympathique de Drobnick, un troisième dirigé en bas, en avant vers le pôle inférieur du lobe thyroïdien. A droite, le nerf plus antérieur et plus externe croise le plus souvent la face externe de l'artère thyroïdienne inférieure avant sa terminaison tandis qu'à gauche, plus postérieur et plus interne, il est le plus souvent entre ses branches terminales (Jaboulay et Villard, 1893).

LA PORTION LARYNGÉE. — Au niveau du cartilage cricoïde, le nerf s'engage sous le bord inférieur du muscle constricteur inférieur du pharynx et apparaît dans le larynx à l'extrémité inférieure de la gouttière crico-thyroïdienne. Il répond en arrière à la muqueuse, en dehors à la plaque latérale du cartilage thyroïde, en dedans à la face latérale du chalon cricoïdien. Il est accompagné par la portion initiale de la chaîne récurrentielle et l'artère laryngée inférieure, née d'une des branches de la thyroïdienne inférieure.

Le récurrent gauche est nettement plus long; il se détache dans le thorax, au moment où le pneumogastrique gauche croise la face antéro-latérale gauche de la crosse aortique. Son trajet présente une portion intrathoracique qui est d'abord sous la crosse aortique, puis dans le médiastin postérieur, et une portion cervicale, comparable à celle du récurrent droit.

L'ANSE D'ORIGINE DU RÉCURRENT gauche est située en plein médiastin antérieur. Par sa concavité elle répond à la face inférieure de la crosse aortique, ou plus exactement au point d'insertion sur elle du ligament de Botal, tendu de l'origine de l'artère pulmonaire gauche à la crosse aortique. Par sa convexité elle répond à l'espace quadrilatère de Wrisberg, limité en haut et à droite par la

crosse aortique, à gauche par le ligament de Botal, en bas par la bifurcation de l'artère pulmonaire et dans lequel se trouve le plexus cardiaque superficiel avec le ganglion de Wrisberg. La bronche gauche née presque horizontalement de la bifurcation trachéale forme le fond de l'espace; en avant d'elle sont les ganglions prétrachéobronchiques gauches. La pathologie du récurrent gauche dans cette portion est dominée par ses rapports avec la crosse aortique et avec les ganglions : anévrysme aortique et adénopathies médiastinales peuvent être à l'origine de paralysie récurrentielle.

**DANS LE MÉDIASTIN POSTÉRIEUR.** — Accompagné par la chaîne récurrentielle, le nerf se place dans le dièdre trachéo-œsophagien, à l'intérieur de la gaine viscérale. En avant, est le tronc veineux brachio-céphalique gauche; en dedans la trachée; en arrière sont la face antérieure et le bord gauche de l'œsophage et le canal thoracique; en dehors se trouvent deux gros vaisseaux : la carotide primitive gauche (latéro-trachéale), la sous-clavière gauche (latéro-œsophagienne) et deux nerfs verticaux : le pneumogastrique oblique en bas, en arrière, situé sur la face interne de la carotide primitive, le phrénique plus antérieur et plus externe oblique en bas, en avant, et plaqué contre la plèvre médiastinale.

**LA BASE DU COU.** — Le nerf est plus interne qu'à droite. En avant se trouvent le confluent veineux brachio-céphalique et la carotide primitive, en dehors le dôme pleural, l'artère sous-clavière et le canal thoracique dont la crosse s'insinue entre carotide primitive et vertébrale. En dedans, le nerf est au contact du plan viscéral trachéo-œsophagien.

**DANS LA LOGE THYROÏDIENNE.** — Le nerf est plus externe et plus postérieur qu'à droite, il est plus souvent en rapport avec les branches terminales de la thyroïdienne inférieure qu'avec son tronc.

**LA PORTION LARYNGÉE** a les mêmes rapports qu'à droite.

**Les collatérales.** 1° Les nerfs cardiaques moyens (2 à 4) naissent près de l'origine du nerf. A droite, ils sont longs, cheminent derrière le tronc artériel brachio-céphalique et gagnent le plexus cardiaque profond. A gauche, ils sont courts et gagnent tout de suite le plexus cardiaque superficiel. 2° Des rameaux œsophagiens, trachéaux et musculaires pour le constricteur inférieur du pharynx sont constants.

**Les terminales.** Le nerf se termine le plus souvent par deux branches. Une terminale postérieure donne : 1° Une anastomose avec le laryngé supérieur (anse de Galien) qui monte sous la muqueuse sur la face postérieure du crico-aryténoïdien postérieur; 2° Le nerf du crico-aryténoïdien postérieur (dilatateur des cordes vocales); 3° Le nerf de l'inter-aryténoïdien (constricteur des cordes vocales) atteint la face postérieure du muscle. Une terminale antérieure donne : 1° Le nerf du crico-aryténoïdien latéral (constricteur); 2° Le nerf des thyro-aryténoïdien interne et externe (constricteur).

Signalons que d'après Exner, le nerf laryngé supérieur apporterait des fibres motrices à d'autres muscles que le crico-thyroïdien antérieur, et que le récurrent aurait un rôle sensitif dans la région sous-glottique. G. Winekler a insisté sur l'existence de fibres sensitives proprioceptives dans les nerfs destinés aux muscles du larynx.

### 2° Les collatérales thoraciques.

1° Les nerfs cardiaques inférieurs (souvent fusionnés avec les nerfs moyens) se terminent à droite comme le groupe moyen sur la face postérieure des oreillettes et, à gauche, en avant de l'artère pulmonaire gauche.

2° Les nerfs trachéaux viennent à gauche du récurrent, à droite de la partie supérieure du X thoracique.

3° Les nerfs pulmonaires : au moment où ils croisent la face postérieure des bronches, les pneumogastriques donnent un grand nombre de rameaux qui s'anastomosent entre eux et avec les rameaux sympathiques pour constituer les *plexus broncho-pulmonaires* (v. p. 460). Il y a un plexus droit et un gauche, mais chaque plexus est uni sur la ligne médiane à celui du côté opposé par des anastomoses transversales. De chaque plexus s'échappent des nerfs trachéaux, œsophagiens, péricardiques, pulmonaires.

Hovelacque distingue : 1° Les nerfs pulmonaires antérieurs qui vont sur la face antérieur du pédicule pulmonaire; 2° Les nerfs broncho-pulmonaires qui naissent de la portion rétrobronchique du X, vont sur la face postérieure des bronches et s'anastomosent avec les filets sympathiques qui accompagnent les artères bronchiques.

4° Les nerfs œsophagiens viennent à droite de la portion sus-bronchique du X droit et des deux côtés de la portion sous-bronchique des deux X; les deux nerfs s'anastomosent largement en plexus autour de l'œsophage; ils sont parfois difficiles à individualiser.

### 3° Les collatérales abdominales.

*La conception classique.* — Le X droit et le X gauche se comportent différemment :

**Le X gauche antérieur** s'épanouit en une lame fibreuse étalée, blanchâtre, d'où partent :

1° Des rameaux gastriques antérieurs émanés du bord gauche de cette lame au nombre de 4 à 6, étagés presque parallèlement, sans anastomose; le dernier, le plus volumineux, est le nerf principal antérieur de la petite courbure de Latarjet; il se termine devant le pylore dans l'angle de la petite courbure.

2° Des rameaux hépatiques (3 à 4) se rendent transversalement du cardia à l'extrémité supérieure du pédicule hépatique à l'intérieur du petit épiploon : c'est le nerf gastro-hépatique de Latarjet et Bonnet.

**Le X droit postérieur** distribue :

1° Des rameaux gastriques postérieurs, étagés et plaqués sur la face postérieure de l'estomac. Comme le rameau antérieur, il donne le nerf principal postérieur de la petite courbure de Latarjet, puis une série de branches qui viennent quelquefois d'un tronc commun.



2° Une branche importante va à la partie interne du ganglion semi-lunaire droit et forme, avec le grand splanchnique, l'anse mémorable de Wrisberg.

3° Une moins volumineuse se jette sur le pôle interne du ganglion semi-lunaire gauche et constitue l'anse analogue gauche.

4° Plusieurs filets se jettent sur les plexus coronaire stomachique, cœliaque et mésentérique supérieur.

**La conception du X abdominal de Delmas et Laux.** — Au-dessus des bronches, le X est un nerf pair comme les autres nerfs crâniens. Au-dessous, les deux nerfs se fusionnent en plexus puis en un tronc impair médian qui se concentre derrière le cardia. Véritable nerf axial du tube digestif, c'est le tronc pneumogastrique abdominal de Delmas et Laux (ancien X droit des anciens auteurs) dont tous les autres nerfs ne sont que des collatérales. Il descend devant l'aorte, entoure l'émergence du tronc cœliaque d'un laeis nerveux plus important à gauche, passe à gauche de l'artère mésentérique supérieure, et descend jusqu'à l'artère mésentérique inférieure. Il réunit en somme les trois pédicules vasculaires des viscères abdominaux et il représente l'apport parasympathique aux plexus solaire, mésentérique supérieur et mésentérique inférieur.

Il donne : 1° Le nerf gastro-hépatique antérieur (ancien X gauche) qui distribue des rameaux à la face antérieure de l'estomac et au pédicule hépato-pylorique; des nerfs hépatiques ascendants suivent l'artère hépatique; des nerfs pyloriques descendent suivent l'artère pylorique.

2° Les nerfs gastriques postérieurs pour la face postérieure de l'estomac.

3° Quelques filets hépatiques directs passent derrière la veine porte (nerfs postérieurs du foie).

4° Des branches solaires vont aux pôles internes des deux ganglions semi-lunaires.

5° Des nerfs spléniques vont au corps du pancréas et constituent autour de l'artère splénique un plexus péri-artériel qui va au hile de la rate.

6° Des rameaux duodénaux viennent des nerfs pyloriques, des nerfs mésentériques supérieurs, mais aussi directement du nerf à la face postérieure de la partie moyenne du duodénum.

7° Des rameaux issus du plexus mésentérique supérieur sont destinés à l'intestin grêle et au côlon ascendant.

8° Des rameaux issus du plexus de la mésentérique inférieure vont au côlon descendant et à la partie terminale du tube digestif.

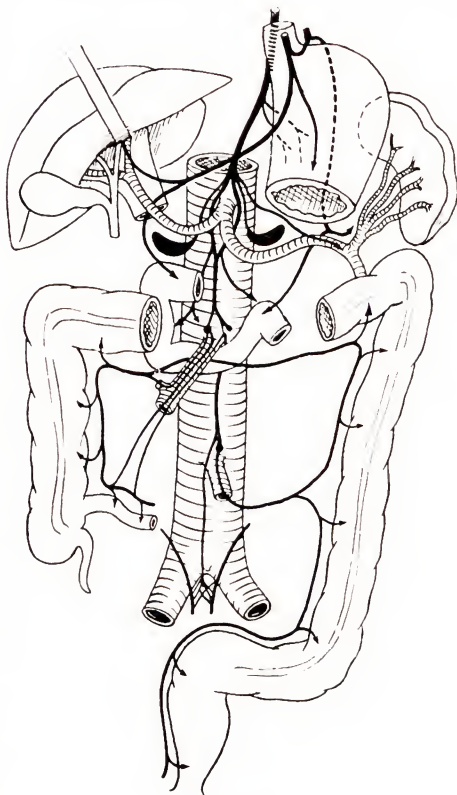

FIG. 119.  
Le pneumogastrique abdominal.  
(D'après DELMAS et LAUX.)

*4<sup>e</sup> Les anastomoses.*

Elles sont surtout situées dans l'espace rétrostylien.

**Avec le facial.** — Le rameau auriculaire du vague (rameau de la fosse jugulaire) va du ganglion jugulaire à l'aqueduc de Fallope où il s'anastomose temporairement au VII; il sort du crâne par un petit canal situé en avant de la mastoïde (*canalicus mastoïdeus*); il s'anastomose au nerf auriculaire postérieur et se distribue à la face postérieure du pavillon de l'oreille et à la paroi postéro-inférieure du conduit auditif externe (fig. 91, p. 125).

**Avec le glosso-pharyngien :** Une anastomose grêle va au ganglion d'Andersch.

**Avec le spinal :** La branche interne du XI va dans le ganglion plexiforme (v. p. 193).

**Avec le grand hypoglosse :** L'anastomose naît du ganglion plexiforme.

**Avec le sympathique** les anastomoses sont très nombreuses : Deux ou trois filets unissent le ganglion plexiforme au ganglion cervical supérieur. De nombreuses anastomoses s'établissent au niveau de divers plexus viscéraux prévertébraux (v. p. 424).

## SYSTÉMATISATION

*1<sup>re</sup> Le pneumogastrique moteur.*

**Les connexions centrales.** — Les fibres corticales naissent du pied de la circonvolution frontale ascendante où se trouvent les centres du larynx et du pharynx voisins du centre masticateur. De là, elles cheminent dans le faisceau géniculé et croisent la ligne médiane avant d'atteindre le noyau.

Des connexions réflexes diverses s'établissent avec la voie sensitive centrale, les noyaux sensitifs du V et du X, la substance réticulée, etc.

Le noyau moteur correspond à la portion inférieure du noyau ambigu des classiques; il est aussi appelé noyau ventral du pneumogastrique, car il est le plus antérieur des noyaux du X. Il prolonge la tête de la corne antérieure de la moelle. Il est constitué par de grosses cellules multipolaires. Il forme une épaisse colonne cellulaire effilée aux extrémités et située en pleine substance réticulée. En avant est l'olive bulbaire; en dehors sont le noyau sensitif du V et le pédoncule cérébelleux inférieur; en dedans la racine du XII et le ruban de Reil; en arrière le noyau dorsal du X et le noyau du faisceau solitaire.

Les classiques font du noyau ambigu un noyau commun au IX, au X et au XI bulbaire. Brain admet l'existence dans le noyau ambigu de centres superposés correspondant de haut en bas à la motricité du pharynx, du voile du palais et du larynx.

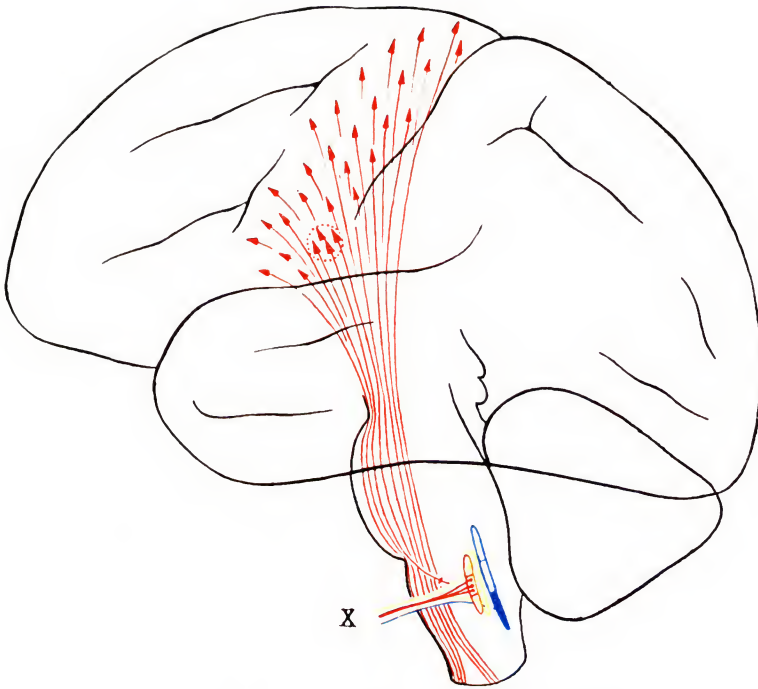

FIG. 120. — Les noyaux du pneumogastrique.  
 En rouge, noyau ambigu. En bleu, noyau du faisceau solitaire.  
 En jaune, noyau vago-spinal.

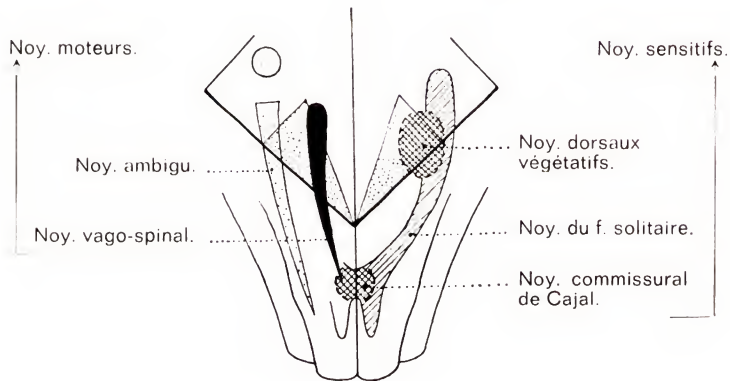

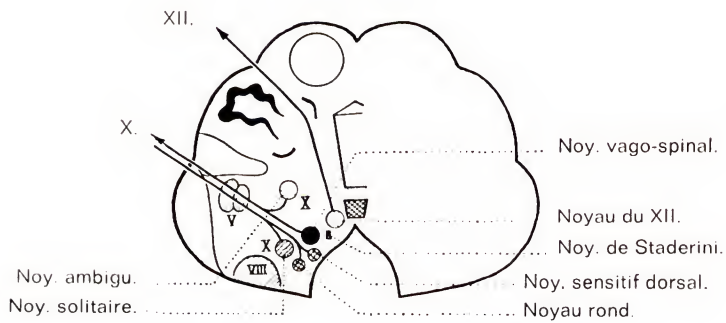

FIG. 121. — Les noyaux du pneumogastrique.  
 (D'après LHERMITTE, MASQUIN et TRELLES, légèrement modifié.)



D'après Winckler et les auteurs modernes, l'ambigu est réservé au IX et au X et le XI bulbaire vient de la partie inférieure du noyau dorsal du X qu'on appelle encore noyau vago-spinal. On a beaucoup discuté de la signification de ce noyau très complexe. On admet maintenant qu'il est le centre des mouvements du larynx, qu'il est à la fois somato-moteur et viscéro-moteur puisqu'il innerve les muscles striés du larynx qui agissent soit comme muscles volontaires (muscles vocaux), soit comme muscles végétatifs (muscles respiratoires). Ainsi se trouvent dissociés dans le noyau dorsal du X le noyau végétatif du X et le noyau bulbaire du XI. Il faut donc distinguer le noyau ambigu ou noyau pharyngé du IX et du X et le noyau laryngé du XI bulbaire.

**Les fibres radiculaires.** — Les cylindraxes se collectent en petits faisceaux sur la face postérieure du noyau et se dirigent d'abord vers le plancher du IV<sup>e</sup> ventricule, puis arrivés à proximité du faisceau solitaire se recourbent à angle aigu, s'accrochent aux autres fibres du X et se dirigent vers le sillon latéral du bulbe, comme le font au-dessus les fibres du IX et au-dessous celles du XI.

### 2<sup>e</sup> Le pneumogastrique sensitif.

**Les fibres radiculaires** prennent origine dans les cellules unipolaires en T des ganglions jugulaire et plexiforme; ce dernier représenterait, selon Molhant, le centre des fibres de la sensibilité végétative. Une fois rentrées dans le névraxe, elles se divisent en deux branches : une ascendante, et une descendante beaucoup plus longue. Toutes deux contribuent à former le faisceau solitaire avec les fibres des nerfs intermédiaire de Wrisberg et glosso-pharyngien situées au-dessus. Elles se terminent dans la partie inférieure du noyau du faisceau solitaire.

**Le noyau du faisceau solitaire** est une longue colonne grise, flanquée de la colonne blanche du faisceau solitaire. Il est situé immédiatement sous le plancher du IV<sup>e</sup> ventricule, en dedans de l'aire acoustique et du pédoncule cérébelleux inférieur, en arrière du noyau du V et du noyau ambigu, en dehors du noyau dorsal ou végétatif du X. Il est curviligne et son extrémité inférieure confine à son homologue, formant avec lui le noyau commissural de Cajal.

**Les connexions centrales** sont mal connues. Elles empruntent soit la bandelette longitudinale postérieure, soit le ruban de Reil. Van Gehuchten, malgré de nombreuses expériences de destruction du noyau n'a constaté aucune dégénérescence; d'après lui, ce fait n'est pas surprenant si l'on considère que les sensibilités vectées par le X sont essentiellement viscérales. Winckler et la majorité des auteurs font au contraire aboutir les fibres végétatives centripètes au noyau dorsal (voir plus loin), tandis que les fibres de la vie de relation (sensibilités pharyngée et laryngée) vont au noyau du faisceau solitaire.

### 3<sup>e</sup> Le pneumogastrique neurovégétatif.

**Le noyau neurovégétatif** du X est le noyau dorsal des classiques. Ce noyau est situé sous l'épendyme de l'aile grise du IV<sup>e</sup> ventricule derrière le noyau ambigu, en dedans du noyau du faisceau solitaire et de l'aire acoustique, en dehors du

noyau du XII. Il prolonge la colonne neurovégétative péri-épendymaire de la moelle (Laruelle).

Le vaste territoire neurovégétatif qu'il régit lui fait mériter le nom de noyau cardio-pneumo-entérique. Il est aussi appelé vago-spinal car en effet, de nature complexe, il serait neurovégétatif dans sa partie supérieure et rattaché au X, somatique dans ses deux tiers inférieurs et rattaché au XI bulbaire, donc à l'innervation du larynx comme nous l'avons dit plus haut.

Winckler décrit la partie neurovégétative comme un assemblage de noyaux où se rencontrent fibres afférentes et efférentes viscérales transportées par le pneumogastrique; il distingue : 1° Le noyau dorsal dont les fibres *centrifuges* issues de la partie supérieure sont végétatives, préganglionnaires, vont faire relais dans le ganglion plexiforme et de là aboutissent au vaste territoire végétatif du pneumogastrique; 2° Un noyau rond et un noyau sensitif dorsal qui reçoivent des fibres *centripètes* correspondant à la sensibilité viscérale.

**Les connexions centrales** sont mal définies anatomiquement. Il semble exister un riche système d'association avec les centres végétatifs supérieurs, notamment avec les formations hypothalamiques; le seul élément bien individualisé dans le rhombencéphale est le faisceau longitudinal dorsal de Schultze. On doit supposer en outre un important contingent de fibres établissant une liaison interneurale entre les noyaux du V et du X notamment.

## EXPLORATION CLINIQUE

Le pneumogastrique a un territoire restreint en tant que nerf somatique; il a au contraire un vaste territoire viscéral. A son émergence du névraxe il est surtout constitué par des fibres sensitives et neuro-végétatives (la section du X entre l'émergence du névraxe et la sortie du crâne ne donne que des troubles sensitifs). Les fibres motrices somatiques du X lui sont apportées par le XI bulbaire qui représente en somme la racine motrice du X.

### 1° *Le rôle moteur.*

Le X innerve les muscles du pharynx, du voile du palais et du larynx. Les fibres qui innervent les muscles du larynx et, d'après certains, celles qui innervent les muscles du voile du palais sont fournies au X par le XI bulbaire. La fonction motrice du X se confond avec celle du IX et celle du XI bulbaire : ces trois nerfs sont d'ailleurs souvent atteints simultanément par une même lésion.

**Le pharynx.** — Le glosso-pharyngien innerve le muscle constricteur supérieur, le pneumogastrique innerve les muscles constricteurs moyen et inférieur qui font progresser le bol alimentaire vers la bouche œsophagienne. Le signe du rideau de Vernet serait le résultat de la paralysie du IX et du X et non du seul IX (v. p. 161). Les aliments stagnent dans le sinus piriforme et à la radiographie la

bouillie barytée s'arrête (signe de J. Calvet). La paralysie unilatérale détermine des troubles légers de la déglutition. La paralysie bilatérale (diphthérie, lésions bulbaires) rend la déglutition très difficile.

**Le voile du palais.** — L'innervation motrice du voile du palais, bien qu'elle ait donné lieu à des travaux nombreux de la part des anatomistes, des physiologistes,

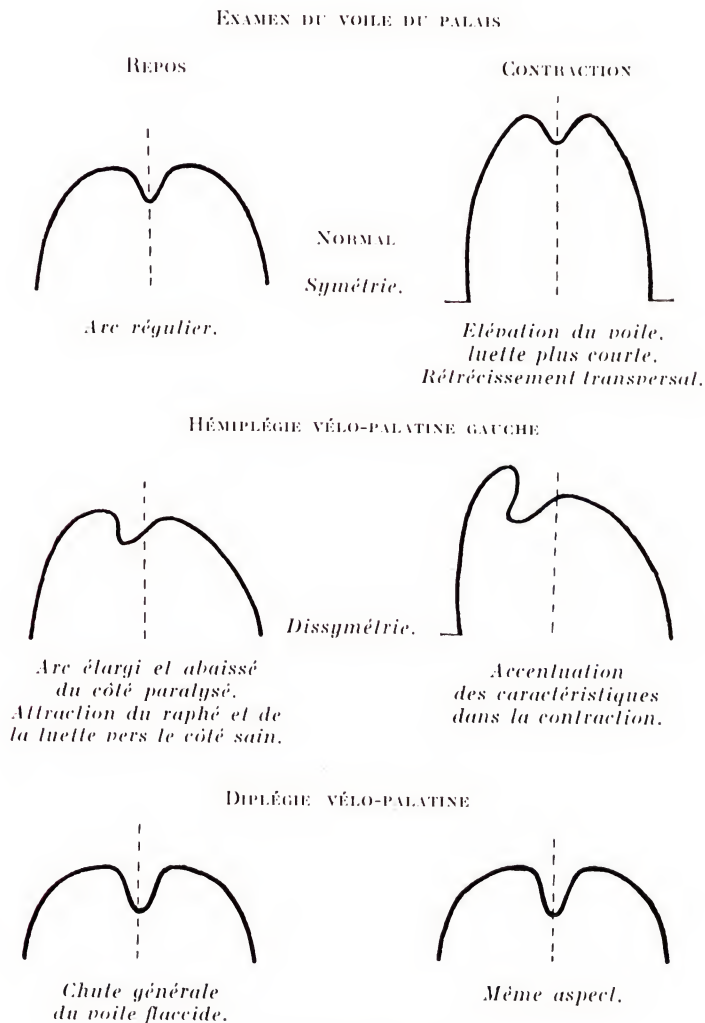

FIG. 122. — Examen du voile du palais.

des cliniciens, est encore mal connue. Le V, le VII et le IX, qui ont été successivement cru responsables de ce rôle, paraissent ne pas intervenir; le X-XI a, au contraire, un rôle essentiel. En dehors du péristaphylin externe innervé par la branche motrice du V, tous les autres muscles du voile sont innervés par les nerfs pharyngiens du pneumogastrique pharyngien, dont les fibres viennent probablement du spinal bulbaire. Lorsque la paralysie est unilatérale, il y a asymé-



trie de l'arc palatin, la gêne fonctionnelle est légère. Lorsque la paralysie est bilatérale (diphthérie), le voile pend inerte, la voix est nasonnée, la succion est impossible, les liquides refluent par le nez.

**Le larynx.** — Le nerf laryngé supérieur innerve le crico-thyroïdien; le nerf laryngé inférieur ou récurrent innerve tous les autres muscles du larynx. La motilité laryngée se réduit à deux modes d'activité opposés : la dilatation et la constriction de la glotte. Les crico-aryténoïdiens latéraux sont constricteurs de la glotte, les crico-aryténoïdiens postérieurs dilatateurs. Un même nerf commande à la glotte de se fermer ou de s'ouvrir. On ne peut pas isoler dans le récurrent des fibres distinctes correspondant à chacune de ces deux fonctions. Les fibres dilatatrices seraient plus vulnérables que les constrictrices; en effet, toute paralysie récurrentielle comporte presque toujours une première phase de paralysie isolée des dilatateurs (loi de Semon-Rosenbach), et en cas de guérison, les dilatateurs retrouvent leur intégrité les derniers.

FIG. 123.  
*Paralysie du récurrent gauche  
vue de l'orifice laryngé.*  
a) pendant l'inspiration;  
b) pendant la phonation.



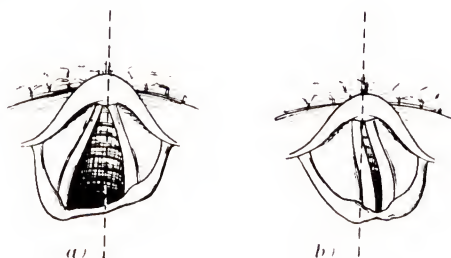

Il semble plutôt qu'il existe une spécialisation des centres et des voies, comme nous l'avons dit plus haut, à propos de la signification du noyau dorsal du vague ou noyau vago-spinal : les fibres propres du X issues du centre bulbaire dorsal respiratoire dilateraient la glotte; les fibres venues par l'anastomose du XI issues des centres phonatoires du noyau dorsal rétrécissent au contraire la glotte; l'excitation de la partie inférieure de la frontale ascendante (centre de la phonation) détermine une adduction des cordes vocales. Le centre cortical a une action bilatérale et croisée; l'hémiplégie laryngée est donc impossible.

**La paralysie du nerf récurrent** se caractérise : 1° Si elle est unilatérale par une voix bitonale, à timbre aigu, une toux coqueluchoïde et l'absence de gêne respiratoire; la corde vocale est en position intermédiaire. 2° Si elle est bilatérale, par une voix étouffée ou éteinte (aphonie), une toux voilée ou rauque, une respiration normale, sauf au moment des efforts vocaux et des exercices violents. Les cordes vocales sont immobiles et rapprochées : elles sont, en effet, uniquement soumises à l'action des crico-thyroïdiens innervés par les nerfs laryngés supérieurs qui les tendent. Chez l'enfant, la dyspnée est presque continue, car l'orifice est plus petit.

Une lésion irritative du récurrent est caractérisée : 1° Si elle est unilatérale, par une voix et une toux qui sont à peu près normales, une respiration non gênée, une corde vocale fixée en position médiane. 2° Si elle est bilatérale, par une voix quelquefois normale, une toux nettement voilée, une gêne respiratoire avec cornage, parfois une asphyxie et par des cordes vocales rapprochées.

### 2° *Le rôle sensitif.*

**Le territoire sensitif du X** comprend : 1° Une zone cutanée rétro-auriculaire du pavillon de l'oreille et du conduit auditif externe (v. p. 125). Cette zone serait le point de départ de réflexes de protection tels que la toux dite auriculaire, les vomissements, les lipothymies que provoquent parfois un bouchon de cérumen ou l'introduction d'un spéculum ou d'un jet de liquide dans l'oreille; 2° Une zone muqueuse comprenant l'étage inférieur du pharynx, ou laryngo-pharynx et le larynx. Cette zone est le point de départ de réflexes protecteurs capitaux pour les voies aéro-digestives supérieures (toux). L'anesthésie donne lieu à des troubles de la déglutition; 3° La sensibilité gustative de l'épiglotte.

**Les troubles sensitifs :** l'anesthésie ou les douleurs et paresthésies du pharynx inférieur et du larynx témoignent de l'atteinte du nerf ou de son noyau. L'anesthésie donne lieu à des troubles de la déglutition et à des conséquences pulmonaires chez les pseudo-bulbaires. La névralgie du laryngé supérieur est caractérisée par une douleur irradiée du larynx à l'oreille : on peut alcooliser ou sectionner le nerf dans le cas de douleur laryngée essentielle ou secondaire à une laryngite ou à un cancer du larynx.

### 3° *Le rôle neurovégétatif.*

Le X a un territoire considérable : digestif, respiratoire, cardiaque. L'exploration de ce rôle est très délicate, car il s'agit d'une fonction de système dont le X n'est qu'un élément.

1° Au point de vue moteur, il joue un rôle dans la régulation des grandes fonctions végétatives : il contrôle l'innervation des muscles lisses des appareils digestif et respiratoire; il contrôle le rythme et le débit cardiaque; il intervient dans le fonctionnement des glandes digestives et de certaines glandes endocrines.

L'irritation du nerf provoque une hypersalivation, une toux coqueluchoïde, une dyspnée d'effort, une bradycardie. La section du nerf peut déterminer un pseudo-asthme, une tachycardie. La section bilatérale du X dans la région cervicale est rapidement fatale par dyspnée et arythmie cardiaque. Dans la région thoracique ou abdominale, elle est au contraire sans conséquences graves.

2° Le X est aussi l'agent de transmission des sensibilités et des réflexes viscéraux. Son territoire correspond aux champs intéroceptifs de Sherrington. Il donne naissance à des influx qui, normalement inconscients, représentent la cénesthésie ou sensation de l'existence viscérale, et qui, à l'état pathologique, peuvent prendre le caractère pénible et angoissant de la cénestopathie.

Le X transmet aussi comme le IX la sensibilité presso-réceptive venue du cœur et des gros vaisseaux (nerf de Hering) et dont le rôle est important dans la régulation artérielle.

*Le réflexe du vomissement* peut être déclenché par des stimuli locaux (irritation de la luette, de la base de la langue), centraux (toxine microbienne, anoxie au cours de l'anesthésie), psychiques (comportement névrotique, anxiété).

Les impulsions vomitives ont donc des points de départ multiples; celles

qui ont pour origine l'œsophage, l'estomac ou l'intestin empruntent essentiellement les fibres centripètes du nerf pneumogastrique; les impulsions d'origine pharyngée suivent le nerf glosso-pharyngien; l'excitation labyrinthique passe par le nerf vestibulaire; la voie centripète transmettant les stimuli psychiques est inconnue.

Le centre du vomissement est situé sur le plancher du IV<sup>e</sup> ventricule, voisin du centre respiratoire et des noyaux du pneumogastrique.

La réponse du centre bulbaire du vomissement aux divers stimuli se fait par les fibres centrifuges du X qui règlent les mouvements péristaltiques de l'estomac et l'ouverture du cardia et celles du nerf phrénique qui provoque la contraction du diaphragme et des muscles abdominaux.

Le pneumogastrique, comme tous les nerfs crâniens, peut être atteint par des lésions périphériques ou centrales.

L'association de l'atteinte du X à celle des derniers nerfs crâniens constitue des syndromes classiques.

**1<sup>o</sup> Lésions périphériques.** — Traumatismes (fracture de la base) et compression d'origine tumorale (adénopathies, goîtres) atteignent les nerfs au niveau des orifices de sortie du crâne ou de l'espace rétrostylien.

**SYNDROME DE VERNET** ou du trou déchiré postérieur (IX, X, XI) se caractérise par une hémiparalysie pharyngo-vélo-laryngée, une hémianesthésie pharyngo-laryngée qui détermine dysphagie et dysphonie, une hémianesthésie gustative de la base de la langue, une paralysie du sterno-cléido-mastoïdien et du trapèze.

**SYNDROME DE COLLET** ou du carrefour condylo-déchiré (IX, X, XI, XII); il se caractérise par un syndrome de Vernet auquel s'ajoute une paralysie linguale.

**SYNDROME DE VILLARET** ou de l'espace rétrostylien (IX, X, XI, XII, plus le sympathique cervical); il se caractérise par l'association d'un syndrome de Collet et d'un syndrome de Claude-Bernard-Horner.

**2<sup>o</sup> Lésions bulbaires et radiculaires.** — Les affections de la fosse postérieure : tumeurs, syphilis, infections, accidents vasculaires, peuvent léser les racines des quatre derniers nerfs crâniens entre leur noyau et leur émergence du crâne.

**SYNDROME D'AVELLIS** (X et XI bulbaire); il se compose d'une paralysie unilatérale du voile du palais, du pharynx, du larynx avec dysarthrie, dysphagie

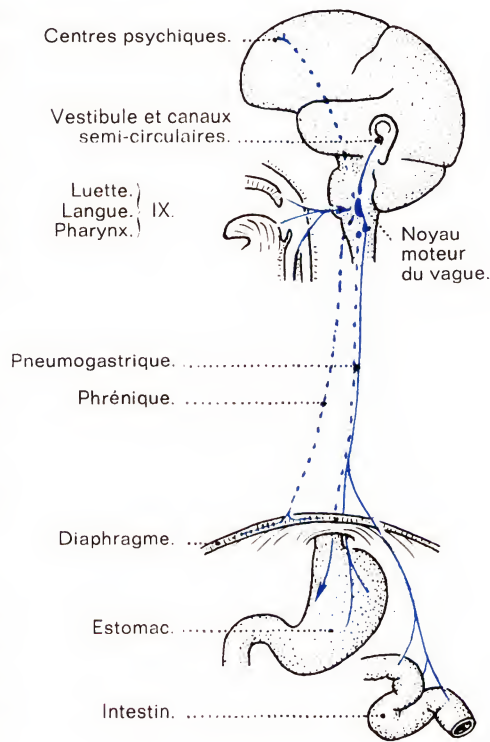

FIG. 124. — Schéma de l'arc réflexe du vomissement.



et anesthésie du pharynx et du larynx, d'une hémi-anesthésie controlatérale avec perte de la sensibilité à la douleur et à la température, mais pas au toucher.

— SYNDROME DE SCHMIDT (X et XI total); il se compose des éléments du syndrome d'Avellis et, de plus, d'une paralysie du sterno-cléido-mastoïdien et du trapèze.

— SYNDROME DE JACKSON (X, XI et XII); il se compose du syndrome de Schmidt auquel s'ajoute une paralysie de la langue.

Une lésion unilatérale du noyau bulbaire du X (tumeur du tronc cérébral, syringomyélie) se caractérise par une paralysie du pharynx, du voile du palais et du larynx; une lésion bilatérale se manifeste par des troubles respiratoires, une dysphagie, une aphonie, une irrégularité cardiaque et la mort.

3° *Lésions supranucléaires* d'origine tumorale ou vasculaire. En raison de la représentation corticale bilatérale, une lésion supranucléaire unilatérale a peu de conséquences dans le domaine des derniers nerfs crâniens. Au contraire, une lésion bilatérale détermine le classique syndrome pseudo-bulbaire caractérisé par des troubles de la mastication, de la déglutition, et de la phonation.

## ABORD CHIRURGICAL

La découverte opératoire du pneumogastrique. Dragstedt a proposé la section des nerfs au niveau du cardia, réalisée soit par voie thoracique, soit par voie abdominale, dans certains cas d'ulcères gastro-duodénaux. On cherche ainsi à obtenir, en interrompant l'innervation vagale, une baisse de la sécrétion chlorhydrique. La voie abdominale paraît préférable à beaucoup, car elle permet d'explorer les lésions et de compléter la vagotomie par une gastro-entérostomie. L'action sur la douleur est immédiate et remarquable, mais parfois passagère.

La découverte du nerf laryngé supérieur et son alcoolisation ou sa section trouvent une indication précise dans les cas de laryngites chroniques douloureuses. Par une incision transversale minime faite au-dessus de la grande corne de l'os hyoïde, on peut découvrir ce nerf au point où il va traverser la membrane hyo-thyroïdienne et pénétrer dans le larynx.

## CHAPITRE X

# LE NERF SPINAL

Le XI<sup>e</sup> nerf crânien est exclusivement moteur.

Il est en réalité double et constitué par un nerf crânien appelé spinal-bulbaire, et par un nerf rachidien appelé spinal-médullaire.

Il naît par deux racines : l'une bulbaire, l'autre médullaire; elles se fusionnent dans le crâne, mais se séparent de nouveau dès la sortie du crâne et sont représentées par les deux branches terminales du nerf : l'une interne, faite des fibres d'origine bulbaire, vectrice de la motricité pharyngée et laryngée, se jette aussitôt dans le X, dont elle paraît être une racine aberrante; l'autre externe, composée par les fibres d'origine médullaire destinée aux muscles sterno-cléido-mastoïdien et trapèze, paraît être un nerf rachidien détourné dans le crâne.

Willis considérait déjà le XI comme un nerf purement médullaire, d'où son nom; il faisait de la racine bulbaire un élément des groupes IX, X, XI. Cette conception, reprise plus récemment par van Gehuchten, paraît prévaloir tant du point de vue physiologique que du point de vue anatomique. L'absence de fibres sensibles dans le nerf plaide en faveur de la non-individualité du XI bulbaire.

## DESCRIPTION

**La racine médullaire.** — Cinq à six radicules, parfois plus, étagées verticalement sur 5 cm, émergent du cordon latéral de la moelle près du sillon collatéral postérieur. Elles sont en avant des racines postérieures; elles n'émergent pas sur le même niveau que ces racines, le filet inférieur est situé au-dessus de la quatrième racine, le supérieur au-dessus de la première racine. Les racines d'origine s'unissent de façon à constituer un tronc qui monte dans le canal rachidien, traverse le trou occipital et pénètre dans l'étagage postérieur du crâne (fig. 125).

**La racine bulbaire.** — Quatre à cinq radicules émergent du sillon collatéral postérieur du bulbe au-dessous des racines du X; elles se fusionnent en un tronc grêle, qui se dirige en avant, en dehors.

**Le tronc du nerf.** — Les deux racines s'unissent dans la fosse postérieure. Le nerf sort du crâne par le trou déchiré postérieur et arrive dans l'espace rétro-stylien où il se divise.

**Les deux branches terminales :** 1° L'une, interne, se jette dans le X; 2° L'autre, externe oblique en bas, en arrière, traverse le sterno-cléido-mastoïdien, le creux sus-claviculaire et se termine dans le trapèze.

## RAPPORTS

### 1° *Rapports des racines.*

**Dans le canal rachidien,** la racine médullaire est verticale, ascendante; elle est dans l'espace sous-arachnoïdien, en dehors du cordon latéral de la moelle revêtue de la pie-mère, en dedans de l'arachnoïde et de la dure-mère, en arrière du ligament dentelé et des racines antérieures cervicales, en avant des 4 ou 5 premières racines postérieures cervicales; le nerf se rapproche de plus en plus de bas en haut de ces racines postérieures; il peut être accolé plus ou moins intimement aux deux premières; il n'y a pas d'anastomoses (le XI ne contient pas de fibres sensibles) et les ganglions rencontrés sur le spinal (Payer et Vulpian) sont d'après certains des renflements conjonctifs.

**Dans le trou occipital,** la racine médullaire se porte en haut et en dehors. Elle enjambe la première dent du ligament dentelé, entre le bulbe et le bord latéral du trou occipital. En avant, se trouvent : 1° Les racines du XII, qui convergent vers le canal condylien antérieur; 2° La vertébrale que le XI médullaire croise, car elle monte en avant et en dedans. Entre le XI et le XII et parfois entre les radicules d'origine du XI, passe sa collatérale l'artère cérébelleuse inférieure; une artériole de cette artère va aux nerfs.

**Dans l'étage postérieur du crâne,** les deux racines convergent à angle aigu et se fusionnent. Les trois nerfs IX, X, XI sont dans une gaine pie-mérienne propre. Le X et le XI sont dans une même gaine arachnoïdienne. En haut, se trouvent le paquet acoustico-facial et l'artère auditive interne, dirigés vers le conduit auditif interne; en avant le nerf repose sur le versant postérieur du tubercule occipital; en bas sont le XII, l'artère vertébrale et l'artère cérébelleuse inférieure; en arrière, enfin, est l'amygdale du cervelet.

### 2° *Rapports du tronc.*

**Dans le trou déchiré postérieur.** — Le X et le XI situés dans une gaine arachnoïdienne commune traversent la dure-mère par un même orifice. L'orifice osseux est une faille ovulaire de la suture pétro-occipitale; son grand axe est oblique en



dedans, en avant; l'extrémité postérieure est grosse et arrondie, l'extrémité antérieure est effilée. De petites épines osseuses réunies par des ligaments fibreux le divisent en trois compartiments : dans le compartiment postérieur se trouve le sinus latéral auquel fait suite le golfe de la jugulaire; dans le moyen, le X et le XI accolés l'un à l'autre et un rameau méningé de la pharyngienne ascendante; dans l'antérieur, le IX et le sinus pétreux inférieur (fig. 106).

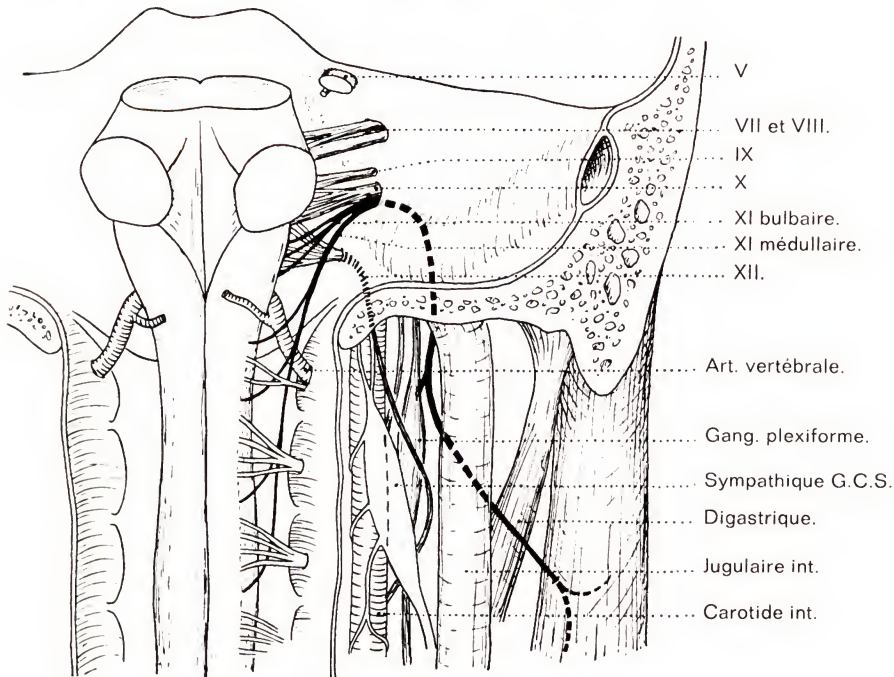

FIG. 125. — Le spinal (en noir) dans la fosse postérieure et dans l'espace rétrostylien (coupe frontale).

**A la sortie du trou déchiré postérieur.** — Sur le versant exocrânien, le trou déchiré postérieur est situé en dehors du canal condylien antérieur d'où sort le XII, en dedans du trou stylo-mastoïdien d'où sort le VII, en arrière du canal carotidien et de l'orifice de Jacobson. Le nerf spinal se trouve entre le X plus interne et renflé en ganglion plexiforme, et la jugulaire interne plus externe. Le sinus pétreux inférieur s'insinue entre le IX d'une part, le X-XI d'autre part, et va dans la jugulaire interne (fig. 107).

Très vite le spinal se divise en ses branches terminales.

### 3<sup>e</sup> Rapports des terminales.

**Dans l'espace rétrostylien.** — La branche interne courte et grêle se jette sur l'extrémité supérieure du ganglion plexiforme du X, elle apporte à ce nerf les fibres destinées à ressortir dans les nerfs pharyngiens et laryngé inférieur. La branche externe, plus volumineuse, essentiellement constituée par des fibres médullaires, poursuit son chemin.

Les parois de l'espace sont en dedans la lame sagittale de Charpy, en arrière les apophyses transverses cervicales, en avant muscles et ligaments du rideau stylien, en dehors les muscles digastrique et sterno-cléido-mastoïdien; le nerf se dirige vers ce muscle.

Dans l'espace, la carotide interne et le pneumogastrique sont en dedans, le IX en avant, le XII et le sympathique en arrière, la jugulaire interne et la chaîne ganglionnaire satellite en dehors. Le XI se dirige vers la veine jugulaire interne et passe soit devant, soit derrière. Le plus souvent il passe devant la jugulaire interne et derrière les muscles stylo-hyoïdien et digastrique. D'autres fois, il passe derrière la jugulaire interne et devant la masse latérale de l'atlas, l'aponévrose et les muscles prévertébraux et le ganglion sympathique cervical supérieur.

**Dans le sterno-cléido-mastoïdien.** — Le XI aborde le muscle à l'union de ses tiers supérieur et moyen, à la hauteur de la 3<sup>e</sup> vertèbre cervicale et de l'angle de la mâchoire, à 3 cm de la pointe de la mastoïde. Il perfore ce muscle (rarement il reste à sa face, profonde), chemine entre le plan profond cléido-mastoïdien et le plan superficiel cléido-occipital. Il émerge du bord postérieur du muscle, à son tiers moyen, à 5 cm au-dessous de la pointe de la mastoïde sur un plan horizontal passant par l'os hyoïde et par la 4<sup>e</sup> vertèbre cervicale.

**Dans le creux sus-claviculaire.** — Le XI situé dans la partie haute du creux sus-claviculaire est dans le triangle omo-trapézien de Sebilleau que circonscrivent les muscles sterno-cléido-mastoïdien, trapèze et omo-hyoïdien. Il est recouvert par l'aponévrose cervicale superficielle, par la nappe cellulo-fibro-adipeuse qui, de l'omo-hyoïdien au bord antérieur du trapèze, continue l'aponévrose cervicale moyenne et aussi par les branches sus-claviculaire et sus-acromiale du plexus cervical superficiel. Il repose en haut sur le splénus, en bas sur l'angulaire et le scalène postérieur.

Le nerf est oblique en bas, en arrière; il aborde le trapèze, soit par son bord antérieur, soit par sa face profonde, à 2 cm au-dessus de la clavicule. L'artère cervicale transverse superficielle l'accompagne. Des ganglions petits, nombreux sont parfois groupés autour du nerf; c'est le groupe spinal de Sebilleau qui est en continuité avec les ganglions sus-claviculaires. Le nerf du rhomboïde et de l'angulaire issu des 2<sup>e</sup> et 3<sup>e</sup> nerfs cervicaux s'anastomose avec le nerf spinal.

## DISTRIBUTION

**Le nerf du sterno-cléido-mastoïdien.** — Le muscle reçoit une double innervation qui vient du spinal et des filets issus du troisième nerf cervical et quelquefois du deuxième.

Pour Maubrac, le XI donne un rameau qui forme une arcade anastomotique avec un nerf venu du 3<sup>e</sup> nerf cervical; les nerfs moteurs viennent du XI pour le plan profond, de C<sub>3</sub> pour le plan superficiel et de leur anastomose pour les deux plans. Pour Cunéo, l'arcade de Maubrac est inconstante et le XI et le plexus cervical innervent séparément le muscle. D'après Chauveau, le XI est le seul nerf moteur et les filets du plexus cervical seraient sensitifs.

**Le nerf du trapèze.** — Le spinal détache 2 à 3 grosses collatérales au muscle puis pénètre dans la face profonde du muscle. Le trapèze, comme le sterno-cléido-mastoïdien, reçoit une double innervation : l'une provient du spinal; l'autre, représentée par des branches issues du quatrième nerf cervical et de l'arcade qui unit les troisième et quatrième nerfs cervicaux, aborde le muscle un peu au-dessous du XI. Les deux sortes de filets s'anastomosent en un tronc commun qui, accompagné d'une artère, descend jusqu'à la partie inférieure du trapèze et donne des branches au muscle; sa situation est telle qu'une incision verticale du trapèze située à 3 travers de doigt de la ligne médiane laisse le nerf intact dans le lambeau externe.

## SYSTÉMATISATION

### *1° Le spinal bulbaire.*

**Les connexions centrales.** — La fonction vocale du larynx, qui est consciente et volontaire, est d'origine corticale; le centre laryngé phonatoire est situé sur la partie inférieure de la circonvolution frontale ascendante. Son excitation détermine l'adduction des cordes vocales et l'émission de son. Il a une action bilatérale et croisée : l'hémiplégie laryngée est impossible. La fonction respiratoire du larynx est au contraire réflexe, elle est assurée par le centre respiratoire du bulbe.

**Le noyau.** — Pour les classiques, le XI bulbaire naîtrait de la partie inférieure de l'ambigu qui serait un noyau commun aux IX, X et XI. Pour la plupart des auteurs modernes (après Winckler), l'ambigu serait réservé aux IX et X; le XI bulbaire viendrait du noyau dorsal du vague qui serait commun au X et au XI et mériterait de ce fait le nom de noyau vagospinal; ce noyau est une colonne cellulaire située à la partie inférieure du bulbe près de la ligne médiane; elle serait faite de deux parties en continuité, une supérieure serait l'origine des fibres neurovégétatives du X (noyau cardio-pneumo-entérique) (v. p. 182), une inférieure située à l'angle inférieur du IV<sup>e</sup> ventricule serait l'origine du XI bulbaire. Le noyau dorsal ou vagospinal serait donc le centre des muscles striés du larynx qui agissent soit comme muscles volontaires (phonation) soit comme muscles végétatifs (respiration).

**Les fibres radiculaires** se dirigent directement en avant et en dehors entre le noyau ambigu et le noyau sensitif du trijumeau et vont émerger à la partie inférieure du sillon collatéral postérieur du bulbe.

**La controverse vago-spinaliste.** — 1° Les uns affirment l'unité du XI bulbo-médullaire : le XI bulbaire innerve le voile du palais et le larynx au point de vue moteur (le X au point de vue sensitif); il ne fait que s'accoler au X sur une portion de son parcours et s'en détache rapidement pour former les nerfs pharyngien et récurrent. La continuité entre le noyau bulbaire et le noyau médullaire permet de penser que des fonctions sont assurées concurremment par les deux racines; 2° Les autres avec Van Gehuchten, sont partisans d'un nerf vago-



spinal; ils rattachent le XI bulbaire au X et le nerf spinal n'est représenté que par sa racine médullaire. Le spinal bulbaire n'est qu'une racine aberrante du X, accolée momentanément au XI. Au-dessus de l'anastomose vago-spinale, le X est un nerf purement sensitif et neurovégétatif. L'anastomose apporte au X les fibres qui commandent la motricité du pharynx, du voile du palais, du larynx. Un argu-

ment entre autres est que chez certains animaux le spinal médullaire est indépendant tandis que le spinal bulbaire se jette directement dans le X.

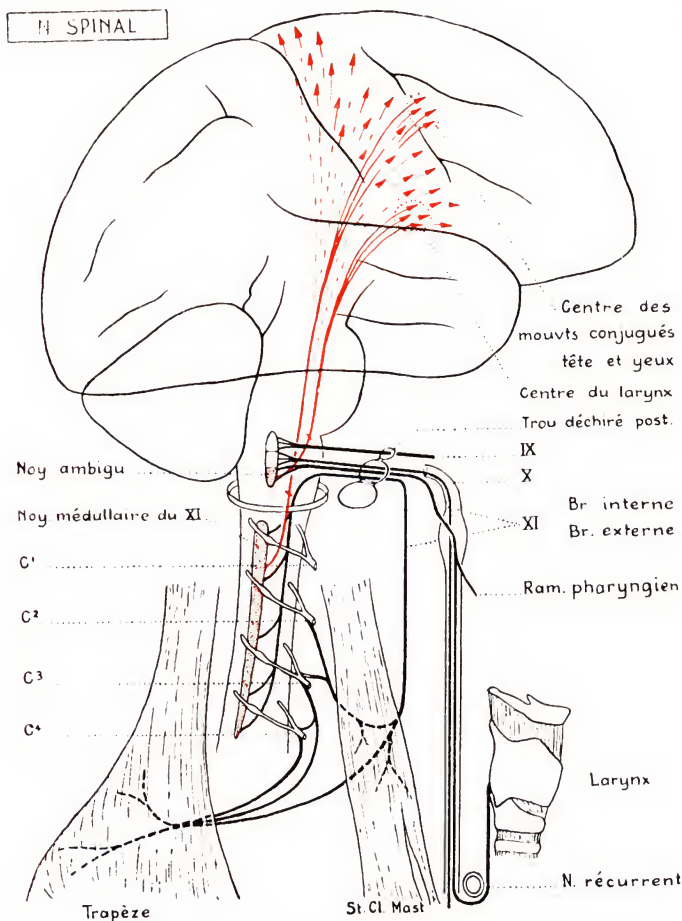

FIG. 126. — La systématisation du spinal.

## 2° Le spinal médullaire.

Le centre cortical des mouvements conjugués de la tête et du cou est situé à la partie postérieure de la 2<sup>e</sup> circonvolution frontale. Les fibres oculo-céphalogyres se détachent du faisceau géniculé et vont aux noyaux d'origine des nerfs oculo-moteurs et du spinal. Dans le système oculo-céphalogyre interviennent aussi les voies extra-pyramidales, des fibres tecto-spinales, des fibres de liaison avec les noyaux oculo-moteurs par la bandelette longitudinale postérieure et avec les noyaux vestibulaires.

Le groupe cellulaire latéral de la corne antérieure de la moelle (corne latérale) s'étend du 6<sup>e</sup> segment médullaire cervical au collet du bulbe; il représente l'origine du XI médullaire.

Les fibres radiculaires ne sortent pas comme les racines motrices ordinaires par le sillon collatéral antérieur. Elles font un trajet coudé en Z dans la substance grise : elles se dirigent d'abord en arrière jusqu'au voisinage de la base des cornes postérieures; elles se redressent et montent ensuite verticalement de deux segments; elles se coudent enfin à angle droit pour se diriger en dehors et sortir de la moelle, entre le sillon collatéral postérieur et le ligament dentelé. La racine inférieure du spinal, née par exemple au niveau du 6<sup>e</sup> segment cervical, émerge à la hauteur du 4<sup>e</sup>. L'émergence du spinal se fait par 4 à 5 radicules étagées.

## EXPLORATION CLINIQUE

### *1<sup>re</sup> Le spinal bulbaire.*

L'exploration du spinal bulbaire se confond avec celle du X, déjà étudié (p. 183).

### *2<sup>e</sup> Le spinal médullaire.*

Le XI innerve le sterno-cléido-mastoïdien et le trapèze. Il est le nerf principal de la rotation de la tête autour de son axe vertical (nerf céphalogyre de Maubrac et Bard). Ces deux muscles ont une innervation accessoire, issue des branches antérieures des 2<sup>e</sup>, 3<sup>e</sup> et 4<sup>e</sup> nerfs cervicaux et la section du spinal médullaire provoque peu de troubles.

**Le sterno-cléido-mastoïdien** est tendu de l'articulation sterno-claviculaire à l'apophyse mastoïde. 1<sup>re</sup> Lorsque le point fixe est sterno-claviculaire, le muscle agit sur la tête. La contraction unilatérale détermine un triple mouvement de la tête : flexion et inclinaison latérale vers le côté correspondant, rotation vers le côté opposé. La contraction bilatérale entraîne la flexion directe de la tête sur le cou, et du cou sur le thorax; mais si la tête est préalablement renversée en arrière (en extension), le sterno-cléido-mastoïdien exagère ce mouvement et devient extenseur de la tête, par le fait que l'axe de traction des muscles est situé sur un plan postérieur à l'axe de flexion-extension de la tête (articulation occipito-atloïdienne); 2<sup>re</sup> Lorsque le point fixe est céphalique, les deux muscles élèvent le thorax et agissent en muscles inspireurs accessoires.

L'exploration du muscle est réalisée en demandant au sujet de forcer sur une main appliquée sur le front; on doit alors voir et sentir la corde du muscle contracté. La paralysie unilatérale du muscle n'entraîne pas de troubles graves, car le sterno-cléido-mastoïdien est largement suppléé par les autres muscles; l'absence de la saillie du muscle atténue le creux sus-claviculaire, l'omo-hyoïdien paraît sous-cutané. La paralysie bilatérale provoque une légère gêne respiratoire et une faiblesse des mouvements du cou, en particulier de la flexion.

**Le trapèze.** — Chaque faisceau possède une action propre : 1<sup>re</sup> Les faisceaux supérieurs claviculaires, lorsque le point fixe est céphalique, sont élévateurs de l'épaule. Lorsque le point fixe est claviculaire, ils inclinent la tête vers le côté correspondant et la tournent vers le côté opposé. L'action combinée des deux trapèzes produit l'extension de la tête; 2<sup>re</sup> Les faisceaux moyens ou scapulaires élèvent l'épaule; 3<sup>re</sup> Les faisceaux inférieurs spinaux dirigés transversalement sont adducteurs de l'omoplate qu'ils rapprochent de la ligne médiane; ils abaissent les épaules.

L'exploration du muscle est réalisée en demandant au sujet de faire ces différents mouvements et en particulier en lui demandant de hausser les épaules

## I. — MUSCLE STERNO-CLÉIDO-MASTOÏDIEN



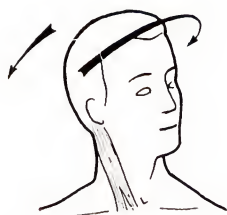

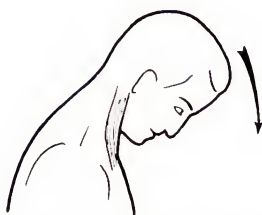

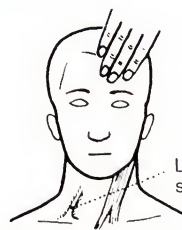

L'omohyoidien paraît superficiel.

EXPLORATION. — La contraction unilatérale incline la tête du côté correspondant et la tourne du côté opposé (schéma de gauche).

La contraction bilatérale fléchit la tête en avant (schéma de droite).

PARALYSIE (supposée droite).

— Dans la flexion de la tête, la saillie du muscle n'apparaît pas; celle de l'omohyoidien est au contraire visible.

## II. — MUSCLE TRAPÈZE

## EXPLORATION



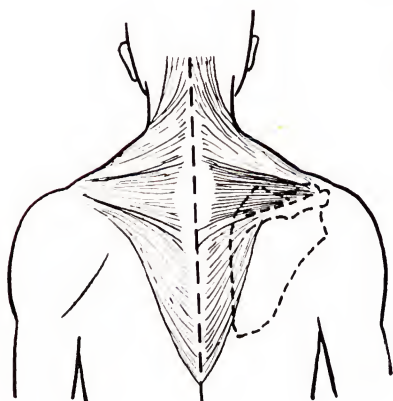

Le *chef supérieur*, va des vertèbres cervicales à la clavicule et à l'acromion. Il élève les épaules si le point fixe est supérieur. Il met la tête en extension si le point fixe est inférieur.

Le *chef moyen*, va des vertèbres dorsales supérieures à l'épine de l'omoplate, il ramène les épaules en arrière.

Le *chef inférieur*, va des vertèbres dorsales inférieures à la partie interne de l'épine de l'omoplate, il abaisse les épaules.



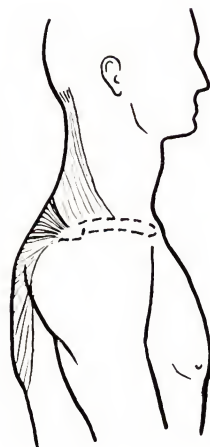

## PARALYSIE SUPPOSÉE DROITE



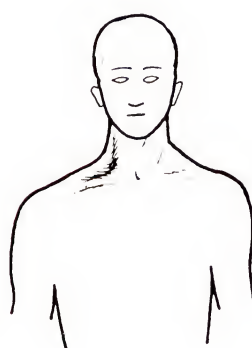

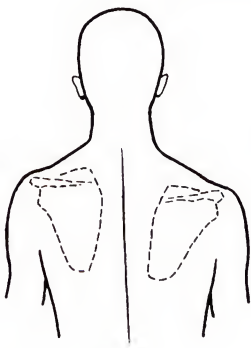

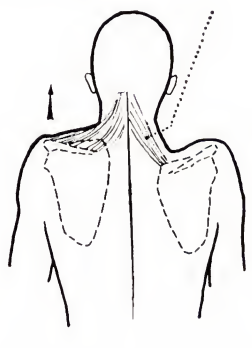

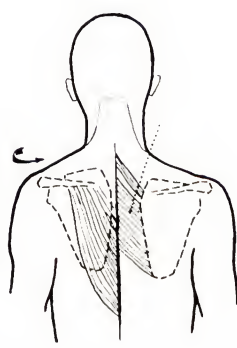

Attitude au repos : chute de l'épaule et bascule de l'omoplate.

L'élévation de l'épaule est en partie compensée par l'angulaire.

L'adduction de l'épaule est compensée par le rhomboïde.

FIG. 127. — Exploration du nerf spinal et des muscles sterno-cléido-mastoïdien et trapèze.



tandis qu'on s'y oppose, ou encore de bomber la poitrine et de reporter les épaules en arrière. Sa paralysie se caractérise par une chute de l'épaule qui n'est plus soutenue et ne peut plus être haussée, par la bascule de l'omoplate sous l'action de l'angulaire, enfin par une lassitude du membre qui n'est plus fixé. Le muscle angulaire compense en partie l'élévation de l'épaule, le rhomboïde détermine encore l'adduction de l'omoplate.

## ABORD CHIRURGICAL

1° **Dans le canal rachidien.** — La section de la racine médullaire du spinal dans le canal rachidien cervical trouve ses indications dans les cas de torticolis spasmodique, affection caractérisée par des contractions spasmodiques des muscles cervicaux appartenant à un même groupe fonctionnel (sterno-cléido-mastoïdien d'un côté et trapèze du côté opposé et autres muscles cervicaux) et généralement secondaire à une atteinte des voies striées supranucléaires; des spasmes faciaux sont parfois associés. La section du spinal médullaire n'est pas toujours suffisante pour supprimer un torticolis spasmodique, il faut y associer celle des trois premières racines motrices cervicales. Pour réaliser cette intervention il faut, après ouverture de la dure-mère, réséquer les lames vertébrales des deux à trois premières vertèbres cervicales et sectionner les racines antérieures des trois premiers nerfs cervicaux et la racine médullaire du spinal au-dessous du trou occipital.

2° **Dans l'espace rétrostylien,** avant la pénétration dans le muscle sterno-cléido-mastoïdien, l'incision suit le bord antérieur du sterno-cléido-mastoïdien sur 5 à 6 cm en partant de l'apophyse mastoïde. Le point de repère capital est en arrière l'apophyse transverse de l'atlas (que le doigt va sentir à 1 cm environ au-dessous de la pointe de la mastoïde) et en avant le ventre postérieur du digastrique longé sur son bord postérieur par l'artère occipitale. C'est en passant entre ces deux éléments que le nerf pénètre dans le muscle sterno-cléido-mastoïdien.

3° **Dans le creux sus-claviculaire,** le nerf spinal peut être atteint avant sa pénétration dans le muscle trapèze.

---



## CHAPITRE XI

# LE NERF GRAND HYPOGLOSSE

Le XII<sup>e</sup> nerf crânien est un nerf uniquement moteur destiné aux muscles de la langue et aux muscles sous-hyoïdiens. Il joue un rôle important dans différentes fonctions telles que la mastication, la succion, la déglutition et la parole.

## DÉVELOPPEMENT

La langue procède de trois ébauches qui proviennent : l'antérieure médiane du premier arc branchial, deux postérieures des 2<sup>e</sup> et 3<sup>e</sup> arcs. Le *sulcus terminalis* marque la ligne d'union de l'ébauche antérieure et des ébauches postérieures. Les muscles de la langue sont constitués par les somites 7, 8 et 9 qui sont les premiers myotomes du tronc et sont secondairement incorporés dans la tête (Brachet).

Ces données embryologiques expliquent que l'innervation sensitive de la langue soit réalisée par les nerfs des trois premiers arcs branchiaux : le V, le VII et le IX<sup>e</sup> nerfs crâniens, tandis que l'innervation motrice dépend du XII<sup>e</sup>. Ce nerf représente en effet la réunion de trois nerfs rachidiens dont les racines postérieures sensibles ont disparu rapidement au cours de la vie embryonnaire. Des cas de persistance de ces racines ont été signalés chez l'Homme; ils sont normaux chez certains animaux (Batraciens notamment).

## DESCRIPTION

**Origine apparente.** — Le nerf émerge du sillon collatéral antérieur du bulbe (sillon pré-olivaire) par 10 ou 12 racines qui convergent les unes vers les autres. La racine inférieure correspond à un plan horizontal passant par la partie supérieure de la décussation des pyramides; elle est très proche de la racine antérieure du 1<sup>er</sup> nerf cervical (parfois un filet intermédiaire se divise en deux branches destinées l'une au XII, l'autre à C1). La racine supérieure n'est distante que de 4 mm de la protubérance.



Le trajet comprend six parties : 1° Le segment intracrânien dans l'étage postérieur du crâne; 2° La traversée du canal condylien antérieur; 3° Dans l'espace rétrostylien; 4° Dans la région bicarotidienne; 5° Dans la région sous-maxillaire; 6° Dans la région sublinguale. Dans son ensemble, le nerf décrit une courbe à concavité antéro-supérieure et se termine sur la face latérale de la langue, par épanouissement en filets multiples.

## RAPPORTS

**Dans l'étage postérieur du crâne.** — Une dizaine de filets radiculaires convergent vers l'orifice profond du canal condylien antérieur : les supérieurs sont descendants, les moyens horizontaux, les inférieurs ascendants. Ils se groupent souvent en deux faisceaux qui se réunissent ensuite. Ils sont dans l'espace sous-arachnoïdien entourés par une gaine piaie propre.

Le XII est en rapport, *en arrière*, avec la face antérieure du bulbe dont il s'éloigne, avec l'olive bulbaire et l'origine des IX, X et XI nerfs crâniens. *En avant*, il se rapproche de la face endocrânienne des masses latérales de l'occipital. *En haut*, il est surplombé par le pédicule acoustico-facial. *En bas*, l'artère vertébrale dirigée en haut, en avant, en dedans, prend contact avec les racines inférieures du XII qu'elle soulève; elle émet la cérébelleuse inférieure qui donne une artériole au XII et glisse en arrière entre ce nerf et le XI médullaire pour gagner le IV<sup>e</sup> ventricule.

**Dans le canal condylien antérieur.** — Le canal creusé dans les masses latérales de l'occipital est long de 1 cm et presque horizontal; son orifice interne est au-dessus du condyle, son orifice externe est en avant du condyle. Il représente le trou de conjugaison de la vertèbre modifiée qui a constitué l'occipital.

**Les méninges.** — La pie-mère se continue avec le névrilème du nerf, l'arachnoïde traversée se réfléchit en manchon séreux, la dure-mère perforée par un orifice bien limité se continue avec le périoste du canal.

Dans le canal, avec le nerf, il y a le rameau méningé récurrent qu'il donne à la sortie du crâne, une artériole méningée branche de la pharyngienne ascendante, deux veines anastomosées en plexus comparable au plexus des trous de conjugaison.

**Dans l'espace rétrostylien.** — **Les parois.** — Le nerf apparaît dans l'angle postéro-interne du plafond de cet espace. Il reste éloigné des parois *antérieure* constituée par le diaphragme stylien et *externe* constituée par le sterno-cléido-mastoïdien et le digastrique. Il est au contraire contre la paroi *interne* faite des lames sagittales de Charpy, du constricteur supérieur du pharynx sur lequel sont le plexus veineux exopharyngien et l'artère pharyngienne ascendante et contre la paroi *postérieure* faite des apophyses transverses cervicales, des muscles prévertébraux et de leur aponévrose; contre les apophyses transverses sont les trois premières anses du plexus cervical. Le XII s'anastomose avec la première anse appelée anse de l'atlas.

**Le contenu.** — Le XII est l'élément le plus interne et le plus postérieur; en avant de lui sont les autres éléments : 1° Le paquet vasculaire avec de dedans en dehors la carotide interne, la jugulaire interne, les troncs et ganglions lymphatiques; 2° Les nerfs mixtes situés entre carotide et jugulaire : le IX s'éloigne vite en avant, le X et son ganglion plexiforme qui donne le nerf laryngé supérieur par son pôle inférieur reste au contraire vertical, le XI s'éloigne vite en dehors; 3° Le

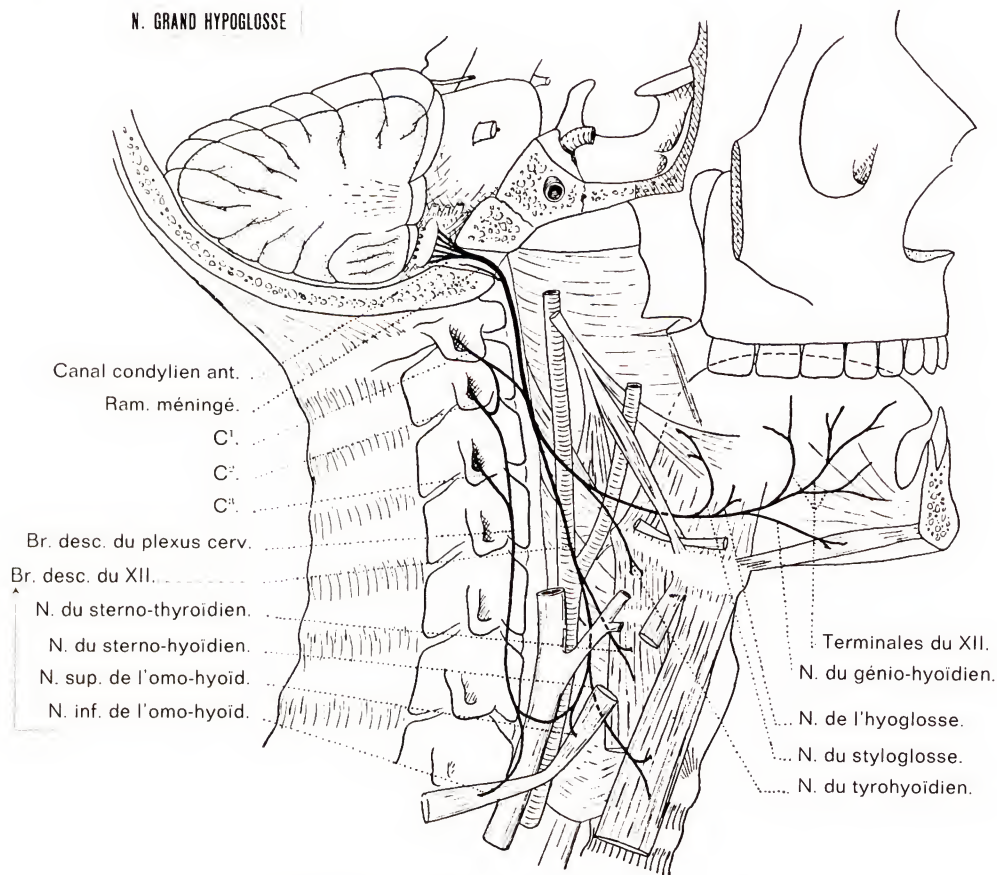

FIG. 128. — Le trajet et la distribution du XII.

ganglion sympathique cervical supérieur est l'élément le plus proche; fusiforme, long de 4 cm, oblique en bas, en dehors il a un pôle supérieur rétrocarotidien et un pôle inférieur rétrojugulaire.

Le XII, dans un trajet d'abord oblique en bas, en dehors et en avant, croise successivement la face postérieure de la carotide interne, du pôle supérieur du ganglion cervical supérieur, du ganglion plexiforme du X (adhérence intime); ensuite il se coude et, dans une direction inférieure et antérieure, il répond en dedans à la carotide interne et au X, en dehors à la jugulaire interne : il est déjà dans la région carotidienne.



**Dans la région carotidienne.** — Le XII apparaît au-dessous du bord inférieur du digastrique, entre la carotide interne et la jugulaire interne; il est oblique en bas, en avant et décrit une courbe dont le digastrique représente la corde.

**Les parois.** — Le nerf n'est au contact d'aucune paroi de l'espace; la paroi interne correspond au constricteur moyen du pharynx; la postérieure au plan vertébral et aux muscles et aponévrose prévertébraux (le XII s'en éloigne de plus en plus); l'externe à l'aponévrose cervicale superficielle et au sterno-cléido-mastoïdien. En incisant la face profonde de la gaine de ce muscle, on ouvre la région.

**Le contenu.** — *En dehors* du nerf, il y a deux plans : Un plan lymphatique représente la chaîne ganglionnaire jugulaire interne, dont un des ganglions particulièrement volumineux et constant est le ganglion sous-digastrique (ganglion de Kutner ou principal de la langue). Un plan veineux constitué par la jugulaire interne, plus ou moins distendue et le tronc thyro-linguo-facial qui s'y jette en avant; ce carrefour veineux est au-dessous du XII qui entre surtout en rapport avec ses branches d'origine faciale et linguale. Le nerf est masqué par un grillage veineux lorsque les branches d'origine du tronc se jettent isolément dans la jugulaire interne.

*En dedans* du nerf, il y a aussi deux plans : Un plan artériel fait des carotides interne et externe; le XII surcroise successivement les deux artères 1 à 2 cm au-dessus du bulbe carotidien; il est aussi en rapport avec trois branches de la carotide externe : l'occipitale le sous-croise et donne une artériole sterno-mastoïdienne qui enjambe la courbe du XII et la fixe; la faciale et la linguale sont croisées au niveau de leur origine. Un plan nerveux constitué par le nerf laryngé supérieur qui est appliqué contre le pharynx.

Le XII est un repère essentiel de la ligature des carotides; il constitue le bord supérieur du triangle de Farabeuf, délimité par ailleurs en arrière par la jugulaire interne, en bas par le tronc veineux thyro-linguo-facial. Dans l'aire de ce triangle, on découvre les carotides interne et externe; il faut remarquer que ce triangle peut être bas situé, presque sur la bifurcation carotidienne.

**Dans la région sous-maxillaire.** — Au sortir de la région carotidienne, le XII et la linguale rencontrent le bord postérieur de l'hyoglosse; le XII passe en dehors de lui, donc dans la loge sous-maxillaire; l'artère linguale passe en dedans. Le XII est un des repères de la ligature de cette artère.

**Les parois.** — Le nerf est loin des parois externes formées en haut par le maxillaire inférieur et en bas par l'aponévrose cervicale superficielle. Il est au contraire contre la paroi interne constituée par deux plans musculaires entre lesquels il chemine : l'hyoglosse plan de fond de la région est en dedans; le digastrique, attaché à l'os hyoïde par son tendon intermédiaire, et le stylo-hyoïdien sont en dehors.

**Le contenu** de la loge sous-maxillaire. Le XII est l'élément le plus profond. *En dehors* de lui, on trouve la veine linguale superficielle sous-jacente au XII, les collecteurs lymphatiques de la langue, la glande sous-maxillaire qui recouvre le tout. *Au-dessus* du XII, le nerf lingual décrit une courbe de rayon plus petit. *En dedans* du nerf, séparé de lui par l'hyoglosse, sont l'artère linguale et les deux veines linguales profondes.



Le XII est un point de repère pour la ligature de l'artère faciale soit dans le triangle de Bécclard, limité par la grande corne en bas, le ventre postérieur du digastrique en haut, l'hyoglosse en arrière (le XII forme la dissecctrice du triangle), soit dans le triangle de Pirogoff limité par le XII en haut, le tendon intermédiaire du digastrique en bas, le bord postérieur du mylo-hyoïdien en avant.

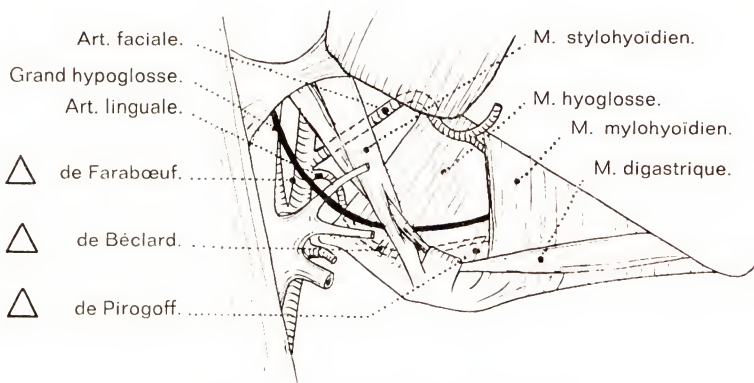

FIG. 129. — Le grand hypoglosse dans les régions carotidienne et sous-maxillaire. (D'après SARROSTE et CARILLON, modifié.)

**Dans la région sublinguale.** — Le XII y pénètre en passant dans une fente musculaire comprise entre l'hyoglosse en dedans, le mylo-hyoïdien en dehors. Il est accompagné par le canal de Warthon et par le prolongement antéro-interne de la glande sous-maxillaire. Très vite il se divise en un pinceau de branches terminales.

**Les parois.** — Le nerf est à distance des parois : *externe* formée par le maxillaire inférieur, *inférieure* constituée par le mylo-hyoïdien, *supérieure* constituée par la muqueuse du sillon gingivo-lingual. Il est contre la paroi *interne* représentée par le génio-glosse.

**Le contenu.** — *En dehors*, on trouve le pôle postérieur de la glande sublinguale, les vaisseaux sublingaux et les lymphatiques de la langue. *En haut*, le lingual décrit sa courbe et enlace de dehors en dedans le canal de Wharton. *En dedans*, l'artère linguale se divise en ses terminales ranine et sublinguale. Les veines ranines situées d'abord sous la muqueuse de la face inférieure de la langue deviennent veine linguale superficielle, tandis que d'autres petites veines satellites de l'artère ranine sont dans le muscle hyoglosse.

## DISTRIBUTION

**Les collatérales.** — 1° Dans l'espace rétrostylien. — a) Un rameau méningé a un trajet récurrent vers le crâne dans le canal condylien antérieur; il se distribue à la dure-mère voisine du trou occipital. Ce filet sensitif est probablement fait de fibres fournies au XII par l'anastomose du nerf avec le premier nerf cervical.

b) Des rameaux vasculaires inconstants sont fournis à la carotide interne; certains vont parfois jusqu'au corpuscule carotidien.

2° Dans la région carotidienne naissent les nerfs des muscles sous-hyoïdiens :

1° LA BRANCHE DESCENDANTE née au point où le nerf passe entre la carotide interne et la jugulaire interne descend d'abord; au niveau du ventre supérieur de l'omo-hyoïdien, elle se recourbe en dehors et s'anastomose en plexus avec la branche descendante du plexus cervical issue par deux racines des deuxième et troisième nerfs cervicaux. De la convexité de l'anse naissent : le nerf du ventre supérieur de l'omo-hyoïdien, le nerf du ventre inférieur de l'omo-hyoïdien, le nerf du sterno-thyroïdien, le nerf du sterno-cléido-hyoïdien, enfin, des branches exceptionnelles cardiaques et thyroïdiennes.

2° LE NERF DU THYRO-HYOÏDIEN oblique en bas et en avant croise la face externe de la grande corne de l'os hyoïde, au-dessus du nerf laryngé supérieur.

Pour Cruveilhier (1835), la branche descendante du XII serait formée en presque totalité par les fibres de C1, C2 apportées par l'anastomose supérieure et le XII serait à son origine uniquement constitué par des filets linguaux. Pour Hall (1876) les fibres envoyées par le plexus cervical au XII doivent être divisées en trois groupes : 1° Celles venues de l'anse de l'atlas forment le rameau méningé qui représente l'unique filet sensitif du nerf; 2° D'autres venues de la même anse descendent et constituent les nerfs du thyro-hyoïdien et du génio-hyoïdien et la branche descendante; 3° Les fibres venues de l'anastomose inférieure remontent pour former les nerfs du thyro-hyoïdien et du génio-hyoïdien. D'autres auteurs admettent au contraire qu'il existe dans la branche descendante des fibres appartenant en propre au XII et destinées aux muscles sous-hyoïdiens.

3° Dans la région sus-hyoïdienne naissent trois nerfs qui sont ceux des muscles de la langue dont l'insertion est osseuse : le nerf du stylo-glosse (muscle innervé aussi par le IX et le VII), le nerf de l'hyoglosse, le nerf du génio-hyoïdien.

**Les terminales.** — Elles se détachent au niveau du bord antérieur de l'hyoglosse et rayonnent en éventail sur le génio-glosse, à l'intérieur duquel elles pénètrent bientôt; elles innervent tous les muscles de la langue : génio-glosse, hyoglosse, stylo-glosse, staphylo-glosse, amygdalo-glosse, pharyngo-glosse, lingual supérieur et inférieur, transverse.

**Les anastomoses.** — Le XII s'anastomose : 1° Avec le X par un ou deux filets qui vont au ganglion plexiforme; 2° Avec le sympathique cervical par quelques

filets grêles qui vont au ganglion cervical supérieur; 3° Avec le lingual sur la face externe de l'hyo-glosse; 4° Avec le plexus cervical par deux importantes anastomoses : une supérieure faite de deux filets grêles nés de l'anse de l'atlas (constituée par C1 et C2) se porte vers le XII dans l'espace rétro-stylien, une inférieure unit C2 et C3 avec la branche descendante du XII.

## SYSTÉMATISATION

Le XII est un nerf composé essentiellement de fibres motrices, si ce n'est les quelques fibres appartenant à la sensibilité proprioceptive musculaire.

**Les connexions centrales** se font avec l'écorce de la partie inférieure de la circonvolution frontale ascendante. Le centre de la motricité linguale est au-dessous de ceux du pharynx et du larynx, en avant du centre masticateur. De là les fibres suivent le faisceau géniculé. Les connexions réflexes s'établissent par la bandelette postérieure avec les autres nerfs crâniens, en particulier avec les noyaux sensitifs du V, du IX et du X.

**Le noyau principal** du XII est une colonne longue de 2 cm environ. Elle fait partie de la colonne grise qui prolonge dans le bulbe la base des cornes antérieures de la moelle. Il correspond à l'aile blanche interne du plancher du IV<sup>e</sup> ventricule, et se trouve en dedans de la commissure médiane, en dehors des noyaux dorsaux et sensitifs du X et en avant du noyau ambigu.

**Les noyaux accessoires** : noyau intercalaire de Staderini et noyau de Roller, sont un peu en dehors de la partie supérieure du noyau principal. Leur signification est mal connue, peut-être neurovégétative ?

**Les fibres radiculaires** se portent en avant, en dehors en une courbe à concavité externe qui répond en dehors à l'olive bulbaire et en dedans au ruban de Reil et au faisceau pyramidal.

## EXPLORATION CLINIQUE

Le grand hypoglosse est le nerf moteur de la langue. Vulpian a montré que malgré sa section, la langue n'est pas totalement paralysée, parce qu'il y a suppléance par le IX qui innerve le stylo-glosse.

L'exploration du nerf est réalisée en demandant de tirer la langue en avant et sur les côtés. On peut ainsi apprécier la force de la langue par pression avec les doigts à travers la joue.

Lorsque le XII est paralysé, il existe quelques troubles de la mastication, de la déglutition et de la parole. La langue tirée hors de la bouche est déviée vers le côté paralysé par action prédominante du génio-glosse du côté sain. Si elle est maintenue dans la bouche ouverte, elle est déviée au contraire vers le côté sain



par prédominance des muscles rétracteurs stylo-glosse et hyo-glosse. La pression sur le doigt à travers la joue est diminuée de force. Lorsque la paralysie est ancienne l'hémilangue est atrophiée.

La paralysie du XII n'atteint pas les muscles sous-hyoïdiens, ce qui tend à démontrer que leur innervation par les fibres issues des nerfs cervicaux est apportée au XII par les anastomoses.

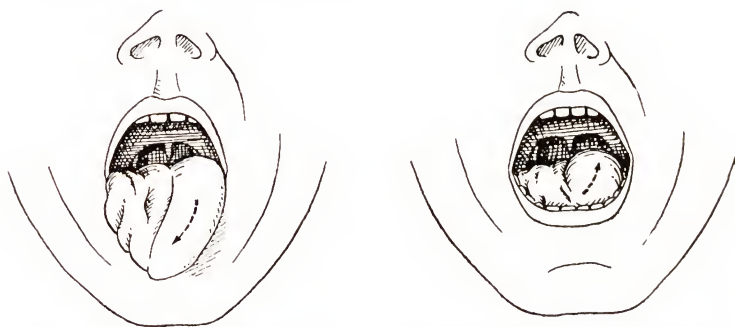

FIG. 130. — La paralysie du grand hypoglosse supposée droite.

A gauche : la langue tirée est déviée vers le côté paralysé (l'hémilangue est atrophiée).

A droite : la langue rentrée est déviée vers le côté sain.

Le grand hypoglosse peut être atteint par : 1° Des lésions périphériques, le nerf est rarement lésé seul. 2° Les lésions nucléaires du XII sont généralement bilatérales du fait de la proximité des deux noyaux du XII; elles sont associées à une paralysie soit des muscles de la bouche en raison du voisinage du noyau du VII, soit des muscles pharyngo-laryngés en raison du voisinage des noyaux ambigu et vago-spinal. Ces associations constituent des syndromes classiques (v. p. 187). 3° Les lésions supranucléaires. Une lésion destructive détermine la faiblesse de l'hémilangue opposée. Une lésion irritative du centre cortical de la langue peut déterminer des convulsions de l'hémilangue opposée. Les lésions bilatérales des faisceaux cortico-bulbaires déterminent une paralysie de la langue.

## ABORD CHIRURGICAL

La découverte opératoire du nerf grand hypoglosse est d'indication exceptionnelle. On la pratique dans le cou. L'incision suit le bord antérieur du sterno-cléido-mastoïdien; son milieu correspond à l'angle de la mâchoire. Le muscle est récliné en arrière; après avoir effondré le feuillet profond de la gaine musculaire, on aperçoit le nerf au point où il croise la face externe de la carotide externe; on le suit en avant dans son trajet parallèle et sus-jacent à la grande corne de l'os hyoïde.

*DEUXIÈME PARTIE*

LES NERFS RACHIDIENS

---





## CHAPITRE XII

# ANATOMIE GÉNÉRALE

Les nerfs rachidiens ou spinaux naissent de la moelle épinière, sortent du rachis par les trous de conjugaison et aboutissent à des territoires sensitifs et moteurs fixes.

### DESCRIPTION

Ils sont au nombre de 31 paires : 8 cervicaux, 12 thoraciques, 5 lombaires, 5 sacrés, 1 coccygien. Rappelons qu'il y a 33 vertèbres : 7 cervicales, 12 dorsales, 5 lombaires, 5 sacrées, 4 coccygiennes. Le premier nerf cervical sort entre l'occipital et l'atlas; le huitième, entre la septième vertèbre cervicale et la première dorsale. Jusqu'au septième nerf cervical, les nerfs portent *le nom* et le *numéro* de la vertèbre située au-dessous de leur émergence : à partir du premier nerf dorsal, ils portent ceux de la vertèbre située au-dessus.

LE VOLUME des nerfs rachidiens diffère : les plus gros sont ceux qui se destinent aux membres : nerfs cervicaux infé-

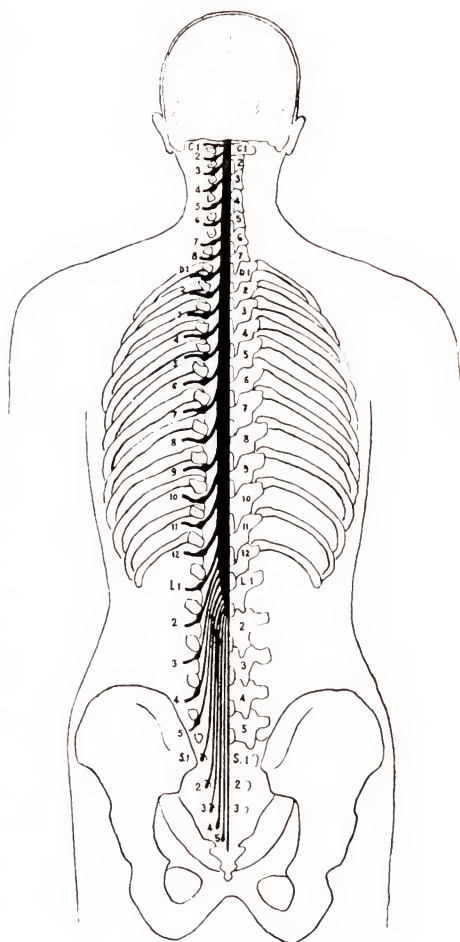

FIG. 131. — Vue générale des nerfs rachidiens.

rieurs et premier dorsal pour le membre supérieur, nerfs lombaires inférieurs et sacrés supérieurs pour le membre inférieur. Les nerfs thoraciques sauf le premier qui est plus gros, sont égaux. Le nerf coccygien est le plus grêle.

Les nerfs rachidiens dérivent d'un type commun : le nerf segmentaire primitif. Seuls les nerfs thoraciques gardent cette disposition primitive.

**Le nerf rachidien type** peut être divisé en quatre parties :

1° **Les racines** relient le nerf à la moelle.

— *La racine postérieure* (dorsale) sensitive est la plus grosse, elle est fixée au sillon postéro-latéral de la moelle, suivant une ligne verticale; un peu avant sa jonction, avec la racine antérieure, elle porte un ganglion ovoïde, le ganglion spinal.

— *La racine antérieure* (ventrale) motrice, est plus petite; elle naît du sillon antéro-latéral de la moelle par une série de petites radicules étagées.

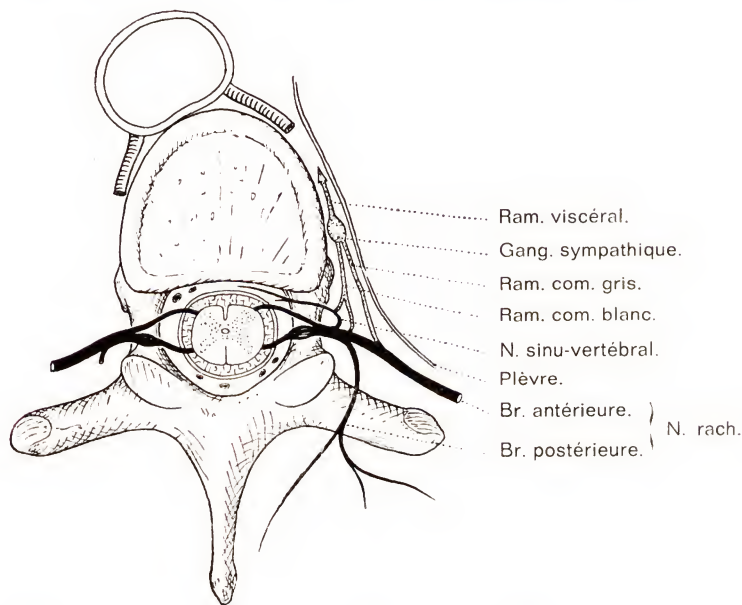

FIG. 132. — Le nerf rachidien, ses racines et ses branches de division.

2° **Le nerf mixte** (moteur et sensitif) est formé par la convergence des deux racines. La jonction des racines se fait au niveau du trou de conjugaison; le nerf se divise dès sa sortie du rachis en terminales dorsale et ventrale.

3° **La branche dorsale ou postérieure**, relativement grêle, se distribue aux muscles et à la peau de la partie postérieure du tronc.

4° **La branche ventrale ou antérieure**, plus grosse, chemine dans la paroi du tronc, dont elle innerve les muscles et se termine par les rameaux perforants latéraux et antérieurs qui innervent la peau des parties latérales et antérieures du tronc.

La branche antérieure du nerf spinal donne en outre deux filets : le rameau communicant et le nerf sinu-vertébral. a) Le rameau communicant l'unit au

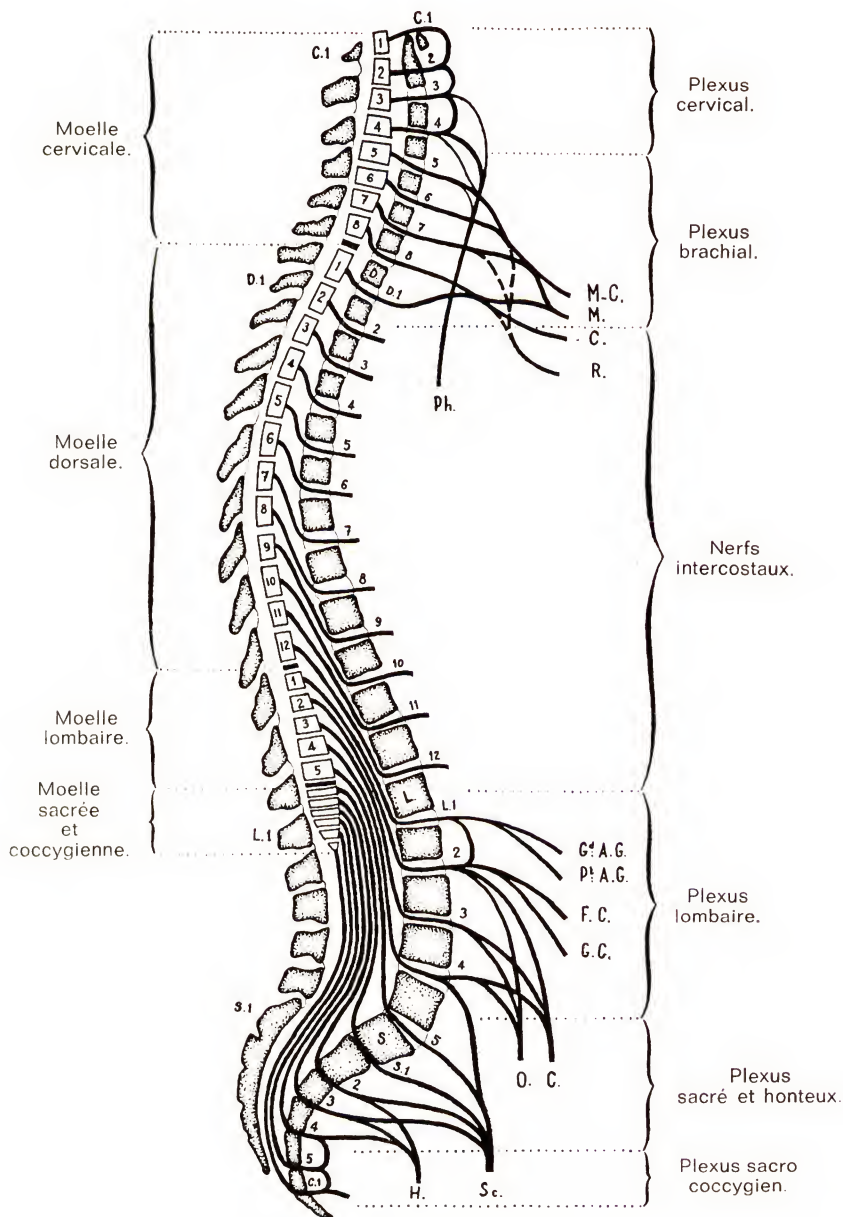

FIG. 133. — La topographie vertébro-médullaire :  
à gauche, les segments médullaires; à droite, les plexus rachidiens.

ganglion sympathique le plus proche; il peut y en avoir 1 à 4 par nerf; chaque nerf est ainsi uni à 1 ou 2 ganglions sympathiques; b) Le nerf sinu-vertébral naît par deux racines, une vient du nerf rachidien, l'autre du rameau communicant; un trajet récurrent le ramène dans le rachis où il innerve les méninges, les vertèbres, les disques intervertébraux.



**Les variations régionales.** — Les racines et le *nerf mixte* ont la même disposition à tous les étages avec simplement des variations de longueur (voir plus loin).

Les *branches terminales* du nerf subissent au contraire des modifications liées à l'évolution des myotomes. Les branches postérieures gardent dans leur ensemble l'aspect primitif, car la partie postérieure des myotomes est peu modifiée. Les branches antérieures, par contre, en dehors de celles de la région thoracique qui conservent le dispositif métamérique primitif, sont le siège de

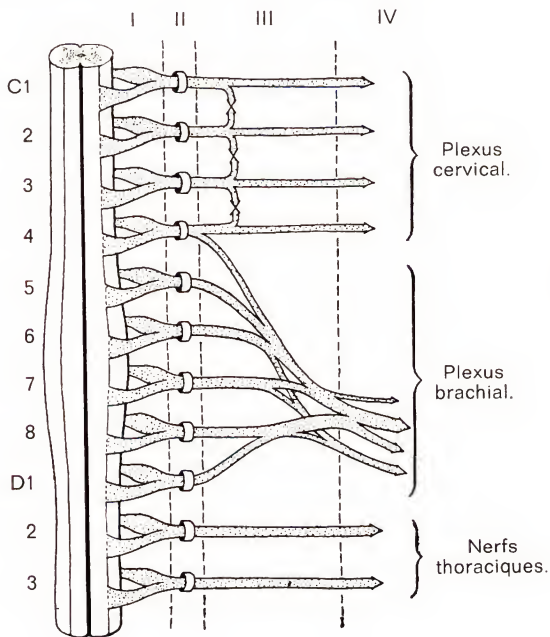

FIG. 134.

Les différents segments du nerf rachidien. I, segment radiculaire ; II, segment funiculaire ; III, segment plexulaire ; IV, segment tronculaire.

transformations importantes; la partie antérieure des myotomes va, en effet, constituer les membres et entraîne les nerfs qui s'entrecroisent, se divisent, s'anastomosent et forment des *plexus* d'où partent des branches qui ne rappellent en rien les nerfs segmentaires d'origine.

Certains plexus sont constitués par la division simple des nerfs en branches ascendante et descendante anastomosées aux voisines, c'est le type des plexus cervical et sacro-coccygien. D'autres résultent de l'accolement des branches des nerfs en troncs communs, c'est le cas des plexus brachial, lombaire et sacré. Les plexus sont surtout développés à la racine des membres; la phylogénèse nous apprend qu'ils apparaissent et disparaissent, en effet, avec les membres (amphibiens, certains reptiles).

Cette disposition permet de distinguer sur le trajet des nerfs rachidiens plusieurs segments appelés : radiculaire, funiculaire (1), plexulaire, tronculaire, et de parler de radiculite, funiculite, plexulite, tronculite et de syndrome radiculaire, funiculaire, plexulaire, tronculaire...

(1) Funicule : cordon résultant de la réunion de plusieurs.

## DÉVELOPPEMENT

### 1<sup>re</sup> La disposition primitive.

**Les racines motrices.** — Alors que le tube neural n'est pas encore recouvert de substance blanche, certaines cellules du manteau appelées neuroblastes émettent des prolongements qui émergent suivant une ligne continue du bord antéro-latéral de la moelle, cheminent dans le mésenchyme et viennent s'appliquer à la face interne des myotomes (Balfour). Les myotomes sont d'abord accolés contre le tube neural, ils entraînent ensuite dans leur migration les fibres nerveuses qui les ont atteints.

**Les racines sensibles** apparaissent un peu après les racines motrices. Sur un embryon de 4 mm on voit, à l'union du tube neural et de l'ectoderme, une trainée cellulaire ou crête ganglionnaire; elle est d'abord uniforme, puis de son bord ventral partent des prolongements qui vont s'unir à la racine antérieure, et de son bord dorsal des fibrilles qui vont pénétrer dans la moelle. Elle se fragmente ensuite en un certain nombre de ganglions.

Dans l'ébauche ganglionnaire, on peut reconnaître deux parties : Une postérieure où se trouvent les cellules ganglionnaires proprement dites, ou cellules du ganglion spinal. Ces cellules sont d'abord bipolaires : leur dendrite vient du dermatome, leur cylindraxe se dirige vers la moelle; ensuite, les deux prolongements s'accolent, réalisant la classique cellule en T ou pseudo-unipolaire. Une partie antérieure est constituée par les petites cellules de la gaine de Schwann, les cellules sympathiques (sympathoblastes) et les cellules du système chromaffine (fig. 135). Les auteurs modernes admettent plutôt que les cellules sympathiques viennent par migration de la corne latérale de la moelle en suivant la racine antérieure.

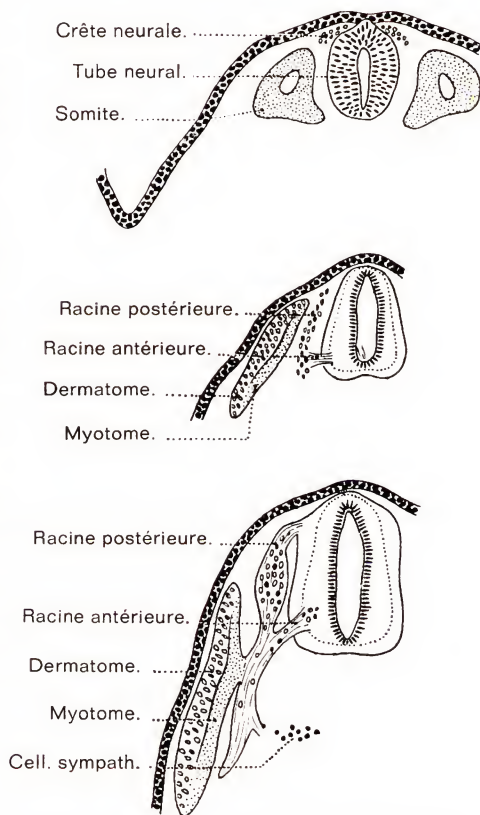

FIG. 135. — Le développement des nerfs rachidiens. (D'après HAMILTON, BOYD et MOSSMAN.)

**Le nerf rachidien** proprement dit est constitué par les fibres venues des deux racines; sur un embryon de 9 à 10 mm, on peut déjà reconnaître les parties

principales du nerf spinal. Il s'allonge, se ramifie, et suit le myotome dans toutes ses expansions. La branche dorsale du nerf accompagne le bourgeon dorsal du myotome, la branche ventrale suit le bourgeon ventral.

## 2° Les modifications.

Le tronc de l'embryon est d'abord divisé en segments ou métamères, chacun est composé d'ectoderme, de mésoderme et d'endoderme; les nerfs ont une origine et une distribution segmentaires. La disposition métamérique primitive (1) ne persiste que dans la région thoracique; ailleurs, surtout au niveau des membres, elle est bouleversée, les dermatomes et les myotomes s'intriquent, les nerfs s'enche-

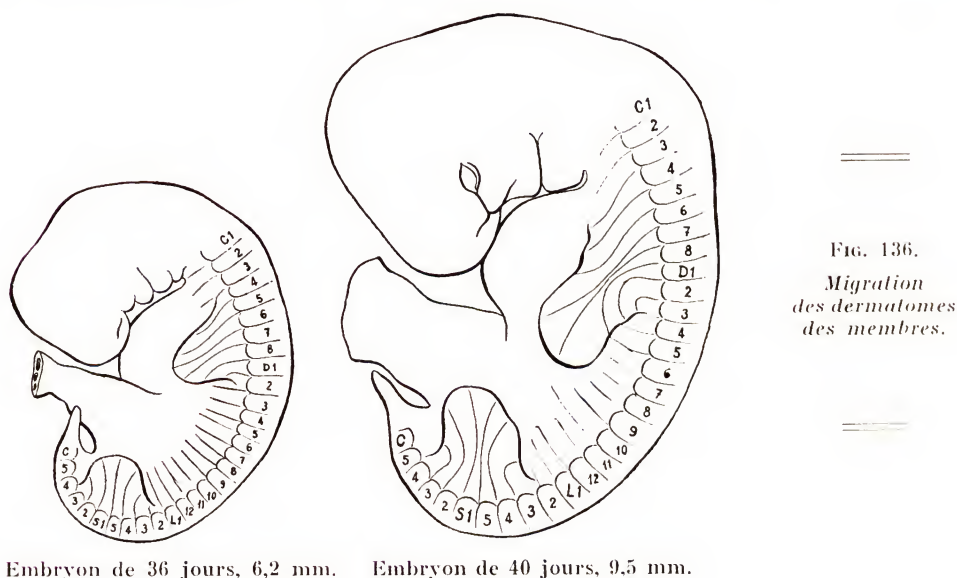

FIG. 136.  
Migration  
des dermatomes  
des membres.

vêtrent et s'anastomosent en plexus. La branche dorsale garde le type métamérique : la branche ventrale, surtout par sa terminale latérale, constitue les plexus.

Au niveau des membres, le bouleversement atteint les territoires sensitifs et moteurs.

1° La peau du tronc correspondant à l'ébauche des membres est étirée comme une enveloppe de caoutchouc. Les territoires sensitifs successifs s'échelonnent de haut en bas, du bord externe vers l'interne; les territoires intermédiaires ne sont représentés qu'à l'extrémité des membres (fig. 136).

2° Les ébauches musculaires des membres entraînent les nerfs. Elles se clivent en deux bourgeons secondaires séparés par une couche de mésenchyme, première ébauche du squelette; le bourgeon antérieur donne les muscles de la

(1) La métamérie totale qui existe chez l'amphioxus et les sélaciens disparaît chez les Vertébrés supérieurs et chez l'Homme, où il n'y a ni métamérie médullaire (les myélomères ne sont pas bien délimités), ni métamérie périphérique (dermatomes et myotomes chevauchent les uns sur les autres).



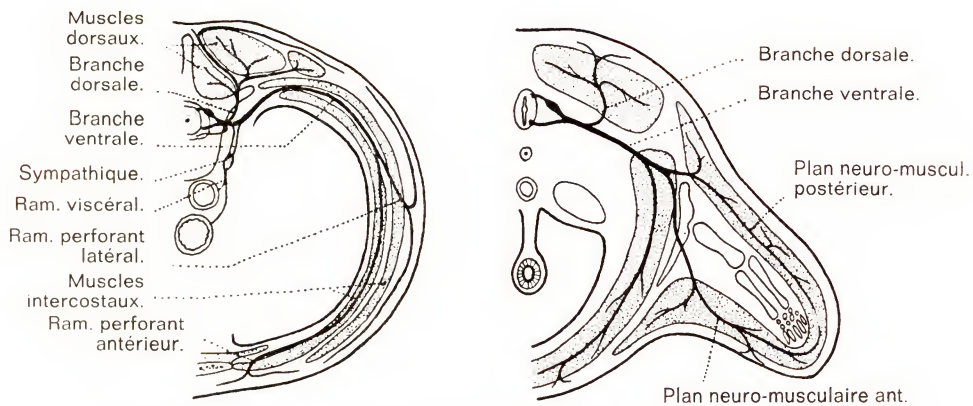

FIG. 137. — Le développement des nerfs rachidiens. (D'après MORRIS.)

A gauche : coupe passant par la région thoracique.

A droite : coupe passant par l'ébauche d'un membre.

flexion, le bourgeon postérieur fournit ceux de l'extension. De même, les nerfs sont divisés en un plan ventral et un plan dorsal qui restent indépendants sans anastomose, ou avec anastomoses rares. (Ex. : médian, cubital et radial.) Ainsi se séparent deux systèmes fonctionnels musculo-nerveux; les systèmes ventraux sont les plus volumineux.

## DISTRIBUTION

A première vue, les nerfs rachidiens apparaissent comme des pièces de même valeur. En réalité, nous venons de voir que la disposition primitive est bouleversée, sauf dans la région thoracique.

L'anatomie, l'expérimentation, la clinique, la neurochirurgie ont permis de délimiter les territoires cutanés et musculaires correspondant à chaque nerf. L'exploration du système nerveux repose sur la connaissance de ces territoires.

### *1° Le territoire sensitif : le dermatome.*

Le territoire cutané innervé par une racine postérieure (par l'intermédiaire d'un ou plusieurs nerfs périphériques) est appelé dermatome. Il y a autant de dermatomes que de segments médullaires.

**Description.** — La distribution radiculaire ou projection sur la peau des territoires d'innervation de chaque racine se présente au niveau du tronc sous l'aspect de bandes transversales et au niveau des membres sous l'aspect de bandes longitudinales, rappelant la disposition métamérique, phylogénique et ontogénique (schéma de Déjerine). Il existe des modifications secondaires :

1° Au niveau des branches postérieures, il y a étirement des dermatomes

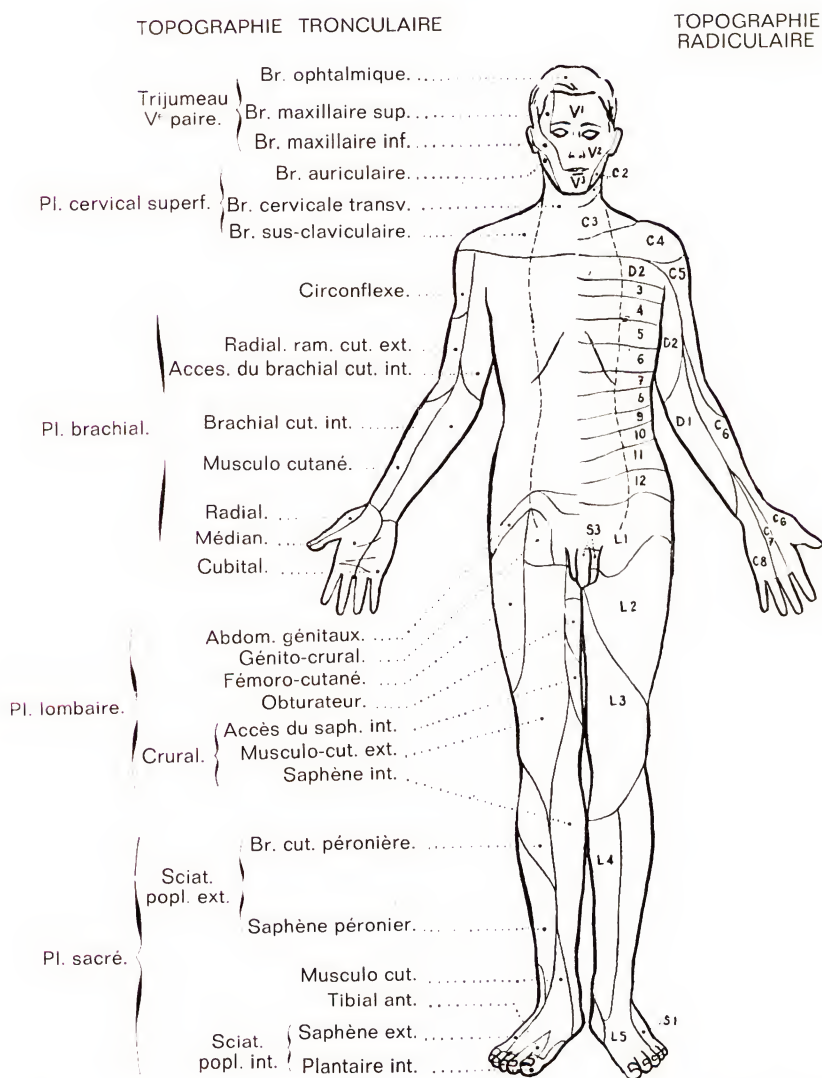

FIG. 138. — Les topographies tronculaire et radiculaire (face antérieure).

dans le sens de la hauteur : en effet, les territoires des 2<sup>e</sup> et 3<sup>e</sup> nerfs cervicaux (C<sub>1</sub> est absent) s'étendent sur le sommet du crâne à la rencontre de celui du trijumeau, tandis que les territoires lombaires s'étendent vers les fesses.

2<sup>o</sup> Au niveau des branches antérieures, l'étiement se fait dans le sens transversal vers les membres; les dermatomes les plus élevés sont sur le bord externe tandis que les plus bas sont sur le bord interne; à l'extrémité sont situés les dermatomes intermédiaires. Entre les dermatomes externe et interne existe un hiatus appelé ligne axiale; il y a sur chaque membre une ligne axiale antérieure et une ligne axiale postérieure. Au niveau du *membre supérieur*, l'hiatus sur les deux faces est dû à l'absence de branches cutanées des 7<sup>e</sup> et 8<sup>e</sup> nerfs cervicaux qui n'arrivent en surface qu'au niveau de la main. Sur le *membre*

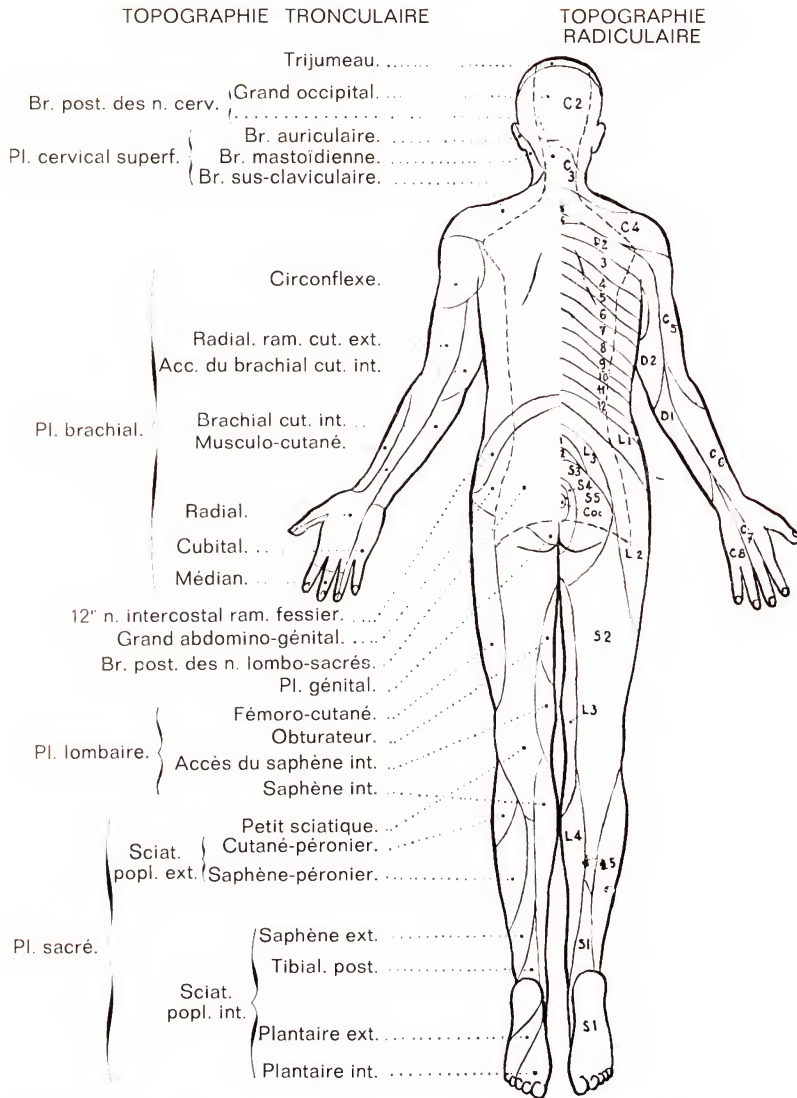

FIG. 139. — Les topographies tronculaire et radiculaire (face postérieure).

*inférieur* l'hiatus est dû à l'absence sur la face antérieure des branches du 5<sup>e</sup> nerf lombaire et sur les faces antérieure et postérieure de celles du 4<sup>e</sup> nerf lombaire (fig. 138 et 139).

Sur le *tronc* les dermatomes C<sub>4</sub> et D<sub>2</sub> d'une part, les dermatomes L<sub>2</sub> et S<sub>3</sub> d'autre part deviennent voisins.

La délimitation des territoires d'innervation des racines sensibles diffère du contour des territoires innervés par les nerfs périphériques qui figurent une sorte de mosaïque irrégulière (schéma de Déjerine). Cette différence permet, d'après l'étendue des troubles objectifs ou subjectifs de localiser une lésion sur la moelle, les racines et le nerf mixte (topographie radiculaire) ou sur les plexus et les nerfs périphériques (topographie tronculaire).



**La délimitation des territoires radiculaires.** — Ils se chevauchent les uns les autres, il est impossible de les tracer exactement sur une même figure. Tout point de la peau est innervé par le nerf correspondant mais aussi par les deux nerfs voisins. Il y a lieu de distinguer :

1° La topographie radiculaire *de déficit* (Sherrington, Forster). Si on coupe une racine, seule une petite surface cutanée présente une hypoesthésie et non une anesthésie totale; c'est le territoire « propre ». Si on coupe les racines situées au-dessus et au-dessous de celle dont on veut étudier la distribution, la surface cutanée où la sensibilité est restée normale est celle de la racine; c'est le territoire maximum.

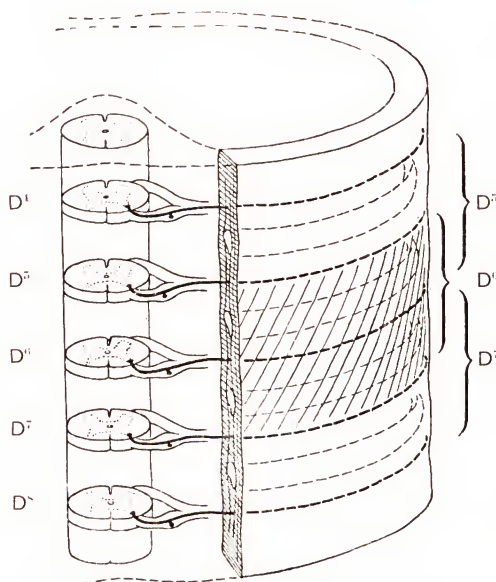

FIG. 140. — Le chevauchement des territoires radiculaires.

2° La topographie radiculaire *d'excitation* est plus exacte. L'excitation expérimentale, l'étude du siège de l'éruption de l'herpès ou du zona (due à l'atteinte par un virus particulier des cellules ganglionnaires), de celle d'une radiculalgie déterminée par une compression (hernie discale, ostéophytose, tumeur...) permettent de délimiter de façon précise les territoires radiculaires (fig. 153 et 154).

**Applications.** — Elles découlent de ces constatations. Pour obtenir l'anesthésie totale d'un dermatome, il faut sectionner trois racines (application à la chirurgie de la douleur). Lors de la blessure d'un nerf, le déficit sensitif est limité au territoire propre de ce nerf, il est en général entouré d'une zone d'hypoesthésie située entre le territoire propre et le territoire maximum. L'étendue du territoire anesthésié diminue d'ailleurs avec le temps, non pas par régénération du nerf sectionné, mais par progression des nerfs voisins ou probablement par leur simple mise en fonction, car ils sont déjà présents dans la région.

## 2° Le territoire moteur : le myotome.

La distribution motrice est moins schématique. Issu du segment médullaire par la racine motrice, le nerf segmentaire va à travers les plexus et les nerfs périphériques innover un certain nombre de muscles qui dérivent d'un myotome.

**Description.** — 1° Les filets d'un nerf segmentaire s'éparpillent dans plusieurs nerfs périphériques et innervent plusieurs muscles; 2° Chaque muscle (à quelques exceptions près) a une origine plurale (plusieurs myotomes) et reçoit son innervation de plusieurs nerfs segmentaires (tableaux p. 312 et p. 377).

**Applications.** — La section d'une racine antérieure ne paralyse pas tous les muscles que ses fibres innervent, car des suppléances viennent des nerfs voisins.

La section de deux à trois racines détermine une paralysie et une atrophie musculaire durable.

Toutefois, il n'y a pas pour l'innervation motrice une intrication et une suppléance aussi grandes que pour l'innervation sensitive; chaque racine se rend à un certain nombre de muscles déterminés. Cette notion permet dans les cas de paralysie motrice d'origine radiculaire de reconnaître le nerf en cause (électro-diagnostic). Elle trouve son application dans la règle chirurgicale qui est de ménager au maximum les nerfs pariétaux dans les incisions abdominales afin d'éviter paralysie, atrophie et éventration.

### *3° Les rapports entre les territoires moteurs et sensitifs.*

La topographie radiculaire qui répond d'abord au schéma de la métamérie est bouleversée par les différenciations somatiques périphériques. Il n'y a plus juxtaposition entre les territoires moteurs et sensitifs.

Les territoires d'innervation des divers plans : cutané, musculaire externe, musculaire interne, péritonéal se superposent de telle façon que le plan le plus superficiel est le plus bas situé, et le plan le plus profond le plus haut situé. Les branches destinées au plan musculaire profond restent, en effet, parallèles à la direction générale de l'intercostal, celles du plan superficiel se dirigent obliquement vers le bas, celles qui vont au plan cutané plus obliquement encore. Sur une coupe horizontale de la paroi par exemple, les plans péritonéal et musculaire profond sont innervés par le 12<sup>e</sup> intercostal, tandis que les plans musculaire superficiel et cutané sont innervés par le grand abdomino-génital.

### *4° Le territoire neurovégétatif.*

Les nerfs périphériques donnent sur tout leur trajet des collatérales sympathiques aux vaisseaux (nerfs vasculaires qui sont plus nombreux en certains points), aux pièces du squelette (nerfs diaphysaires ou nourriciers et nerfs épiphysaires), aux éléments des articulations (nerfs articulaires).

Ces nerfs sont soit moteurs et se rendent aux parois vasculaires, soit sensitifs et transportent la sensibilité profonde vasculaire, osseuse et articulaire.

Leur existence explique l'apparition de troubles vasomoteurs (cyanose), de décalcification (ostéoporose algique), de fibrose des tissus péri-articulaires (ankylose) lors de l'atteinte des nerfs rachidiens. Ces troubles sont surtout fréquents au niveau de l'extrémité des membres (main, pied). Ils surviennent plus particulièrement après l'atteinte de certains nerfs (médian, sciatique, poplité interne)...

## SYSTÉMATISATION

1° **Les fibres motrices** (ou efférentes) régissent l'activité motrice volontaire.

Les **cellules d'origine** sont dans la tête de la corne antérieure de la moelle; ce sont de grosses cellules multipolaires rassemblées en groupes cellulaires.

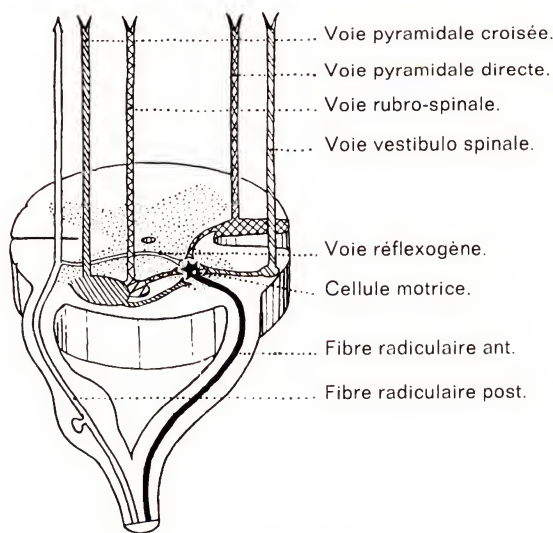

FIG. 141. — La systématisation des fibres motrices.

Stilling et Waldeyer distinguent trois groupes cellulaires : antéro-interne, postéro-interne, antéro-externe. Jacobson en décrit sept. A cette disposition correspond une systématisation, aussi bien dans la moelle cervicale que dans la moelle lombo-sacrée : les groupes cellulaires commandant à la portion proximale du membre sont situés en dedans, tandis que ceux qui commandent à la portion distale sont externes (fig. 142).

Les **connexions centrales** des cellules radiculaires sont complexes : elles constituent la voie finale commune (Sherrington). Leurs dendrites sont en effet en relation avec la terminaison de divers faisceaux qui sont : 1° la voie motrice pyramidale; 2° les voies extra-pyramidales : faisceaux rubrospinal, vestibulospinal, olivospinal, tectospinal, etc.; 3° la voie réflexe des fibres afférentes (arc réflexe médullaire).

2° **Les fibres motrices** (ou efférentes) régissent l'activité motrice volontaire.

Les **connexions périphériques** : les cylindraxes des cellules cheminent dans la racine antérieure, puis dans le nerf mixte et dans ses branches antérieure ou postérieure. Ils se terminent dans l'élément moteur qui est la fibre musculaire striée.

2° **Les fibres sensibles** (ou afférentes) transmettent à la moelle l'influx né dans les récepteurs périphériques.

Les **récepteurs** sont situés dans tous les tissus en surface (sensibilité extéroceptive) et en profondeur (sensibilité intéroceptive). De là les fibres cheminent dans les branches antérieure et postérieure du nerf rachidien, dans le nerf mixte, dans sa racine postérieure; elles font relais dans le ganglion spinal, où se trouve

le premier neurone sensitif. Les diverses sensibilités dispersées au niveau de leurs récepteurs d'origine et groupées temporairement dans le nerf vont se disperser de nouveau selon leur nature dès leur pénétration dans la moelle.

Dans la moelle se trouve le deuxième neurone situé en un point différent, suivant le mode de sensibilité transportée. On peut en effet distinguer : 1° Un faisceau externe articulé avec les cellules de la tête de la corne postérieure (fibres courtes). Après relais, les fibres gagnent le faisceau antéro-latéral opposé (partie antérieure du faisceau en croissant de Déjerine ou faisceau spino-thalamique antérieur). Elles représentent la voie de la sensibilité tactile; 2° Un faisceau interne composé de deux groupes de fibres : certaines, après un trajet



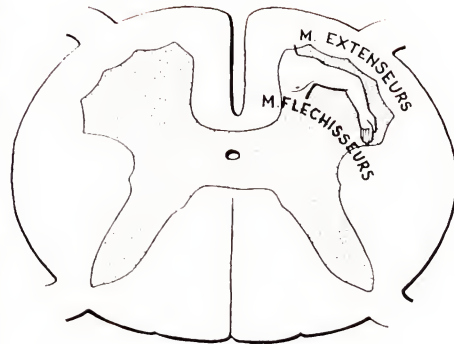

Moelle cervicale.



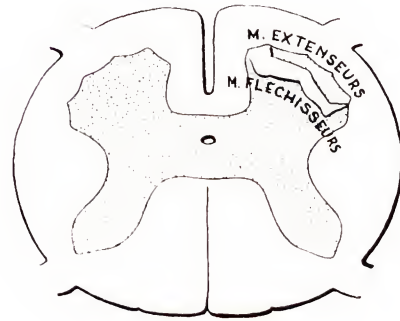

Moelle lombo-sacrée.

Fig. 142. Systématisation des noyaux de la tête de la corne antérieure de la moelle; en haut, membre supérieur; en bas, membre inférieur.

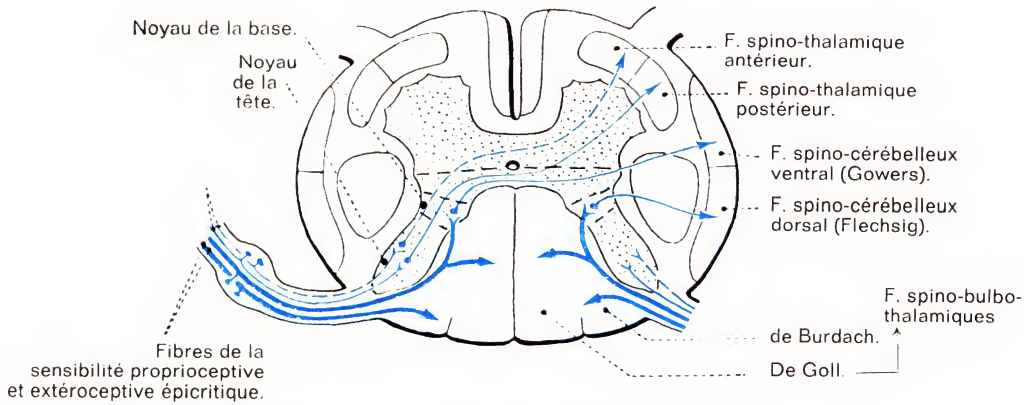

Fig. 143. Les voies extéroceptives et proprioceptives dans la moelle.

dans le cordon postérieur, gagnent les cellules de la base de la corne postérieure (fibres moyennes), traversent la ligne médiane et vont constituer la partie postérieure du faisceau en croissant de Déjerine : ce sont les fibres de la sensibilité thermo-algésique. D'autres montent dans les faisceaux de Goll et Burdach et atteignent les noyaux bulbaires du même nom (fibres longues); elles véhiculent la sensibilité profonde consciente. Elles émettent des collatérales réflexo-motrices et des

collatérales pour les cellules de la colonne de Clarke, qui constituent les voies spino-cérébelleuses (faisceaux de Fleschig et de Gowers) vectrices de la sensibilité profonde inconsciente.

3° **Les fibres sympathiques** vont, indépendamment de notre volonté, innervier la musculature lisse des viscères et des vaisseaux, régler la sécrétion des glandes et régir la trophicité de nos tissus. Elles naissent du neurone préganglionnaire situé dans la corne latérale de la moelle, et dont le cylindraxe chemine dans la racine antérieure, le nerf mixte et le rameau communicant blanc. L'influx se transmet ainsi dans le ganglion à un neurone ganglionnaire d'où partent des fibres postganglionnaires amyéliniques qui vont soit se mélanger à celles du nerf mixte par le rameau communicant gris, soit se distribuer directement (nerfs viscéraux, nerfs vasculaires...).

---

## CHAPITRE XIII

# LES RACINES RACHIDIENNES

Les racines antérieures et postérieures s'unissent pour former les nerfs rachidiens. Les racines antérieures sont constituées par les fibres vectrices de l'influx moteur; les racines postérieures groupent les fibres conductrices des divers modes de sensibilité.

FIG. 144.  
*Les racines  
rachidiennes  
et les méninges.*



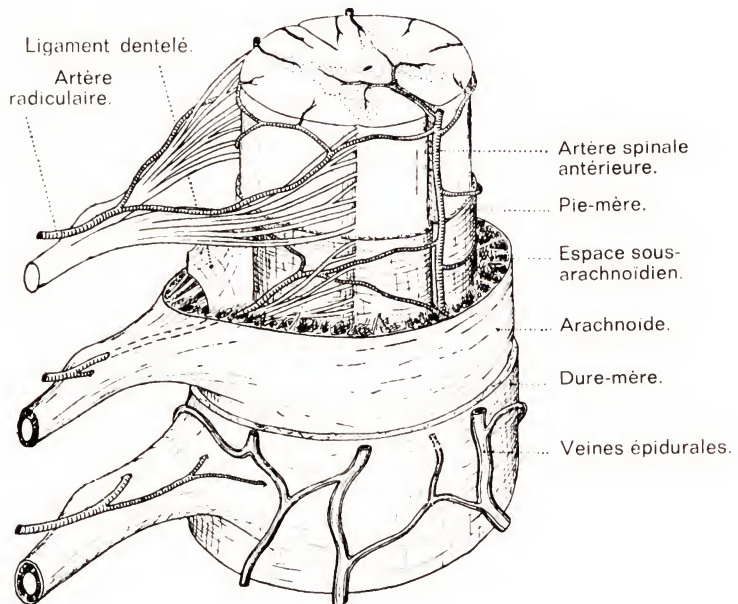

## DESCRIPTION

Il y a 31 paires de racines rachidiennes : 8 cervicales, 12 dorsales, 5 lombaires, 5 sacrées, 1 coccygienne. Elles portent le nom de la vertèbre située au-dessous de leur émergence du rachis pour les 7 premières; elles portent celui de la vertèbre sus-jacente à partir de la première dorsale et pour les suivantes; la 8<sup>e</sup> cervicale est située entre la 7<sup>e</sup> vertèbre cervicale et la première dorsale.



Une **racine antérieure** est constituée par 4 à 7 radicules issues du sillon collatéral antérieur de la moelle; ce sillon discontinu est interrompu entre les radicules.

Une **racine postérieure** se divise en 4 à 10 radicules qui pénètrent dans le sillon collatéral postérieur; ce sillon est au contraire continu. Chaque racine postérieure

porte un *ganglion spinal*; ce renflement fusiforme (quelquefois scindé en deux amas surtout dans la région lombaire) est situé sur la partie externe de la racine postérieure. Il est généralement en dedans du trou de conjugaison; toutefois, le premier cervical est contre l'orifice dural, le deuxième cervical peut correspondre à l'orifice dural lui-même et les ganglions sacrés sont dans le canal sacré; le ganglion du nerf coccygien peut manquer.

**Volume.** — La racine postérieure est toujours plus grosse que l'antérieure : trois fois plus dans la région cervicale, une fois et demie plus dans la région dorsale, deux fois plus dans la région lombaire. Seule, le premier nerf cervical a une racine postérieure plus petite; elle est même parfois absente (absence probablement liée au fait que le noyau sensitif du V descend jusqu'au premier segment médullaire et attire à lui le contingent sensitif de cet étage).

**Trajet.** — Les racines antérieure et postérieure convergent l'une vers l'autre pour constituer le nerf rachidien. Elles s'unissent en général juste avant de traverser le trou de conjugaison (1). On peut distinguer dans leur trajet : 1° un segment intradural; 2° la traversée de la dure-mère; 3° un segment extra-dural.

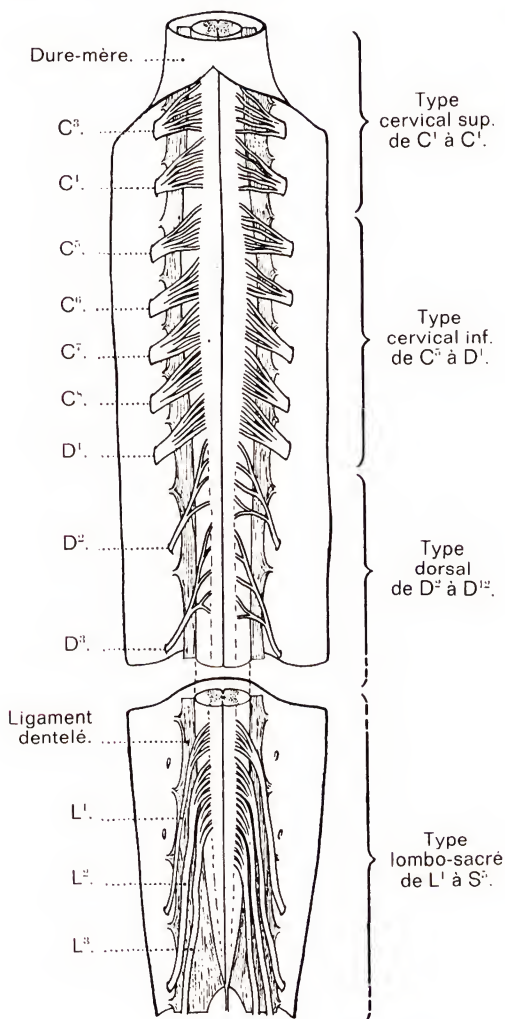

FIG. 145. — Les différents types de racines rachidiennes.

La direction, la longueur et l'assemblage des racines sont variables : c'est là une conséquence de l'ascension apparente de la moelle par rapport à la colonne vertébrale.

(1) Le trou de conjugaison est appelé ainsi en raison du fait que les deux racines s'unissent à son niveau pour constituer le nerf rachidien.

**Direction.** — Les racines du premier nerf cervical sont légèrement ascendantes, celles des 2°, 3° sont horizontales, les suivantes sont obliques en bas et en dehors, les dernières presque verticales. L'angle d'émergence formé par la moelle et les racines diminue de haut en bas.

**Longueur.** — La longueur des racines augmente considérablement de haut en bas : elle est de quelques millimètres pour les premières, elle atteint 26 cm pour les dernières. Lors de l'allongement de la colonne vertébrale, les racines (et non les nerfs) sont étirées.

Au-dessous du cône médullaire terminal ( $S_3$ ,  $S_4$ ,  $S_5$  et  $C$ ), l'étui dure-mérien ne renferme plus que des racines; c'est ce qu'on appelle la queue de cheval. De la deuxième vertèbre lombaire à la deuxième vertèbre sacrée, elles décrivent en suivant la lordose lombaire et la cyphose sacrée une courbe concave en arrière, puis concave en avant.

**Forme.** — Les racines rachidiennes ont une forme de lame triangulaire formée de radicules plus ou moins accolées. Hovelacque distingue quatre types :

1° *Cervical supérieur* ( $C_2$ - $C_5$ ). Les radicules grêles, disposées en éventail et bachelées en raison de la grande mobilité de la colonne vertébrale à ce niveau, se réunissent en une racine au niveau de l'orifice dural.

2° *Cervical inférieur* ( $C_6$ - $D_1$ ). Les radicules, plus grosses, disposées en éventail compact, dont l'obliquité croît de haut en bas, se réunissent en une racine au niveau de l'orifice dural.

3° *Dorsal* ( $D_2$ - $L_1$ ). Les radicules grêles s'unissent pour constituer la racine avant l'orifice dure-mérien.

4° *Lombo-sacré* ( $L_2$ - $C$ ). Les radicules, plus grosses, s'unissent en une racine plus grosse et plus longue que dans le type précédent, ont un long trajet intradural.

**Anastomoses.** — Elles sont nombreuses. Elles unissent une racine à une autre de même nature : les radicules supérieures d'une racine s'anastomosent aux radicules inférieures de la racine sus-jacente; un filet issu de la moelle peut diverger vers les racines sus et sous-jacentes. Elles n'existent jamais entre une racine sensitive et une racine motrice.

## RAPPORTS

Schématiquement, on peut distinguer trois portions par rapport à la traversée de la dure-mère; en réalité, seule la première est importante, car les racines constituent le nerf rachidien presque aussitôt après avoir traversé la dure-mère.

### 1° *Le segment intradural.*

**Les méninges** fournissent des gaines particulières aux racines qui les traversent. La pie-mère se réfléchit sur les racines (très loin d'après les classiques, sur 1 à 2 mm seulement d'après Hovelacque). L'arachnoïde accompagne les

racines jusqu'à l'orifice dural et constitue par ses deux feuillets la gaine arachnoïdienne. La dure-mère se continue sans démarcation nette avec la gaine du nerf.

Le ligament dentelé constitue un rideau frontal qui sépare racines antérieures et postérieures; il s'attache de manière continue sur la moelle, et par des dents délimite des arcades sur la dure-mère entre les orifices de sortie des nerfs. Au-dessous de la deuxième vertèbre lombaire le ligament dentelé n'existe plus, les racines groupées en paquet forment la queue de cheval.

Sur une coupe, on découvre qu'il y a autour des racines, entre pie-mère et

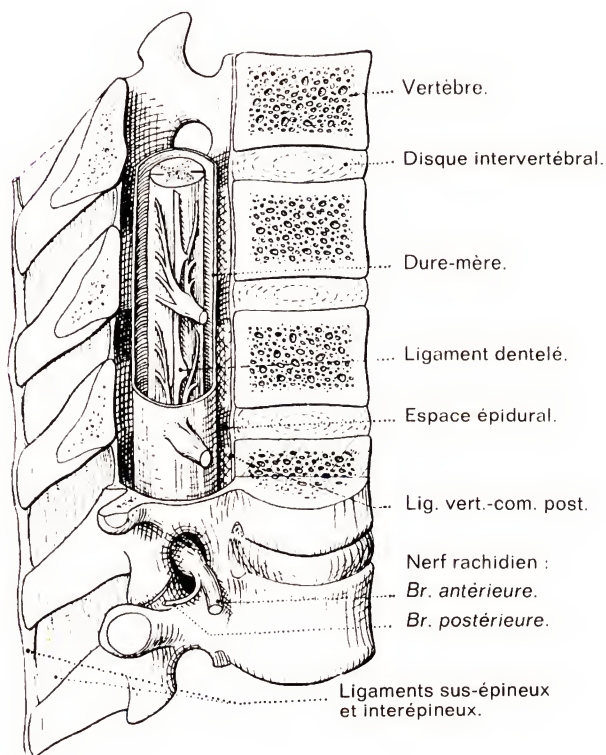

FIG. 146.

*Vue latérale de la moelle sur une coupe vertico-sagittale de la colonne vertébrale.*

arachnoïde, l'espace sous-arachnoïdien où se trouve le liquide céphalo-rachidien, entre les feuillets de l'arachnoïde l'espace arachnoïdien, entre arachnoïde et dure-mère l'espace sous-dural, entre dure-mère et rachis, l'espace épidural (fig. 147 et 148).

**L'espace sous-arachnoïdien** se continue probablement avec les espaces lymphatiques du périnèvre. Nageotte, Retzius ont soutenu l'idée de la continuité et des possibilités d'écoulement du liquide rachidien par cette voie; Hassin a récemment admis le rôle des culs-de-sac sous arachnoïdiens périradiculaires dans la résorption du liquide céphalo-rachidien; Weldt a constaté qu'un colorant tel que le bleu de méthylène passe de l'espace sous-arachnoïdien dans le périnèvre. Sicard, au contraire, expérimentant avec des particules plus volumineuses (tenere de Chine), a conclu à l'absence de communication. En fait, le lipiodol injecté dans



L'espace sous-arachnoïdien peut suivre la gaine des nerfs et se projeter dans la grande échancrure sciatique sur des radiographies faites quelques années plus tard.

FIG. 147.  
Vue postérieure de la moelle après ouverture de la colonne vertébrale et des méninges. A droite, la chaîne sympathique.

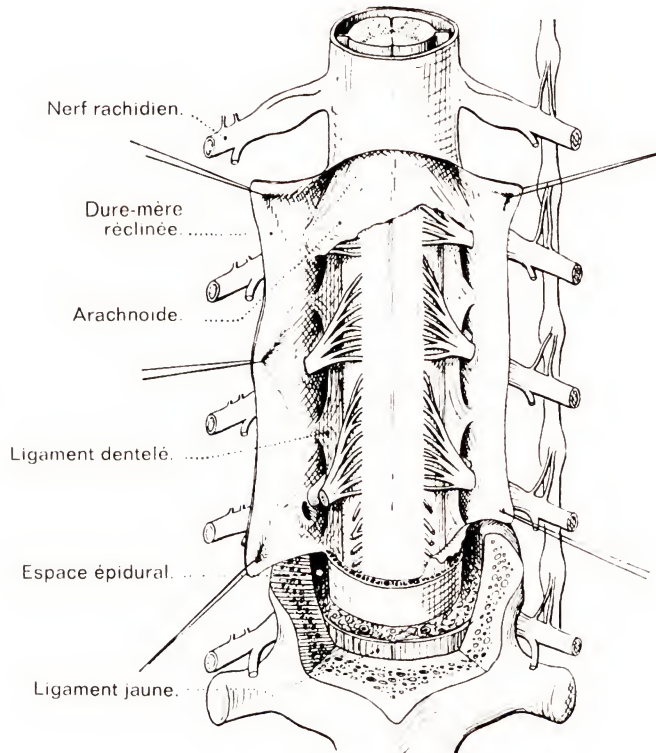

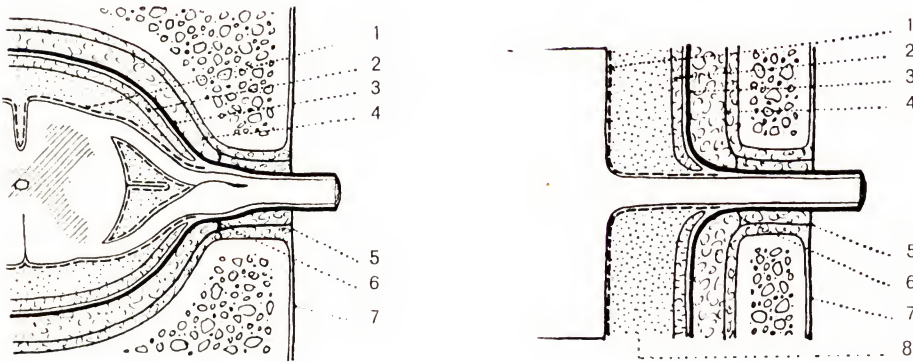

FIG. 148. — Le canal de conjugaison et les méninges.  
A gauche : coupe horizontale. - A droite : coupe frontale. - 1, pie-mère; 2, arachnoïde; 3, dure-mère; 4, lame épidurale; 5, opercule externe; 6, opercule interne; 7, surtout fibropériostique; 8, espace sous-arachnoïdien.

**Les gaines méningées périradiculaires** jouent un rôle capital dans la propagation et le développement des infections méningées : les culs-de-sac méningés peuvent être un lieu de pullulation microbienne; ils sont aussi des portes d'entrée et le point de départ de disséminations infectieuses.

Les gaines arachnoïdiennes ont une longueur variable avec la racine, l'étage et l'âge (Tinell, 1911). Elles sont plus longues sur les racines postérieures. Elles sont plus courtes dans les régions cervicale et dorsale que dans la région lombo-sacrée où elles atteignent le ganglion. Elles sont plus étendues chez l'enfant et se réduisent avec l'âge. Ainsi pourrait s'expliquer la fréquence plus grande des radiculites sur les racines postérieures, dans la région lombo-sacrée et chez l'enfant.

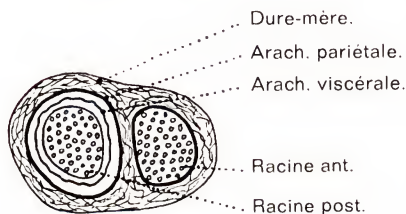

FIG. 149. — Les gaines méningées des racines rachidiennes.

**Les organes.** — L'artère radiculaire donne une branche qui chemine sur la face antérieure de la racine antérieure, et une branche qui va sur la face postérieure de la racine postérieure. Les veines sont parfois nombreuses.

Dans la région cervicale haute, la racine médullaire du nerf spinal est située entre le ligament dentelé et les racines postérieures, il se rapproche de plus en plus des racines postérieures et finit par toucher les deux premières. Au niveau du trou occipital, l'artère vertébrale est située devant la première racine cervicale.

### 2° La traversée dure.

Les deux racines traversent la dure-mère par des orifices séparés. Elles sont entourées par un manchon sous-arachnoïdien et accompagnées par les branches correspondantes de l'artère radiculaire.

### 3° Le segment extra-dural.

Il est court (5 à 10 mm), car les racines, à part celles de la région cervicale, se réunissent aussitôt la dure-mère traversée pour constituer le nerf rachidien. Le point où les racines sont accolées a été appelé nerf radiculaire par Nageotte, et nerf de conjugaison par Sicard et Cestan. C'est là que se trouve le ganglion spinal.

**Les méninges.** — La dure-mère forme aux racines, soit une gaine propre, séparée par une petite cloison, soit une gaine commune; elle les accompagne jusqu'au trou de conjugaison; elle a l'aspect d'une manche de veste. L'arachnoïde forme une gaine le long des racines, surtout sur la racine postérieure (fig. 149).

**Les organes.** — Dans la gaine dure-mérienne, au-dessus du nerf est l'artère radiculaire. En dehors de la gaine et autour du nerf se trouvent la graisse de l'espace épidural et les veines des plexus rachidiens; en avant est le nerf sinu-vertébral. Devant les racines du premier nerf cervical monte l'artère vertébrale.

**Les vertèbres.** — Ces rapports éclairent un chapitre important de la pathologie radiculaire. Les racines sont à l'aise dans la partie centrale du canal; elles baignent dans le liquide céphalo-rachidien : elles sont au contraire à l'étroit dans

le *défilé interdisco-articulaire* qui précède le trou de conjugaison, formé en avant par le disque intervertébral et en arrière par des articulations vertébrales postérieures recouvertes par l'expansion latérale du ligament jaune. C'est au niveau de ce défilé que peuvent survenir les compressions radiculaires d'origine disco-vertébrale; elles sont surtout fréquentes au niveau des charnières cervico-thoracique et lombo-sacrée.

Dans la *région cervicale* la disposition est particulière. On peut distinguer trois zones successives (fig. 150). Une zone interne où les racines sont relativement au large, juste avant l'orifice interne du trou de conjugaison : en ce point

Fig. 150.  
Coupes du canal de conjugaison  
cervical passant par les trois  
zones.

a) zone interne, b) zone  
moyenne, c) zone externe.



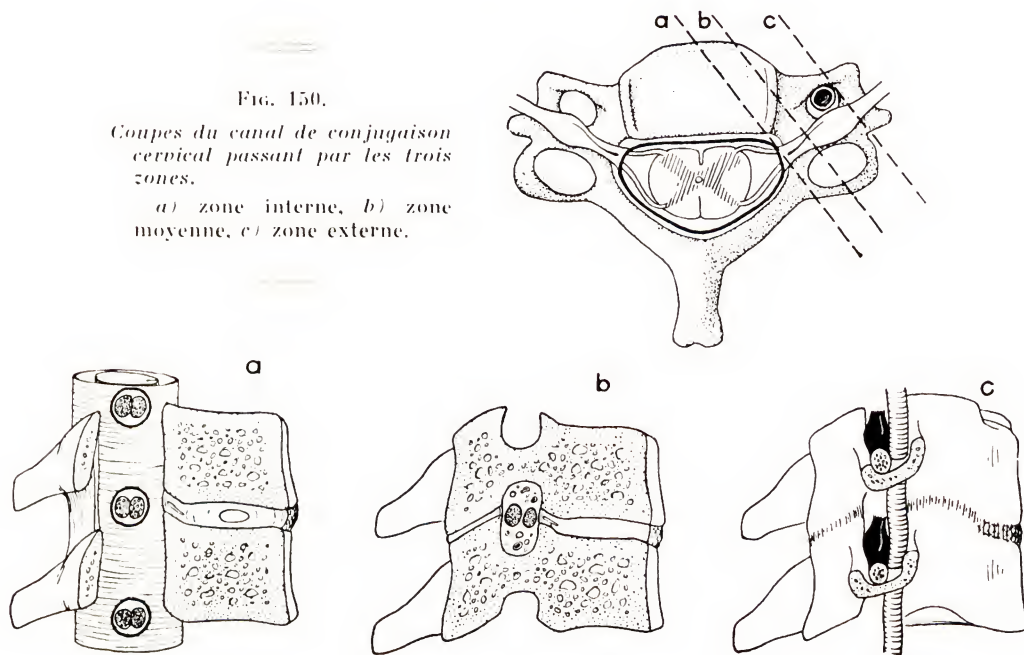

peut saillir une hernie discale relativement exceptionnelle dans la région cervicale. Une zone moyenne rétrécie entre la fente articulaire unco-vertébrale en avant et les apophyses articulaires en arrière : un bec ostéophytique d'origine unco-vertébrale est la cause la plus fréquente de compression radiculaire cervicale et de cervico-brachialgie surtout en C<sub>5</sub>-C<sub>6</sub> et C<sub>6</sub>-C<sub>7</sub>. Une zone externe ne correspond déjà plus aux racines, mais au nerf rachidien qui repose sur l'apophyse transverse cervicale (fig. 150).

Dans la *région lomboire*, avant d'atteindre le trou de conjugaison, les racines passent dans le défilé interdisco-articulaire : le contact est intime en avant, une hernie discale même minime peut les comprimer. La dernière racine lomboire et la première sacrée sont plus exposées, car elles sont plus volumineuses, et les défilés L<sub>4</sub>-L<sub>5</sub> et L<sub>5</sub>-S<sub>1</sub> sont plus étroits et plus longs (A. Latarjet et Magnin, 1941). Une racine est à son émergence surtout en rapport avec le disque sus-jacent. Une hernie du disque L<sub>4</sub>-L<sub>5</sub> détermine une radiculalgie sciatique de la 5<sup>e</sup> racine lomboire, une hernie du disque L<sub>5</sub>-S<sub>1</sub> détermine une radiculalgie de la première racine sacrée (fig. 151).



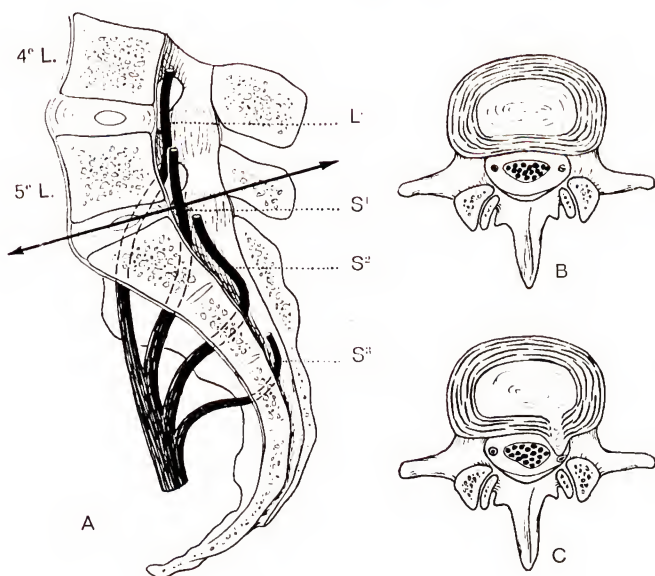

FIG. 151.

A. Coupe sagittale médiane de la colonne lombo-sacrée.

B. Coupe horizontale passant par le disque.

C. Hernie discale comprimant une racine.

#### 4<sup>re</sup> Les repères vertébraux.

Pour apprécier la correspondance topographique vertébro-radriculaire, les apophyses épineuses sont le seul point de repère extérieur. Les lois de Chippault permettent de situer l'émergence médullaire des racines par rapport à ces apophyses; elles n'ont rien d'absolu en raison des variations individuelles du squelette et de la hauteur d'émergence des racines.

Dans la région cervicale, on obtient le numéro de la racine correspondante en ajoutant 1 à celui de l'apophyse épineuse; c'est ainsi que la 3<sup>e</sup> apophyse épineuse correspond à l'émergence de la 4<sup>e</sup> racine cervicale. Dans la région dorsale supérieure, il faut ajouter 2. De la 6<sup>e</sup> dorsale à la 10<sup>e</sup>, il faut ajouter 3. La 11<sup>e</sup> correspond aux racines lombaires inférieures, la 12<sup>e</sup> aux sacrées. Les lois de Chippault peuvent se résumer dans le tableau suivant :

Apophyse épineuse .....	C	= RC + 1
Apophyse épineuse .....	D <sub>1</sub> à D <sub>6</sub>	= RD + 2
Apophyse épineuse .....	D <sub>6</sub> à D <sub>10</sub>	= RD + 3
Apophyse épineuse .....	D <sub>11</sub>	= RL 2, 3, 4, 5
Apophyse épineuse .....	D <sub>12</sub>	= RS et RC

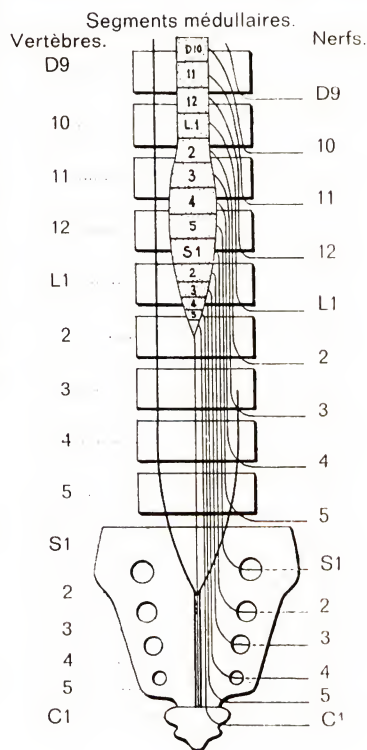

FIG. 152. — La topographie vertébro-rachidienne.

## SYSTÉMATISATION

**La racine antérieure.** — Dans la racine antérieure passent les fibres de la motricité somatique et neurovégétative. Elles jouent un rôle dans la conduction de l'influx moteur volontaire et réflexe, dans les fonctions trophiques et neurovégétatives (vasomotricité, sudomotricité, pilomotricité).

Des fonctions plus particulières appartiennent à certaines; c'est ainsi que la première thoracique porte des fibres de la motricité irienne, les 3<sup>e</sup> et 4<sup>e</sup> sacrées des fibres de la fonction érectile...

On admet que la section d'une seule racine motrice n'entraîne pas de troubles. En fait, cela n'est pas vrai pour toutes. Il faut probablement faire une exception pour les 6<sup>e</sup> et 7<sup>e</sup> cervicales, la 5<sup>e</sup> lombaire et la 1<sup>re</sup> sacrée, qui correspondent aux fibres les plus importantes du plexus brachial et du plexus sacré et pour celles qui ont des fonctions particulières... D<sub>1</sub>... S<sub>3</sub> et S<sub>4</sub>...

**La racine postérieure.** — Au niveau des racines postérieures, les diverses sensibilités jusque-là éparses selon leur territoire d'origine se groupent en un faisceau unique, avant de se disperser de nouveau dans la moelle selon leur nature. La racine postérieure porte des fibres centripètes, son rôle est sensitif et réflexe. Signalons qu'il a été admis que les fibres vasodilatatrices (dont l'existence nous paraît bien hypothétique) passeraient dans les racines postérieures par conduction antidromique, ce qui représente une exception à la loi de Magendie.

## EXPLORATION CLINIQUE

Chaque racine motrice, chaque racine sensitive a un territoire précis.

La topographie radiculaire déficitaire n'est pas aisée à préciser, comme nous l'avons signalé (p. 218). Ceci est surtout vrai du point de vue de la motricité, car la plupart des muscles ont une innervation plurisegmentaire, et la compression ou section d'une seule racine provoque rarement une paralysie et une atrophie musculaire. Il en est de même du point de vue sensitif : la section d'une racine ne provoque qu'une hypoesthésie parfois difficile à découvrir : il y a compensation par les racines sus- et sous-jacentes, car les territoires sensitifs radiculaires chevauchent les uns sur les autres. Seule, la section de deux ou trois racines sensitives détermine une anesthésie cutanée réelle.

La topographie radiculaire d'irritation est au contraire très précise; le siège de la douleur permet de reconnaître facilement la racine qui est en cause.

Il est particulièrement intéressant de connaître les territoires correspondant aux racines des nerfs des membres supérieur et inférieur.

— **La cinquième racine cervicale.** — La douleur suit le bord supérieur de l'omoplate et le bord supérieur du bras; une paresthésie (fourmillement, engour-

dissement) prolonge parfois la douleur sur le bord externe de l'avant-bras. La pression des apophyses transverses  $C_4$  et  $C_5$  est douloureuse. On peut découvrir une faiblesse musculaire du grand dentelé et des fibres antérieures du deltoïde.

**La sixième racine cervicale.** — La douleur suit le bord supérieur de l'omoplate, le bord externe du bras et de l'avant-bras; le pouce est le siège de douleur ou de paresthésies. Une douleur est provoquée par la pression des apophyses transverses  $C_5$  et  $C_6$ . Le réflexe bicipital est diminué ou aboli. Une faiblesse musculaire des muscles scapulaires et du biceps peut apparaître.

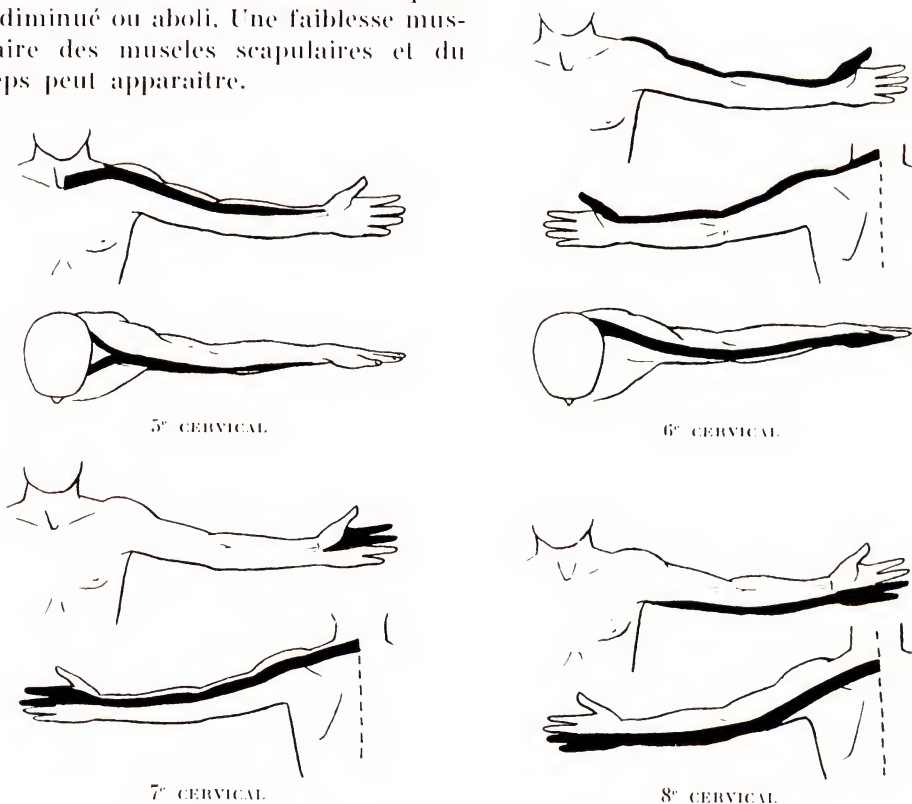

FIG. 153. Les territoires radiculaires du membre supérieur.

**La septième racine cervicale.** — La douleur suit la moitié supérieure de l'omoplate, la face postéro-latérale du bras et de l'avant-bras. L'index et le médius sont le siège de douleur ou de paresthésie. La pression provoque une douleur au niveau de l'émergence, c'est-à-dire au niveau des apophyses transverses  $C_6$  et  $C_7$ . Le réflexe tricipital peut être diminué ou aboli. La force musculaire du triceps est diminuée.

**La huitième racine cervicale.** — La douleur suit la moitié inférieure de l'omoplate, le bord interne du bras et de l'avant-bras. Les 4<sup>e</sup> et 5<sup>e</sup> doigts sont le siège de douleurs ou de paresthésies. La pression sur l'apophyse transverse  $C_7$  provoque une douleur. Une diminution de la force des muscles de la main peut exister.



— **La quatrième racine lombaire.** La douleur suit le bord supérieur de la fesse, la région trochantérienne, la face antéro-externe de la cuisse, la face antérieure de la jambe. Le gros orteil est le siège de douleur ou de paresthésies. Le réflexe rotulien peut être diminué. Le muscle quadriceps est légèrement atrophié.

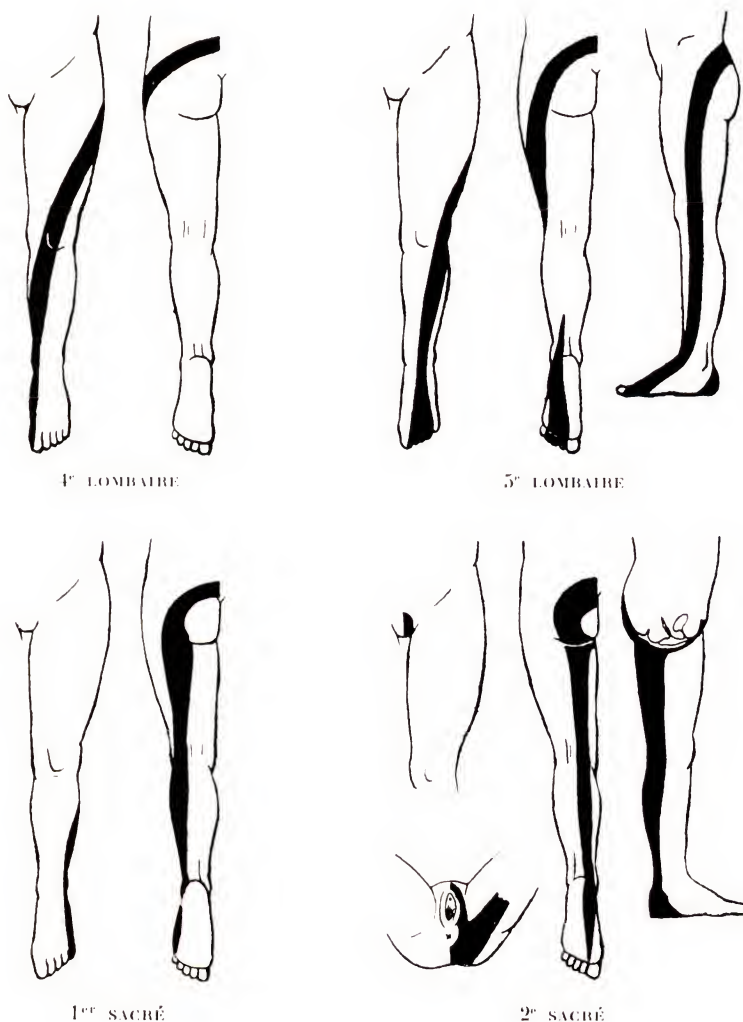

FIG. 154. — Les territoires radiculaires du membre inférieur.

**La cinquième racine lombaire.** La douleur descend du milieu de la fesse, sur la face externe de la cuisse et de la jambe; elle atteint le dos du pied et les premier, deuxième et troisième orteils. Une légère diminution de la force de la flexion dorsale du pied et une atrophie du pédiéux peuvent exister.

**La première racine sacrée.** — La douleur suit le milieu de la fesse, la face postérieure de la cuisse, de la jambe et du tendon d'Achille; elle se poursuit sur

le bord externe du pied et du petit orteil où elle est parfois remplacée par des paresthésies. Le réflexe achilléen est diminué ou aboli. La force des muscles fléchisseurs du pied est diminuée.

— **La seconde racine sacrée.** — La douleur suit la partie interne de la fesse; elle s'irradie vers le périnée, la partie postéro-interne de la cuisse, de la jambe et de la cheville. Le réflexe achilléen est souvent diminué.

## ABORD CHIRURGICAL

1° **L'infiltration** des racines rachidiennes ne peut être réalisée directement. On peut infiltrer les nerfs rachidiens ou les branches de division de ce nerf à l'émergence du canal de conjugaison (v. p. 240), mais cette infiltration se fait au-delà des racines qui sont intrarachidiennes.

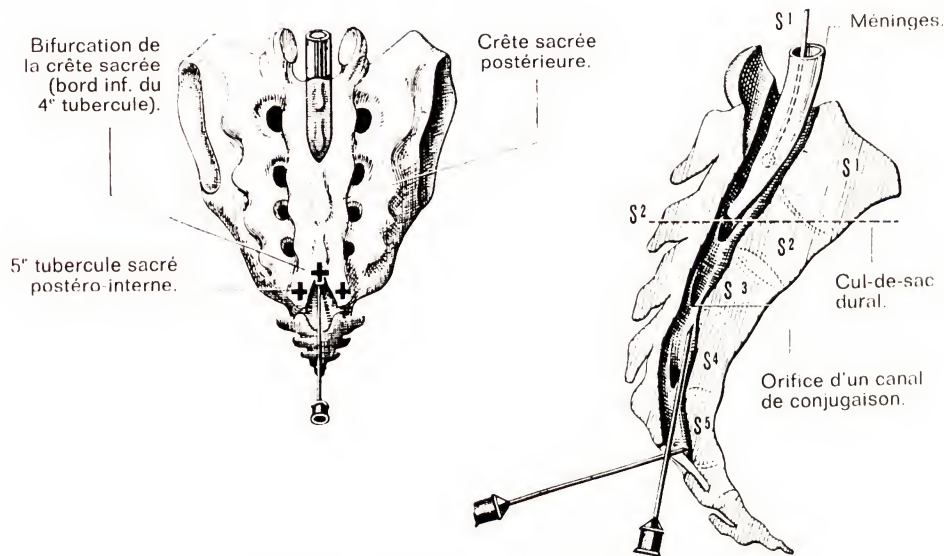

FIG. 155. — Technique de l'infiltration épi-durale.  
(D'après G. LORMEAU et G. DELOUX.)

Seules, les racines sacrées peuvent être infiltrées dans le canal rachidien par voie épidurale (fig. 155). Le malade est en décubitus latéral, les genoux remontés aussi haut que possible, ou en position genu-pectorale. L'aiguille est enfoncée au centre d'un triangle délimité par la partie inférieure de la crête et les deux tubercules sacrés postéro-internes. La membrane sacro-coccygienne perforée, l'aiguille est enfoncée vers le haut de 3 à 4 cm.

2° **L'opération.** — Les radicotomies postérieures peuvent être réalisées dans certains cas de douleurs parfaitement topographiées sur un territoire précis et

dans certains cas de paralysies spasmodiques. Les radicotomies antérieures sont parfois efficaces dans les cas de spasmes musculaires intéressant un groupe particulier de muscles (section des racines antérieures des premiers nerfs cervicaux dans le torticollis spasmodique).

L'abord de la moelle et des racines est réalisé par *voie postérieure* par laminectomie portant sur une ou plusieurs vertèbres suivant le niveau et l'étendue des radicotomies prévues. Dans la région cervicale, on peut faire une hémilaminectomie. Le repérage pré-opératoire établi d'après le siège de la douleur à supprimer et d'après la topographie vertébro-médullaire doit être très précis. Une ou plusieurs racines sont sectionnées. Au niveau des racines correspondant aux membres, il faut limiter l'étendue des radicotomies postérieures, car l'anesthésie qui résulte de la section de plus de trois racines gêne la fonction d'un membre, d'un pied ou d'une main, autant et plus qu'une paralysie. Pour sectionner une racine antérieure, il faut couper le ligament dentelé au niveau d'une de ses dents; ainsi, on voit les radicules qui vont constituer la racine antérieure.

L'abord de la moelle et des racines cervicales, dans le cas de compression par hernie discale ou par ostéophytose, est parfois réalisé par *voie antérieure*.





## CHAPITRE XIV

# LES NERFS RACHIDIENS

---

Chaque nerf rachidien est constitué par l'union de la racine motrice et de la racine sensitive correspondantes, ce qui lui fait mériter le nom de nerf mixte. Après un court trajet, chacun des nerfs rachidiens se divise en une branche postérieure et une branche antérieure.

## DESCRIPTION

L'origine du nerf correspond à l'union des deux racines antérieure et postérieure. Elle se fait en un point différent, suivant les régions : dans la région cervicale au niveau de l'orifice profond du canal de conjugaison; dans la région dorsale dans le canal de conjugaison; dans les régions lombaire et sacrée avant le canal de conjugaison, c'est-à-dire dans le canal vertébral.

Le nerf mixte se termine par division en un point au contraire assez fixe correspondant à la sortie du canal de conjugaison; seuls les nerfs sacrés se divisent dans le canal de conjugaison lui-même.

La forme du nerf est cylindrique, puis aplatie.

Sa longueur, à la différence de celle des racines, est peu variable; elle est en moyenne de 1 cm, un peu moins dans la région cervicale (6 à 8 mm) un peu plus dans la région lombaire (12 mm).

La direction du nerf est horizontale; il fait donc avec les racines un angle d'autant plus fermé qu'il est plus bas situé : angle obtus pour les nerfs cervicaux et dorsaux, angle droit pour les nerfs lombaires et sacrés.

## RAPPORTS

*1<sup>o</sup> Le canal de conjugaison.* — Ce canal est délimité par les pédicules de deux vertèbres voisines. Le bord inférieur des pédicules est fortement concave, tandis que le bord supérieur ne l'est que légèrement : l'orifice est donc presque complètement formé aux dépens de la vertèbre sus-jacente.

Dans la région cervicale, le canal de conjugaison est plus long; devant est

FIG. 156.  
Coupe sagittale  
du canal de conjugaison  
(côté gauche).



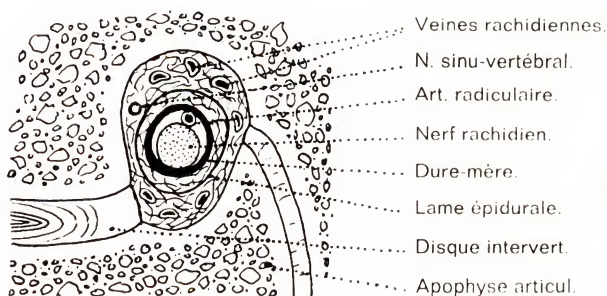

l'articulation unco-vertébrale d'où peuvent pointer des proliférations ostéophytiques, cause de radiculalgie; derrière est le plan articulaire postérieur; à la sortie du canal, le nerf repose sur la gouttière des apophyses transverses.

Au niveau du sacrum, le canal de conjugaison situé à l'intérieur de l'os est plus long; il a la forme d'un T : il se divise en un canal antérieur et un canal

postérieur où chemineront les branches antérieure et postérieure des nerfs sacrés (fig. 154).

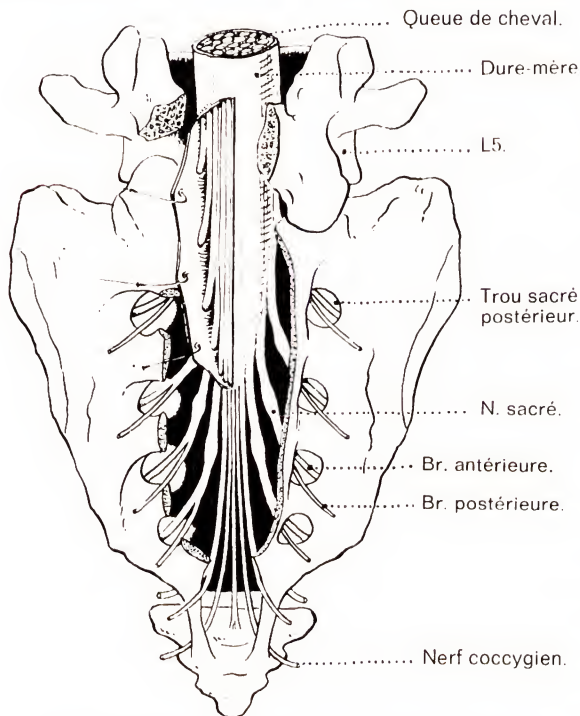

FIG. 157. — Les nerfs sacrés après ouverture  
du canal sacré de la dure-mère à gauche  
(vue postérieure).

**2° Les méninges.** La pie-mère et l'arachnoïde se sont arrêtées au niveau des racines. La dure-mère se continue sur le nerf, perd peu à peu de son épaisseur, et va mélanger ses fibres à celles du plan fibreux qui ferme le trou de conjugaison.

Sur le pourtour de l'orifice externe du canal de conjugaison, se fixe, en effet, un opercule fibreux tendu « comme une peau de tambour » qui se continue en dehors avec le revêtement fibro-périostique de la vertèbre (Fores-tier, 1922). D'après Laux et Drouhet (1939), il existe en réalité deux opercules situés respectivement à l'entrée et à la sortie du canal de conjugaison.

**3° Les organes.** — A l'intérieur du canal de conjugaison, le nerf est en rapport : *a)* avec

l'artère radulaire qui traverse l'opercule par le même orifice que le nerf et le suit dans sa gaine arachnoïdienne; *b)* avec les plexus veineux, qui plus importants en avant et au-dessus du nerf, sont au contraire situés en dehors de la gaine duraie; *c)* avec le nerf sinu-vertébral situé devant le nerf en dehors de la gaine.



Dans chaque orifice il y aurait au centre le nerf mixte et l'artère radiculaire dans la gaine durale et autour l'espace épidural circulaire divisé par une lame épidurale en : 1° un espace lymphatique situé entre la gaine durale et la lame épidurale; 2° un espace graisseux situé entre la lame épidurale et le périoste et où se trouvent les veines et en avant le nerf sinu-vertébral (fig. 156).

## DISTRIBUTION

**1° Les collatérales.** — 1° Le nerf sinu-vertébral de Luschka naît par deux racines; une spinale vient du nerf aussitôt après sa sortie du trou de conjugaison ou de sa branche antérieure. L'autre est issue du rameau communicant blanc voisin, le plus souvent sous-jacent. Par un trajet récurrent, ce nerf revient vers le trou de conjugaison, chemine en avant du nerf, au milieu des veines, et vient se terminer dans le canal rachidien en un bouquet de branches vertébrales, discales, ligamentaires et méningées. Sa distribution est segmentaire, il n'y a pas d'anastomose avec les nerfs voisins comme on l'a soutenu; Hovelacque y a insisté et nous l'avons confirmé par la suite pour la région lombaire; 2° Les rameaux communicants unissent le nerf rachidien aux ganglions de la chaîne sympathique.

**2° Les terminales.** — Le nerf rachidien, aussitôt après sa sortie du canal de conjugaison, donne ses deux branches terminales, dorsale et ventrale, par lesquelles il se distribue.

## TECHNIQUES D'INFILTRATION

Les nerfs rachidiens peuvent être infiltrés et anesthésiés immédiatement après leur émergence des trous de conjugaison : une aiguille fine, longue de 5 à 6 cm pour la région cervicale, de 8 à 10 cm pour la région dorsale et lombaire, est enfoncée à 2 à 3 cm de la ligne médiane; elle prend d'abord contact avec l'apophyse transverse correspondante, franchit son bord supérieur et à quelques millimètres en avant doit rencontrer le nerf rachidien. On n'est pas toujours assuré d'atteindre avec la pointe de l'aiguille le tronc nerveux, il suffit d'infiltrer le tissu cellulaire qui l'entoure sur la face latérale de la vertèbre; l'anesthésie obtenue correspond au territoire du nerf infiltré.

On a souvent intérêt à infiltrer, non seulement le nerf qui correspond au maximum de la douleur, mais aussi les deux nerfs sus et sous-jacents.

Les infiltrations anesthésiques des nerfs rachidiens à l'émergence du rachis agissent probablement en augmentant leur seuil d'irritabilité et en diminuant la contracture musculaire réflexe. Elles sont réalisées au niveau de C<sub>2</sub> et C<sub>3</sub> dans les cas de névralgie du nerf occipital, au niveau de C<sub>5</sub>-C<sub>6</sub> ou C<sub>7</sub> dans les cas de

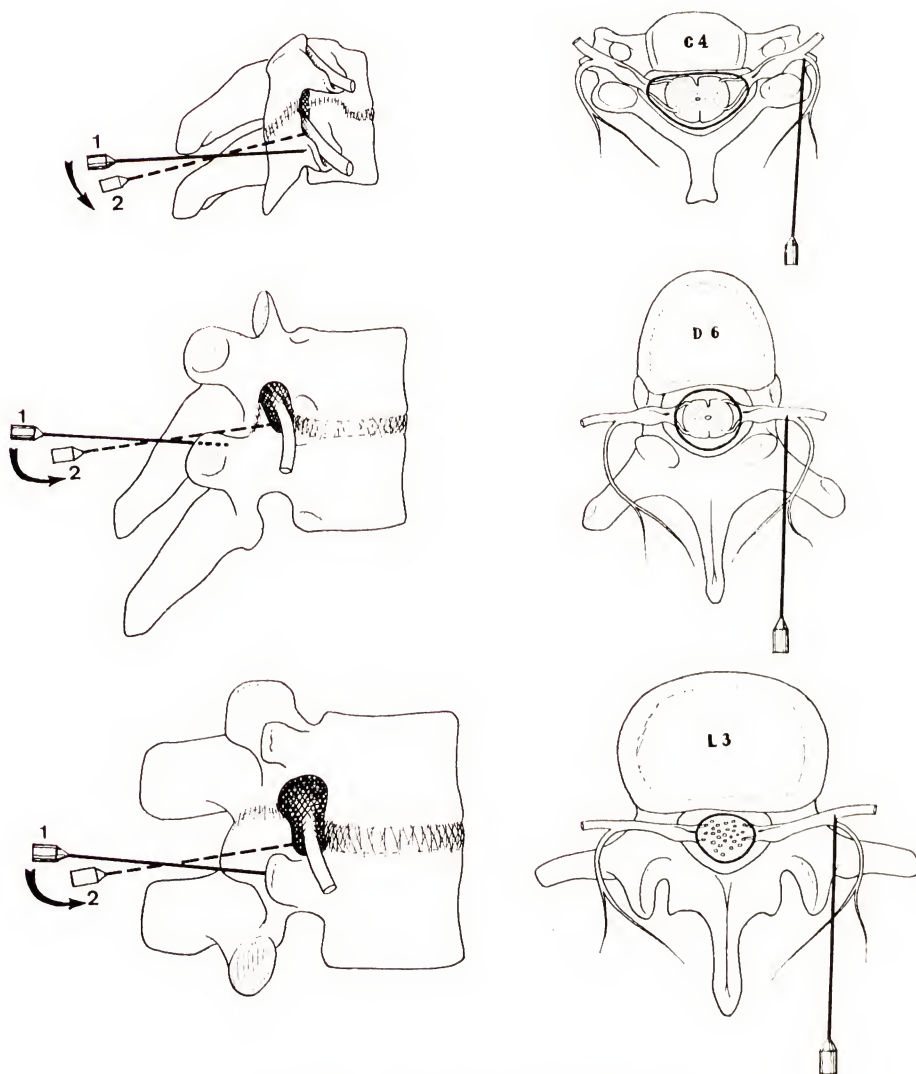

FIG. 158. — Technique de l'infiltration des nerfs rachidiens cervicaux, dorsaux et lombaires.

névralgies cervico-brachiales, au niveau de la région thoracique dans les cas de névralgie intercostale, au niveau de  $L_1$ - $L_2$  ou  $L_3$  dans les cas de névralgies crurale ou génito-crurale, au niveau de  $L_4$  et  $L_5$  dans les cas de névralgie sciatique.

## CHAPITRE XV

# LES BRANCHES POSTÉRIEURES DES NERFS RACHIDIENS

Les branches postérieures des nerfs rachidiens, comme les nerfs rachidiens dont elles émanent, possèdent des fibres motrices, sensibles et neurovégétatives. Elles innervent les muscles latéro-vertébraux du dos et de la nuque et une grande surface cutanée dorsale étendue du vertex au coccyx.

Les branches postérieures sont notablement moins volumineuses que les antérieures. Seule la branche postérieure du deuxième nerf cervical est plus volumineuse que sa branche antérieure. La première branche postérieure cervicale est exclusivement motrice. Il existe de considérables variations individuelles.

Dirigées immédiatement vers l'arrière, les branches postérieures des nerfs rachidiens passent entre les apophyses transverses des deux vertèbres correspondantes. Elles sont, comme nous nous sommes efforcés de le démontrer, très en rapport avec le plan articulaire postérieur qu'elles contournent.

### I. — LES BRANCHES POSTÉRIEURES CERVICALES

**Description et distribution.** — Les branches postérieures des nerfs rachidiens cervicaux, au nombre de 8, quittent les branches antérieures dès la sortie du canal de conjugaison; elles franchissent le rebord postérieur de la gouttière transversaire constituée par la racine postérieure de l'apophyse transverse.

La branche postérieure du premier *nerf cervical* sort du rachis entre l'occipital et l'arc postérieur de l'atlas et en arrière de l'artère vertébrale. Elle passe ensuite dans un espace triangulaire limité par les muscles grand droit, grand oblique et petit oblique postérieurs. Elle innerve ces muscles et le muscle petit droit, et donne de plus un rameau anastomotique à la deuxième branche cervicale postérieure.

La branche postérieure du *deuxième nerf cervical* ou *grand nerf occipital d'Arnold* est trois ou quatre fois plus grosse que la branche antérieure correspondante; elle sort du rachis entre l'arc postérieur de l'atlas et l'axis; elle contourne le bord inférieur du grand oblique, se dirige vers le haut, traverse le grand



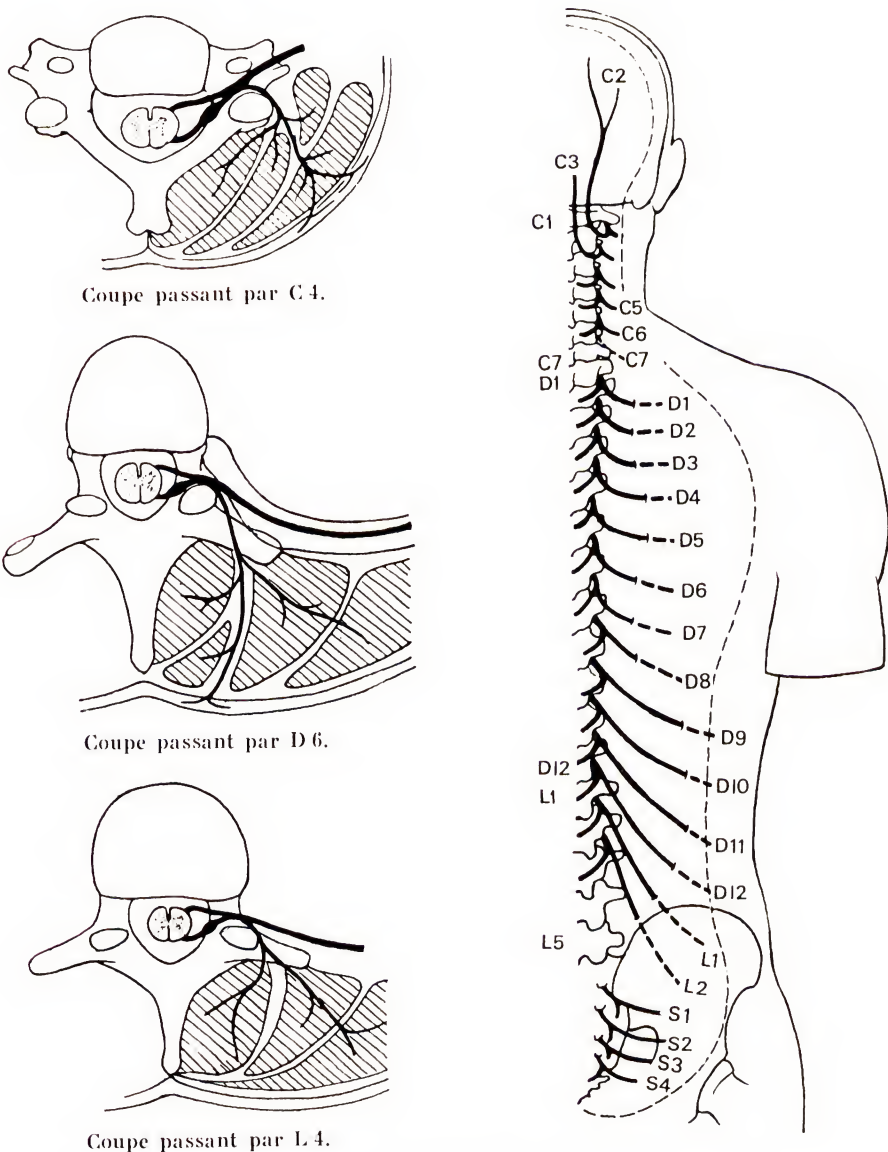

FIG. 159. — Les branches postérieures des nerfs rachidiens.

complexus et le trapèze et se termine entre cuir chevelu et aponévrose épierânienne de la région occipitale. Elle donne des collatérales aux muscles grand oblique, grand et petit complexus, splénus et trapèze, des anastomoses aux nerfs sus et sous-jacents, et des terminales aux téguments de la région occipitale; les branches terminales sensitives s'anastomosent latéralement avec celles des branches auriculaire et mastoïdienne du plexus cervical superficiel, et elles atteignent au sommet du crâne la surface innervée par la branche ophtalmique du trijumeau.

La branche postérieure du *troisième nerf cervical* donne des collatérales

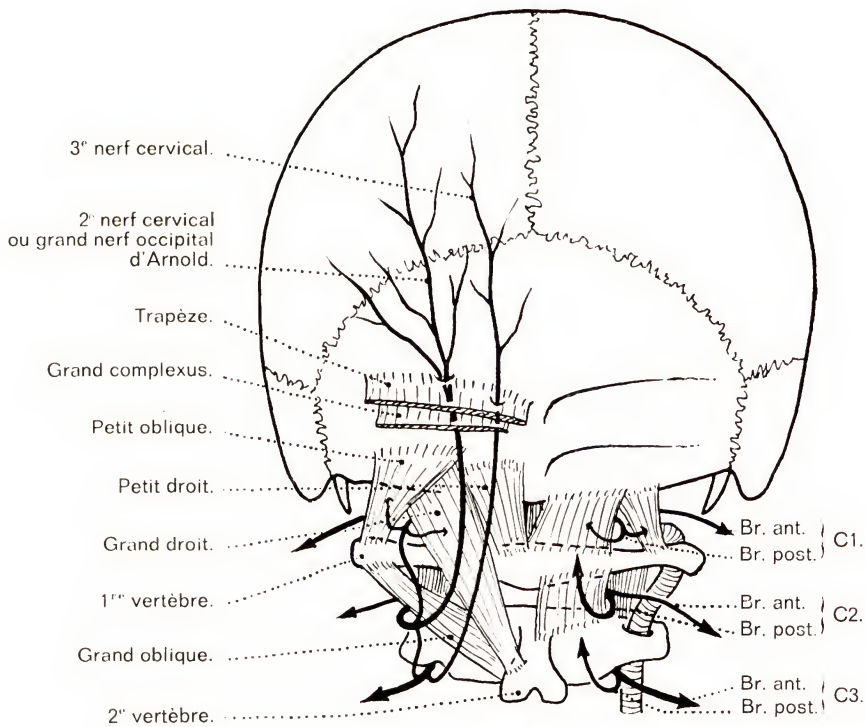

FIG. 160. — Les branches postérieures des trois premiers nerfs cervicaux. Le grand nerf d'Arnold.

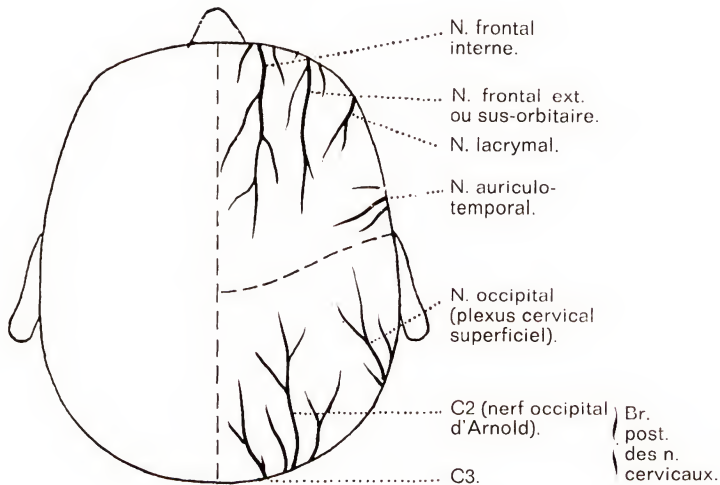

FIG. 161. — L'innervation du cuir chevelu.

musculaires, s'anastomose au deuxième nerf et va innervier la peau de la région occipitale médiane.

Les trois premières branches cervicales postérieures sont réunies par deux arcades superposées qui constituent le *plexus cervical postérieur de Cruveilhier*.

Les branches postérieures des *cinq derniers nerfs cervicaux* ont un volume décroissant de haut en bas. Elles se dirigent en bas, en dedans, passent entre le grand complexe situé au-dessus et le transversaire épineux situé au-dessous, traversent le splénius, puis le trapèze et arrivent dans le tissu cellulaire sous-cutané. Elles innervent les muscles grand complexe, petit complexe et transversaire épineux; elles se distribuent ensuite à la peau de la nuque; les 6<sup>e</sup>, 7<sup>e</sup>, 8<sup>e</sup> nerfs cervicaux n'atteignent toutefois pas toujours le revêtement cutané par leurs branches postérieures.

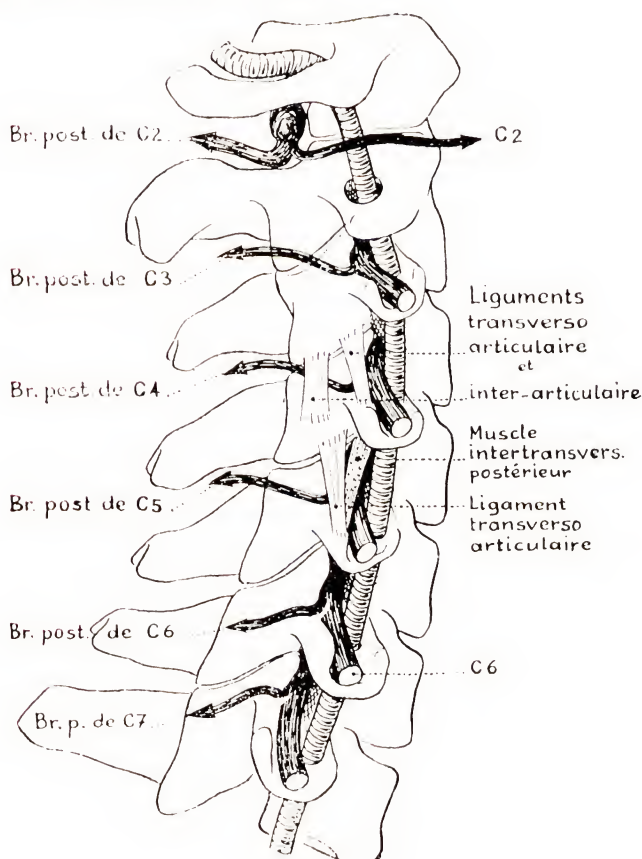

FIG. 162.

*Les rapports des branches postérieures cervicales avec le plan articulaire postérieur. (D'après G. LAZORTHES et coll., 1956.)*

**Les rapports** de la branche postérieure des nerfs cervicaux avec les articulations interapophysaires vertébrales ont été négligés par les auteurs classiques; ils ont pourtant un grand intérêt pratique, car ces nerfs peuvent être comprimés lors des traumatismes ou des arthroses articulaires (G. Lazorthes et coll., 1956).

Les branches postérieures des deux premiers nerfs cervicaux n'ont aucun rapport avec les articulations interapophysaires, car ces articulations sont, à ce niveau, situées en avant du trou de conjugaison.

A partir du troisième nerf rachidien, le contact de la branche postérieure et de l'articulation interapophysaire est, au contraire, très intime; le nerf s'enroule autour de l'apophyse articulaire. La branche postérieure du troisième nerf cervical dirigée en arrière croise toujours l'interligne articulaire C<sub>2</sub>-C<sub>3</sub> qui est oblique



en bas en arrière. La quatrième branche postérieure cervicale croise souvent le point d'élive de l'interligne artulaire  $C_3-C_4$ . Les branches postérieures des 5<sup>e</sup>, 6<sup>e</sup> et 7<sup>e</sup> nerfs cervicaux, dont la direction est généralement descendante, ont une situation progressivement décalée vers le bas par rapport à l'interligne artulaire.

Le nerf est plaqué contre le plan osseux par deux ligaments : un ligament transverso-artulaire, tendu du sommet de l'apophyse transverse inférieure au massif artulaire supérieur, et un ligament interartulaire moins important, situé plus en arrière, unissant deux apophyses articulaires voisines.

## II. — LES BRANCHES POSTÉRIEURES DORSALES

**Description.** — Elles se séparent de la branche antérieure des nerfs rachidiens dorsaux selon un angle aigu et se dirigent en arrière, accompagnées d'une branche de l'artère dorso-spinale et d'un important lacis veineux. Elles

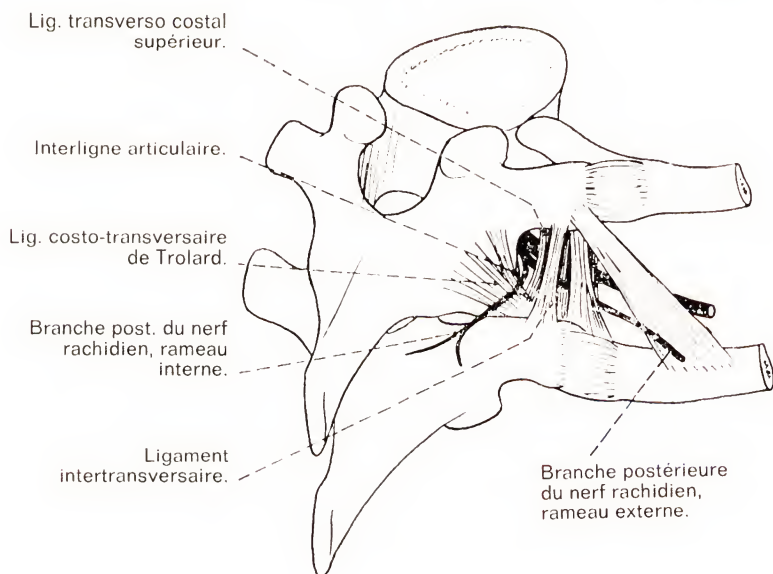

FIG. 163. — Les branches postérieures dorsales. Le « trou de conjugaison » postérieur.

franchissent, pour arriver dans la région dorsale, un orifice ostéofibreux (appelé à tort trou de conjugaison postérieur de Cruveilhier) qui a la forme d'une fente verticale, limité en haut par l'apophyse transverse sus-jacente, en bas par le col de la côte sous-jacente, en dedans par le bord de l'apophyse artulaire supérieure et la capsule artulaire, en dehors par le ligament transverso-costal supérieur. Le nerf est donc, comme dans la région cervicale, très au contact du plan artulaire postérieur. Sorti de ce défilé, il apparaît sous le muscle long dorsal, en dehors du transverse épineux et en dedans du surcostal et donne ses branches terminales (fig. 163).

**Distribution.** — La première branche dorsale donne, comme les nerfs cervicaux, des rameaux musculaires et cutanés.

Les suivantes, de la 2<sup>e</sup> à la 8<sup>e</sup>, donnent une branche externe musculaire qui passe entre le long dorsal et l'ilio-costal et les innerve, et une branche interne musculo-cutané qui reste au contact du plan articulaire postérieur, glisse sur la face postérieure du transversaire épineux, traverse le trapèze et le grand dorsal avant d'atteindre la peau.

Les cinq dernières, de la 9<sup>e</sup> à la 12<sup>e</sup>, ont la même disposition que les branches postérieures lombaires et sacrées auxquelles on les réunit souvent : elles se divisent en une branche externe motrice et sensitive et une branche interne grêle motrice qui reste au contact de la face postérieure du plan articulaire. Elles innervent comme les précédentes les muscles intertransversaires, interépineux, long dorsal et ilio-costal.

### III. — LES BRANCHES POSTÉRIEURES LOMBAIRES

**Description.** — La branche postérieure se détache à angle presque droit du nerf rachidien. Elle se dirige en dehors, en arrière et légèrement en bas, moulant son trajet sur le relief de l'apophyse articulaire supérieure de la vertèbre sous-

jacente. Elle est accompagnée par une branche de l'artère dorso-spinale. Immédiatement en arrière de la portion inférieure du muscle intercostal, elle se divise.

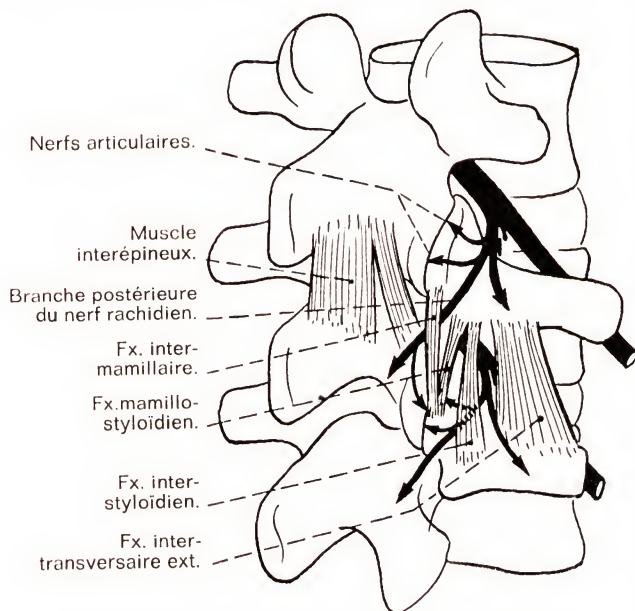

FIG. 164. — La branche postérieure lombaire.  
(D'après G. WINCKLER, modifié.)

**Distribution.** Une branche externe motrice et sensitive perd tout contact avec le plan des articulaires, glisse sur le muscle intertransversaire et va se perdre dans le long dorsal et l'ilio-costal. Elle devient sous-cutanée environ trois vertèbres au-dessous de son origine. Une branche interne, à peu près exclusivement motrice, généralement accompagnée d'une artériole, s'engage dans une fente ostéoligamentaire qui nous a paru constante, limitée en dedans

par le sillon plus ou moins profond qui sépare l'apophyse costiforme de la base de l'apophyse articulaire, en dehors par un ligament fibreux qui va de l'apophyse articulaire à la base de l'apophyse transverse. Dès sa sortie de ce défilé, le nerf se dirige en bas, en arrière et en dedans et se perd dans le transversaire épineux

et l'épi-épineux. Il ne donne de filets cutanés, quand ils existent, qu'à la peau voisine de la ligne médiane. Signalons que la branche postérieure du cinquième nerf lombaire a la particularité d'abandonner à l'articulation lombo-sacrée de fins rameaux.

#### IV. — LES BRANCHES POSTÉRIEURES SACRÉES

A leur sortie des trous sacrés postérieurs, elles forment en s'anastomosant des arcades (plexus sacré postérieur de Trolard); de ces arcades, naissent des filets moteurs pour les muscles latéro-vertébraux et le grand fessier et des filets sensitifs pour la peau de la région sacro-coccygienne.

#### V. — LA BRANCHE POSTÉRIEURE DU NERF COCCYGIEN

Elle est très grêle; elle s'anastomose au 5<sup>e</sup> nerf sacré et se termine dans les ligaments de la région coccygienne.

#### *Exploration clinique.*

Les branches postérieures ont des territoires moteur, sensitif et artériel. Ce dernier est généralement méconnu.

**1<sup>o</sup> Le territoire moteur.** — Dans la région cervicale, les branches postérieures des nerfs rachidiens innervent les muscles de la nuque. 1<sup>o</sup> Action d'ensemble. Ces muscles sont extenseurs de la tête; ils maintiennent l'équilibre de la tête sur le rachis cervical; leurs antagonistes sont les muscles prévertébraux, grand et petit droit antérieur de la tête, et surtout les muscles sterno-cléido-mastoïdiens. 2<sup>o</sup> Action propre à chaque muscle : le splénius imprime à la tête un triple mouvement d'extension, d'inclinaison latérale et de rotation homolatérale. Les complexes (grand et petit) déterminent un double mouvement d'extension et d'inclinaison homolatérale. Le petit droit postérieur, le grand droit postérieur, le petit oblique déterminent l'extension et l'inclinaison homolatérale de la tête. Le grand oblique est rotateur homolatéral.

Dans les régions dorsale et lombaire, les branches postérieures des nerfs rachidiens innervent les masses musculaires latéro-vertébrales qui font partie de la musculature axiale qui intervient dans l'extension du tronc en antagoniste des muscles abdominaux et dans la rotation et l'inclinaison latérale du tronc.

**2<sup>o</sup> Le territoire sensitif.** — Les branches postérieures des nerfs rachidiens tiennent sous leur dépendance un grand territoire cutané allant du vertex au coccyx (fig. 159). D'après Hovelacque, le territoire est variable suivant les sujets.

La distribution sensitive est segmentaire. En certains points, les nerfs n'atteignent pas la surface. L'absence de branche sensitive du premier nerf cervical est probablement due au passage des fibres du premier segment cervical



dans le trijumeau dont le noyau descend jusqu'à ce niveau. L'absence fréquente de filets cutanés des branches postérieures des 6<sup>e</sup>, 7<sup>e</sup>, 8<sup>e</sup> nerfs cervicaux, du 1<sup>er</sup> nerf dorsal et des 4<sup>e</sup> et 5<sup>e</sup> nerfs lombaires se manifeste par un hialus dans la distribution métamérique au niveau des épaules et au niveau des fesses; elle est probablement due à la formation des membres et à l'attraction vers eux de la plus grande partie des nerfs de la région. Le nerf coccygien constitue un nerf caudal rudimentaire (fig. 159).

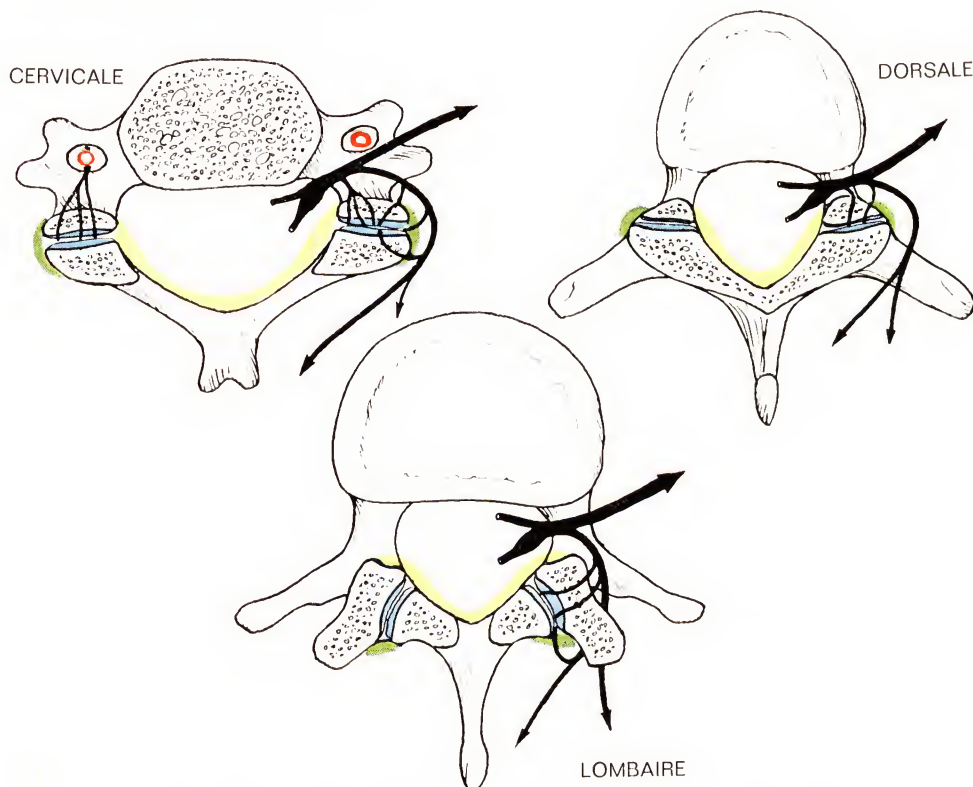

FIG. 165. — *Innervation des articulations interapophysaires.*  
(D'après G. LAZORTHES et coll., 1956.)

Quelques branches cutanées sont entraînées par l'extension des régions qu'elles innervent au-delà de leur territoire segmentaire primitif : c'est ainsi que les 2<sup>e</sup> et 3<sup>e</sup> nerfs cervicaux s'étendent vers la partie postérieure du cuir chevelu; les nerfs dorsaux supérieurs vers les régions scapulaires, les nerfs lombaires et sacrés vers les régions fessières.

**3<sup>e</sup> Le territoire artulaire.** — Les branches postérieures innervent les articulations interapophysaires avec lesquelles elles ont d'ailleurs un rapport des plus intimes, comme nous l'avons signalé. C'est au niveau du rachis cervical que l'innervation est la plus riche (G. Lazorthes et J. Gaubert, 1956).

Les branches postérieures sont donc de constitution complexe. Un véritable syndrome exprime sa souffrance et révèle souvent les arthroses vertébrales pos-

térieures. Il est constitué par l'association de douleurs et de contractions musculaires.

La riche innervation des articulations interapophysaires et le voisinage de la branche postérieure expliquent les douleurs paravertébrales et les douleurs irradiées sur le trajet de la branche postérieure du nerf rachidien.

La contracture réflexe des muscles latéro-vertébraux, cervicaux, dorsaux ou lombaires est l'origine d'attitude vicieuse et de déviations (torticolis...); elle est secondaire à l'irritation de ces nerfs riches en fibres de sensibilité proprioceptive.

Dans la région cervicale, douleurs et contractions sont d'autant plus intenses que les nerfs sont plus au contact des articulations et l'innervation plus riche. La névralgie du grand nerf occipital d'Arnold est une forme topographique de la branche postérieure des nerfs rachidiens; elle s'étend dans le territoire de ce nerf, c'est-à-dire de la région occipitale au sommet du crâne; elle est réveillée par la pression du nerf à son émergence de plans profonds de chaque côté de la tubérosité occipitale externe.

FIG. 166.  
*L'abord chirurgical  
du grand nerf occipital  
d'Arnold.*



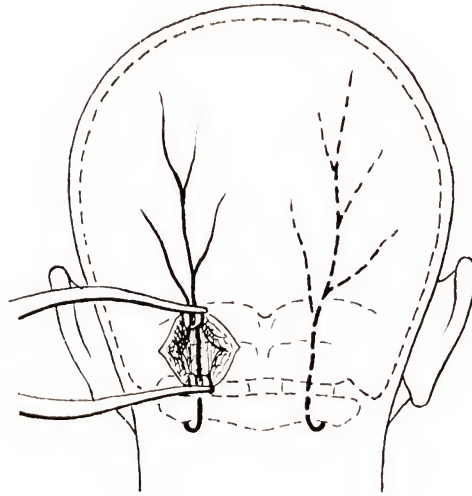

#### ***Abord chirurgical.***

Les infiltrations antalgiques paravertébrales que l'on réalise doivent chercher à atteindre les branches postérieures des nerfs rachidiens et les nerfs de l'articulation interapophysaire.

La névralgie du nerf occipital d'Arnold doit parfois être traitée par l'infiltration ou par la section de ce nerf. L'incision verticale qui permet d'aborder le nerf doit passer à environ 2 cm en dehors de la tubérosité occipitale externe. Le nerf émerge du trapèze pour devenir superficiel à 2 cm en dehors et au-dessous de cette tubérosité. Si l'on veut le poursuivre jusqu'à son émergence du rachis, il faut inciser verticalement trapèze, splénius et grand complexus.





## CHAPITRE XVI

# LES BRANCHES ANTÉRIEURES DES NERFS RACHIDIENS

Les branches antérieures des nerfs rachidiens sont motrice et sensitive. Elles innervent les muscles et le revêtement cutané des membres et de la paroi antéro-latérale du tronc; elles donnent de plus naissance près de leur origine aux rameaux communicants qui les unissent à la chaîne sympathique.

Les branches antérieures sont plus volumineuses que les branches postérieures; seule la branche antérieure du deuxième nerf cervical est moins grosse que la branche postérieure de ce nerf. A l'exception des branches thoraciques, les branches antérieures s'anastomosent en plexus.

## LE PLEXUS CERVICAL

Le plexus cervical est constitué par les branches antérieures des quatre premiers nerfs cervicaux; son territoire de distribution correspond surtout au cou.

### DESCRIPTION

Chaque nerf émerge du canal de conjugaison, derrière l'artère vertébrale. Chacun est uni au ganglion sympathique cervical supérieur par un ou plusieurs rameaux communicants.

Le 1<sup>er</sup> nerf cervical sort entre l'atlas et l'occipital par le même orifice que l'artère vertébrale; il chemine au-dessous et en arrière de cette artère sur la gouttière que présente la face supérieure de l'arc postérieur de l'atlas; il glisse ensuite sur l'apophyse transverse de l'atlas. Le 2<sup>e</sup> nerf cervical sort entre l'atlas et l'axis, se dirige en avant et contourne la face externe de l'artère vertébrale. Les 3<sup>e</sup> et 4<sup>e</sup> nerfs cervicaux émergent plus bas entre les vertèbres correspondantes.

Ces nerfs s'anastomosent entre eux et avec les nerfs voisins : une grande partie des fibres du 1<sup>er</sup> cervical s'unit au nerf grand hypoglosse; les premier et deuxième nerfs cervicaux forment l'anse de l'atlas; les deuxième et troisième forment l'anse de l'axis; les troisième et quatrième constituent une troisième anse; le quatrième nerf participe aussi à la constitution du plexus brachial.

#### RAPPORTS

Le plexus cervical est recouvert par le muscle sterno-cléido-mastoïdien et le paquet vasculo-nerveux du cou; c'est surtout la jugulaire interne qui se trouve au contact des nerfs.

Il est situé sur le flanc de la colonne vertébrale entre les muscles prévertébraux qui sont en dedans, et les insertions cervicales du splénius, de l'angulaire, des scalènes, qui sont en dehors. L'aponévrose prévertébrale (aponévrose cervicale profonde) le recouvre; seules les branches du plexus s'en dégagent.

Les trois arcades nerveuses que forme le plexus sont situées devant les tubercules antérieurs des trois premières vertèbres cervicales. C'est là qu'on peut les atteindre et les infiltrer par voie antéro-latérale.

#### DISTRIBUTION

##### *1<sup>o</sup> Les branches sensibles ou superficielles. Le plexus cervical superficiel.*

Au nombre de six elles apparaissent sur le bord postérieur du sterno-cléido-mastoïdien, un peu au-dessus de son milieu. A partir de là elles divergent :

##### *a) Les branches ascendantes issues des 2<sup>e</sup> et 3<sup>e</sup> nerfs cervicaux.*

Une **branche mastoïdienne** se dirige en haut, le long du bord postérieur du sterno-cléido-mastoïdien; elle se termine par un rameau postérieur qui va à la région occipitale et s'anastomose avec le nerf occipital d'Arnold et un rameau antérieur qui va à la région mastoïdienne et à la partie postérieure de la région temporale.

Une **branche auriculaire** se dirige obliquement en haut, en avant, vers le pavillon de l'oreille; elle donne des rameaux parotidiens, une anastomose au facial et se divise en une branche auricule-mastoïdienne destinée à la face interne du pavillon de l'oreille et une branche auriculo-parotidienne destinée à la face externe du pavillon et à la peau de la région parotidienne.

*b) Une branche cervicale transverse*, née aussi de la deuxième anse, chemine sur la face externe du sterno-cléido-mastoïdien et sous le muscle peaucier du cou; elle fait quelquefois une boucle nerveuse autour de la jugulaire externe qu'elle rencontre et à laquelle elle donne un petit filet vasculaire; elle se termine

en une branche ascendante et une branche descendante qui innervent, après avoir traversé le peaucier, la peau de la partie antérieure du cou; la branche ascendante s'anastomose au facial.

c) Les branches descendantes issues des 3<sup>e</sup> et 4<sup>e</sup> nerfs cervicaux.

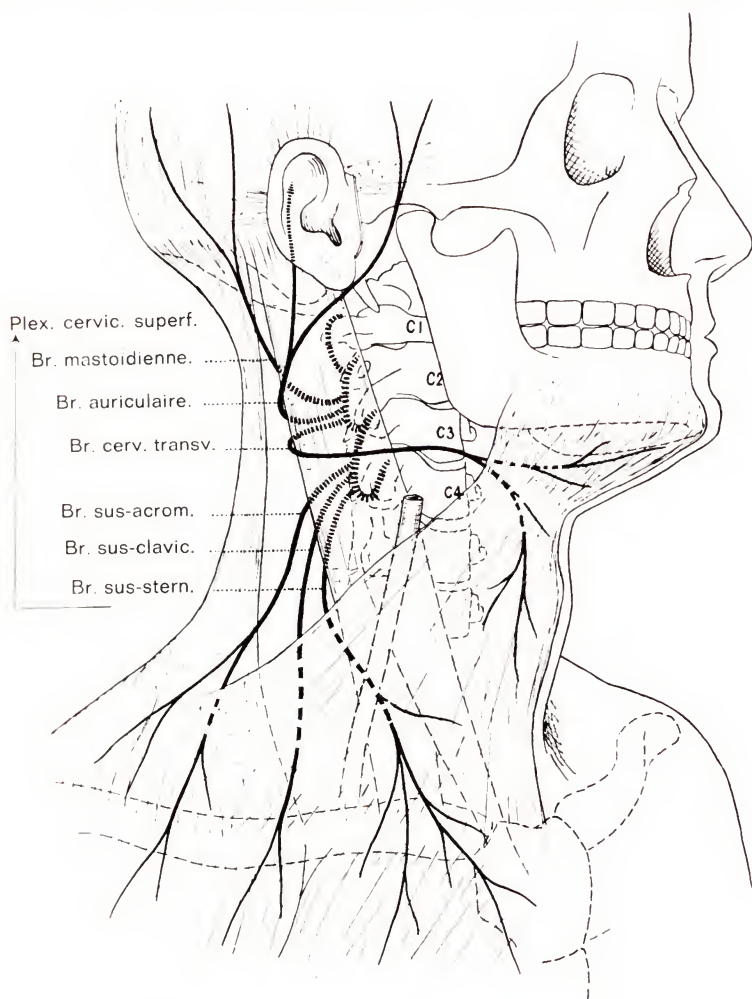

FIG. 167. — *Le plexus cervical superficiel.*

Une **branche sus-sternale** et une **sus-claviculaire** se dirigent en bas, en avant, entre le sterno-cléido-mastoïdien et le peaucier du cou et vont innervier la peau de la région claviculaire et de la région sternale jusqu'au bord interne du grand pectoral; quelques filets vont à l'articulation sterno-claviculaire.

Une **branche sus-acrominale** chemine dans le triangle sus-claviculaire, passe devant ou à travers l'insertion du trapèze sur la clavicule et se termine sur la peau des faces antérieure et externe de l'épaule; quelques filets vont à l'articulation acromio-claviculaire.



### 2° Les anastomoses.

Elles se font avec les derniers nerfs crâniens et avec le ganglion sympathique cervical supérieur.

Avec le X : par l'anse de l'atlas qui est unie au ganglion plexiforme. Avec le XI : par l'anastomose des nerfs du sterno-cléido-mastoïdien et du trapèze (voir plus loin). Avec le XII : une importante anastomose apporterait au XII les fibres de son nerf méningé destiné à la fosse postérieure, et de sa branche descendante, une autre est constituée par la branche descendante du plexus cervical (voir plus loin). Avec le sympathique : chaque nerf cervical est uni au ganglion sympathique cervical supérieur par un rameau communicant; celui du 2<sup>e</sup> nerf cervical est le plus important.

### 3° Les branches musculaires ou profondes.

Elles sont divisées en deux groupes :

1° **Les branches latérales.** — Le nerf du sterno-cléido-mastoïdien vient du 2<sup>e</sup> nerf cervical; il pénètre dans le muscle par sa face profonde et va s'anastomoser à son intérieur avec le spinal (anse de Maubrac) (v. p. 192). Le nerf du

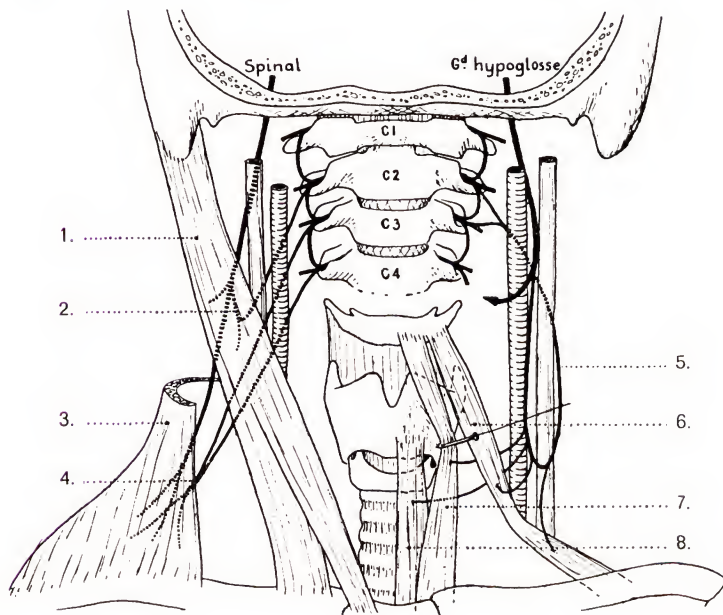

FIG. 168.

Les anastomoses entre le XI, le XII et le plexus cervical.

1, st. cl. mastoïdien; 2, anse de Maubrac; 3, trapèze; 4, nerfs du trapèze; 5, branche descendante du plexus cervical; 6, omo-hyoïdien; 7, st. cl. hyoïdien; 8, sterno-thyroïdien.

trapèze issu des 3<sup>e</sup> et 4<sup>e</sup> nerfs cervicaux traverse le triangle sus-claviculaire et se termine dans le trapèze après s'être anastomosé avec le spinal (v. p. 193).

L'exploration des muscles sterno-cléido-mastoïdien et trapèze a déjà été étudiée à propos du XI<sup>e</sup> nerf crânien (v. p. 195).

Les nerfs de l'angulaire (en général au nombre de deux), du rhomboïde et des scalènes sont issus des 2<sup>e</sup> et 3<sup>e</sup> nerfs cervicaux. Les scalènes sont aussi innervés par le plexus brachial.

L'exploration de ces muscles est complexe : 1<sup>o</sup> Si leur point fixe est sur le rachis cervical, ils sont élévateurs du thorax; ils augmentent les diamètres transversal et antéro-postérieur de l'orifice supérieur du thorax, et par conséquent sont des muscles inspireurs accessoires. Ils n'interviennent que peu (ou pas du tout) dans la respiration normale; leur action se manifeste au contraire dans la respiration forcée, après phrénicectomie ou lors des paralysies diaphragmatiques; 2<sup>o</sup> Si leur point fixe est sur le thorax, leur contraction unilatérale incline la tête sur le côté correspondant et lui imprime un léger mouvement de rotation vers le côté opposé. Enfin, par leur contraction tonique, ces muscles donnent une certaine rigidité au rachis cervical (utile par exemple dans le port d'un fardeau sur la tête).

2<sup>o</sup> *Les branches médianes.* — Les nerfs des muscles prévertébraux. — De l'anse de l'atlas partent les nerfs du petit droit antérieur, du droit latéral et du grand droit antérieur; des 2<sup>e</sup>, 3<sup>e</sup> et 4<sup>e</sup> nerfs cervicaux viennent les nerfs des muscles intertransversaires et long du cou.

Les nerfs des muscles sous-hyoïdiens. — Issu par deux racines des 2<sup>e</sup> et 3<sup>e</sup> nerfs cervicaux, un nerf descend sur la face postérieure de la jugulaire; au niveau de l'omo-hyoïdien, il forme, sur la face antérieure de la jugulaire interne, avec la branche descendante du XII<sup>e</sup> nerf crânien, une anse appelée anse de l'hypoglosse. De cette anse naissent les nerfs du sterno-hyoïdien, de l'omo-hyoïdien et du sterno-thyroïdien. Il semble qu'en réalité ces fibres appartiennent en propre aux nerfs cervicaux et que le XII ne fournit pas de fibres motrices. Les muscles sous-hyoïdiens sont abaisseurs de l'os hyoïde et en même temps du larynx.

## LE NERF PHRÉNIQUE

Il se distingue des autres branches du plexus cervical par son long trajet descendant, par sa nature de nerf mixte et par l'importance de sa fonction. Il régit la motricité de l'hémi-diaphragme correspondant et assure l'innervation sensitive des séreuses : plèvre, péricarde et péritoine diaphragmatique.

### DÉVELOPPEMENT

L'origine cervicale et le long trajet du nerf sont expliqués par l'embryologie : l'ébauche antérieure du diaphragme (septum transversum) se développe aux dépens de myotomes cervicaux; le phrénique issu des nerfs cervicaux l'innerve et a alors un trajet court. Lors de la déflexion de la tête et de la formation du cou

et du thorax, le septum descend et son pédicule constitué par le nerf phrénique et les vaisseaux diaphragmatiques supérieurs le suit et s'allonge.

L'ébauche postérieure du diaphragme (piliers d'Uskow) apparaît secondairement.

#### DESCRIPTION

**Origine.** — Une racine principale constante est issue du 4<sup>e</sup> nerf cervical; des racines accessoires inconstantes viennent des 3<sup>e</sup> et 5<sup>e</sup> nerfs cervicaux. Cette dernière atteint quelquefois le phrénique par la voie détournée d'une anastomose

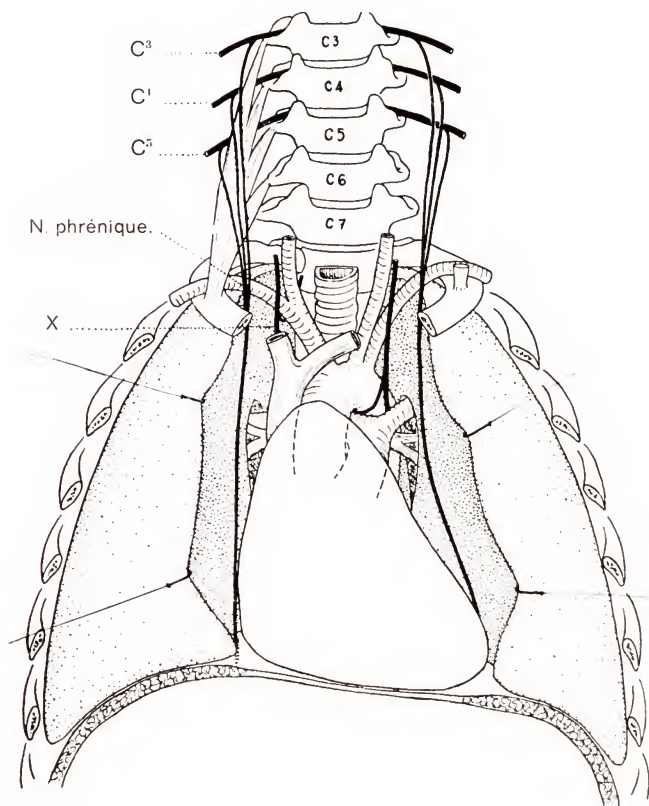

FIG. 169. — L'origine et le trajet du phrénique.

issue du nerf du muscle sous-clavier. Des racines anormales peuvent naître de tous les nerfs cervicaux ou de la branche descendante du XII (voie détournée, empruntée par les fibres de C<sub>3</sub>).

Habituellement, les trois racines convergent les unes vers les autres et se réunissent rapidement. D'autres fois, elles cheminent côte à côte sur la face antérieure du scalène antérieur et ne se rejoignent qu'à l'entrée du thorax.



**Trajet.** — Le nerf chemine dans la région sus-claviculaire, traverse la jonction cervico-thoracique et, après un long parcours dans le médiastin antérieur, se termine sur la face supérieure du diaphragme.

Il est classique d'opposer le phrénique droit qui est plus court, vertical et profond au gauche qui est plus long, oblique et moins profond; ce dernier est, en effet, dévié par la pointe du cœur.

## RAPPORTS

*1<sup>re</sup> Dans la région sus-claviculaire.* — Le nerf descend vertical :

**En avant :** C'est la voie d'abord du phrénique. On traverse deux plans musculo-aponévrotiques : 1<sup>er</sup> Le muscle sterno-cléido-mastoïdien et l'aponévrose cervicale superficielle; le chef claviculaire du muscle recouvre le nerf. Un point douloureux de la névralgie phrénique est situé entre les deux chefs inférieurs du muscle (triangle de Sédillot); 2<sup>o</sup> L'omo-hyoïdien est oblique en bas, en dehors; son tendon intermédiaire croise le nerf. Au-dessus du muscle est une lame celluloadipeuse, chargée de gangliens lymphatiques. Au-dessous du muscle et sous-tendue par lui, l'aponévrose cervicale moyenne recouvre le nerf.

**En arrière :** Le nerf repose sur le scalène antérieur : ce muscle détaché des tubercules antérieurs des 3<sup>e</sup>, 4<sup>e</sup>, 5<sup>e</sup> et 6<sup>e</sup> vertèbres cervicales va obliquement en bas et en dehors se fixer sur le tubercule de Lisfranc de la première côte. Le phrénique, oblique en bas, en dedans, le croise en X allongé et arrive ainsi sur le bord interne de son tendon. Il est situé sous la forte aponévrose du muscle. Sur le plan du scalène, mais plus externe, est le nerf du sous-clavier. En arrière du scalène antérieur se trouve le plexus brachial.

**En dedans :** Les rapports sont lointains avec la thyroïde, la trachée et l'œsophage; ils sont plus proches avec le paquet vasculo-nerveux du cou : la jugulaire interne distendue peut masquer le nerf; ils sont intimes avec le tronc artériel thyro-bicervico-scapulaire, né de la sous-clavière juste en dedans du phrénique; deux terminales de ce tronc artériel passent en dehors : la cervicale transverse superficielle et la scapulaire supérieure; deux terminales restent en dedans : la cervicale ascendante monte parallèlement au nerf dans la gaine scalénique, la thyroïdienne inférieure est plus éloignée; le nerf forme la bissectrice de l'angle vasculaire délimité par les artères cervicale transverse superficielle et cervicale ascendante.

**A gauche :** Une particularité tient à l'existence en dedans du phrénique de la crosse du canal thoracique ; dans un tiers des cas son sommet déborde nettement en haut les vaisseaux sous-claviers; elle s'insinue ensuite entre la carotide primitive et la vertébrale, et gagne la face postérieure du confluent de Pirogoff.

*2<sup>o</sup> Dans la région de passage cervico-thoracique.* le nerf quitte le bord interne du scalène et s'insinue entre les vaisseaux sous-claviers pour pénétrer dans le thorax.

**En avant** il y a : *a)* L'extrémité interne de la clavicule; *b)* La veine sous-clavière qui, avec la jugulaire interne, constitue le confluent veineux de Pirogoff où aboutissent les veines jugulaire externe, vertébrale, jugulaire postérieure et jugulaire antérieure, à droite la grande veine lymphatique et à gauche le canal thoracique; *c)* Entre la veine et la clavicule, en dehors du phrénique se trouve le nerf du sous-clavier et l'anastomose qu'il envoie au phrénique.

**En arrière**, on trouve : *a)* L'artère sous-clavière dans son segment préscalénique. À droite le nerf est perpendiculaire à l'artère; à gauche il la croise à l'union de sa portion ascendante (thoracique) et de sa portion transversale (cervicale); *b)* Entre la sous-clavière et le dôme pleural, le phrénique envoie une anastomose au ganglion stellaire : deux autres anses nerveuses, l'anse de Vieussens (souvent multiple) et l'anse du récurrent (à droite seulement) entourent l'artère sous-clavière. Le nerf croise l'artère sous-clavière au niveau de l'origine de l'artère mammaire interne, d'après Hovelacque, soit en dedans, soit en dehors; dans ce dernier cas, le vaisseau doit, pour atteindre la plèvre et rejoindre sa veine satellite, contourner en arrière et en dehors le nerf (qui est comme un parapluie sous le bras, a écrit Farabeuf). L'artère et la veine mammaires internes abandonnent les vaisseaux diaphragmatiques supérieurs.

**3° Dans le thorax.** — Le nerf traverse le médiastin antérieur en compagnie des vaisseaux diaphragmatiques supérieurs.

**En avant** : *a)* Le plastron sterno-costal (points de névralgie phrénique sur les cartilages costaux); *b)* Les vaisseaux mammaires internes, descendant verticalement à 1,5 cm à 2 cm du sternum environ; *c)* Le cul-de-sac pleural costo-médiastinal antérieur. Le phrénique qui, au cou, était sur le versant antérieur du dôme, est maintenant derrière la plèvre; *d)* Dans le triangle interpleural supérieur est le thymus, ou ses restes chez l'adulte.

**En dehors** : Sur toute la hauteur du médiastin, le nerf suit fidèlement la plèvre pariétale : il vient avec elle, comme l'uretère vient avec le péritoine; il fait même saillie dans la cavité pleurale.

**En dedans à droite** : Dans l'étage supérieur ou paravasculaire, le nerf est accolé successivement : au tronc veineux brachio-céphalique droit et à la veine cave supérieure; il est vertical et les vaisseaux obliques en bas et en arrière : il est donc postérieur en haut et antérieur en bas. Dans l'étage inférieur ou paracardiaque, le péricarde sépare le nerf de l'oreillette droite, le ligament phrénopéricardique droit le sépare de la veine cave inférieure.

**À gauche** : Dans l'étage paravasculaire, le phrénique oblique en bas, en avant, répond successivement à l'artère sous-clavière intrathoracique, à l'origine de la carotide primitive, à la portion horizontale de la crosse de l'aorte. Le pneumogastrique est d'abord situé en dehors de la carotide primitive, croise le flanc gauche de l'aorte, au ras de l'origine de l'artère sous-clavière gauche, et passe ensuite en arrière du pédicule pulmonaire. Le phrénique est satellite de la plèvre. Le pneumogastrique reste au contact des vaisseaux. Il n'y a jamais contact entre les deux nerfs. Au niveau du pied de l'artère sous-clavière, ils sont rapprochés, mais séparés par la veine intercostale gauche. Dans l'étage paracardiaque, le

péricarde fibreux sépare le nerf de haut en bas de l'artère pulmonaire, de l'oreillette et du ventricule gauches; oblique en bas, en dehors, en arrière, il suit le bord gauche du cœur et atteint le diaphragme un peu en arrière de la pointe du cœur.

**En arrière :** *a)* Dans l'étage sus-pédiculaire, le nerf est devant la loge des ganglions pétrachéo-bronchiques limitée par la veine sous-clavière en haut, le pédicule pulmonaire en bas, la plèvre en dehors, la trachée en dedans. A la partie inférieure du couloir unissant médiastins antérieur et postérieur, passe la crosse de la grande veine azygos; *b)* Dans l'étage pédiculaire, le phrénique droit est plus rapproché que le gauche du pédicule pulmonaire, il croise l'artère et les veines pulmonaires; *c)* Dans l'étage sous-pédiculaire, le nerf est devant le ligament triangulaire du poumon.

**1° La traversée du diaphragme.** — Le phrénique droit atteint le centre tendineux du diaphragme sur le flanc droit de la veine cave inférieure, un peu en dehors du trou quadrilatère. Le gauche atteint le diaphragme en dedans de la pointe du cœur, en un point plus antérieur et plus externe que le droit.

## DISTRIBUTION

### 1° Les collatérales.

Elles sont très grêles : 1° Rameaux thymiques; 2° Rameaux pour la veine cave supérieure; 3° Rameaux péricardiques, ils naissent surtout du phrénique droit et se terminent sur la face antérieure du péricarde; 4° Rameaux pleuraux, ils se distribuent classiquement aux plèvres médiastine, diaphragmatique et costale : d'après Félix, ils n'innervent que la partie centrale de la plèvre diaphragmatique.

### 2° Les terminales.

**Le phrénique droit** se divise un peu au-dessus du diaphragme en :

*a)* **Une branche antérieure.** — Elle s'étale sur la face supérieure du muscle; elle se distribue aux faisceaux sternaux et costaux antérieurs, donne une anastomose rétro-xyphoïdienne (d'Hirschfeld) au nerf opposé, pénètre dans l'abdomen par la fente de Larrey et innerve le péritoine diaphragmatique, périhépatique et pariétal antérieur.

*b)* **Des rameaux latéraux** vont aux faisceaux costaux latéraux.

*c)* **Une branche postérieure** (ou phrénico-abdominale droite). — Elle passe par l'orifice quadrilatère de la veine cave inférieure; sur la face inférieure du diaphragme, elle donne un rameau récurrent qui remonte sur la veine cave inférieure vers l'oreillette droite; elle s'accole à l'artère diaphragmatique inférieure



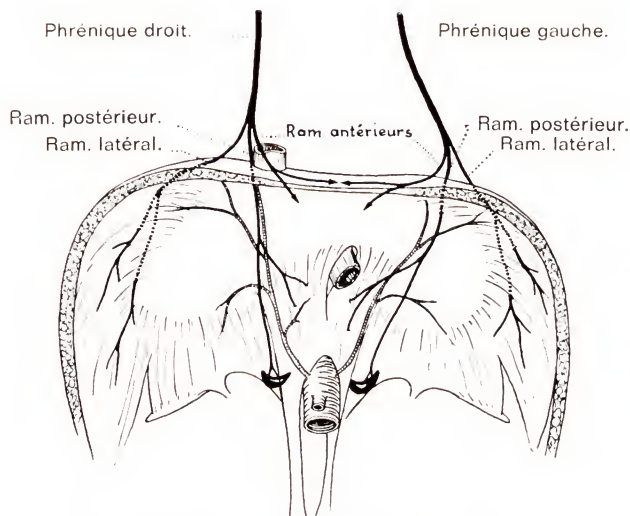

FIG. 170. — La distribution du phrénique.

et se divise en une branche postérieure pour le pilier droit, et une antérieure plus importante qui entre dans la formation du plexus diaphragmatique.

*Le plexus diaphragmatique* (Luschka) n'existe que du côté droit. Il est formé par : 1° Des branches afférentes : le nerf phrénico-abdominal droit, quelques filets des derniers intercostaux et des ganglions cœliques ; 2° Un ganglion phrénique de forme quadrilatère situé à la face inférieure du diaphragme, au voisinage de la veine cave inférieure ; 3° Des branches efférentes nombreuses vont au

plexus solaire (ganglion semi-lunaire droit), au péritoine diaphragmatique et hépatique, à la veine cave inférieure, au diaphragme, à la surrénale droite.

**Le phrénique gauche** se divise en :

a) **Une branche antérieure.** — Elle se distribue aux faisceaux sternaux et costaux antérieurs et donne un filet anastomotique au nerf droit. Il n'y a pas de filet abdominal.

b) **Des rameaux latéraux** vont innerver les faisceaux costaux latéraux.

c) **Une branche postérieure** (ou phrénico-abdominale gauche). — Elle perfore le diaphragme en arrière de la pointe du cœur, atteint la face inférieure du muscle, se dirige en arrière (sans former de plexus), s'accroche à l'artère diaphragmatique inférieure gauche et donne des rameaux au pilier gauche du diaphragme et au plexus solaire.

D'après Hovelacque les branches pénètrent dans le diaphragme, cheminent entre les fascicules tendineux des folioles, se divisent en deux à trois ramuscules, apparaissent à la face antérieure et pénètrent dans les languettes charnues près de leur insertion osseuse. Dans leur trajet, toutes les branches terminales du nerf donnent des rameaux péritonéaux.

### 3° Les anastomoses.

*Avec le XII et le nerf du sous-clavier (déjà vues).*

*Entre les deux phréniques, par l'anse d'Hirschfeld et au niveau des piliers.*

*Avec le X.* — Exceptionnelle, mais importante au point de vue phylogénique.

car elle rappelle l'anse du cardia de Rouget trouvée chez les rongeurs (chez l'écureuil le phrénique est en partie soudé au X).

Avec le *sympathique cervical* (anse nerveuse située sous l'artère sous-clavière) et avec le plexus solaire.

### SYSTÉMATISATION

**Le phrénique moteur.** — Une série de noyaux superposés forme une colonne cellulaire située au centre de la corne antérieure du 3<sup>e</sup> au 6<sup>e</sup> segments médullaires cervicaux. Il existerait une topographie fonctionnelle. Les cellules des noyaux supérieurs iraient à la partie antérieure du muscle, celles des noyaux inférieurs à sa partie postérieure.

Les *fibres radiculaires* du 4<sup>e</sup> segment cervical se rendent directement et totalement au nerf; celles du 3<sup>e</sup> peuvent constituer une racine secondaire ou emprunter la branche descendante et l'anse du XII et s'anastomoser au phrénique au niveau de l'omo-hyoïdien; celles du 5<sup>e</sup> peuvent rejoindre le phrénique par l'anastomose du nerf du sous-clavier qui est soit cervicale, soit thoracique; celles du 6<sup>e</sup> sont inconstantes et peuvent ne rejoindre le phrénique que dans le thorax. Ces différentes racines constituent ce qu'on appelle les phréniques accessoires (intérêt pratique dans la phrénicectomie, voir plus loin).

**Le phrénique sensitif.** — Les ganglions spinaux des 3<sup>e</sup>, 4<sup>e</sup>, 5<sup>e</sup>, 6<sup>e</sup> nerfs cervicaux représentent probablement le relais ganglionnaire des fibres sensitives du nerf.

### EXPLORATION CLINIQUE

**Le rôle moteur.** — Le phrénique est avant tout le NERF MOTEUR DU DIAPHRAGME. Cette fonction capitale est indépendante de notre volonté; elle est automatique et rythmée. Contrairement à l'opinion classique, c'est le seul nerf moteur. Les intercostaux ne fournissent aucun filet, à part peut-être à la digitation née de la 12<sup>e</sup> côte. Le sympathique ne fournit que des filets vasomoteurs.

Le diaphragme est un muscle inspireur puissant. Sa contraction l'abaisse et détermine un allongement du diamètre vertical et simultanément un élargissement des diamètres transversal et antéro-postérieur, ce qui augmente la capacité du thorax. La masse abdominale agit à la manière d'un véritable point d'appui (pelote abdominale) sur lequel le diaphragme se contracte. Les muscles abdominaux agissent en antagonistes du diaphragme.

Dans l'inspiration le diaphragme s'abaisse et tend à devenir horizontal. Il ne se contracte jamais seul; il est aidé par les autres muscles inspireurs, grand dentelé, scalènes, intercostaux externes, et aussi parfois sterno-cléido-mastoïdien et sous-clavier. Il agit à la manière d'un piston qui provoque l'entrée de l'air dans les poumons. L'abaissement de la coupole diaphragmatique d'un sujet qui respire normalement est de 2 cm en moyenne; il atteint 3 à 4 cm dans la respiration profonde.

Lors des efforts (défécation, accouchement) dans lesquels intervient la contraction de la musculature abdominale, le diaphragme se place en position d'expiration forcée et s'immobilise.

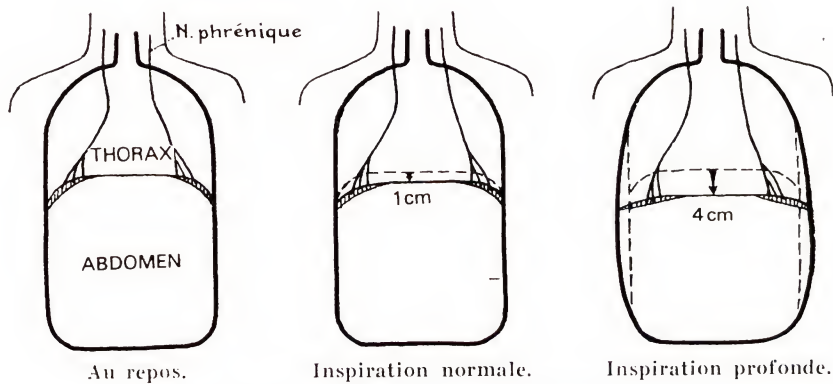

FIG. 171. — La physiologie du diaphragme.

La paralysie d'un phrénique entraîne une légère gêne respiratoire due à l'immobilité totale et à l'ascension de l'hémidiaphragme correspondant. A la radiographie, l'hémicoupole diaphragmatique ne descend pas pendant l'inspiration. La phrénicectomie unilatérale est réalisée dans les tuberculoses pulmonaires de la base, dans le but de mettre la lésion au repos.

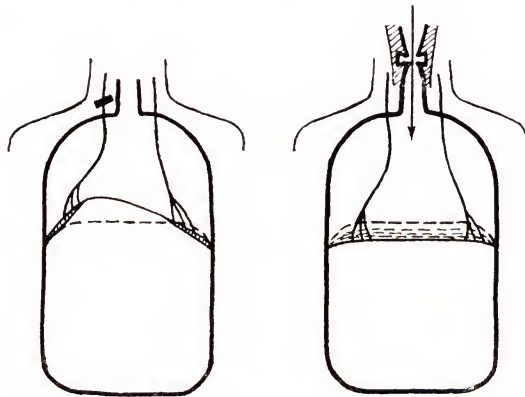

FIG. 172.

La paralysie phrénique unilatérale droite, pendant l'inspiration (à gauche). Le hoquet (à droite).

La paralysie bilatérale détermine dyspnée, respiration cervicale avec tirage des muscles cervicaux, difficulté pour tousser, éternuer et cracher. L'abdomen reste immobile pendant l'inspiration au lieu de bomber, le foie et la rate ne descendent pas. A la radiographie, il y a élévation du diaphragme et absence des mouvements. A la longue, il s'installe une congestion des bases. La paralysie des deux phréniques peut survenir dans la poliomyélite, la myélite ascendante et les compressions de la moelle cervicale par fracture de la colonne vertébrale ou par tumeur. Elle nécessite le recours d'urgence aux méthodes de respiration contrôlée. La section des deux phréniques faite simultanément chez les animaux à type respi-



ratoire abdominal ou chez l'homme peut entraîner la mort en quelques heures. Si elle est réalisée à plusieurs jours d'intervalle, il peut y avoir suppléance (par les nerfs intercostaux) ou par les anastomoses rejoignant le nerf dans le thorax ?

Le **hoquet** est la contraction involontaire, en général brusque et rythmée du diaphragme. Le bruit bref qui le caractérise est dû au passage rapide à travers les cordes vocales du volume d'air aspiré dans le thorax par la brusque contraction diaphragmatique. Indépendamment du hoquet physiologique dont la signification est incertaine, il existe un hoquet pathologique dû à la compression cervicale ou médiastinale du nerf, à son irritation au niveau de la plèvre, du médiastin, du diaphragme, du péricarde, du péritoine (réflexe viscéro-moteur) ou encore à l'atteinte des noyaux du phrénique et du centre bulbaire : tumeur du bulbe, encéphalite, éthylisme.

**Le rôle sensitif.** — Le phrénique est aussi un nerf sensitif : la traction du bout central du nerf sectionné est douloureuse.

Les rameaux que le phrénique donne à la plèvre, au péricarde, au péritoine diaphragmatique, ont été décrits par Luschka (1852). Ils sont très difficiles à mettre en évidence. L'existence de la névralgie du phrénique est controversée : certains admettent que le nerf porte des fibres sensibles; d'autres que les douleurs sont conditionnées par l'excitation des terminaisons nerveuses situées dans les séreuses qui entourent le nerf.

Les points douloureux classiques de la névralgie phrénique sont situés sur les 3<sup>e</sup> et 4<sup>e</sup> apophyses cervicales transverses, entre les deux chefs du sterno-cléido-mastoïdien, à la partie interne des espaces intercostaux, à l'extrémité antérieure de la 10<sup>e</sup> côte (bouton diaphragmatique de Guesnau de Mussy). L'irradiation à l'épaule correspond à une douleur rapportée dans le territoire de C<sub>4</sub>, l'irradiation au coude à une douleur dans le territoire de C<sub>5</sub>. A la névralgie phrénique s'associe souvent une dyspnée.

Les filets destinés aux séreuses expliquent l'existence de douleurs phréniques, irradiées vers l'épaule droite, et de hoquet lors des processus inflammatoires de ces séreuses, des crises douloureuses hépatiques et vésiculaires, des abcès sous-phréniques, des pleurésies enkystées de la base, des péricardites.

#### ABORD CHIRURGICAL

Dans le thorax, le nerf est profond et inaccessible. Dans le cou, il est au contraire aisément atteint.

L'incision horizontale sus-claviculaire atteint en avant le bord postérieur du sterno-cléido-mastoïdien et respecte en arrière la jugulaire externe. Le bord postérieur du sterno-cléido-mastoïdien est écarté en avant et l'omo-hyoïdien en haut. Le phrénique apparaît blanc sur le fond rouge du scalène antérieur, sous l'aponévrose de ce muscle.

Il n'est pas rare que des racines accessoires détachées du 5<sup>e</sup> nerf cervical et plus souvent du 4<sup>e</sup> nerf descendent sur le scalène antérieur en dehors du phrénique principal et le rejoignent dans le thorax. Il ne faut pas non plus négliger l'anastomose venue du nerf du muscle sous-clavier qui représente un nerf phré-



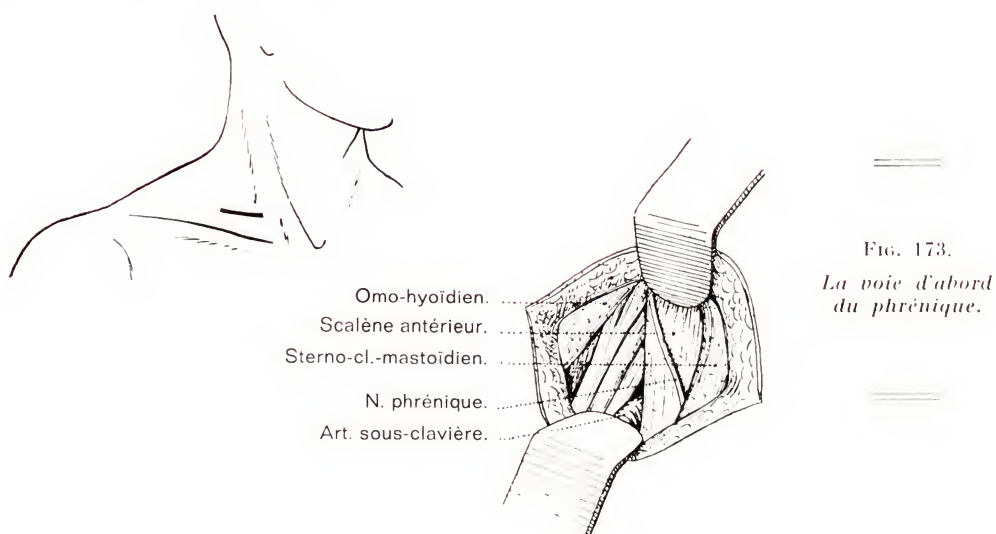

nique accessoire. En ne réalisant qu'une simple section du nerf, on risque de ne couper qu'une de ses racines et de laisser persister l'anastomose du nerf du sous-clavier; il est donc recommandé de tirer, d'amener un peu de la portion thoracique du nerf et de le sectionner au-dessus de la convergence des racines.

## CHAPITRE XVII

# LE PLEXUS BRACHIAL

---

Le plexus brachial est constitué par les branches antérieures des 5<sup>e</sup>, 6<sup>e</sup>, 7<sup>e</sup>, 8<sup>e</sup> nerfs cervicaux et du 1<sup>er</sup> nerf dorsal. Une branche du 4<sup>e</sup> nerf cervical participe souvent aussi à sa constitution. Le 2<sup>e</sup> nerf dorsal contribue parfois à l'innervation du bras par l'intermédiaire du nerf intercosto-huméral (2<sup>e</sup> perforant latéral) ou même à la constitution du plexus par une anastomose avec le 1<sup>er</sup> nerf dorsal.

Destiné à l'innervation de la ceinture scapulaire et du membre supérieur, il naît du renflement cervical de la moelle épinière.

## DESCRIPTION

**Constitution.** — On peut distinguer au plexus brachial *cinq parties* de dedans en dehors :

1<sup>re</sup> Les *branches antérieures* des 5<sup>e</sup>, 6<sup>e</sup>, 7<sup>e</sup> et 8<sup>e</sup> nerfs cervicaux et du 1<sup>er</sup> nerf dorsal qui sont situées entre les muscles scalènes.

2<sup>re</sup> Les *trois troncs primaires*, appelés de haut en bas : Tronc primaire supérieur, constitué par l'union de C<sub>5</sub>, C<sub>6</sub> et souvent de C<sub>4</sub>. Tronc primaire moyen, formé par C<sub>7</sub>. Tronc primaire inférieur, résultant de l'union de C<sub>8</sub> et D<sub>1</sub>; ce dernier repose sur la première côte, derrière la gouttière de l'artère sous-clavière.

3<sup>re</sup> Les *branches antérieures et postérieures des troncs primaires*. — Cette division de chacun des troncs primaires a une signification fonctionnelle, car elle représente la séparation des fibres destinées à innerver les muscles ventraux fléchisseurs et de celles qui innervent les muscles dorsaux extenseurs.

4<sup>re</sup> Les *troncs secondaires* sont constitués par l'union des branches de division antérieure et postérieure. Il y en a trois qui, d'après leur rapport avec l'artère axillaire, sont appelés : Le tronc secondaire antéro-externe, formé par l'union des



branches antérieures des troncs primaires supérieur et moyen, est situé sur la face externe de l'artère. Le tronc secondaire antéro-interne formé par la branche antérieure du tronc primaire inférieur est situé sur la face interne de l'artère. Le tronc secondaire postérieur constitué par les branches postérieures des trois troncs primaires est situé derrière l'artère axillaire.

5° *Les collatérales et terminales du plexus brachial.* — Les collatérales naissent des troncs primaires et des troncs secondaires. Les terminales viennent des troncs secondaires : le tronc secondaire antéro-interne donne la racine

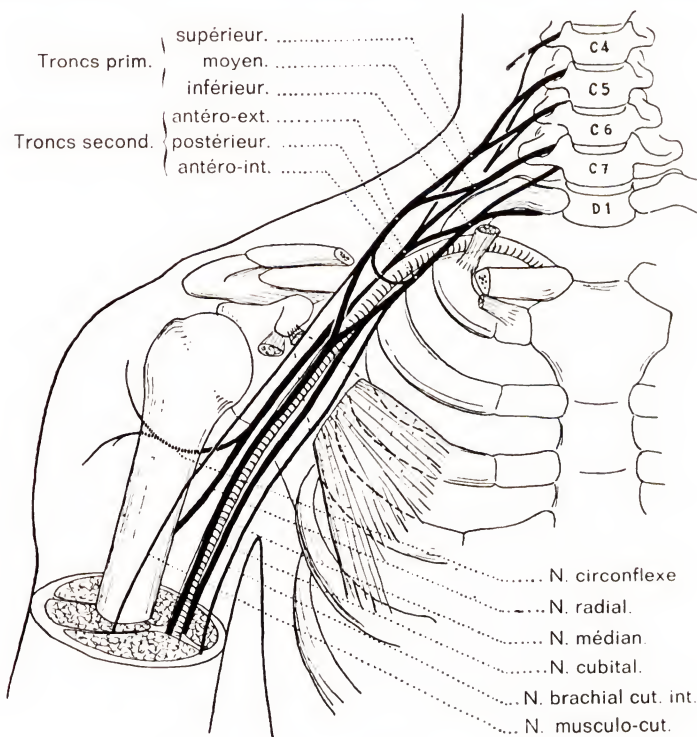

FIG. 174. — Le plexus brachial.

interne du médian, le cubital, le nerf brachial cutané interne et son accessoire; le tronc secondaire antéro-externe donne la racine externe du médian et le musculo-cutané; le tronc secondaire postérieur donne les nerfs radial et circonflexe.

**Des variations** dans la constitution du plexus brachial existent selon que le 4° nerf cervical ou le 2° nerf dorsal participent à sa formation; le plexus est dans ces cas en position haute ou basse; depuis Kerr, on dit, pour caractériser ces variations, qu'il est préfixé ou postfixé.

**Les anastomoses** du plexus brachial avec le sympathique cervical se font par les rameaux communicants. Les 5° et 6° nerfs sont unis au ganglion cervical moyen, les 6°, 7°, 8° nerfs cervicaux et 1<sup>er</sup> dorsal sont unis au ganglion cervical inférieur. Le rameau communicant qui unit le 1<sup>er</sup> nerf dorsal au dernier gan-

gion apporte des fibres particulièrement importantes (fibres irido-dilatatrices, v. p. 426).

D'après Hovelacque, les rameaux communicants sont disposés en un plan superficiel qui vient de la chaîne sympathique et un plan profond qui vient du nerf vertébral.

**Forme.** — Le plexus brachial étalé à ses extrémités et rétréci à sa partie moyenne a une forme de sablier. On peut distinguer un triangle supérieur cervical dont la base répond au rachis et le sommet est rétroclaviculaire, et d'où naissent les collatérales; un triangle inférieur axillaire, dont la base inférieure répond aux branches terminales (fig. 175). Le triangle supérieur est fixe. Le triangle inférieur, centré sur l'artère axillaire, est mobile avec les mouvements du bras.

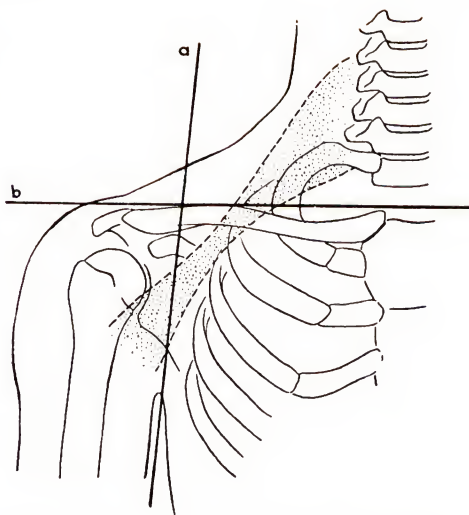

FIG. 175. — En pointillé, contour en forme de sablier du plexus brachial. a) Coupe sagittale du creux axillaire (voir fig. 179). b) Coupe horizontale du défilé rétroclaviculaire (voir fig. 178).

## RAPPORTS

Le plexus brachial est situé à la jonction cervico-brachiale. Par rapport à la clavicule, son trajet comprend trois segments :

**1<sup>o</sup> Dans le cou.** — On peut distinguer trois parties par rapport au défilé scalénique (fig. 176).

— Les nerfs cervicaux cheminent sur les gouttières des apophyses transverses, entre les deux muscles transversaires antérieur et postérieur. Devant les nerfs, dans le canal transversaire, est le pédicule vertébral : artère, veine et nerf. Le premier nerf dorsal est dans le fond de la fossette sus-rétropleurale, derrière le ganglion stellaire et le ligament costopleural.

— Le plexus passe dans le défilé interscalénique, formé en avant par le scalène antérieur, en arrière par les scalènes moyen et postérieur; avec lui est l'artère sous-clavière. S'il existe un épais ligament vertébro-costal ou un petit scalène (muscle inconstant) entre le plexus et l'artère et si la première côte est très oblique, ce qui est plus fréquent chez la femme, le défilé se ferme et le plexus et surtout l'artère sont à l'étroit; cette disposition peut être à l'origine de douleurs (syndrome du scalène antérieur).

Dans le creux sus-claviculaire, le plexus est derrière le double plan de couverture constitué par l'aponévrose cervicale superficielle et le sterno-cléido-mastoïdien, par l'aponévrose cervicale moyenne et l'omo-hyoïdien. L'artère sous-clavière est au-dessous et en avant. L'artère cervicale transverse passe à travers les troncs du plexus. L'artère scapulaire postérieure s'insinue entre les troncs primaires supérieur et moyen.

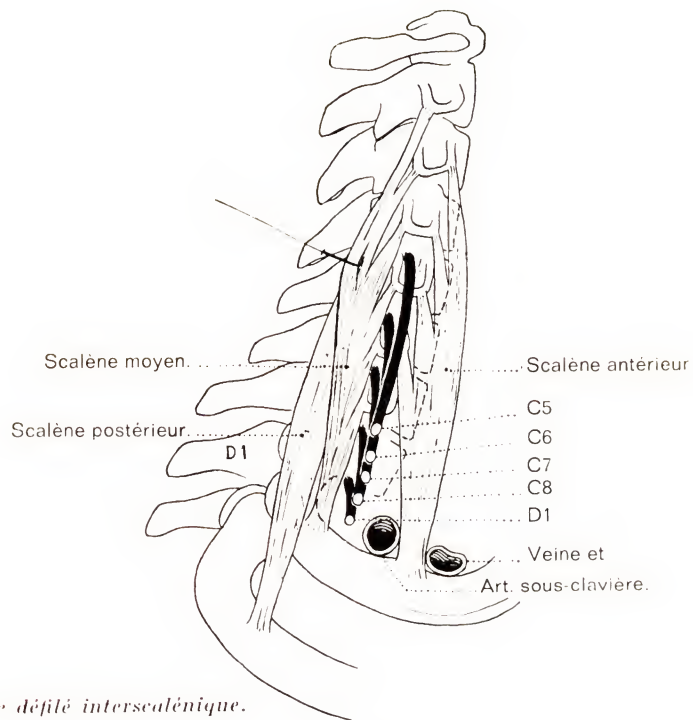

FIG. 176. — Le défilé interscalénique.

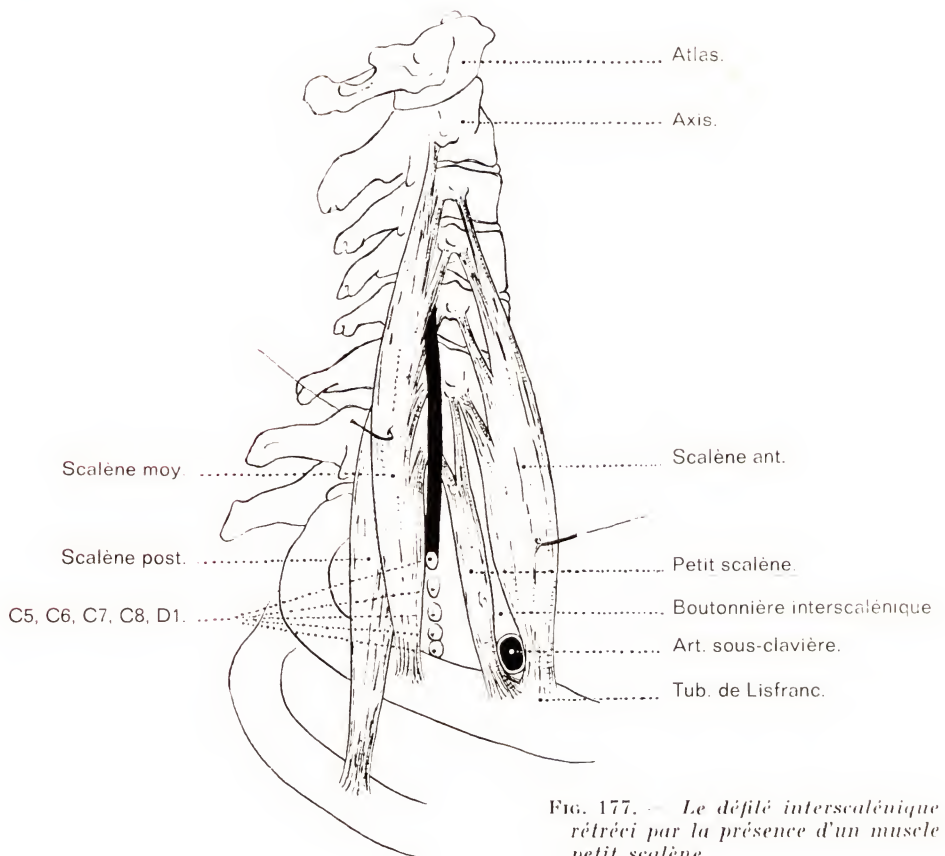

FIG. 177. — Le défilé interscalénique rétréci par la présence d'un muscle petit scalène.



2° **Dans le défilé rétroclaviculaire** (ou *sommet du creux de l'aisselle*). Le plexus brachial passe dans un orifice dans lequel s'engage le pédicule vasculo-nerveux du membre supérieur. Cet orifice est délimité : en avant par la clavicule et le muscle sous-clavier, en dedans par la première côte et la première digitation du grand dentelé, en arrière par l'omoplate et le muscle sous-scapulaire, en dehors par une cloison cervico-brachiale (fig. 178). Dans le défilé, le plexus brachial est l'élément le plus externe; en dedans du plexus sont l'artère et la veine sous-clavières et les formations lymphatiques.

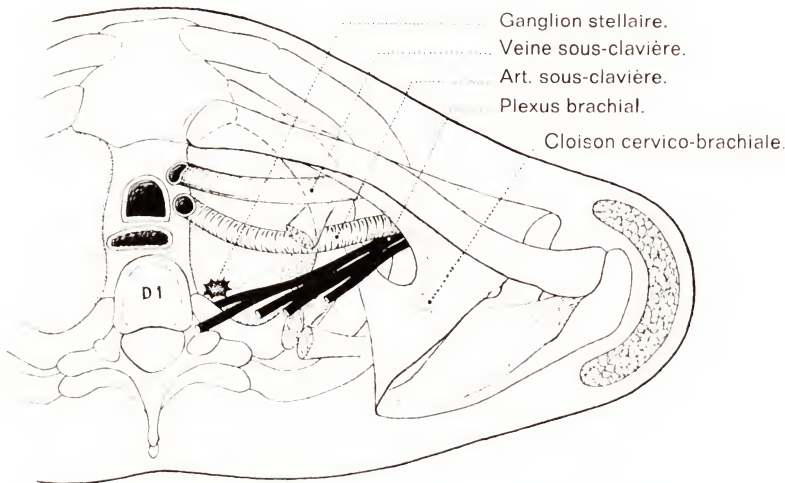

FIG. 178. — Coupe horizontale de l'orifice supérieur du thorax et du sommet du creux axillaire (défilé rétro-claviculaire).

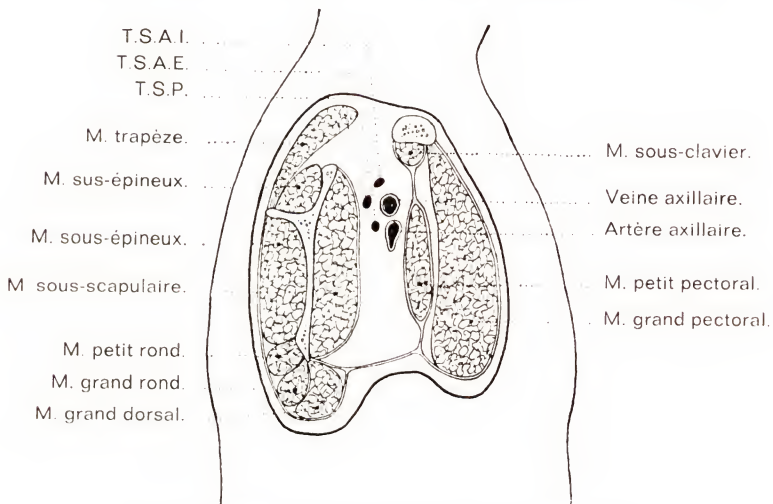

FIG. 179. — Coupe sagittale du creux axillaire.

3° **Dans la partie supérieure du creux axillaire.** — Derrière les muscles pectoraux, les troncs secondaires sont situés par rapport à l'artère axillaire : en dehors le tronc secondaire antéro-externe, en dedans le tronc secondaire antéro-

interne, en arrière le tronc secondaire postérieur. Le tronc secondaire antéro-interne glisse entre l'artère et la veine axillaire et vient s'unir au tronc secondaire antéro-externe devant l'artère axillaire.

Le plexus brachial se termine derrière le petit pectoral; au-dessous de ce muscle ses branches terminales lui succèdent.

## EXPLORATION CLINIQUE

Les lésions du plexus brachial peuvent compliquer un important traumatisme cervico-brachial : une violente traction du bras, un traumatisme obstétrical, une plaie par balle, une fracture de la clavicule ou de la colonne vertébrale cervicale, une compression par tumeur cervicale ou anévrisme de l'artère sous-clavière, une anomalie congénitale (côte cervicale)...

La lésion de tout le plexus brachial se caractérise par une perte totale de la motilité et de la sensibilité et, à la longue, une amyotrophie, des troubles trophiques et vasomoteurs marqués.

L'atteinte partielle s'exprime par des syndromes classiques.

— Le **syndrome supérieur ou de Duchenne-Erb**, le plus fréquent, correspond à l'atteinte des 5<sup>e</sup> et 6<sup>e</sup> nerfs cervicaux ou du tronc primaire supérieur. Il est caractérisé par : 1<sup>o</sup> L'atteinte des muscles proximaux du membre supérieur : tableau VII, p. 312. Il existe une paralysie de l'abduction du bras (deltoïde), de la flexion de l'avant-bras (biceps, brachial antérieur, long supinateur), une faiblesse de la supination, une amyotrophie de l'épaule et du bras; les muscles sus et sous-épineux, sous-scapulaire, rhomboïde sont parfois touchés aussi. Le bras est collé au corps, en rotation interne et en pronation (position du serviteur).

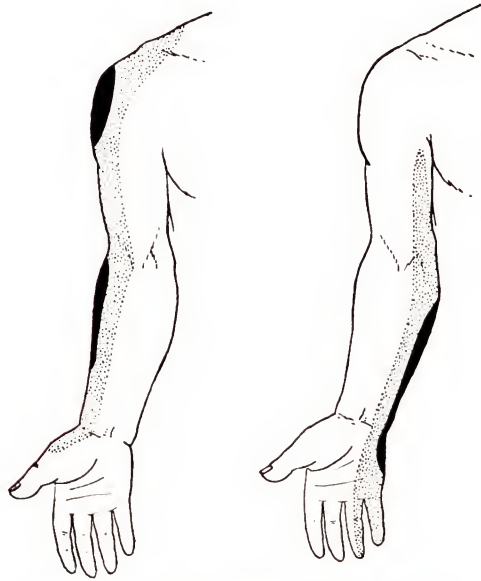

FIG. 180. — L'anesthésie dans les paralysies radiculaires du plexus brachial.

A gauche : le type supérieur Duchenne-Erb.

A droite : le type inférieur Klumpke-Déjerine.

A la longue, une atrophie de l'épaule et du bras s'installe; 2<sup>o</sup> La sensibilité est en grande partie conservée, sauf au niveau de la région deltoïdienne et du bord radial de l'avant-bras et de la main; 3<sup>o</sup> Les réflexes radial et bicipital sont abolis.

— Le **syndrome inférieur ou de Klumpke-Déjerine**, moins fréquent, correspond à l'atteinte des 7<sup>e</sup> et 8<sup>e</sup> nerfs cervicaux et du 1<sup>er</sup> nerf dorsal ou du tronc primaire inférieur. Il est en général le résultat d'une traction forte sur le bras élevé (obsté-

trical) ou la complication d'une côte cervicale. Il se manifeste par : 1° L'atteinte des muscles distaux du membre supérieur : tableau VII, p. 312. On constate la paralysie et l'atrophie des muscles fléchisseurs de la main et des doigts (aspect de la paralysie combinée du médian et du cubital); 2° Une perte de sensibilité du bord cubital de l'avant-bras et de la main; 3° Un œdème de la cyanose de la main, des troubles trophiques des ongles; 4° Un syndrome de Cl. Bernard-Horner : myosis, rétrécissement de la fente palpébrale, énophtalmie, absence de sueur et augmentation de la température au niveau de la face et du cou correspondent à l'atteinte du 1<sup>er</sup> nerf dorsal.

— **Le syndrome moyen (C<sub>7</sub>)** est rarement isolé; il est le plus souvent associé aux types précédents. Il se caractérise par : 1° une paralysie de l'extension de l'avant-bras (triceps) et une faiblesse de l'extension du poignet et des doigts; 2° une perte légère de la sensibilité du dos de la main; 3° l'abolition du réflexe tricipital.

— **Le syndrome de Pancoast-Tobias** est secondaire à une tumeur située au niveau de l'orifice supérieur du thorax qui, dans son développement, lèse les structures osseuses (flanc latéral des corps vertébraux et arcs postérieurs des deux premières côtes) et les éléments nerveux (ganglion stellaire, dernières racines du plexus brachial). Dans la grande majorité des cas, il s'agit d'un cancer bronchique de l'apex, plus rarement d'un cancer de la plèvre ou de l'œsophage. Ce syndrome est caractérisé par une triade symptomatique : 1° Douleur de type névralgique siégeant à l'épaule, irradiant sur la face interne du bras, gagnant la main, troubles objectifs de la sensibilité; paralysie et troubles des réflexes; atrophie musculaire de l'éminence hypothénar, puis les interosseux et l'avant-bras. 2° Syndrome de Claude Bernard-Horner (énophtalmie, rétrécissement de la fente palpébrale et myosis), plus rarement syndrome de Pourfour du Petit (exophtalmie, élargissement de la fente palpébrale, mydriase). 3° Des signes radiologiques : opacité apicale, homogène, localisée d'abord au creux sus-claviculaire, puis débordant la clavicule; érosion osseuse avec destruction des arcs postérieurs des deux premières côtes et des vertèbres voisines.

## ABORD CHIRURGICAL

**L'infiltration du plexus brachial.** — Le but essentiel est de permettre à un malade dont les fonctions vitales sont altérées de subir une intervention sur le membre supérieur sans lui faire courir les risques propres à l'anesthésie.

Deux techniques ont été proposées :

— La voie sus-claviculaire, longtemps préconisée, a l'inconvénient d'exposer à des complications : pneumothorax par piqure du sommet de la plèvre, infiltrations du phrénique ou du pneumogastrique...

— La voie axillaire est de réalisation facile et sans danger; tous les grands nerfs du membre supérieur sont groupés autour de l'artère axillaire.

L'abord par opération du plexus brachial se fait par voie sus-claviculaire.



## DISTRIBUTION

## I. — LES COLLATÉRALES

## DESCRIPTION. EXPLORATION

**Les collatérales supérieures** sont destinées aux muscles profonds du cou : muscles intertransversaires et scalènes antérieur, moyen et postérieur; elles naissent des nerfs du plexus avant la constitution des troncs primaires (pour l'exploration des scalènes, v. p. 255).

**Les collatérales antérieures** naissent de la face antérieure du plexus et des troncs secondaires antérieurs; elles innervent les muscles antérieurs de la ceinture scapulaire.

**Le nerf du sous-clavier** vient du tronc primaire supérieur ou par deux racines des 5<sup>e</sup> et 6<sup>e</sup> nerfs cervicaux. Il est oblique en bas et en dedans, sur la face antérieure du scalène antérieur, en dehors du phrénique; il se termine par un rameau anastomotique au phrénique et par le nerf du muscle sous-clavier.

**Le nerf du grand pectoral** naît du tronc primaire supérieur, longe le tronc secondaire antéro-externe, passe devant l'artère et la veine axillaires et perfore l'aponévrose clavi-pectorale. Il se termine par une branche qui pénètre dans la face profonde du grand pectoral et par une anastomose au nerf du petit pectoral; cette anastomose constitue l'anse des nerfs pectoraux, située sur la face antérieure de l'artère axillaire à la naissance de l'artère acromio-thoracique. De la convexité de l'anse naissent les nerfs qui vont au grand pectoral et au petit pectoral.

**Le nerf du petit pectoral.** — Vient du tronc primaire inférieur (C<sub>8</sub>, D<sub>1</sub>), passe d'abord derrière l'artère axillaire puis entre l'artère et la veine axillaire, devant le tronc secondaire antéro-interne. Il donne une branche musculaire pour le petit pectoral puis forme l'anse des nerfs pectoraux avec le nerf du grand pectoral.

Les nerfs des grand et petit pectoraux sont soumis à de nombreuses variations; ils peuvent innervier les faisceaux antérieurs du deltoïde et comprendre des filets sensitifs.

**L'exploration** des muscles pectoraux : 1<sup>o</sup> Le grand pectoral : Lorsque son point fixe est sur le thorax, ce muscle est adducteur et rotateur interne du bras. Lorsque son point fixe est sur l'humérus, il soulève le tronc dans l'acte de grimper : c'est le muscle des grimpeurs; 2<sup>o</sup> Le petit pectoral : Lorsque son point fixe est sur le thorax, il abaisse le moignon de l'épaule. Lorsque son point fixe est sur l'omoplate, il est élévateur des côtes et devient muscle inspireur accessoire. Les deux muscles agissant simultanément portent l'épaule en avant et en dedans.

L'atteinte des nerfs des pectoraux se caractérise par une diminution de la force d'adduction du bras : le sujet touche difficilement l'épaule opposée. On

apprécie la paralysie en attirant le bras en dehors et en demandant au sujet de s'y opposer; la force de résistance et la palpation de la contracture musculaire permettent de juger du déficit. Les muscles pectoraux s'atrophient à la longue et laissent apparaître les cartilages costaux.

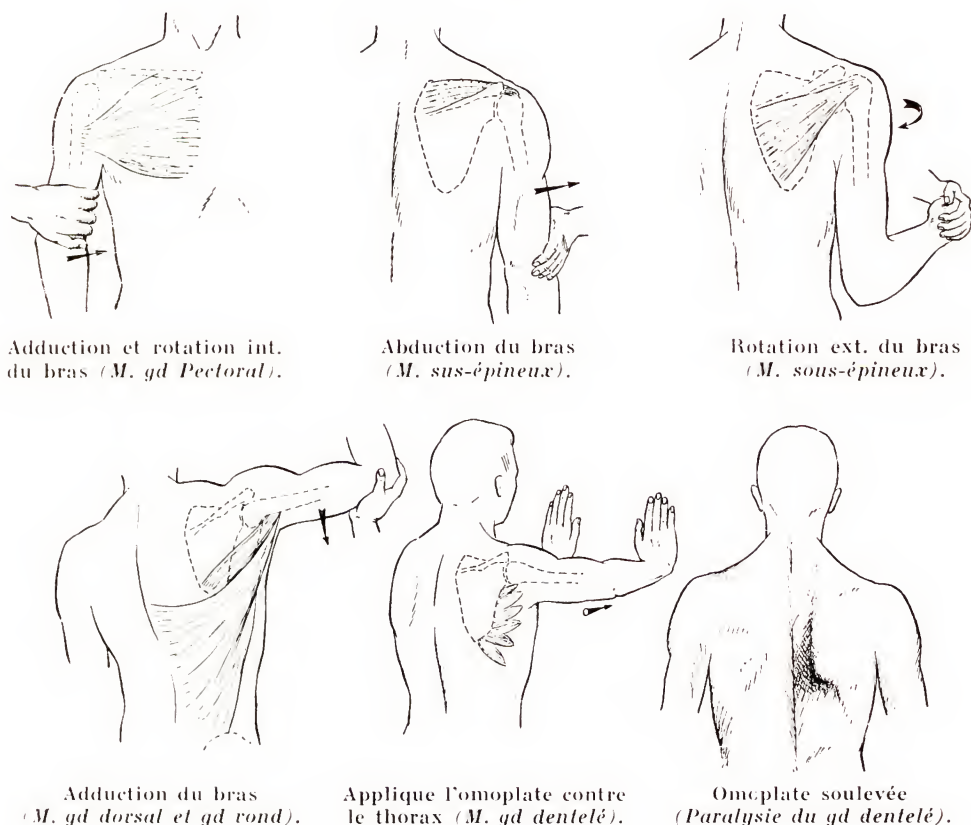

Fig. 181. — L'exploration des collatérales du plexus brachial.  
(La flèche indique le sens dans lequel le sujet fait l'effort.)

**Les collatérales postérieures** naissent de la face postérieure du plexus et du tronc secondaire postérieur. Elles innervent les muscles postérieurs de la ceinture scapulaire.

Le **nerf sus-scapulaire** vient des 5<sup>e</sup> et 6<sup>e</sup> nerfs cervicaux, se dirige en bas, en dehors et en arrière sous le trapèze, passe dans l'échancrure coracoïdienne sous le ligament coracoïdien (tandis que l'artère scapulaire supérieure reste au-dessus), traverse la fosse sus-épineuse, contourne le bord externe de l'épine de l'omoplate contre laquelle il est maintenu avec l'artère scapulaire supérieure par le ligament spino-glénodien et se termine dans la fosse sous-épineuse. Il innerve les muscles sus et sous-épineux.

L'exploration des muscles sus et sous-épineux : Le sus-épineux est abducteur du bras; le sous-épineux est rotateur externe.

L'atteinte du nerf sus-scapulaire succède généralement à un coup portant sur l'épaule ou au port de poids trop lourds. La paralysie des muscles sus et sous-épineux altère peu la fonction de l'épaule : le bras peut encore être mis en abduction par le deltoïde et en rotation externe par le grand rond. Il y a relâchement de l'articulation scapulo-humérale et quelque difficulté pour soulever les objets lourds et pour placer la main derrière la nuque. A la longue, il y a atrophie des muscles sus et sous-épineux, et les fosses sus et sous-épineuses sont déprimées.

**Les nerfs du sous-scapulaire.** — Un nerf supérieur vient du tronc primaire supérieur ou du tronc secondaire postérieur et se termine dans les faisceaux supérieurs du muscle. Un nerf inférieur naît du tronc secondaire postérieur et se termine dans les faisceaux moyen et inférieur du muscle.

**Les nerfs du grand dorsal et du grand rond** se détachent souvent par un tronc commun du tronc secondaire postérieur ( $C_6$ ,  $C_7$ ,  $C_8$ ). Accompagnés par des branches de l'artère scapulaire inférieure, ils se terminent dans les muscles.

*L'exploration* des muscles sous-scapulaire, grand dorsal et grand rond : ces muscles sont adducteurs, extenseurs et rotateurs internes du bras.

La paralysie de leurs nerfs se caractérise par un affaiblissement de ces mouvements. Le sujet a des difficultés pour mettre sa main dans la poche revolver, ou pour abaisser le bras dans la nage. Lorsque le point fixe est sur le bras, ces muscles soulèvent le tronc et interviennent dans l'acte de grimper. Par ailleurs, si on pince entre le pouce et l'index les muscles à l'angle inférieur de l'omoplate et si on demande au sujet de tousser, on ne les sent pas se contracter s'ils sont paralysés.

**Le nerf du grand dentelé** (nerf respiratoire externe de Ch. Bell) naît des 5<sup>e</sup>, 6<sup>e</sup> et 7<sup>e</sup> nerfs cervicaux, descend verticalement derrière le plexus brachial contre la paroi thoracique, dans l'angle dièdre que forment les muscles sous-scapulaire et grand dentelé. Il donne un filet à chaque digitation du muscle. L'innervation de la partie supérieure du muscle dérive de  $C_5$ , celle de la partie moyenne de  $C_6$ , celle de la partie inférieure de  $C_7$ .

*L'exploration* du grand dentelé : son nerf peut être atteint lors de plaies sus-claviculaires ou de traumatismes de l'épaule; il peut être étiré chez des hommes qui ont porté des poids très lourds ou qui ont tenu leur bras tendu vers le haut de façon prolongée (peintres). Le muscle grand dentelé, lorsque son point fixe est sur le thorax, applique l'omoplate contre la paroi thoracique et bascule l'angle inférieur de l'omoplate en avant et en dehors vers l'aisselle : il est antépulseur et élévateur de l'épaule. Lorsque son point fixe est sur l'omoplate et si cette dernière est immobilisée, il élève les côtes, élargit le thorax et devient muscle inspireur puissant.

Lorsque le nerf est paralysé, l'omoplate n'est plus fixée sur son bord interne, elle est saillante (scapulium alatum) : dans l'abduction horizontale du bras, ou plus encore quand le sujet pousse en avant une résistance avec le bras tendu, on constate un décollement du bord spinal de l'omoplate soulevée en aile avec formation d'une gouttière scapulo-thoracique. Dans l'élévation du bras, la pointe de l'omoplate s'élève et tourne de telle manière qu'elle est plus près de la ligne médiane que n'est son angle supéro-interne.



Les nerfs de l'angulaire et du rhomboïde naissent des 4<sup>e</sup> et 5<sup>e</sup> nerfs cervicaux souvent par un seul tronc qui se dirige en dehors et en arrière, croise ou traverse le scalène moyen, atteint le bord interne de l'omoplate et se distribue aux muscles.

*L'exploration* de ces muscles. Le muscle angulaire élève l'omoplate et l'épaule, le rhomboïde rapproche l'omoplate de la colonne vertébrale. La paralysie de leurs nerfs se caractérise par un simple affaiblissement de ces mouvements, non par leur disparition, car il y a suppléance par le trapèze. La dépression entre le bord spinal de l'omoplate et la colonne vertébrale est approfondie.

## II. — LES TERMINALES

Elles sont au nombre de 7. Cinq sont mixtes : le musculo-cutané, le médian, le cubital, le radial et le circonflexe. Deux sont exclusivement sensitives : le brachial cutané interne et son accessoire. On peut les répartir en deux groupes : antérieur et postérieur, suivant qu'elles naissent des troncs secondaires antérieurs ou du tronc secondaire postérieur.

### LE NERF MUSCULO-CUTANÉ

Ce nerf naît du tronc secondaire antéro-externe. Son trajet est oblique, en bas et en dehors, de l'aisselle à la gouttière bicipitale externe où il se termine par deux branches.

### RAPPORTS

Ils seront rapidement envisagés car très comparables à ceux du médian.

Dans l'aisselle, il est en dehors du médian et de l'artère axillaire.

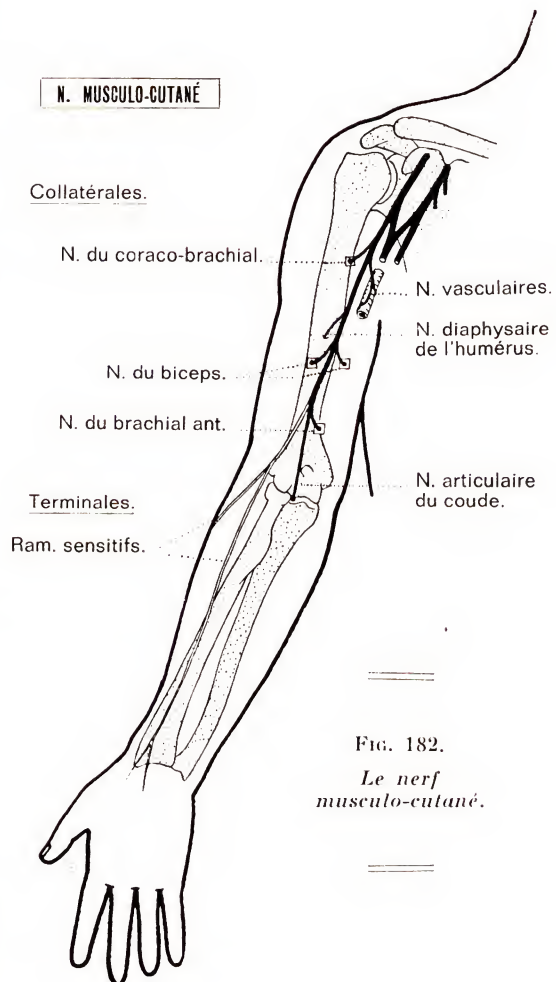

FIG. 182.

Le nerf  
musculo-cutané.

Dans le bras, il perfore le muscle coraco-brachial (d'où le nom de nerf perforant du coraco-brachial de Casserius) et chemine ensuite entre le biceps et le brachial antérieur.

Dans la gouttière bicipitale externe, il est entre les précédents muscles et le long supinateur. Il devient sous-cutané sur la face antérieure du coude.

#### DISTRIBUTION

**Les collatérales.** — 1° le nerf du coraco-brachial. Il y a le plus souvent deux rameaux : un naît avant la traversée du muscle et un autre pendant; 2° le nerf du biceps se divise en deux rameaux, l'un va à la courte portion, l'autre à la longue portion; ils ont quelquefois une origine séparée; 3° Le nerf du brachial antérieur se divise en 3 ou 4 filets; l'un d'entre eux descend jusqu'au coude; 4° Le nerf vasculaire de l'artère humérale; 5° Le nerf diaphysaire de l'humérus qui pénètre dans le trou nourricier de l'humérus avec son artère homonyme. Il naît souvent d'un tronc commun avec le nerf précédent; 6° Le nerf articulaire du coude va sur la face antérieure de l'articulation. Ces trois derniers nerfs peuvent naître du médian (v. p. 281).

**Les terminales** sont sensibles : 1° l'une, postérieure, gagne les faces externe et postérieure de l'avant-bras, jusqu'à la styloïde radiale et au carpe; 2° l'autre, antérieure, chemine dans la région antéro-externe de l'avant-bras, jusqu'au poignet et à l'éminence thénar; elles s'anastomosent au radial.

**L'anastomose** au médian est à peu près constante; elle est d'autant plus importante que la racine externe du médian est plus réduite.

#### EXPLORATION CLINIQUE

Le nerf musculo-cutané est exceptionnellement blessé seul. Il peut être atteint lors des fractures de l'humérus ou comprimé par un anévrysme de l'artère axillaire, ou par une mauvaise position prise pendant le sommeil.

1° *Le rôle moteur.* — Le musculo-cutané est fléchisseur (brachial antérieur et biceps) et supinateur de l'avant-bras (biceps). Lorsque le musculo-cutané est paralysé, la force de la flexion de l'avant-bras sur le coude est diminuée mais non disparue, car le long supinateur et le rond pronateur prennent part à ce mouvement (ce qui explique que dans la flexion du coude, l'avant-bras se mette alors en pronation). La supination de l'avant-bras est au contraire considérablement affaiblie du fait de la paralysie du biceps. Le réflexe bicipital est aboli. L'atrophie des muscles antérieurs du bras est visible lorsque la paralysie est ancienne.

2° *Le rôle sensitif.* — Lorsque le nerf est sectionné il existe une *diminution de la sensibilité* le long du bord radial de l'avant-bras, mais dans son territoire beaucoup plus réduit que celui de l'innervation réelle du nerf.



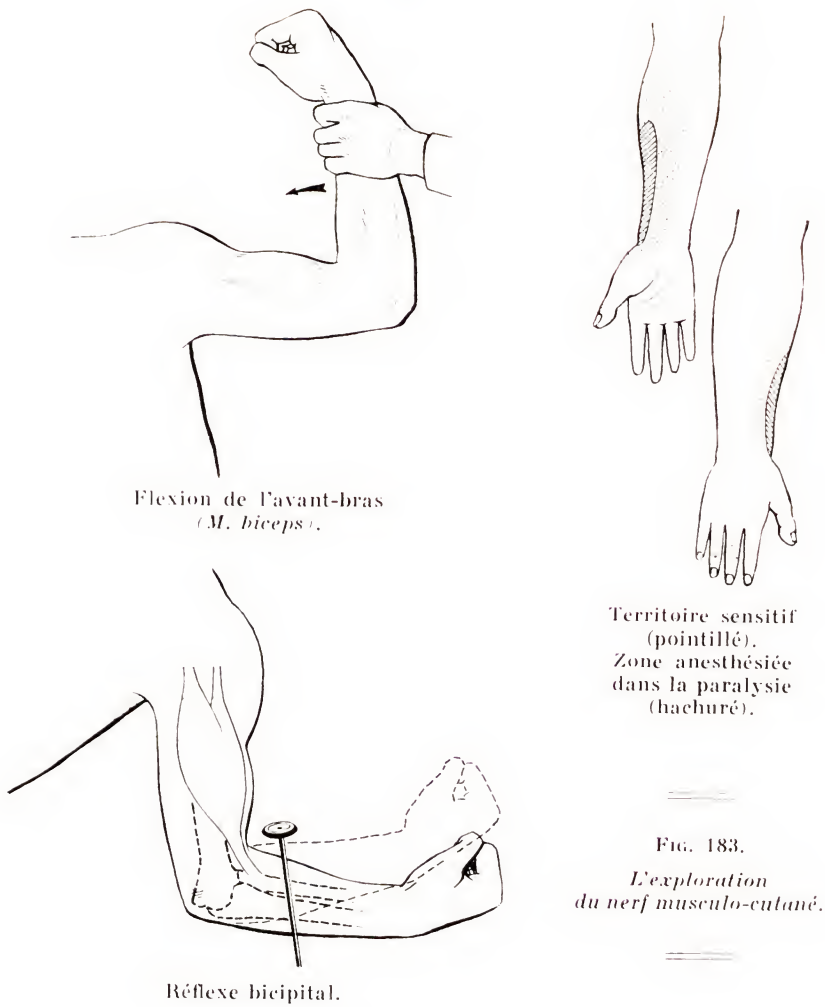

Territoire sensitif  
(pointillé).  
Zone anesthésiée  
dans la paralysie  
(hachuré).

FIG. 183.

*L'exploration  
du nerf musculo-cutané.*

## LE NERF MÉDIAN

Le nerf médian est un nerf sensitivo-moteur; il appartient, avec le musculo-cutané et le cubital, au système ventral du plexus brachial qui innerve les muscles ventraux ou fléchisseurs du membre supérieur.

## DESCRIPTION

Le nerf est formé par la réunion des troncs secondaires antéro-externe et antéro-interne qui représentent ses racines interne et externe; ils lui apportent des fibres issues de tous les nerfs qui, de C<sub>4</sub> à D<sub>1</sub>, constituent le plexus brachial.

Il commence sur la face antérieure de l'artère axillaire, au bord inférieur





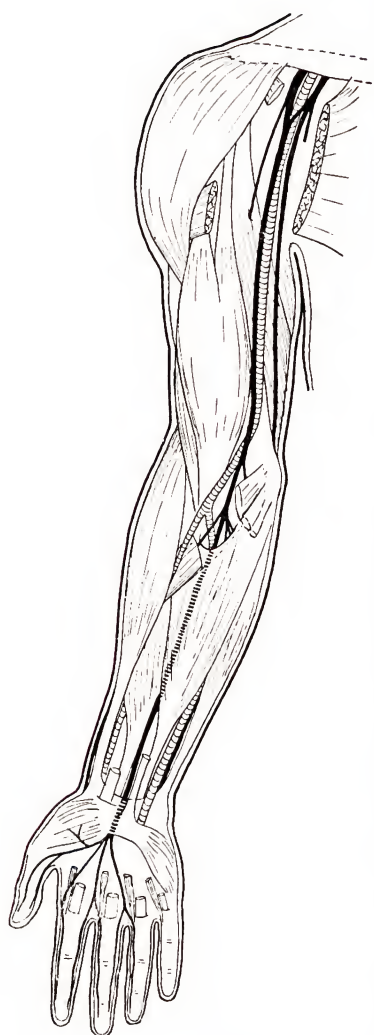

FIG. 184. — Le trajet du nerf médian.

du petit pectoral. Dans le bras, il descend oblique en bas et en dehors. Il passe sur la face antérieure de l'épitrôclée. Dans l'avant-bras, il est au milieu entre les pédicules cubital et radial et mérite son nom. Il s'engage enfin dans le canal carpien et s'épanouit en ses branches terminales au niveau du bord inférieur du ligament annulaire.

#### RAPPORTS

**Dans le creux de l'aisselle.** — Le nerf a un trajet court.

**Les parois.** — En avant, il est recouvert par deux plans : le tendon du grand pectoral et au-dessous la lame fibreuse coracoïdienne tendue entre le petit pectoral en dedans et le coraco-brachial, en dehors, et dédoublée en bas en ligament suspenseur de l'aisselle de Gerdy et aponévrose de la base de l'aisselle (fig. 185). En arrière, il est séparé par l'artère axillaire de la paroi postérieure constituée par le sous-scapulaire, les tendons du grand rond, du grand dorsal et du long triceps. En dedans, il s'éloigne de la paroi interne constituée par les digitations du grand dentelé et le gril costal. En dehors, par contre, il se rapproche de plus en plus du coraco-brachial.

Parmi les éléments du paquet vasculo-nerveux, le médian est le plus antérieur. En arrière sont l'artère axillaire et le tronc secondaire postérieur ou radiocirconflexe. Une seule branche de l'axillaire présente un rapport direct avec le médian, c'est l'artère circonflexe antérieure qui glisse en arrière du nerf pour aller en dehors vers le col

chirurgical. En dedans sont le cubital, le brachial cutané-interne et son accessoire, et la grosse veine axillaire; en dehors le canal veineux collatéral externe et le nerf musculo-cutané.

**Au bras.** — Le canal brachial (de Cruveilhier) est limité : en arrière par la cloison intermusculaire interne, en dehors et en haut, par le coraco-brachial et le biceps, en dehors et en bas, par le biceps et le brachial antérieur, en dedans par l'aponévrose brachiale.

Le médian croise de dehors en dedans et passe devant l'artère humérale flanquée de ses deux veines. En dehors, il perd rapidement contact avec le radial qui par la fente huméro-tricipitale passe dans la loge postérieure et avec le musculo-cutané qui traverse le coraco-brachial et chemine entre le biceps et le

brachial antérieur. En dedans, le cubital s'en sépare et dans le milieu du bras il traverse la cloison intermusculaire interne et chemine derrière elle, accompagné de l'artère collatérale interne supérieure; de même le brachial cutané interne, son accessoire et la veine basilique, d'abord profonds deviennent sus-aponévrotiques.

**Au pli du coude.** — Le nerf s'infléchit vers l'axe du membre. Il loge dans la gouttière bicipitale interne, limitée en dehors par le tendon du biceps, en arrière par le brachial antérieur et l'articulation huméro-cubitale, en dedans par les

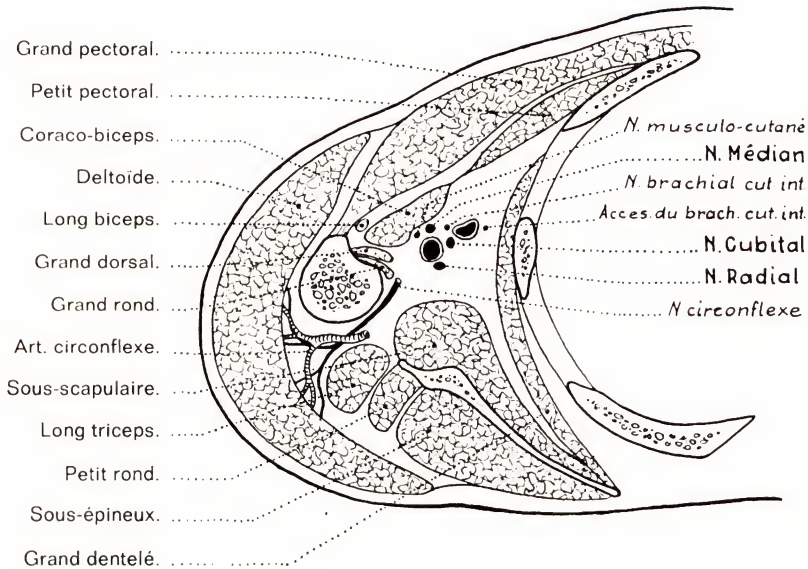

FIG. 185. — *Le creux axillaire (coupe horizontale).*

muscles épitrochléens, en avant par l'aponévrose antibrachiale, renforcée par l'expansion aponévrotique du biceps qui sépare le nerf de la veine médiane basilique.

Dans le sillon, avec le nerf, il y a l'artère humérale située en dehors et l'artère collatérale interne inférieure située en dedans.

**A l'avant-bras.** — **Au tiers supérieur** de l'avant-bras, le nerf s'engage dans la boutonnière formée par les faisceaux épitrochléen et coronoïdien du rond pronateur, qui fait partie de la couche musculaire superficielle; il s'engage ensuite sous l'arcade qui unit les faisceaux huméro-cubital et radial du fléchisseur commun superficiel, qui fait partie de la couche musculaire moyenne de l'avant-bras.

**Au tiers moyen,** le nerf devenu profond se dirige à peu près suivant l'axe du membre; il chemine entre la couche musculaire moyenne constituée par le fléchisseur commun superficiel dans la gaine duquel il est contenu, et la couche musculaire profonde constituée par le fléchisseur propre du pouce plaqué sur le radius et le fléchisseur commun profond qui engaine le cubitus.

**Au tiers inférieur**, les muscles se réduisent à leurs tendons. Le médian tend à devenir superficiel; il est en dedans du tendon du grand palmaire et en dehors de ceux du fléchisseur commun superficiel rassemblé sur la ligne médiane; le tendon de l'index d'abord interne glisse sous le nerf.

Dans sa traversée de l'avant-bras, le médian est en rapport avec des nerfs et des vaisseaux. Les autres nerfs sont à distance : en dedans, le cubital descend dans la gaine du fléchisseur commun profond et sous le cubital antérieur; en dehors, la branche antérieure du radial est sous le long supinateur. L'artère cubitale issue de l'huméral est d'abord externe; dirigée obliquement en bas et en dedans, elle passe sous le nerf puis sous l'arcade du fléchisseur commun superficiel et gagne le bord interne de l'avant-bras; près de son croisement avec le nerf, elle émet la récurrente cubitale antérieure qui remonte sur le nerf et va s'anastomoser avec la collatérale interne et inférieure, la récurrente cubitale postérieure, le tronc des interosseuses et l'artère du nerf médian qui accompagne le nerf jusqu'à la paume de la main.

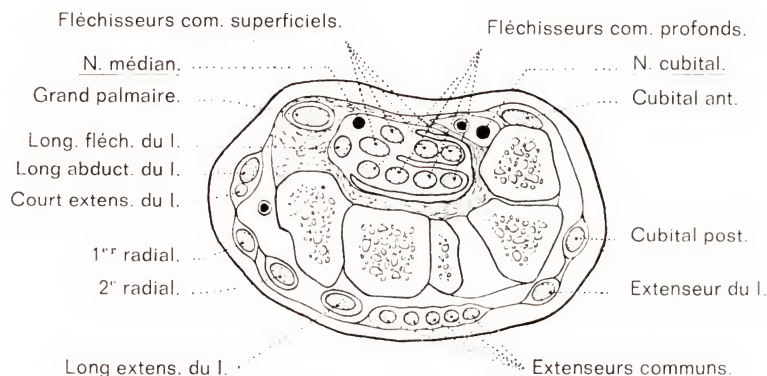

FIG. 186. — *Le canal carpien.*

**Dans le canal carpien.** — Le canal ostéofibreux est limité en arrière par la gouttière osseuse du carpe, en avant par le ligament annulaire antérieur tendu d'une berge à l'autre de la gouttière carpienne.

**Dans le canal** avec le médian sont : en dedans, les huit tendons des fléchisseurs communs superficiel et profond et la synoviale cubitale avec ses trois loges prétendineuse, intertendineuse et rétro-tendineuse; en dehors, le tendon fléchisseur propre du pouce et la gaine synoviale radiale qui l'entoure. Le médian est en avant du tendon fléchisseur de l'index et en dehors de celui du médius; il est dans le médiastin antérieur du poignet entre les synoviales radiale et cubitale; il est dans une gaine fibreuse. Il peut être menacé par les incisions pour phlegmon des gaines ou lors d'une dislocation carpienne par l'énucléation du semi-lunaire; il peut être comprimé par les formations fibreuses voisines (syndrome du canal carpien).



## DISTRIBUTION

## 1° Les collatérales.

Elles sont destinées à tous les muscles de la loge antérieure de l'avant-bras, sauf le cubital antérieur et les deux faisceaux internes du fléchisseur commun profond qui sont innervés par le cubital. Elles se détachent presque toutes au niveau du coude.

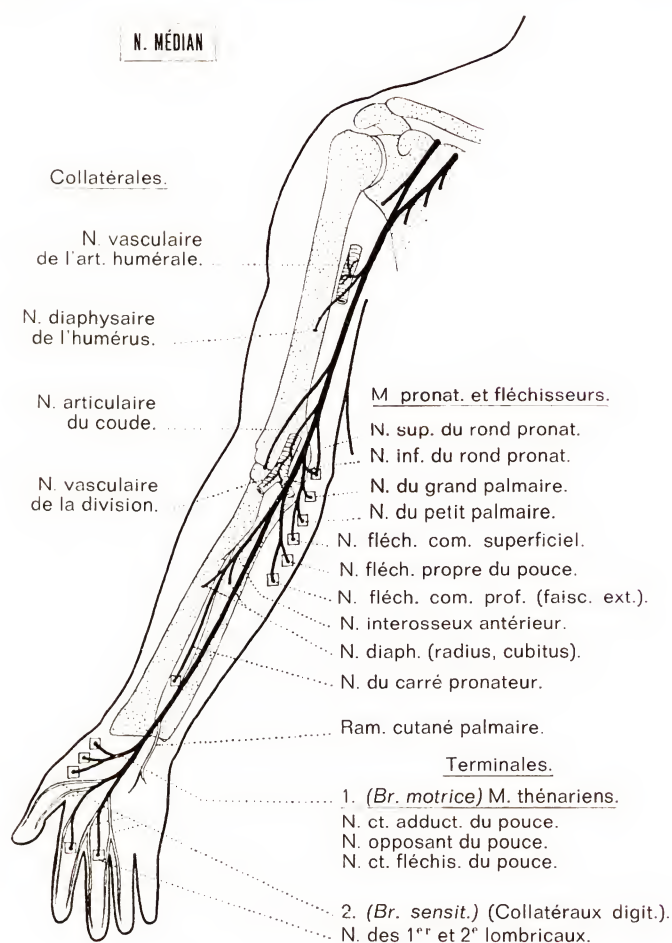

FIG. 187. — La distribution du médian.

**Au bras :** 1° Le nerf de l'artère humérale; 2° Le nerf diaphysaire de l'humérus. Ces deux nerfs sont souvent issus d'un tronc commun et naissent parfois du musculo-cutané (G. Lazorthes, 1939); 3° Le nerf articulaire pour la face antérieure de l'articulation du coude; 4° Le nerf de la division de l'artère humérale.

**Au coude :** 1° Le nerf supérieur du rond pronateur naît au-dessus de l'épitrachlée et descend vers le faisceau épitrachléen;

2° Les nerfs des couches musculaires superficielle et moyenne de l'avant-bras naissent par un tronc unique ou double, donnent une série de filets au faisceau coronoïdien du rond pronateur, aux grand et petit palmaires, au fléchisseur commun superficiel;

3° Les nerfs des muscles de la couche profonde naissent par plusieurs filets ou par un tronc commun, passent devant l'artère cubitale, donnent le nerf du fléchisseur propre du pouce, le nerf du fléchisseur commun profond (les deux faisceaux externes) et le nerf interosseux antérieur; ce dernier nerf descend dans l'interstice situé entre les muscles profonds avec l'artère interosseuse antérieure, il donne des filets à ces muscles et à la membrane interosseuse; il donne aussi les nerfs diaphysaires du radius et du cubitus (G. Lazorthes, 1939), et finalement se termine dans le carré pronateur et sur la face antérieure des articulations du carpe.

**A l'avant-bras :** le rameau palmaire cutané naît à 3 ou 4 cm au-dessus de l'articulation radiocarpienne, perfore l'aponévrose au niveau du pli supérieur de flexion du poignet et se termine par deux rameaux cutanés : un externe pour l'éminence thénar, et un interne pour la paume de la main.

## 2° Les terminales.

Le nerf débouche dans la loge palmaire moyenne et se divise en deux rameaux qui immédiatement s'épanouissent en une série de branches :

1° **Le rameau musculaire ou thénarien** décrit une courbe à concavité supérieure, au-dessous du ligament annulaire et pénètre tout de suite dans l'éminence thénar. Il donne des rameaux pour le court abducteur du pouce, l'opposant et le faisceau superficiel du court fléchisseur; le faisceau profond de ce muscle est innervé par la branche profonde du cubital (anastomose de Riche et Cannieu entre cubital et médian). Le nerf est en dedans du tendon du long fléchisseur du pouce entouré de sa gaine synoviale. Ce rapport est capital à retenir : l'ouverture de bout en bout des phlegmons de la gaine radiale risque de sectionner les filets thénariens et de paralyser à peu près totalement le pouce. Au contraire, deux incisions : une antibrachiale, une digitale, laissent entre elles à la base de l'éminence thénar un pont correspondant au nerf thénarien.

2° **Le rameau anastomotique** avec la branche superficielle du cubital forme une arcade nerveuse située sous l'arcade artérielle superficielle et au-dessus des tendons fléchisseurs.

3° **Les branches sensibles** sont de dehors en dedans, le nerf collatéral palmaire externe du pouce et les nerfs des 1<sup>er</sup>, 2<sup>e</sup> et 3<sup>e</sup> espaces interdigitaux. Ils descendent chacun dans l'espace correspondant et se divisent en nerfs digitaux. Les 1<sup>er</sup>, 2<sup>e</sup> nerfs digitaux palmaires fournissent l'innervation des deux lombriquets externes (les deux internes sont innervés par la branche profonde du nerf cubital).

**Les nerfs digitaux.** — **Rapports.** — 1° Au niveau de la paume de la main, les nerfs digitaux palmaires cheminent entre l'aponévrose palmaire et les tendons fléchisseurs, croisent les artères digitales et deviennent superficiels par rapport à elles; 2° Au niveau des doigts, les nerfs digitaux palmaires cheminent sur le flanc du tendon fléchisseur, en avant des artères digitales, le nerf est rectiligne et l'artère flexueuse.



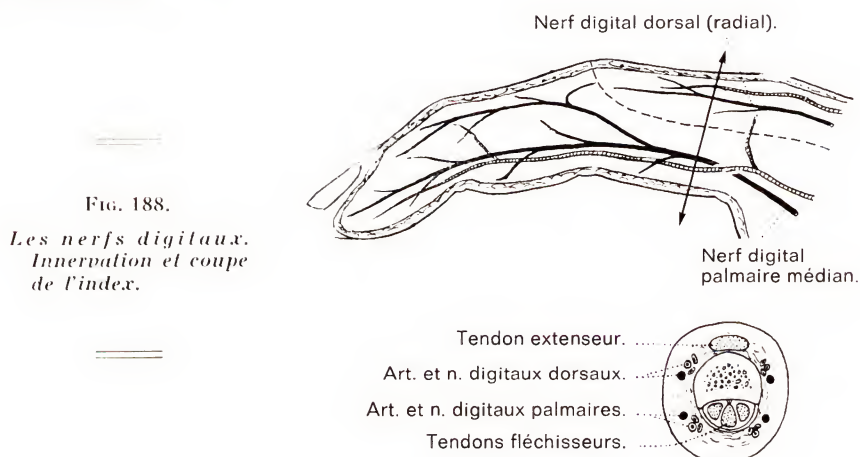

**Distribution.** — Ils donnent : 1° Des filets à la face palmaire des doigts; 2° Des filets à la face dorsale des 2° et 3° phalanges; pour se rendre sur la face dorsale ils passent entre os et artère digitale; 3° Une terminale palmaire ou nerf de la pulpe du doigt, remarquable par la richesse de ses terminaisons tactiles; 4° Une terminale dorsale qui constitue un réseau sous-unguéal.

Le médian innerve donc la face palmaire du pouce, de l'index et du médius, de la moitié externe de l'annulaire et la face dorsale des deux dernières phalanges de ces mêmes doigts, sauf du pouce.

### 3° Les anastomoses.

Le médian s'anastomose aux deux autres nerfs du système de la flexion. *Avec le musculo-cutané* : située au milieu du bras, cette anastomose a une importance inverse de celle de la racine externe du médian. *Avec le cubital* : dans l'avant-bras, il existe une anastomose; dans la main : une anastomose superficielle unit le médian et la branche superficielle du cubital et une anastomose profonde unit le rameau thénarien et la branche profonde du cubital (Riche et Cannieu).



## VASCULARISATION

Au bras, le nerf est vascularisé par des artérioles qui viennent, soit directement de l'humérale, soit par l'intermédiaire de ses collatérales. A l'avant-bras la plupart des artères sont fournies par l'artère du médian qui est issue de la cubitale, soit directement, soit par l'intermédiaire du tronc des interosseuses et qui accompagne le nerf jusqu'au poignet.

## EXPLORATION CLINIQUE

Le nerf peut être blessé au niveau du bras ou de l'avant-bras, comprimé par dislocation ou fracture au niveau du coude ou du canal carpien, comprimé pendant le sommeil ou une anesthésie générale au niveau du bras, atteint enfin par névrite ou par tumeur.

*1° Le rôle moteur.*

Le médian est : *a)* Le nerf pronateur de l'avant-bras (rond pronateur, carré pronateur); *b)* Le fléchisseur de la main (grand et petit palmaire); *c)* Le fléchisseur des doigts (lombricaux pour la première phalange, fléchisseur superficiel pour la deuxième phalange, fléchisseur profond pour la troisième). Il fléchit les trois phalanges des trois premiers doigts et la deuxième phalange des deux derniers; *d)* L'opposant du pouce (muscles thénariens). Le médian est essentiellement le nerf de la préhension et de la pince pollicidigitale, qui oppose le pouce et les autres doigts : le pouce est la moitié de la main.

**L'attitude du membre atteint de paralysie du médian.** — La main est en extension légère, surtout au niveau des 2<sup>e</sup> et 3<sup>e</sup> doigts, du fait de l'action prédominante des extenseurs et supinateurs. La face palmaire du pouce est dans le même plan que le reste de la paume de la main; cette attitude, qui est celle dite de la « main de singe », résulte de l'action non contrariée par les muscles thénariens paralysés des extenseurs du pouce innervés par le radial et de l'adducteur du pouce innervé par le cubital. L'éminence thénar est atrophiée dans les paralysies anciennes.

**Dans la paralysie du médian.** — 1° *La pronation de l'avant-bras est impossible.* Le sujet cherche à compenser la paralysie de la pronation en étendant le membre supérieur. Pour ne pas confondre avec la pronation qui résulte de la simple pesanteur du membre lorsque le bras est étendu, on demande au sujet de faire le mouvement de pronation, l'avant-bras fléchi à angle droit, le coude au contact du corps, tandis qu'on s'y oppose; on ne voit pas et on ne sent pas la contraction du rond pronateur.

2° *La flexion du poignet est affaiblie* du fait de la paralysie des fléchisseurs et du grand palmaire : elle est toutefois encore réalisée grâce aux faisceaux



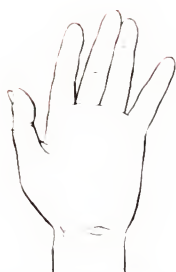

Paralysie du médian.  
« Main de singe ».



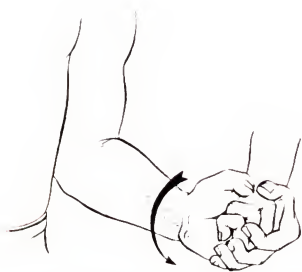

Pronation de l'avant-bras.  
(Rond et court pronateurs.)



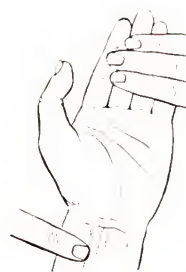

Flexion de la main  
(Grand palmaire  
et fléchisseurs.)



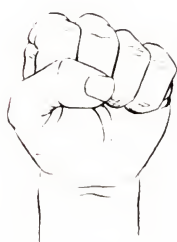

Flexion des doigts.  
(M. fléchisseurs.)



Flexion incomplète  
dans la paralysie.



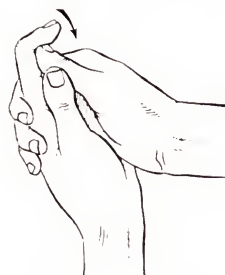

Flexion de la  
3<sup>e</sup> phalange du II.  
(Fl. commun profond.)



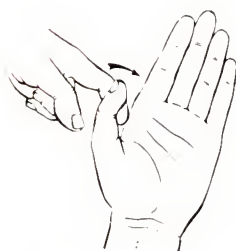

Flexion de la  
1<sup>re</sup> phalange du I.  
(M. court fléchisseur.)



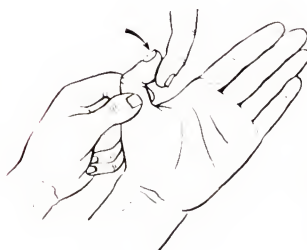

Flex. de la  
2<sup>e</sup> phalange du I.  
(M. long fléchisseur.)



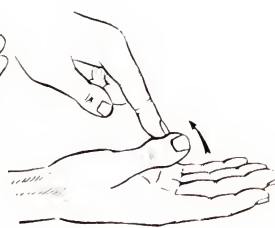

Abduction palmaire  
du I. (M. abducteur.)



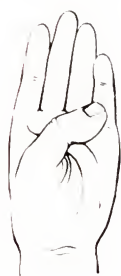

Opposition du I.  
(M. opposant.)



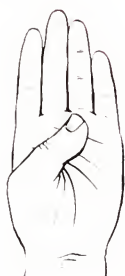

Pseudo-opposition  
dans la paralysie.



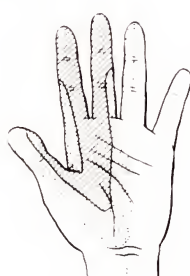

Territoire sensitif (pointillé).  
Zone anesthésiée (hachuré).



FIG. 189. — L'exploration du nerf médian (sur une main gauche).

internes du fléchisseur commun profond et au cubital antérieur innervés par le cubital; elle s'accompagne fréquemment d'une inclinaison de la main vers le bord interne. Si on s'oppose à la flexion, on ne sent pas la contraction des tendons des fléchisseurs et du grand palmar.

3° *La main ne peut pas être fermée* : il y a impossibilité de serrer complètement le poing. L'auriculaire et l'annulaire seuls se fléchissent (parfois incomplètement du fait de la paralysie du fléchisseur commun superficiel). L'index et quelquefois le médius, car le faisceau du fléchisseur commun profond de ce doigt est parfois innervé par le cubital, ont une flexion diminuée à des degrés variables: la main prend une position analogue à celle du prêtre donnant sa bénédiction. La flexion de l'articulation métacarpo-phalangienne est conservée, car elle relève des muscles interosseux innervés par le cubital.

4° *La flexion des 2° et 3° phalanges de l'index et parfois du médius*, car le cubital innerve parfois le faisceau du fléchisseur profond du médius, *est perdue*. Pour faire ressortir la paralysie, il faut poser la main à plat sur une table et demander au sujet de gratter la table avec l'index.

5° *Au niveau du pouce, la flexion de la deuxième phalange* est impossible du fait de la paralysie du long fléchisseur du pouce. L'exploration doit se faire le pouce en adduction, car s'il est en abduction, la deuxième phalange est fléchie par l'étirement des tendons fléchisseurs.

*L'abduction palmaire du pouce* (ou éloignement du pouce de la paume), qui dépend de l'abducteur et du court fléchisseur du pouce, est impossible : l'innervation du faisceau profond du court fléchisseur par le cubital explique la persistance de ce mouvement dans certains cas. *L'abduction digitale du pouce* (ou éloignement du pouce de l'index) n'est diminuée que légèrement car elle est réalisée aussi par le long abducteur du pouce innervé par le radial.

*L'opposition du pouce*, mouvement par lequel ce doigt va former une pince avec les autres doigts (pince pollicidigitale), est impossible. Normalement, le pouce et le petit doigt fléchis au niveau de tous leurs segments doivent pouvoir prendre contact par leurs pulpes et former un arc au-dessus de la paume de la main. L'opposition du pouce doit être distinguée de la « pseudo-opposition » réalisée par le court fléchisseur et l'adducteur du pouce (cubital), dans laquelle le pouce n'est fléchi qu'au niveau de l'articulation métacarpo-phalangienne et ne peut atteindre le petit doigt qu'au niveau de la première phalange.

## 2° Le rôle sensitif.

Le territoire sensitif du médian correspond aux doigts les plus utiles : partie externe de la paume de la main, face palmaire du pouce, de l'index, du médius et de la moitié externe, face dorsale des deux dernières phalanges des mêmes doigts.

Une plaie du médian provoque une perte de la sensibilité d'étendue variable: il y a complète anesthésie de la dernière phalange du pouce, de l'index et du médius et hypoesthésie correspondant plus ou moins au territoire d'innervation (fig. 189).

Une lésion du médian peut être à l'origine de douleurs très sévères et de type causalgique (fibres sympathiques).



### 3<sup>e</sup> Le rôle neurovégétatif.

Lors d'une paralysie du nerf, des troubles vasomoteurs et trophiques surviennent à la longue; la peau est sèche, froide, décolorée et cyanosée, quelquefois écailleuse; les ongles sont striés; les plaies guérissent très lentement.

#### ABORD CHIRURGICAL

**Dans le creux axillaire.** — On trace une incision de 10 cm derrière le bord inférieur saillant du grand pectoral; ce muscle est récliné vers le haut. Sous l'aponévrose, on trouve tous les éléments du creux axillaire, on reconnaît de dehors en dedans le musculo-cutané, le médian, l'artère axillaire, le cubital, le brachial cutané interne (et son accessoire) et la grosse veine axillaire.

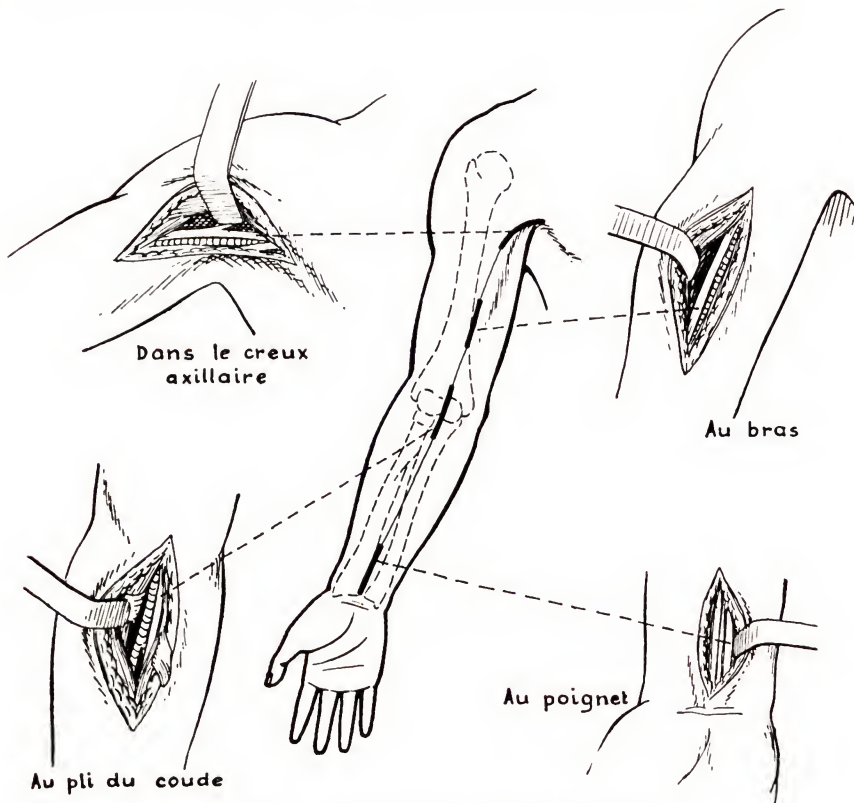

FIG. 190. — L'abord chirurgical du médian.

**Au niveau du bras.** — La ligne de découverte du médian est celle de l'artère humérale; elle va du sommet du creux de l'aisselle au milieu du pli du coude repéré par le bord interne du tendon du biceps. Après incision de la peau et de l'aponévrose, le biceps est récliné en dehors; le nerf médian apparaît le premier; il croise l'artère humérale en avant.

**Au niveau du pli du coude.** — L'incision est parallèle au bord interne du biceps; son milieu répond au milieu du pli du coude. Les téguments incisés, on libère et on écarte les veines du pli du coude rencontrées. L'expansion aponévrotique du biceps est sectionnée. Le biceps est récliné en dehors, les épitrochléens en dedans; on découvre l'artère humérale flanquée de ses veines et en dedans d'elle le nerf médian.

**Au niveau du tiers supérieur de l'avant-bras.** — L'incision est menée du milieu du pli du coude au milieu du pli de flexion du poignet; elle suit le bord externe du rond pronateur. L'aponévrose est incisée, le muscle rond pronateur est écarté; le nerf médian est découvert.

**Au niveau du poignet.** — L'incision, longue de 5 cm, passe en dedans du tendon du grand palmaire. Après la peau, on incise l'aponévrose et le bord supérieur du ligament annulaire; le tendon du grand palmaire est récliné en dehors et on découvre dans la profondeur le médian qui se dégage des tendons fléchisseurs situés en dedans.

FIG. 191.  
*Le trajet  
du nerf cubital.*



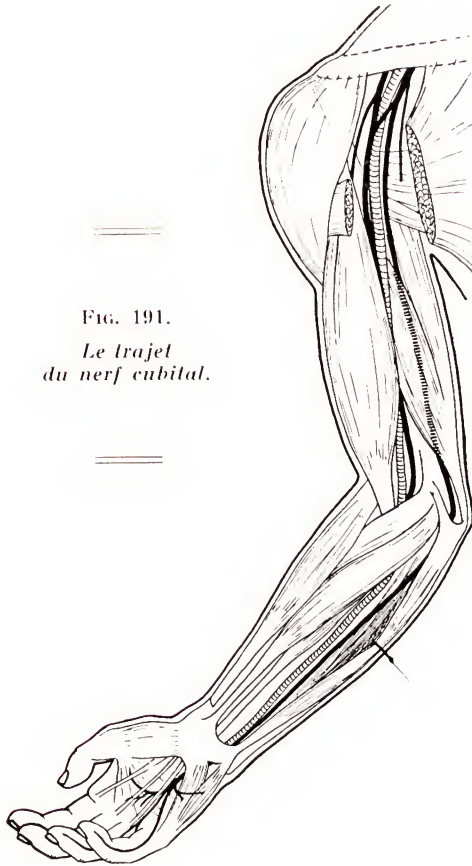

## LE NERF CUBITAL

Le nerf cubital est un nerf sensitif et moteur qui appartient avec le musculocutané et le médian au système ventral ou antérieur du plexus brachial, c'est-à-dire au système de la flexion.

## DESCRIPTION

Il naît dans le creux axillaire du tronc secondaire antéro-interne qui lui apporte des fibres du 8<sup>e</sup> nerf cervical et du 1<sup>er</sup> nerf dorsal. Accessoirement il reçoit des fibres du 7<sup>e</sup> nerf cervical, venues du tronc secondaire antérieur et externe. Il prend origine sur la face interne de l'artère axillaire et en dedans du médian.

De là, il se porte en bas et en dehors, traverse la base du creux de l'aisselle, descend d'abord dans la loge antérieure, puis dans la loge postérieure du bras, glisse dans la gouttière rétro-épitrochléenne, descend enfin dans la partie antéro-interne de l'avant-bras.

Il se termine par deux terminales sous le ligament annulaire antérieur du poignet et en dedans du pisiforme.

## RAPPORTS

**Dans le creux de l'aisselle.** — **Les parois.** — En avant, il répond à la paroi antérieure du creux de l'aisselle, c'est-à-dire au grand pectoral et sous ce muscle, à l'aponévrose coracoïdienne tendue entre le petit pectoral et le coraco-brachial, divisée en bas en ligament suspenseur de l'aisselle et en aponévrose de la base du creux axillaire (fig. 185). En arrière, la paroi postérieure formée par le muscle sous-scapulaire et les tendons accolés du grand rond et du grand dorsal est éloignée. En dedans la paroi interne est formée par le gril costal et les digitations du grand dentelé, le nerf s'en éloigne. En dehors, il se rapproche de la paroi externe constituée par la courte portion du biceps et le coraco-brachial. En bas, il est presque au contact de l'aponévrose de la base du creux de l'aisselle.

**Les éléments vasculo-nerveux.** — En dehors, se trouvent le médian, le musculo-cutané, l'artère axillaire, le canal veineux collatéral externe. En dedans, sont situés le brachial cutané interne, son accessoire, la grosse veine axillaire, flanquée de 6 ou 7 ganglions de la chaîne humérale. En arrière, on découvre l'artère et la veine scapulaires inférieures accompagnées d'une chaîne ganglionnaire et les nerfs du grand rond et du grand dorsal.

**Dans le bras,** il passe de la loge antérieure du bras dans la loge postérieure.

**Dans la moitié supérieure,** le nerf est dans le canal brachial de Cruveilhier limité en avant par le bord interne du biceps, en dehors par le coraco-brachial, en arrière par la cloison musculaire interne, en dedans par l'aponévrose brachiale. Le cubital constitue un des éléments les plus internes du contenu du canal. En dehors, sont le nerf médian et l'artère humérale flanquée de ses deux veines anastomosées en échelle; l'artère apparaît donc entre le médian et le cubital. Le nerf radial n'occupe que la partie toute supérieure de la région, il se dirige vers la fente huméro-tricipitale. En dedans sont : la veine basilique qui monte d'abord sus-aponévrotique puis sous-aponévrotique et va se jeter dans la veine humérale interne, le brachial cutané interne et son accessoire qui descendent au contraire d'abord sous-aponévrotiques, puis sus-aponévrotiques.

**Dans la moitié inférieure,** le cubital perfore la cloison intermusculaire interne et passe dans la loge postérieure. Il est situé dans un canal fibromusculaire constitué en avant par la cloison intermusculaire interne, en arrière par le corps charnu du faisceau vaste interne du triceps, latéralement par les insertions de ce muscle sur la cloison intermusculaire interne. Dans le vaste interne descend le nerf collatéral cubital du radial, branche du nerf du vaste interne.

Le nerf chemine accompagné par l'artère collatérale interne supérieure et par ses veines satellites.

**Au niveau du coude.** — Le nerf devient superficiel, donc exposé aux traumatismes.

Il descend d'abord *dans la coulisse ostéofibreuse épitrochléo-olécrânienne*, limitée en avant par la face postérieure de l'épitrochlée, en dehors par la face interne de l'olécrâne tapissée par le faisceau postérieur du ligament latéral



interne, en dedans par l'aponévrose antibrachiale tendue de l'olécrâne à l'épitrôchlée. Dans ce canal le nerf chemine accompagné de l'artère collatérale interne supérieure; il est séparé de l'articulation par une petite bourse séreuse.

Le nerf est ensuite situé *dans un canal ostéomusculaire* limité en avant par le faisceau épitrôchléen du cubital antérieur, en arrière par le faisceau olécrânien de ce muscle, en dedans par l'arcade aponévrotique qui unit ses deux faisceaux, en dehors par la face interne de l'olécrâne. Dans ce canal, le nerf est accompagné de l'artère récurrente cubitale postérieure qui vient s'anastomoser avec la collatérale interne supérieure.

**Dans l'avant-bras.** — Les muscles internes de la loge antérieure recouvrent le nerf. En dedans, le muscle cubital antérieur est son muscle satellite sur tout le trajet antibrachial. En avant, dans la partie supérieure de l'avant-bras, le nerf répond à l'interstice qui sépare le cubital antérieur et le fléchisseur commun superficiel; dans la partie inférieure, ces muscles sont devenus tendineux et l'abord du nerf est facile entre le tendon du cubital antérieur et celui du fléchisseur superficiel de l'annulaire. En arrière, il répond d'abord au fléchisseur commun profond dans la gaine duquel il est pris, puis quand ce muscle devient tendineux il repose sur le carré pronateur.

Le nerf est accompagné dans le tiers supérieur par la récurrente cubitale postérieure, dans le tiers inférieur par l'artère cubitale et ses deux veines. Le pédicule cubital, nerf en dedans, artère en dehors, descend dans la gaine du fléchisseur commun profond.

**Au niveau du poignet.** — Le nerf s'engage dans la loge de Guyon. Située en dehors du canal carpien, elle est limitée en dedans par le pisiforme, en arrière par le ligament annulaire antérieur, en avant par l'expansion fibreuse émanée du ligament annulaire dorsal.

Dans cette loge, l'artère cubitale est avec le nerf dans sa face externe; les deux organes sont dans une petite gaine synoviale.

## DISTRIBUTION

### 1° Les collatérales.

Dans l'aisselle et dans le bras, le nerf n'en donne aucune. Dans le coude naissent quelques filets articulaires. Dans l'avant-bras naissent la plupart des collatérales.

**1° Branches musculaires.** — Pour le cubital antérieur, plusieurs filets naissent entre les deux chefs d'insertion du muscle; un filet plus gros accompagne le muscle jusqu'à son tendon. Pour le fléchisseur commun profond, deux filets vont aux deux vaisseaux internes du muscle.

**2° Le nerf de l'artère cubitale de Henle,** né au tiers moyen de l'avant-bras, est un des plus longs parmi les nerfs vasculaires.

3° La **branche cutanée dorsale de la main**, née au tiers inférieur de l'avant-bras, passe sous le tendon du cubital antérieur et perfore ensuite l'aponévrose sur la face dorsale de l'apophyse styloïde du cubitus. Elle se termine par le collatéral dorsal interne du petit doigt, par les nerfs dorsaux des 4° et 3° espaces qui se divisent en nerfs collatéraux correspondants de l'annulaire et du médus (1<sup>re</sup> phalange seulement, car les 2° et 3° phalanges sont innervées par le médian, v. p. 283) et par une branche anastomotique pour le radial.

## 2° Les terminales.

Au niveau du poignet, le cubital se divise en deux branches :

**La branche superficielle ou sensitive** donne : a) Des rameaux cutanés à l'éminence hypothénar; b) Le filet du palmaire cutané; c) Un filet anastomotique avec le médian. Elle se divise ensuite en : 1° une branche interne ou nerf collatéral interne de l'auriculaire; 2° une branche externe ou nerf digital du 4° espace, qui surcroise l'artère digitale du 4° espace et fournit les nerfs collatéraux correspondants, c'est-à-dire le collatéral palmaire externe de l'auriculaire et le collatéral palmaire interne de l'annulaire.

**La branche profonde ou motrice** traverse les trois loges de la paume de la main en dessinant l'arcade palmaire nerveuse du cubital :

Dans la loge hypothénarienne, elle s'enfonce sous l'arcade tendue entre pisiforme et apophyse unciforme qui donne attache à la couche superficielle des muscles hypothénariens. Elle chemine entre le plan superficiel constitué par le court fléchisseur et le court abducteur de l'auriculaire et le plan profond constitué par l'opposant.

Dans la partie profonde de la loge palmaire moyenne, elle chemine entre les métacarpiens et les interosseux d'une part, et les tendons fléchisseurs profonds entourés des culs-de-sac de la gaine synoviale cubitale d'autre part.

FIG. 192.  
Distribution  
du nerf cubital.



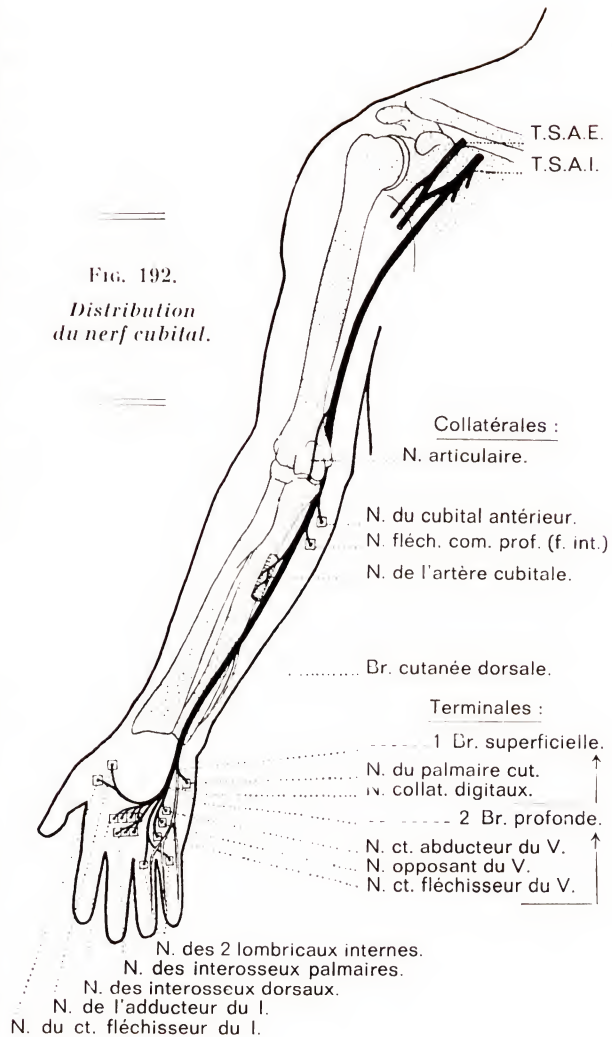

Elle se termine enfin au niveau du 1<sup>er</sup> espace intermétacarpien.

Dans ce trajet, elle présente un rapport important avec l'arcade palmaire profonde, constituée par l'anastomose de l'artère cubito-palmaire et de l'artère radiale dont elle croise la direction obliquement en bas et en dehors.

La branche profonde du nerf cubital innerve :

a) Les muscles hypothénariens : court abducteur, court fléchisseur, opposant.

b) Dans la loge palmaire moyenne par des rameaux ascendants les articulations carpométacarpiennes par des rameaux descendants les interosseux palmaires et dorsaux et les deux lombaires internes.

c) Les faisceaux métacarpien et carpien de l'adducteur du pouce et le faisceau profond du court fléchisseur (le faisceau superficiel reçoit son innervation du médian).

### 3<sup>o</sup> Les anastomoses.

Avec le médian, le cubital s'anastomose à la partie supérieure de l'avant-bras et dans la paume de la main par les branches superficielles et profondes du cubital. Avec le brachial cutané interne, il s'anastomose au poignet par des rameaux cutanés. Avec le radial, il s'unit sur la face dorsale de la main par la branche cutanée dorsale.

## VASCULARISATION

Au niveau du bras et du coude, le nerf reçoit 4 à 5 vaisseaux étagés qui viennent soit de l'artère humérale, soit de ses collatérales internes supérieure et inférieure. Dans l'avant-bras ses artères viennent de l'artère cubitale.

## EXPLORATION CLINIQUE

La distribution du cubital présente de grandes analogies avec celle du médian : 1<sup>o</sup> Ils innervent en commun les muscles, assurant la flexion du poignet et des doigts; ils appartiennent au même système ventral ou de la flexion du plexus brachial; 2<sup>o</sup> Ils recueillent en commun les impressions sensibles de la face palmaire de la main et des doigts.

Le cubital peut être blessé par des plaies du temps de guerre ou de paix, comprimé par les fractures de l'extrémité inférieure de l'humérus ou de l'épitrachée, par les luxations de l'épaule ou du coude, par une arthrite du coude, comprimé pendant le sommeil ou l'anesthésie, atteint par névrites ou tumeurs.

### 1<sup>o</sup> Le rôle moteur.

Le cubital est essentiellement le nerf de la main : 1<sup>o</sup> Il fléchit la main et l'incline en dedans (cubital antérieur); 2<sup>o</sup> Il fléchit la 3<sup>e</sup> phalange de l'annulaire et de l'auriculaire (fléchisseur profond); 3<sup>o</sup> Il commande l'abduction et l'adduc-



tion des doigts : mouvement d'éventail (muscles interosseux); 4° Il fléchit l'articulation métacarpo-phalangienne et étend les deux articulations interphalangiennes (interosseux); 5° Il met le pouce en adduction (adducteur du pouce) et fléchit sa 1<sup>re</sup> phalange (faisceau profond du court fléchisseur).

**L'attitude du membre atteint de paralysie cubitale.** — 1° *La griffe cubitale.* — L'auriculaire et l'annulaire sont en hyperextension au niveau de leur 1<sup>re</sup> phalange et fléchis au niveau de leurs 2<sup>e</sup> et 3<sup>e</sup>; le médus et l'index, en raison de l'intégrité des 2<sup>e</sup> et 1<sup>er</sup> lombricaux, sont beaucoup moins atteints : la position est celle du joueur de piano. La griffe cubitale est due à la paralysie des interosseux et des 3<sup>e</sup> et 4<sup>e</sup> lombricaux qui normalement fléchissent la première phalange et étendent les autres, et à l'action non contrariée de leurs muscles antagonistes extenseur des doigts qui étend la première phalange et fléchisseur commun superficiel qui fléchit la deuxième. Lorsque les quatre lombricaux sont innervés par le cubital, les 4 doigts sont en griffe (comme dans les paralysies associées du médian et du cubital).

2° *Le signe du gril* : l'atrophie des interosseux, des 3<sup>e</sup> et 4<sup>e</sup> lombricaux, de l'adducteur du pouce, détermine l'apparition de dépression des espaces intermétacarpiens dorsaux, surtout marquée au niveau du premier.

3° *L'éminence hypothénar* est aplatie en conséquence de l'atrophie de ses muscles.

4° *Le petit doigt* est en adduction, séparé de l'annulaire par action de l'extenseur non contrariée par le 4<sup>e</sup> interosseux palmaire paralysé.

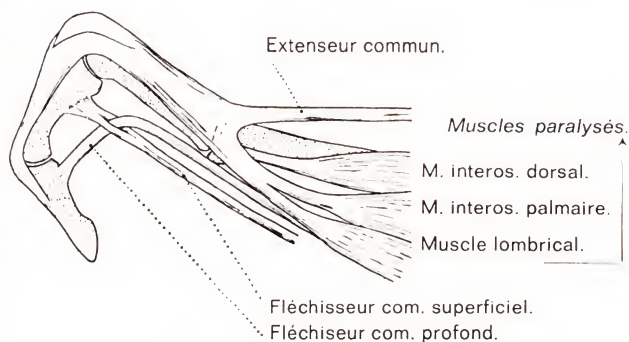

FIG. 193. — *La griffe cubitale.*

**Dans la paralysie du nerf cubital.** — 1° *La flexion et l'adduction du poignet.* — Le cubital antérieur fléchit et met la main en adduction. Dans la paralysie du cubital, la flexion de la main reste encore réalisée par les autres muscles fléchisseurs innervés par le médian, mais quand on s'oppose à ce mouvement, on ne sent pas la saillie du tendon du cubital antérieur. L'adduction est au contraire perdue. Le réflexe cubital est aboli.

2° *La flexion de la 3<sup>e</sup> phalange de l'annulaire et de l'auriculaire.* — Les 2<sup>e</sup> et 3<sup>e</sup> doigts dont les fléchisseurs sont innervés par le médian se fléchissent; les 4<sup>e</sup> et 5<sup>e</sup> ont au contraire une flexion limitée à la 2<sup>e</sup> phalange qui relève du fléchisseur commun superficiel (médian); leur 3<sup>e</sup> phalange ne peut pas être fléchi, car ce mouvement requiert l'intégrité de la moitié interne du fléchisseur commun profond innervée par le cubital.

3° *L'écartement et le rapprochement des doigts* (signe de l'éventail). — L'écartement des doigts est affaibli en raison de la paralysie des interosseux dorsaux, mais peut être réalisé à un certain degré par l'extenseur des doigts (radial). Le rapprochement des doigts est affaibli, car il dépend des interosseux



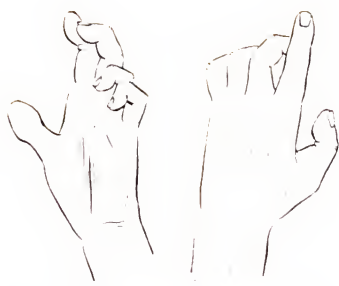

Paralysie du cubital :  
Griffe cubitale. Signe du grill.



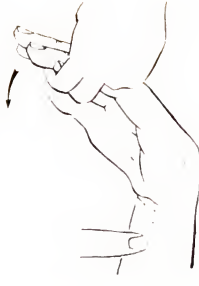

Flexion du  
poignet.  
(M. cubital  
antérieur.)



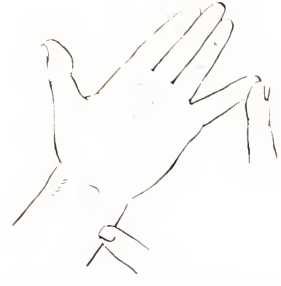

Adduction du V<sup>e</sup> doigt.  
(M. cubital antérieur.)



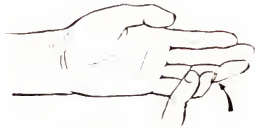

Flexion de la  
1<sup>re</sup> phalange du V.  
(M. court fléchisseur.)



Flexion de la  
3<sup>e</sup> phalange du V.  
(M. fléchisseur  
com. profond.)



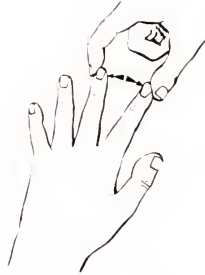

Ecartement  
des doigts.  
(M. interosseux  
dorsaux.)



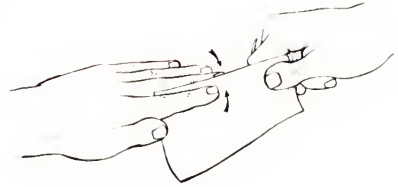

Rapprochement des doigts.  
(M. interosseux palmaires.)



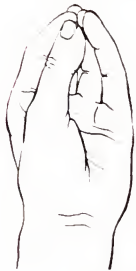

Doigts en cône :  
Normal. Avec paralysie.



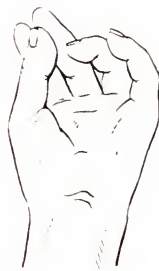

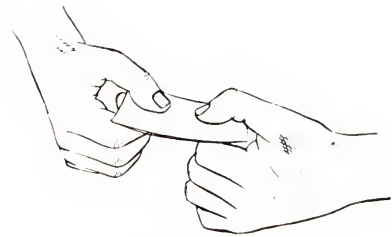

Adduction du pouce.  
(M. adducteur du I.)  
Normal. Avec paralysie.



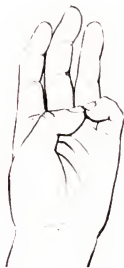

Opposition du I et du V :  
Normal. Avec paralysie.



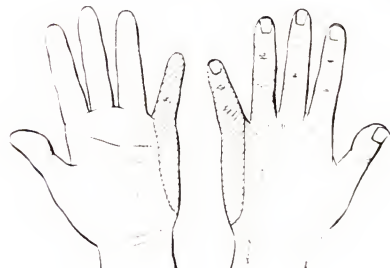

Territoire sensitif (pointillé).  
Zone anesthésiée (hachuré).

Fig. 194. — L'exploration du nerf cubital (main gauche).

palmaires; les fléchisseurs aident au rapprochement des doigts lorsqu'ils sont légèrement fléchis; si, au contraire, ils sont étendus, ils ne peuvent pas être opposés en cône par leur sommet. Le signe de Pitres représenté par l'impossibilité des mouvements de latéralité du médius est très fidèle.

4° *L'adduction du pouce est gênée.* — Le sujet qui cherche à prendre un objet, tel qu'une feuille de papier entre le pouce et le bord de la paume, atteint son but par une flexion de la deuxième phalange du pouce qui dépend du fléchisseur propre du pouce (signe de Froment).

5° *L'opposition des doigts est très gênée.* — L'opposition du pouce est diminuée par la paralysie de l'adducteur du pouce, celle du petit doigt est perdue complètement en raison de la paralysie des muscles fléchisseurs et adducteurs du petit doigt. Les deux doigts ne peuvent pas s'opposer sur une même ligne (signe de Sunderland).

A l'état normal, le pouce s'opposant à tous les doigts peut réaliser avec chacun d'eux ou plusieurs une pince dont l'utilité est primordiale.

Pouce et index réalisent en particulier deux variétés de pince : la pince en extension ou pince de force, la pince en flexion ou pince d'adresse. Dans la première, le pouce s'oppose par toute la surface palmaire de sa dernière phalange à la phalange correspondante de l'index. Cette pince nécessite l'action des fléchisseurs, mais aussi du premier interosseux dorsal et de l'adducteur du pouce; c'est une pince médio-cubitale. Dans la deuxième, la préhension se fait par le bout des doigts : la première phalange est en extension, la deuxième en flexion, c'est une pince du médian.

Dans la paralysie du cubital, la pince en extension existe mais affaiblie, elle n'est utilisable que pour prendre les objets légers. La pince en flexion devient la pince de force, mais elle reste insuffisante. Les blessés suppléent instinctivement par une troisième pince qui se fait entre la dernière phalange du pouce fléchi et la face externe de la première ou de la deuxième phalange de l'index mue par le nerf radial (extenseurs et radiaux); cette pince est médio-radiale. Le signe de Froment est net lorsque l'on demande de retenir, dans la pince un objet assez épais, un journal par exemple. Le signe du levier permet d'apprécier ces différentes pinces : un couteau tenu par sa lame avec la pince en flexion tombe verticalement, avec la pince en extension tombe lentement, avec la troisième pince il demeure horizontal. L'insuffisance de la pince se manifeste dans une série d'actes : remonter une montre quand le ressort est un peu résistant, tourner un commutateur, une clé, un tire-bouchon.

*Le cubital est donc le nerf des mouvements de la main;* paralysés, les petits muscles de la main sont tous plus ou moins suppléés par les muscles longs, mais il s'agit d'une suppléance de forme et non de force et d'étendue du mouvement. Indépendamment du déficit quantitatif, il y a manque de précision et de mesure et gêne dans la réalisation des mouvements complexes et délicats : écriture, découpage et préhension des aliments, ramassage sur un plan lisse d'un objet plat ou mince.

## 2° *Le rôle sensitif.*

L'étendue des troubles sensitifs de la paralysie cubitale varie d'un cas à l'autre. La perte de la sensibilité doit en principe s'étendre au côté cubital de la main, à l'annulaire et à l'auriculaire; en réalité, il n'existe le plus souvent



qu'une anesthésie de l'extrémité du petit doigt, et une hypoesthésie dans le reste du territoire. La sensibilité profonde des articulations du petit doigt est perdue, ce qui en fait une sorte de corps étranger oublié et gênant.

Les douleurs sont rares, sauf dans les névrites et les sections partielles. Le blessé éprouve souvent dans la continuité de la main au niveau du métacarpe et des trois derniers doigts une sensation continue désagréable de lourdeur qui l'oblige à « sentir » tout le temps sa main. Sous l'influence du froid, il accuse parfois une augmentation de l'impotence due à la sensibilité au froid des petits muscles, ou aux troubles de la vasomotricité.

### 3° *Le rôle neurovégétatif.*

Des troubles *trophiques et vasomoteurs* accompagnent la paralysie du cubital. La peau de l'éminence hypothénar et du petit doigt est froide et sèche, quelquefois décolorée; l'ongle du petit doigt peut être déformé. Le sujet peut se piquer, se brûler, sans s'en apercevoir au niveau du petit doigt; les plaies guérissent mal.

*L'atteinte combinée du médian et du cubital* est fréquente en raison de leur proximité au niveau du bras.

— Aspect de la main : La main est plate. L'atrophie des éminences thénar et hypothénar et des espaces interosseux est marquée (les tendons fléchisseurs font relief dans la paume). La griffe existe sur les quatre derniers doigts, les 2<sup>e</sup> et 3<sup>e</sup> phalanges sont fléchies (paralysie des interosseux) et la première est en hypertension par l'action non contrariée des extenseurs. Le poignet est en légère hyperextension et incliné sur le côté radial.

— La motricité : les doigts ne peuvent pas être fléchis. Une flexion des doigts se fait lorsque la main est mise en hyperextension, elle est due à la tension des tendons fléchisseurs au niveau du poignet. Les doigts ne peuvent être ni écartés, ni rapprochés.

— La sensibilité est perdue dans le territoire des deux nerfs, car dans ce cas il y a moins suppléance par le nerf voisin que dans l'atteinte séparée d'un nerf.

— Les troubles vasomoteurs et trophiques sont très marqués. La main est froide, cyanosée, œdémateuse, la peau luisante, sèche, décolorée, les ongles sont déformés.

### ABORD CHIRURGICAL

— Dans le creux axillaire par la voie rétro-pectorale, on peut atteindre le cubital comme le médian (v. p. 287).

— Au niveau du bras, dans la moitié supérieure, on peut découvrir le cubital en incisant la peau et l'aponévrose le long du bord interne du biceps; l'artère humérale apparaît entre deux cordons blancs, le médian en dehors, le cubital en dedans.

— Au niveau du coude. — Le cubital est découvert par voie rétro-épitrochléenne. L'incision, longue de 8 à 10 cm, passe au milieu de la gouttière épitro-

chléo-olécrânienne. Après incision des téguments et de l'aponévrose, le cubital est découvert dans la gouttière. Pour suivre le nerf vers le haut, il faut désinsérer le vaste interne, vers le bas il faut sectionner l'arcade du cubital antérieur.

— **Au niveau de l'avant-bras.** — La direction du cubital est donnée par une ligne menée du sommet de l'épitrachée au bord externe du pisiforme. Par une

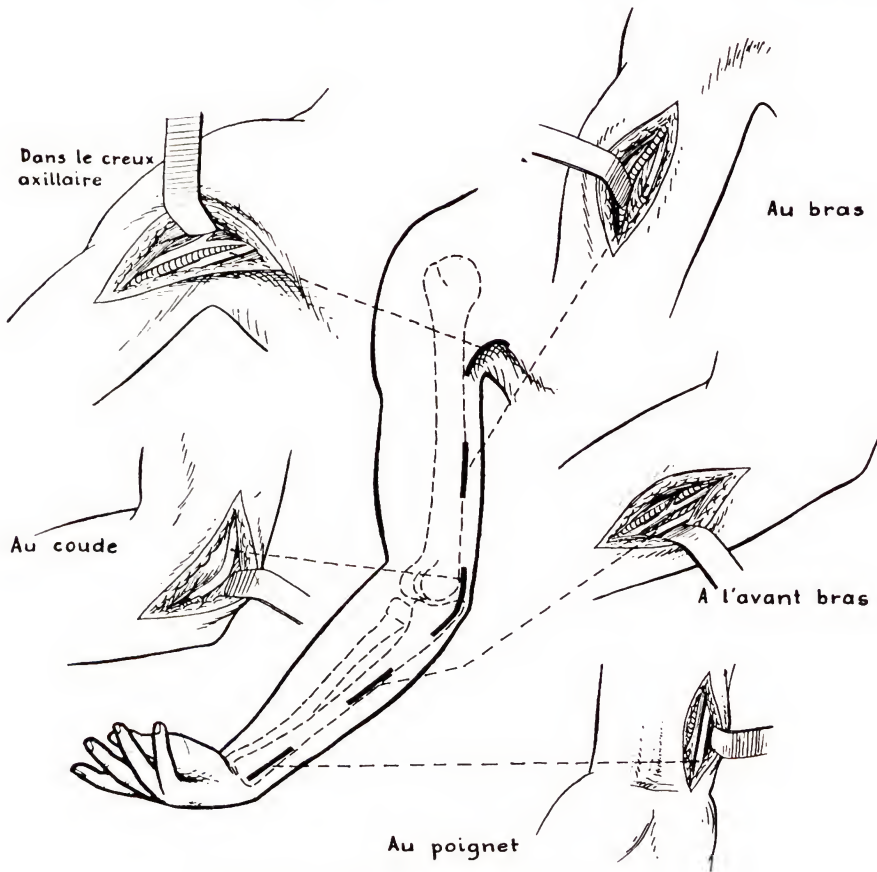

FIG. 195. — L'abord chirurgical du cubital.

incision de 8 cm, on cherche l'interstice séparant le fléchisseur commun superficiel et le cubital antérieur. On passe dans la gaine du fléchisseur et, en écartant ce muscle, on aperçoit dans le fond le cubital et en dehors l'artère et les veines cubitales.

— **Au niveau du poignet.** — La peau et l'aponévrose sont incisées en dehors du cubital antérieur et du pisiforme. La main est demi-fléchie et en supination, on découvre le cubital en dedans des vaisseaux.

## LE NERF BRACHIAL CUTANÉ INTERNE ET SON ACCESSOIRE

**Le brachial cutané interne.** — Ce nerf porte des fibres qui dérivent du premier segment dorsal. Il naît du tronc secondaire antéro-interne en association avec le cubital. Il chemine dans l'aisselle puis dans le bras; vers le milieu du bras, il devient superficiel en compagnie de la veine basilique. Il se termine au tiers inférieur du bras, juste au-dessus de l'épitrachée par bifurcation.

Il donne une *collatérale*, nerf cutané brachial qui va innervier la peau de la face interne du bras et *deux terminales* : une postérieure innervant la peau de la face postéro-interne du coude et de l'avant-bras, une antérieure se distribuant à la peau de la face antéro-interne de l'avant-bras et du poignet.



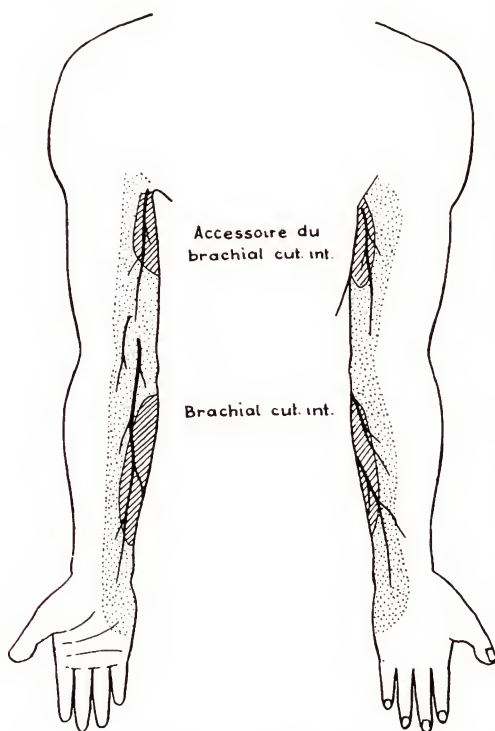

En pointillé, territoire sensitif.  
En hachuré, zone anesthésiée dans la paralysie.

FIG. 196. — Le nerf brachial cutané et son accessoire.

**L'accessoire du brachial cutané interne.** — Comme celles du nerf brachial cutané interne, ses fibres viennent du premier segment dorsal et naissent du tronc secondaire antéro-interne. Il chemine sur la face interne de l'aisselle, traverse l'aponévrose brachiale et se termine sous la peau de la face interne du bras. Il reçoit une anastomose importante du rameau perforant latéral du 2<sup>e</sup> nerf intercostal (et quelquefois du 3<sup>e</sup>) et constitue avec lui le nerf intercosto-huméral de Hyrtl. Il innervent la peau de la base de l'aisselle et de la face interne du bras dans un territoire situé au-dessus de celui du brachial cutané interne.

## EXPLORATION

Le territoire de ces nerfs s'étend donc du creux de l'aisselle au poignet sur toute l'étendue de la peau de la face interne du membre supérieur; leur atteinte est exceptionnelle et a peu de conséquence : une simple zone d'hypoesthésie existe sur le bord interne du bras et de l'avant-bras.

Les douleurs d'origine cardiaque peuvent s'irradier dans leur territoire, surtout à gauche. Il s'agit d'un phénomène de douleur rapportée tenant au fait qu'un organe profond peut traduire son atteinte par une douleur située dans le territoire cutané correspondant au dermatome du segment médullaire auquel aboutit la sensibilité de l'organe (v. p. 406).



## LE NERF RADIAL

Le nerf radial est sensitif et moteur; il appartient au système dorsal du plexus brachial, c'est-à-dire au système de l'extension et de la supination. Il est plus volumineux que le médian et que le cubital.

## DESCRIPTION

Il naît du tronc secondaire postérieur qui lui apporte les fibres des 6<sup>e</sup>, 7<sup>e</sup> et 8<sup>e</sup> nerfs cervicaux et du premier nerf dorsal, un peu au-dessous et en dedans de l'articulation de l'épaule, contre le muscle sous-scapulaire.

Il chemine dans le creux de l'aisselle puis dans la loge postérieure du bras, contourne en spirale l'humérus et se termine dans la gouttière bicipitale externe en une branche antérieure sensitive et une branche postérieure motrice.

## RAPPORTS

**Dans le creux de l'aisselle.** — **Les parois.** — *En avant*, l'artère axillaire le sépare de la paroi antérieure du creux de l'aisselle constituée par le grand pectoral et par l'aponévrose coracoïdienne qui est tendue du petit pectoral au coraco-brachial et divisée en bas en ligament suspenseur de la peau de l'aisselle et en aponévrose de la base de l'aisselle (fig. 185). *En arrière*, le rapport est au contraire intime avec le plan postérieur du creux de l'aisselle dans lequel les muscles délimitent des orifices : 1<sup>o</sup> Le quadrilatère huméro-tricipital de Velpeau que limitent en haut le petit rond et le sous-scapulaire, en bas le grand rond et le grand dorsal, en dehors l'humérus, en dedans la longue portion du triceps et que traversent le nerf circonflexe et l'artère circonflexe postérieure. 2<sup>o</sup> Le triangle omo-tricipital que limitent en dedans le sous-scapulaire et le bord externe de l'omoplate, en bas le grand rond et le grand dorsal, en dehors la longue portion du triceps et que traverse l'artère scapulaire inférieure. *En dedans*, le nerf s'éloigne de la paroi interne constituée par le gril costal revêtu des digitations du grand dentelé. *En dehors*, le radial se rapproche de la paroi externe et de la fente huméro-tricipitale.

**Le contenu.** — Le radial est l'élément le plus postérieur et le plus interne du paquet vasculo-nerveux. *En avant* du nerf, on trouve l'artère axillaire et le médian. *En arrière*, les vaisseaux scapulaires inférieurs descendant verticalement vers le triangle omotricipital accompagnés par la chaîne ganglionnaire correspondante et les nerfs du grand dorsal et du grand rond; le nerf circonflexe pénètre dans le quadrilatère huméro-tricipital de Velpeau accompagné par l'artère circonflexe postérieure. *En dedans* se trouve la veine axillaire flanquée des ganglions de la chaîne axillaire et des nerfs cubital et brachial cutané interne. *En dehors*, le nerf musculo-cutané se dirige vers le coraco-brachial.

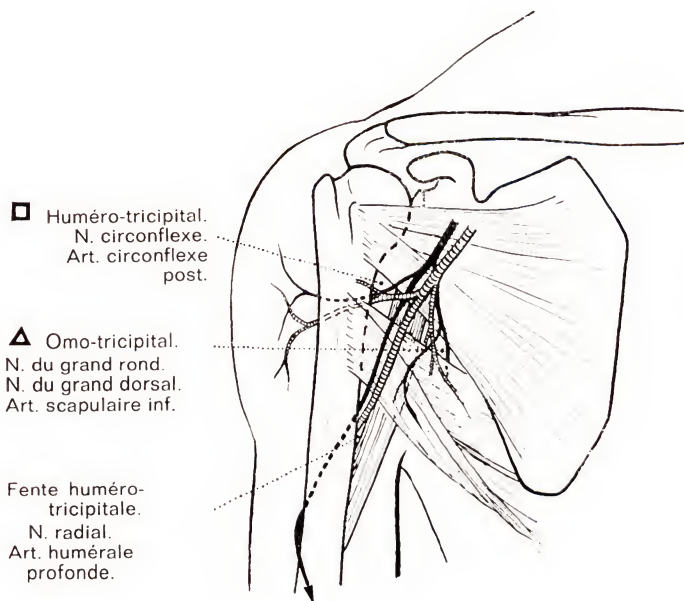

FIG. 197.

*Rapports du nerf radial avec la paroi postérieure du creux axillaire.*

**La sortie du creux axillaire.** — Sur le bord inférieur du tendon grand dorsal, le nerf se porte en arrière et en dehors et s'engage dans la fente huméro-tricipitale, limitée par le long triceps, l'humérus et le tendon du grand dorsal. L'humérale profonde accompagne le nerf; elle passe en avant puis vient se placer en dehors du nerf.

**Dans le bras.** — Le nerf radial chemine dans la loge postérieure puis dans la loge antérieure du bras.

**Dans la loge postérieure.** — Les parois: *En avant*, le nerf décrit autour de la diaphyse humérale un demi-tour de spire, juste au-dessous de la gouttière dite de torsion; il est appliqué directement sur le périoste; le tissu cellulaire lâche permet des déplacements du nerf de 3 à 4 mm et évite sa compression dans les contractions musculaires. Ces rapports osseux expliquent la compression possible du nerf sur une table d'opération ou lors de fracture de la diaphyse humérale (par un fragment osseux ou par inclusion dans un cal). *En arrière* est le triceps brachial: au-dessus

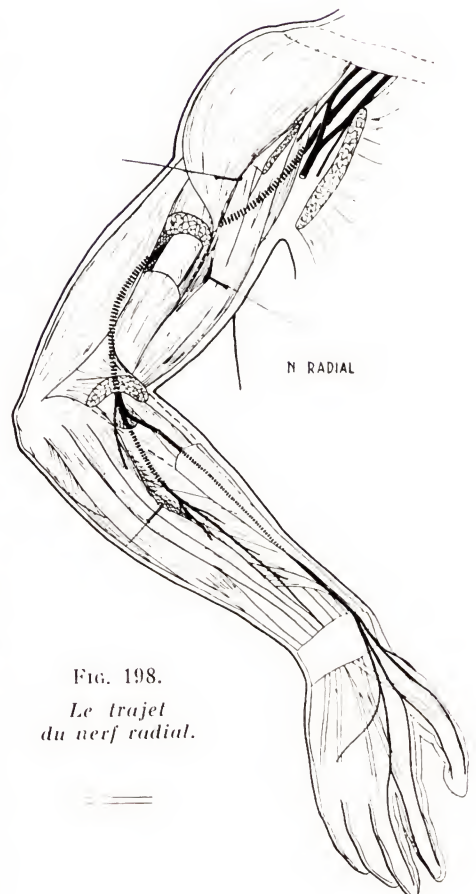

FIG. 198.

*Le trajet du nerf radial.*

et en dehors, le vaste externe; au-dessous et en dedans, la large insertion du vaste interne; en arrière, la longue portion du triceps; en bas, leur tendon est commun.

Le nerf est accompagné par l'artère humérale profonde et ses veines satellites. L'artère est d'abord en dehors, puis en dedans.

**Dans la loge antérieure.** — A l'union du tiers moyen et du tiers inférieur du bras à cinq travers de doigt au-dessus de l'épicondyle, le nerf radial perfore la cloison intermusculaire externe et passe dans la gouttière bicipitale externe; cette gouttière est délimitée en dedans par le corps charnu du biceps, en dehors par le long supinateur et le premier radial, en arrière par le brachial antérieur. Il faut écarter en dehors le long supinateur pour apercevoir au fond du sillon le nerf accompagné par la branche antérieure de l'humérale profonde qui va s'anastomoser avec la récurrente radiale antérieure.

**Au niveau du coude.** — En avant, le long supinateur s'enroule et tend à recouvrir le nerf. En arrière, le nerf repose sur la capsule articulaire recouverte par le court supinateur. En dehors sont les muscles radiaux. En dedans, le tendon du biceps s'insère sur la tubérosité de l'extrémité supérieure du radius.

Le nerf se divise au niveau de l'interligne articulaire, contre la tête du radius. L'artère récurrente radiale antérieure passe quelquefois dans l'angle de bifurcation du nerf.

## DISTRIBUTION

### 1<sup>re</sup> Les collatérales.

**Dans le creux de l'aisselle.** —

a) Le rameau cutané interne perfore l'aponévrose brachiale sur le bord interne du long triceps, se distribue à la peau de la face postéro-interne.

b) Le nerf du long triceps aborde le muscle par sa face profonde et se divise en filets descendants et ascendants.

c) Le nerf du vaste interne : des rameaux supérieurs pénètrent aussitôt

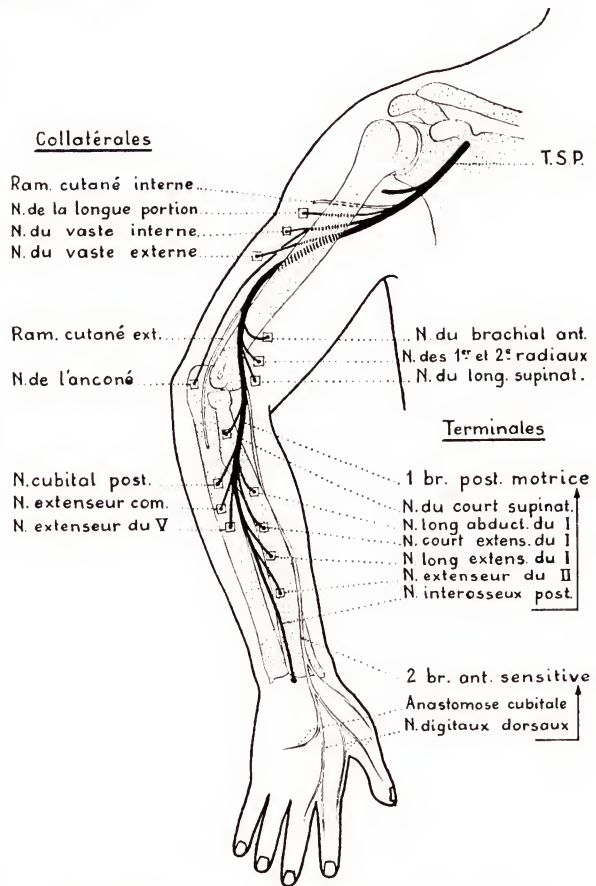

FIG. 199. — La distribution du nerf radial.



dans le muscle; des rameaux inférieurs ne s'enfoncent dans le muscle qu'après un long trajet; parmi eux le plus interne est le rameau collatéral cubital de Krause.

**Dans la loge postérieure du bras.** — *a)* Le nerf du vaste externe; un filet supérieur pénètre toujours dans le muscle; un inférieur, plus gros, innerve le muscle vaste externe puis pénètre dans la portion externe du vaste interne, lui donne quelques filets et se termine dans l'anconé.

*b)* Les filets périostiques.

*c)* Les rameaux cutanés externes naissent sur le bord externe de l'humérus, cheminent dans la gouttière bicipitale externe, perforent l'aponévrose au-dessus de l'épicondyle, innervent la région inféro-externe du bras, la partie médiane et postérieure de l'avant-bras et du poignet.

**Dans la région du coude.** — *a)* Des filets musculaires vont dans le long supinateur, le premier radial, le deuxième radial, le brachial antérieur.

*b)* Des filets innervent l'articulation du coude.

## 2° Les terminales.

**La branche postérieure motrice.** — Elle est la plus volumineuse; elle innerve tous les muscles de la face postérieure de l'avant-bras. Elle se dirige en bas, en arrière, en dehors, s'enroule en spirale autour de l'extrémité supérieure du radius, à l'intérieur du court supinateur et arrive dans la loge postérieure de l'avant-bras.

**Rapports.** — *a)* Au niveau de l'interligne huméro-radial, elle repose sur la capsule articulaire et la tête radiale et se situe entre le deuxième radial en dehors et le tendon bicipital en dedans.

*b)* Dans le court supinateur. Ce muscle comprend : un faisceau profond cubital horizontal enroulé autour du col du radius et un faisceau superficiel huméral oblique en bas, en dedans. La branche profonde du radial descend sur la face antérieure du faisceau profond, puis s'enfonce entre les deux faisceaux. Elle s'enroule successivement sur les faces antérieure, externe et postérieure du col radial; ce contact osseux explique l'atteinte du nerf lors des contusions et plaies du coude, des fractures du radius, des interventions sur la face externe du coude.

*c)* Dès sa sortie de l'interstice musculaire du court supinateur, le nerf donne des terminales.

**Distribution.** — Les collatérales vont au court supinateur, au 2° radial et au périoste. Les terminales sont au nombre de trois :

*a)* Une postérieure pour les muscles de la couche superficielle, des muscles de la loge postérieure de l'avant-bras : le cubital postérieur, l'extenseur du 5° doigt, l'extenseur commun des doigts.

*b)* Une antérieure pour les muscles de la couche profonde : le long abducteur, le court extenseur, le long extenseur du pouce et l'extenseur de l'index.

*c)* Le nerf interosseux postérieur continue la direction de la branche postérieure et chemine entre la couche musculaire profonde et la membrane inter-

osseuse. Il donne des rameaux périostiques au radius et au cubitus et se termine sur la face dorsale des articulations du poignet (radio-cubito-carpienne, carpiennes, carpo-métacarpienne, etc.) qu'il innerve; le nerf interosseux du premier espace est le plus gros.

### *La branche antérieure sensitive.*

**Rapports.** — *a)* Dans le *tiers supérieur* de l'avant-bras, elle chemine dans la gouttière bicipitale externe, en dehors de l'artère radiale qui, à ce niveau, émet la récurrente radiale antérieure.

*b)* Dans le *tiers moyen*, elle est derrière le long supinateur, son muscle satellite, dans la gaine duquel elle est comprise, et devant le rond pronateur, le radius et les fléchisseurs commun superficiel et propre du pouce. L'artère radiale et ses deux veines satellites cheminent en dedans.

*c)* Dans le *tiers inférieur* de l'avant-bras, le nerf se dirige en dehors, en arrière, s'éloigne de l'artère radiale, passe sous le tendon du long supinateur, à 5 cm de l'apophyse styloïde, débouche sur la face postérieure du poignet, perfore l'aponévrose et donne ses terminales.

**Distribution.** — Elle donne quelques nerfs vasculaires à l'artère radiale et trois terminales.

*a)* L'*externe* donne le rameau thénarien de Lejars pour l'éminence thénar et le collatéral dorsal externe du pouce.

*b)* La *moyenne* se divise en nerf dorsal du 1<sup>er</sup> espace qui donne le collatéral dorsal interne du 1<sup>er</sup> doigt et le collatéral dorsal externe du 2<sup>e</sup>, et en nerf dorsal du 2<sup>e</sup> espace qui donne le collatéral dorsal interne du 2<sup>e</sup> et le collatéral dorsal externe du 3<sup>e</sup>. A part ceux du pouce, les collatéraux dorsaux du radial ne dépassent pas la 1<sup>re</sup> phalange.

*c)* L'*interne* s'anastomose avec le rameau cutané dorsal du cubital.

### *3<sup>e</sup> Les anastomoses.*

Les anastomoses du radial sont de nature sensitive. Il n'y a pas d'anastomose directe avec les autres troncs du plexus brachial, car le radial appartient à un système anatomiquement et physiologiquement différent de celui du médian et du cubital.

### VASCULARISATION

Le nerf radial reçoit de fines artérioles issues dans le creux axillaire de l'artère axillaire, dans le bras de l'humérale profonde, dans la gouttière bicipitale externe de la récurrente radiale antérieure. La branche postérieure est irriguée par l'artère précédente, la branche antérieure par l'artère radiale.

## EXPLORATION CLINIQUE

Le radial est fréquemment atteint en raison de ses rapports intimes avec le squelette au bras et au coude. Une paralysie du radial peut survenir lors d'une luxation de l'épaule ou d'une fracture de l'humérus; le nerf peut être comprimé dans le creux de l'aisselle par des béquilles, au niveau du bras pendant le sommeil (paralysie des ivrognes) ou pendant une anesthésie; il peut être le siège de tumeurs ou de névrite.

Les signes de la paralysie du radial varient avec le siège de la lésion. Il n'y a paralysie totale que si la lésion est située dans le creux de l'aisselle; le plus souvent le nerf est atteint au milieu du bras, après la naissance des branches du triceps.

*1° Le rôle moteur.*

Le radial est : 1° Extenseur de l'avant-bras (triceps); 2° Fléchisseur de l'avant-bras (long supinateur); 3° Supinateur de l'avant-bras (court et long supinateur); 4° Extenseur de la main (radiaux, cubital postérieur); 5° Adducteur de la main (cubital postérieur); 6° Extenseur du pouce (court et long extenseur); 8° Abducteur du pouce (long abducteur).

**L'attitude du membre atteint de paralysie radiale.** — Elle résulte de la perte de la tonicité des muscles extenseurs et supinateurs et de l'action prépondérante des muscles fléchisseurs et pronateurs. L'avant-bras est demi-fléchi sur le bras, la main est fléchie sur l'avant-bras et en pronation, les doigts sont moyennement fléchis dans la main, le pouce est fléchi en adduction, la paume de la main est excavée : c'est la main en col de cygne. Lorsque le coude est posé sur une table, l'avant-bras maintenu vertical, la main tombe en pronation et flexion.

**Dans la paralysie du nerf radial.** — 1° *L'extension de l'avant-bras* est impossible. Si on fléchit l'avant-bras et si on demande au patient de résister, on ne sent pas la contraction du muscle triceps.

2° *La flexion de l'avant-bras.* Si l'on s'oppose à la flexion de l'avant-bras, la corde du muscle long supinateur n'apparaît pas sur le bord externe du bras.

3° *La supination* : l'exploration de la supination doit être faite l'avant-bras en extension « au garde à vous »; car en flexion la supination est réalisée par le biceps. S'il y a paralysie radiale, le malade ne peut pas mettre le petit doigt sur la couture du pantalon.

4° *L'extension de la main* est impossible. Pour l'étudier il faut poser l'avant-bras sur une table et rechercher la contraction des muscles. La flexion des doigts peut déterminer une extension modérée du poignet par tension des extenseurs si l'angle formé par la chute du poignet ne dépasse pas 120°. Les *mouvements de latéralité de la main* sont impossibles, car le 1<sup>er</sup> radial étend la main et l'entraîne vers le côté radial (abduction), le cubital postérieur l'étend et l'entraîne vers le côté cubital (adduction).

5° *L'extension de la première phalange des doigts* est impossible (extenseur commun et extenseurs propres de l'index et du petit doigt). L'extension peut



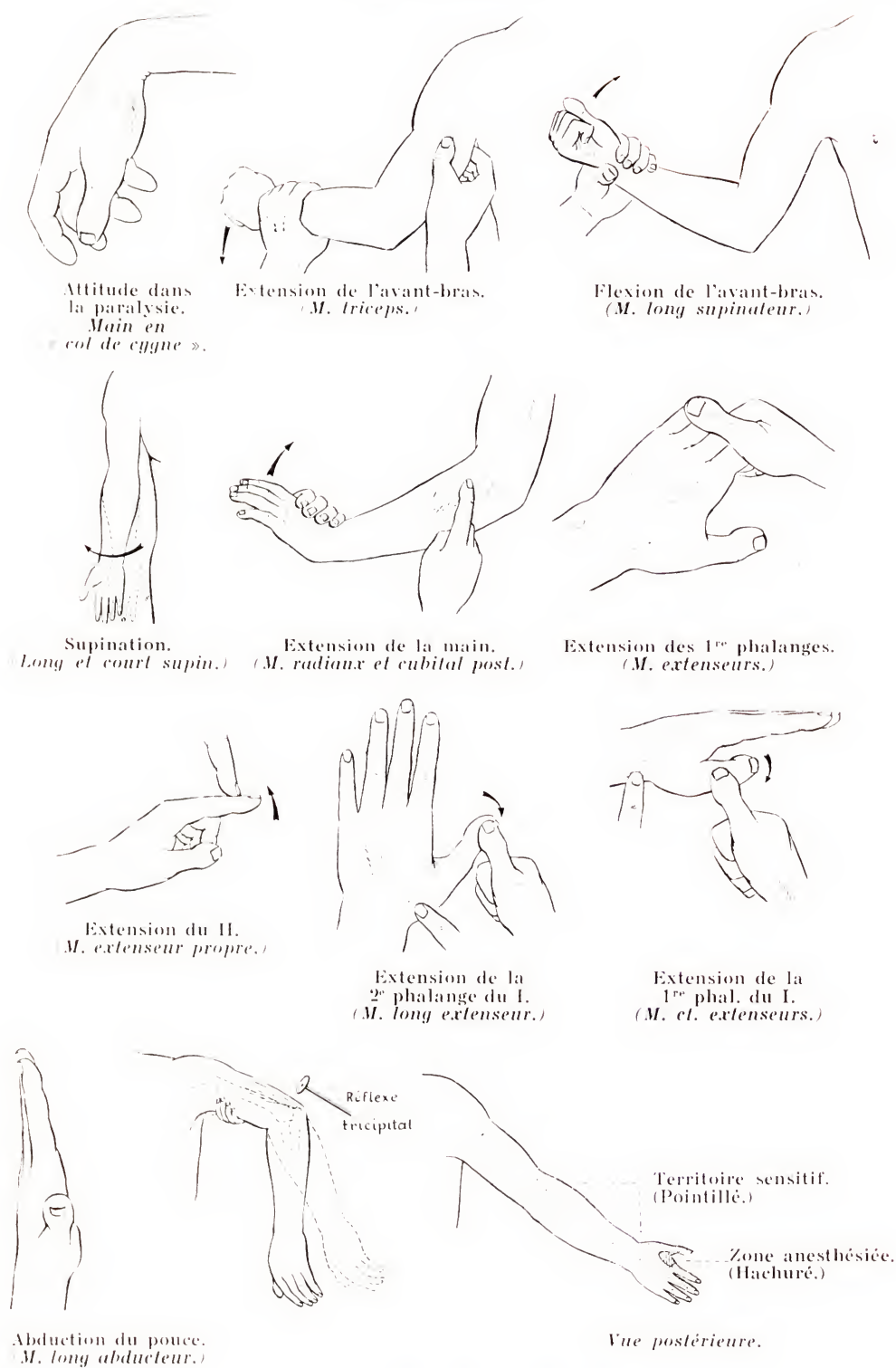

FIG. 200. — L'exploration du nerf radial.

toutefois être réalisée en fléchissant au maximum le poignet car, par ce mouvement, on tend les tendons extenseurs. L'extension des 2<sup>e</sup> et 3<sup>e</sup> phalanges est conservée, car elle est réalisée par les interosseux et les lombricaux.

6° *L'extension du pouce* au niveau de la première phalange (court extenseur) et de la deuxième phalange (long extenseur) est impossible.

7° *L'abduction du pouce* (long abducteur) est affaiblie.

La paralysie radiale gêne pour la préhension des objets. Les petits objets sont pris à la traîne (Froment), la main ballante est posée devant l'objet et le ramasse au passage. Les gros objets sont plus faciles à prendre. Si le sujet veut donner la main, il la tend en supination, mais au moment où les fléchisseurs se contractent pour serrer, elle tombe.

### 2° *Le rôle sensitif.*

Le territoire sensitif du radial correspond à la partie postérieure médiane du bras, de l'avant-bras et du poignet, à la moitié externe du dos de la main, à la face dorsale du pouce et de la première phalange du II et du III (moitié externe).

Dans la paralysie radiale, le déficit sensitif est en général extrêmement réduit au niveau du bras et de l'avant-bras, en raison des suppléances par les nerfs voisins; ce n'est que sur la face dorsale des 1<sup>er</sup> et 2<sup>e</sup> métacarpiens et du 1<sup>er</sup> espace interosseux que se trouve une surface anesthésiée entourée d'une autre hypoesthésiée de dimension variable. Les douleurs sont exceptionnellement associées.

Dans la paralysie radiale, le réflexe tricipital est aboli. Le stylo-radial (flexion de l'avant-bras déterminée par la percussion de l'apophyse styloïde) est peu modifié, car il déclenche non seulement le long supinateur mais le biceps.

### 3° *Le rôle neuro-végétatif.*

Les troubles vasomoteurs et trophiques sont peu importants dans la paralysie du radial, à l'inverse de ce qui est pour le médian et le cubital. Il survient à la longue une amyotrophie. Une synovite hyperplasique (tumeur dorsale du carpe de Gübler) peut se développer; elle est d'origine mécanique et due aux frottements des tendons extenseurs sur l'os.

L'atteinte du radial, au-dessous du nerf du triceps, ne modifie pas le pouvoir d'extension du coude, car les premiers rameaux destinés au triceps naissent si haut qu'ils sont rarement touchés. Au-dessous du long supinateur, il y a conservation de la supination. Dans l'avant-bras, les muscles du pouce et de l'index sont seuls affectés.

### ABORD CHIRURGICAL

Dans l'aisselle, le nerf radial peut être atteint par voie rétro-pectorale comme le médian et le cubital (v. p. 287). Il est derrière le paquet vasculo-nerveux constitué de dehors en dedans par le musculo-cutané, le médian, l'artère axillaire, le cubital, le brachial cutané interne et la veine axillaire.

**Dans le bras.** — L'incision des téguments et de l'aponévrose sur 10 cm environ suit une ligne allant du bord postérieur saillant du deltoïde à la partie supérieure de la gouttière bicipitale externe. Une incision faite sur le bord externe du tendon du triceps est suivie de la séparation progressive du vaste externe et du long triceps. Sous une mince aponévrose on trouve le radial et les vaisseaux huméraux profonds contournant la diaphyse humérale.

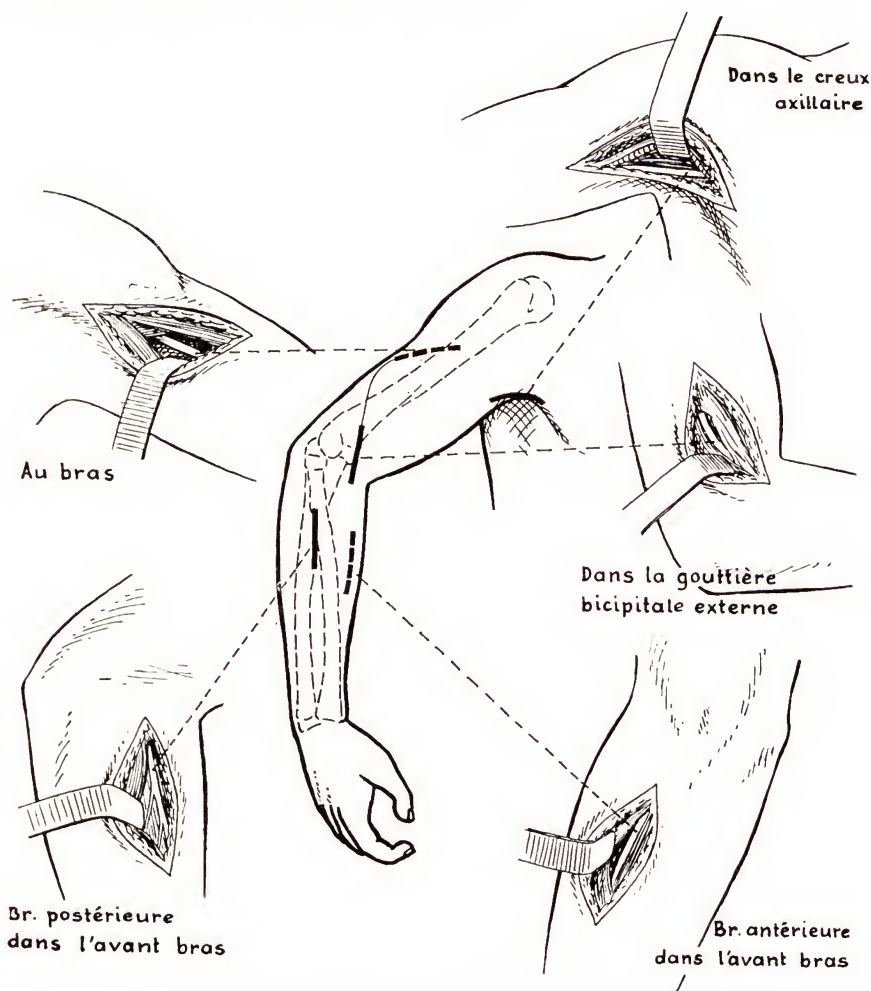

FIG. 201. — L'abord chirurgical du nerf radial.

**Au niveau du coude.** — Dans le sillon bicipital externe, l'incision des téguments longue de 6 à 8 cm suit le bord externe du biceps, son milieu répond au pli du coude. Après incision de l'aponévrose on découvre l'interstice séparant le biceps du long supinateur, on doit écarter en dehors ce muscle et on découvre le nerf radial au fond reposant sur le brachial antérieur.

**Au niveau de l'avant-bras.** — La branche antérieure du nerf est découverte par une incision menée du milieu du pli du coude à la gouttière du pouls. En passant



sur le bord interne du long supinateur et dans sa gaine, on découvre le nerf situé en dehors des vaisseaux radiaux.

La branche postérieure : une incision longue de 10 cm sur la ligne épicondylostyloïdienne conduit après les ligaments et l'aponévrose à découvrir l'interstice séparant les extenseurs et les radiaux; on arrive ainsi dans un espace décollable où l'on voit le nerf émerger du court supinateur.

## LE NERF CIRCONFLEXE

### DESCRIPTION

Certains auteurs (Latarjet, Hovelacque) en font une des branches collatérales du plexus brachial, parce qu'il va à un muscle de la ceinture scapulaire. Il naît comme le radial du tronc secondaire postérieur; ses fibres proviennent des 5<sup>e</sup> et 6<sup>e</sup> segments cervicaux.

Il passe sur la face antérieure du muscle sous-scapulaire, puis dans l'espace

huméro-tricipital appelé encore le quadrilatère de Velpeau. Cet espace est délimité en haut par le muscle sous-scapulaire, en bas par le muscle grand rond, en dedans par le long triceps, en dehors par le col chirurgical de l'humérus; en compagnie de l'artère circonflexe postérieure il contourne le col chirurgical de l'humérus et se termine sur la face postérieure de l'épaule.

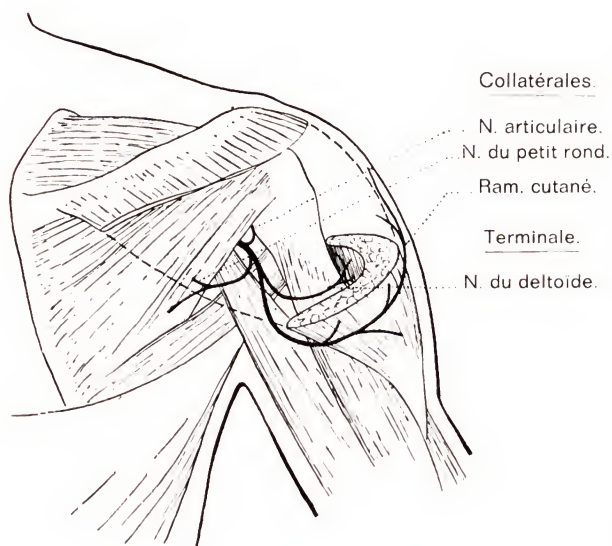

FIG. 202. — *Le nerf circonflexe.*

### DISTRIBUTION

Les collatérales sont : 1° Le nerf du petit rond et quelquefois le nerf inférieur du sous-scapulaire; 2° Deux rameaux pour les faces antérieure et inférieure de l'articulation de

l'épaule; 3° Le nerf cutané de l'épaule qui contourne le bord postérieur du deltoïde, perfore l'aponévrose, et va innervier la peau de la face externe de l'épaule et du bras.

La terminale pénètre par de nombreuses branches dans le deltoïde par sa face profonde.

## EXPLORATION CLINIQUE

L'atteinte du nerf circonflexe est rarement isolée. Elle survient lors des fractures et luxations de la tête humérale, des traumatismes violents portant sur l'épaule dirigés vers le bas, des plaies de guerre, des compressions pendant le sommeil, des névrites.

*1<sup>o</sup> Le rôle moteur.*

Le nerf innerve les muscles deltoïde et petit rond.

Le **deltoïde**, par ses fibres latérales, est abducteur du bras, par ses fibres antérieures aide à fléchir le bras en avant, par ses fibres postérieures participe

FIG. 203.

*La paralysie du nerf circonflexe.*

*A gauche : atrophie du deltoïde.*

*A droite : territoire sensitif (pointillé), zone anesthésiée dans la paralysie (hachuré).*



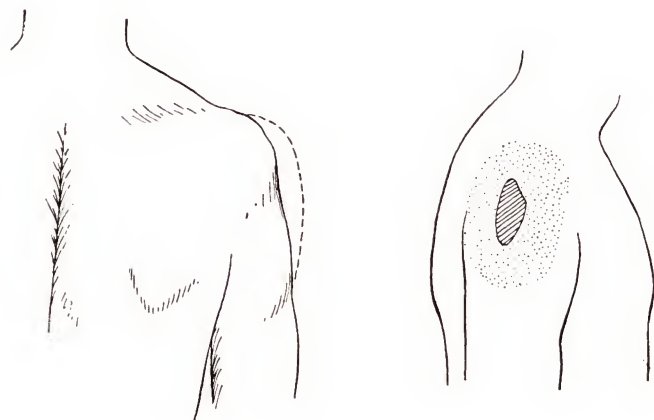

à l'extension en arrière. Lorsqu'il y a paralysie du deltoïde, on constate une gêne dans la réalisation de ces mouvements. On peut surtout apprécier la déficience de l'abduction en demandant au sujet de lever le bras en dehors à la verticale, en s'y opposant et en palpant le muscle. Lorsqu'il y a atrophie du deltoïde, la face externe de l'épaule est aplatie et même légèrement concave : il existe une dépression entre l'acromion et la tête de l'humérus.

Le **petit rond** participe au mouvement de rotation externe du bras; sa paralysie détermine une diminution de ce mouvement difficilement décelable.

*2<sup>o</sup> Le rôle sensitif.*

Le territoire sensitif du nerf circonflexe correspond à la face externe de l'épaule. Lorsqu'il y a atteinte du nerf, le déficit sensitif n'existe que sur une surface réduite au centre de ce territoire.

## ABORD CHIRURGICAL

Une incision de 10 cm suivant le bord postérieur du deltoïde permet, après incision de la peau et de l'aponévrose, de récliner vers le haut ce muscle et de reconnaître dans l'angle interne de la plaie le muscle petit rond et les vaisseaux et nerfs circonflexes.

VUE GÉNÉRALE DE L'INNERVATION  
DU MEMBRE SUPÉRIEUR

Les nerfs rachidiens donnent des collatérales motrices et sensitives, mais aussi des nerfs vasculaires, osseux et articulaires qui sont de véritables collatérales neurovégétatives.

*1<sup>o</sup> Les nerfs moteurs.*

Dans le plexus brachial, deux systèmes neuromusculaires se séparent et s'opposent : Le système des troncs secondaires antérieurs d'où prennent naissance le musculocutané, le médian et le cubital et qui constitue le système de la flexion et de la pronation. Le système du tronc secondaire postérieur d'où naît le radial et qui représente le système de l'extension et de la supination.

Les tableaux VI et VII résument l'origine médullaire des nerfs moteurs du membre supérieur, les muscles qu'ils innervent et leurs fonctions.

*2<sup>o</sup> Les nerfs sensitifs.*

Les nerfs radial et brachial-cutané interne ont les territoires sensitifs les plus étendus. L'innervation cutanée envisagée au niveau des différents segments du membre se répartit ainsi :

**L'épaule.** — Les faces antérieure et postérieure sont innervées par les branches sus-acromiale et sus-claviculaire du plexus cervical superficiel; la face externe appartient au circonflexe.

**Le bras.** — La face antérieure est innervée dans la zone moyenne par le brachial-cutané interne; dans la zone interne par l'accessoire du brachial cutané en haut et par le brachial cutané en bas; dans la zone externe, par le circonflexe en



TABLEAU VI. — LES NERFS DU MEMBRE SUPÉRIEUR, LEUR ORIGINE MÉDULLAIRE;  
LES MUSCLES INNÉVÉS ET LEUR FONCTION

Nerfs	Segm. médul- laires	Muscles	Fonctions
N. des pectoraux.	C7-D1	Grand et petit pectoraux.	Adduction et rotation interne du bras.
N. sus-scapulaire.	C5 C5-C6	Sus-épineux. Sous-épineux.	Abduction du bras. Rotation externe du bras.
N. sous-scapulaire. N. grand dorsal et grand rond.	C5-C8	Sous-scapulaire. Grand dorsal. Grand rond.	Adduction et rotation interne du bras.
N. du grand dentelé.	C5-C7	Grand dentelé.	Projection de l'épaule en avant.
N. de l'angulaire. N. du rhomboïde.	C4-C5	Angulaire. Rhomboïde.	Antépulsion et élévation de l'épaule. Adduction et élévation de l'omoplate.
Musculo-cutané issu du T.S.A.E.	C6-C7	Coraco-brachial. Biceps. Brachial antérieur.	Adduction et flexion du bras. Flexion et supination de l'avant-bras. Flexion de l'avant-bras.
<i>Médian</i> issu du T.S.A.E. et du T.S.A.I.	C6-C7	Rond pronateur. Grand et petit palmaires.	Pronation de l'avant-bras. Flexion de la main.
	C7-D1	Fléch. com. superficiel des doigts.	Flex. de la main et de la 2 <sup>e</sup> phal. des 2 <sup>e</sup> , 3 <sup>e</sup> , 4 <sup>e</sup> , 5 <sup>e</sup> doigts.
		Fléch. com. prof. (fais. ext.).	Flex. de la main et de la 3 <sup>e</sup> phal. des 2 <sup>e</sup> et 3 <sup>e</sup> doigts.
	C6-C7	Long fléch. propre du pouce.	Flexion de la 2 <sup>e</sup> phal. du pouce.
	C6-C7	Court adducteur du pouce.	Adduction du pouce.
	C6-C7	Court fléchisseur du pouce. Opposant du pouce.	Flexion de la 1 <sup>re</sup> phal. du pouce. Opposition du pouce.
	C8-D1	1 <sup>er</sup> et 2 <sup>e</sup> lombricaux.	Flexion de la 1 <sup>re</sup> phalange des 2 <sup>e</sup> et 3 <sup>e</sup> doigts et extension des 2 <sup>e</sup> et 3 <sup>e</sup> phal.
	C7-D1	Cubital antérieur.	Flexion cubitale de la main.
	C8-D1	Fléch. com. prof. (fais. int.).	Flex. de la main et de la 3 <sup>e</sup> phal. des 4 <sup>e</sup> et 5 <sup>e</sup> doigts.
	C8-D1	Adducteur de l'auriculaire. Opposant de l'auriculaire. Court fléch. de l'auriculaire.	Adduction de l'auriculaire. Opposant de l'auriculaire. Flexion de l'auriculaire.
<i>Cubital</i> issu du T.S.A.I.	C8-D1	Court adducteur du pouce.	Adduction du 1 <sup>er</sup> métacarpien du pouce.
	C8-D1	Interosseux.	Flex. de la 1 <sup>re</sup> phal. et extension des 2 <sup>e</sup> et 3 <sup>e</sup> adductions et abduction des doigts.
	C8-D1	3 <sup>e</sup> et 4 <sup>e</sup> lombricaux.	Flex. de la 1 <sup>re</sup> phal. Extension des 2 <sup>e</sup> et 3 <sup>e</sup> des 4 <sup>e</sup> et 5 <sup>e</sup> doigts.
<i>Radial</i> issu du T.S.P.	C6-C8	Triceps et anconé.	Extension de l'avant-bras.
	C5-C6	Long supinateur.	Flexion de l'avant-bras.
	C5-C7	Radiaux.	Extension radiale de la main.
	C6-C8	Extenseur com. des doigts.	Extension des 2 <sup>e</sup> , 3 <sup>e</sup> , 4 <sup>e</sup> , 5 <sup>e</sup> doigts.
	C6-C8	Extenseur propre du V.	Extension de l'auriculaire.
	C6-C8	Cubital postérieur.	Extension cubitale de la main.
	C5-C7	Court supinateur.	Supination de l'avant-bras.
	C6-C8	Long abducteur du pouce.	Abduction du métacarpien du pouce.
	C6-C8	Court et long extenseur du pouce.	Extension du pouce et extension radiale de la main.
<i>Circonflexe</i> issu du T.S.P.	C6-C8	Extenseur propre de l'index.	Extension de l'index.
	C5-C6	Deltoïde.	Abduction du bras.
	C5	Petit rond.	Rotation externe du bras.

TABLEAU VII. — LES MUSCLES DES DIFFÉRENTS SEGMENTS DU MEMBRE SUPÉRIEUR  
ET L'ORIGINE MÉDULLAIRE DE LEUR INNERVATION

	C4	C5	C6	C7	C8	D1
<i>Epaule.</i>	..... Sus-épineux .....	..... Petit rond .....	..... Deltoïde .....			
		..... Sous-épineux .....				
		..... Sous-scapulaire .....				
		..... Grand rond .....				
<i>Bras.</i>		..... Biceps .....				
		.. Brachial antérieur ..				
		..... Coraco-brachial .....				
			..... Triceps .....			
				..... Anconé .....		
		... Long supinateur ...				
		..... Court supinateur .....				
		..... Radiaux .....				
<i>Avant-bras.</i>			... Rond pronateur ...			
			... Petit palmaire ...			
			... Long fléchisseur du pouce ...			
			... Long abducteur du pouce ...			
			..... Court extenseur du pouce .....			
			... Long extenseur du pouce .....			
			... Long extenseur des doigts .....			
			... Extenseur propre de l'index ...			
			..... Cubital postérieur .....			
			..... Extenseur du 5 <sup>e</sup> doigt .....			
				... Fléchisseur superficiel des doigts ..		
				.. Fléchisseur profond des doigts ..		
				..... Carré pronateur .....		
				..... Cubital antérieur .....		
				..... Grand palmaire .....		
				... Court abducteur du pouce ...		
				... Court fléchisseur du pouce ...		
				... Opposant du pouce ..		
				..... Fléchisseur du 5 <sup>e</sup> doigt .....		
				..... Opposant du 5 <sup>e</sup> doigt .....		
<i>Main.</i>				... Adducteur du pouce ..		
				... Palmaire cutané ...		
				... Abducteur du 5 <sup>e</sup> doigt ..		
				..... Lombricaux .....		
				..... Interosseux .....		

haut et par le radial en bas. La face postérieure est innervée dans la zone interne par l'accessoire du brachial cutané-interne, dans la zone externe par le circonflexe en haut et par le radial en bas.

**L'avant-bras.** — La face antérieure est innervée à peu près à égalité en dedans par le brachial cutané interne, en dehors par le musculo-cutané; la face postérieure est innervée dans une zone moyenne par le radial, dans une zone interne par le brachial cutané interne, dans une zone externe par le musculo-cutané.

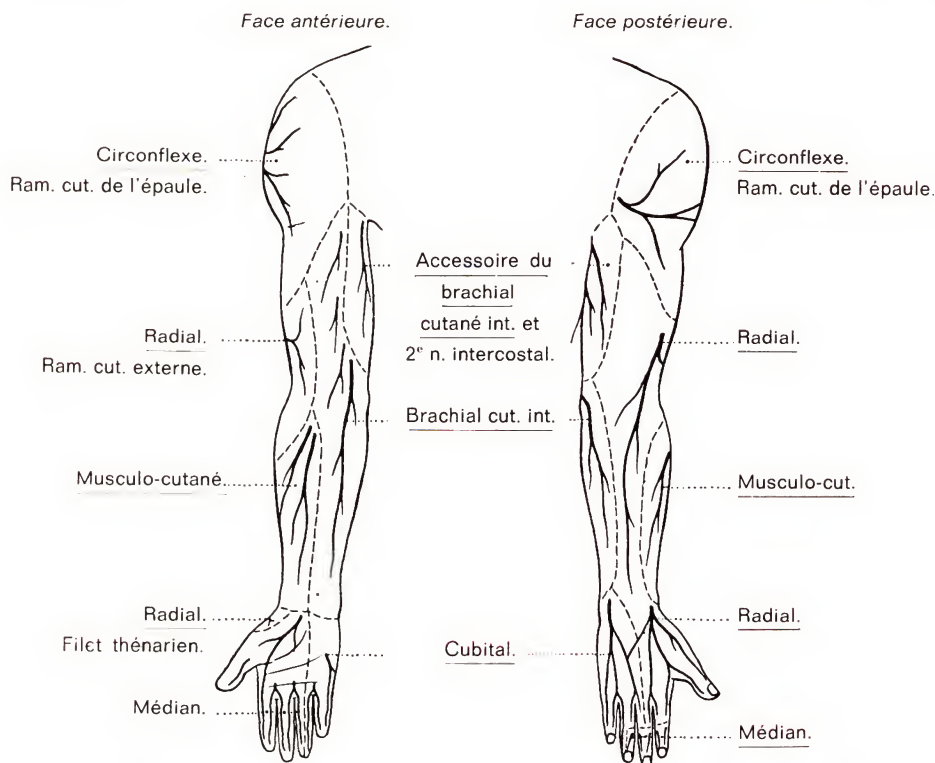

FIG. 204. — Les territoires cutanés des nerfs sensitifs du membre supérieur.

**La main.** — La face palmaire est innervée dans son tiers interne par le cubital, dans ses deux tiers externes par le médian et le rameau thénarien du radial. La face dorsale est innervée dans sa moitié interne par le cubital, dans sa moitié externe par le radial.

**Les doigts.** — La face palmaire des trois premiers doigts et de la moitié externe du 4<sup>e</sup> est innervée par le médian, celle de la moitié interne du 4<sup>e</sup> et du petit doigt par le cubital. La face dorsale du pouce, la première phalange de l'index, la moitié externe de la première phalange du médius sont innervées par le radial; la moitié interne de la première phalange du médius, la moitié externe de la première phalange de l'annulaire, la moitié interne de l'annulaire et l'auriculaire sont innervées par le cubital. Les 2<sup>e</sup> et 3<sup>e</sup> phalanges de l'index et du médius et la moitié externe de l'annulaire sont innervées par le médian.





l'inverse des deux suivants, il est inconstant. Le deuxième ou nerf moyen naît du médian et plus rarement du musculo-cutané, ou de l'anastomose médian-musculo-cutané, il accompagne l'artère sur un trajet assez long et lui abandonne de nombreuses collatérales, une d'elles suit l'artère nourricière de l'humérus et, après avoir donné quelques filets périostiques, pénètre dans l'os, entre elle et la veine satellite (Lazorthes). Le troisième nerf vasculaire ou nerf inférieur né du médian est le plus important, le plus long, il va à la division de l'artère et se poursuit sur l'origine des radiale et cubitale. Il donne des filets aux veines correspondantes.

L'artère humérale profonde reçoit du nerf radial un à deux filets; ils viennent des collatérales de ce nerf plus souvent que de son tronc.

L'artère radiale est innervée de son origine à la naissance de la récurrente radiale par le nerf de la division de l'humérale. Elle reçoit ensuite de la branche antérieure du nerf radial un à deux filets vasculaires, souvent plus; ils sont variables et inconstants au niveau de sa portion moyenne; il en est au contraire un constant, ramifié en plexus, situé au niveau de la gouttière du poulx et étendu jusqu'à la division de l'artère; ce dernier peut venir assez souvent du médian.

L'artère cubitale a une innervation très simple : Sa partie supérieure, jusqu'à la naissance du tronc des récurrentes et du tronc des interosseux, est innervée par le nerf de la division de l'humérale. A partir de là, un long nerf vasculaire issu du cubital, « le nerf de l'artère cubitale de Henlé », serpente sur l'artère et lui fournit par ses collatérales une abondante innervation; on peut le suivre jusqu'à l'articulation du poignet et même quelquefois jusqu'à l'arcade palmaire superficielle; rarement, il est remplacé par plusieurs petits nerfs. Avec le « nerf de la fémorale profonde » (v. p. 379), il représente le nerf vasculaire le plus long que nous ayons rencontré.

L'artère interosseuse antérieure est innervée par un ou plusieurs nerfs issus du nerf interosseux antérieur et accessoirement par un filet né directement du médian. Le nerf interosseux antérieur donne aussi les nerfs nourriciers du radius et du décubitus (G. Lazorthes, 1949).

L'arcade palmaire superficielle reçoit des nerfs de la branche terminale interne du médian; l'un d'entre eux, souvent plus important, suit l'arcade de dehors en dedans.

L'arcade palmaire profonde est innervée par des filets issus de la branche profonde du cubital.

#### 4<sup>e</sup> Les nerfs osseux.

Le nerf diaphysaire de l'humérus vient du médian par l'intermédiaire d'un nerf vasculaire destiné à la portion moyenne de l'artère humérale. Ce nerf peut accompagner le vaisseau sur un long trajet et lui abandonner de nombreuses collatérales : une de ces collatérales suit l'artère nourricière de l'humérus et, après avoir

donné quelques filets périostiques, pénètre dans l'os avec artère et veine nourricières. Le nerf diaphysaire de l'humérus peut venir de l'anostomose que le musculo-cutané envoie au médian; jamais nous ne l'avons vu naître directement du musculo-cutané ou du radial. Ce dernier nerf donne des filets périostiques à la face postérieure de l'humérus (Raubert).

Les nerfs diaphysaires du radius et du cubitus viennent du nerf interosseux antérieur. Les collatérales de ce nerf sont excessivement variables; indépendamment de ses branches aux muscles fléchisseur commun profond, fléchisseur propre du pouce et carré pronateur, aux articulations du coude et du poignet, il donne des filets vasculaires à l'artère interosseuse antérieure, et les nerfs diaphysaires du radius et du cubitus.

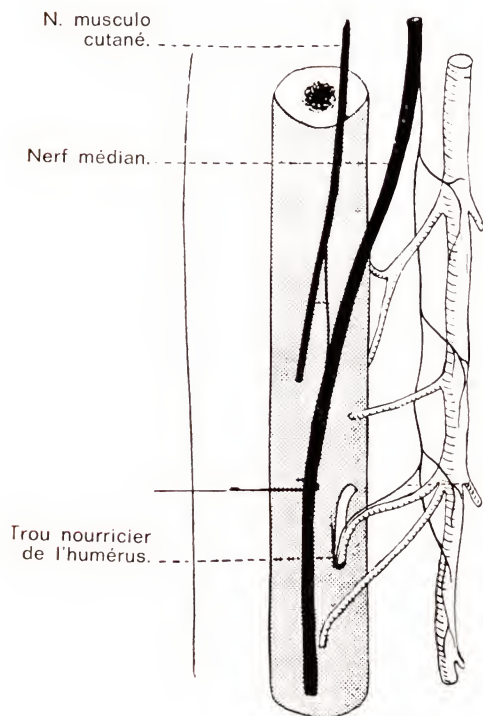

FIG. 206.

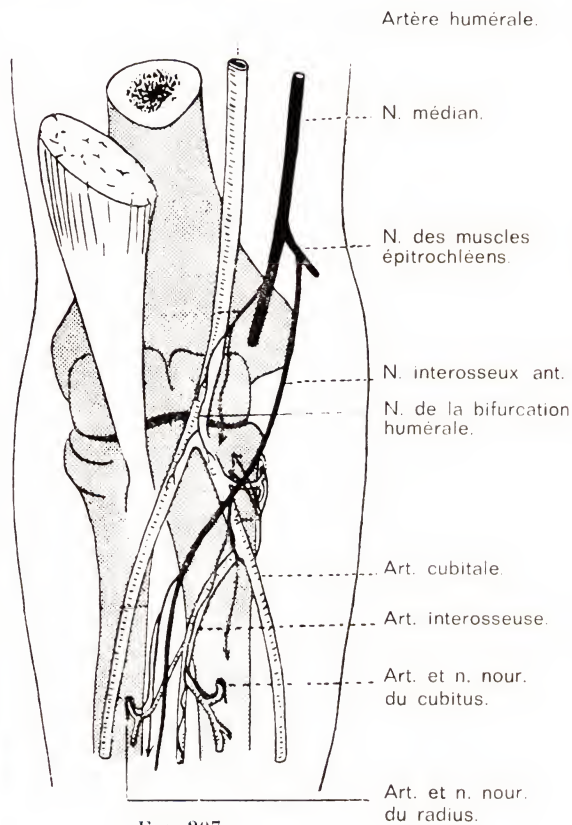

FIG. 207.

FIG. 206. — Le nerf diaphysaire ou nourricier de l'humérus. (G. LAZORTHES, 1949.)

FIG. 207. — Les nerfs diaphysaires ou nourriciers du radius et du cubitus. (G. LAZORTHES, 1949.)

### 5<sup>e</sup> Les nerfs articulaires.

Les articulations reçoivent leur innervation, soit par des nerfs propres, soit par les nerfs des artères articulaires.

**L'articulation de l'épaule.** — Le tronc secondaire postérieur et le nerf du sous-scapulaire envoient des filets à la face antérieure de l'articulation, le nerf sus-



scapulaire donne des filets aux faces supérieure et postérieure, le nerf circonflexe envoie des filets à la face inférieure.

L'**articulation du coude** est innervée sur sa face antérieure par le musculocutané (par l'intermédiaire des rameaux inférieurs du brachial antérieur) et par le médian; sur sa face postérieure par le cubital et par le radial (par l'intermédiaire des nerfs destinés au vaste interne et à l'anconé).

L'**articulation du poignet** est innervée en avant par le médian et par le cubital, en arrière par le radial et par la branche dorsale du cubital.



## CHAPITRE XVIII

# LES NERFS INTERCOSTAUX

Les branches antérieures des nerfs thoraciques appelées nerfs intercostaux sont au nombre de douze et ont une distribution segmentaire. Elles innervent la musculature des parois du thorax et de l'abdomen et ont un territoire sensitif correspondant aux téguments des mêmes régions et aux séreuses pleurale et péritonéale.

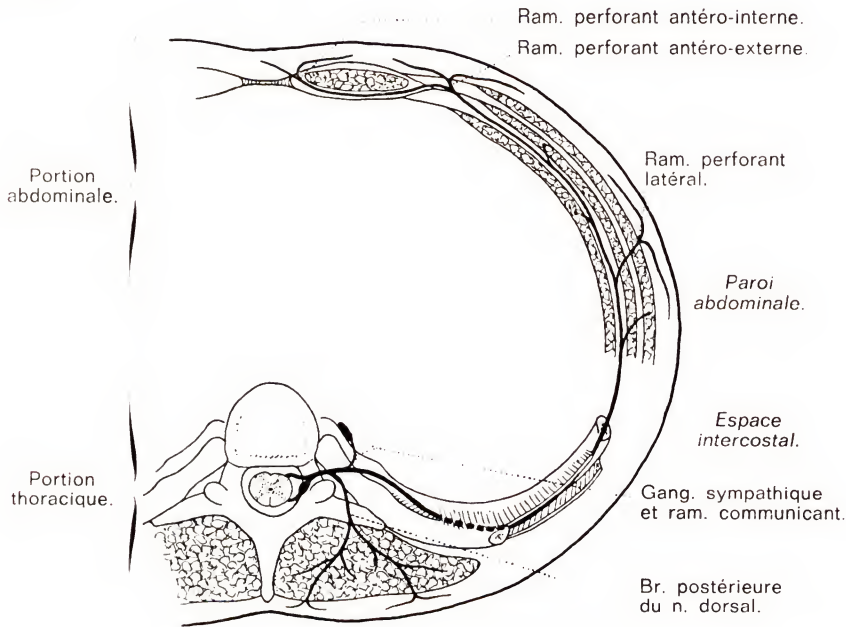

FIG. 208. — Le trajet du nerf intercostal.

## DESCRIPTION

Les nerfs intercostaux naissent des branches antérieures des nerfs thoraciques; les douze nerfs ont un trajet commun dans la paroi thoracique; les six derniers cheminent ensuite dans la paroi abdominale. Leur volume est à peu près égal, le premier et le dernier sont légèrement moins gros. Les nerfs peuvent se dédoubler sur une certaine longueur.



## RAPPORTS

Les nerfs pénètrent dans l'espace **intercostal** dont les parois sont constituées par deux côtes voisines et par les muscles intercostaux. La pénétration du nerf se fait à un niveau correspondant à peu près à la moitié de la hauteur de l'espace. Son trajet comprend quatre segments successifs : 1° Il se trouve entre le muscle intercostal externe et le fascia endothoracique qui le sépare de la plèvre; il se rapproche de la côte sus-jacente sans l'atteindre. 2° Au niveau de l'angle costal postérieur, il est entre les muscles intercostal externe et intercostal interne. 3° Au niveau de la ligne axillaire apparaît le muscle intercostal moyen; le nerf passe entre ce muscle et l'intercostal interne; il est dans la gouttière costale. 4° A 5 cm du sternum, quand cesse l'intercostal interne, le nerf chemine entre l'intercostal et le fascia endothoracique.

Le nerf intercostal fait partie du **pédicule intercostal** qui est constitué, de haut en bas, par la veine, l'artère et le nerf.

## DISTRIBUTION

### 1° *Les collatérales.*

*a)* Des filets pour l'articulation costo-vertébrale sus-jacente. *b)* Des filets pleuraux pour la plèvre pariétale. *c)* Des nerfs musculaires pour les muscles sous-costal et sur-costal, pour les muscles intercostaux externe, moyen et interne; il y a quatre à cinq filets nerveux pour chacun de ces derniers muscles. *d)* Un nerf cutané : le rameau perforant latéral; il est plus volumineux que le nerf lui-même et semble le continuer. Accompagné de la branche perforante de l'artère intercostale, il perfore sur la ligne axillaire les intercostaux moyen et externe et, sur la paroi externe du thorax, donne une branche antérieure et une postérieure. L'émergence de ce nerf se fait entre les digitations du grand dentelé pour les six premiers espaces, et celles du grand oblique pour les autres; dans son ensemble, cette émergence décrit un arc à concavité postérieure (fig. 209).

### 2° *Les terminales.*

— Les six premiers nerfs intercostaux passent en avant des vaisseaux mammaires internes et à 1 cm environ du bord du sternum au ras du bord inférieur de la côte sus-jacente; ils perforent la paroi et constituent ce qu'on appelle la branche perforante antérieure qui est purement sensitive et se distribue aux téguments de la paroi antéro-latérale du thorax.

Les 4<sup>e</sup>, 5<sup>e</sup>, 6<sup>e</sup> nerfs intercostaux ont la particularité d'innervent la glande mammaire par le nerf perforant latéral et le triangulaire du sternum par leurs terminales. Le mamelon correspond au 4<sup>e</sup> ou au 5<sup>e</sup> nerf intercostal.

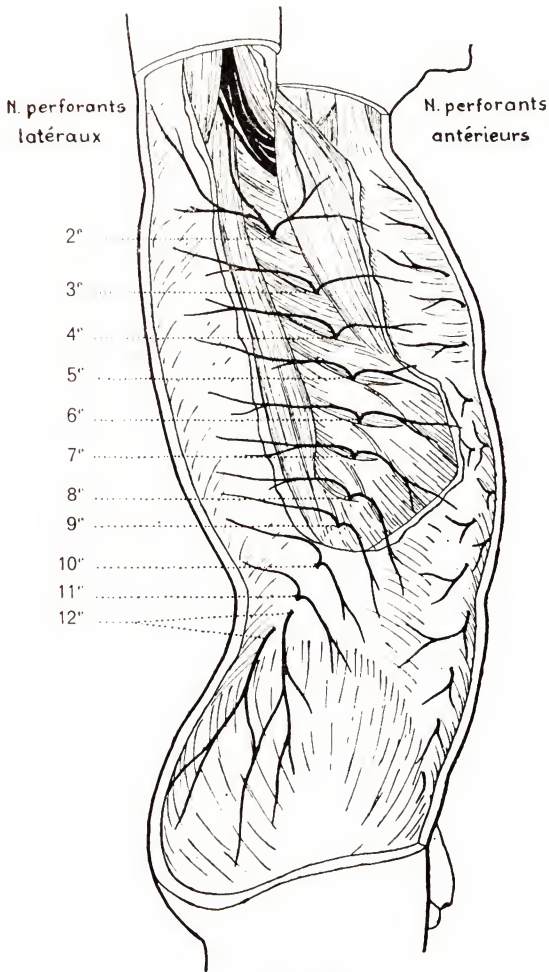

FIG. 209.

FIG. 209. — Les nerfs perforants latéraux et antérieurs. (D'après TESTUT et LATARET.)

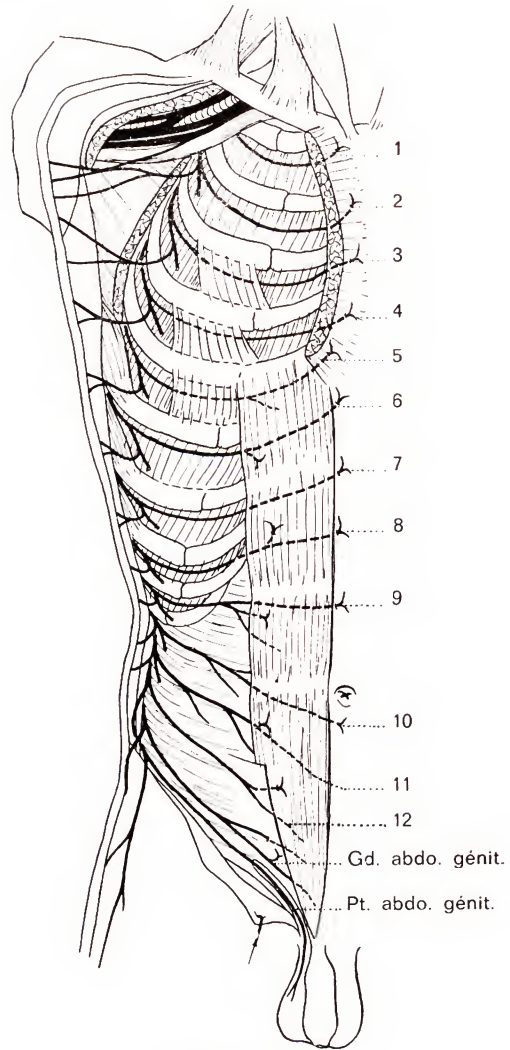

FIG. 210.

FIG. 210. — Les nerfs intercostaux.

— Les six derniers nerfs intercostaux quittent le thorax en passant entre les digitations du diaphragme et celles du transverse de l'abdomen; ils glissent entre le petit oblique et le transverse, et abordent le grand droit. Leur trajet est de plus en plus oblique vers le bas. Ils innervent les muscles larges de l'abdomen : grand oblique, petit oblique, transverse, le petit dentelé postéro-inférieur, et peut-être le diaphragme; ils donnent aussi des filets au péritoine de la paroi abdominale. Ils se terminent par deux rameaux perforants antérieurs, un externe

qui va à la peau sur le bord externe du grand droit, l'autre musculo-cutané qui abandonne quelques filets au grand droit, perfore la gaine de ce muscle le long de son bord interne et se termine dans les téguments.

Les 7<sup>e</sup>, 8<sup>e</sup> et 9<sup>e</sup> nerfs se terminent au-dessus de l'ombilic, les 10<sup>e</sup>, 11<sup>e</sup> et 12<sup>e</sup> au-dessous.

### 3<sup>e</sup> Les anastomoses.

Les nerfs s'anastomosent entre eux par des filets qui croisent la face interne des côtes et avec le sympathique par l'intermédiaire des rameaux communicants.

## CARACTÈRES PARTICULIERS

Le 1<sup>er</sup> nerf thoracique est volumineux. Il a un rameau communicant blanc très important qui porte des fibres destinées à la musculature intrinsèque de l'œil (fibres irido-dilatatrices) (v. p. 426). Au niveau du col de la première côte, le 1<sup>er</sup> nerf thoracique se divise en deux parties inégales; la plus importante va dans le plexus brachial et passe au-dessus de la première côte; l'autre constitue le premier nerf intercostal.

LE PREMIER NERF INTERCOSTAL chemine sous la première côte, au contact de la plèvre : elle ne donne pas de nerf perforant latéral, il innerve les muscles intercostaux et se termine par une branche cutanée antérieure.

LE 2<sup>e</sup> NERF INTERCOSTAL est parfois aussi assez grêle. Sa particularité est de donner un important nerf perforant latéral qui innerve une portion du thorax, la peau du creux de l'aisselle et de la face interne et supérieure du bras, et qui s'anastomose très souvent avec l'accessoire du brachial cutané interne pour constituer le nerf intercosto-huméral de Hyrtl (v. p. 298).

LE 12<sup>e</sup> NERF n'est pas intercostal, mais sous-costal; il est plus oblique que la 12<sup>e</sup> côte dont il s'éloigne progressivement. Il passe devant la partie supérieure du psoas, le ligament arqué et le carré des lombes, et derrière la partie inférieure de la plèvre, le rein et la surrénale. Il traverse le transverse, chemine dans la paroi, et se termine sur la ligne médiane, entre l'ombilic et le pubis. Il innerve les muscles de la paroi comme les cinq précédents, et va de plus au pyramidal. Il donne un rameau perforant latéral qui innerve les téguments de la région fessière et de la face externe du grand trochanter. Au moment où il passe dans la gaine du grand droit, il traverse un tunnel aponévrotique situé avec une extraordinaire fidélité au milieu de la ligne qui va de l'ombilic à l'épine iliaque antéro-supérieure; on peut y trouver l'explication de la présence et de la précision cliniques du point douloureux dit point de Mac Burney (A. Baudet). Le 12<sup>e</sup> nerf intercostal peut enfin quelquefois suppléer le 1<sup>er</sup> nerf lombaire par l'extension de son territoire moteur et sensitif vers le bas.



## EXPLORATION CLINIQUE

Les nerfs intercostaux peuvent être atteints par les mêmes lésions que les autres nerfs périphériques. La perte de fonction d'un ou de plusieurs nerfs a peu de conséquence en raison des suppléances qui viennent des nerfs voisins.

### *1° Le rôle moteur.*

L'atteinte du 1<sup>er</sup> nerf thoracique (et non du 1<sup>er</sup> nerf intercostal) détermine un syndrome de Cl. Bernard-Horner (enophtalmie, myosis, ptosis) dû à l'interruption des nerfs sympathiques destinés à la face et à l'œil, qui vont à la chaîne sympathique cervicale par le premier rameau communicant.

— LES NERFS INTERCOSTAUX sont difficiles à explorer : ils innervent les muscles intercostaux.

Les muscles intercostaux possèdent une *double action* :

1° Ils ont une action statique : étirés lors des mouvements respiratoires, ils jouent le rôle de simples lames élastiques tendues entre les côtes. Ils contribuent de plus à maintenir la rectitude du rachis; la désinsertion des muscles intercostaux par résection sous-périostée des côtes laisse la colonne vertébrale s'infléchir vers le côté non opéré, tout comme un mât dont les haubans seraient relâchés ou coupés d'un côté (Hovelacque).

2° Ils ont un rôle respiratoire indiscutable; ils n'interviennent pas dans la respiration normale, mais seulement dans les mouvements d'inspiration et d'expiration forcée ou prolongée : ce sont des inspireurs et expirateurs auxiliaires. Les intercostaux externes sont dilatateurs du thorax, donc inspireurs, les intercostaux internes et moyens sont constricteurs du thorax, donc expirateurs.

— LES SIX DERNIERS INTERCOSTAUX innervent les muscles de la paroi abdominale.

Les trois muscles larges : grand oblique, petit oblique et transverse, et le grand dorsal en arrière, forment une sangle qui soutient la cavité abdominale. Cette sangle musculo-aponévrotique est très solide malgré la faible épaisseur des muscles en raison de la disposition des fibres charnues qui sont orientées de façon différente; les fibres du grand oblique se dirigent en bas, en avant, celles du petit oblique ont une direction inverse, celles du transverse sont transversales, celles du grand droit sont verticales.

**Action de chaque muscle.** — 1° Le grand oblique. Lorsque son point fixe est sur le bassin et que la colonne vertébrale est immobilisée par l'action des muscles spinaux, il abaisse les côtes; si, au contraire, la colonne vertébrale est libre, il abaisse le thorax et lui imprime un mouvement de torsion vers le côté opposé, ou en avant s'il y a action simultanée des deux muscles. Lorsque le point fixe est sur le thorax, il soulève le bassin et réduit les dimensions de la cavité abdominale.

2° Le petit oblique. Lorsque son point fixe est sur le bassin, il abaisse les côtes, incline le thorax en avant et imprime au thorax un mouvement de rotation vers le côté de la contraction (par cette dernière action, il est donc antagoniste du grand oblique correspondant). Lorsque son point fixe est sur le thorax, comme le grand oblique, il élève le bassin.

3° Le transverse agit sur le thorax qu'il rétrécit et surtout sur la cavité abdominale dont il augmente la pression en comprimant les viscères contre la colonne vertébrale.

4° Le grand droit. Lorsque son point fixe est sur le bassin, il fléchit le thorax en avant. Lorsque son point fixe est sur le thorax, il élève le pubis et fléchit le bassin sur le thorax.

**Action d'ensemble des muscles de l'abdomen.** - a) Ils sont fléchisseurs du tronc, donc antagonistes des muscles spinaux, ils contribuent au maintien de l'équilibre du bassin et de l'ensellure lombaire; si leur tonicité se relâche, le ventre devient fortement convexe et pointe en avant, et l'ensellure lombaire s'accroît;

b) Ils maintiennent la pression abdominale par leur tonicité, augmentent cette pression par leur contraction et jouent un rôle important dans tous les efforts, et plus spécialement dans la défécation, la miction, l'expiration forcée, les vomissements, la toux, l'accouchement;

c) Ils sont expirateurs, par leur action directe sur le thorax et par l'augmentation de la pression abdominale produite par leur contraction et transmise au diaphragme par l'intermédiaire des viscères abdominaux.

Si les nerfs intercostaux sont atteints, on a une paralysie partielle ou totale de la paroi abdominale. Lorsqu'un seul nerf est atteint, il y a simplement atonie, puis compensation par les nerfs voisins; lorsque trois nerfs au moins ont été sectionnés, il y a paralysie, atrophie et possible éventration; les réflexes abdominaux sont abolis dans le quadrant atteint. Lorsqu'il y a paralysie unilatérale, l'ombilic est dévié vers le côté sain. Lorsqu'il y a paralysie des muscles abdominaux inférieurs et si le malade tend son abdomen (comme pour essayer de s'asseoir en partant de la position couchée), l'ombilic se déplace vers le haut (signe de Beevor).

## 2° Le rôle sensitif.

Les territoires sensitifs des nerfs intercostaux sont disposés de haut en bas en bandes transversales qui se chevauchent mutuellement.

Lorsqu'un seul nerf est sectionné, il n'y a pas d'anesthésie, lorsque deux nerfs ou plus sont sectionnés, il y a anesthésie segmentaire en bande.

Une excitation portant sur les nerfs thoraciques ou les nerfs intercostaux se manifeste par une douleur en ceinture dite névralgie intercostale. L'exploration des troubles de la sensibilité et de la topographie de la douleur, l'étude des réflexes abdominaux permettent de localiser le niveau d'une lésion médullaire (fracture du rachis, compression médullaire, zona intercostal...) ou d'une compression du nerf par une arthrose costo-vertébrale ou costo-transversaire.

## ABORD CHIRURGICAL

Les nerfs intercostaux peuvent être atteints par infiltration anesthésique à leur émergence des trous de conjugaison; la piqûre est faite dans la région paravertébrale (fig. 158). L'anesthésie obtenue se caractérise par sa distribution segmentaire, « en bande ». Elle est rarement réalisée dans le but d'obtenir une anesthésie régionale pour opération, et plus souvent dans le cas de névralgies intercostales rebelles.

---





## CHAPITRE XIX

# LE PLEXUS LOMBAIRE

---

Le plexus lombaire est constitué par l'ensemble des anastomoses que contractent entre elles, avant leur distribution périphérique, les branches antérieures des quatre premiers nerfs lombaires. Les branches collatérales et terminales de ce plexus sont destinées à la paroi abdominale, aux organes génitaux externes et aux membres inférieurs.

## DESCRIPTION

**Constitution.** — Le 1<sup>er</sup> nerf lombaire s'anastomose quelquefois avec le 12<sup>e</sup> nerf thoracique, et toujours avec le 2<sup>e</sup> lombaire; il se divise en deux nerfs appelés grand et petit abdomino-génitaux.

Le 2<sup>e</sup> nerf lombaire envoie une anastomose au 1<sup>er</sup> nerf lombaire et se termine en donnant : le fémoro-cutané, le génito-crural et les racines supérieures de l'obturateur et du crural.

Le 3<sup>e</sup> nerf lombaire donne les racines moyennes du crural et de l'obturateur.

Le 4<sup>e</sup> nerf lombaire, appelé nerf en fourche de Jehring, se trifurque et donne les racines inférieures du crural et de l'obturateur, et une anastomose au 5<sup>e</sup> nerf lombaire avec lequel il forme le tronc lombo-sacré qui prend part à la constitution du plexus sacré (fig. 211).

Le **trajet** des nerfs lombaires est de plus en plus obliquement descendant, si bien que le 5<sup>e</sup> nerf lombaire (qui fait partie du plexus sacré) atteint sensiblement la verticale. Les nerfs tendent aussi à se placer les uns derrière les autres : les nerfs supérieurs sont dans une position antérieure par rapport aux nerfs inférieurs qui sont de plus en plus postérieurs (M. Lucien) (fig. 212).

**Des variations** existent dans la constitution du plexus; comme le plexus brachial, il peut être préfixé ou postfixé.

Chaque nerf est relié à la chaîne sympathique par un ou plusieurs rameaux communicants gris; seuls les 1<sup>er</sup> et 2<sup>e</sup> nerfs lombaires reçoivent un rameau communicant blanc.

La **forme** du plexus lombaire est celle d'un triangle à sommet supérieur diaphragmatique et base inférieure pelvienne : le bord interne correspond aux nerfs d'origine, le bord externe aux collatérales, le bord inférieur aux terminales.

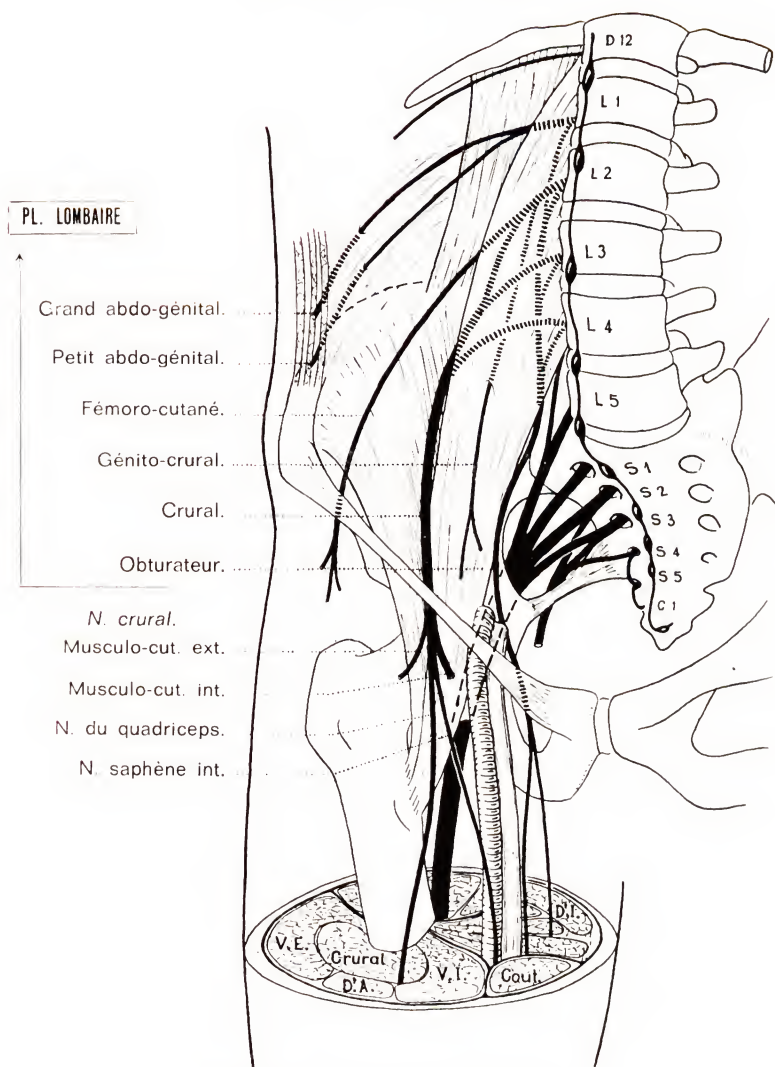

FIG. 211. — Le plexus lombaire.

## RAPPORTS

**Le plexus.** — Le plexus lombaire est situé dans l'angle dièdre formé par les corps vertébraux en dedans et les apophyses costiformes en arrière; il est recouvert en avant par le psoas. Dans cet espace cellulaire, entre squelette et muscle, on trouve avec le plexus : 1° Les artères lombaires qui, nées de l'aorte, passent sous les arcades du psoas et se divisent en avant du plexus en branches abdomino-lombaire et dorso-spinale; 2° La veine ilio-lombaire (lombaire ascendante) qui collecte les veines lombaires et rachidiennes, unit la veine iliaque primitive aux veines azygos et monte devant ou derrière les branches du plexus.



**Les branches** du plexus présentent des rapports communs. Toutes émergent du psoas, toutes sortent du bassin en effet, mais par des chemins différents.

L'émergence du psoas. La majorité des collatérales : grand et petit abdomino-génitaux, fémoro-cutané et crural, sortent sur le bord externe du psoas. Le génito-crural traverse le muscle. L'obturateur descend sur son bord interne.

La sortie du bassin se fait par divers orifices dont certains sont des orifices herniaires. Par le canal inguinal sortent les branches génitales des grand et petit abdomino-génitaux et du génito-crural; par le canal crural sortent le crural et la branche crurale du génito-crural; par le canal obturateur sort l'obturateur; par un orifice situé dans l'arcade crurale sort le fémoro-cutané.

## EXPLORATION

Les lésions du plexus lombaire sont rares en raison de sa situation profonde; elles surviennent lors des traumatismes rachidiens, surtout des fractures des apophyses transverses, des lésions vertébrales tuberculeuses (abcès du psoas), des tumeurs pelviennes. Dans les plaies de guerre, elles s'associent à l'atteinte des formations voisines.

## DISTRIBUTION

### I. — LES COLLATÉRALES

Les collatérales courtes naissent des troncs qui constituent le plexus lombaire; les nerfs des muscles intertransversaires sont issus des quatre premiers nerfs lombaires, ceux du carré des lombes des trois premiers nerfs, ceux du psoas des 2<sup>e</sup> et 3<sup>e</sup> nerfs.

#### *1<sup>o</sup> Les nerfs abdomino-génitaux.*

Ils ont un trajet, des rapports et une distribution qui ressemblent à ceux des nerfs intercostaux. Ils ont le même trajet curviligne dans la paroi abdominale et ne participent pas à l'innervation du membre inférieur, si ce n'est par le rameau fessier du grand abdomino-génital.

**Le grand nerf abdomino-génital** (ou *ilio-hypogastrique* des auteurs anglo-américains). — **Description.** — Il naît du 1<sup>er</sup> nerf lombaire; il a une direction oblique, il passe derrière le psoas et devant le carré des lombes, derrière le rein et la graisse pararénale; il chemine ensuite entre le transverse et le petit oblique

au ras de la crête iliaque; il traverse quelquefois le petit oblique, au-dessus de l'épine iliaque antéro-supérieure; plus souvent, il se divise juste avant et ce sont ses terminales qui traversent le muscle. Sur tout ce trajet, il est entre le 12<sup>e</sup> nerf intercostal et le petit abdomino-génital.

**Distribution.** — Il donne au cours de sa route des collatérales comme les nerfs intercostaux, des filets moteurs aux muscles de la paroi abdominale et un nerf perforant latéral qui traverse les muscles obliques au-dessus de la crête iliaque et va innerver la partie supéro-externe de la fesse et de la cuisse.

Une branche abdominale traverse le petit oblique, au-dessus de l'orifice profond du canal inguinal. Après un trajet parallèle à l'arcade fémorale, elle atteint la gaine du grand droit et se divise en donnant un rameau perforant externe qui va à la peau sur le bord externe du muscle grand droit et un rameau musculo-cutané qui donne des filets à ce muscle et au pyramidal, et va sur la ligne médiane constituer un rameau perforant interne.

Une branche génitale, oblique en bas et en dedans, traverse le petit oblique au niveau de l'épine iliaque antéro-supérieure, gagne entre les deux obliques l'orifice profond du canal inguinal, chemine au-dessus du cordon spermatique dont il est séparé par la fibreuse commune, sort par l'orifice externe et va innerver les téguments de la région pubienne, du scrotum ou des grandes lèvres.

**Le petit nerf abdomino-génital** (ou *ilio-inguinal* des auteurs anglo-américains). — **Description.** — Il naît aussi du 1<sup>er</sup> nerf lombaire. Plus petit que le grand abdomino-génital, il a un trajet et une distribution semblables. Il contourne le tronc à un niveau légèrement inférieur, juste au-dessus de la crête iliaque et du ligament inguinal.

**Distribution.** — Il n'a pas de nerf perforant latéral et donne des collatérales aux muscles de la paroi. Il se termine au niveau de l'épine iliaque antéro-supérieure, par une branche abdominale et une génitale. La branche abdominale n'atteint pas le grand droit; elle va aux téguments de la région pubienne. La branche génitale suit le canal inguinal; elle va à la face interne de la cuisse, au scrotum et à la racine de la verge chez l'homme, aux grandes lèvres chez la femme.

**Exploration.** — Les nerfs abdomino-génitaux peuvent être sectionnés ou liés lors d'opérations sur la région inguinale. Leur atteinte se manifeste par des douleurs ou une anesthésie situées dans leur territoire de distribution, par une diminution du tonus de la partie inférieure de la paroi abdominale, par une paralysie du petit oblique (qui peut favoriser l'apparition d'une hernie inguinale).

## 2<sup>o</sup> *Le nerf génito-crural*

(ou *nerf honteux externe*).

**Description.** — Il est issu du 2<sup>e</sup> nerf lombaire; il traverse le muscle psoas et chemine dans sa gaine, derrière l'uretère et le péritoine. L'uretère le croise de dehors en dedans; les vaisseaux spermatiques croisent aussi le nerf, mais plus bas. Il longe ensuite le côté externe des pédicules iliaques primitif et externe, et au niveau du canal inguinal se divise.

## DESCRIPTION

L'obturateur prend naissance par trois racines issues des 2°, 3° et 4° nerfs lombaires et réunies en un tronc commun derrière le psoas, entre le crural et le tronc lombo-sacré.

Il descend verticalement devant l'articulation sacro-iliaque, puis oblique en avant et en dehors sur la paroi pelvienne latérale; il sort du bassin par le canal sous-pubien.

Il se termine dans la région obturatrice de la cuisse par deux terminales.

## RAPPORTS

**Dans la portion iliaque.** — Il apparaît dans la fossette ilio-lombaire (de Cunéo et Marcille). Triangulaire à sommet supérieur, cette fossette est limitée en dehors par le psoas, en dedans par la 5° lombaire et le promontoire, en bas par l'aileron sacré. Le fond en est constitué par les 4° et 5° apophyses transverses et le ligament iléo-lombaire tendu de la 4° lombaire à la face antérieure de l'articulation sacro-iliaque.

Dans la fossette qu'il traverse, le nerf passe devant la 5° apophyse transversale lombaire et la symphyse sacro-iliaque. Le tronc lombo-sacré est plus en dedans. L'artère ilio-lombaire, branche de l'hypogastrique, remonte dans la fossette; sa branche verticale lombaire s'enfonce dans la masse commune; sa branche transversale iliaque se porte en dehors en passant derrière le nerf. Des veines assez nombreuses l'accompagnent.

Devant la fossette sont : 1° La bifurcation de l'artère iliaque primitive en iliaques interne et externe qui restent accolées sur quelques centimètres; l'obturateur apparaît dans leur écartement; 2° La bifurcation veineuse placée derrière le plan artériel et plus interne à gauche qu'à droite. Les variations sont nombreuses, mais toujours le nerf émerge entre la veine iliaque externe située en dehors et l'artère hypogastrique en dedans; 3° L'uretère, devant les vaisseaux et plus externe, surcroise la direction de l'obturateur; 4° Le péritoine revêt tous ces organes; à gauche il forme la fossette sigmoïde.

**Dans la portion pelvienne.** — Dégagé des fourches vasculaires, le nerf glisse sur la paroi latérale du bassin. Ses rapports sont :

*En dehors :* La surface quadrilatère de l'os iliaque matelassée par l'obturateur interne et l'aponévrose pelvienne.

*En haut :* Le détroit supérieur, les vaisseaux iliaques externes, surtout la veine et les ganglions iliaques externes dont la chaîne interne sous-veineuse peut être au contact du nerf. Le ganglion moyen de cette chaîne a été appelé le ganglion obturateur : il recevrait les lymphatiques de l'utérus (Cunéo, Leveuf et Godard).

*En bas :* Le plancher pelvien formé par le releveur de l'anus.

*En arrière :* Le plexus sacré sous l'aponévrose pelvienne est loin. L'artère hypogastrique est sous le feutrage de la gaine hypogastrique. Certaines de ses



branches viscérales qui soulèvent la gaine en ailerons viennent vers le nerf : l'obturatrice située au-dessous s'en rapproche progressivement, l'ombilicale et l'utérine restent à distance. La veine obturatrice, simple ou double, sous-jacente à l'artère obturatrice, va se jeter dans la veine hypogastrique.

*En dedans :* Chez l'homme, sur les viscères pelviens génitaux et urinaires, le péritoine pelvien se réfléchit; sur la face latérale de la vessie se croisent le déférent

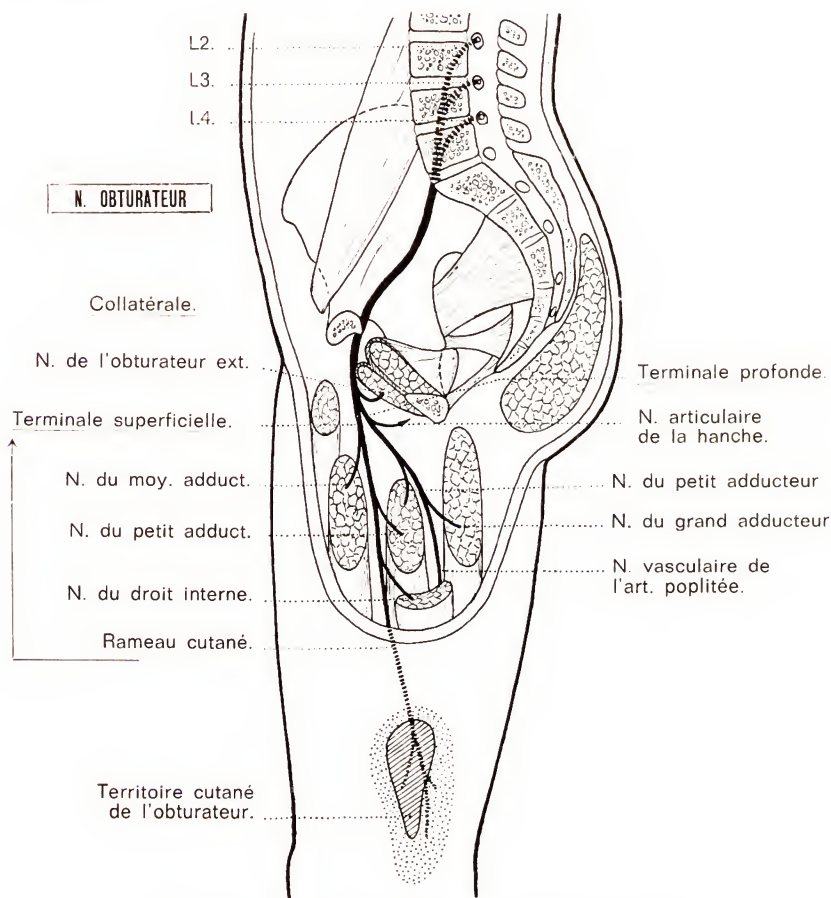

FIG. 213. — *Trajet et rapports du nerf obturateur.*

et l'artère ombilicale; entre vessie et paroi, le péritoine forme le récessus paravésical. Chez la femme, le péritoine pariétal du ligament large s'insère du détroit supérieur au plancher pelvien, un peu en avant de l'hypogastrique. Il sépare deux régions : la fossette ovarienne et la fosse obturatrice. La fossette ovarienne (Krause) est située en arrière du ligament, au-dessous des vaisseaux iliaques externes et en avant du relief de l'artère utérine et de l'uretère; le nerf croise la face externe de l'ovaire, près de son pôle supérieur (névralgie obturatrice d'origine ovarienne); la fosse obturatrice de Waldeyer est située en avant du ligament large, en arrière du ligament rond, en dedans de la paroi pelvienne sur laquelle chemine le nerf obturateur.

**Dans le canal sous-pubien.** — L'orifice postérieur a la forme d'un ovale à grand axe transversal, limité en haut par le rebord osseux, en bas par la membrane obturatrice interne renforcée par le ligament de Gunse (agent d'étranglement des hernies); sur le ligament s'insère l'obturateur interne. L'anastomose entre épigastrique et obturatrice croise à ce niveau le nerf; généralement petite, elle peut être dans certains cas importante. Le péritoine pelvien forme parfois une légère dépression : fossette péritonéale, qui est l'amorce possible des exceptionnelles hernies obturatrices.

Le canal sous-pubien, long de 3 cm environ, est oblique en bas, en avant, en dedans; il est limité en haut par le rebord osseux de la gouttière sous-pubienne, en bas, d'arrière en avant, par le bord supérieur du muscle obturateur interne — le bord supérieur de la membrane obturatrice interne (ligament de Gunse) —, la bandelette sous-pubienne (ligament de Vinson), le bord supérieur épais du muscle obturateur externe.

L'orifice antérieur a un grand axe transversal, il est limité en haut par le rebord antérieur de la gouttière, en bas par la bandelette sous-pubienne.

Le canal sous-pubien contient de la graisse en continuité avec le tissu cellulaire sous-péritonéal et le paquet vasculo-nerveux obturateur disposé de haut en bas nerf-artère-veine. Dans le canal, le nerf se dédouble en 5 à 6 rameaux groupés en deux branches superficielle et profonde.

Dans la hernie obturatrice, les vaisseaux sont le plus souvent en arrière et en dehors du collet. La hernie directe sort par l'orifice externe, la hernie indirecte passe entre deux faisceaux de l'obturateur externe. La hernie comprime le nerf et se manifeste par une névralgie obturatrice et une crampe des adducteurs.

## DISTRIBUTION

**1° Les collatérales.** — Il n'y en a aucune intrapelvienne. Une seule, née dans le canal obturateur : le nerf de l'obturateur externe se divise en deux rameaux : un va sur la face profonde du muscle, l'autre sur la face antérieure (fig. 214).

**2° Les terminales.** — Elles sont au nombre de deux :

La **branche antérieure** chemine en avant du petit adducteur, en arrière du pectiné et du moyen adducteur. Elle donne : 1° Le nerf du droit interne qui, situé entre le moyen adducteur et le grand adducteur, gagne la face externe du muscle; 2° Le nerf du moyen adducteur; 3° Le nerf du petit adducteur; 4° Un rameau cutané qui passe soit devant, soit derrière le moyen adducteur, donne une anastomose au nerf saphène interne et se termine sur la peau de la face interne du tiers inférieur de la cuisse et du genou.

La **branche postérieure** ou profonde chemine entre le petit et le grand adducteur et donne : 1° Un rameau à l'articulation de la hanche. 2° Le nerf du grand adducteur qui par plusieurs rameaux va aux faisceaux supérieur et moyen du muscle; le faisceau inférieur ou ischiocondylien du muscle est innervé par le

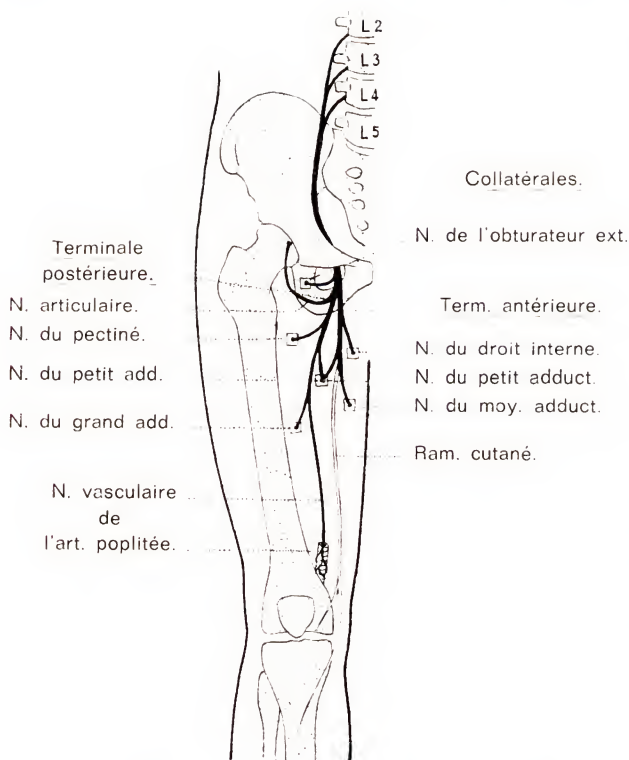

FIG. 214. — Distribution du nerf obturateur.

tribue à la flexion du genou et à la rotation externe aide à la rotation externe de la cuisse.

L'atteinte du nerf n'a jamais de très graves conséquences, car le moyen adducteur est aussi innervé par le crural et le grand adducteur par le sciatique. L'atrophie des muscles n'est jamais complète.

Les fonctions des muscles droit interne et obturateur externe sont compensées : seule est décelable une légère faiblesse de la flexion du genou et de la rotation interne. Par contre, malgré l'innervation compensée des moyen et grand adducteurs, l'adduction de la cuisse est affaiblie : assis, le sujet a des difficultés pour croiser les cuisses; les cavaliers serrent moins bien leur monture. Dans la marche, la cuisse tend à aller en dehors en raison de la contraction non contrariée des abducteurs. Pour explorer la contraction des muscles, on fait coucher le sujet sur le côté, les jambes étendues, et on cherche à mettre la cuisse en abduction alors que le sujet exploré s'y oppose.

### 2° Le rôle sensitif.

Le territoire de l'obturateur correspond à la face interne de la cuisse. Lors de l'atteinte du nerf, la perte de la sensibilité correspond à une portion très réduite du territoire cutané.

grand sciatique. 3° Quelques fins rameaux pour la partie postérieure du petit adducteur et pour le pectiné. 4° Un filet vasculaire qui va sur l'artère poplitée participer à la constitution du plexus péri-vasculaire poplitée (Lazorthes).

### EXPLORATION CLINIQUE

L'obturateur peut être comprimé pendant la grossesse, au niveau du bassin, par la tête fœtale, ou par des manœuvres obstétricales; il peut l'être encore au niveau du canal obturateur par une hernie obturatrice.

### 1° Le rôle moteur.

Les muscles adducteurs déterminent l'adduction de la cuisse. Le droit interne con-



La névralgie obturatrice est plus fréquente chez la femme chez qui elle a pour cause des lésions annexielles. Dans les deux sexes, elle révèle parfois une hernie obturatrice. Elle siège au niveau de la partie supérieure et interne de la cuisse; elle irradie vers le genou.

#### ABORD CHIRURGICAL

*Dans le bassin.* — C'est habituellement là qu'on va sectionner le nerf dans les cas de paralysie spasmodique avec rétraction en flexion et adduction des membres, dans le but de réduire cette déformation. L'incision en dedans atteint la ligne médiane. Il faut passer au-dessous et en dedans des vaisseaux épigastriques; s'ils sont gênants, ne pas hésiter à les couper entre deux ligatures; le

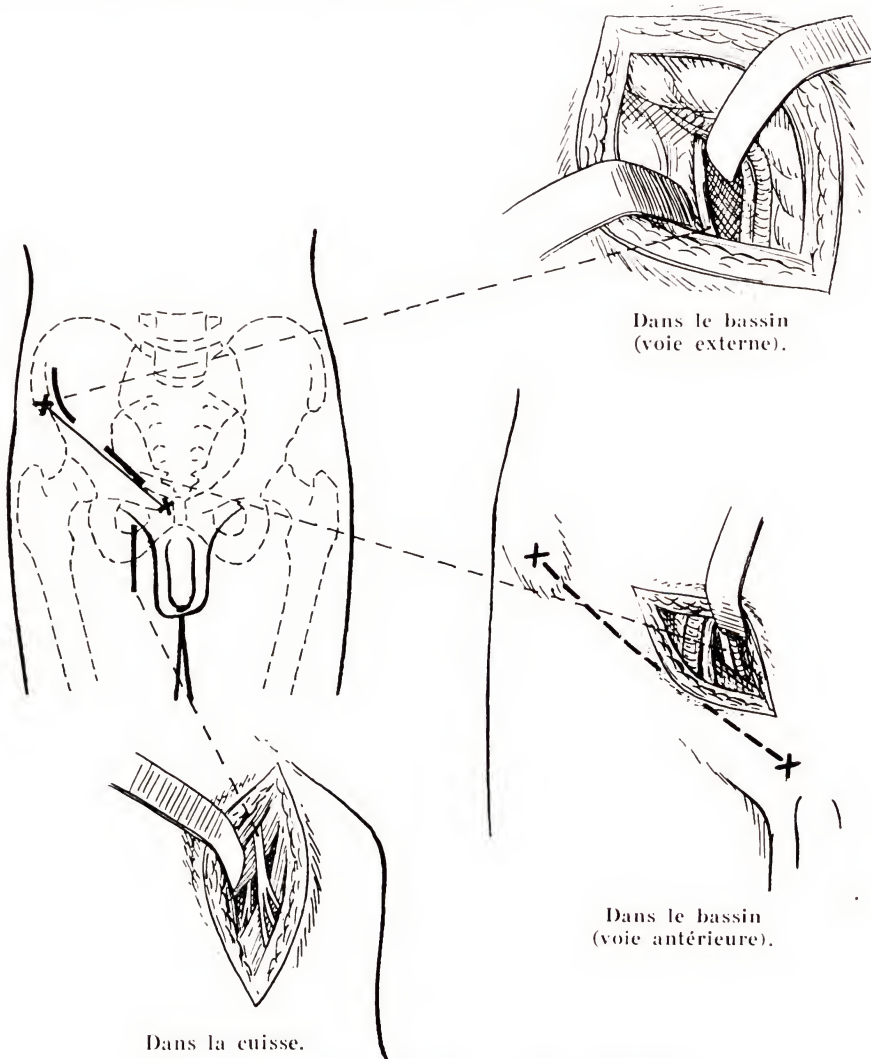

FIG. 215. — Abord chirurgical du nerf obturateur.

péritoine est ensuite décollé et refoulé en haut et en dedans; le regard plonge dans le petit bassin en dedans de la veine iliaque externe sur la paroi latérale du petit bassin et, au-dessous de cette veine et des ganglions rétro-cruraux internes, on découvre, étagés de haut en bas, nerf, artère et veine obturatrices.

On peut aussi accéder au nerf par voie latérale. L'incision passe en dedans de l'épine iliaque antéro-supérieure, les muscles sont dissociés dans la direction de leurs fibres, le péritoine est décollé de la fosse iliaque jusqu'aux vaisseaux iliaques externes qui sont délicatement soulevés par un écarteur, le pédicule obturateur est alors découvert.

**A la cuisse.** — L'incision va de l'épine du pubis au sommet du triangle de Scarpa. Les vaisseaux honteux externes sont liés, les ganglions réclinés en dehors. Pour trouver le pédicule obturateur, il faut passer entre pectiné et moyen adducteur; l'interstice répond exactement à la ligne d'incision, le moyen adducteur recouvrant légèrement le pectiné. En écartant les muscles, on aperçoit la branche antérieure. Pour découvrir la branche postérieure du nerf, il faut se porter un peu en dehors de la branche antérieure sous le petit adducteur.

*L'infiltration du nerf obturateur* peut être réussie au niveau de l'orifice antérieur du canal sous-pubien où les branches obturatrices émergent du bassin.

Sur une verticale passant par l'épine du pubis, on ponctionne la peau à 3 cm au-dessous de cette dernière. L'aiguille est dirigée horizontalement d'avant en arrière et légèrement de dedans en dehors, en visant un point situé à 1 cm en dedans et en dessous du milieu de l'arcade crurale. Après un trajet de 3 à 5 cm en moyenne, on butte sur la branche horizontale du pubis; il suffit alors de relever légèrement le pavillon de l'aiguille pour que sa pointe se trouve au niveau de l'orifice antérieur du canal sous-pubien.

## LE NERF CRURAL

Le nerf crural est un nerf mixte : Par ses branches motrices, il est le nerf de la flexion de la cuisse sur le bassin et le nerf de l'extension de la jambe sur la cuisse. Par ses branches cutanées, il donne la sensibilité à la face antérieure de la cuisse, à la face interne de la jambe et du pied.

## DESCRIPTION

Le crural naît du plexus lombaire par trois racines : deux racines principales se détachent des 3<sup>e</sup> et 4<sup>e</sup> nerfs lombaires, une accessoire se détache du 2<sup>e</sup> nerf lombaire.

Ces nerfs d'origine descendent derrière le psoas et se réunissent à la partie supéro-interne de la fosse iliaque. De là, le nerf se dirige oblique en bas et en dehors, émerge sur le bord externe du psoas et traverse la fosse iliaque interne.

Il se termine après être passé sous l'arcade crurale en s'épanouissant en quatre branches terminales.

## RAPPORTS

**Dans la fosse iliaque interne.** — Le nerf chemine à l'intérieur de la gaine du psoas iliaque. Il répond : *en arrière* à la gouttière que forment le psoas et l'iliaque; *en dehors* à l'iliaque; *en dedans* au psoas qui descend fusiforme le long du détroit supérieur, aux vaisseaux iliaques, artères, veines et lymphatiques; *en avant*, à l'aponévrose des muscles, au péritoine et, par son intermédiaire, à droite au cæcum, à gauche au côlon iliaque.

**Sous l'arcade crurale.** — Toujours situé dans la gaine du psoas-iliaque, il répond *en arrière* à la gouttière musculaire, *en avant* à l'arcade crurale tendue de l'épine iliaque antéro-supérieure à l'épine du pubis, *en dedans* au tendon du psoas, à la bandelette ilio-pectinée tendue de l'arcade crurale à l'éminence ilio-pectinée, à l'anneau crural et au pédicule fémoral (artère, veine et ganglion de Cloquet). Du fait du rétrécissement du psoas vers le bas, le nerf s'est progressivement rapproché des vaisseaux.

Au-dessous de l'arcade crurale, le nerf s'épanouit en une série de branches qui rayonnent à la manière d'une patte d'oie.

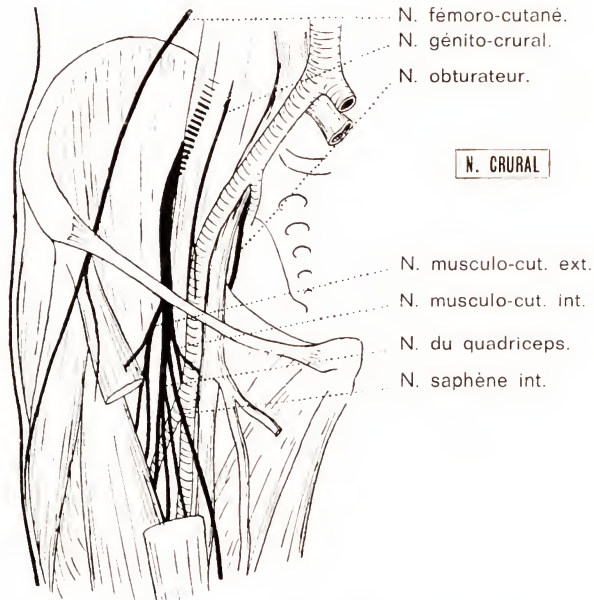

FIG. 216. — Le trajet et les rapports du nerf crural.

## DISTRIBUTION

## 1° Les collatérales.

1° Quelques petits filets (3 à 4) vont au muscle iliaque; 2° Un nerf pénètre dans le psoas près de l'arcade crurale; 3° Le rameau de l'artère fémorale naît près de l'arcade crurale (Schwalbe) et pénètre dans la gaine de l'artère fémorale qu'il accompagne jusqu'au milieu de la cuisse. Il donne des rameaux pour la fémorale profonde; 4° Le nerf du pectiné naît au-dessus de l'arcade, passe sous les vaisseaux fémoraux et aborde le muscle par sa face antérieure (le muscle reçoit aussi des rameaux du musculo-cutané interne et de l'obturateur); 5° Un nerf fémoro-cutané antéro-externe inconstant s'anastomose au fémoro-cutané.



2<sup>o</sup> Les terminales.

Au nombre de quatre, elles sont disposées sur deux plans. On trouve sur un plan superficiel : en dehors le musculo-cutané externe et en dedans le musculo-cutané interne; sur un plan profond : en dehors le nerf du quadriceps et en

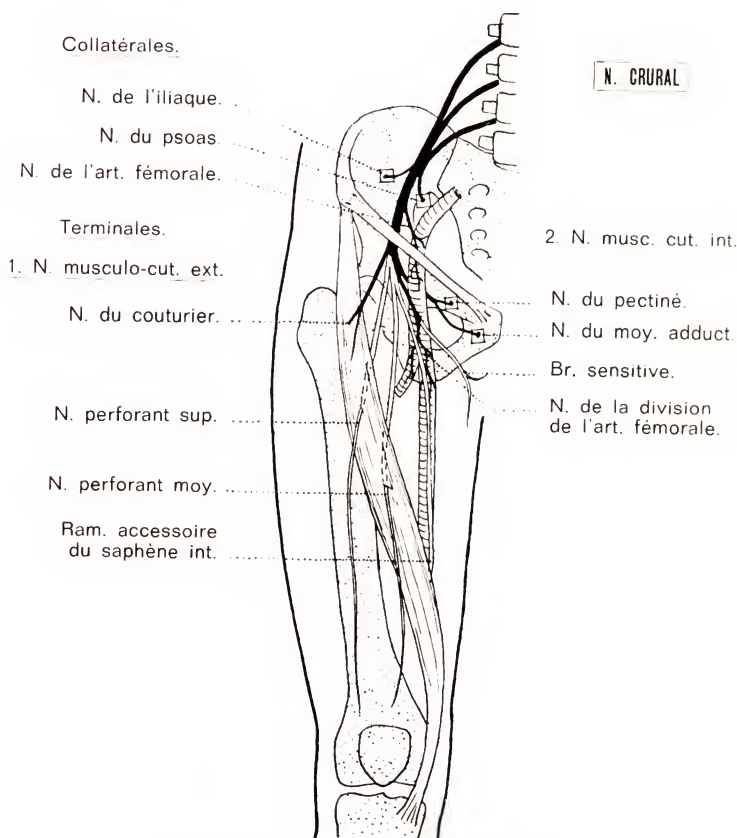

FIG. 217. — La distribution du crural.  
Le musculo-cutané externe et le musculo-cutané interne.

dedans le nerf saphène interne. Deux terminales sont des nerfs mixtes : les musculo-cutanés interne et externe; une est motrice, le nerf du quadriceps; une est sensitive, le saphène interne.

1<sup>o</sup> Le musculo-cutané externe. — Il donne aussitôt :

— Les **rameaux musculaires** abordent la face postérieure du couturier, dans son quart supérieur; des filets courts s'enfoncent aussitôt, des filets longs descendent et pénètrent le muscle à la partie moyenne, des filets récurrents remontent vers l'insertion supérieure.

— **Les rameaux cutanés** au nombre de trois :

1° *Le perforant supérieur* perfore le couturier dans son tiers supérieur, chemine dans sa gaine fibreuse, devient sous-cutané vers la partie moyenne de la cuisse et s'épanouit en des filets qu'on suit jusqu'à la partie supérieure de la rotule.

2° *Le perforant moyen* suit le bord interne du couturier dans la gaine duquel il est enfoncé. Il traverse le muscle à la partie moyenne de la cuisse et perfore le fascia lata au niveau du condyle interne. Il se termine par des filets externes qui décrivent une courbe à concavité supérieure au-dessus de la rotule, des filets internes qui, à la hauteur du condyle interne, s'anastomosent avec la branche rotulienne du saphène interne des filets inférieurs qui s'anastomosent avec l'accessoire du saphène interne.

3° *Le rameau accessoire du saphène interne* oblique en bas et en dedans se divise en deux filets : a) Un filet superficiel ou satellite de la veine saphène interne perfore le fascia lata à la partie moyenne de la cuisse, accompagne la veine saphène interne dans la partie inférieure de son trajet fémoral, et finalement au niveau du condyle interne s'anastomose avec la branche jambière du nerf saphène interne; b) Le filet profond, ou satellite de l'artère fémorale, descend dans le canal fémoral, croise la face antérieure de l'artère à la pointe du triangle de Scarpa, sort du canal en perforant la paroi antérieure du canal de Hunter (repère de la ligature de l'artère), descend en dedans du tendon du 3° adducteur pour former à la face interne du genou un plexus en s'anastomosant avec un filet du nerf saphène interne et le rameau cutané de l'obturateur.

2° *Le musculo-cutané interne.* — Il naît fréquemment par un tronc unique qui se divise très rapidement. Ses branches sont dirigées en dedans.

— **Les rameaux musculaires** sont rétrovasculaires et aboutissent sur les faces antérieures du pectiné et du moyen adducteur.

— **Les rameaux cutanés** sont prévasculaires; il arrive parfois que l'un croise la face antérieure de l'artère tandis que l'autre croise la face postérieure, puis s'insinue entre l'artère et la veine pour se fusionner avec le précédent et constituer un anneau nerveux péri-artériel; ils perforent l'aponévrose pour innerver la peau d'un territoire situé sur la face interne de la partie supérieure de la cuisse et intermédiaire entre celui du génito-crural et de l'obturateur.

— **Un rameau articulaire** va sur la face antérieure de l'articulation de la hanche.

— **Des rameaux vasculaires** constants; l'un d'entre eux suit l'artère fémorale profonde et donne le nerf diaphysaire du fémur; nous l'avons appelé le « nerf de l'artère fémorale profonde ».

3° *Le nerf saphène interne.* — Il représente la branche la plus longue du nerf crural; il s'étend, en effet, du pli de l'aîne au bord interne du pied. Son nom vient des rapports qu'il présente avec la veine saphène interne; en réalité, il n'est satellite de cette veine qu'à la jambe, tandis que sur la majorité de son parcours, il suit l'artère fémorale.

**Rapports.** — Au tiers supérieur de la cuisse, il descend dans la gaine du psoas. Il répond *en avant* au musculo-cutané interne et à la branche profonde du rameau accessoire du nerf saphène interne qui le croisent de dehors en dedans l'un au-dessus de l'autre; *en dehors* aux branches du nerf du quadriceps; *en dedans* aux vaisseaux fémoraux; *en arrière* aux collatérales externes de l'artère fémorale profonde : circonflexe externe et artère du quadriceps.

Dans le tiers moyen de la cuisse, le nerf devient satellite de l'artère fémorale. Dans le canal fémoral limité en dehors par le vaste interne, en dedans par le moyen adducteur et le grand adducteur, en avant par le couturier étalé dans un dédoublement de l'aponévrose fémorale, il contourne en hélice les faces externe, antérieure et interne de l'artère fémorale, suivant un trajet parallèle à celui de la branche profonde de l'accessoire du nerf saphène interne mais situé au-dessus.

Dans le tiers inférieur de la cuisse, le nerf sort du canal de Hunter au-dessous de l'artère grande anastomotique, par un orifice situé au-dessous de celui de l'accessoire du nerf saphène interne et à peu près au niveau de la traversée de l'anneau du 3<sup>e</sup> adducteur par l'artère fémorale.

Le nerf descend alors sous-aponévrotique, derrière le tendon du 3<sup>e</sup> adducteur, jusqu'à la face postérieure du condyle interne. Au niveau de l'interligne articulaire, il devient superficiel et se termine.

**Distribution.** — LES COLLATÉRALES SONT :

a) Un rameau cutané-fémoral, né à la partie moyenne de la cuisse, se dirige en bas et en arrière entre le couturier et le droit interne, se distribue à la région postéro-interne de la cuisse et du genou; b) Un rameau cutané tibial, né au bord supérieur du canal de Hunter, descend entre le couturier et le droit interne, se distribue à la région interne du

mollet; c) Un rameau articulaire, né dans le canal de Hunter, va à la face interne de l'articulation du genou; d) Un à deux nerfs vasculaires vont sur la terminaison de l'artère fémorale.

LES TERMINALES SONT au nombre de deux : une antérieure rotulienne ou perforante inférieure se ramifie dans les téguments de la région rotulienne; une postérieure jambière, satellite de la veine saphène interne à partir de la tubérosité tibiale, chemine soit en arrière, soit en avant de la veine, donne des rameaux





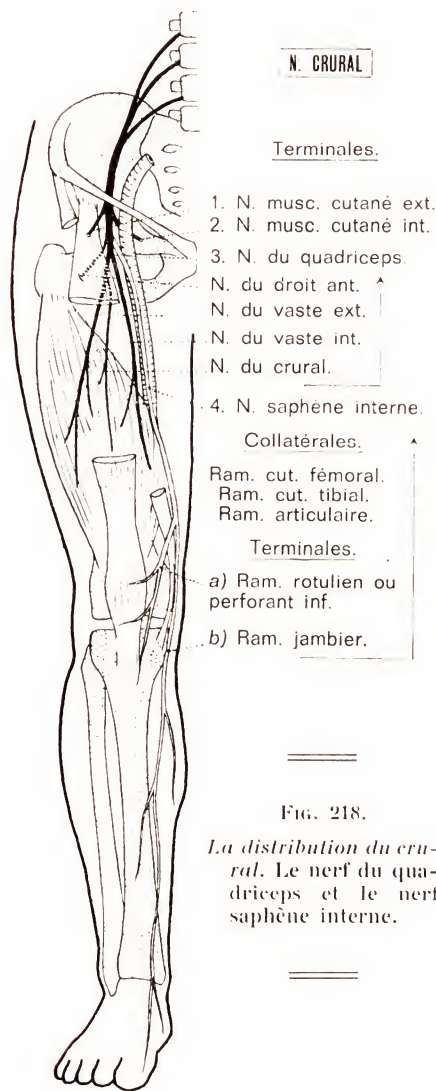

cutanés antérieur et postérieur et au tiers inférieur de la jambe se divise en deux rameaux : un antérieur reste en avant de la veine jusque sur le dos du pied et s'anastomose avec le sciatique poplité externe, un postérieur descend en arrière de la veine.

LES ANASTOMOSES. — Le nerf est uni au rameau cutané de la branche antérieure du nerf obturateur, au tiers supérieur ou au tiers moyen de la cuisse.

*1° Le nerf du quadriceps.* — Il naît, soit par un tronc unique, soit par plusieurs filets. Il représente la branche la plus profonde du crural.

Il donne : *a)* Le nerf du droit antérieur qui atteint la face profonde du muscle se divise en rameaux récurrents, rameaux moyens courts, et rameaux longs qui descendent dans la gaine du muscle pour le pénétrer au tiers moyen. Il émet un filet articulaire qui gagne la face antérieure de l'articulation; *b)* Le nerf du vaste externe se divise bientôt en plusieurs filets qui passent sous le couturier et sur le droit interne; ils atteignent le vaste externe par un filet récurrent, un filet moyen court, un filet inférieur; *c)* Le nerf du vaste interne descend verticalement jusqu'au canal de Hunter, en dehors de l'artère fémorale; il donne des rameaux supérieur et moyen, un gros rameau inférieur qui pénètre dans le muscle et émet un filet articulaire pour la face interne du genou; *d)* Le nerf du crural. Le muscle reçoit un rameau supérieur qui vient directement du nerf du quadriceps, un rameau moyen qui vient du nerf du vaste externe, un rameau inférieur qui vient du nerf du vaste interne.

La distribution du nerf crural subit en réalité de grandes variations et, au lieu d'une quadrifurcation, on pourrait aussi bien décrire un épanouissement en rameaux musculaires, cutanés, vasculaires, osseux, articulaires...

### EXPLORATION CLINIQUE

Le nerf crural est rarement atteint seul. Il peut être comprimé par les tumeurs du bassin, par les abcès du psoas, par les fractures du bassin ou de l'extrémité supérieure du fémur, par la réduction des luxations congénitales de la hanche, par les anévrysmes de l'artère fémorale, par les tumeurs du nerf. Son atteinte est rarement observée dans les plaies de guerre; il s'y associe généralement une blessure grave de la fémorale quelquefois fatale.

#### *1° Le rôle moteur.*

*La fonction des muscles.* — *a)* Le psoas iliaque. Lorsque ce muscle prend un point fixe sur le bassin et sur la colonne vertébrale, il est fléchisseur de la cuisse sur le bassin et rotateur externe de la cuisse. Lorsqu'il prend son point fixe sur le fémur, il est fléchisseur du tronc : il est antagoniste des muscles spinaux qui sont extenseurs du tronc; il intervient donc dans l'équilibre statique du tronc; *b)* Le quadriceps étend la jambe sur la cuisse; le droit antérieur commence cette action, les muscles vastes la continuent; *c)* Le pectiné met la cuisse en adduction;

d) Le couturier fléchit la hanche et le genou, fixe la hanche fléchie et participe à l'abduction et à la rotation latérale de la cuisse.

Lorsqu'il y a paralysie du nerf crural, la simple inspection permet de découvrir une atrophie de la face antérieure de la cuisse.

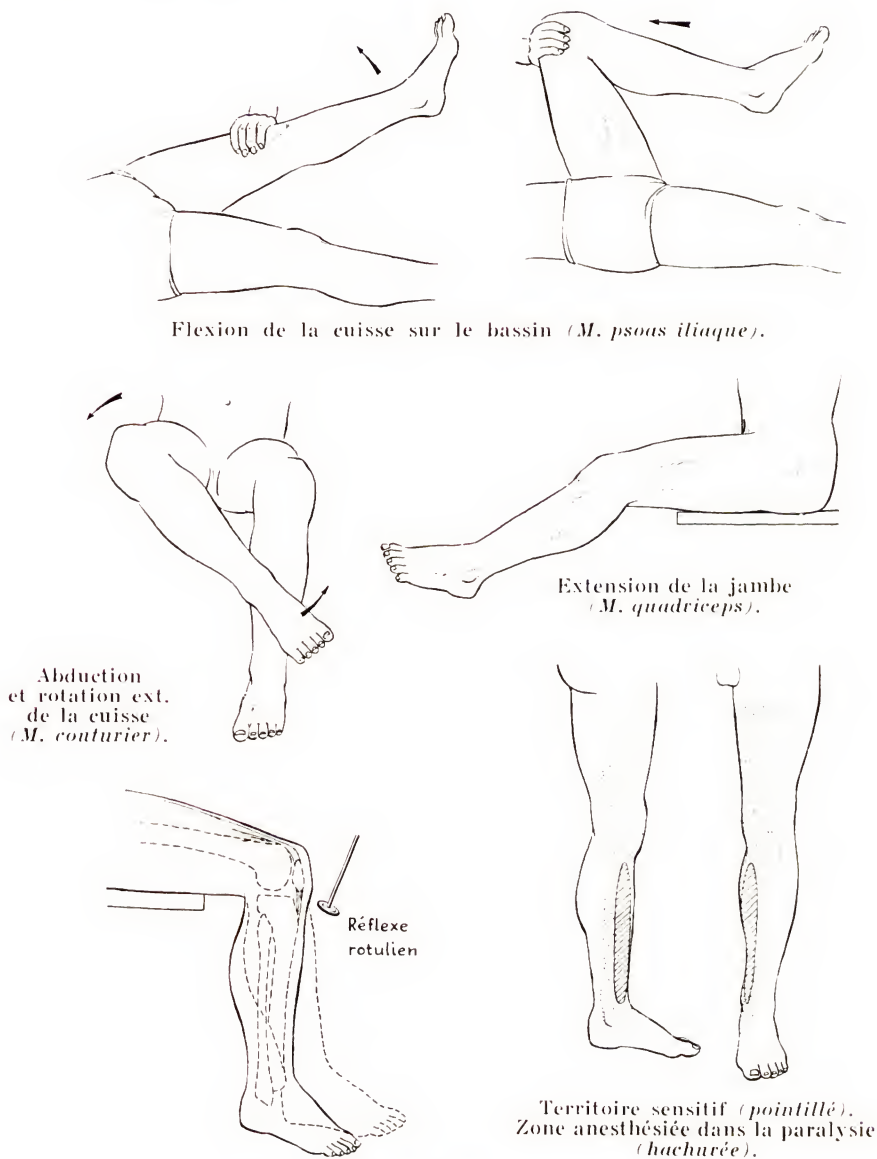

FIG. 219. — Exploration du nerf crural.

**L'exploration de la motilité**, dans les cas de paralysie du nerf crural, découvre que : 1° La flexion de la cuisse sur le bassin est affaiblie (*psoas iliaque*); 2° L'extension de la jambe est impossible, par atteinte du *quadriceps*. La marche est difficile, car il n'y a pas d'enjambement; à chaque pas le pied correspondant

au côté paralysé est amené à la hauteur du pied sain, mais pas plus loin; quelquefois, le sujet maintient sa cuisse en extension avec ses mains appuyées sur le genou; la marche à reculons est souvent plus facile parce que les extenseurs de la cuisse sont indemnes; la montée d'un escalier est difficile. L'élévation du pied au-dessus du plan du lit, si le sujet est couché, est impossible. Le réflexe rotulien est aboli; 3° L'adduction est conservée car les muscles adducteurs compensent la paralysie du pectiné; 4° L'abduction est conservée et la rotation latérale de la cuisse sont abolies par atteinte du couturier.

### 2° Le rôle sensitif.

Le territoire sensitif du nerf correspond à la face antérieure de la cuisse, à la face interne du genou, de la jambe et du pied. Si le nerf crural est sectionné, la sensibilité est diminuée dans ce territoire; en réalité, il n'y a une anesthésie

FIG. 220.  
Abord chirurgical  
du nerf crural.





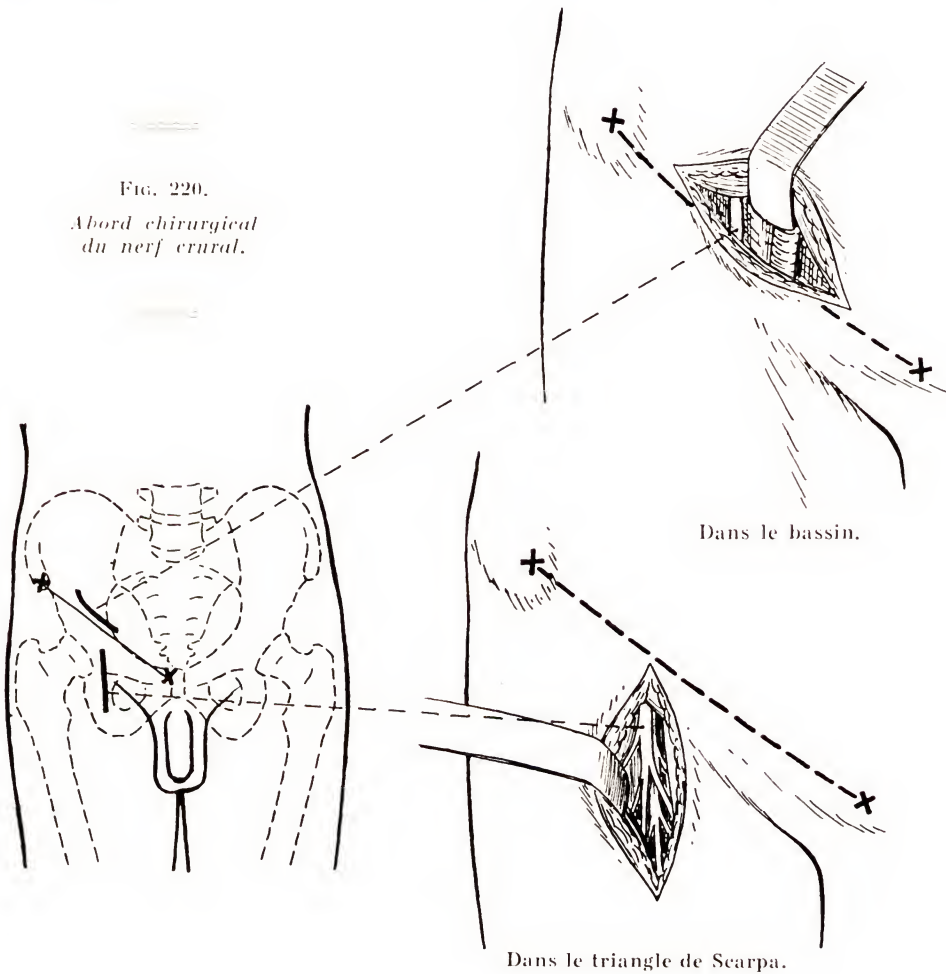

que dans une partie réduite de ce territoire. Si le nerf saphène est seul atteint, l'hypoesthésie va du genou à la cheville.

La névralgie crurale ou cruralgie est située dans le territoire d'innervation; l'hyperextension de la cuisse sur le bassin, le malade étant couché sur le ventre, déclenche un paroxysme douloureux. L'origine de cette névralgie est rachidienne (néoplasie, mal de Pott) ou pelvienne.

#### ABORD CHIRURGICAL

(Fig. 220, p. 345).

**Dans le bassin.** — L'incision cutanée de 6 à 8 cm, parallèle à l'arcade crurale et située à 1 cm au-dessus, se termine à 3 cm en dehors de l'épine du pubis. Les fibres du grand oblique sont incisées, le petit oblique et le transverse sont refoulés vers le haut et en dedans, le fascia transversalis est effondré en dehors des vaisseaux épigastriques situés dans son plan. Le tissu cellulaire sous-péritonéal et le péritoine sont réclinés en haut en dedans. C'est alors qu'on découvre l'artère et la veine iliaque externes. En dehors de ces vaisseaux se trouve le nerf crural.

La voie latérale décrite pour l'obturateur permet aussi l'accès au crural (v. p. 338).

**Dans la cuisse.** — L'incision cutanée verticale passe à un centimètre en dedans du milieu de l'arcade fémorale. Après incision de l'aponévrose, l'artère fémorale est écartée en dedans. Dans la gaine du psoas se trouve le nerf crural; il faut l'inciser pour le découvrir. Le nerf est souvent d'aspect fasciculé et déjà divisé en ses branches terminales.

---

## CHAPITRE XX

# LE PLEXUS SACRÉ

Le plexus sacré est constitué par le tronc lombo-sacré et par les branches antérieures des quatre premiers nerfs sacrés. La plupart des auteurs modernes le divisent en : 1° plexus sacré proprement dit ( $L_4$ ,  $L_5$ ,  $S_1$ ,  $S_2$ ,  $S_3$ ), destiné au membre inférieur et à la ceinture pelvienne; 2° plexus honteux ( $S_2$ ,  $S_3$  et surtout  $S_4$ ) destiné aux organes génitaux externes et aux viscères pelviens (fig. 221). Cette distribution est logique, car elle sépare deux systèmes différents par leur origine et leur destinée.

## DESCRIPTION

**Constitution.** — Le cinquième nerf lombaire, anastomosé au quatrième, forme le tronc lombo-sacré qui descend dans le bassin, en avant de l'aileron du sacrum et de l'articulation sacro-iliaque.

Le premier nerf sacré s'unit au tronc lombo-sacré, au niveau du bord supérieur de la grande échancrure sciatique.

Le deuxième nerf sacré (nerf bijumeau de Jehring) apparaît entre les deux faisceaux supérieurs du pyramidal et rejoint les branches précédentes; il envoie une petite branche au plexus honteux.

Le troisième nerf sacré longe le bord inférieur du pyramidal et se divise en une branche supérieure qui va au plexus sacré et une inférieure destinée au plexus honteux.

M. Lucien fait remarquer que les quatre premiers nerfs lombaires s'enroulent d'arrière en avant, autour de l'axe que constitue le cinquième nerf lombaire, tandis que les trois premiers sacrés passent derrière ce dernier nerf et se disposent en arrière les uns des autres;  $S_2$  et  $S_3$  ont ainsi une position tout à fait postérieure. Cette disposition est la conséquence de la rotation du membre inférieur pendant le développement.

**Des variations** existent : comme les plexus brachial et lombaire, le plexus sacré peut être pré- ou post-fixé. Le plus gros nerf est le premier nerf sacré, le

volume décroît ensuite du premier au cinquième nerf sacré. Chaque nerf est uni aux ganglions de la chaîne sympathique sacrée par des rameaux communicants.

Le plexus se compose d'un plan antérieur fléchisseur et d'un plan postérieur extenseur (Cruveilhier). Le plan antérieur ( $L_4$ ,  $L_5$ ,  $S_1$ ,  $S_2$ ) donne naissance au sciatique poplité interne, le plan postérieur ( $L_4$ ,  $L_5$ ,  $S_1$ ,  $S_2$ ) au sciatique poplité externe. Quelquefois, ces deux plans se séparent dans le bassin et les deux nerfs sciatiques y sont déjà distincts.

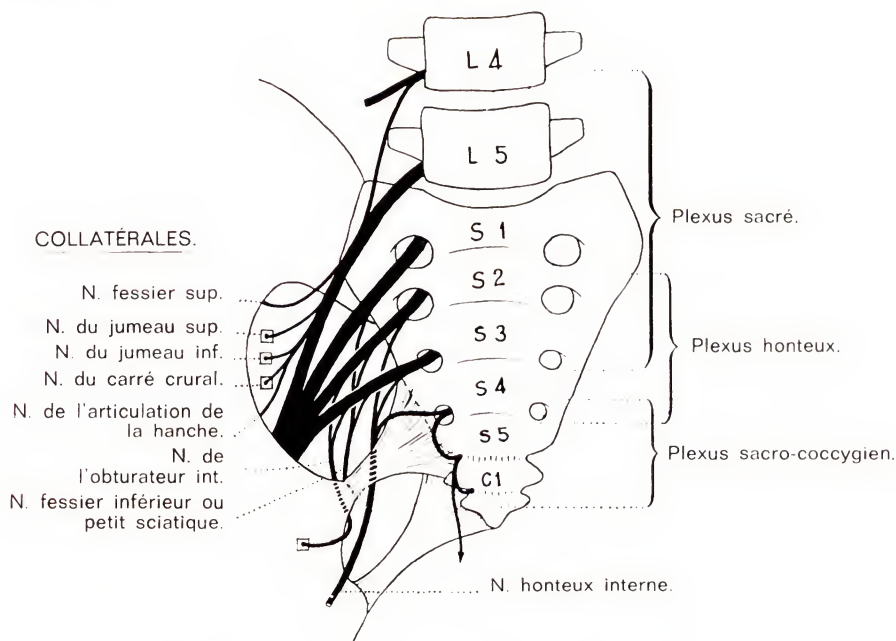

FIG. 221. — Constitution et collatérales du plexus sacré.

**Forme.** — Les nerfs qui participent à la constitution du plexus sacré convergent les uns vers les autres. Le plexus a la forme d'un triangle. La base de ce triangle répond aux trous sacrés antérieurs d'où sortent les nerfs sacrés, le sommet à la grande échancrure sciatique et à l'origine du grand nerf sciatique qui est la seule branche terminale du plexus.

## RAPPORTS

Le plexus sacré est plaqué contre la paroi postérieure du bassin. Il est dans la loge du muscle pyramidal. *En arrière*, il est appliqué sur le muscle. *En avant*, il est recouvert par son aponévrose, qui est une dépendance de l'aponévrose pelvienne; par l'intermédiaire de cette aponévrose, il est en rapport avec le rectum. *En dedans* est la chaîne sympathique sacrée. *En dehors* se trouvent la grande échancrure, le muscle obturateur interne, les vaisseaux hypogastriques, l'urètre.



Les branches pariétales postérieures de l'hypogastrique sont en rapport intime avec le plexus sacré : l'artère fessière passe entre le tronc lombo-sacré et le premier nerf sacré, l'artère sacrée latérale supérieure devant le premier nerf sacré et l'inférieure devant les 2<sup>e</sup>, 3<sup>e</sup> et 4<sup>e</sup> nerfs sacrés, l'artère ischiatique s'insinue entre le 2<sup>e</sup> et le 3<sup>e</sup> nerfs sacrés, l'artère honteuse interne passe sous le plexus.

Le plexus est rarement atteint en raison de sa situation profonde. Il peut être blessé lors de plaies par balle ou d'une fracture du bassin; il peut être comprimé par une tumeur du bassin, par la tête fœtale ou par le forceps lors d'un accouchement; dans ce dernier cas, c'est le plan postérieur du plexus qui est lésé, en raison de sa situation proche de la paroi osseuse, et la manifestation en est une paralysie du sciatique poplité externe.

## DISTRIBUTION

### I. — LES COLLATÉRALES

Elles sont surtout destinées aux muscles de la ceinture pelvienne, à l'exception du muscle obturateur externe qui est innervé par le nerf obturateur.

**1<sup>o</sup> Le nerf du pyramidal.** — Détaché de la face postérieure des premiers et deuxième nerfs sacrés, ce nerf à la face antérieure du muscle.

**2<sup>o</sup> Le nerf fessier supérieur.** — **Description.** — Deux racines, l'une issue du tronc lombo-sacré (L<sub>4</sub>, L<sub>5</sub>), l'autre du premier nerf sacré, le constituent et s'unissent à la partie supérieure de la grande échancrure. Il sort du bassin avec l'artère fessière par le canal fessier formé en haut par le cintre de la grande échancrure sciatique, en bas par l'arcade de Bouisson et le muscle pyramidal. L'orifice du canal fessier est divisé par l'arcade du moyen fessier en deux orifices; par l'un s'échappe la branche superficielle de l'artère fessière, par l'autre sortent la branche profonde de cette artère et le nerf fessier supérieur (G. Lazorthes). Dans la fesse, il chemine avec la branche profonde de l'artère fessière, entre moyen et petit fessiers.

**Distribution.** — Il se divise en une branche supérieure qui se distribue au moyen et au petit fessiers, et une branche inférieure ou transversale qui, dirigée dehors, chemine entre moyen et petit fessiers qu'elle innerve et se termine dans le tenseur du fascia lata (fig. 222).

**Exploration.** — Le nerf fessier supérieur peut être blessé, lors des fractures du bassin ou des plaies de la fesse; sa blessure est le plus souvent associée à une plaie de l'artère fessière. Les petit et moyen fessiers sont abducteurs et rotateurs internes; leur paralysie se caractérise par un affaiblissement de l'abduction de la cuisse, qu'on peut apprécier en s'opposant à ce mouvement. Dans la station debout, si le sujet se tient sur la jambe du côté atteint, le bassin s'incline vers le

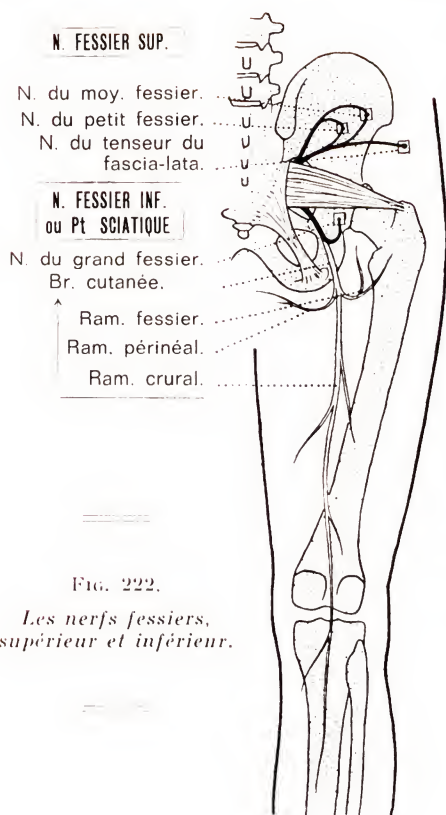

FIG. 222.

Les nerfs fessiers,  
supérieur et inférieur.

côté opposé; on peut s'en rendre compte en comparant la hauteur des épines iliaques antéro-supérieures, ou encore en appuyant le côté atteint contre un mur. Dans la position couchée, la jambe atteinte se met en rotation externe (fig. 223).

### 3° Le nerf du jumeau supérieur.

Né de la face antérieure du plexus des 5<sup>e</sup> nerf lombaire et 1<sup>er</sup> nerf sacré, ce nerf passe entre épine sciatique et jumeau inférieur et va à la face profonde du muscle.

### 4° Le nerf du jumeau inférieur et du carré crural.

— Né de la face antérieure du tronc lombo-sacré ou du premier nerf sacré, ce nerf sort par la grande échancrure en dehors du nerf de l'obturateur interne, descend en avant du nerf grand sciatique, des jumeaux et de l'obturateur interne, donne un filet au jumeau inférieur, un à l'articulation de la hanche, et se termine dans le carré crural.

### 5° Le nerf de l'obturateur interne.

Né de la face antérieure du plexus (L<sub>5</sub>, S<sub>1</sub>)

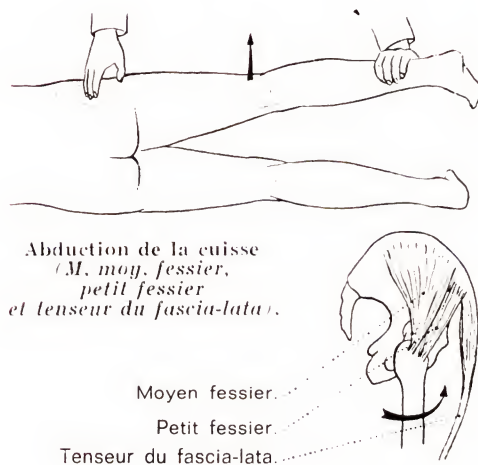

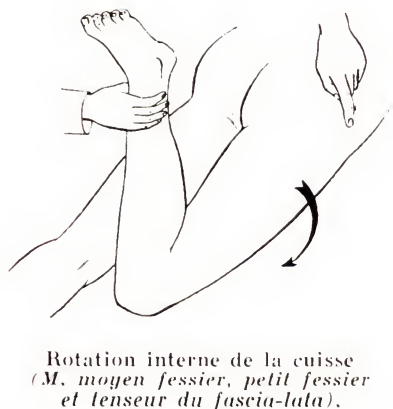

FIG. 223. — L'exploration du nerf fessier supérieur.

près de son sommet, ce nerf sort du bassin par la grande échancrure sciatique, contourne l'épine sciatique en dehors du pédicule honteux interne, rentre de nouveau dans le bassin par la petite échancrure et remonte sur la face interne du muscle obturateur interne. Il peut donner le nerf du jumeau supérieur.

**6° Le nerf fessier inférieur ou petit sciatique.** — **Description.** — Il naît de la face postérieure du plexus sacré, du tronc lombo-sacré et des deux premiers nerfs sacrés; il sort du bassin par la grande échancre, en arrière et en dedans du grand sciatique.

**Distribution.** — Dans la fesse, il se divise en deux branches (fig. 222) :

— UNE BRANCHE MUSCULAIRE (nerf du fessier inférieur de certains auteurs) se subdivise en plusieurs rameaux qui abordent le grand fessier par sa face profonde. Certains perforent ce muscle ou le contournent et viennent sur la peau de la région fessière (voir plus loin).

— UNE BRANCHE CUTANÉE (nerf cutané postérieur de certains auteurs), venue surtout du deuxième nerf sacré fournit trois branches : 1° *un rameau cutané fessier*; 2° *un rameau cutané périnéal* s'infléchit en dedans et en avant, passe dans le pli cutané périnéo-fémoral en formant une courbe à concavité supérieure, donne quelques rameaux à la fesse, au périnée, à la partie supéro-interne de la cuisse et finalement se termine dans la peau du scrotum ou des grandes lèvres (anastomose au rameau périnéal interne du nerf honteux interne); 3° *un rameau fémoral* croise la face postérieure du long biceps, chemine sous l'aponévrose de la cuisse, puis, entre l'aponévrose profonde et superficielle du creux poplité, devient superficiel à la partie supérieure de la jambe et s'étend jusqu'à sa partie moyenne. Il se distribue, en dehors et en dedans, à la peau de la région postérieure de la cuisse et du creux poplité, s'accôle à la veine saphène externe, l'accompagne jusqu'à mi-jambe et là s'anastomose au nerf saphène externe, branche du sciatique poplité interne.

**Exploration.** — L'atteinte isolée du nerf sciatique est rare. On la rencontre dans les fractures du bassin, dans les plaies par balle. La paralysie du grand fessier détermine une diminution de la force de l'extension de la cuisse sur le bassin qui

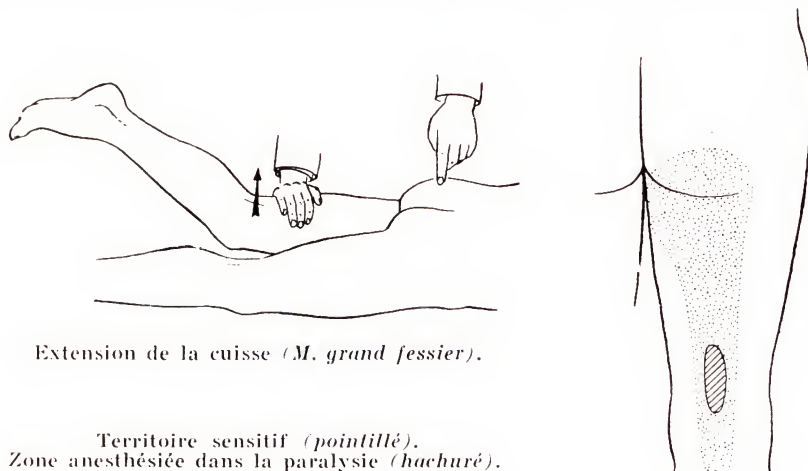

FIG. 224. — Exploration du petit sciatique (ou fessier inférieur).

créée des difficultés pour se lever à partir de la position assise, pour courir, pour sauter, pour monter les escaliers. Couché à plat ventre, on ne peut soulever le membre inférieur du plan du lit (fig. 224). Debout, la contraction des fesses



détermine une asymétrie et on ne sent pas la contraction du côté atteint. A la longue, l'atrophie de la fesse est nette, le pli fessier est abaissé. La section du nerf détermine une anesthésie qui, si elle s'étendait à tout le territoire de distribution du nerf, serait importante et irait de la fesse au mollet (voir schéma); elle est en réalité beaucoup plus réduite.

## II. — LA TERMINALE

Une seule terminale naît du plexus sacré : le grand nerf sciatique.

### LE GRAND NERF SCIATIQUE

Le grand nerf sciatique est l'unique branche terminale du plexus sacré; il naît du sommet du triangle que dessine le plexus. C'est un nerf mixte et son territoire s'étend sur toute la longueur du membre inférieur.

### GÉNÉRALITÉS

C'est le nerf le plus volumineux et le plus long de l'organisme. Il est large et aplati à son origine; il est arrondi ensuite.

Il prend son origine au niveau de la grande échancrure, point de rencontre des nerfs qui constituent le plexus sacré. Sa direction, d'abord légèrement oblique en dehors et en bas dans la fesse, devient verticale sur la face postérieure de la cuisse. Au niveau de la partie supérieure du creux poplité, à trois ou quatre travers de doigt de l'interligne du genou, souvent plus haut, rarement plus bas, il se divise en deux terminales : le sciatique poplité externe et le sciatique poplité interne.

### RAPPORTS

**Dans la grande échancrure sciatique.** — La grande échancrure sciatique est délimitée : *en haut* par l'os iliaque, *en bas* par le petit ligament sacro-sciatique, *en dedans* par le grand ligament sacro-sciatique. Le muscle pyramidal sort du bassin par cet orifice et le divise en deux canaux : Un canal sus-pyramidal ou fessier, où se trouve le pédicule fessier supérieur : artère, veine fessière et nerf fessier supérieur. Un canal sous-pyramidal par où passent : un paquet vasculo-nerveux interne, qui revient dans le bassin par la petite échancrure sciatique et qui se compose du pédicule honteux interne (artère, veine, nerf) et du nerf de l'obturateur interne; un paquet vasculo-nerveux externe où se trouvent le grand sciatique, le petit sciatique et l'artère ischiatique.

**Dans la fesse.** — Le nerf apparaît entre le pyramidal et le jumeau supérieur. Il est dans une gouttière osseuse délimitée par l'ischion en dedans, le sourcil cotyloïdien et le grand trochanter en dehors; il est à égale distance des deux versants de la gouttière ou plus près de l'ischion. *En avant* se trouvent les muscles pelvi-trochantériens : jumeau supérieur, obturateur interne, jumeau inférieur, carré crural. *En arrière* sont le grand fessier, l'aponévrose qui le recouvre et le tissu cellulaire où cheminent les branches dorsales des nerfs sacrés et le rameau fessier du petit sciatique.

Entre ces deux plans musculaires, le nerf est situé dans une nappe de tissu cellulo-adipeux communiquant, *en dedans*, avec le tissu cellulaire de l'espace pelvirectal supérieur par la grande échancrure, de la fosse ischio-rectale par la petite échancrure, et *en bas* avec le tissu cellulaire de la cuisse. On trouve : deux bourses séreuses, l'une sur l'ischion, l'autre sur le grand trochanter, *en haut* le pédicule fessier supérieur loin du sciatique, *en arrière* les branches terminales du petit nerf sciatique, *en dedans* l'artère et le nerf honteux interne (le nerf est en dedans), le nerf de l'obturateur interne et du jumeau supérieur, le nerf anal et l'artère ischiatique.

Les injections intramusculaires fessières doivent être réalisées à distance des éléments vasculo-nerveux dans le quadrant supéro-externe de la fesse.

**Dans la cuisse.** — Le nerf est situé derrière la ligne âpre du fémur et le muscle grand adducteur, entre le vaste externe et la courte portion du biceps qui sont en dehors, le demi-tendineux et le demi-membraneux qui sont en dedans; la longue portion du biceps croise le nerf en arrière.

Entre ces muscles, le nerf descend dans une coulée de tissu conjonctif, allant de la fesse au creux poplité. En dehors de lui, le système anastomotique constitué par les branches des artères ischiatiques, des circonflexes postérieures et des trois perforantes; ce système anastomotique fournit au nerf des artères nourricières.

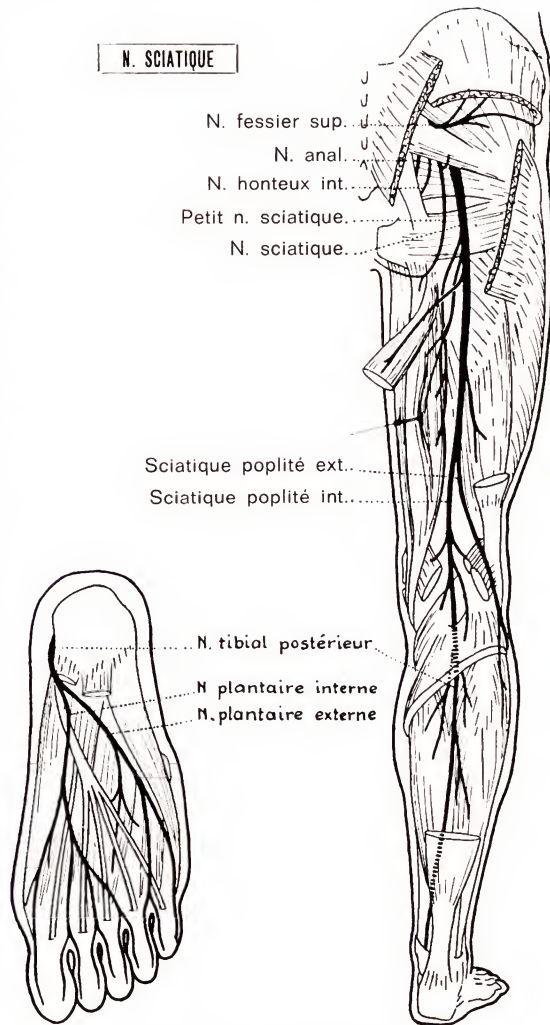

FIG. 225. — Le trajet du sciatique et du sciatique poplité interne.

## VASCULARISATION

Les artères du nerf viennent de la fessière, de l'ischiatique, de la circonflexe postérieure et des perforantes. Chaque artère envoie au nerf des rameaux qui se divisent en branches ascendante et descendante; ils forment à sa surface une série d'arcades superposées constituant une voie artérielle continue qui va de l'ischiatique à l'artère poplitée. Après ligature de la fémorale, la circulation du membre peut se rétablir par cette voie.

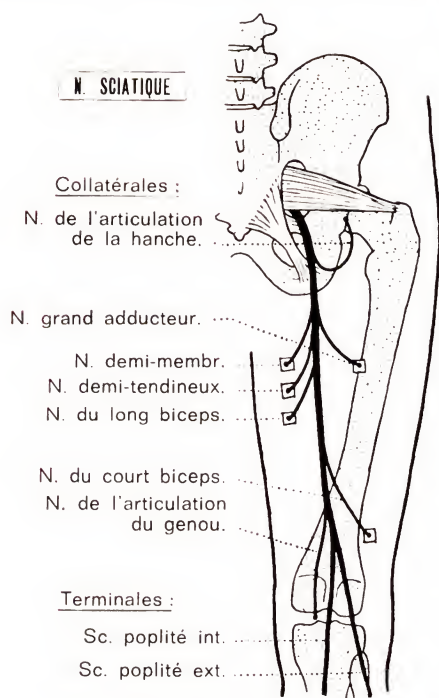

FIG. 226. — La distribution du tronc du sciatique.

## DISTRIBUTION

1<sup>o</sup> Les collatérales.

a) Un nerf va à la face postérieure de l'articulation de la hanche; b) Le nerf du demi-tendineux; il existe souvent un nerf supérieur et un nerf inférieur; c) Le nerf du demi-membraneux est parfois double aussi; d) Le nerf du grand adducteur innerve le faisceau inférieur ou ischio-condylien du muscle; les faisceaux supérieur et moyen sont innervés par le nerf obturateur; e) Le nerf de la longue portion du biceps est long et grêle; f) Le nerf de la courte portion du biceps naît beaucoup plus bas; g) Un rameau pour l'articulation du genou peut naître du précédent; il se rend à la partie externe de l'articulation.

A l'exception des deux dernières, les collatérales du grand sciatique naissent, en général, à la partie supérieure de la cuisse, soit isolément, soit par un ou deux troncs communs.

2<sup>o</sup> Les terminales.

Normalement, le grand nerf sciatique se divise en sciatique poplité externe ou nerf péronier et sciatique poplité interne ou nerf tibial, à l'angle supérieur du losange poplité, à quatre travers de doigt au-dessus de l'interligne articulaire.

Dans un cinquième des cas environ, la terminaison se fait directement du plexus sacré par division précoce dans la cuisse, ou dans le bassin. Cette origine haute est intéressante, car elle permet de reconnaître la constitution radiculaire des branches terminales du sciatique : le sciatique poplité externe naît des branches de division postérieure du tronc lombo-sacré et des deux premiers nerfs



sacrés; le sciatique poplité interne naît des branches antérieures du tronc lombosacré et des trois premiers nerfs sacrés.

Le sciatique poplité externe est donc un nerf dorsal, ce n'est que secondai-  
rement, au cours du développement ontologique, que la torsion du membre  
inférieur lui donne une situation antérieure ventrale pré-axiale. Sa situation  
dorsale dans le plexus sacré explique son atteinte élective lors des paralysies  
d'origine obstétricales; il est dans ce cas comprimé sur le bassin par le passage  
de la tête fœtale.

En cas d'origine haute, les branches terminales du sciatique présentent un  
trajet supplémentaire dans la cuisse; le sciatique poplité externe sort du bassin  
à travers les fibres du pyramidal, le sciatique poplité interne sort par le canal  
sous-pyramidal. Le sciatique poplité interne donne les premières collatérales du  
nerf; le sciatique poplité externe donne le nerf du court biceps et le nerf arti-  
culaire du genou.

Dans les cas de division basse, les deux troncs nerveux qui sont accolés dans  
une même gaine peuvent être facilement dissociés.

### EXPLORATION CLINIQUE

L'atteinte du tronc du sciatique peut avoir :

1° Une origine traumatique : tiraillement du sciatique lors d'un effort violent  
pour sauter ou d'une extension brutale de la cuisse, injection médicamenteuse  
dans la fesse (éther, alcool, mercure), plaie par balle, fracture du bassin,  
luxation de la hanche (tentative pour réduire), fracture du fémur (cal hyper-  
trophique);

2° Une origine obstétricale : compression du plexus sacré de la mère par la  
tête du fœtus ou le forceps; traction de la jambe de l'enfant lors d'une présen-  
tation par le siège;

3° Une origine tumorale : tumeurs du bassin ou du fémur.

#### *1° Le rôle moteur.*

Les collatérales du nerf sciatique commandent aux muscles qui étendent la  
cuisse sur le bassin et fléchissent la jambe sur la cuisse. Elles ont donc un rôle  
antagoniste de celui du nerf crural. Ces collatérales naissent très haut, dans la  
fesse ou à la partie supérieure de la cuisse; elles sont souvent épargnées dans les  
blessures du nerf. Une blessure du tronc du nerf équivaut donc le plus souvent  
à celle de ses branches terminales : l'action des branches collatérales est pré-  
servée, l'extension de la cuisse sur le bassin et la flexion de la jambe sont rare-  
ment impossibles.

*L'exploration de la motricité* permet de reconnaître que :

a) La paralysie des muscles postérieurs de la cuisse se manifeste par l'impos-  
sibilité d'étendre la cuisse sur le bassin. Les nerfs du demi-tendineux et du demi-  
membraneux sont rarement atteints car situés très haut; quand on fait étendre  
la cuisse, la saillie tendineuse du demi-tendineux persiste souvent, tandis qu'au  
contraire celle du biceps innervé par un nerf né plus bas est effacée;

b) La paralysie des muscles postérieurs de la cuisse et celle du triceps sural déterminent une diminution de la force de flexion de la jambe; le couturier maintient une flexion faible. Nous avons dit plus haut qu'en fait, si les collatérales du sciatique sont ménagées, l'extension de la cuisse et la flexion de la

jambe sont conservées;

c) La paralysie des muscles de la jambe, du pied, des orteils est complète; le sujet ne peut ni étendre, ni fléchir, ni mettre en inversion ou en éversion le pied, ni se tenir sur les talons ou sur les orteils. La marche est tout de même possible sans trop de difficultés; à ce point de vue, la paralysie du sciatique est moins gênante que celle du crural, ou même que celle d'une des branches terminales du sciatique. Dans les paralysies anciennes, la jambe est atrophiée, il n'y a pas de mollet (jambe de coq), le pied est plat.

Les réflexes achilléens et plantaires sont abolis.

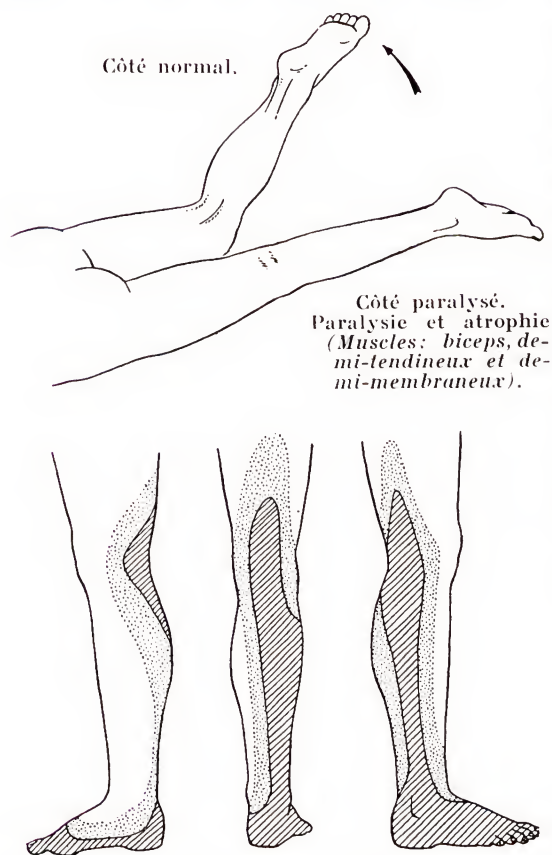

Fig. 227. — L'exploration du tronc du sciatique.

## 2° Le rôle sensitif.

Le territoire sensitif du sciatique s'étend à la face externe de la jambe et à la totalité du pied, excepté la malléole interne et le bord interne du pied qui sont innervés par le nerf saphène interne. Lors de l'atteinte du nerf, il y a anesthésie sur un territoire beaucoup plus réduit.

Des douleurs causalgiques existent dans les lésions partielles ou irritatives du nerf et sont surtout marquées dans le territoire du sciatique poplité interne.

La névralgie sciatique, dont les points douloureux sont situés sur le trajet du nerf (points de Valleix), est en général d'origine radiculaire (v. p. 229).

## 3° Le rôle neurovégétatif.

Dans la paralysie du grand nerf sciatique, l'œdème du pied et de la jambe est fréquent et masque l'atrophie musculaire. La peau est sèche, décolorée, une hyperkératose plantaire est fréquente, les ongles sont déformés. Le pied est plus

chaud que l'autre et ne sue que sur son bord interne. Une écorchure de la plante du pied peut devenir une ulcération qui cicatrise mal (mal perforant plantaire).

#### ABORD CHIRURGICAL

La ligne de découverte du nerf sciatique va du milieu de la dépression interischio-trochantérienne à la ligne intercondylienne : 1° A la racine de la cuisse : Une incision de 10 cm débutant au pli fessier coupe la peau et l'aponévrose; le

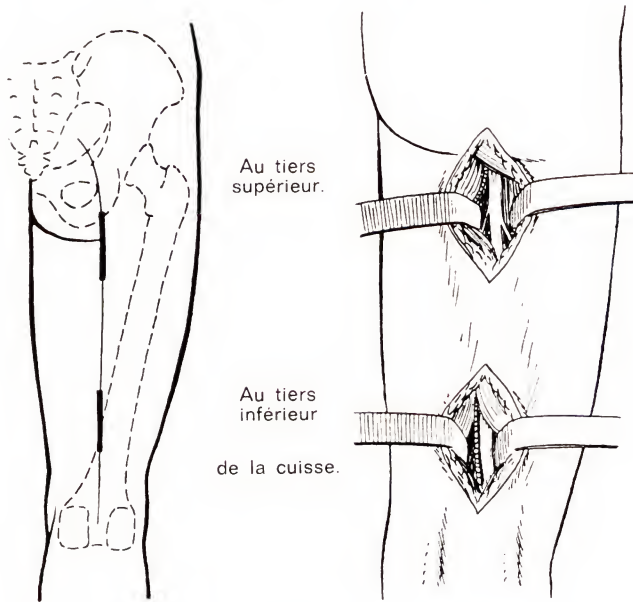

FIG. 228. — Abord chirurgical du tronc du sciatique.

biceps qui sert de muscle repère est récliné en dedans, le bord inférieur du grand fessier est récliné en haut et en dehors. Le nerf est aisément trouvé; 2° Au tiers moyen de la cuisse, l'incision de la peau et de l'aponévrose suit la même ligne; on passe entre le biceps écarté en dehors, le demi-tendineux et le demi-membraneux écartés en dedans; 3° Au tiers inférieur de la cuisse par la même voie, on découvre le nerf au niveau de sa division.



## LE NERF SCIATIQUE POPLITÉ EXTERNE (OU NERF PÉRONIER)

Branche de bifurcation externe du nerf grand sciatique, le sciatique poplité externe est destiné aux muscles de l'extension du pied et des orteils et aux téguments de la région antéro-externe de la jambe et de la face dorsale du pied.

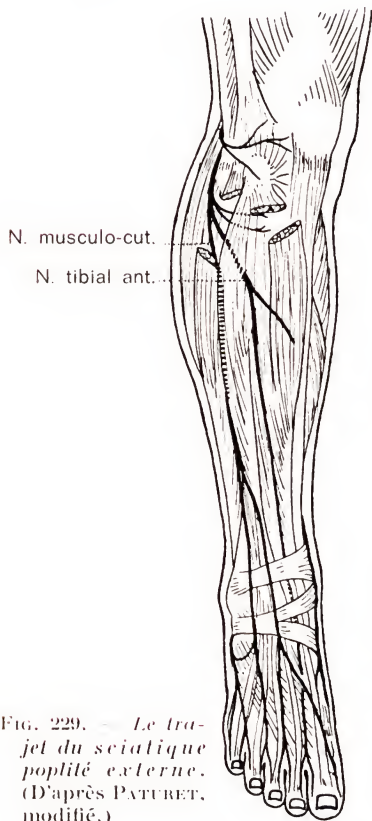

FIG. 229. — *Le trajet du sciatique poplité externe.* (D'après PATURET, modifié.)

### DESCRIPTION

Quel que soit son point d'origine, ce n'est qu'au niveau de l'angle supérieur du losange poplité que le sciatique poplité externe a une complète autonomie. Il descend oblique en bas et en dehors, en suivant le bord interne du tendon du biceps. Il atteint le col du péroné, le contourne et se divise dans le muscle long péronier latéral en ses deux branches terminales.

### RAPPORTS

**Dans le creux poplité.** — Le nerf descend oblique en bas et en dehors, dans l'angle que forme l'écartement du biceps en dehors, du demi-membraneux et du demi-tendineux en dedans. Il répond en surface à l'aponévrose poplitée, au-dessous de laquelle cheminent les filets du nerf petit sciatique, en profondeur au jumeau externe dont l'insertion coiffe la coque condylienne et à la face postérieure de la tête du péroné. A mesure qu'il descend, il s'éloigne du paquet vasculo-nerveux constitué de dehors en dedans par le nerf sciatique poplité interne qui descend suivant l'axe du losange poplité, la veine poplitée et l'artère poplitée; une branche de l'artère articulaire supéro-externe se porte en dehors pour contourner l'extrémité inférieure du fémur et croiser la face profonde du nerf.

Au niveau de la tête du péroné, le nerf traverse la cloison intermusculaire externe, et passe, de la loge postérieure de la jambe, dans la loge externe.

**Dans la loge externe.** — Le nerf est situé dans un tunnel ostéomusculaire. Il repose directement sur la face externe du col du péroné. C'est le point péronier de la névralgie sciatique, et la région où un cal de fracture du péroné peut emprisonner le nerf.

Le long péronier latéral recouvre le nerf; il présente une insertion supérieure épiphysaire et une inférieure diaphysaire avec deux chefs antérieur et postérieur; ainsi le corps charnu du muscle délimite un tunnel ostéomusculaire en forme de T; la branche transversale du tunnel est située entre le champ d'insertion épiphysaire et le champ diaphysaire; elle fait communiquer la loge postérieure et la loge antérieure de la jambe; la branche verticale du tunnel est située entre les deux portions du champ d'insertion diaphysaire.

Le nerf pénètre dans la loge externe de la jambe par l'orifice postérieur de la branche transversale du canal; il chemine entre le chef épiphysaire et le chef diaphysaire postérieur du muscle long péronier latéral; il est directement appliqué sur le col du péroné. Il se bifurque en deux terminales: le nerf tibial antérieur suit la branche horizontale du tunnel ostéomusculaire et passe dans la loge antérieure de la jambe; le nerf musculo-cutané reste dans la loge externe de la jambe et descend dans la branche verticale du tunnel entre les deux chefs diaphysaires du long péronier latéral.

Des artères sont en rapport avec la terminaison du sciatique poplité externe; elles proviennent de la loge antérieure de la jambe; pour pénétrer dans la loge externe, elles traversent la cloison intermusculaire antérieure; c'est ainsi que l'artère des péroniers, satellite du nerf musculo-cutané, s'épuise dans les muscles de la loge externe.

## DISTRIBUTION

### *1° Les collatérales.*

1° Un nerf articulaire du genou né à la partie supérieure du losange poplité plonge dans la profondeur, atteint l'artère articulaire supéro-externe et l'accompagne; au niveau de l'interligne, il donne un filet pour la partie antéro-externe de l'articulation du genou, un pour la partie postéro-externe, un pour l'articulation péronéo-tibiale supérieure.

2° Le nerf saphène péronier né à la partie supérieure du creux poplité descend d'abord sous l'aponévrose, la traverse à la partie moyenne du mollet et chemine en dehors de la veine saphène externe (tandis que le nerf saphène externe ou tibial descend en dedans). Il se termine soit en se fusionnant avec le nerf saphène tibial au niveau de la malléole, soit en se divisant en un rameau calcanéen externe pour la peau talonnière postérieure et un rameau malléolaire qui va devant la malléole externe s'anastomoser au musculo-cutané.

3° La branche cutanée péronière naît un peu au-dessous de la précédente et perfore rapidement l'aponévrose. Elle se divise en rameaux supérieurs et rameaux inférieurs: les rameaux supérieurs décrivent des anses à concavité supérieure destinées à la peau externe du genou et remontent s'anastomoser avec le fémoro-cutané; les rameaux inférieurs descendent vers la région antéro-externe de la jambe et peuvent atteindre la malléole externe où ils s'anastomosent avec le saphène externe et le saphène péronier.

4° Le nerf supérieur du jambier antérieur chemine dans la branche horizontale du tunnel ostéomusculaire entre l'insertion épiphysaire et l'insertion diaphysaire du muscle long péronier latéral; il perfore la cloison qui sépare la loge externe de la loge antérieure et se termine dans la loge antérieure par deux filets

qui passent en avant de l'artère tibiale antérieure et se ramifient dans le muscle jambier antérieur; il donne aussi des filets au ligament interosseux et à l'articulation tibio-péronière supérieure.

## 2° Les terminales.

**Le nerf tibial antérieur.** — Le nerf tibial antérieur est surtout moteur; il se distribue aux muscles de la loge antérieure de la jambe.

**Rapports.** — DANS LA LOGE EXTERNE, il continue la direction du sciatique poplité externe dans la branche horizontale du tunnel ostéomusculaire en T, accompagné par l'artère péronière; il perfore la cloison intermusculaire antérieure et pénètre dans la loge antérieure.

DANS LA LOGE ANTÉRIEURE, le nerf continue son trajet oblique jusqu'au moment où il rencontre les vaisseaux tibiaux antérieurs auxquels il s'accôle; il descend alors vertical dans le fond d'un interstice musculaire limité : *en arrière* par le ligament interosseux, *en dedans* par le jambier antérieur, *en dehors* par l'extenseur commun des orteils.

A la partie inférieure de la jambe, ces muscles deviennent tendineux et un nouveau muscle, l'extenseur propre du gros orteil, apparaît entre le jambier antérieur et l'extenseur commun; le nerf répond *en dedans* au tendon du jambier antérieur, *en dehors* à l'extenseur propre du gros orteil et au tendon de l'extenseur commun, *en arrière* il repose sur la face externe du tibia, *en avant* il tend à devenir superficiel et se rapproche de l'aponévrose.

Avec les vaisseaux tibiaux antérieurs (une artère et deux veines), les rapports sont les suivants : *en haut* il est en dehors, à la *partie moyenne* il croise à angle très aigu leur face antérieure, *en bas* il est en dedans.

AU NIVEAU DU COU-DE-PIED, le nerf tibial antérieur est devant la capsule de l'articulation tibio-tarsienne, il s'insinue sous les branches supérieure et inférieure du ligament annulaire avec les tendons : *en avant* le tendon de l'extenseur propre du gros orteil glisse dans sa séreuse, *en dedans* le tendon du jambier antérieur, *en dehors* le tendon de l'extenseur commun. Les vaisseaux tibiaux antérieurs sont en dehors.

A LA FACE DORSALE DU PIED, le nerf apparaît entre le bord interne du pédieux et le tendon de l'extenseur propre du gros orteil, sur le côté interne de l'artère pédieuse. Il se divise immédiatement en deux branches terminales : l'une externe, l'autre interne; toutes deux sont recouvertes par deux aponévroses : les aponévroses dorsales superficielle et profonde du pied.

**Distribution.** — LES COLLATÉRALES. — 1° Les nerfs moyen et inférieur du jambier antérieur; 2° Le nerf de l'extenseur commun des orteils; 3° Le nerf de l'extenseur propre du gros orteil; 4° Les rameaux articulaires pour la face antérieure de l'articulation tibio-tarsienne; 5° Des filets vasculaires pour l'artère tibiale antérieure; plusieurs nerfs sont étagés de haut en bas (voir plus loin p. 379).

LES TERMINALES. — 1° Une branche externe née un peu au-dessous du ligament annulaire antérieur du tarse, se porte en dehors et passe sous l'artère



pédieuse et le pédieux puis va s'accoler à l'artère dorsale du tarse. Elle donne trois collatérales qui descendent sur les deuxième, troisième et quatrième espaces intermétatarsiens, vont aux articulations intertarsiennes et tarso-métatarsiennes, et se terminent dans le pédieux. 2° Une branche interne, d'abord satellite de l'artère pédieuse située en dehors, descend entre les tendons extenseurs des premier et deuxième orteils; recouverte par le premier faisceau du muscle pédieux, elle devient ensuite satellite de l'artère interosseuse du premier espace et se termine à l'extrémité antérieure de cet espace en se divisant en deux rameaux qui s'anastomosent avec les nerfs collatéraux du premier espace.

FIG. 230.  
La distribution  
du sciatique poplité  
externe.



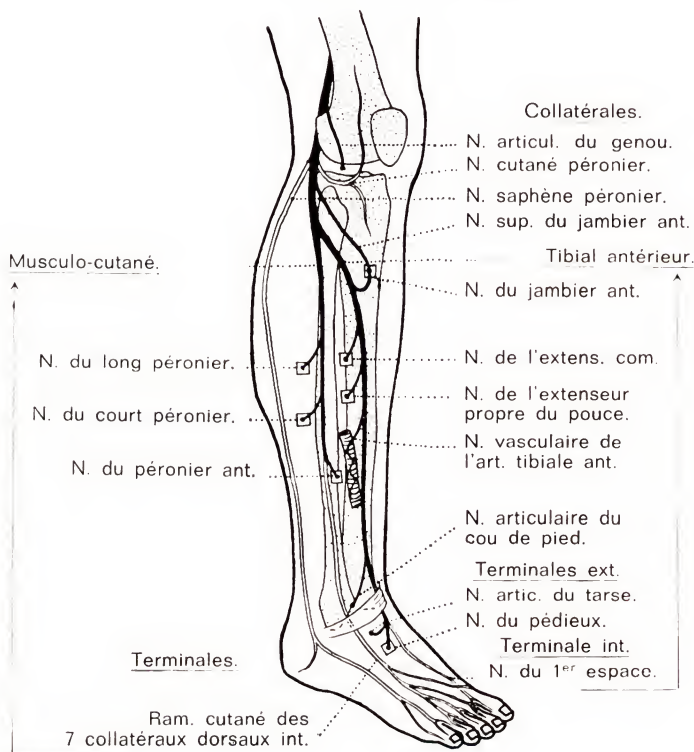

**Le nerf musculo-cutané.** — Ce nerf est destiné aux muscles péroniers et à l'innervation sensitive de la région dorsale du pied et des orteils. Il naît au niveau du col du péroné et descend ensuite verticalement dans la loge externe où il présente trois portions.

**Rapports.** — LA PORTION INTRAMUSCULAIRE. — Le nerf est situé dans le tunnel ostéomusculaire formé en dedans par le péroné, en arrière et en avant par les insertions du long péronier latéral sur la diaphyse de cet os. Dans ce trajet, il est accompagné par l'artère des péroniers.

LA PORTION SOUS-APONÉVROTIQUE. — Le nerf sort du tunnel ostéomusculaire, continue son chemin entre l'aponévrose et le court péronier, puis dans l'épaisseur de la cloison qui sépare les loges externe et antérieure.

LA PORTION CUTANÉE. — Le nerf émerge sur le bord antéro-externe de l'extenseur commun des orteils, et devient superficiel en perforant l'aponévrose vers le tiers inférieur de la jambe. Il se divise en deux terminales.

**Distribution.** — LES COLLATÉRALES. — 1° Les nerfs du long péronier sont au nombre de trois : un supérieur destiné au chef épiphysaire, un moyen fournit aux chefs diaphysaires, un inférieur provient du nerf du court péronier; 2° Le nerf du court péronier donne des filets étagés à la face externe du muscle; 3° Le nerf du péronier antérieur; 4° Des filets cutanés viennent du nerf quand il a perforé l'aponévrose.

LES TERMINALES. — 1° La branche interne ou nerf cutané dorsal interne du pied se dirige vers le bord interne du pied, surcroise le ligament annulaire, se termine par trois rameaux : le nerf collatéral interne du premier orteil, le tronc commun des collatéraux dorsaux du premier espace, le tronc commun des collatéraux dorsaux du deuxième espace; 2° La branche externe ou nerf cutané dorsal moyen du pied descend en avant de la malléole externe, s'anastomose avec le saphène externe, donne les deux collatéraux du troisième espace.

En somme, le musculo-cutané donne les sept collatéraux internes des orteils tandis que les trois externes sont fournis par le saphène externe. Des variations sont possibles : le collatéral interne du premier peut être fourni par le saphène interne, le collatéral du troisième espace peut être fourni par le saphène externe.

### 3° Les anastomoses.

1° Des branches entre elles : saphène péronier et musculo-cutané; 2° Avec les nerfs voisins : fémoro-cutané et nerf cutané péronier; saphène externe et nerf cutané péronier et saphène péronier; saphène interne et nerf cutané dorsal interne.

### VASCULARISATION

Une artériole née de l'artère saphène externe (elle-même branche de l'artère jumelle) accompagne le nerf dans son trajet. Cette disposition, vestige d'une disposition embryonnaire n'est pas la règle; le plus souvent le nerf emprunte son irrigation en cours de route. La récurrente péronière qui contourne avec lui la tête du péroné dans le long péronier latéral lui donne une branche; plus loin, l'artère tibiale antérieure lui en fournit une autre.

### EXPLORATION CLINIQUE

Le nerf sciatique poplité externe est beaucoup plus exposé aux traumatismes que le sciatique poplité interne. Il peut être lésé par une plaie ou par un traumatisme direct portant sur la région du col du péroné (coup de pied, football), ou

par une fracture du col du péroné. Il peut être comprimé par une tumeur du creux poplité ou par une tumeur de l'extrémité supérieure du péroné, ou par un plâtre serré. Il peut être atteint par une névrite toxi-infectieuse (c'est une localisation élective). Il peut, enfin, être le siège d'une paralysie de posture consécutive à une attitude anormale ou anormalement prolongée prise par le membre inférieur (jambes croisées, accroupissement et agenouillement prolongés) dont le mécanisme est soit une elongation, soit une compression, soit une ischémie des vaisseaux nourriciers du nerf.

### *1° Le rôle moteur.*

Le sciatique poplité externe commande aux muscles qui redressent le pied pendant la marche : il est en somme au membre inférieur l'homologue du nerf radial. De lui dépendent en effet :

1° *L'extension du pied* (flexion dorsale) assurée par les muscles jambier antérieur, extenseurs des orteils et péronier antérieur. Cette extension se fait en rectitude grâce à la neutralisation de l'action adductrice et rotatoire interne du jambier antérieur par l'action abductrice et rotatoire externe des péroniers latéraux et du péronier antérieur. La main peut sentir la saillie des tendons de ces divers muscles sur le dos du pied.

2° *L'extension des orteils* est assurée par l'extenseur commun des orteils, l'extenseur propre du gros orteil et le pédieux. La masse charnue du pédieux est sentie sur la face dorsale du pied.

3° *L'abduction et la rotation externe du pied* dépend des péroniers latéraux ; le bord externe du pied se porte en dehors et en haut et on sent, derrière la malléole externe, la corde des tendons de ces muscles.

4° *La flexion plantaire du pied* à laquelle participe le long péronier latéral.

*L'attitude du pied* est caractéristique lorsqu'il y a paralysie du nerf. Il est plat par disparition de la voûte plantaire, due à la paralysie du long péronier latéral. Il est en équinisme par paralysie des muscles extenseurs et en rotation interne par paralysie des muscles péroniers. Dans les cas anciens, le pied est fixé en varus équin du fait de la contraction des muscles antagonistes de la loge postérieure de la jambe.

*L'exploration de la motricité* permet de reconnaître la paralysie des muscles extenseurs et abducteurs du pied :

1° L'impossibilité d'étendre le pied et les orteils se manifeste par la chute du pied. Debout le sujet ne peut relever la pointe du pied et se tenir sur les talons. Il ne peut pas courir. Sa démarche est particulière : le pied ne quitte pas complètement le sol, le talon est relevé mais la pointe tombe et traîne toujours à terre, le sujet doit élever le genou pour l'éviter ; quand le pied retombe, il claque sur le sol ; on dit que le malade *steppe*, car sa marche ressemble à celle du trot des chevaux dits « *steppers* ». Il marche en somme plus difficilement qu'avec une paralysie totale du sciatique. Assis, enfin, le malade ne peut pas battre la mesure avec le pied (signe de Pitres).

2° L'impossibilité de porter le pied en dehors et de relever son bord externe



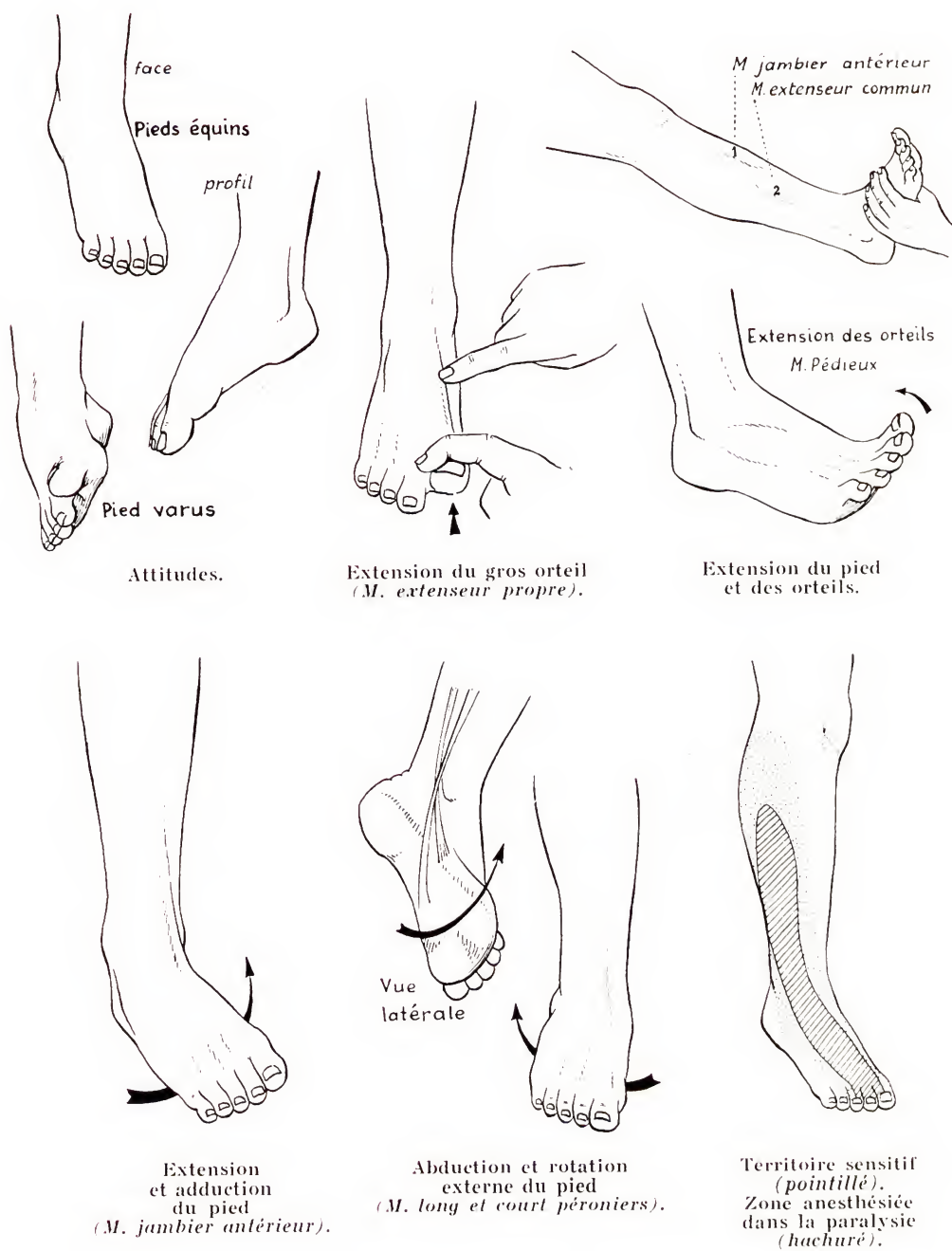

FIG. 231. — Exploration du sciatique poplitée externe.

est facile à mettre en évidence. Le pied reposant sur son bord interne on ne sent pas la force de contraction du muscle péronier ni la corde du tendon derrière la malléole externe.

**L'atteinte du tibial antérieur seul.** — Il y a perte de l'extension dorsale du pied et des orteils, chute de l'avant-pied, marche en steppant, impossibilité de marche sur les talons. Il y a diminution de force de la rotation interne du pied (jambier antérieur) et, au contraire, conservation de l'abduction du pied (péroniers). Le pied tend à se mettre en rotation externe et, à la longue, il se développe un pied bot valgus.

**L'atteinte du musculo-cutané seul.** — Il y a perte de la rotation externe et de l'abduction du pied. L'extension du pied est possible, mais dans ce mouvement le pied se met en rotation interne (jambier antérieur). La marche se fait sur le bord externe du pied. Il y a affaissement de l'arc plantaire. Dans les cas anciens, il y a pied bot varus plat.

### 2° *Le rôle sensitif.*

Au point de vue sensitif, le nerf innerve une bande cutanée s'étendant sur la face antéro-externe de la jambe jusqu'au genou et sur le dos du pied, sauf sur le bord externe du pied, le cinquième orteil et la moitié externe du quatrième orteil. Lors des paralysies du nerf, la perte de la sensibilité est réduite au dos du pied. Les douleurs sont rares et en tout cas légères.

Si le tibial antérieur est seul atteint, l'anesthésie est réduite au premier espace interdigital. Si le musculo-cutané est seul atteint, la perte de sensibilité est située sur les faces externe et postérieure de la moitié inférieure de la jambe, sur la malléole externe et sur le milieu du dos du pied.

### 3° *Le rôle neurovégétatif.*

Les troubles trophiques et vasomoteurs sont peu marqués, à l'inverse de ce qui se passe pour les paralysies du sciatique poplité interne (v. p. 372).

## ABORD CHIRURGICAL

Le sciatique poplité externe est découvert : 1° *Dans le creux poplité* par une incision qui suit le bord interne du biceps. L'aponévrose est incisée et au-dessous du muscle le nerf est aisément isolé. 2° *Au niveau du col du péroné*, l'incision prolonge la précédente. On sent le nerf rouler sur le plan osseux, l'aponévrose est sectionnée prudemment; le nerf est cherché d'abord en haut de l'incision, en dedans du tendon du biceps; il est ensuite suivi vers le bas.

Le **nerf tibial antérieur** est recherché sur une ligne d'incision allant de la dépression antépéronière au milieu de la ligne bimalléolaire en suivant le bord externe du muscle jambier antérieur : 1° Au tiers supérieur de la jambe, l'incision débute à trois travers de doigt au-dessous de la pointe de la rotule. A

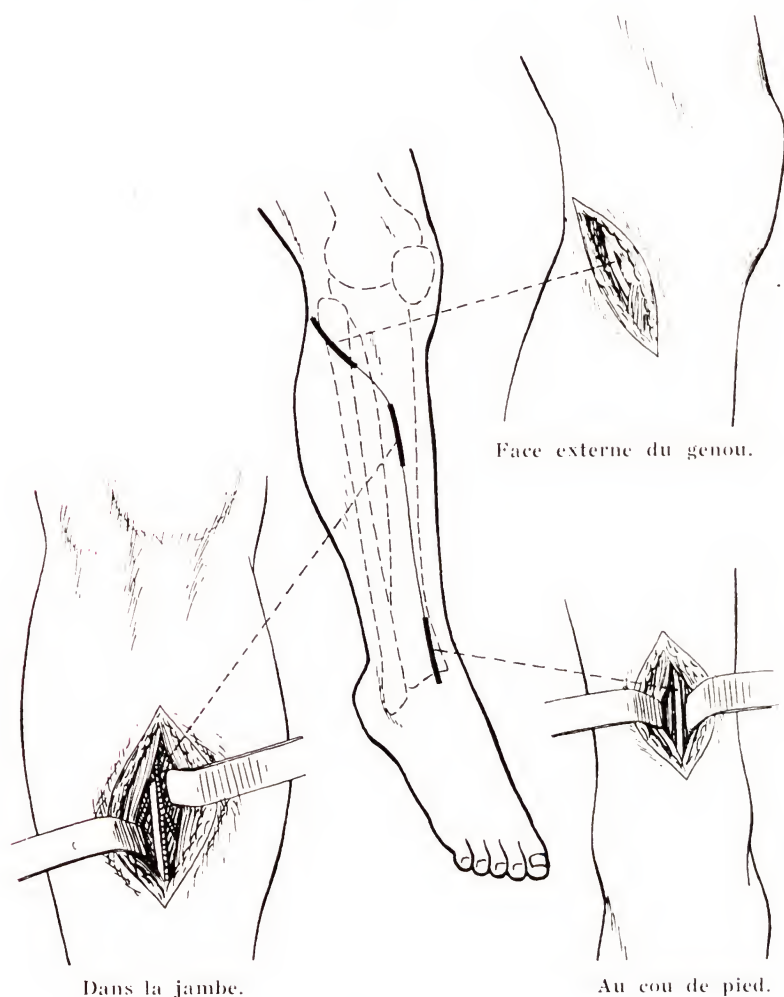

FIG. 232. — Abord chirurgical du sciatique poplitée externe.

l'angle inférieur, on cherche l'interstice jambier antérieur et extenseur commun des orteils. Après avoir écarté les muscles, on trouve le nerf devant l'artère; 2° Au tiers inférieur de la jambe, l'incision est faite à deux travers de doigt au-dessus de l'articulation tibio-tarsienne; juste en dedans du tendon du jambier antérieur, qui est plus interne, on trouve le paquet vasculo-nerveux tibial antérieur.



## LE SCIATIQUE POPLITÉ INTERNE (OU NERF TIBIAL)

Le nerf est la branche de bifurcation interne du nerf grand sciatique. Il se distribue aux muscles de la flexion du pied et des orteils, aux téguments de la face dorsale de la jambe et de la plante du pied.

### GÉNÉRALITÉS

Il est constitué par des fibres issues des cinq nerfs d'origine du plexus sacré ( $L_4$ ,  $L_5$ ,  $S_1$ ,  $S_2$ ,  $S_3$ ). Il prend naissance à la partie supérieure du creux poplité et se termine au niveau de l'anneau du soléaire où il prend le nom de nerf tibial postérieur.

### RAPPORTS

**Dans l'aire du losange poplité.** — Le nerf parcourt la grande diagonale du losange poplité, de l'angle supérieur où il apparaît entre le biceps en dehors, le demi-tendineux et le demi-membraneux en dedans, à l'angle inférieur où il est entre les deux jumeaux. Il est recouvert par l'aponévrose superficielle et l'aponévrose profonde du creux poplité. Il est médian : *en dehors* est le sciatique poplité externe; *en dedans* et plus profonds sont les vaisseaux poplités : on trouve disposés en marche d'escalier d'arrière en avant et de dehors en dedans, le sciatique poplité interne, la veine poplitée et l'artère poplitée. La veine saphène interne forme sa crosse en dedans du nerf et s'abouche dans la veine poplitée. De l'artère poplitée partent les artères articulaires. Plus profondément sont les ganglions poplités et le plan fibreux postérieur de l'articulation du genou.

**Au niveau de l'anneau du soléaire.** — Il est situé entre le triceps sural constitué par les jumeaux, le plantaire grêle, l'arcade du soléaire qui le recouvre, et le plan fibreux postérieur du genou, le muscle poplité sur lequel il repose. Il est plus profond que dans le creux poplité mais reste le plus superficiel des éléments du pédicule : sous lui se trouvent le confluent veineux qui unit les veines tibio-péronière et tibiale antérieure et la division de l'artère poplitée en artère tibiale antérieure et tronc tibio-péronier.

### DISTRIBUTION

#### 1° Les collatérales.

Les collatérales sont nombreuses :

1° Les *rameaux musculaires* se rendent à la couche superficielle des muscles de la face postérieure de la jambe qui forment le triceps sural et se réunissent sur le tendon d'Achille. Les jumeaux interne et externe sont innervés par trois

ou quatre rameaux qui atteignent le bord interne et la face antérieure des muscles avec les artères jumelles. Le plantaire grêle a son nerf. Le soléaire reçoit un nerf souvent double. Le poplité est innervé par un nerf qui va aussi à l'articulation tibio-péronière supérieure, à l'artère poplitée et se termine dans la membrane interosseuse.

2° *Les nerfs articulaires* du genou sont très grêles, et très variable en nombre. Ils se détachent à des niveaux variables. Ils atteignent le plan postérieur de l'articulation du genou en s'accolant aux artères articulaires.

3° *Les nerfs vasculaires* sont nombreux. Issus directement du nerf ou des nerfs articulaires, ils constituent sur la partie supérieure de l'artère poplitée un véritable plexus périartériel poplité (G. Lazorthes).

4° *Le nerf saphène externe* ou saphène tibial, d'abord sous-aponévrotique, chemine ensuite dans un canal aponévrotique spécial de la jambe; il atteint ainsi le bord postérieur de la malléole externe et se termine sur le bord externe du pied. Il abandonne des branches sensitives : jambières, calcanéennes, malléolaires externes et des filets à l'articulation tibio-tarsienne. Il se termine par un rameau externe qui va sur le bord externe du petit orteil constituer le collatéral dorsal externe, et un interne qui, au niveau du quatrième espace, donne les collatéraux dorsal externe du quatrième orteil et dorsal interne du cinquième orteil.

## 2° La terminale.

**Le nerf tibial postérieur.** — Ce nerf continue le sciatique poplité interne au-dessous de l'anneau du soléaire. Il chemine entre les deux plans musculaires de la jambe. Il se termine au cou-de-pied dans le canal tarsien, en donnant les nerfs plantaires externe et interne.

**Rapports.** — a) DANS LES DEUX TIERS SUPÉRIEURS DE LA JAMBE, le nerf est profond. Il est plaqué par une aponévrose profonde sur les muscles profonds qui sont le jambier postérieur, le fléchisseur commun profond des orteils et le fléchisseur propre du gros orteil. Il est recouvert par les muscles qui constituent le triceps sural. Il est accompagné par des vaisseaux : *en haut*, le tronc tibio-péronier et ses veines sont en avant; *plus bas*, l'artère tibiale postérieure et ses veines sont en dedans, l'artère péronière et ses veines sont en dehors.

b) VERS LE TIERS INFÉRIEUR de la jambe, le nerf s'engage dans un canal ostéofibreux rigide, le canal tarsien divisé en deux étapes : un supérieur, la gouttière rétro-malléolaire interne, l'autre inférieur, le canal calcanéen. Le nerf est moins profond; il est sous deux aponévroses, une profonde et une superficielle, tendues de la malléole au tendon d'Achille. Les tendons du jambier postérieur et du fléchisseur commun sont situés en dedans, celui du fléchisseur propre du gros orteil est en dehors, le tendon d'Achille est en arrière; l'artère et la veine tibiales postérieures sont en avant et en dedans du nerf. Dans le canal calcanéen, le nerf se divise.

**Distribution.** — 1° LES COLLATÉRALES. — a) Des rameaux musculaires innervent le poplité, le jambier postérieur, le fléchisseur commun des orteils, le fléchisseur propre du gros orteil, le soléaire. Poplité et soléaire ont déjà reçu un

nerf du sciatique poplité interne; les autres muscles qui constituent le plan musculaire profond reçoivent chacun du nerf tibial postérieur deux ou trois nerfs; *b)* Des nerfs vasculaires vont à l'artère tibiale postérieure; *c)* Un nerf artriculaire va à l'articulation du cou-de-pied; *d)* Des branches sensitives : un nerf calcanéen

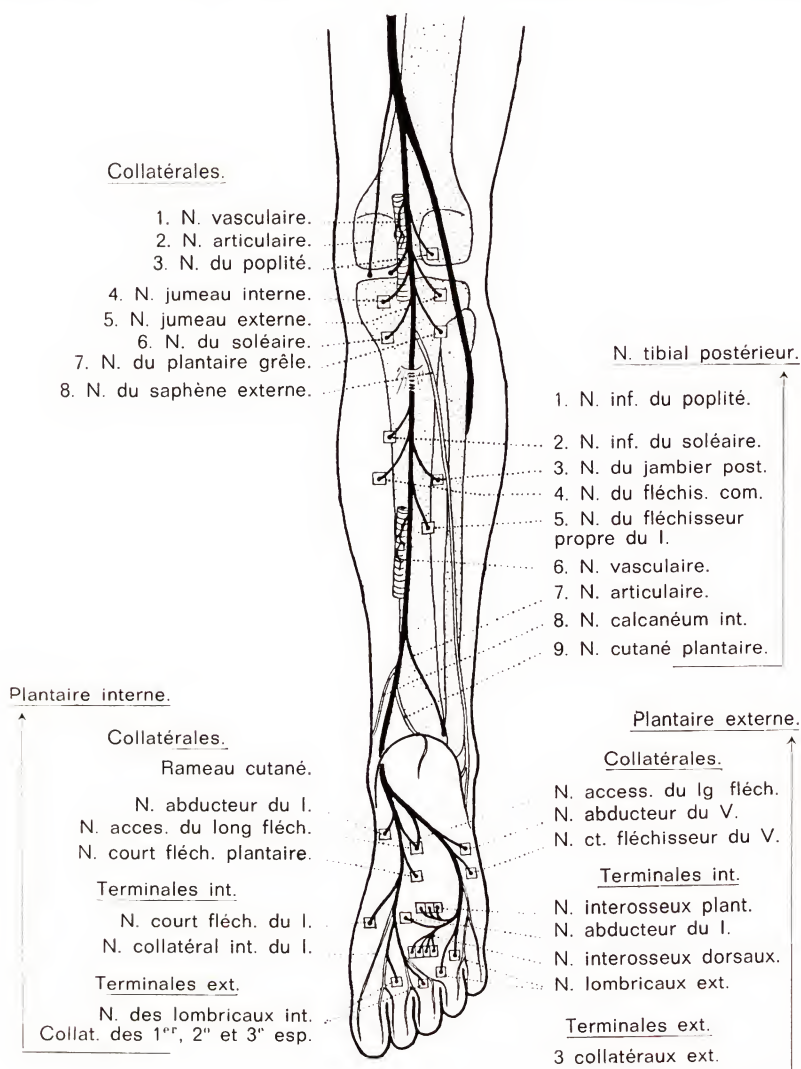

FIG. 233. — La distribution du sciatique poplité interne.

interne innerve les téguments de la face interne du talon, un nerf cutané plantaire ou calcanéen médian innerve ceux de la plante du pied; ce dernier nerf est l'homologue du palmaire cutané du médian.

## 2° LES TERMINALES. — LE NERF PLANTAIRE INTERNE (comparable au médian).

— Le nerf est tout d'abord dans le canal calcanéen sous la malléole interne et derrière les tendons du jambier antérieur et du fléchisseur commun; il passe en



avant de l'artère tibiale postérieure. Il s'insinue entre le calcanéum et l'adducteur du gros orteil et arrive à la plante du pied où il est en dehors de l'artère plantaire interne.

*Collatérales.* — 1° Des rameaux cutanés vont à la partie inférieure du talon rejoindre ceux donnés par le tibial postérieur; 2° Des branches musculaires sont destinées à l'adducteur du gros orteil, au court fléchisseur plantaire des orteils, à l'accessoire du long fléchisseur commun des orteils; 3° Des rameaux articulaires vont aux articulations du tarse.

*Terminales.* — Une branche interne accompagne l'artère plantaire interne, donne un rameau au court fléchisseur du gros orteil et se termine en formant le collatéral interne du gros orteil; 2° Une branche externe donne les nerfs digitaux plantaires des trois premiers espaces interdigitaux d'où naissent les collatéraux correspondants; des deux premiers viennent les nerfs des premier et deuxième lombriques.

LE NERF PLANTAIRE EXTERNE (comparable au cubital). — Il reste en arrière de l'artère tibiale postérieure, se dirige ensuite en dehors avec l'artère plantaire externe vers le cinquième métatarsien.

*Collatérales.* — Les nerfs de l'accessoire du long fléchisseur commun (partie externe) de l'abducteur et du court fléchisseur du petit orteil.

*Terminales.* — 1° Une branche superficielle sensitive donne le nerf du quatrième espace et les collatéraux correspondants et le collatéral externe du cinquième orteil; 2° Une branche profonde se porte obliquement en dedans, en faisant une courbe à concavité postérieure, elle donne des rameaux aux articulations tarsiennes et tarso-métatarsiennes, et les nerfs des troisième et quatrième lombriques, de l'abducteur du gros orteil et des muscles interosseux plantaires et dorsaux.

#### EXPLORATION CLINIQUE

L'atteinte du sciatique poplité interne peut survenir lors des plaies par balle du creux poplité, des fractures de jambe ou des névrites. Elle est moins fréquente que celle du sciatique poplité externe, en raison de la situation profonde du nerf.

Le nerf tibial postérieur peut être comprimé dans le canal tarsien après un traumatisme par un hématome ou par une fracture; il peut l'être aussi par des troubles statiques du pied (pied plat valgus).

#### 1° Le rôle moteur.

Le sciatique poplité interne innerve les fléchisseurs de la jambe (triceps sural), du pied et des orteils (fléchisseurs communs des orteils et fléchisseur propre du gros orteil), les adducteurs et rotateurs internes du pied (jambier postérieur) et les muscles intrinsèques du pied.

**L'attitude du membre paralysé** est caractéristique : le pied est en extension en raison de la contraction non contrariée des muscles antagonistes, du jambier antérieur en particulier; les orteils peuvent se mettre en griffe par extension

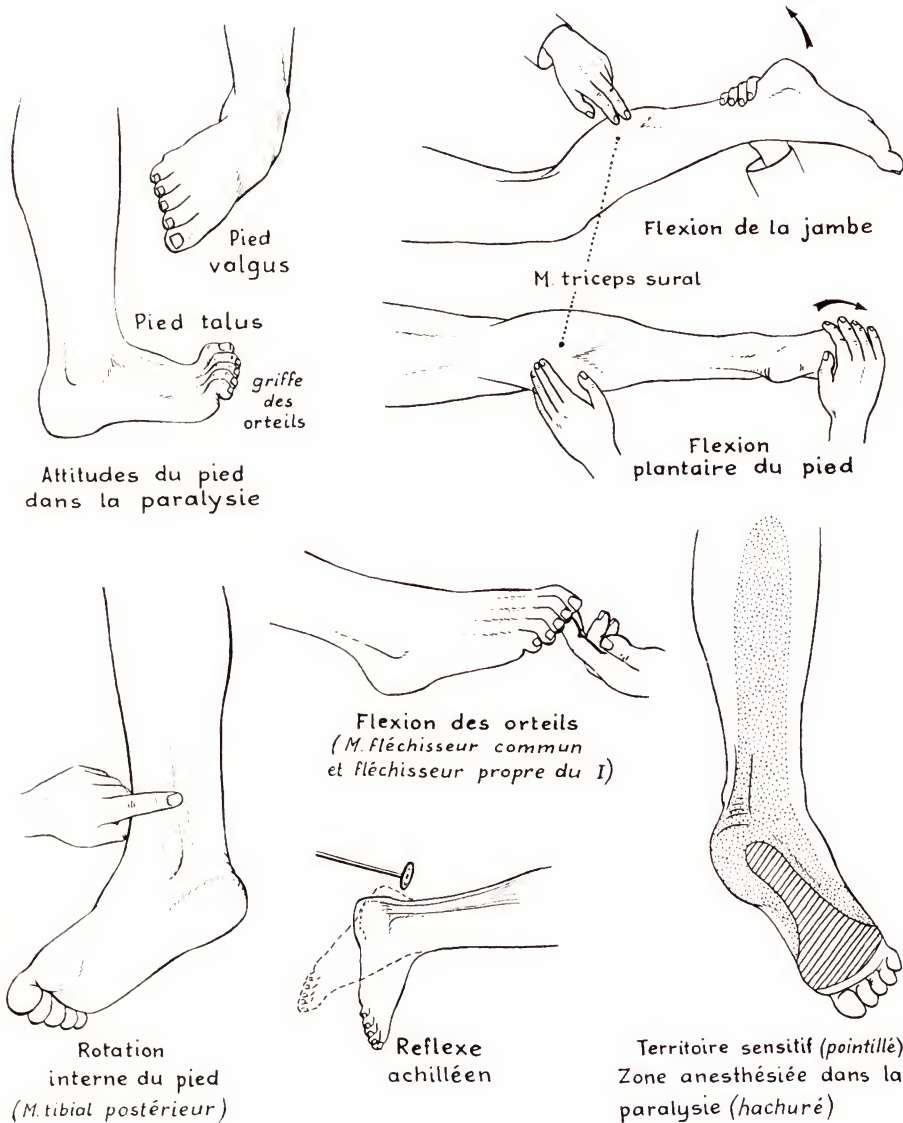

FIG. 234. — Exploration du sciatique poplitée interne.

dorsale des articulations métatarso-phalangiennes (action non contrariée des extenseurs) et flexion plantaire des articulations phalangiennes (tension du fléchisseur des orteils). Dans les cas anciens, le pied prend une attitude vicieuse, il est en talus (appui sur le talon) valgus (rotation externe par action des péroniers) et cavus (la voûte plantaire est creuse en raison de l'atrophie des muscles du pied). La marche se fait sur le bord interne du pied et sur le talon.

*L'exploration de la motricité* permet de constater qu'il existe : 1° Une certaine faiblesse de la flexion de la jambe sur la cuisse; elle reste encore assurée par les muscles pelvi-jambiers, demi-tendineux, demi-membraneux, biceps innervés par le tronc du sciatique; 2° L'impossibilité de fléchir la plante du pied et de se tenir sur la pointe des pieds (le long péronier peut quelquefois déterminer une faible flexion); 3° L'impossibilité de mettre le pied en rotation interne et en adduction (jambier postérieur). L'adduction peut toutefois se faire dans l'extension grâce au jambier antérieur; 4° L'impossibilité de fléchir et d'écartier en éventail les orteils. La marche est difficile, traînante, fatigante, souvent douloureuse.

Le réflexe achilléen est aboli; le réflexe plantaire est affaibli.

LE PLANTAIRE INTERNE, seul atteint, se manifeste par une griffe du deuxième orteil avec l'articulation inter-métatarso-phalangienne étendue et l'articulation interphalangienne fléchie, une perte de l'abduction du deuxième orteil, une perte de la flexion de l'articulation interphalangienne des deuxième et troisième orteils.

LE PLANTAIRE EXTERNE, seul atteint, se manifeste par une griffe des troisième, quatrième, cinquième orteils avec les articulations inter-métatarso-phalangiennes étendues et les articulations interphalangiennes fléchies, une perte des mouvements d'abduction et d'adduction (éventail) par une paralysie des interosseux.

### *2° Le rôle sensitif.*

Le territoire sensitif du nerf correspond à la face postérieure de la jambe du tiers inférieur à la malléole externe (saphène tibial), à toutes les faces du talon, à la face dorsale du cinquième orteil et de la moitié externe du quatrième au bord externe du pied, à toute la face plantaire du pied et des orteils (excepté le bord interne innervé par le saphène interne), à la face dorsale des dernières phalanges des orteils.

Lors de la paralysie du nerf, l'anesthésie n'est pas étendue dans tout ce territoire, elle n'existe que dans la partie centrale de la plante du pied. Lorsqu'il y a atteinte du plantaire interne, les troubles sensitifs sont situés sur le bord interne de la plante du pied et la face plantaire des trois orteils internes.

Une douleur de type causalgique est fréquente dans les lésions incomplètes et irritatives du nerf.

### *3° Le rôle neurovégétatif.*

*Les troubles vasomoteurs et trophiques* compliquent fréquemment l'atteinte du sciatique poplité interne, à la différence de ce qui se passe pour celle du sciatique poplité externe. Le pied est œdématisé, décoloré et froid; l'atrophie musculaire du mollet et du pied est souvent masquée par l'œdème. Des modifications de l'aspect des ongles, une hypertrichose sont fréquentes; il existe parfois aussi une anhydrose. Des ulcères trophiques peuvent apparaître sur les malléoles, le talon et les orteils.



## ABORD CHIRURGICAL

**Au niveau du creux poplité.** — Une incision médiane axiale permet d'accéder au nerf. Sous la peau, on incise l'aponévrose, en évitant la crosse de la saphène externe. On trouve aisément le sciatique poplité interne.



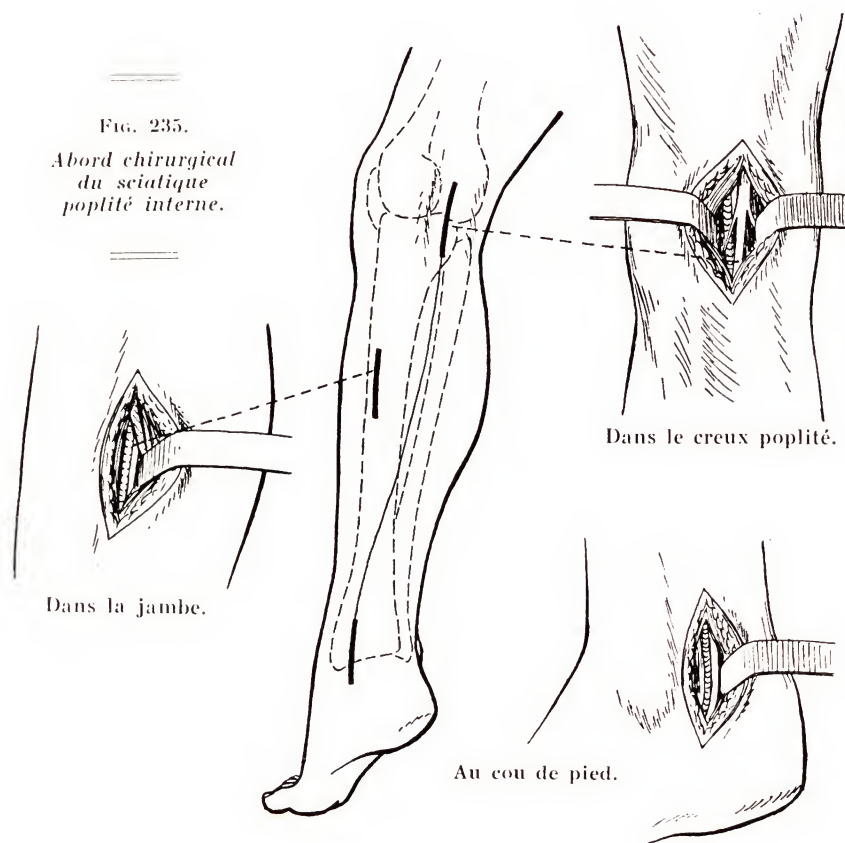

**Au niveau de la jambe.** — L'incision passe à un travers de doigt en arrière du bord postéro-interne du tibia. L'aponévrose incisée, on aperçoit le bord libre du jumeau interne qu'on décolle et refoule en dedans, et ainsi on dégage le soléaire. Ce muscle est incisé en arrière de son bord interne plan par plan et ainsi on arrive dans l'espace décollable situé entre les deux plans musculaires du mollet. On aperçoit le nerf sous l'aponévrose profonde; il est situé dans l'axe de la jambe, l'artère tibiale postérieure est en dedans de lui.

**Au niveau du cou-de-pied.** — L'incision descend verticale entre la malléole interne et le tendon d'Achille. On incise l'aponévrose superficielle, puis très prudemment l'aponévrose profonde. L'artère, plus superficielle, se montre la première; le nerf plus profond et plus externe est découvert ensuite.

## VUE GÉNÉRALE DE L'INNERVATION DU MEMBRE INFÉRIEUR

L'innervation du membre inférieur est fournie par les deux terminales du plexus lombaire et par les collatérales et les terminales du plexus sacré.

### *1° Les nerfs moteurs.*

Les terminales du plexus lombaire : le crural et l'obturateur innervent les muscles de la face antérieure et de la face interne de la cuisse; les collatérales du plexus sacré innervent les muscles de la ceinture pelvienne; la terminale du plexus sacré, le tronc du sciatique innervent les muscles de la face postérieure de la cuisse; le sciatique poplité externe va aux muscles de la face antérieure de la jambe et du pied; le sciatique poplité interne va à ceux de la face postérieure de la jambe et du pied.

Les tableaux VIII et IX indiquent l'origine médullaire des nerfs et leurs fonctions.

### *2° Les nerfs sensitifs.*

**La fesse.** — En haut et en dedans, elle est innervée par les branches postérieures des nerfs lombaires et des nerfs sacrés; en bas, par les rameaux cutanés fessiers à trajet récurrent du petit sciatique; en dehors, par les rameaux perforants (ou branches cutanées fessières) du douzième nerf intercostal et du grand abdomino-génital et par la branche fessière du fémoro-cutané.

**La cuisse.** — *a)* La face antérieure de la cuisse est innervée par des branches du plexus lombaire : au niveau du triangle de Scarpa ce sont : de dedans en dehors, les branches génitales des abdomino-génitaux, la branche crurale du génito-crural et le fémoro-cutané. Dans le reste de son étendue, de dedans en dehors, le musculo-cutané interne, le musculo-cutané externe et le fémoro-cutané; *b)* La face externe est innervée par le fémoro-cutané; *c)* La face interne est innervée par la branche superficielle ou antérieure du nerf obturateur et par le musculo-cutané interne, par l'accessoire du saphène interne un peu au-dessus du genou; *d)* La face postérieure, y compris la région poplitée, est innervée par le petit sciatique.

**La jambe.** — A la jambe, deux nerfs, l'un interne, l'autre externe, se partagent l'innervation cutanée du membre : en dedans le nerf saphène interne, branche du crural et du plexus lombaire; en dehors le nerf saphène externe, branche du sciatique poplité interne et son accessoire, et de plus le nerf cutané péronier, branche du sciatique poplité externe.

**Le pied.** — *a)* LA FACE DORSALE du pied présente trois territoires de dedans en dehors : le nerf saphène interne qui s'étend sur le bord interne, le musculo-cutané qui est au milieu, le nerf saphène externe qui s'étend sur le bord externe. Une étendue de 4 à 5 cm en arrière de la première commissure interdigitale est innervée par le nerf tibial antérieur;

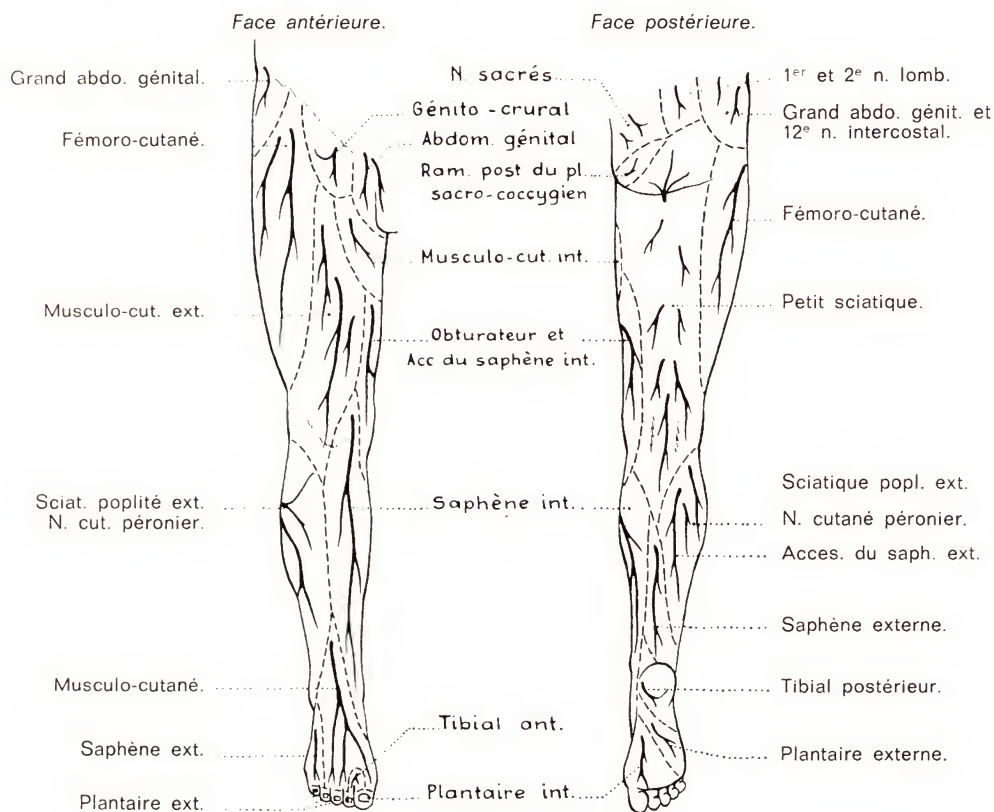

FIG. 236. — Territoires cutanés des nerfs sensitifs du membre inférieur.

*b)* LA FACE PLANTAIRE est innervée au niveau du talon par le nerf tibial postérieur (nerf calcanéen interne) en avant de ce territoire par le plantaire externe en dehors et par le plantaire interne en dedans; la limite entre les territoires des nerfs plantaires est indiquée par une ligne oblique dirigée en avant en dehors, et étendue du bord interne du pied à l'extrémité antérieure du quatrième orteil.

**Les orteils.** — La distribution sensitive des orteils est analogue à celle des doigts :

*a)* A LA FACE DORSALE. — La phalange unguéale est innervée par le plantaire interne pour les trois premiers orteils et par le plantaire externe pour les deux derniers; les deux autres phalanges sont innervées, pour les trois premiers



TABLEAU VIII. — LES NERFS DU MEMBRE INFÉRIEUR ET LEUR ORIGINE MÉDULLAIRE;  
LES MUSCLES INNÉRÉS ET LEUR FONCTION

Nerfs	Segm. médul-laires	Muscles	Fonctions	
N. crural.	D12-L3	Psoas iliaque.	Flexion de la hanche.	
	L2-L3	Couturier.	Flexion de la hanche et rotation ext. de la cuisse.	
	L2-L4	Quadriceps.	Extension de la jambe.	
N. obturateur.	L2-L3	Pectiné.	Adduction de la cuisse.	
	L2-L3	Moyen adducteur.		
	L2-L4	Petit adducteur.		
	L3-L4	Grand adducteur.	Adduction et rotation externe de la cuisse.	
	L2-L4	Droit interne.		
N. fessier supérieur.	L3-L4	Obturateur externe.	Abduction et rotation externe de la cuisse.	
	L4-S1	Moyen et petit fessiers.		
N. fessier inférieur ou petit sciatique.	L4-L5	Tenseur du fascia lata.	Abduction de la cuisse.	
	L5-S1	Grand fessier.		
Branches muscul. du plexus sacré.	S1-S2	Pyramidal.	Rotation externe de la cuisse.	
	L5-S2	Obturateur interne.		
	L4-S2	Jumeaux.		
	L4-S1	Carré crural.		
Tronc du sciatique.	L4-S2	Biceps.	Flexion de la jambe (la cuisse étant en extension).	
	L4-S1	Demi-tendineux.		
	L4-S1	Demi-membraneux.		
Sc. popl. ext.	L4-L5	Jambier antérieur.	Extension dorsale et rotation interne du pied.	
	L4-S1	Extenseur com. des orteils.	Ext. dorsale du pied et des 2 <sup>e</sup> , 3 <sup>e</sup> , 4 <sup>e</sup> et 5 <sup>e</sup> doigts.	
	L4-S1	Extenseur propre du gros orteil.	Ext. dorsale du pied et du gros orteil.	
	L4-S1	Pédieux.	Extension des orteils.	
N. musculo-cut.	L5-S1	Péroniers.	Rotation externe du pied.	
Sc. popl. int.	N. triceps sural	L5-S2	Triceps sural.	Flexion de la jambe.
	Tibial post.	L5-S2	Jambier postérieur.	Flexion plantaire du pied.
		L5-S2	Fléch. commun des orteils.	Flex. plantaire du pied et de la 3 <sup>e</sup> phal. des 2, 3, 4 et 5 <sup>e</sup> .
		L5-S2	Long fléchisseur du gros orteil.	Flex. plantaire du pied et de la 2 <sup>e</sup> phal. du gros orteil.
		L5-S1	Court fléchisseur plantaire.	Flex. de la 2 <sup>e</sup> phalange des 2, 3, 4 et 5 <sup>e</sup> doigts.
		L5-S2	Court fléchis. du gros orteil.	Flex. de la 1 <sup>re</sup> phal. du gros orteil.
		S1-S2	Interosseux.	Ecartement et rapprochement des orteils et flexion de la 1 <sup>re</sup> phal.

TABLEAU IX. — LES MUSCLES DES DIFFÉRENTS SEGMENTS DU MEMBRE SUPÉRIEUR  
ET L'ORIGINE MÉDULLAIRE DE LEUR INNERVATION

	L1	L2	L3	L4	L5	S1	S2
<i>Hanche.</i>			..... Psoas iliaque .....	.Tenseur fascia lata. ..... Moyen fessier ..... ..... Petit fessier ..... ..... Carré crural ..... ..... Jumeau inférieur ..... ..... Jumeau supérieur ..... ..... Grand fessier .....			
<i>Cuisse.</i>		..... Couturier ..... ..... Pectiné ..... ..... Quadriceps ..... ..... Droit interne ..... ..... Moyen adducteur .....	.Obturateur externe. . Grand abducteur . .. Petit abducteur ..		.Obturateur interne. .... Pyramidal ....		
<i>Jambe.</i>				..... Demi-tendineux ..... ..... Demi-membraneux ..... ..... Biceps crural ..... .. Tibial antérieur .. ... Extenseur du gros orteil ... ..... Poplité ..... ..... Plantaire ..... .. Long extenseur des orteils .. ..... Soléaire ..... ..... Jumeaux ..... .. Long péronier .. .. Court péronier .. ..... Tibial postérieur ..... .... Fléchisseur des orteils .... .. Fléchisseur du gros orteil .. . Court extens. du gros orteil .			
<i>Pied.</i>				..... Pédieux ..... . Court fléch. orteils . . Abduct. gros orteil . . Ct fléch. gros orteil . ..... Lombrireaux ..... . Adduct. gros orteil . . Abduct. 5 <sup>e</sup> orteil . .. Fléch. 5 <sup>e</sup> orteil .. . Opposant 5 <sup>e</sup> orteil . ... Chair carrée ... ... Interosseux ...			

orteils et pour la face interne du quatrième par le musculo-cutané, pour le cinquième orteil et pour la face externe du quatrième par le saphène externe.

b) A LA FACE PLANTAIRE. — La sensibilité est fournie en dedans du quatrième orteil par le plantaire interne et en dehors par le plantaire externe.

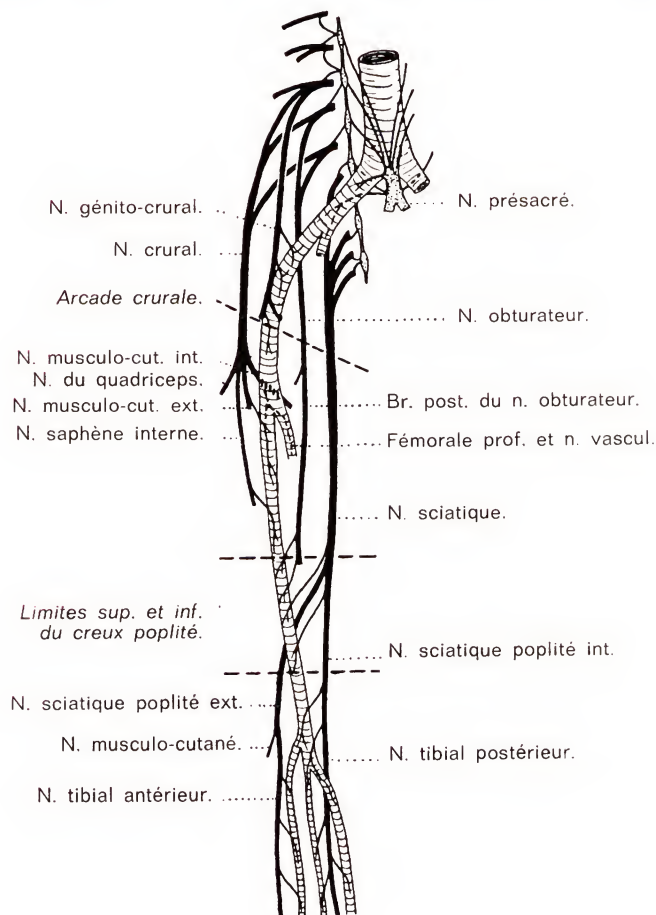

FIG. 237.

*Les nerfs vasculaires du bassin et du membre inférieur. (D'après G. LAZORTHES, « Le système neurovasculaire », 1949.)*

### 3° Les nerfs vasculaires.

L'ARTÈRE FESSIÈRE. — L'artère fessière possède une double innervation. Dans son segment intrapelvien, elle reçoit un filet vasculaire qui se détache de la chaîne sympathique sacrée et suit le trajet de l'artère jusqu'à sa division. Au niveau de sa division, l'artère reçoit un filet vasculaire de la branche supérieure du nerf fessier supérieur.

L'ARTÈRE ISCHIATIQUE. — L'artère ischiatique reçoit un filet vasculaire détaché de la chaîne sympathique sacrée et qui l'accompagne jusqu'à sa sortie du bassin, et un filet vasculaire, inconstant, issu du nerf petit sciatique.



**L'ARTÈRE OBTURATRICE.** — L'artère obturatrice reçoit son innervation du nerf des artères iliaques, long nerf qui se détache du plexus hypogastrique inférieur et, d'autre part, d'un filet inconstant né du nerf obturateur au niveau du canal sous-pubien.

**L'ARTÈRE FÉMORALE.** — Parmi les nerfs vasculaires des membres, ceux de l'artère fémorale sont les mieux et les plus anciennement connus; l'innervation de ce segment artériel provient de trois sources qui sont de haut en bas : le génito-crural, le crural et parfois aussi l'obturateur.

Dans sa première portion, l'artère donne ses importantes collatérales et se divise en fémorales superficielle et profonde; ses nerfs vasculaires sont nombreux, viennent du tronc du crural ou des musculo-cutanés externe et surtout interne et se rassemblent au niveau de la division de la fémorale où il existe toujours un ou deux nerfs vasculaires. Dans la deuxième portion, où les collatérales sont rares, les nerfs sont peu nombreux et viennent de la branche profonde de l'accessoire du saphène interne. Dans la troisième portion où les collatérales sont abondantes, les nerfs vasculaires sont nombreux et viennent surtout du saphène interne et, accessoirement, de la branche profonde de l'accessoire du saphène interne et de la branche antérieure du nerf obturateur.

**L'ARTÈRE FÉMORALE PROFONDE** est très bien innervée; on peut, en général, suivre sur toute sa longueur un nerf vasculaire qui vient du musculo-cutané interne : c'est le « nerf de l'artère fémorale profonde » (G. Lazorthes). Il donne de nombreuses collatérales et, souvent aussi, le nerf diaphysaire du fémur.

**L'ARTÈRE POPLITÉE** reçoit de nombreux nerfs vasculaires; la richesse de l'innervation de ce segment artériel coïncide, d'une façon étonnante, avec celle des artères de la région du coude. La partie proximale de l'artère est innervée par la branche profonde de l'obturateur, sa partie distale par le tronc du sciatique et le sciatique poplité interne. Les filets vasculaires naissent indirectement des branches articulaires de ces nerfs. Ils sont nombreux sur la partie supérieure de l'artère, qui donne naissance à d'importantes collatérales et constituent le « plexus périartériel poplité » (G. Lazorthes). Ils sont au contraire rares et souvent absents dans les derniers centimètres de l'artère.

**LES ARTÈRES DE LA FACE POSTÉRIEURE DE LA JAMBE** ont une innervation complexe et variable. Deux formations sont constantes et viennent du nerf tibial postérieur et de ses collatérales : c'est, d'une part le nerf de la division du tronc tibio-péronier dont les branches se poursuivent souvent sur les dix premiers centimètres des artères tibiale postérieure et péronière, et d'autre part le « plexus tibial postérieur rétro-malléolaire » (G. Lazorthes).

**L'ARTÈRE PLANTAIRE EXTERNE** reçoit de son nerf satellite 2 à 4 nerfs vasculaires, faciles à trouver, mais disposés sans ordre. **L'ARTÈRE PLANTAIRE INTERNE** est innervée par 1 à 2 nerfs vasculaires, venant du nerf du même nom.

**L'ARTÈRE TIBIALE ANTÉRIEURE** reçoit dans la loge postérieure de la jambe un filet vasculaire venu du nerf du poplité. Elle est ensuite innervée par quatre à cinq filets donnés soit par le nerf tibial antérieur, soit par les nerfs du jambier

antérieur; enfin, sur ses derniers centimètres, des nerfs vasculaires, provenant du tibial antérieur ou de ses branches articulaires, constituent souvent un petit « plexus tibial antérieur » qui innerve aussi l'origine de l'artère pédieuse. Cette artère reçoit ensuite un à deux filets vasculaires du nerf tibial antérieur.

#### 1° Les nerfs osseux.

LE NERF DIAPHYSAIRE DU FÉMUR vient du nerf vasculaire de l'artère fémorale profonde, issu dans la plupart des cas du musculo-cutané interne (G. Lazorthes). Ce nerf donne un filet qui suit d'abord la deuxième perforante, puis l'artère nour-

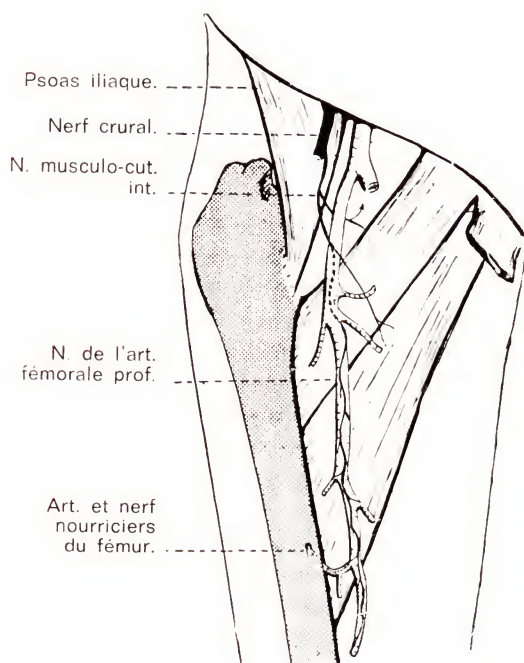

FIG. 238.

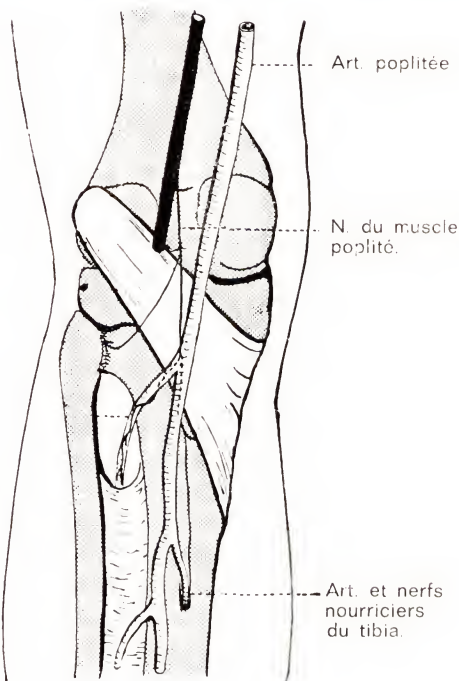

FIG. 239.

FIG. 238. — Le nerf diaphysaire ou nourricier du fémur. (G. LAZORTHES, 1949.)

FIG. 239. — Le nerf diaphysaire ou nourricier du tibia. (G. LAZORTHES, 1949.)

ricière du fémur et pénétre dans le trou nourricier de cet os. Exceptionnellement, le nerf diaphysaire du fémur vient d'un filet vasculaire de la fémorale profonde issu du nerf saphène interne.

LE NERF DIAPHYSAIRE DU TIBIA vient soit du nerf du muscle poplité, soit du nerf du muscle jambier postérieur. Le nerf du muscle poplité donne, en effet, non seulement des collatérales musculaires, mais aussi très souvent d'autres moins connues mais constantes, telles qu'un nerf à l'articulation tibio-péronière supérieure, un nerf vasculaire à l'origine de l'artère tibiale antérieure, un nerf

à la membrane interosseuse et le nerf diaphysaire du tibia. Lorsque le nerf vient du nerf du jambier postérieur, il naît soit des branches musculaires, soit des filets vasculaires destinés au tronc tibio-péronier.

LE NERF DIAPHYSAIRE DU PÉRONÉ vient d'une des branches du nerf du jambier postérieur et plus rarement du nerf du fléchisseur propre du gros orteil.

### 5° *Les nerfs articulaires.*

Ils arrivent aux articulations par des nerfs propres et par les plexus périartériels des artères articulaires (nerfs vasculo-articulaires).

L'ARTICULATION DE LA HANCHE est innervée sur sa face antérieure par des nerfs qui viennent du crural et de l'obturateur. Les rameaux articulaires du crural sont issus du nerf pecliné (du musculo-cutané interne) et du nerf du droit antérieur (du nerf du quadriceps); ceux du nerf obturateur se séparent de ce nerf soit dans le bassin, soit dans l'échancrure sous-pubienne et se distribuent à la face antérieure de l'articulation. Sur la face postérieure se distribuent des nerfs venus des nerfs du carré crural, du jumeau inférieur et du nerf du grand sciatique. L'innervation est en réalité soumise à variations. Les tentatives d'énervation de l'articulation réalisées dans les arthrites chroniques de la hanche douloureuse sont bien aléatoires. L'énervation totale de la capsule articulaire s'avère pratiquement impossible : le nerf principal antérieur issu du nerf obturateur est celui qui est le plus facilement accessible.

L'ARTICULATION DU GENOU. — La face interne est innervée par des nerfs issus d'une branche du crural : nerf du vaste interne et nerf saphène interne et de l'obturateur. La face postérieure est innervée par des nerfs articulaires issus du tronc du sciatique (un nerf), du sciatique poplité interne (trois nerfs), du sciatique poplité externe (un à deux nerfs); ils suivent les artères articulaires pour se rendre au plan articulaire postérieur.

L'ARTICULATION DU COU-DE-PIED est innervée en avant par le nerf tibial antérieur, en arrière et en dedans par le nerf tibial postérieur.

---



## CHAPITRE XXI

# LE PLEXUS HONTEUX

Les branches du plexus honteux (1) se distribuent aux viscères pelviens, aux organes génitaux externes et au périnée.

FIG. 240.  
*La constitution et la distribution du plexus honteux et du plexus sacro-coccygien.*



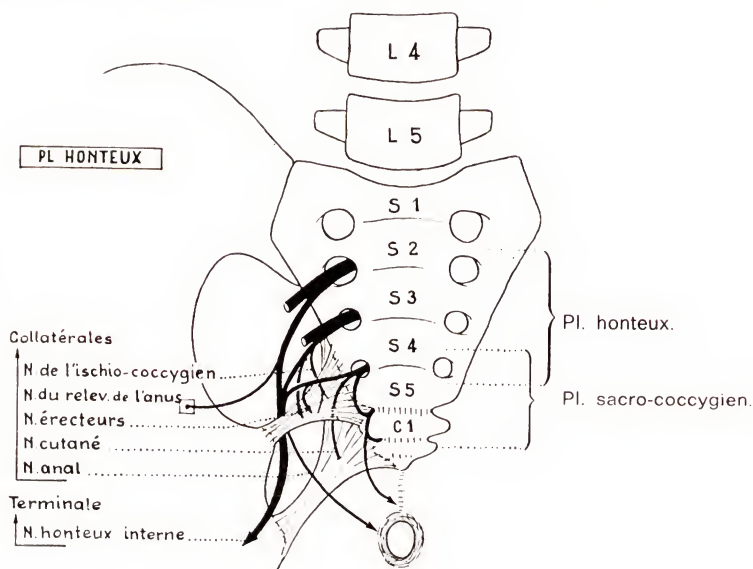

## DESCRIPTION

La constitution du plexus honteux résulte de l'union du 4<sup>e</sup> nerf sacré à une partie des 2<sup>e</sup> et 3<sup>e</sup> nerfs sacrés. Ces deux derniers nerfs participent, en effet, aussi à la constitution du plexus sacré. Le plexus honteux est étroitement uni en haut au plexus sacré et en bas au plexus sacro-coccygien par des anastomoses. Les nerfs sont reliés aux ganglions sympathiques sacrés par des rameaux communicants.

(1) Le qualificatif de « honteux » doit être pris dans le sens, non de « qui donne la honte », mais plutôt de « que l'on cache ».

La forme du plexus est celle d'une lame nerveuse de 1 à 2 cm située derrière l'aponévrose pelvienne; il s'insinue entre le pyramidal et l'ischio-coccygien pour passer dans la partie inférieure de la grande échancrure sciatique. Il est en rapport avec l'artère sacrée latérale située en dedans et les artères ischiatique et honteuse interne qui sortent avec lui.

## DISTRIBUTION

Le plexus donne naissance à des collatérales et à une terminale, le nerf honteux interne.

### 1° Les collatérales.

a) LE NERF DU RELEVEUR DE L'ANUS est un long rameau grêle né de  $S_3$ , rarement de  $S_4$ ; il se termine sur la face supérieure du muscle par 3 ou 4 filets.

b) LE NERF DE L'ISCHIO-COCYGIEN.

c) LES NERFS VISCÉRAUX (nerfs érecteurs d'Eckardt) sont grêles et variables en nombre; ils naissent de  $S_3$ , surtout de  $S_4$  et  $S_5$ ; ils se dirigent en avant vers les faces latérales des viscères pelviens, vont à la vessie, au rectum, au vagin soit directement, soit surtout par l'intermédiaire du plexus hypogastrique. A travers ces branches, cheminent les filets qui régissent la miction, la défécation, l'érection, et qui fournissent l'innervation sensitive des viscères pelviens.

d) LE NERF ANAL OU DU SPHINCTER ANAL est un nerf grêle, né du bord inférieur du plexus; il provient de  $S_3$  et surtout de  $S_4$ . Il sort du bassin par la grande échancrure sciatique, contourne l'épine sciatique, passe dans la fesse et pénètre par la petite échancrure dans la fosse ischio-rectale. Il se termine par des filets divergents qui vont dans le sphincter anal et à la peau qui recouvre ce muscle. Il est doublé quelquefois par le nerf sphinctérien accessoire de Morestin.

e) LE NERF PERFORANT CUTANÉ, né de  $S_3$  et  $S_4$ , sort du bassin, passe sous le grand fessier et va se ramifier dans les téguments de la fesse en dedans du rameau fessier du petit sciatique.

### 2° La terminale : le nerf honteux interne.

Le nerf honteux interne est issu des trois branches qui constituent le plexus honteux, mais particulièrement des 2° et 3° nerfs sacrés.

**Description.** — Il sort du bassin par la partie inférieure de la grande échancrure sciatique, c'est-à-dire par le canal sous-pyramidal. Il contourne l'épine sciatique entre le nerf anal situé en dedans et l'artère et la veine honteuse interne situées en dehors. Il pénètre par la petite échancrure sciatique dans la fosse ischio-



rectale. Dans cet espace cellulaire, le nerf et les vaisseaux honteux internes sont appliqués sur la face externe de cet espace par une gaine aponévrotique qui dépend de l'aponévrose de l'obturateur interne et qui constitue le canal d'Alecock. Le nerf est l'élément supérieur du pédicule honteux interne; il suit le bord supérieur du repli falciforme du grand ligament sacro-sciatique.

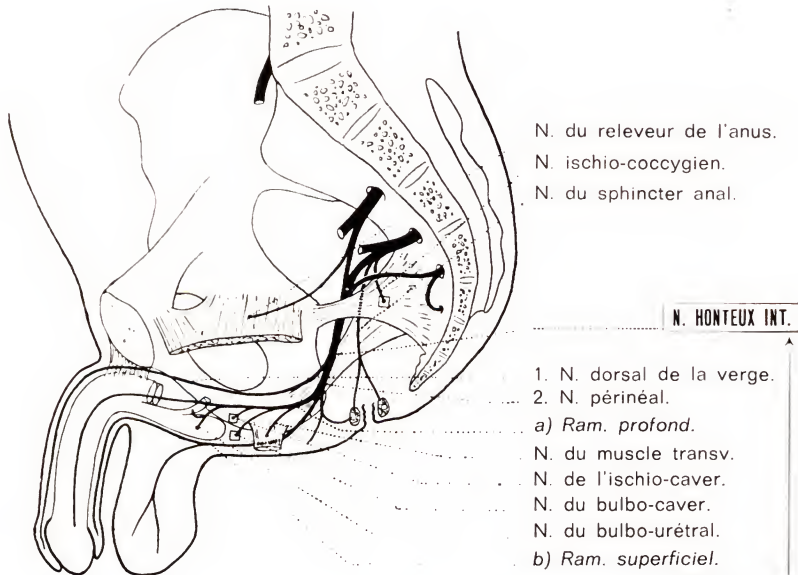

FIG. 241. — Le trajet et la distribution du nerf honteux interne.

**Distribution.** — A peine entré dans la fosse ischio-rectale, sur la face interne de l'ischion, le nerf se divise en deux terminales :

1° LE NERF PÉRINÉAL. — Il donne quelques filets à la partie antérieure du sphincter anal et le nerf périnéal externe qui se ramifie dans le scrotum ou dans les grandes lèvres. Il se termine par :

a) Le *rameau superficiel* du périnée qui se dirige en avant avec l'artère périnéale superficielle, passe sous le transverse superficiel puis entre l'aponévrose périnéale superficielle et la peau. Il se distribue à la peau de la partie antérieure du périnée, au scrotum et à la face inférieure de la verge ou aux grandes lèvres.

b) Le *rameau profond ou musculo-urétral* passe au-dessus du muscle transverse superficiel. Il donne des rameaux aux muscles du triangle ischio-bulbaire : transverse, ischio-caverneux, bulbo-caverneux et se termine par deux rameaux sensitifs; l'un, bulbaire, pénètre dans le bulbe urétral; l'autre longe la face inférieure du corps spongieux, donne de nombreux filets à cet organe et à l'urètre et se termine à la base du gland. Chez la femme, ce nerf innerve, en outre, le constricteur de la vulve et se termine dans le bulbe du vagin et l'urètre.

2° LE NERF DORSAL DE LA VERGE OU DU CLITORIS continue la direction du nerf honteux interne et longe avec les vaisseaux honteux internes la face interne de la branche ischio-pubienne; il est contenu dans la même gaine que les vaisseaux.

Il croise le bord antérieur du ligament transverse du pelvis et passe sur la face externe du ligament suspenseur de la verge. Il gagne la face dorsale de la verge, dans la gouttière antéro-postérieure que forment en s'adossant les deux corps caverneux jusqu'au gland; il est là en dehors de l'artère dorsale. Il donne des collatérales aux corps caverneux et à la peau de la face latérale de la verge, et se termine par des filets très fins dans le tissu spongieux du gland et sur la muqueuse qui le recouvre.

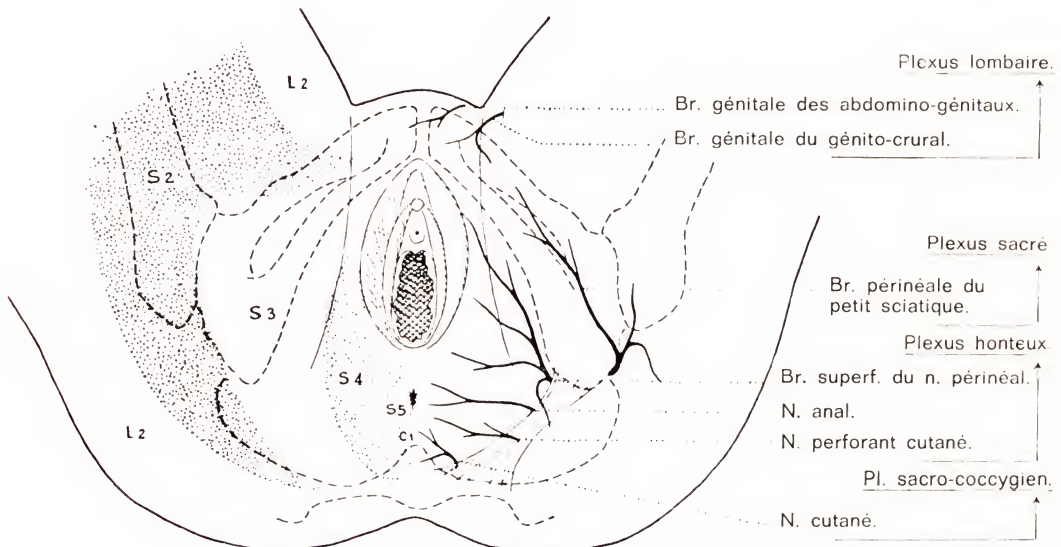

FIG. 242. — Les nerfs du périnée chez la femme :  
à gauche : distribution radiculaire; à droite : distribution tronculaire.

Le nerf dorsal du clitoris a le même trajet jusqu'au ligament suspenseur du clitoris en dehors duquel il passe; il se ramifie dans le clitoris, le capuchon et la partie supérieure des petites lèvres.

**Constitution.** — Le nerf honteux interne est un nerf complexe, il contient, comme Delmas et Laux l'ont fait remarquer, à côté des fibres cérébro-spinales destinées aux téguments et aux muscles du périnée, des fibres sympathiques venues par les rameaux communicants sacrés et de nombreuses fibres parasympathiques issues du centre parasympathique sacré. Les fibres amyélinées l'emportent de beaucoup en nombre sur les fibres myélinées (Gosse, 1934).

## EXPLORATION CLINIQUE

Le territoire sensitif du plexus correspond chez l'homme à la moitié correspondante du périnée, du scrotum et de la verge, et chez la femme à la moitié du périnée, des grandes lèvres, de la vulve et du clitoris. Le territoire est contigu de celui des branches du plexus lombaire issues des 1<sup>er</sup> et 2<sup>e</sup> nerfs lombaires : il y a donc en ce point un hiatus de 5 à 6 nerfs correspondant à l'émergence des

membres inférieurs. C'est ce que l'on voit parfaitement dans la figure 243 où J. L. Cayotte et P. Rabischong ont représenté les trois sources d'innervation du périnée et des organes génitaux externes.



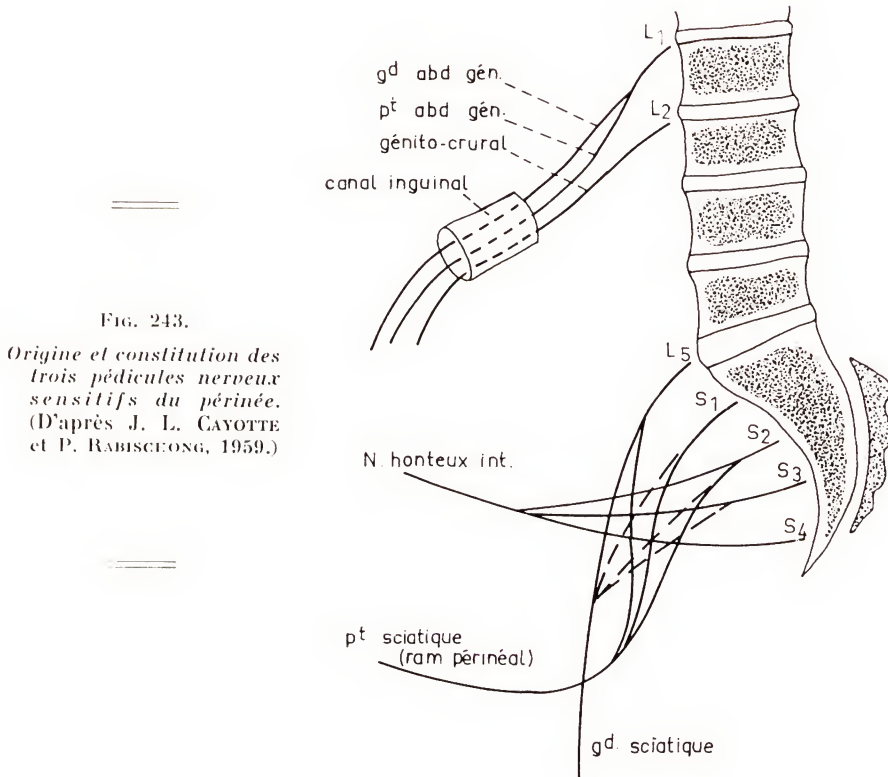

L'atteinte du plexus honteux est rare, elle complique parfois les fractures du sacrum ou du coccyx, les opérations par voie sacrée pour cancer du rectum, les propagations du cancer anal.

La névralgie du nerf honteux interne peut être secondaire à des lésions ou à des malformations vertébrales (spina bifida). Elle se caractérise par des sensations de lancement, de brûlure. Elle est étendue sur un côté du périnée, de l'ischion aux organes génitaux externes, bourse, verge et gland chez l'homme, vagin, grandes lèvres et clitoris chez la femme; ce territoire correspond à la distribution du nerf honteux interne ou de la 3<sup>e</sup> racine sacrée. Une irradiation anale de la névralgie signifie son extension au territoire du nerf anal ou de la 4<sup>e</sup> racine sacrée. Aux douleurs périnéales et génitales, s'ajoutent fréquemment des douleurs et des dysesthésies viscérales : gêne et brûlures à la miction, à la défécation et quelquefois des troubles génitaux : priapisme douloureux, éjaculation.



## ABORD CHIRURGICAL

L'infiltration du plexus honteux : Le sujet en position gynécologique, l'aiguille est enfoncée à 2 cm de la ligne médiane, au niveau de la pointe du coccyx, généralement reconnue à la palpation. Elle rencontre le bord latéral du sacrum et par petits déplacements progresse dans l'espace rétro-rectal. On peut la conduire en mettant l'index gauche dans le rectum.

La névralgie du nerf honteux interne est traitée soit par la neurotomie ou l'infiltration du nerf contre la tubérosité ischiatique, soit par la radicotomie de  $S_3$  et  $S_4$ , en particulier lorsque, aux douleurs périnéale et génitale, s'ajoute une douleur anale.

---

## CHAPITRE XXII

# LE PLEXUS SACRO-COCCYGIEN

---

### DESCRIPTION

Le plexus sacro-coccygien est *constitué* par les anastomoses des 4<sup>e</sup> et 5<sup>e</sup> nerfs sacrés et du nerf coccygien. Ces nerfs ont une communauté d'origine sur le cône terminal. Le 5<sup>e</sup> nerf sacré sort par l'hiatus sacro-coccygien. Les trois nerfs traversent le muscle ischio-coccygien et forment, sur sa face antérieure, deux anses nerveuses (fig. 240). Ils sont unis aux ganglions inférieurs de la chaîne sympathique sacrée par des rameaux communicants.

### DISTRIBUTION

1<sup>o</sup> Des branches viscérales (nerfs érecteurs) vont au plexus hypogastrique et à la paroi du rectum et de l'anus.

2<sup>o</sup> Des branches cutanées sont destinées aux téguments de la région coccygienne.

3<sup>o</sup> Un nerf ano-coccygien traverse le muscle ischio-coccygien, l'innerve et se termine dans le faisceau inférieur du grand fessier (qui représente, sans doute, le muscle caudo-périnéal des mammifères à queue) et dans les téguments situés entre anus et coccyx.

L'ATTEINTE du plexus sacro-coccygien est rare: elle survient dans les fractures du coccyx, ou spontanément lorsque le plexus est comprimé par du tissu fibreux. Elle se manifeste par des douleurs coccygiennes (coccygodynie) dont le traitement le plus efficace est l'infiltration anesthésique du nerf coccygien.

---





*TROISIÈME PARTIE*

LES NERFS SYMPATHIQUES

---



## CHAPITRE XXIII

# LE SYSTÈME SYMPATHIQUE

J. V. Winslow (1), en appelant « sympathique » (du grec *synpatein* : souffrir avec) cette partie du système nerveux, a parfaitement reconnu son rôle essentiel qui est d'établir un lien entre les organes et de maintenir leur harmonie.

Bichat (1802) fut le premier à bien distinguer dans le système nerveux deux parties dont une, le système sympathique, est autonome par rapport au névraxe. Johannes Muller (1840) compléta cette idée en distinguant la musculature striée soumise au système volontaire et la musculature lisse des viscères qui répond au système autonome dit « sympathique ».

LE SYSTÈME NERVEUX CÉRÉBRO-SPINAL règle nos relations avec *le monde extérieur*. Il préside à notre vie humaine et affective puisqu'il est le centre des processus intellectuels : système neuro-psychique. Il régit aussi notre vie animale ou vie de relation puisqu'il commande la contraction des muscles striés et perçoit les stimuli reçus par notre revêtement cutanéomuqueux : système neuro-somatique.

LE SYSTÈME NERVEUX SYMPATHIQUE participe à la régulation des mécanismes du *monde intérieur* de notre organisme. Il tient sous sa dépendance notre vie végétative, d'où le nom de SYSTÈME NEURO-VÉGÉTATIF. Il commande la motricité des fibres lisses des vaisseaux et des viscères, la sécrétion des glandes, la trophicité des tissus et il transporte la sensibilité viscérale, et cela indépendamment de notre volonté et de notre conscience, d'où le nom de SYSTÈME AUTONOME qui lui est souvent donné.

## GÉNÉRALITÉS

1° Le système sympathique est l'élément fondamental du système nerveux; il n'a aucune subordination vis-à-vis du système cérébro-spinal.

Il est le plus ancien dans l'ordre ontogénique, comme dans l'ordre phylogénétique; son entrée en fonction est antérieure à celle du système cérébro-spinal : le plexus viscéral précède le cerveau...

(1) Médecin danois, professeur d'Anatomie à Paris au XVIII<sup>e</sup> siècle.



Il exerce son action sur tout l'organisme, aussi bien dans le domaine somatique que dans le domaine viscéral. L'action du système cérébro-spinal est, au contraire, limitée aux éléments moteurs et sensibles du soma.

Il régit les phénomènes vitaux au niveau cellulaire et tissulaire autant que viscéral. Associé aux endocrines, il règle la plupart des grandes fonctions (tension artérielle, etc.), intervient dans la défense aux agressions, maintient la constance de notre milieu intérieur (Cl. Bernard) de l'homéostasie (Cannon). Au vieil adage « L'homme a l'âge de ses artères », on peut substituer, comme R. Leriche le propose, « L'homme a l'âge de son végétatif ».

**2° Le système sympathique est relié au système nerveux cérébro-spinal.** — Du point de vue anatomique, il n'y a pas de frontières absolues entre les deux systèmes. Ils sont mêlés dans le névraxe. Ils sont unis à la périphérie (anastomoses, rameaux communicants...).

Sur le plan physiologique comme en pathologie, on constate des interactions nombreuses entre les deux systèmes : réflexes somatiques et réflexes viscéraux se combinent; des stimuli venus du monde extérieur peuvent se réfléchir sur nos viscères; des sensations nées dans notre monde intérieur ou viscéral peuvent troubler notre vie de relation.

**3° Le système sympathique est constitué par deux ensembles :** le sympathique et le parasympathique.

Dans le système nerveux central, ils sont peu distincts. Dans le système périphérique, au contraire, ils se séparent, mais ils sont de nouveau confondus dans les ganglions préviscéraux et viscéraux.

On admet, depuis Gaskell, que sympathique et parasympathique sont antagonistes et s'équilibrent; en réalité, cet antagonisme ne fait pas partout sa preuve morphologique.

La pathologie fait au contraire, surtout depuis les travaux d'Eppinger et Hess (1910), jouer un grand rôle à l'antagonisme des deux systèmes : la prédominance de l'un ou de l'autre réalise les syndromes d'hypertonie ou d'hypotonie sympathique ou parasympathique.

**4° Le système sympathique forme avec les endocrines le système neuro-endocrinien.** — Sympathique et endocrines sont intimement liés sur le plan anatomique. L'hypophyse est unie au plus grand centre neurovégétatif : le diencéphale. La surrénale (1) est liée à la plus importante masse ganglionnaire : le plexus solaire. La thyroïde reçoit de nombreux nerfs du sympathique cervical...

L'interdépendance fonctionnelle est totale. Le sympathique règle la production hormonale. Les hormones à leur tour agissent sur les terminaisons nerveuses : la surrénale par l'adrénaline stimule le sympathique, le pancréas joue un rôle identique vis-à-vis du parasympathique.

(1) La médullo-surrénale est en réalité partie intégrante du système sympathique au point de vue embryologique, anatomique et fonctionnel (v. p. 404 et 405).

## EMBRYOLOGIE

De chaque côté du tube neural apparaissent des bandes cellulaires appelées *crêtes ganglionnaires*.

La crête ganglionnaire est située entre le tube neural et le somite. Certaines cellules forment le ganglion spinal, d'autres se séparent et deviennent les cellules migratrices (sympathique de Poll); elles constituent non seulement les cellules sympathiques, mais aussi les cellules des gaines de Schwann et les cellules chromaffines ou adrénalinogènes (médullo-surrénale, corps juxta-aortique). Sur le flanc de l'aorte, elles forment de petites masses qui sont les ébauches des ganglions; chaque masse reste reliée au nerf rachidien par un rameau communicant primitif; les ébauches s'unissent entre elles et forment la chaîne latéro-vertébrale qui est complète au stade de 9 mm.

Les rameaux communicants primitifs sont pénétrés par des fibres blanches issues du nerf rachidien et des fibres grises nées du ganglion sympathique.

Les ganglions prévertébraux sont formés un peu plus tard par la migration d'autres éléments cellulaires.

A la sixième semaine, les principaux éléments du sympathique sont en place. Des phénomènes de concentration se font en certains points de la chaîne ganglionnaire, la disposition métamérique disparaît et n'est plus représentée que par les rameaux communicants.

Rappelons que, d'après les auteurs anglo-américains, les cellules sympathiques et les fibres sympathiques ont au contraire une origine médullaire.

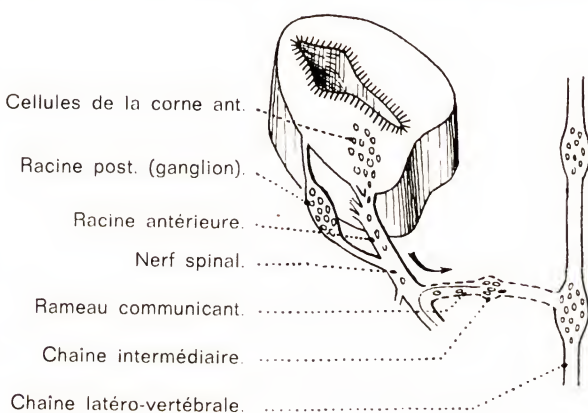

FIG. 244. — Développement du système sympathique.  
(D'après MITCHELL, 1953.)

## DESCRIPTION

Le système nerveux végétatif comprend trois grandes parties : des centres situés dans le névraxe, des nerfs et des ganglions périphériques, des plexus situés dans les viscères.

1<sup>re</sup> Les centres neurovégétatifs.

On a longtemps cru que le système sympathique n'était constitué que par des ganglions et des nerfs. Il existe au contraire sur toute la hauteur du névraxe — cerveau, tronc cérébral, moelle — des centres neurovégétatifs superposés qui,

bien que non régis par la stricte hiérarchie qui préside aux fonctions des centres neurosomatiques, correspondent à des niveaux fonctionnels différents. Les centres bulbaires, diencéphaliques ou corticaux règlent des phénomènes intervenant dans la vie de tout l'organisme. Les centres ganglionnaires et médullaires règlent la vie d'un territoire ou d'un viscère. La régulation de la vasomotricité de tout l'organisme ou d'un viscère, ou d'un membre représente un exemple excellent de cette répartition des responsabilités.

Les différents centres neurovégétatifs superposés ont été décrits en différents chapitres du volume sur « *Le Système nerveux central* ». Nous en ferons simplement l'énumération.

— Les centres corticaux neurovégétatifs sont surtout nombreux dans la région frontale (v. *Le Système nerveux central*, p. 299).

— Les centres diencéphaliques, et surtout l'hypothalamus, ont des connexions nombreuses (v. *Le Système nerveux central*, p. 221).

— Les centres du tronc cérébral : centres respiratoire et cardiaque, et surtout la substance réticulée, ont une importance vitale (v. *Le Système nerveux central*, p. 111).

— Les centres médullaires constituent la colonne intermedio-lateralis... (v. *Le Système nerveux central*, p. 47).

## 2° Les nerfs et les ganglions périphériques.

On doit distinguer la chaîne sympathique latéro-vertébrale, ses collatérales et les plexus prévertébraux.

**La chaîne sympathique latéro-vertébrale** située sur la face latérale des corps vertébraux est constituée par des ganglions unis par un cordon.

En principe, chaque ganglion correspond à un myélomère et, pour chaque métamère, il y a un ganglion spinal et un ganglion sympathique. En réalité, certains ganglions sympathiques s'unissent et, généralement, il existe : 3 ganglions cervicaux, 11 thoraciques, 4 lombaires, 4 sacrés, 1 coccygien. Le total est de 22 alors qu'il y a 31 nerfs rachidiens. Dans le cordon interganglionnaire, on trouve des cellules. La chaîne sympathique peut donc être considérée comme une nappe ganglionnaire étalée et non comme un cordon présentant de distance en distance des ganglions.

On a décrit des chaînes sympathiques collatérales à tous les étages cervicaux, lombaires et sacrés. Elles sont constituées par des ganglions situés sur le trajet des rameaux communicants. On les appelle ganglions intermédiaires, car ils se sont arrêtés en situation intermédiaire entre le tube neural et la chaîne latéro-vertébrale pendant la migration des cellules sympathiques.

**Les collatérales de la chaîne sympathique latéro-vertébrale.** Les collatérales externes sont constituées par les rameaux communicants qui rattachent les ganglions aux nerfs rachidiens et par leur intermédiaire au névraxe. Les 22 ganglions sympathiques sont unis aux 31 nerfs rachidiens. Il y a donc plus de rameaux communicants que de ganglions. On en distingue de deux sortes, de signification bien différente : 1° Les rameaux communicants blancs myélinisés composés de fibres préganglionnaires représentent le lien entre les centres sym-



pathiques médullaires et le sympathique périphérique. 2° Les rameaux communicants gris amyélinés constitués comme les autres collatérales par des fibres post-ganglionnaires reviennent aux nerfs rachidiens et se distribuent dans leurs collatérales vasomotrices, pilomotrices, sudomotrices...

D'autres collatérales sont classées d'après leur direction en : collatérales postérieures qui vont aux muscles et au squelette; collatérales antérieures qui vont aux vaisseaux; collatérales internes ou splanchniques qui se rendent aux ganglions viscéraux et prennent leur nom.

Parmi les collatérales, celles qui vont aux vaisseaux ont une importance particulière. En effet, comme nous avons cherché à le démontrer dans notre ouvrage sur *Le Système neurovasculaire* (1949), l'ensemble des éléments qui participent

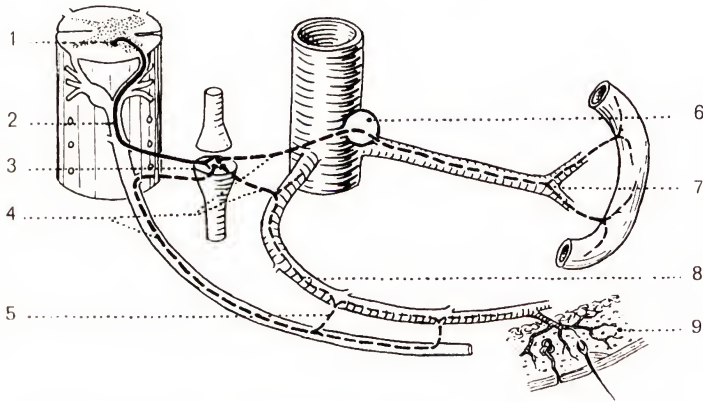

FIG. 245. — Disposition générale du système sympathique.

1, centre médullaire, neurone préganglionnaire; 2, fibre préganglionnaire; 3, ganglion latéro-vertébral; 4, fibres post-ganglionnaires; 5, collatérale sympathique du nerf cérébrospinal; 6, ganglion préviscéral; 7, plexus périartériel viscéral; 8, plexus périartériel somatique; 9, peau.

à l'innervation des vaisseaux représente la partie dominante du sympathique. D'une étude systématique des nerfs vasculaires réalisée de 1937 à 1949 et exposée dans le même ouvrage, nous avons dégagé les principes généraux de l'innervation vasculaire.

Bien que n'échappant pas aux variations si fréquentes du système nerveux périphérique et du sympathique en particulier, les nerfs vasculaires ont une disposition relativement constante. La variabilité des nerfs vasculaires est souvent faite de détails; de nombreux filets sont constants, sinon toujours par leur origine, du moins par leur terminaison à un point de l'arbre vasculaire. C'est cette constatation qui nous a permis de retenir les caractères les plus importants et les moins variables des nerfs vasculaires et de dégager les principes généraux de l'innervation vasculaire.

### 1° L'innervation des artères.

1° L'origine double des nerfs vasculaires. Il existe deux types de nerfs vasculaires :

a) Ceux qui naissent directement de la chaîne sympathique latéro-vertébrale et de ses branches viscérales. Ils innervent les gros troncs artériels (aorte, veines caves) et leurs branches viscérales (carotides, tronc cœliaque, mésentérique, rénales, génitales, iliaques internes) et pariétales (origine des intercostales et des lombaires). Ils innervent aussi les vaisseaux de la racine des membres (artères sous-clavière et iliaque primitive). Ils constituent des voies périvasculaires.

b) Ceux qui atteignent leur territoire après un trajet indirect à travers les nerfs cérébro-spinaux. Ils constituent un apport constamment renouvelé aux vaisseaux des parois de la tête (temporale, occipitale), de la face (faciale), du tronc (segment distal des artères intercostales et lombaires) et des membres...

2° Les modalités d'origine des nerfs vasculaires. Les nerfs vasculaires viennent en général du nerf satellite ou de la formation sympathique la plus proche. Nous disons « en général », car des exceptions existent, telle est par exemple l'innervation de l'artère poplitée par une branche du nerf obturateur...

3° Les caractères anatomiques des nerfs vasculaires. Le nerf vasculaire est soit rectiligne, soit sinueux, il forme alors une spirale autour du vaisseau innervé. Il prend souvent un aspect rubané au contact de l'artère. Le nerf vasculaire est en général court (rarement plus de 5 cm); toutefois, sur quelques artères (vertébrale, carotide interne, humérale profonde, cubitale, fémorale profonde, tibia postérieure), il peut cheminer dans la gaine artérielle sur 10 à 15 cm (« nerf propre de l'artère »).

4° Les modalités de terminaison des nerfs vasculaires. Les nerfs vasculaires abordent les vaisseaux par l'une quelconque de ces faces. Pour une artère donnée pourtant, la disposition est souvent constante : le nerf atteint l'artère par la face qui correspond au nerf d'où il émane. Les nerfs vasculaires n'abordent jamais les vaisseaux perpendiculairement, mais toujours sous une incidence oblique. Ils cheminent ensuite dans la gaine de l'artère et ne se terminent souvent qu'après un long trajet. La disposition plexiforme des nerfs vasculaires n'est pourtant pas exceptionnelle, elle existe dans les régions articulaires pour les membres, au niveau de l'artère carotide externe et de ses collatérales, des portions supérieures des artères vertébrales et

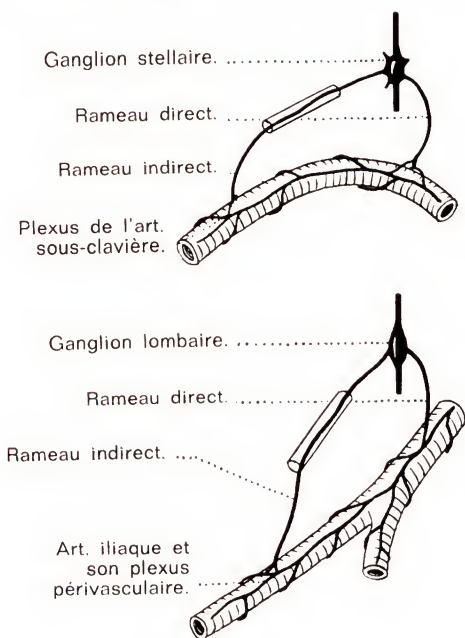

FIG. 246. — Les nerfs vasculaires des membres supérieurs et inférieurs. Les rameaux indirects passent par les nerfs rachidiens et les rameaux communicants gris. (G. LAZORTHES, « Le système neurovasculaire », 1949.)

carotide interne pour la tête, des artères viscérales pour le tronc. Les plexus sont longs de plusieurs centimètres. Dans leurs mailles, on trouve, surtout au niveau de la carotide externe des renflements ganglionnaires; un, particulièrement important, se trouve sur la face inférieure de l'origine de l'artère faciale.

5° La distribution segmentaire des nerfs vasculaires. Les vaisseaux sont innervés par apports successifs de filets constamment renouvelés, se détachant soit directement du sympathique, soit des nerfs cérébro-spinaux. Les artères viscérales font exception à cette règle : les branches du tronc cœliaque, les artères mésentériques supérieure et inférieure, les artères carotide interne et vertébrale, à leur pénétration dans le crâne, reçoivent une fois pour toute leur contingent de fibres.

6° La distribution irrégulière des nerfs vasculaires. La distribution des nerfs vasculaires est irrégulière et sujette à de soudaines augmentations qui paraissent obéir à des règles fondamentales sur lesquelles nous attirons l'attention dès 1938, et que nous n'avons jamais trouvées en défaut depuis.

a) Plus un segment d'artère donne de collatérales, plus il reçoit de nerfs vasculaires; cela ne veut pas dire que le nombre des nerfs vasculaires que reçoit une artère soit égal à celui de ses collatérales, il lui est simplement proportionnel.

b) Les nerfs vasculaires sont plus nombreux dans les régions où le tronc artériel côtoie une articulation; à ce niveau ils s'anastomosent en plexus et leurs collatérales suivent les artères articulaires. Cette loi découle de la précédente, puisque les artères donnent en ce point, en plus de leurs collatérales musculaires, des branches articulaires.

c) Au niveau des grandes divisions artérielles, il y a toujours un ou plusieurs nerfs vasculaires qui se poursuivent sur l'origine des deux terminales.

d) Les nerfs vasculaires augmentent au fur et à mesure que l'on se rapproche de l'extrémité des membres. Cette augmentation paraît tout à fait logique, puisque au fur et à mesure qu'on s'éloigne du cœur, la musculature des artères augmente, et qu'aux artères de type élastique font suite celles de type musculaire; il n'est pas surprenant qu'il y ait une augmentation du nombre des nerfs vasculaires en rapport avec celle de l'épaisseur de la média. Mais il y a aussi au niveau de l'extrémité des membres multiplication des collatérales, des divisions et de nombreuses articulations.

## 2° L'innervation des veines.

1° Les nerfs vasculaires des veines sont, à quelques exceptions près (veine cave inférieure), beaucoup plus rares que ceux des artères.

2° Les veines superficielles sont innervées par leurs nerfs satellites.

3° Les veines profondes ont des nerfs vasculaires de même origine que ceux de leurs artères satellites. Ils sont plus nombreux, semble-t-il, sur les petites veines que sur les gros troncs veineux. En effet, si on en trouve assez aisément sur les veines tibiale, péronière, poplitée, radiale, cubitale, ils sont au contraire exceptionnels sur les veines iliaque, fémorale, axillaire, et sur les grosses veines du cou.

**Les ganglions (ou plexus) prévertébraux ou préviscéraux.** — Dans ces ganglions, se rencontrent le sympathique et le parasympathique. Il s'agit plus de plexus ganglionnaires que de ganglions. Par opposition à la chaîne latéro-vertébrale, on les appelle prévertébraux; pour les distinguer d'avec les ganglions situés dans la paroi des viscères, on les appelle préviscéraux. Ils sont pairs et latéraux dans le cou et le bassin, impairs et médians dans le thorax et l'abdomen. On les appelle : dans le cou, plexus carotidien, pharyngien et laryngo-thyroïdien; dans le thorax, plexus cardiaque et pulmonaire; dans l'abdomen, plexus solaire ou épigastrique et lombo-aortique; dans le bassin, plexus hypogastrique.

De ces plexus préviscéraux, partent des nerfs qui arrivent aux viscères par l'intermédiaire des plexus périvasculaires. Seuls ceux de la médullo-surrénale arrivent au contraire directement des plexus à la glande.

Le sympathique périphérique — ganglions, nerfs et plexus préviscéraux — est destiné à deux grands territoires :

1° **Le territoire viscéral** est constitué par des étages superposés que l'on appelle, selon la nomenclature de Delmas et Laux :

— Etage cervico-médiastinal antérieur : de la chaîne sympathique cervicale partent des nerfs splanchniques médiastinaux antérieurs qui vont au plexus cardiaque.

— Etage thoraco-médiastinal postérieur : de la moitié supérieure de la chaîne sympathique thoracique partent les splanchniques médiastinaux postérieurs qui aboutissent aux plexus pulmonaire et œsophagien.

— Etage thoraco-abdominal : de la moitié inférieure de la chaîne thoracique partent les splanchniques abdominaux qui sont destinés au plexus solaire.

— Etage lombo-pelvien : de la chaîne sympathique lombo-sacrée partent les splanchniques pelviens qui se terminent dans le plexus hypogastrique.

2° **Le territoire somatique.** Arrivées dans les nerfs rachidiens par les rameaux communicants gris, les fibres sympathiques se distribuent avec les collatérales de ces nerfs. D'autres fibres sympathiques atteignent la périphérie en constituant sur les parois artérielles les plexus péri-artériels.



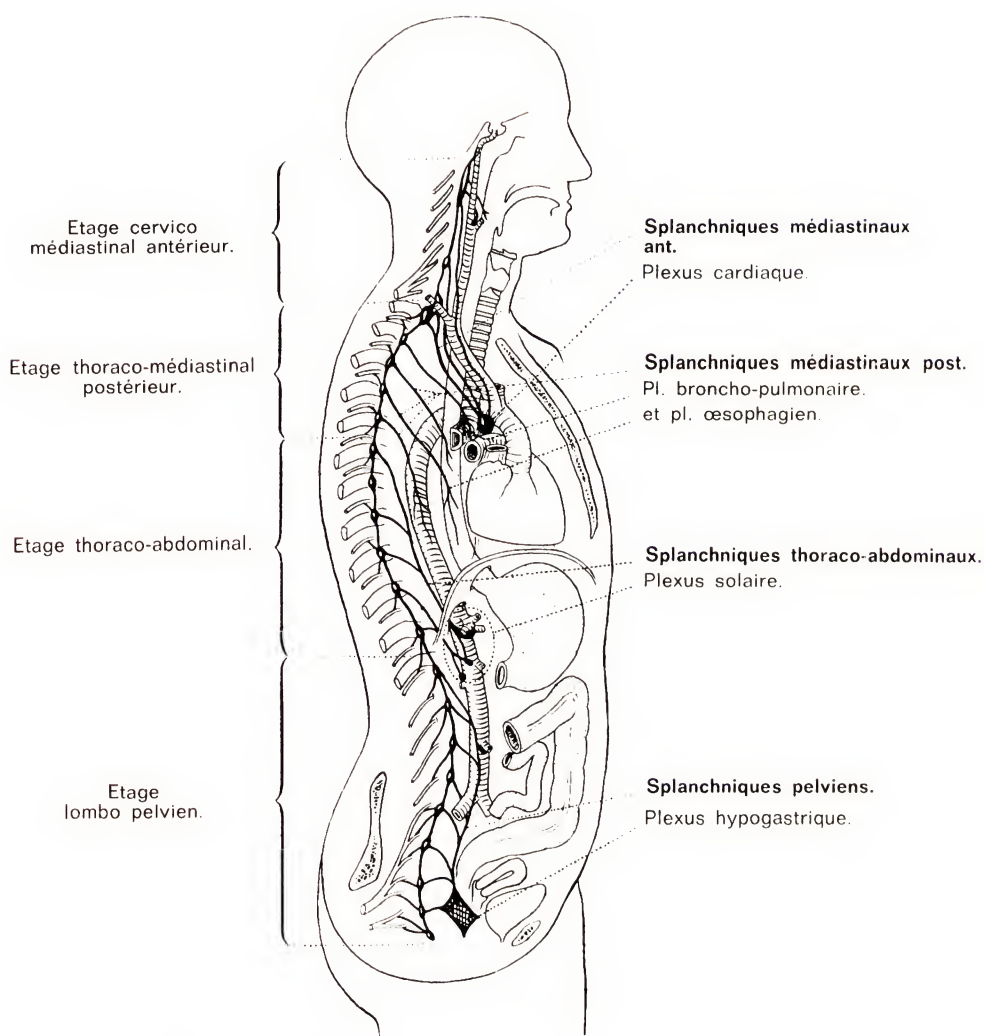

FIG. 247. — *Système sympathique et territoires viscéraux.*

### 3<sup>e</sup> Les plexus et ganglions viscéraux.

Dans la paroi des viscères sont des plexus viscéraux ou intrapariétaux. Un vaste réseau nerveux syncytial diffus termine le système nerveux végétatif dans l'intimité des tissus. Il porte les actions nerveuses au sein même de tous les viscères, de tous les organes et assure une action nerveuse intime et diffuse. L'existence de réseau interstitiel permet de comprendre la diffusion des actions nerveuses végétatives et la possibilité d'une certaine autonomie viscérale; le réseau séparé chirurgicalement de ses connexions peut continuer à exercer une certaine régulation; il peut notamment, en raison de son autonomie trophique, assurer l'efficacité locale des actions endocrinienne. A l'activité autonome qui persiste après destruction des pédicules nerveux, l'innervation n'apporte qu'un

rôle de modulation. Dans l'intestin, ce sont les plexus d'Auerbach et de Meissner; dans le cœur, c'est le système cardiomoteur, les nœuds de Keith et Flack et d'Aschoff-Tavara...

La motricité des muscles lisses (tube digestif, utérus, vessie, bronches, artérioles) et du muscle cardiaque dépend surtout de « l'automatisme intrinsèque » réglé par les formations nerveuses intraviscérales. Cet automatisme est très développé au niveau du cœur et de l'intestin, beaucoup plus sommaire au niveau des vaisseaux. Il conditionne, d'une part le tonus de base de la musculature, et d'autre part des mouvements dont la nature varie avec l'organe considéré. Les nerfs sympathiques et parasympathiques renforcent ou inhibent l'activité intrinsèque de l'organe : fréquence cardiaque, mouvements péristaltiques, tonus vasomoteur, tonus bronchique, sécrétion...

## CONSTITUTION

**1° La cellule sympathique ganglionnaire motrice** est multipolaire. Elle a des éléments satellites de signification névroglique. Son corps cellulaire possède des formations chromatiques de Nissl, des pigments, un réseau neurofibrillaire, un gros noyau. Elle a deux sortes de prolongements : des dendrites épais, courts, en relation avec les fibres préganglionnaires et un axone grêle, amyélinique, qui constitue la fibre post-ganglionnaire. J. Botar a insisté sur l'aspect variable des cellules sympathiques en fonction de leur vieillissement.

La cellule sympathique sensitive est d'existence discutée (voir plus loin).

**2° Les nerfs sympathiques** sont constitués par des fibres recouvertes par une gaine de Schwann sans gaine de myéline (fibre de Remak). Par endroits, on trouve des cellules nerveuses dans les nerfs. La fibre préganglionnaire est myélinée. La fibre sensitive sympathique serait entourée d'une mince gaine de myéline (Kiss).

## SYSTÉMATISATION

### **1° Les voies centrifuges.**

Le sympathique centrifuge ou moteur est constitué par deux systèmes antagonistes : le sympathique et le parasympathique.

**Le sympathique** comprend deux neurones : un neurone préganglionnaire et un neurone post-ganglionnaire (Langley). *Le neurone sympathique préganglionnaire*, situé dans les colonnes médullaires intermedio-lateralis, établit la **liaison médullo-sympathique**. Son cylindre myéliné chemine d'abord dans la racine antérieure du nerf rachidien, puis dans le nerf et dans sa branche antérieure; il cons-

titue ensuite le rameau communicant blanc qui va à la chaîne ganglionnaire latéro-vertébrale. *Le neurone post-ganglionnaire* est situé dans la chaîne ganglionnaire. Son cylindraxe amyéliné correspond aux diverses collatérales du ganglion latéro-vertébral : rameaux communicants gris, nerfs vasculaires, nerfs viscéraux. Il établit la **liaison sympathico-viscérale**... Chaque neurone préganglionnaire a des connexions synaptiques avec plusieurs neurones post-ganglionnaires.

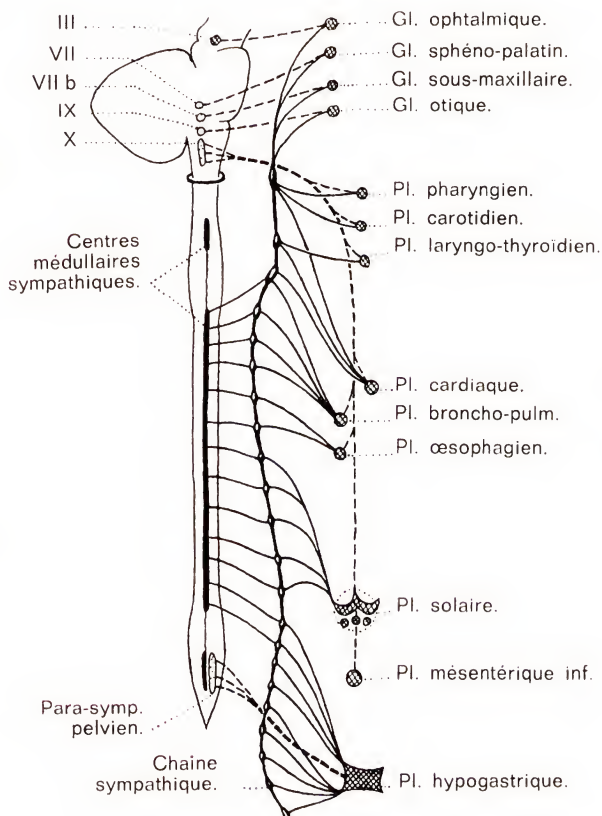

FIG. 248.

*Le sympathique (en trait plein) et le parasympathique (en tireté) et leur point de rencontre dans les plexus préviscéraux.*

Ranson a vu chez le chat, dans le ganglion cervical supérieur, une seule fibre préganglionnaire faire synapse avec 32 neurones post-ganglionnaires. Cette disposition divergente est en concordance avec la diffusion « en éventail » de l'influx sympathique.

**Le parasympathique** comprend aussi deux neurones : *Le neurone préganglionnaire parasympathique* est situé dans le névraxe; il est myéliné. Au niveau du tronc cérébral, il forme le parasympathique crânien représenté par les noyaux végétatifs annexés aux nerfs crâniens III, VII, IX, X; au niveau de la moelle sacrée, il forme le parasympathique pelvien. *Le neurone post-ganglionnaire parasympathique* se trouve soit dans les ganglions annexés aux nerfs crâniens : ganglions ophtalmique, sphéno-palatin, otique, sous-maxillaire..., soit dans les ganglions prévertébraux ou préviscéraux pour les fibres du pneumogastrique et des nerfs érecteurs; il est amyéliné.



Les fibres sympathiques et parasympathiques se rencontrent en somme dans les ganglions préviscéraux. Elles sont ensuite confondues dans les pédicules nerveux des viscères qui en partent. Le meilleur exemple de ce dispositif est représenté par l'innervation du cœur (fig. 249).

FIG. 249.

Exemple d'antagonisme sympathique-parasympathique : l'innervation cardiaque. 1, centre bulbaire cardio modérateur (para-sympathique); 2, chaîne sympathique cervicale et nerf sympathique cardio-accé-lé-rateur; 3, plexus cardiaque.



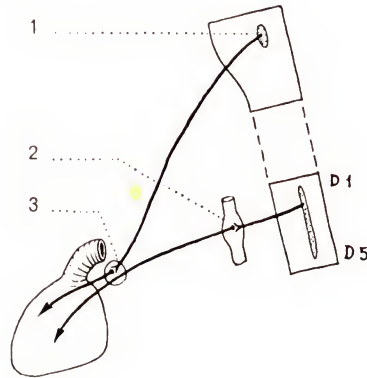

Cette description correspond à l'innervation viscérale; l'existence d'un *para-sympathique somatique* admis par certains auteurs (Ken Kure) reste sans démonstration.

Signalons que, d'après Botar (1933), seules feraient relais dans les ganglions latéro-vertébraux les fibres à destinées somatiques, tandis que les fibres viscérales iraient directement faire relais dans les ganglions préviscéraux.

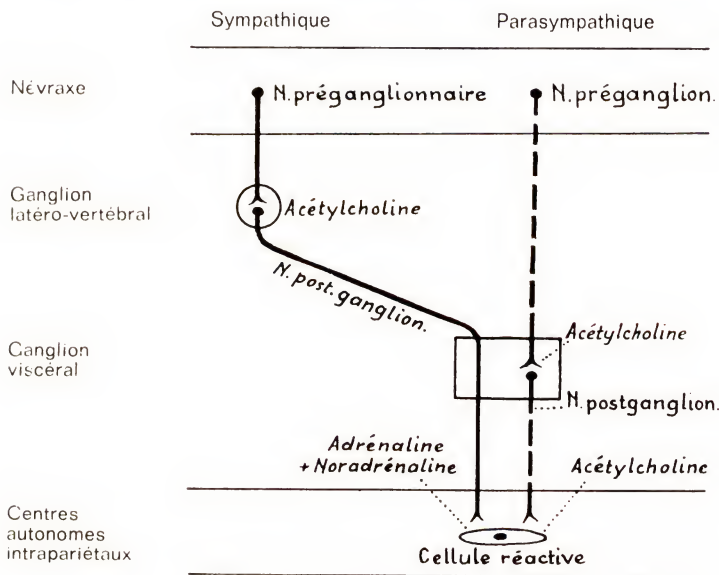

FIG. 250.

Sympathique et parasympathique. Les médiateurs chimiques.

Du point de vue physiologique, l'antagonisme sympathique-parasympathique paraît bien établi : sympathique et parasympathique sont les deux rênes de la vie végétative. Les fibres nerveuses végétatives agissent sur les organes par l'in-

intermédiaire de substances appelées *médiateurs chimiques*. La majorité des fibres sympathiques libèrent un intermédiaire appelé sympathine qui est un mélange d'adrénaline et de noradrénaline en proportions variables selon les territoires. Les fibres parasympathiques libèrent à leur extrémité de l'acétylcholine. On distingue les nerfs adrénergiques et les nerfs cholinergiques. L'introduction dans l'organisme de ces substances peut reproduire l'effet de l'excitation des nerfs. On connaît de nombreuses substances naturelles ou synthétiques qui peuvent reproduire ces effets (drogues dites sympathicomimétiques et parasympathicomimétiques) ou au contraire s'opposer à leur apparition (drogues dites sympathicolytiques ou parasympathicolytiques).

TABLEAU X. — ACTIONS ANTAGONISTES DU SYMPATHIQUE ET DU PARASYMPATHIQUE

	SYMPATHIQUE (adrénergique)	PARASYMPATHIQUE (cholinergique)
<i>Peau, sudation</i> .....	Augmentée.	Diminuée.
<i>Glandes salivaires</i> .....	Salive abondante.	Salive peu abondante.
<i>Vaisseaux</i> .....	Constriction.	Dilatation.
<i>Cœur</i> .....	Accélération.	Modération.
<i>Bronches</i> .....	Dilatation. Diminution de la sécrétion.	Constriction. Augmentation de la sécrétion.
<i>Digestif</i> .....	Inhibition de la motilité.	Augmentation de la motilité.
<i>Génito-urinaire</i> .....	Diminution de la sécrétion.	Augmentation de la sécrétion.
<i>Pupille</i> .....	Dilatation (mydriase).	Constriction (myosis).
<i>Métabolisme</i> .....	Catabolisme.	Anabolisme.

La nuit, le parasympathique est prédominant; ainsi s'explique l'apparition nocturne des crises d'asthme, de l'incontinence d'urine, des pollutions, des contractions d'accouchement.

*Certains faits tendent à atténuer la rigueur de l'opposition* entre sympathique et parasympathique. Constatons tout d'abord qu'il n'existe aucune diffé-

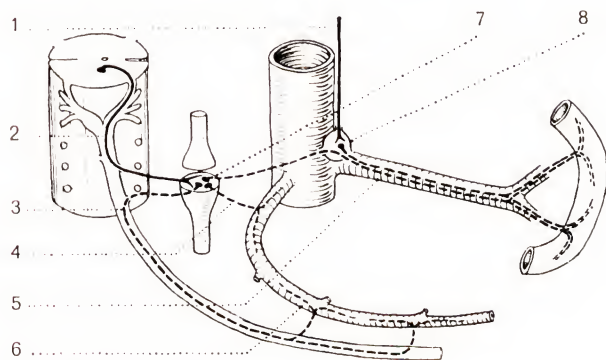

FIG. 251.

Comparaison des systèmes d'innervation viscérale et vasculaire. 1, fibre pré-ganglionnaire parasympathique (—); 2, fibre pré-ganglionnaire sympathique (---); 3, fibre post-ganglionnaire indirecte passant par le nerf rachidien; 4, fibre post-ganglionnaire directe; 5, artère viscérale; 6, artère pariétale; 7, ganglion latéro-vertébral; 8, ganglion prévertébral ou pré-viscéral.

rence histologique entre cellules et fibres sympathiques ou parasympathiques. « L'idée du système dit parasympathique n'a pas de substratum anatomique » (Kiss).

Si l'on regarde l'ensemble de la construction, on s'aperçoit que les deux systèmes sont déséquilibrés. Le système sympathique est à l'évidence constitué par

des centres, des ganglions, des nerfs et par une glande, la médullo-surrénale. Le parasympathique, au contraire, est fait d'un assemblage qui paraît par rapport au sympathique incomplet. Sur les viscères, les deux types de nerfs se retrouvent issus d'origines bien reconnues. Pour les vaisseaux, au contraire, on peut se demander où est le système vasodilatateur que se sont pourtant efforcés de découvrir et de bâtir les auteurs classiques ? Nous avons proposé (1952) la conception d'un système sympathique unique dont l'influx maintiendrait un tonus vasculaire de base au-delà duquel se feraient vasoconstriction ou vasodilatation par augmentation ou diminution du tonus; la vasodilatation serait la phase négative de la vasoconstriction...; l'existence hypothétique de deux systèmes nerveux antagonistes n'est plus indispensable.

Quelques organes ne répondent d'ailleurs qu'aux stimulations portées sur l'un des deux systèmes. C'est ainsi que seule l'innervation sympathique peut être démontrée pour les vaisseaux, pour la rate, pour les muscles pilo-érecteurs (vasoconstriction, spléno-contraction, pilo-érection) et que, inversement, la sécrétion du pancréas n'est modifiée que par action sur le parasympathique (augmentation de la sécrétion).

## 2° Les voies centripètes.

Les auteurs anglo-américains (après Gaskell et Langley) font du système neurovégétatif un système purement centrifuge. Les auteurs français (R. Frank, R. Leriche, J. Delmas) admettent au contraire généralement l'existence de voies centripètes sympathiques. La plupart des auteurs en parlent comme si elles existaient.

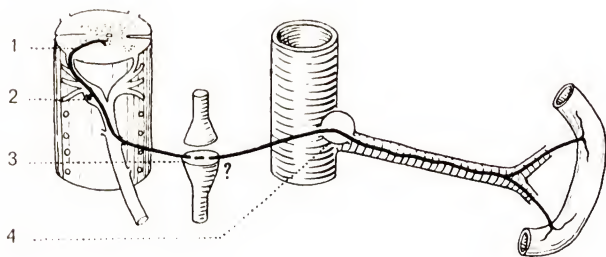

FIG. 252.

*Les voies sympathiques sensitives.*  
1, centre médullaire neurovégétatif; 2, ganglion spinal; 3, ganglion latéro-vertébral où l'existence d'une cellule sympathique est improbable; 4, ganglion pré-viscéral.

Il est en effet évident que des voies centripètes sont incorporées dans le système sympathique, mais elles n'ont aucunes particularités morphologiques qui permettent de les distinguer des fibres sensitives cérébro-spinales. Une théorie pluraliste (Dogiel) admet l'existence de neurones sensitifs dans les ganglions sympathiques. Une théorie uniciste ne conçoit qu'un seul neurone sensitif périphérique, celui du ganglion spinal.

Il paraît toutefois excessif de refuser la nature neurovégétative au neurone viscéro-sensitif sous le prétexte qu'il se trouve dans le ganglion spinal et que son prolongement centripète est myéliné. Admettre un tel raisonnement conduirait à refuser la valeur neurovégétative aux voies et aux centres neurovégétatifs inclus dans le névraxe et, en particulier, au neurone préganglionnaire des voies afférentes, sous le prétexte que son corps cellulaire est dans le névraxe et que son prolongement est myéliné. Il paraît au contraire logique d'admettre que la valeur



d'un neurone sensitif dépend plus de la nature de son territoire d'origine que de la situation de son corps cellulaire.

A tous les étages, les voies centripètes sympathiques sont l'origine de très nombreux *réflexes* qui entretiennent le tonus des organes et règlent leurs fonctions.

*La sensibilité intéroceptive ou viscérale* qui chemine dans le sympathique donne le sentiment vague, demi-conscient de l'existence viscérale. C'est ce qu'on appelle la *cénesthésie*. La sensibilité viscérale n'est vraiment consciente que lorsqu'elle devient douloureuse; elle est l'expression soit d'une atteinte viscérale, soit d'un trouble fonctionnel viscéral. Parfois, les sensations douloureuses viscérales existent sans atteinte ou trouble viscéral; on conclut à l'existence d'une cénestopathie. Les douleurs viscérales et vasculaires sont vagues, imprécises, diffuses, souvent angoissantes, ce qui les distingue des douleurs cérébro-spinales.

— L'influx centripète né dans la paroi des vaisseaux et des viscères chemine dans les plexus viscéraux, puis dans les nerfs vasculaires ou viscéraux, arrive à la chaîne sympathique latéro-vertébrale et atteint par les rameaux communicants les racines des nerfs rachidiens et la moelle.

La transmission ne se fait pas toujours dans un plan métamérique. La persistance de douleur après la section de plusieurs racines rachidiennes antérieures et postérieures doit faire admettre la possibilité pour l'influx dolorigène d'origine viscérale de progresser dans le sens vertical le long des plexus péri-artériels, péri-aortiques en particulier (v. p. 469), ou le long de la chaîne sympathique latéro-vertébrale et de gagner le névraxe à distance de l'étage d'origine.

Après sa pénétration dans le névraxe, l'influx plus ou moins confondu avec la sensibilité générale remonte vers le thalamus et les centres supérieurs de perception.

EN CONCLUSION, qu'il y ait ou non un relais sympathique sensitif dans le ganglion sympathique, les faits à retenir sont les suivants : 1° dans le système neurovégétatif, cheminent des fibres transportant une sensibilité de nature particulière; 2° dans leur trajet périphérique, ces fibres sont indépendantes et peuvent être interrompues par des infiltrations et des sections; dans leur trajet central, elles sont au contraire mélangées aux voies de la sensibilité générale.

— *La douleur rapportée et les contractures réflexes*. Les interrelations médullaires entre voies de la sensibilité viscérale et voies de la sensibilité somatique expliquent ce que l'on appelle la douleur rapportée ou projetée. Celles qui existent entre les voies de la sensibilité viscérale et les centres moteurs médullaires expliquent la contracture réflexe.

— *Une douleur d'origine viscérale* ne se projette pas toujours vis-à-vis de la lésion ou du viscère douloureux. Elle peut au contraire être *rapportée* ailleurs. Elle n'a donc pas le plus souvent de valeur localisatrice; elle ne la prend que lorsque la lésion a atteint la paroi et le plan séreux qui est innervé : le péritoine pour l'abdomen, la plèvre pour le thorax, les méninges pour une affection intracrânienne.

L'atteinte d'un viscère peut se traduire par une « douleur rapportée » qui se projette sur la paroi dans le territoire cutané appelé dermatome correspondant au myélomère auquel aboutissent les voies sensitives du viscère.

Pour expliquer ce phénomène, on admet que l'influx viscéral nociceptif atteint le ou les segments médullaires correspondants à l'innervation du viscère qui souffre, que de là il monte vers les centres d'intégration par des voies confondues avec celles qui transportent les sensations et les douleurs issues de la paroi; le cerveau interprète l'influx comme s'il venait de la région pariétale et non du viscère.

Inversement, une action sur la zone de projection cutanée peut calmer la douleur d'un organe profond. La plus ancienne de ces thérapeutiques est l'acupuncture. Les méthodes de révulsion anciennes : préparations urticariantes,

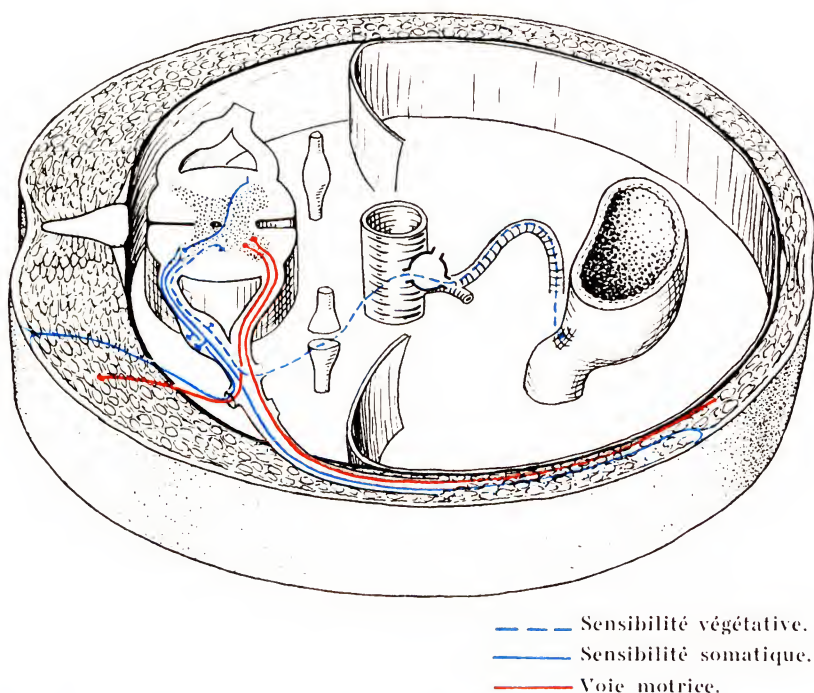

FIG. 253. — Les phénomènes de la douleur projetée et de la contracture réflexe dans le cas d'une lésion viscérale (ulcère de l'estomac).

orties, piqure d'abeilles, points de feu..., et actuelles : injections intradermiques d'histamine, de venins, de soufre, d'anesthésiques locaux en sont les applications. Leur effet antalgique est probablement réflexe; elles provoquent, au niveau de l'organe sensible, des modifications vraisemblablement vasomotrices.

— La contracture pariétale réflexe représente la réponse des neurones moteurs du myélomère correspondant aux voies centripètes sympathiques irritées.

Douleur rapportée et contracture pariétale réflexe sont de rencontre clinique courante. Les exemples en sont nombreux : la douleur dans le bras gauche et la contracture des pectoraux de l'angine de poitrine; la douleur pariétale et la contracture abdominale de l'appendicite; la douleur épigastrique et la contracture des muscles droits de l'ulcère de l'estomac; la douleur lombaire des affections utérines; la douleur scapulaire droite des affections hépato-cystiques; la douleur

scapulaire dans les hémopéritonies après perforation gastrique, rupture vésiculaire, rupture de la rate ou rupture de grossesse extra-utérine.

— *Le phénomène de double référence.* Les stimuli nociceptifs qui naissent d'un viscère peuvent, par connexions interviscérales sympathiques, être réfléchis sur un autre viscère et provoquer des troubles fonctionnels de ce viscère.

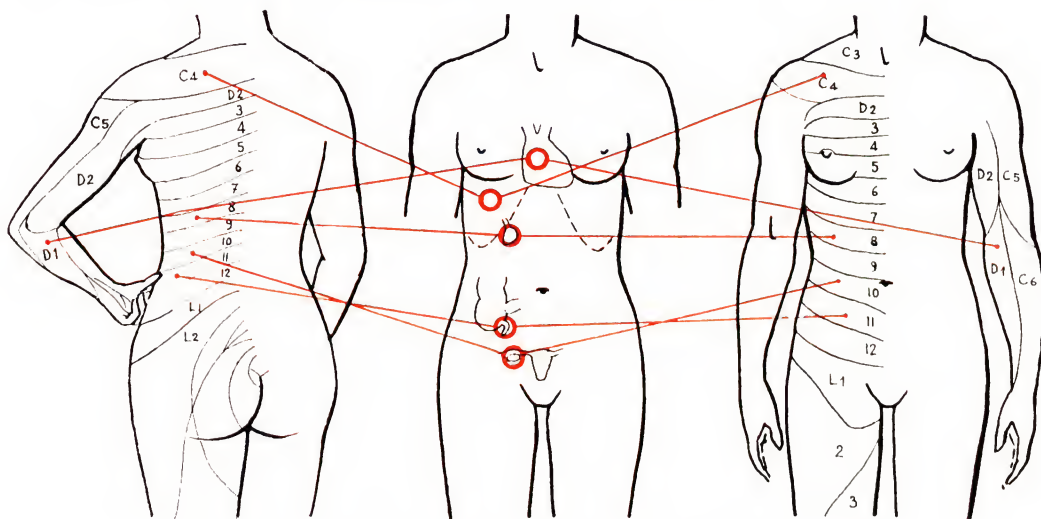

FIG. 254. — *Projection pariétale de quelques douleurs viscérales : cardiaque, hépatique, vésiculaire, appendiculaire et ovarienne.*

Une affection appendiculaire peut par exemple être l'origine d'une excitation transmise à la moelle, par les plexus mésentérique et solaire et les ganglions latéro-vertébraux, et provoquer un influx réflexe qui déclenche des contractions spasmodiques du pylore ou du sphincter d'Oddi; cette hyperkinésie est douloureuse. Ainsi, peuvent exister deux régions douloureuses et hypersensibles, l'une correspondant à l'organe primitivement atteint et l'autre à celui qui l'est par voie réflexe.

L'ignorance de ces phénomènes de douleur rapportée simple (pariétale) ou double (pariétale et viscérale) peut être l'origine d'erreurs de diagnostic.

## EXPLORATION

### *1<sup>re</sup> Les méthodes cliniques.*

La simple inspection et la palpation permettent d'apprécier grossièrement les modifications de couleur et de température et la moiteur de la peau.

Pour une estimation précise, il existe d'innombrables épreuves d'exploration fonctionnelle. On peut utiliser soit des épreuves d'ordre physiologique telles que l'étude des réflexes oculo-cardiaque, solaire, sinu-carotidien..., les épreuves postu-



rales et au froid; soit des explorations par appareil telles que thermométrie cutanée, oscillométrie, pléthysmographie, capillaroscopie...; soit enfin l'étude des fonctions lisso-motrices ou des fonctions sécrétoires.

### 2° Les méthodes pharmacodynamiques.

Les drogues qui agissent sur le système neurovégétatif sont nombreuses. On peut les utiliser pour épreuve d'exploration pharmacologique (épreuve à l'adrénaline, à la pilocarpine, à l'ésérine, à l'atropine) ou comme thérapeutique.

Certaines ont une action *centrale* : anesthésiques généraux, hypnotiques, analgésiques.

D'autres ont une action *périphérique* et se classent en quatre groupes : 1° les sympathicomimétiques (vasoconstricteurs) : adrénaline, éphédrine, amphétamine; 2° les parasympathicomimétiques (vasodilatateurs) : acécoline, ésérine, prostigmine; 3° les sympatholytiques : ergotamine, hydergine; 4° les parasympatholytiques : atropine.

D'autres, appelées *ganglioplégiques*, exercent leur action sur les ganglions et laissent les fibres post-ganglionnaires excitables (procaïne, chlorpromazine, ammonium quaternaire).

D'autres enfin sont appelées *neuroplégiques* en raison de la pluralité de leurs points d'action centraux et périphériques.

### 3° Les méthodes chirurgicales.

L'action directe sur le sympathique par infiltration ou pour exérèse constitue à la fois, comme la pharmacodynamie, une méthode d'exploration et une thérapeutique. La chirurgie du sympathique a été prônée et étudiée dans ses indications et ses techniques, surtout par R. Leriche dès 1917...

**Les indications** en sont nombreuses, car le sympathique commande à toute la vie végétative.

Les troubles circulatoires locaux des viscères (affections vasculaires cérébrales ou réliniennes, angine de poitrine...) ou des membres (maladie de Raynaud, artérite...).

Les troubles circulatoires généraux : hypotension artérielle et collapsus ou au contraire hypertension artérielle.

Les troubles viscéraux (trouble fonctionnel, intestinal, dolichocôlon) ou glandulaires (stimulation des endocrines).

Les douleurs sympathiques : sympathalgies faciales, causalgie des membres...

Les troubles trophiques et retards de cicatrisation cutanée (ulcères, radio-dermites...).

Le système sympathique intervient *directement* dans la réception et le transport de l'influx douloureux d'origine viscérale ou vasculaire. Il intervient aussi *indirectement* dans la création, l'entretien ou la suppression de toute douleur, par l'intermédiaire d'un élément endocrinien et par le jeu de la vasomotricité. Les

nerfs sensitifs et les récepteurs sensitifs sont en effet très sensibles aux moindres variations circulatoires. Le rôle du régime vasomoteur dans le mécanisme des douleurs a été souvent invoqué par R. Leriche. Vasoconstriction et vasodilatation peuvent être douloureuses quand elles dépassent leur niveau physiologique... De nombreux syndromes douloureux sont liés à un déséquilibre vasomoteur.

Le blocage des voies sympathiques agit donc soit par neurectomie sensitive, soit par l'intermédiaire d'une vasodilatation à effet sédatif.

**Les infiltrations sympathiques.** — L'effet durable est obtenu par la *répétition* des infiltrations (6 à 8) qui agit soit par un phénomène de sommation, soit peut-être par sympatholyse. L'action prolongée peut aussi être obtenue par l'infiltration continue d'une solution anesthésique diluée.

La réponse à une infiltration unilatérale peut être *bilatérale* : c'est ce que l'on constate après l'infiltration lombaire ou l'infiltration stellaire. Il faut donc admettre que l'effet atteint les centres médullaires et, par réflexe horizontal, provoque une réponse bilatérale.

L'effet vasomoteur peut aussi s'étendre à un territoire éloigné ; il peut être ascendant ou descendant. Il s'agit probablement d'une « onde d'inhibition générale » du système végétatif consécutive à l'inhibition locale de territoires fonctionnellement déséquilibrés.

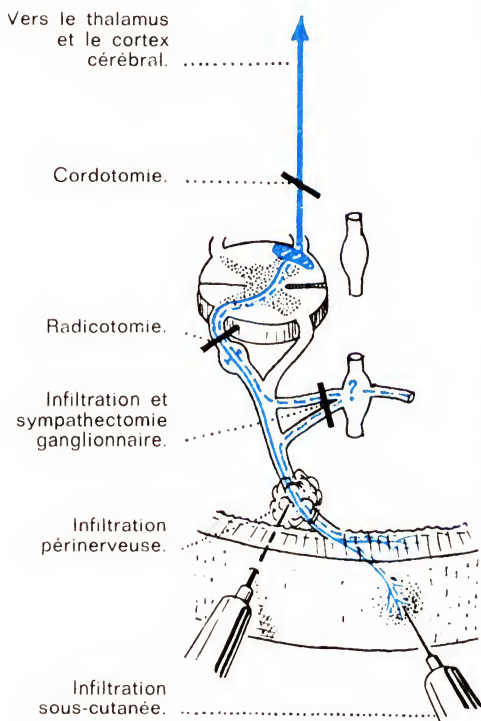

FIG. 255. — Divers types d'infiltration et d'opération de chirurgie de la douleur.

**Les sympathectomies.** — Différentes parties du système sympathique peuvent être extirpées : les rameaux communicants (ramisection), les ganglions latéro-vertébraux, les plexus viscéraux, les nerfs vasculaires et les plexus vasculaires. Actuellement, la chirurgie sympathique est surtout ganglionnaire.

Une question s'est posée lors de la période prospective de la chirurgie du sympathique (1930-1950) : faut-il réaliser des sympathectomies très étendues ou des opérations limitées à certains filets nerveux ou à certains ganglions ? J'ai longuement étudié ces problèmes dans mon ouvrage sur *Le Système neurovasculaire* (1949).

**Opération étendue ou limitée ?** — Des arguments ont paru militer en faveur des opérations étendues.

1° L'organisation du sympathique en système diffus amène logiquement à conclure que la meilleure opération est celle qui interrompt de façon durable l'influx sympathique dans le territoire visé. En 1944, j'écrivais : « L'influx nerveux sympathique se propage dans un système diffus et peut se rétablir par les

voies les plus détournées et par les filets les plus fins. Une énervation incomplète est ou peut devenir une énervation nulle. »

2° Les formations énervées ont leur sensibilité aux médiateurs sympathicomimétiques augmentés : elles réagissent à de plus petites concentrations d'adrénaline, de sympathine et d'acétylcholine que normalement. La sensibilisation est plus marquée après une sympathectomie post-ganglionnaire qu'après une sympathectomie préganglionnaire.

3° La régénération du sympathique. Les fibres sympathiques, comme les fibres cérébro-spinales, dégénèrent puis régénèrent après section. La dégénérescence des fibres amyélinées est plus rapide que celle des fibres myélinées, leur régénération est moins rapide. En réalité, le retour des fonctions sympathiques après les sympathectomies est trop fréquent et trop rapide pour être, croyons-nous, le fait de la régénération de voies interrompues.

**Opération limitée mais sélective.** — Si les opérations étendues, théoriquement les plus valables, font courir des risques sans bénéfice évident, faut-il rechercher plutôt les opérations sélectives ?

Pour ce qui concerne la sympathectomie péri-artérielle, est-il justifié de la réaliser sur les segments vasculaires richement innervés et au plus près de la lésion ?

Pour ce qui concerne la chirurgie ganglionnaire, y a-t-il des ganglions dont l'extirpation est plus efficace ?

L'essentiel, en chirurgie du sympathique, est de ne pas agir inutilement et de ne pas nuire. Beaucoup se contentent des blocages par infiltrations. L'effet en est éphémère, mais celui des sympathectomies l'est souvent aussi ?

Des indications autrefois fréquentes appartiennent au passé, des opérations qui furent courantes sont tombées dans l'oubli..., d'autres sont toujours pratiquées.





## CHAPITRE XXIV

# LA CHAÎNE SYMPATHIQUE LATÉRO-VERTÉBRALE

---

La chaîne sympathique située sur les faces latérales des corps vertébraux est constituée par quatre segments correspondant aux quatre parties de la colonne vertébrale. Ces quatre segments s'individualisent non seulement par leur situation topographique, mais aussi par leur distribution bien systématisée.

### I. — LA CHAÎNE SYMPATHIQUE CERVICALE

La portion cervicale du sympathique s'étend de la base du crâne à l'orifice supérieur du thorax; elle distribue ses collatérales à la tête, au cou, au membre supérieur et au médiastin antérieur.

#### DESCRIPTION

La chaîne sympathique cervicale est plaquée sur le plan prévertébral et située derrière le pédicule vasculo-nerveux du cou. Elle est oblique en bas, en dehors et longue de 10 à 15 cm.

Elle n'est constituée que par trois ganglions, appelés ganglions supérieur, moyen et inférieur, reliés par un cordon intermédiaire. La disposition métamérique primitive se reconnaît au nombre des rameaux communicants.

**Le ganglion cervical supérieur** représente 3 à 4 ganglions fusionnés. Trois types ont été décrits (Herbet) :

Le type fusiforme, allongé en noyau de datte, est le plus fréquent; étendu

de la base du crâne à la 4<sup>e</sup> vertèbre cervicale, il a une direction oblique en bas, en dehors, en arrière; sa longueur est de 5 cm, sa largeur de 5 à 10 mm, son épaisseur de 2 à 3 mm.

Le type aplati, moins long, mais plus large.

Le type segmenté, fait de deux à trois renflements, rappelle la métamérisation primitive.

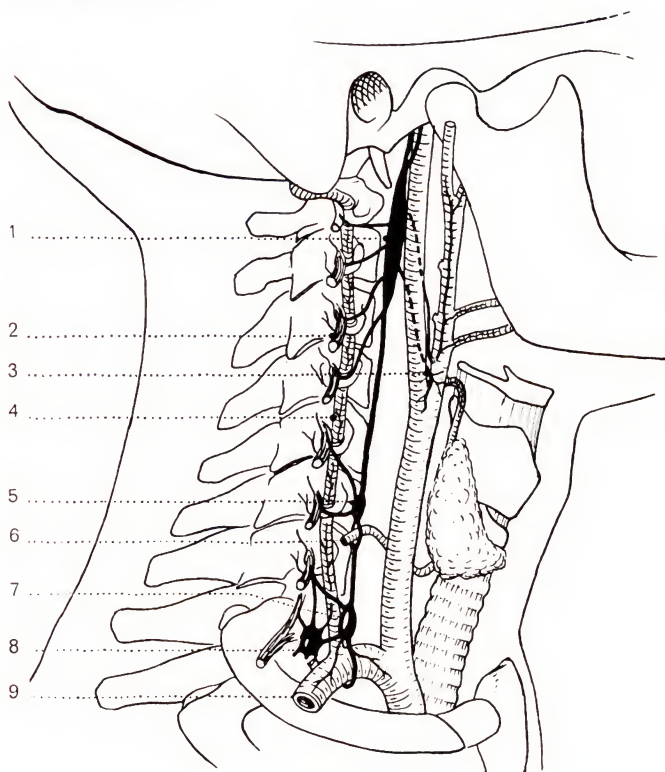

FIG. 256.

*La chaîne sympathique cervicale.* 1, le ganglion cervical supérieur; 2, 3<sup>e</sup> nerf cervical; 3, bifurcation carotidienne; 4, artère vertébrale; 5, ganglion cervical moyen; 6, artère thyroïdienne inférieure; 7, ganglion intermédiaire; 8, ganglion stellaire; 9, artère sous-clavière.

**Le ganglion cervical moyen** existe une fois sur deux. Variable de siège, de forme et de dimensions, il est ovalaire, parfois étoilé, quelquefois divisé en deux parties situées au-dessus et au-dessous de l'artère thyroïdienne inférieure; il a les dimensions d'un gros pois.

**Le ganglion cervical inférieur**, situé au carrefour du cou, du thorax et du membre supérieur, représente la fusion de quatre à cinq ganglions cervicaux et de un à deux ganglions thoraciques; il mérite donc le nom de ganglion cervico-thoracique (Lazorthes et Cassan, 1938). Il est constitué par deux parties : le ganglion cervical inférieur proprement dit ou stellaire, plaqué sur la face postérieure des artères sous-clavière et vertébrale, et le ganglion intermédiaire situé devant ces artères.

- La partie rétrovasculaire du ganglion cervical inférieur est appelée *ganglion stellaire*, parce que ses multiples branches lui donnent un aspect étoilé; il est oblique en bas, en dehors.

Lorsque la fusion des ganglions qui le constitue n'est pas complète, le



ganglion est moniliforme et on peut compter deux à trois amas séparés par des étranglements. L'ensemble a la forme d'un cône à base supérieure et à sommet inférieur, de 2 cm de long et de 1 cm de large. L'étude des rameaux communicants permet de dire que le renflement supérieur est le ganglion cervical inférieur, les deux inférieurs représentent les premier et deuxième ganglions thoraciques.

Lorsque la confluence est totale, le ganglion a la forme d'une plaque nerveuse aussi haute que large; les premier et deuxième ganglions thoraciques ne sont reconnus que par leurs rameaux communicants.

Une étude faite d'après 80 dissections nous a permis de distinguer quatre types de ganglion stellaire (fig. 257).

• La partie prévasculaire du ganglion cervical inférieur est appelée *ganglion intermédiaire*, parce que situé entre les ganglions cervicaux moyen et inférieur. Situé sur la face antérieure de l'origine de la vertébrale, il est uni au ganglion stellaire : 1° par des filets nerveux qui entourent l'artère sous-clavière et forment l'anse péri-sous-clavière de Vieussens; 2° par des filets qui entourent l'artère vertébrale et que nous avons proposé d'appeler anse périvertébrale (Lazorthes et Cassan, 1938).

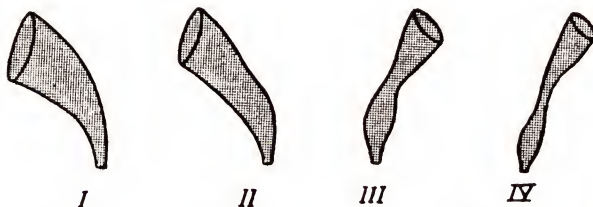

FIG. 257. — Différents types morphologiques de la partie rétrovasculaire du ganglion cervico-thoracique. Type I, conique; type II, cylindrique; type III, bilobé; type IV, type isolé. (D'après G. LAZORTHES et L. CASSAN, 1938.)

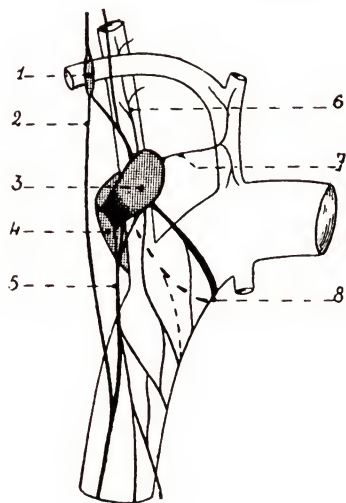

FIG. 258.

Ganglion cervical inférieur gauche. (D'après G. LAZORTHES et L. CASSAN, 1938.)

1, ganglion cervical moyen; 2, nerf cardiaque moyen; 3, ganglion intermédiaire; 4, ganglion étoilé; 5, nerf cardiaque moyen; 6, tronc commun donnant le nerf vertébral antérieur et des rameaux communicants; 7, nerf vasculaire pour l'artère thyroïdienne inférieure; 8, anse de Vieussens.

L'anse péri-sous-clavière naît du ganglion intermédiaire par un ou deux filets qui s'unissent sur la face antérieure de l'artère sous-clavière, la contourne de haut en bas en prenant un aspect rubané et se termine sur la base du ganglion stellaire.

L'anse périvertébrale a la forme d'une bague qui entoure l'origine de l'artère

vertébrale, dont le ganglion intermédiaire représente le chaton et dont le demi-anneau interne est toujours plus volumineux que l'externe.

Il existe un balancement volumétrique entre les ganglions cervical moyen et intermédiaire et entre les ganglions étoilé et intermédiaire.

Y. Guerrier (1944) admet l'existence de trois chaînes sympathiques cervicales:

La chaîne cervicale profonde serait le prolongement cervical de la chaîne latéro-vertébrale thoraco-lombaire classique; elle chemine sur la face postérieure de l'artère vertébrale; elle possède 2 à 5 ganglions « le plus souvent macroscopiquement décelables », unis par des rameaux communicants aux nerfs d'origine du plexus brachial; ses branches sont destinées au soma brachial.

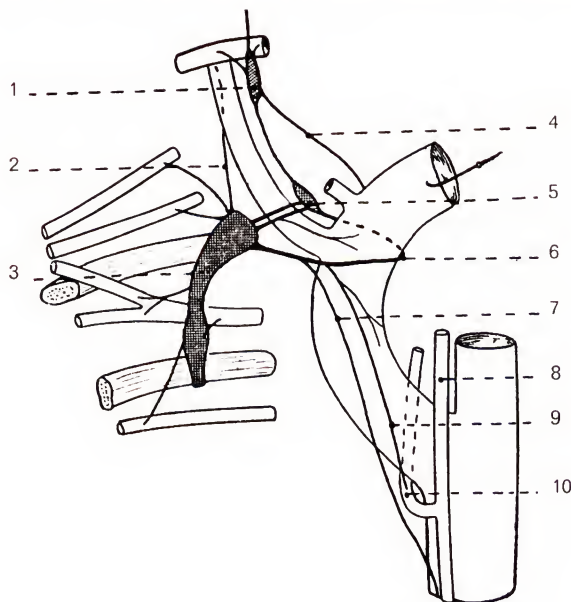

FIG. 259.

*Ganglion stellaire droit.* L'artère sous-clavière a été réclinée vers l'intérieur. (D'après G. LAZORTHES et L. CASSAN, 1938.)

1, ganglion cervical moyen; 2, nerf postérieur; 3, ganglion étoilé (type bilobé); 4, nerf cardiaque moyen; 5, ganglion intermédiaire (type vertical); 6, anse de Vieussens; 7, nerf cardiaque inférieur; 8, pneumogastrique; 9, anastomose sympathico-récurrentielle; 10, récurrent.

La chaîne cervicale superficielle, de bien moindre importance, est le plus souvent accolée à l'artère cervicale ascendante; ses ganglions ne sont macroscopiquement visibles que chez le fœtus; ses branches vont au soma cervical.

La chaîne cervicale classique devrait être considérée comme l'équivalent des ganglions viscéraux au même titre que les ganglions cœliaque, mésentérique et hypogastrique; ses branches efférentes sont destinées aux viscères du cou et du thorax, tandis que ses branches afférentes sont les nerfs vertébraux classiques.

## RAPPORTS

La chaîne sympathique cervicale est recouverte en dehors par les plans musculaires; elle repose sur les muscles prévertébraux et les apophyses transverses cervicales; elle est située en arrière du pédicule jugulo-carotidien qu'elle croise obliquement puisqu'elle est en haut derrière la carotide interne et en bas derrière la jugulaire interne.

Elle est comprise dans une gaine aponévrotique qui représente pour les classiques (Tillaux, Charpy), un dédoublement de l'aponévrose cervicale profonde ou prévertébrale. Cette gaine adhère à la gaine du pédicule vasculaire sur toute la hauteur du ganglion cervical supérieur; elle adhère au plan prévertébral du ganglion cervical supérieur au croisement de la chaîne sympathique avec l'artère thyroïdienne inférieure; elle n'existe plus au-dessous de cette artère.

### 1<sup>o</sup> Le ganglion cervical supérieur.

Il est dans l'espace rétrostylien.

**Les parois de l'espace rétrostylien.** — La paroi externe de cet espace est constituée par le ventre postérieur du digastrique et par le sterno-cléido-mastoïdien; le ganglion s'en rapproche en bas.

FIG. 260.

*Coupe passant par la première vertèbre cervicale et par l'espace rétrostylien.*

1, carotide interne; 2, glande parotidienne; 3, jugulaire interne; 4, ganglion cervical supérieur; 5, artère vertébrale. Les deux temps de l'infiltration du ganglion cervical supérieur.



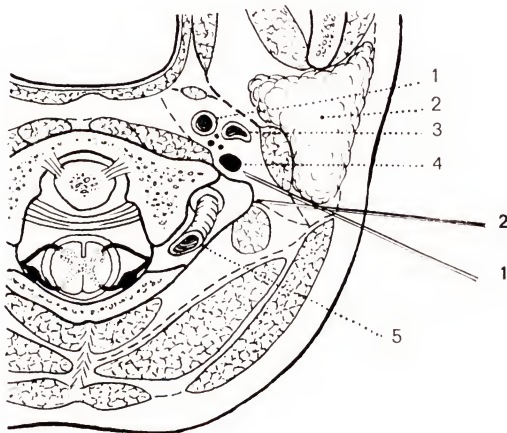

— La paroi postérieure est représentée par les apophyses transverses des 2<sup>e</sup> et 3<sup>e</sup> vertèbres cervicales et les muscles prévertébraux, long du cou et grand droit antérieur; le ganglion est appliqué sur elle.

— La paroi antérieure est constituée par les muscles du rideau stylien; le ganglion en est séparé par le paquet vasculo-nerveux jugulaire interne et carotide interne.

— La paroi interne est constituée par le pharynx et la lame sagittale; le ganglion s'en éloigne en bas.

— La paroi supérieure de l'espace, représentée par la base du crâne et par l'orifice carotidien, n'est pas atteinte par l'extrémité supérieure du ganglion.

**Le contenu** de l'espace rétrostylien. Le ganglion est l'élément le plus postérieur; seul le nerf grand hypoglosse le croise en arrière de dedans en dehors. En avant, sont tous les autres éléments et en particulier le paquet vasculo-nerveux. Le *pôle supérieur* du ganglion est derrière l'artère carotide interne et est fixé à elle. Son *pôle inférieur* est derrière la jugulaire interne; en fait, sa situation varie avec la longueur du ganglion et avec la hauteur de la bifurcation carotidienne: il s'abaisse quand la bifurcation est basse, car il est amarré à elle par de nom-



breuses collatérales. Sa *partie moyenne* est derrière le pneumogastrique; le ganglion cervical supérieur et le pneumogastrique se croisent en X et sont unis par des filets anastomotiques; le pneumogastrique est représenté là par le ganglion plexiforme qui est moins gros, plus ferme, plus blanc que le ganglion cervical supérieur qui est gris rosé; il émet le nerf laryngé supérieur qui passe devant le ganglion sympathique. Le nerf glosso-pharyngien est plus antérieur; le nerf spinal est plus en dehors.

## 2<sup>e</sup> Le cordon sympathique et le ganglion cervical moyen.

La chaîne sympathique cervicale contenue dans la gaine sympathique, qui est une dépendance de l'aponévrose prévertébrale, est l'élément le plus postérieur de la région carotidienne.

**Les parois.** — *En dehors* est le sterno-cléido-mastoïdien; *en dedans* sont le pharynx puis l'œsophage; *en arrière* sont les apophyses transverses cervicales sur

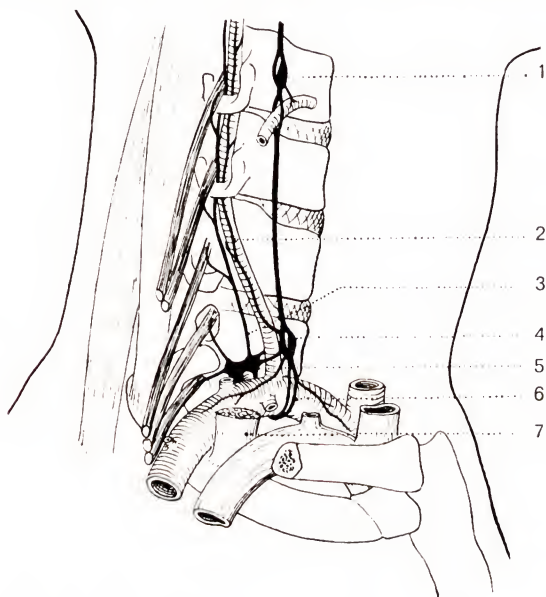

FIG. 261. — Chaîne sympathique cervicale. 1, ganglion cervical moyen; 2, artère vertébrale et plexus vertébral; 3, nerf vertébral postérieur; 4, ganglion intermédiaire; 5, ganglion stellaire; 6, anse de Vieussens; 7, scalène antérieur.

lesquelles s'insèrent les muscles prévertébraux et les muscles scalènes, et à l'intérieur desquelles est le canal transversaire où chemine le pédicule vertébral. Le cordon sympathique repose sur ces apophyses à 1 cm en dedans de leur sommet. Le ganglion cervical moyen est en dedans du tubercule antérieur de l'apophyse transverse de la 6<sup>e</sup> vertèbre cervicale; ce tubercule, particulièrement saillant, est appelé tubercule de Chassaignac.

**Le contenu.** — *En avant* est le paquet vasculo-nerveux: le sympathique répond surtout à la jugulaire interne, en dedans au pneumogastrique et aux carotides primitive et interne, en dehors aux ganglions lymphatiques de la chaîne jugulaire.

L'artère thyroïdienne inférieure est le rapport important; dirigée de dehors en dedans, elle fait une première courbe à concavité inférieure entre la carotide primitive et l'artère

vertébrale, et généralement sous le tubercule de Chassaignac; elle peut passer soit en avant du cordon sympathique, soit dans un dédoublement de cette formation (anse de Drobnik), soit plus souvent en arrière, juste au-dessous du ganglion cervical moyen.

### 3<sup>e</sup> Le ganglion cervical inférieur.

**Les parois.** — Le ganglion est sur le versant postérieur du dôme pleural. Pour y accéder, on traverse les plans de couverture du triangle sus-claviculaire; on trouve ensuite l'*espace triangulaire scaléno-pleuro-vertébral* limité en dehors par le scalène antérieur, en bas par le dôme pleural, en dedans par le pédicule vasculaire du cou et le corps vertébral. Au fond, est la *fosse sus et rétropleurale de Sebileau* limitée en avant par le versant postérieur du dôme pleural, en arrière par l'apophyse transverse de C<sub>7</sub> et le col de la première côte, en dehors par les ligaments transverso-pleural et costo-pleural, en dedans par le ligament vertébro-pleural.

**Le contenu.** — Le ganglion est l'élément central de la loge, il est plaqué sur le col de la première côte; devant lui, sont l'artère sous-clavière et deux de ses collatérales; derrière lui sont deux nerfs.

L'artère vertébrale gagne le canal de la 6<sup>e</sup> apophyse transverse cervicale. Elle s'engage sous l'arche musculaire formée par le long du cou en dedans et le scalène antérieur en dehors. Sur sa face antérieure est le ganglion intermédiaire relié au ganglion stellaire par des filets nerveux interne et externe qui constituent une bague autour de l'artère. Les veines vertébrales et la veine jugulaire postérieure sont en dehors de l'artère; elles gagnent la veine sous-clavière isolées ou par un tronc commun. L'artère cervico-intercostale, autre collatérale de l'artère sous-clavière, se divise devant le ganglion en ses deux terminales cervicale profonde et intercostale supérieure.

Le 8<sup>e</sup> nerf cervical au-dessus de la première côte et le premier dorsal au-dessous croisent la face postérieure du ganglion et vont constituer le tronc primaire inférieur du plexus brachial.

A gauche, le canal thoracique passe entre la carotide primitive et la vertébrale; à droite, la grande veine lymphatique est située en dedans de l'artère vertébrale.

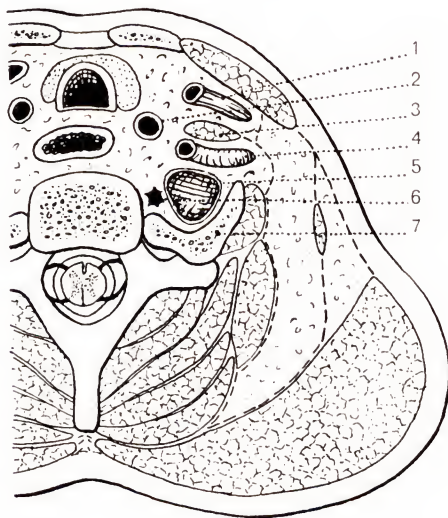

FIG. 262. — Coupe passant par D1.

1, veine sous-clavière; 2, carotide primitive; 3, scalène antérieur; 4, artère sous-clavière; 5, dôme pulmonaire; 6, ganglion stellaire; 7, première côte.

## DISTRIBUTION

D'après leur nature et leur destinée, on peut distinguer cinq variétés de collatérales.

*1<sup>re</sup> Les rameaux communicants.*

Ils sont divisés en trois groupes correspondant aux trois ganglions :

— Du ganglion cervical supérieur, partent ceux destinés aux quatre premiers nerfs cervicaux qui constituent le plexus cervical. Deux à trois filets gagnent l'anse de l'atlas; un filet gros et court s'unit au 2<sup>e</sup> nerf cervical; un filet oblique en bas et en dehors gagne le 3<sup>e</sup> nerf; un inconstant va au 4<sup>e</sup> nerf.

— Les rameaux du ganglion cervical moyen sont inconstants; ils peuvent exister alors que le ganglion moyen manque. Ils vont au 4<sup>e</sup> et 5<sup>e</sup> nerfs cervicaux.

— Les rameaux communicants des ganglions intermédiaire et stellaire vont aux nerfs qui constituent le plexus brachial, c'est-à-dire aux 5<sup>e</sup>, 6<sup>e</sup>, 7<sup>e</sup>, 8<sup>e</sup> nerfs cervicaux et au 1<sup>er</sup> nerf thoracique; pour ces deux derniers nerfs, il y a deux à trois filets.

Hovelacque a décrit de plus des *rameaux communicants profonds* issus du nerf vertébral (voir plus loin).

*2<sup>e</sup> Les collatérales vasculaires.*

On peut aussi les diviser en trois groupes :

**Les nerfs vasculaires du ganglion cervical supérieur.** — 1<sup>o</sup> Le nerf carotidien et le plexus carotidien interne. — Le nerf carotidien prolonge sur la carotide interne le pôle supérieur du ganglion supérieur. Il porte les fibres de la vasomotricité cérébrale et rétinienne et celles qui commandent au muscle irien.

A l'entrée du canal carotidien, il se divise en deux branches : l'une externe, l'autre interne, classiquement anastomosées en plexus carotidien, mais gardant en réalité longtemps leur individualité.

— La branche externe plus volumineuse donne : 1<sup>o</sup> le nerf carotico-tympanique qui présente à son origine un renflement pseudo-ganglionnaire, pénètre dans la caisse du tympan et s'unit à une branche du nerf tympanique du IX (nerf de Jacobson); 2<sup>o</sup> un filet qui, à la sortie du canal carotidien, traverse le

---

FIG. 264. — *Les nerfs vasculaires du cou.* 1, art. vertébrale; 2, ganglion plexiforme; 3, anse de l'atlas; 4, ganglion cervical supérieur; 5, nerf carotidien du X; 6, nerf carotidien du IX; 7, ganglion cervical moyen; 8, art. thyroïdienne inférieure; 9, nerf vertébral antérieur; 10, nerf vertébral postérieur; 11, ganglion stellaire; 12, tronc thyro-bicervico-scapulaire; 13, anse de Vieussens; 14, art. temporale superficielle et nerf auriculo-temporal; 15, art. méningée moyenne; 16, nerf maxillaire inférieur; 17, art. maxillaire interne; 18, nerf facial; 19, nerf glosso-pharyngien; 20, nerf carotidien du sympathique; 21, art. faciale; 22, anses nerveuses sur la carotide externe; 23, art. thyroïdienne supérieure; 24, nerf de la carotide primitive; 25, plexus thyroïdien inférieur; 26, art. mammaire interne.



FIG. 263.  
*Plexus carotidien  
et ses collatérales.*

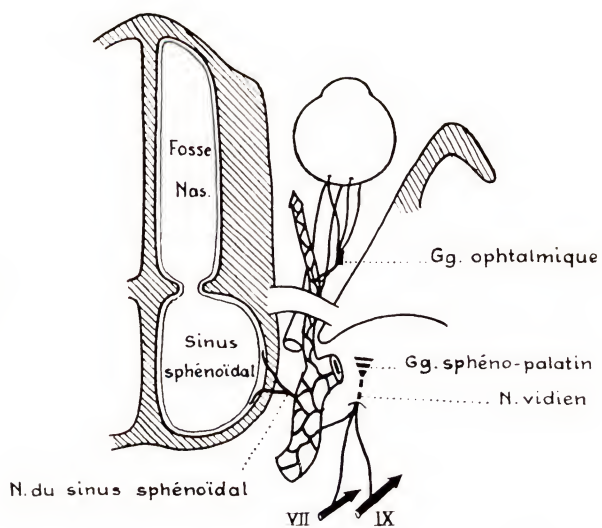

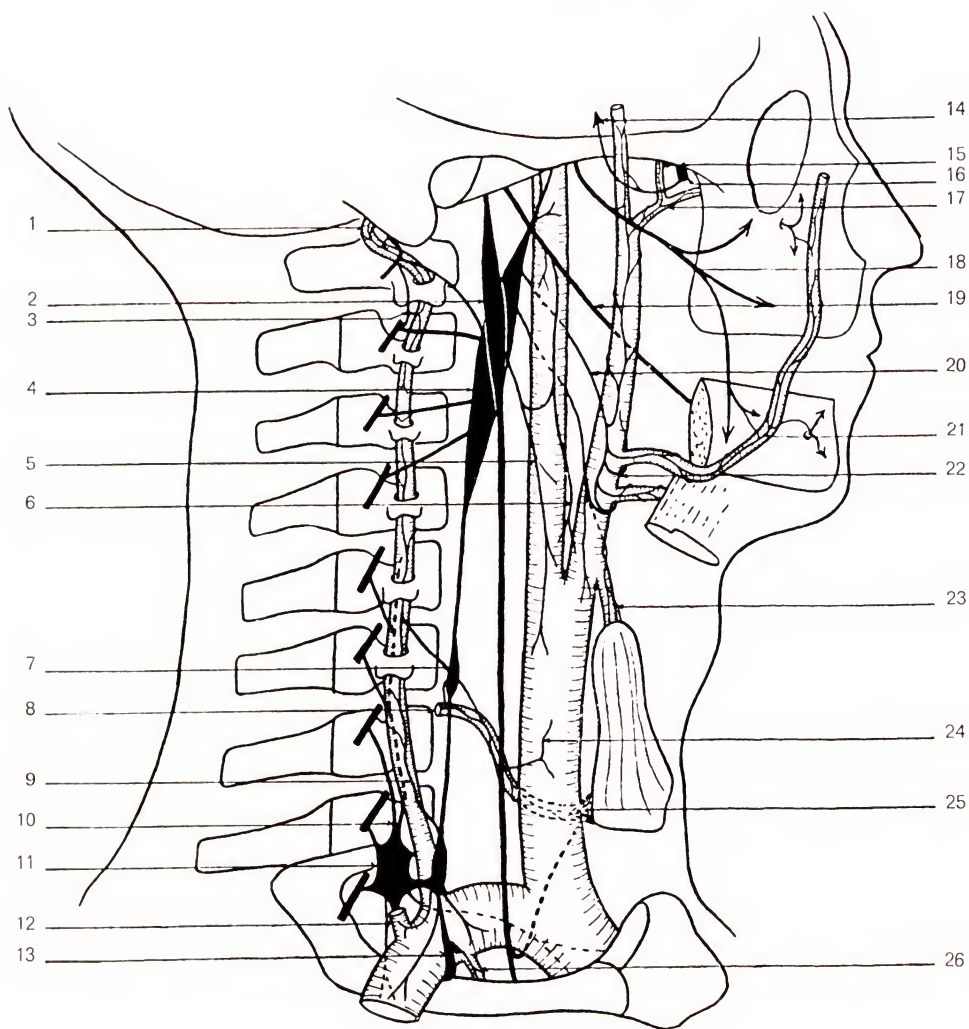

FIG. 264.

trou déchiré antérieur, rejoint les grands nerfs pétreux superficiel et profond des nerfs facial et glosso-pharyngien et constitue avec eux le nerf vidien qui va dans le ganglion sphéno-palatin; 3° un filet anastomotique au moteur oculaire externe.

— La branche interne donne : 1° Des filets anastomotiques pour les trois nerfs oculo-moteurs III, IV et VI, pour le ganglion de Gasser et le nerf ophtalmique. Ces derniers filets, très difficiles à mettre en évidence, commandent au muscle irien auquel ils se rendent par le nerf nasal, le ganglion ophtalmique et les nerfs ciliaires courts (fibres irido-dilatatrices); 2° Des filets pour l'hypophyse, pour la dure-mère de la selle turcique et de la lame basilaire et pour la muqueuse du sinus sphénoïdal (Lazorthes, 1942).

Au sortir du sinus caverneux, les deux branches se terminent dans le plexus vasculaire qui entoure la carotide interne et ses branches. Ce plexus s'anastomose sur la communicante antérieure avec celui du côté opposé.

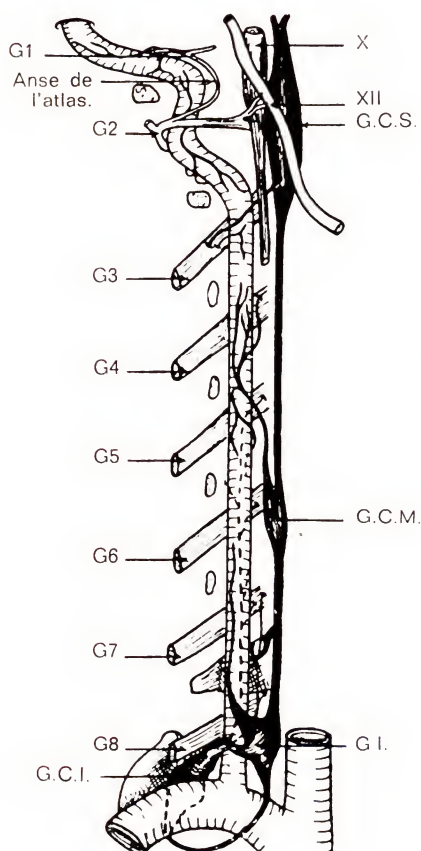

FIG. 265. — L'innervation de l'artère vertébrale. (D'après LAUX et GUERRIER.)

2° **Les nerfs intercarotidiens.** — Nous avons appelé ainsi (1942) pour les distinguer des précédents les nerfs qui vont à la bifurcation carotidienne (v. p. 455, fig. 282). Au nombre de 4 à 7, ils constituent, avec des nerfs issus des pneumogastrique et glosso-pharyngien, le plexus intercarotidien qui innerve la fourche carotidienne et le corpuscule intercarotidien. De ce plexus partent des filets nombreux qui vont sur la carotide externe former un plexus péri-artériel très riche, dont les prolongements accompagnent toutes les collatérales et terminales de l'artère; certaines artères faciale, thyroïdienne supérieure, temporale superficielle, maxillaire interne, méningée moyenne sont en particulier très richement innervées. A l'origine de l'artère faciale est un renflement ganglionnaire constant que nous avons décrit (1942).

**Les nerfs vasculaires du ganglion cervical moyen.** — De ce ganglion, naissent des filets pour la carotide primitive, et surtout pour l'artère thyroïdienne inférieure : plexus thyroïdien inférieur.

**Les nerfs vasculaires du ganglion cervical inférieur.** — 1° **Le nerf vertébral et le plexus vertébro-basilaire.** — Hovelacque (1927) a distingué un nerf vertébral antérieur et un nerf vertébral postérieur. Cette conception a été admise par la plupart des auteurs qui ont étudié ce nerf (Laux et Guerrier, 1939; Lazorthes

et Cassan, 1939). Un nerf vertébral antérieur naît du ganglion intermédiaire et s'épuise en plexus autour de l'artère vertébrale. Un nerf postérieur plus important naît par une à deux racines du ganglion stellaire, monte sur la face postérieure de l'artère, donne des anastomoses, qu'Hovelacque appelle « rameaux communicants profonds », aux 5<sup>e</sup>, 6<sup>e</sup>, 7<sup>e</sup> nerfs cervicaux et au niveau de chacun des trous de conjugaison émet la racine sympathique du nerf sinu-vertébral destinée à la dure-mère rachidienne et aux disques intervertébraux; à partir de la 4<sup>e</sup> vertèbre cervicale, il se perd dans le plexus péri-artériel.

Le plexus périvertébral, qui fait suite aux nerfs vertébraux, est renforcé avant de pénétrer dans le crâne par des filets issus du ganglion cervical moyen (nerf vertébral supérieur de Guerrier) et des deux à trois premiers nerfs cervicaux (fig. 266). Il se poursuit sur la partie intracrânienne de l'artère vertébrale, sur le

FIG. 266.

*L'innervation de la partie supérieure de l'artère vertébrale. 1, artère vertébrale; 2, premier nerf cervical; 3, deuxième nerf cervical; 4, carotide interne; 5, pneumogastrique; 6, ganglion cervical supérieur; 7, nerf vasculaire supérieur; 8, anse de l'atlas; 9, grand hypoglosse; 10, nerf vasculaire inférieur.*



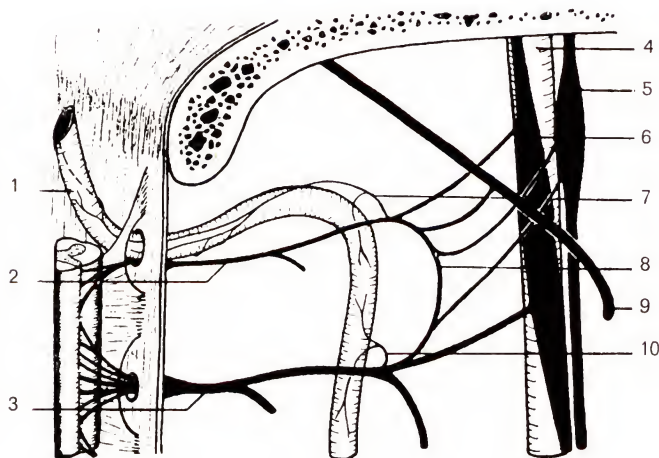

tronc basilaire et sur ses collatérales et constitue ce que nous avons appelé le plexus vertébro-basilaire (1949). Le long de l'artère communicante postérieure, ce plexus s'anastomose au plexus carotidien.

Différentes conceptions ont été émises au sujet de la signification du nerf vertébral. Testut, Hovelacque en font l'origine de rameaux communicants profonds. Y. Guerrier, remarquant l'existence sur son trajet de renflements ganglionnaires, y voit l'équivalent d'une chaîne cervicale profonde (voir systématisation).

**2° Les nerfs de l'artère sous-clavière.** — Certains viennent du ganglion cervical inférieur directement ou par l'anse de Vieussens et vont à la face postérieure de l'artère. D'autres, issus du ganglion intermédiaire et de l'anse périvertébrale, vont à la face antérieure de l'artère et à ses collatérales, particulièrement aux artères vertébrale, mammaire interne et thyroïdienne inférieure.

### **3° Les collatérales pour le squelette et les muscles.**

Des filets très grêles nés de la face postérieure des ganglions sont destinés aux corps vertébraux et aux muscles prévertébraux droit antérieur et long du cou.



#### 4<sup>e</sup> Les collatérales viscérales.

**Les nerfs viscéraux du ganglion cervical supérieur.** — Les nerfs pharyngiens contribuent à former, avec le glosso-pharyngien et le pneumogastrique, le plexus pharyngien de Haller.

Le nerf laryngo-thyroïdien s'unit au nerf laryngé supérieur ou à sa branche externe et lui apporte, ajoutées à ces fibres motrices (muscle crico-thyroïdien) et sensitives (muqueuse laryngée), des fibres sympathiques qui constituent le plexus laryngé de Haller. Certains filets vont au corps thyroïde en formant le plexus de l'artère thyroïdienne supérieure.

Le nerf cardiaque supérieur chemine derrière les carotides interne et primitive. Il s'anastomose en route au nerf cardiaque moyen. A droite, il passe derrière le tronc artériel brachio-céphalique et la crosse de l'aorte et gagne le plexus cardiaque profond. A gauche, situé entre la carotide primitive et la sous-clavière, il franchit la convexité de l'aorte et donne des filets pré- et rétro-aortiques qui vont au plexus cardiaque superficiel. En chemin, ces nerfs s'anastomosent au nerf laryngé externe, au récurrent, aux autres nerfs cardiaques et donnent des nerfs vasculaires aux carotides interne et primitive, et à la thyroïdienne inférieure, des rameaux viscéraux à la trachée, au corps thyroïde, au thymus, au péricarde et l'œsophage.

**Les nerfs viscéraux du ganglion cervical moyen.** — Le nerf cardiaque moyen (ou grand nerf cardiaque de Scarpa) descend en dedans du nerf cardiaque supérieur, derrière la carotide. A droite, il est rétrovasculaire et va au plexus cardiaque profond; à gauche, il est pré-artériel et va au plexus cardiaque superficiel. Il peut naître du ganglion intermédiaire.

**Les nerfs viscéraux du ganglion cervical inférieur.** — Les filets pleuraux destinés au dôme pleural sont variables, difficiles à trouver.

Les filets œsophagiens et trachéaux, grêles et courts, ne sont souvent que de simples collatérales des nerfs cardiaques.

Le nerf cardiaque inférieur, simple ou multiple, naît par plusieurs racines du ganglion stellaire et de l'anse de Vieussens. Il passe à droite sur la face postérieure du tronc brachio-céphalique, à gauche sur celle de la carotide primitive. Des deux côtés, il se termine derrière la crosse de l'aorte dans le plexus cardiaque profond. Sur son trajet, il s'anastomose au pneumogastrique, au récurrent, et donne des nerfs vasculaires à la sous-clavière, à la carotide, à la crosse de l'aorte et des nerfs thymiques et pulmonaires. Les nerfs cardiaques inférieurs méritent en réalité le nom de cardio-pulmonaires.

#### 5<sup>e</sup> Les rameaux anastomotiques.

— Du ganglion cervical supérieur, le nerf jugulaire se dirige vers le trou déchiré postérieur et se termine dans le ganglion d'Andersch du glosso-pharyngien et le ganglion jugulaire du pneumogastrique. L'anastomose avec le pneumogastrique est réalisée par un ou plusieurs filets; chez le chien, les ganglions cervical supérieur et plexiforme sont accolés.

— Du ganglion cervical moyen, une anastomose est envoyée au nerf récurrent.

— Du ganglion cervical inférieur, des anastomoses constantes, mais de nombre variable, vont au phrénique; une, à droite, emprunte l'anse de Vieussens pour atteindre le pneumogastrique et le récurrent.

### VASCULARISATION

Chaque ganglion résulte de la fusion de plusieurs masses primitives, cela explique que chacun soit irrigué par plusieurs sources.

— Le ganglion supérieur reçoit des artères pharyngiennes ascendantes et thyroïdienne supérieure.

— Le ganglion moyen est irrigué par les artères thyroïdienne inférieure, laryngée inférieure et cervicale ascendante.

— Le ganglion inférieur est vascularisé par les artères thyroïdienne inférieure, intercostale supérieure, cervicale ascendante et cervicale profonde.

### SYSTÉMATISATION

Il est classiquement admis qu'il n'y a pas de rameaux communicants blancs au-dessus de D<sub>1</sub>. Cette conception a pour conséquence de faire du ganglion stellaire le passage obligé de toutes les fibres destinées à la chaîne sympathique cervicale et d'admettre que les fibres qui traversent la chaîne sympathique cervicale ont un trajet ascendant.

L'apport préganglionnaire viendrait donc de la moelle dorsale supérieure dans laquelle se trouverait de C<sub>8</sub> à D<sub>1</sub> le centre végétatif cranio-facial, en particulier le centre cilio-spinal de Budge (irido-dilatateur), de D<sub>1</sub> à D<sub>5</sub> le centre accélérateur cardiaque, de D<sub>5</sub> à D<sub>8</sub> le centre broncho-pulmonaire (v. p. 488).

En réalité, il existe des fibres myélinées dans tous les rameaux communicants cervicaux et, en particulier, dans ceux décrits par Hovelacque comme rameaux communicants profonds (voir nerf vertébral); courts et profonds, ils ont été méconnus.

Les voies sympathiques destinées à la pupille traversent trois neurones : Un premier neurone diencéphalo-médullaire issu du centre pupillaire de Karplus et Kreidl, situé dans l'hypothalamus postérieur, descend le long des cornes latérales de la moelle et aboutit au centre cilio-spinal de Budge situé en D<sub>1</sub>. Un deuxième neurone médullo-ganglionnaire ou préganglionnaire sort par les racines de D<sub>1</sub> (parfois C<sub>8</sub> ou D<sub>2</sub>), passe sous la sous-clavière par l'anse de Vieussens, traverse le ganglion stellaire, remonte dans la chaîne sympathique cervicale, se termine dans le ganglion cervical supérieur. Un troisième neurone post-ganglionnaire va de ce ganglion dans le nerf carotidien et par le plexus péri-carotidien interne au ganglion ophtalmique.

## EXPLORATION

## I. — LES FONCTIONS ET L'EXPLORATION CLINIQUE

**1<sup>o</sup> La fonction irido-dilatatrice.** — L'interruption de la chaîne sympathique cervicale provoque le syndrome de Claude Bernard-Horner. C'est en 1727 que Pourfour du Petit décrit les effets oculaires de la section du sympathique cervical. Claude Bernard, à partir de 1851, en reprit l'étude expérimentale. On doit à Horner une étude demeurée classique (1869).

Le syndrome de Claude Bernard-Horner est caractérisé par une triade symptomatique : Le myosis évident en raison de l'inégalité pupillaire qui en résulte (anisocorie) est le signe majeur du syndrome. — Le rétrécissement de la fente palpébrale résulte en partie de la chute de la paupière supérieure (ptosis partiel puisque ne recouvrant pas la pupille). — L'énophtalmie : l'œil semble enfoncé dans l'orbite.

A cette triade, s'ajoutent parfois : des troubles vasomoteurs de la moitié correspondante du visage (vasodilatation plus souvent que vasoconstriction), et souvent une exagération de la sécrétion sudorale et des troubles pilomoteurs (horripilation); des troubles de la sécrétion lacrymale : larmolement; des troubles de l'accommodation pour la vision de loin; des troubles de la sécrétion du cérumen dans le sens d'une exagération; des troubles trophiques : hétérochromie de l'iris ou défaut de pigmentation, parfois compliquée de cataracte et de précipités (syndrome de Fuchs), hémiatrophie de la face, plus discrète, alopecie unilatérale.

Tous ces troubles, rarement réunis au complet, apparaissent du même côté que la lésion.

Le syndrome de Claude Bernard-Horner se rencontre dans une quantité d'affections fort disparates à première vue. Le diagnostic étiologique peut en être difficile. L'étiologie traumatique se retrouve lors des atteintes médullaires (plaie, compression de la moelle cervicale), du plexus brachial (arrachement du premier nerf dorsal), du sympathique cervical (blessures du cou, fracture de la première côte, opérations sur le cou ou l'orifice supérieur du thorax). — L'étiologie vasculaire est responsable d'une atteinte des voies irido-dilatatrices dans l'hypothalamus, dans le tronc cérébral : mésencéphale, protubérance ou bulbe, avec association aux syndromes alternes correspondants à l'étage; elle intervient aussi dans les cas d'anévrismes de la crosse aortique ou de la carotide interne. — L'étiologie tumorale est en cause dans les cas de gliome du tronc cérébral ou de la moelle cervicale, d'adénopathies cervicales ou sus-claviculaires, de tumeurs du cou ou du dôme pleural.

Le syndrome de Claude Bernard-Horner fait partie du syndrome de Pancoast-Tobias qui est constitué en plus par des douleurs radiculaires du plexus brachial. Ce syndrome révèle une affection du sommet du poumon, en particulier un cancer du dôme pleural.

**2<sup>o</sup> La fonction vasomotrice.** — Le territoire du ganglion cervical *supérieur* s'étend par la carotide interne aux circulations cérébrale et rétinienne et, par la carotide externe, à celles de la face et de ses cavités.



Son interruption par anesthésie s'accompagne d'une vasodilatation des artères de ce vaste territoire. Rappelons toutefois que la circulation cérébrale est beaucoup moins sensible que la circulation extra-crânienne aux excitations ou inhibitions du sympathique cervical.

Les indications thérapeutiques proposées ont été les troubles circulatoires cérébraux ou réiniens temporaires ou définitifs de type ischémique, et d'autres affections pour lesquelles l'effet vasomoteur peut être bénéfique : les névrites optiques aiguës alcool-tabagiques (l'excès du ganglion cervical supérieur est souvent associée à une sympathectomie péricarotidienne), bourdonnements d'oreille, paralysie faciale *a frigore*, algies faciales non trijémiales; dans ces derniers cas, l'infiltration des artères temporale, faciale ou maxillaire interne suivant le territoire douloureux est préférable.

— Le ganglion cervical *moyen* serait le relais vasomoteur du larynx (R. Leriche et R. Fontaine).

— Le territoire du ganglion cervical *inférieur* correspond à celui des artères carotides, de l'artère sous-clavière, des artères coronaires, des artères pulmonaires. L'interruption de ce ganglion détermine une vasodilatation dans tout le territoire de ces artères; la rougeur et la chaleur sont constatées surtout au niveau de la face et de la main.

L'action sur le ganglion cervical supérieur est indiquée dans les affections circulatoires de ces territoires : dans certaines affections vasculaires et trophiques du membre supérieur (syndrome de Raynaud, artérite, séquelles de phlébite); dans les affections pour lesquelles la vasodilatation a un effet favorable : névrite optique aiguë, paralysie faciale *a frigore*, algie faciale vasculaire, syndromes moteurs ou douloureux du membre supérieur, causalgie, sympathalgie.

L'infiltration du stellaire a un effet modérateur sur le cœur. L'action sur les coronaires est discutée; les physiologistes admettent qu'à l'inverse de ce qui se passe dans les autres territoires, l'infiltration du ganglion provoquerait non une vasodilatation, mais une vasoconstriction; ce qui n'est pas admis par tous.

**3° Les fonctions sécrétoire, pilomotrice et sudorale.** — L'infiltration favorise la nutrition des tissus, ce qui la fait proposer pour traiter la sclérodermie; elle diminue la sudation, d'où l'indication dans l'hyperhydrose.

**4° Les fonctions endocriniennes.** — Le sympathique cervical innerve le corps thyroïde par les plexus péri-artériels thyroïdiens et l'hypophyse par le plexus carotidien. Les infiltrations du ganglion cervical inférieur ont amélioré certains cas d'insuffisance ovarienne (aménorrhée), probablement par action sur le rôle gonado-stimulant du lobe antérieur de l'hypophyse.

**5° Le rôle sensitif.** — L'excitation des ganglions provoque des douleurs dans leur territoire de distribution.

Les infiltrations ont été réalisées avec résultat dans des cas de douleurs de type sympathalgique de la face ou du membre supérieur (causalgie, moignon douloureux). L'infiltration du stellaire fut proposée pour traiter l'angine de poitrine; l'infiltration du plexus pré-aortique ou des premiers ganglions thoraciques fut ensuite préférée.

## II. — L'EXPLORATION CHIRURGICALE

## 1° Les infiltrations du sympathique cervical.

**L'infiltration du ganglion cervical supérieur. — Technique.** — Le sujet est couché en décubitus dorsal, la tête en légère rotation du côté opposé.

On repère le plan osseux des apophyses transverses. L'aiguille est enfoncée en arrière de la branche montante du maxillaire inférieur à un travers de doigt au-dessus de l'angle de la mâchoire, à l'aplomb du bord antérieur de la mastoïde; ce point correspond aux 2<sup>e</sup> et 3<sup>e</sup> vertèbres cervicales, là où le ganglion est le plus gros. Elle est dirigée obliquement en arrière jusqu'au contact osseux obtenu

approximativement à 4 à 5 cm de profondeur. On fait alors basculer légèrement le pavillon de l'aiguille en arrière et l'on pousse en dedans et en avant, de 1 cm environ. On injecte 10 cm<sup>3</sup> de solution anesthésique après s'être assuré que l'on n'aspire pas de sang.

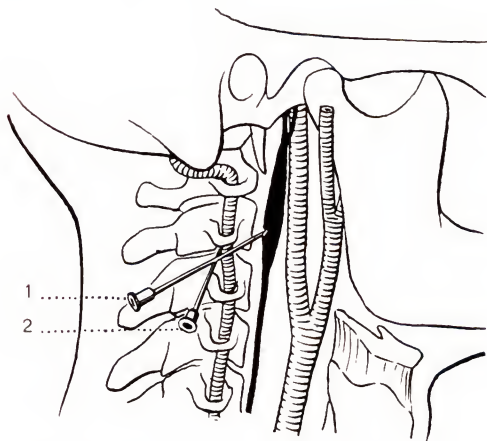

FIG. 267. — La technique d'infiltration du ganglion cervical supérieur. 1, l'aiguille bute sur l'apophyse transverse; 2, l'aiguille glisse devant et arrive dans l'espace rétrostylien.

**Test.** — L'anesthésie du ganglion sympathique cervical supérieur est démontrée par l'apparition du syndrome de Claude Bernard-Horner.

**Accidents.** — L'infiltration du grand hypoglosse et du glosso-pharyngien réalisée en même temps que celle du sympathique, peut provoquer une gêne pour mouvoir la langue et une sensation de boule dans la gorge. L'anesthésie unilatérale du pneumogastrique est sans danger.

Si l'aiguille est trop inclinée en arrière, elle risque de rentrer dans le trou de conjugaison, provoquant une rachianesthésie haute toujours grave. Pour éviter cet accident, on doit s'assurer qu'il n'y a aucun écoulement de liquide céphalo-rachidien avant d'injecter.

La piqure des vaisseaux : jugulaire ou carotide, est facile à éviter en gardant le contact du plan osseux; l'injection d'anesthésique serait d'ailleurs sans conséquences sérieuses. Pour l'éviter, on s'assurera qu'il n'y a pas de reflux de sang par l'aiguille.

**L'infiltration du ganglion cervical moyen. — Technique.** — Le sujet est en décubitus dorsal, la tête en légère extension et en légère rotation vers le côté opposé.

Après avoir bien repéré avec les doigts le plan prévertébral, en arrière du sterno-cléido-mastoïdien à 6 cm au minimum au-dessus de la clavicule, on dirige



l'aiguille obliquement d'avant en arrière pour atteindre le contact de l'apophyse transverse de la 5<sup>e</sup> vertèbre cervicale à 4 cm de profondeur environ. Dès qu'on a senti le contact osseux, on injecte 10 à 15 cm<sup>3</sup> d'anesthésique.

**Test.** — La perception par le patient d'une sensation de chaleur dans la gorge indique que le ganglion a été atteint.

**L'infiltration du ganglion cervical inférieur.** — **Techniques.** — Elles sont nombreuses. Les voies antérieures et postérieures sont peu utilisées.

a) *La voie antéro-externe* (Leriche et Fontaine). — Le malade est couché sur le dos, la tête tournée du côté opposé. L'aiguille, longue de 6 cm et fine, est enfoncée à deux travers de doigt au-dessus de la clavicule, sur le bord postérieur du sterno-cléido-mastoïdien. Elle est à peine oblique en bas et fait un angle de 45° par rapport au plan sagittal. On vise le plan osseux, représenté par la face antérieure des apophyses transverses qu'il est absolument indispensable de sentir; on atteint ce plan à 4 à 5 cm de profondeur, on s'assure par aspiration qu'il ne vient ni sang, ni liquide céphalo-rachidien. Alors seulement, on injecte 10 cm<sup>3</sup> d'anesthésique, en retirant très légèrement l'aiguille. Parfois, l'aiguille se perd entre deux apophyses transverses; il faut retirer l'aiguille et trouver le repère osseux.

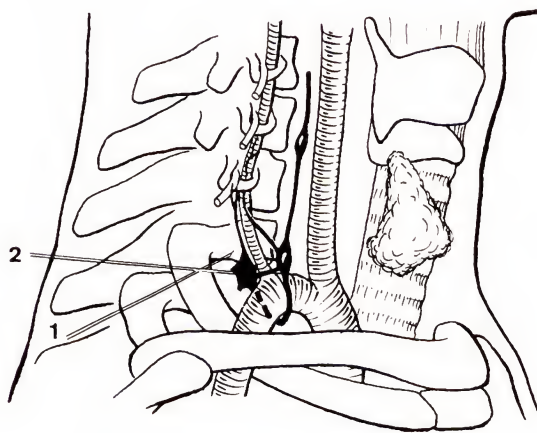

FIG. 268. — La technique d'infiltration du ganglion stellaire. La voie antéro-externe : 1, l'aiguille atteint le col de la première côte; 2, l'aiguille glisse en avant et au-dessous.

b) *La voie supéro-externe* (Arnulf). — Le ganglion est attaqué latéralement de haut en bas, l'aiguille cherchant à être dans la direction de la chaîne sympathique. L'index gauche repère le plan des

apophyses transverses un peu au-dessus du point de piqure. L'aiguille, tenue de la main droite, est enfoncée obliquement de haut en bas et d'avant en arrière jusqu'au contact osseux. On retire légèrement l'aiguille, puis on la place plus verticale de façon à ce qu'elle glisse devant les apophyses transverses. On s'assure qu'il ne s'écoule ni sang, ni liquide céphalo-rachidien et on injecte l'anesthésique.

Cette technique permet d'infiltrer non seulement le stellaire seul, mais aussi les premiers ganglions thoraciques. Elle évite les gros troncs artériels situés en avant, le dôme pleural et les racines du plexus brachial. De plus, étant donné sa direction, l'aiguille ne risque jamais d'entrer dans un trou de conjugaison.

**Tests.** — Une bonne infiltration du stellaire se traduit par l'apparition du syndrome de Claude Bernard-Horner en 4 à 5 minutes, par une hyperhémie dans tout le territoire du stellaire et une sensation de chaleur dans le membre supérieur.



**Accidents.** — La piqûre d'un vaisseau se traduit par un écoulement de sang. Il faut retirer l'aiguille et changer légèrement sa direction. La piqûre d'un des troncs d'origine du plexus brachial déclenche une douleur irradiée dans le bras. La piqûre de la plèvre peut provoquer un pneumothorax toujours douloureux. Celle du poumon peut entraîner un ou deux crachats striés de sang.

## 2° Les sympathectomies cervicales.

1° *La résection du ganglion cervical supérieur.* — **Techniques.** — Deux voies d'abord ont été proposées :

a) LA VOIE PRÉMUSCULAIRE (Sebileau) est la plus utilisée, car elle permet d'associer à la chirurgie sympathique une action sur les vaisseaux carotidiens. Elle peut être pratiquée sous anesthésie locale. Le malade est couché, un coussin sous la tête placée en rectitude afin d'obtenir un relâchement des muscles du cou.

L'incision part du lobule de l'oreille, suit le bord antérieur du sterno-cléido-mastoïdien et arrive au niveau de l'os hyoïde. La gaine de muscle est ouverte et le muscle est récliné en arrière. Le nerf spinal, qui aborde le muscle par sa face profonde, est respecté. Le paquet vasculo-nerveux du cou est récliné en avant avec le pneumogastrique. Le ganglion cervical supérieur apparaît sous l'aponévrose cervicale profonde; sa couleur est plus rose que celle du ganglion plexiforme. Le cordon sympathique est sectionné au-dessous du ganglion qui est disséqué ensuite de bas en haut en sectionnant au fur et à mesure ses branches et en terminant par le nerf carotidien.

b) LA VOIE RÉTROMUSCULAIRE (Jaboulay) est moins utilisée. La position du malade est la même. La ligne d'incision suit le bord postérieur du sterno-cléido-mastoïdien à partir de la mastoïde sur 10 cm environ. L'aponévrose cervicale superficielle est incisée un peu en avant du bord postérieur du sterno-cléido-mastoïdien. Le paquet vasculo-nerveux carotidien est récliné en avant. L'intervention se poursuit comme précédemment.

2° *La résection du ganglion cervical moyen.* — Cette intervention, peu courante, est pratiquée grâce à une incision de 5 cm environ commençant en bas à deux travers de doigt au-dessus de la clavicule, longeant le bord postérieur du sterno-cléido-mastoïdien qui est récliné en avant; l'aponévrose cervicale moyenne est repérée à son bord supérieur au niveau de l'omo-hyoïdien; ce muscle est sectionné. L'artère thyroïdienne inférieure est découverte, sa dissection conduit sur la chaîne sympathique cervicale.

3° *La résection du ganglion stellaire.* — Les opérations sur le ganglion stellaire ont l'inconvénient d'être suivies du syndrome de Cl. Bernard-Horner qui, à la longue, est gênant. On intervient plus volontiers sur le sympathique thoracique supérieur, en particulier dans les cas de sympathalgie du membre supérieur.

Parmi les diverses techniques qui ont été proposées : voie antérieure de Leriche, entre les deux chefs du sterno-cléido-mastoïdien, voie antéro-externe de Gask et Rosse, voie postérieure de White, celle de Gask et Rosse nous paraît avoir l'avantage de permettre, en même temps que l'intervention sympathique, une

exploration du creux sus-claviculaire et en particulier de ses vaisseaux. Elle permet en outre de réséquer les deux premiers ganglions thoraciques.

Le malade est en décubitus dorsal, la tête légèrement infléchie en arrière par un coussin placé sous les épaules et tournée du côté opposé à l'intervention. L'incision cutanée horizontale est située à un travers de doigt au-dessus de la clavicule et étendue du bord postérieur du sterno-cléido-mastoïdien au bord antérieur du trapèze. La veine jugulaire externe est liée. Les aponévroses cervicales superficielle et moyenne sont incisées. La section du scalène antérieur le plus bas possible après dissection du nerf phrénique et ligature de l'artère cervicale ascendante et de l'artère thyroïdienne inférieure permet une exploration aisée des vaisseaux sous-claviers et du creux sus-claviculaire. Les vaisseaux sous-claviers et le dôme pleural écartés vers le bas, on aperçoit la chaîne sympathique cervicale. En suivant le cordon sympathique, on arrive au ganglion stellaire dont la dissection est faite pas à pas en sectionnant chacune de ses branches. En poursuivant la dissection vers le bas, on peut, par cette voie, réséquer les deux premiers ganglions thoraciques.

## II. — LA CHAÎNE SYMPATHIQUE THORACIQUE

La chaîne sympathique thoracique est constituée par une dizaine de ganglions. Elle peut être divisée en une partie supérieure dont les branches viscérales sont destinées au médiastin postérieur et une partie inférieure dont les branches viscérales vont à l'abdomen.

### DESCRIPTION

La chaîne sympathique thoracique s'étend de l'orifice supérieur du thorax au diaphragme.

Elle dessine dans son trajet une courbe à concavité antérieure et interne. Elle est située dans un plan postérieur par rapport aux chaînes sympathiques cervicale et lombaire.

Les *ganglions* sont de simples renflements ou étirements du cordon. Ils ont des formes variables, quelquefois celle d'un triangle dont le sommet correspond au rameau communicant. Leur numération est sujette à erreur. A première vue, la métamérie est parfaite; en réalité, il y a rarement 12 ganglions; on en compte en général 10 ou moins. Les 1<sup>er</sup> et 2<sup>e</sup> ganglions thoraciques sont en particulier fusionnés au ganglion cervical inférieur et constituent avec lui le ganglion stellaire. Le 3<sup>e</sup> ganglion thoracique, quand il est isolé, est petit; il est parfois fusionné avec le 2<sup>e</sup> ou avec le 4<sup>e</sup>.

Le *cordon* est aplati, il est parfois dédoublé. Il s'amincit vers le bas, surtout après le départ des nerfs splanchniques.

## RAPPORTS

La chaîne ganglionnaire thoracique est, topographiquement du moins, *un élément de la paroi postérieure* au même titre que les vaisseaux et les nerfs intercostaux.

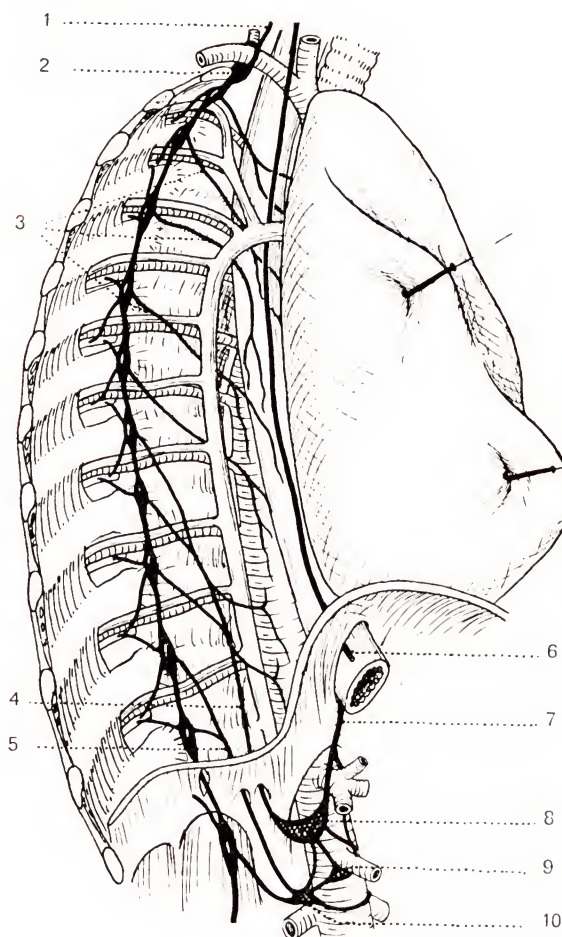

FIG. 269.

*La chaîne sympathique thoracique.*  
 1, chaîne sympathique cervicale;  
 2, ganglion stellaire; 3, branches  
 viscérales thoraciques supérieures;  
 4, nerf grand splanchnique; 5,  
 nerf petit splanchnique; 6,  
 pneumogastrique droit; 7, pneu-  
 mogastrique gauche; 8, ganglion  
 semi-lunaire; 9, ganglion mésenté-  
 rique supérieur; 10, ganglion  
 aortico-rénal.

— *En arrière*, elle repose sur un plan osseux et un plan vasculaire :

**Le plan osseux.** — La chaîne sympathique est dans la gouttière costo-vertébrale : en dedans sont les corps vertébraux, en arrière les trous de conjugaison, en dehors les articulations costo-vertébrales. En réalité, la situation varie de haut en bas. D'après Proust et Maurer (1932), la chaîne sympathique est en dehors de l'interligne des 4 premières articulations costo-vertébrales; elle est devant les 5<sup>e</sup> et 6<sup>e</sup> et finit en dedans des 6 dernières : la ligne des articulations costo-vertébrales et celle de la chaîne sympathique thoracique se croisent donc en X. Ces



rapports intimes expliquent l'irritation possible du sympathique et des splanchniques par les articulations costo-vertébrales atteintes d'arthrose; elle se manifeste par des douleurs thoraciques projetées, mais aussi par des troubles viscéraux fonctionnels au niveau des voies respiratoires, du cœur, du tube digestif...

**Le plan vasculaire.** — A gauche et à droite, les deux premières artères intercostales, branches de l'artère sous-clavière, sont dès l'origine en dehors de la chaîne sympathique; les autres artères intercostales, branches de l'aorte thoracique, sont d'abord en dedans, sous-croisent ensuite perpendiculairement la chaîne sympathique et sont enfin en dehors. Les veines intercostales sous-croisent aussi la chaîne sympathique, car elles vont constituer à gauche les hémiazygos supérieurs et inférieurs, et à droite la grande veine azygos, qui sont en dedans du sympathique. Des anastomoses naissent des 2<sup>e</sup>, 3<sup>e</sup> et 4<sup>e</sup> veines intercostales, pouvant constituer devant la chaîne sympathique une sorte de grillage veineux.

— *En dedans* sont les gros vaisseaux du médiastin postérieur : aorte thoracique, veine azygos et canal thoracique.

— *En dehors*, la chaîne sympathique donne naissance aux rameaux communicants qui l'unissent aux nerfs rachidiens thoraciques. Elle correspond à la partie postérieure des espaces intercostaux et à leur contenu.

— *En avant*, la chaîne sympathique est recouverte par le fascia endothoracique qui adhère à la colonne vertébrale et fixe le sympathique, et par le feuillet pariétal du sinus vertébro-médiastinal de la plèvre. Sous la séreuse, la chaîne transparait; la séreuse se décolle facilement.

## DISTRIBUTION

On peut distinguer quatre variétés de collatérales :

1<sup>o</sup> **Les rameaux communicants.** — Un groupe supérieur correspond aux cinq premiers nerfs rachidiens thoraciques. Chaque ganglion envoie deux à trois rameaux communicants au nerf sous-jacent, un à deux au nerf sus-jacent et forme avec eux un triangle dans l'aire duquel apparaît l'artère intercostale.

— Un groupe moyen : du 6<sup>e</sup> au 9<sup>e</sup>, les ganglions sont au niveau des espaces et le rameau communicant est accolé à la face antérieure du nerf correspondant.

— Un groupe inférieur : la disposition est celle du groupe supérieur, mais il n'y a qu'un rameau supérieur et un inférieur.

Botar distingue les rameaux communicants gris qui sont transversaux et les rameaux communicants blancs qui sont obliques.

C. Winekler (1961) a constaté que les rameaux communicants externes renferment une majorité de fibres myélinisées, tandis que les rameaux internes se composent surtout de fibres amyéliniques.

2<sup>o</sup> **Les branches osseuses et musculaires.** — Elles vont au corps vertébraux, aux articulations costo-vertébrales et aux muscles voisins.

3<sup>o</sup> **Les branches vasculaires** sont destinées aux artères intercostales et aux gros vaisseaux, aorte, azygos, canal thoracique.

4° Les branches viscérales comprennent deux groupes :

— Un groupe supérieur à destinée thoracique (médiastin postérieur) prend naissance de la moitié supérieure de la chaîne. Ces nerfs, au nombre de 2 à 6, se dirigent en dedans, en avant, appliqués contre la colonne vertébrale. Ils sont destinés à l'aorte, à l'azygos, à l'œsophage (plexus œsophagien), aux poumons (plexus pulmonaire). Ils s'anastomosent aux branches correspondantes du pneumogastrique.

— Un groupe inférieur à destinée abdominale donne quelques collatérales à la partie inférieure du médiastin postérieur, mais représente surtout l'origine des nerfs splanchniques abdominaux. Ces nerfs sont généralement au nombre de trois, mais il peut en exister quatre (type dispersé), il peut n'y en avoir que deux (type concentré de Petit-Dutaillis et Flandrin).

LE GRAND NERF SPLANCHNIQUE prend naissance par des racines en nombre variable, en général trois, issues des 7°, 8° et 9° ganglions, quelquefois deux ou quatre. La première racine est un rameau volumineux qui naît au niveau du disque D<sub>7</sub>-D<sub>8</sub>; le deuxième, plus grêle, naît au niveau des disques D<sub>8</sub>-D<sub>9</sub> et rejoint la première sur la 10° vertèbre dorsale; la troisième naît au niveau de la dixième articulation costo-vertébrale et s'unit au tronc principal; cette dernière racine s'anastomose parfois avec le petit splanchnique. Au point de rencontre des trois racines, existe souvent un renflement dit ganglion de Lobstein d'où part une anastomose avec le grand splanchnique opposé. Le nerf grand splanchnique, oblique en bas, en avant, en dedans, glisse devant les vertèbres et derrière l'azygos; il traverse le diaphragme entre le pilier principal et le pilier accessoire et se termine dans le ganglion semi-lunaire et la surrénale. Il donne des collatérales au plexus aortique, à l'azygos, au canal thoracique, à l'œsophage, aux piliers du diaphragme.

LE PETIT NERF SPLANCHNIQUE naît par une ou deux racines des dixième et onzième ganglions thoraciques. Il traverse le diaphragme, en dehors du grand splanchnique et en dedans de la chaîne sympathique. Il se termine sur la surrénale et les ganglions du plexus solaire. Sur son trajet, il y a souvent le ganglion d'Hirschfeld (ganglion rénal postérieur).

LE NERF SPLANCHNIQUE INFÉRIEUR ou abdominal (nerf rénal postérieur de Walter) est inconstant. Il naît du douzième ganglion thoracique dans sa traversée du diaphragme et se termine sur le plexus rénal, en dehors du petit splanchnique.

## SYSTÉMATISATION

Sur toute la hauteur de la chaîne thoracique existent des rameaux communicants blancs et des rameaux communicants gris.

Les collatérales sont surtout viscérales. Le territoire somatique est plus réduit qu'au niveau des segments sus- et sous-jacents de la chaîne sympathique qui correspondent à l'origine des membres. Il faut distinguer la moitié supérieure qui est liée au sympathique cervical et se distribue à l'étage thoraco-médiastinal

postérieur et la moitié inférieure qui se distribue avec le sympathique lombaire aux viscères abdominaux et pelviens.

Il existe une chaîne collatérale le long de l'aorte thoracique. L'interruption des deux chaînes sympathiques thoraciques n'arrête pas toute possibilité de passage d'un flux sympathique de l'étage thoracique à l'étage abdominal ou de stimuli centripètes ascendants. Le long du plexus péri-aortique, la transmission peut encore se faire (N. Fujita, 1955).

## EXPLORATION

### I. — LES FONCTIONS ET L'EXPLORATION CLINIQUE

Les deux ou trois premiers ganglions de la chaîne sympathique thoracique associent leur action à celle du ganglion cervical inférieur et destinent leurs collatérales au membre supérieur. L'infiltration ou l'excès de ces ganglions sont des compléments souvent indispensables de celles du ganglion cervical inférieur.

La moitié supérieure de la chaîne sympathique thoracique envoie des collatérales au cœur et au poumon. Les voies sensitives du cœur passent par là; l'infiltration des quatre premiers ganglions thoraciques a été pratiquée dans certains cas de douleur d'origine cardiaque.

La moitié inférieure de la chaîne sympathique thoracique distribue ses branches aux viscères abdominaux et aux surrénales par les nerfs splanchniques. Ces branches ont des fonctions diverses :

1° La fonction *motrice* est antagoniste de celle du pneumogastrique. Les nerfs sympathiques sont inhibiteurs de la motricité gastro-intestinale et des voies biliaires; leur action est inverse sur les sphincters. L'infiltration ou la section des nerfs splanchniques provoquent donc la contraction de la vésicule biliaire et du cholédoque et le relâchement des sphincters. Elles sont indiquées dans les cas de méga-œsophage, dans la stase duodénale chronique, dans l'occlusion paralytique du grêle (associée à l'aspiration continue), dans les méga- et dolicholons, dans les constipations rebelles, dans la stase vésiculaire, dans l'hypertonie du sphincter d'Oddi...

2° La fonction *sécrétoire* sur le pancréas, le rein, la surrénale. L'infiltration a été réalisée avec des résultats dans les pancréatites chroniques. Elle peut déclencher la sécrétion urinaire dans les anuries réflexes ou toxiques. Dans l'hypertension artérielle, la splanchno-sympathectomie thoraco-lombaire (Smithwick) a souvent été associée à la surrénalectomie.

3° La fonction *vasomotrice*. L'infiltration détermine une vasodilatation des vaisseaux viscéraux abdominaux.

4° La fonction *sensitive*. L'excitation ou la traction d'un splanchnique provoque une douleur intense lorsque l'opération est faite à l'anesthésie locale, une polypnée réflexe lorsqu'elle est faite à l'anesthésie générale. Les douleurs viscérales, gastriques, rénales peuvent être améliorées par l'infiltration.



## II. — L'EXPLORATION CHIRURGICALE

**Indications.** — 1° Les ganglions thoraciques supérieurs contiennent des fibres issues de la moelle dorsale. Certaines montent dans la chaîne cervicale et vont se distribuer avec les branches du sympathique cervical au médiastin antérieur (nerfs cardiaques) et au membre supérieur. La chirurgie du sympathique thoracique supérieur aura donc deux indications majeures : les syndromes vasculaires du membre supérieur (artérites, maladie de Raynaud, algies, causalgies du membre supérieur) et les syndromes d'ischémie coronarienne; cette deuxième indication a perdu de son importance.

2° Les ganglions thoraciques inférieurs ont des branches qui descendent vers l'étage supérieur de l'abdomen. Elles se destinent à la surrenale et au plexus solaire; par ce plexus, elles atteignent les viscères abdominaux. Dans les pancréatites chroniques, on a proposé des infiltrations répétées et la splanchnicectomie si les troubles persistent. Dans les anuries réflexes ou toxiques, l'infiltration bilatérale simultanée peut déclencher la sécrétion urinaire. Dans l'hypertension artérielle, elle n'a qu'un effet très passager. En infiltrant les splanchniques, on peut atténuer nombre de douleurs viscérales : crises gastriques du tabès, douleurs violentes des ulcéreux, coliques néphrétiques.

1° *Les infiltrations sympathiques thoraciques.*

**1° L'infiltration de la chaîne sympathique thoracique. — Technique.** — Elle est réalisée par voie postérieure à travers l'extrémité postérieure de l'espace intercostal. Les deux premiers ganglions thoraciques peuvent cependant être infiltrés par le haut en utilisant la voie supéro-externe préconisée pour le stellaire.

Le sujet est assis, sur un tabouret, la tête très légèrement fléchie en avant; il s'appuie sur la table d'examen par exemple. Il peut aussi être couché sur le côté opposé à l'infiltration. L'aiguille, longue (7 à 8 cm) et fine, pique la peau au niveau de l'espace intercostal à trois travers de doigt en dehors de la ligne des apophyses épineuses; elle est dirigée en avant et légèrement en dedans. Elle peut buter assez rapidement sur la côte ou sur une apophyse transverse; on l'engage soit au-dessus, soit au-dessous. Poussée plus avant, elle rencontre un deuxième plan osseux représenté par la face latérale du corps vertébral. Le danger pleural est pratiquement nul si l'aiguille reste bien au contact du plan vertébral, car elle arrive là, parallèlement à la réflexion du cul-de-sac pleural costo-vertébral (fig. 270).

**Tests.** — Pour les premiers ganglions thoraciques, l'infiltration se traduit par une augmentation de la température du membre supérieur. Pour les autres, il n'y a pas de test objectif.

**Accidents.** — La piqûre d'un nerf intercostal se traduit par une douleur en éclair dans le trajet de ce nerf. On retire l'aiguille et on la fait passer plus bas. La piqûre de la plèvre se traduit par une douleur thoracique et par de la toux.

**2° L'infiltration des nerfs splanchniques. — Technique.** — L'infiltration des nerfs splanchniques est réalisée par voie postérieure. Au niveau de la 1<sup>re</sup> vertèbre lombaire, on est sûr d'atteindre la totalité des deux splanchniques au niveau de leur tronc constitué. Pour bien repérer la 1<sup>re</sup> vertèbre lombaire, le moyen le plus simple est de tracer la ligne biliaque qui passe entre les 3<sup>e</sup> et 4<sup>e</sup> vertèbres lombaires. En comptant trois apophyses épineuses au-dessus de cette ligne, on tombe donc sur la 1<sup>re</sup> vertèbre lombaire.

Le sujet est assis, la tête et le dos fléchis en avant, les mains reposant sur les genoux. A trois travers de doigt, en dehors de la ligne médiane, on enfonce l'aiguille en avant, légèrement en dedans. Elle bute souvent en profondeur contre

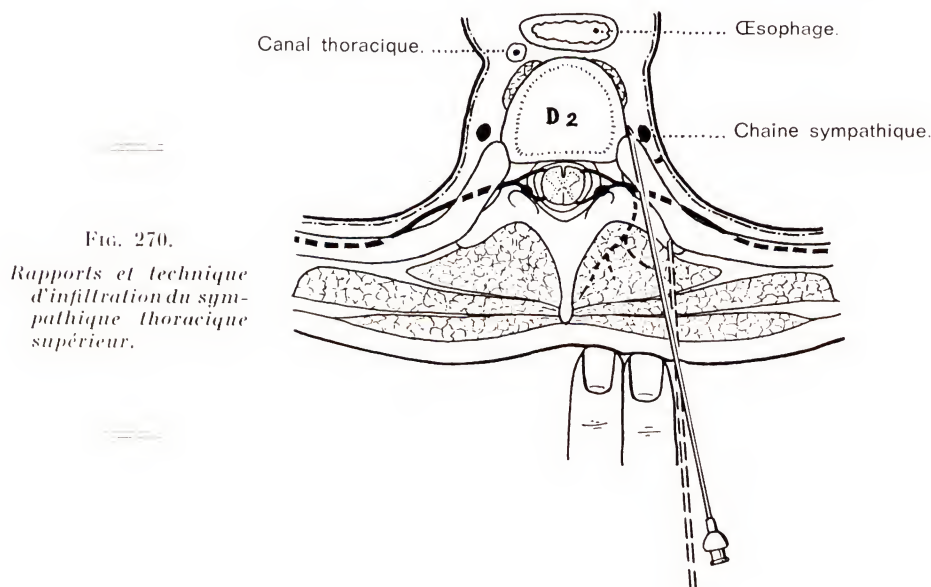

Fig. 270.

Rapports et technique  
d'infiltration du sym-  
pathique thoracique  
supérieur.

l'apophyse transverse. L'aiguille est enfoncée jusqu'au contact de la face latérale du corps vertébral que l'on sent à 8 ou 9 cm environ de profondeur. Elle est retirée légèrement, pour pouvoir glisser sur la face latérale du corps vertébral, puis elle est enfoncée à 10 ou 12 cm suivant les sujets; son extrémité est alors devant des piliers du diaphragme. On injecte 20 cm<sup>3</sup> de solution anesthésique.

**Tests.** — Quand elle est bilatérale, l'infiltration splanchnique peut s'accompagner d'une chute de quelques degrés de la tension artérielle; unilatérale, elle peut s'accompagner d'audition de borborygmes intestinaux dus à l'accentuation du péristaltisme.

**Accidents.** — Ils sont pratiquement nuls. La piqûre d'une racine rachidienne est évitée en passant juste au-dessus de l'apophyse transverse. Les gros vaisseaux, aorte ou veine cave, sont en avant du corps vertébral; leur piqûre est d'ailleurs sans conséquences.

## 2<sup>o</sup> Les sympathectomies thoraciques.

Les exérèses portent soit sur les premiers ganglions thoraciques dans le but d'agir sur le membre supérieur ou la sphère cardiaque, soit sur les derniers ganglions thoraciques et les premiers lombaires dans le but d'énervier la sphère réno-surrénale ou l'étage supérieur de l'abdomen.

**1<sup>re</sup> La sympathectomie thoracique haute.** — Pour agir sur le membre supérieur, l'opération de routine fut d'abord sous l'inspiration de R. Leriche : la stellectomie. Cette opération a un effet vasodilatateur indéniable sur le membre supérieur, mais il est transitoire. La stellectomie fut ensuite associée à la résection des 2<sup>e</sup> et 3<sup>e</sup> ganglions thoraciques. White et Smithwick obtinrent des résultats supérieurs à ceux de la stellectomie par section de la chaîne sympathique au-dessous du 3<sup>e</sup> ganglion thoracique et des rameaux communicants des 2<sup>e</sup> et 3<sup>e</sup> ganglions; en conservant ces ganglions, ils ménageaient les fibres post-ganglionnaires issues du stellaire. Actuellement, la majorité des chirurgiens pratique la sympathectomie thoracique supérieure.

Deux voies permettent d'atteindre la chaîne sympathique thoracique supérieure :

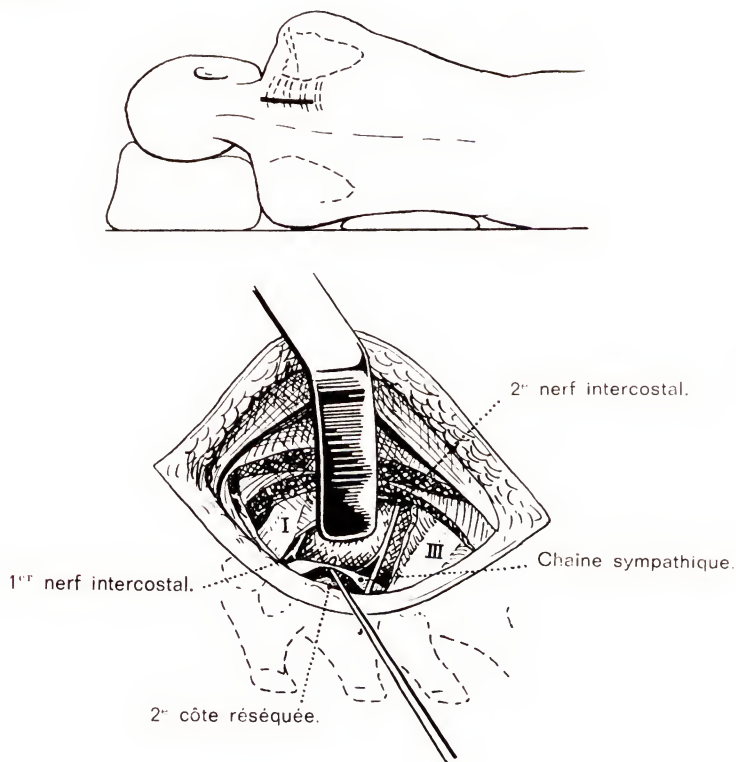

FIG. 271.

*Sympathectomie thoracique droite par voie extrapleurale.*

**a) La voie postérieure extra-pleurale.** — Le malade est couché sur le côté opposé à l'intervention. L'incision, parallèle à la ligne des épineuses, à mi-distance de



celles-ci et du bord interne de l'omoplate, est centrée sur la 3<sup>e</sup> épineuse. Les muscles fixateurs de l'omoplate sont sectionnés dans le sens de l'incision cutanée. La 3<sup>e</sup> côte est réséquée sur 5 cm environ, en s'approchant le plus possible de la ligne médiane et en réséquant, si nécessaire, l'extrémité de l'apophyse transverse correspondante. On ouvre le fascia endothoracique et le décollement se poursuit très prudemment d'abord vers le rachis. Le pédicule vasculaire intercostal est lié. La plèvre est refoulée par un écarteur étroit. Avec un tampon imbibé de sérum, les adhérences lâches existant entre rachis et plèvre sont libérées en remontant le plus haut possible vers l'orifice supérieur du thorax. La chaîne sympathique est disséquée et réséquée de bas en haut.

Trois incidents peuvent se produire : Si on ne trouve pas la chaîne sympathique, c'est en général qu'on la cherche trop en avant et en dedans. Une artère intercostale blessée est liée. La blessure de la plèvre est un accident mineur si le malade est intubé; si la blessure est minime, il n'y a pas lieu de s'en occuper; si elle est importante, il faut la suturer.

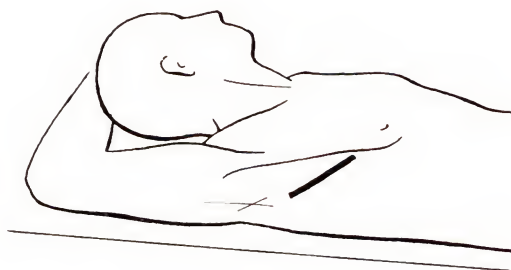

FIG. 272.

*Sympathectomie thoracique droite par voie transpleurale.*



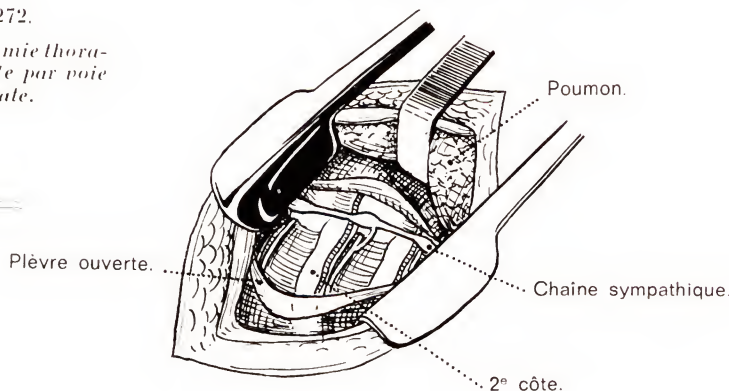

*b) La voie antérieure transpleurale.* — Le sujet est en décubitus latéral, présentant à l'opérateur l'aisselle dégagée grâce à l'élévation du bras sur un support ou derrière la nuque. L'incision, de 10 à 12 cm de long, suit le troisième espace intercostal; elle atteint en avant le grand pectoral et en arrière le grand dorsal. Il est inutile, la plupart du temps, de réséquer la troisième côte, sauf en cas de thorax particulièrement rigide. L'écarteur de Finochietto, mis en place, permet une ouverture large. Le poumon affaissé après ouverture pleurale est facilement récliné en avant et confié à une valve souple. La chaîne sympathique apparaît très

facilement sous la plèvre, en dehors des têtes costales, en avant des vaisseaux intercostaux. Après avoir incisé la plèvre pariétale verticalement, à son contact, on dégage sans difficulté le cordon sympathique jusqu'au ganglion stellaire.

2° *La sympathectomie thoracique basse.* — On associe généralement l'exérèse des ganglions thoraciques inférieurs et des splanchniques avec celle des ganglions sympathiques lombaires : c'est la sympathectomie thoraco-lombaire de Smithwick (v. p. 446).

### III. — LA CHAÎNE SYMPATHIQUE LOMBAIRE

La chaîne du sympathique lombaire est constituée par quatre ganglions. Ses branches viscérales sont destinées aux viscères abdominaux et pelviens.

#### DESCRIPTION

La chaîne sympathique lombaire commence au niveau des piliers du diaphragme et se termine sur le promontoire lombo-sacré. Sa direction est légèrement oblique en bas, en dedans, si bien que l'extrémité supérieure est latéro-vertébrale, alors que l'extrémité inférieure est prévertébrale.

Les GANGLIONS sympathiques lombaires sont fusiformes. Il y a rarement plus de quatre ganglions; il y en a parfois trois, lorsque le premier est fusionné au 12° ganglion thoracique et le cinquième au premier ganglion sacré.

Le CORDON sympathique est très grêle à sa pénétration dans l'abdomen. Il est plus volumineux au niveau de la 2° vertèbre lombaire. Son volume se réduit de nouveau à la jonction lombo-sacrée. Le cordon sympathique se dédouble parfois.

#### RAPPORTS

EN ARRIÈRE, la chaîne sympathique lombaire repose sur : 1° les corps vertébraux; 2° le muscle psoas sépare le sympathique des apophyses transverses; sa présence détermine la situation plus antérieure de la chaîne sympathique et l'allongement des rameaux communicants; 3° les artères et veines lombaires passent derrière la chaîne sympathique au niveau de chaque arcade du psoas.

EN AVANT sont les gros vaisseaux et les organes rétropéritonéaux. A droite, la chaîne est recouverte par la veine cave inférieure. A gauche, l'aorte est plus

interne que la veine cave inférieure et ce sont les ganglions lymphatiques latéro-aortiques qui recouvrent le sympathique. Des deux côtés, plaqués devant les cordons sympathiques, sont de haut en bas : la surrenale, le rein et le pédicule rénal, les vaisseaux iliaques primitifs et, sur toute la hauteur des ganglions lymphatiques.

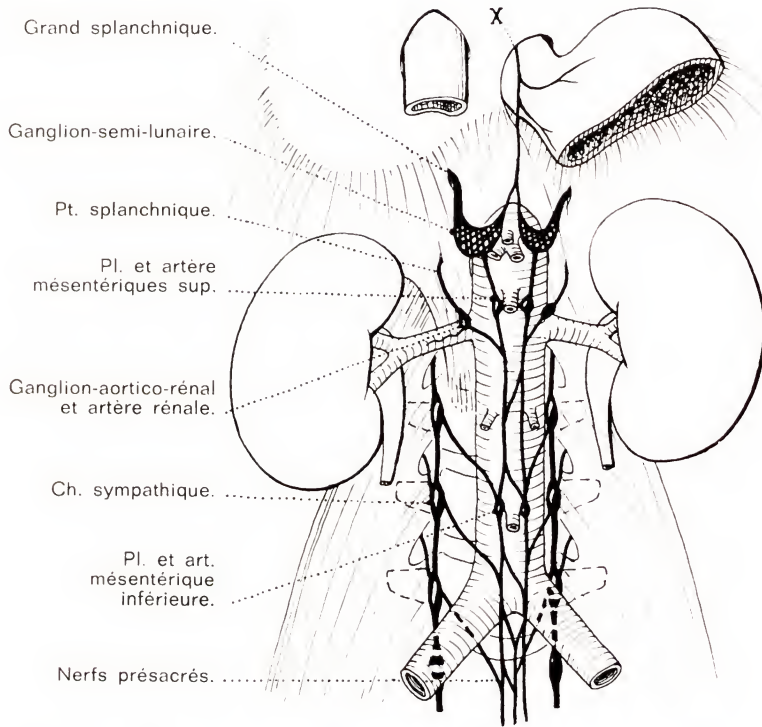

FIG. 273. — La chaîne sympathique lombaire et le plexus préaortique.

## DISTRIBUTION

Comme pour les autres segments de la chaîne sympathique latéro-vertébrale, on distingue quatre variétés de collatérales :

**1° Les rameaux communicants.** — Ils ont des caractères particuliers : ils sont longs, surtout les derniers qui ont jusqu'à 6 cm. Leur direction est fixe : les premiers sont ascendants, les intermédiaires horizontaux, les derniers descendants. Leur nombre est variable : 2 ou 3 pour les deux premiers ganglions, un pour les autres. Wertheimer et Bonnet ont signalé l'existence de petits ganglions sur le trajet de ces nerfs. De même que pour les rameaux communicants thoraciques, Bolar a décrit pour les premier et deuxième lombaires des rameaux communicants blancs obliques descendants, et des rameaux communicants gris transversaux.



Au niveau des arcades du psoas, les rameaux communicants sont en rapport avec les vaisseaux lombaires. Certains passent à travers les faisceaux musculaires du psoas. Les premiers sont en rapport avec l'arcade musculaire du diaphragme.

**2° Les branches osseuses et musculaires.**

**3° Les branches vasculaires** accompagnent les artères lombaires jusqu'à l'aorte et constituent le plexus péri-aortique qui se continue en haut par le plexus

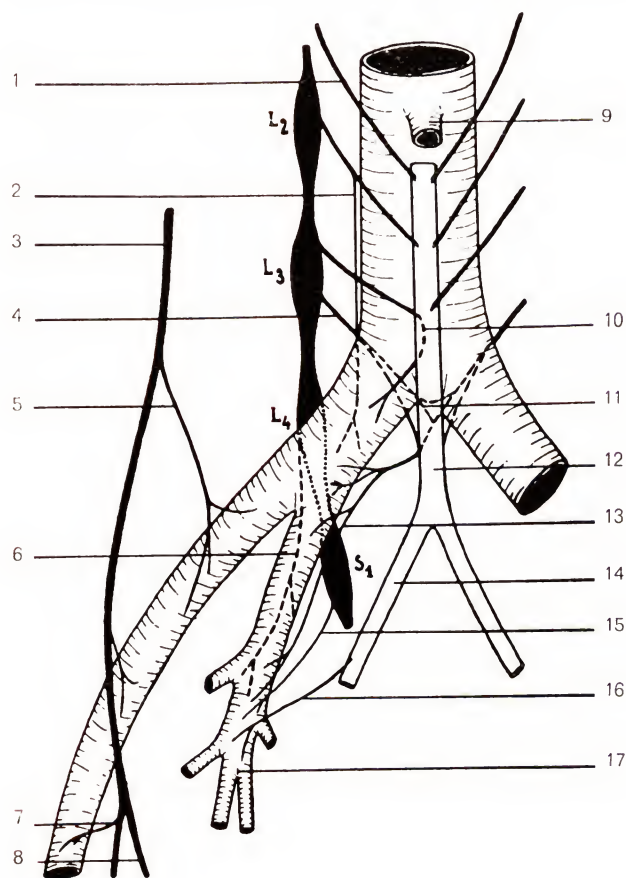

FIG. 274.

*L'innervation des artères iliaques.*  
(D'après G. LAZORTHES, 1938.)  
1, nerf viscéral et 2<sup>e</sup> ganglion lombaire; 2, branche inconstante allant innerver l'iliaque primitive; 3, nerf génito-crural; 4, nerf viscéral du 3<sup>e</sup> ganglion lombaire dont les branches vont au plexus rétro-aortique ou au nerf pré-sacré; 5, nerf vasculaire du génito-crural; 6, nerf vasculaire du dernier ganglion lombaire pour l'artère iliaque interne; 7, branche crurale du génito-crural; 8, branche génitale du génito-crural; 9, artère mésentérique inférieure; 10, filet vasculaire traversant le nerf pré-sacré; 11, plexus rétro-aortique; 12, nerf pré-sacré; 13, nerf des iliaques primitive et interne; 14, nerfs hypogastriques; 15, nerf vasculaire du 1<sup>er</sup> ganglion sacré pour l'artère hypogastrique; 16, nerf vasculaire du nerf hypogastrique pour l'artère hypogastrique; 17, terminales de l'artère hypogastrique.

péri-aortique thoracique, en bas par les plexus des artères iliaques primitives et sacrée moyenne. Des filets issus des derniers ganglions lombaires peuvent être suivis le long des artères iliaques interne et externe (G. Lazorthes, 1938) (fig. 274).

**4° Les branches viscérales.** — Ces collatérales passent sur les faces latérales de l'aorte abdominale en s'insinuant à droite entre aorte et veine cave inférieure; elles viennent se rejoindre sur la face antérieure de l'aorte.

Les branches issues des deux premiers ganglions arrivent au niveau de l'origine de l'artère mésentérique inférieure. Celles nées des troisième et quatrième ganglions viennent se joindre aux précédents au niveau de la division aortique

en artères iliaques primitives. Celles qui naissent du quatrième ganglion peuvent passer derrière les vaisseaux iliaques primitifs.

Ces branches viscérales constituent le nerf splanchnique pelvien de Delmas et Laux; elles contribuent à former le plexus interiliaque ou nerf présacré qui descend vers le plexus hypogastrique.

## SYSTÉMATISATION

Il est classiquement admis que, au-dessous du deuxième nerf lombaire, il n'y a plus de rameaux communicants blancs.

La colonne sympathique médullaire se poursuit en réalité au-dessous (Laruelle), et il n'y a pas de raison pour que dans les rameaux communicants lombaires, il n'existe pas de fibres préganglionnaires.

Une deuxième chaîne ganglionnaire profonde ou collatérale serait située sous le faisceau vertébral du psoas (Van Andringa); ses ganglions sont plaqués devant les nerfs d'origine du plexus lombaire et sur le trajet des rameaux communicants. A cette chaîne collatérale vont probablement des rameaux communicants blancs grêles et courts, ce qui explique qu'ils aient été longtemps ignorés.

A part quelques rameaux destinés au plexus mésentérique inférieur, la plupart des branches viscérales du sympathique lombaire se rendent dans le bassin (étage lombo-pelvien de Delmas et Laux).

## EXPLORATION

### *1<sup>re</sup> Les fonctions et l'exploration clinique.*

*a) La fonction viscérale.* — Le sympathique lombaire innerve le gros intestin et les organes du petit bassin. Mallet-Guy admet que le côlon droit dépend du 1<sup>er</sup> ganglion lombaire, le côlon gauche des 1<sup>er</sup>, 2<sup>e</sup> et 3<sup>e</sup> de chaque côté, le sigmoïde du 3<sup>e</sup> et du 4<sup>e</sup>. Les nerfs viscéraux contiennent des fibres inhibitrices. L'infiltration augmente donc la motricité intestinale.

Les affections qui bénéficient de l'infiltration lombaire qui doit être faite bilatérale sont les occlusions paralytiques du côlon, les constipations chroniques. Quelques fibres du sympathique lombaire participent à l'innervation des reins et des uretères, mais les plus importantes viennent des splanchniques. Dans les cas d'hydronéphroses douloureuses, l'infiltration est indiquée, mais celle du ganglion aortico-rénal est parfois préférable. Les plexus spermatique et utéro-ovarien sont tributaires des 1<sup>er</sup> et 2<sup>e</sup> ganglions lombaires; la résection bilatérale du 2<sup>e</sup> ganglion peut en effet déterminer des troubles de l'éjaculation chez l'homme.

*b) La fonction vasomotrice.* — La chaîne sympathique lombaire commande à la vasomotricité du membre inférieur. Son anesthésie s'accompagne de vasodilatation : l'infiltration trouve d'excellentes indications dans les artérites, dont elle

calme les douleurs et réchauffe le membre, dans les gelures à la phase initiale, les spasmes artériels, les phlébites dont elle calme la douleur et réduit les séquelles, l'œdème en particulier.

c) **La fonction trophique.** — Dans le même territoire, les infiltrations agissent dans les ulcères variqueux, dans les ostéoporoses algiques post-traumatiques du pied.

d) **La fonction sudomotrice.** — L'excitation du sympathique lombaire augmente la sudation, sa section l'inhibe; l'infiltration est indiquée dans l'hyperhydrose plantaire.

e) **La fonction sensitive.** — Des filets sensitifs issus de la cavité abdominale et des membres inférieurs traversent la chaîne sympathique lombaire. L'infiltration peut agir dans certaines douleurs viscérales, intestinales, rénales, utéro-ovariennes ou douleurs des membres inférieurs, algies vasculaires, moignons douloureux, causalgies, troubles trophiques douloureux.

## 2<sup>e</sup> L'exploration chirurgicale.

1<sup>re</sup> **L'infiltration lombaire.** — **Technique.** — Le sujet est assis, la tête et le dos fléchis en avant. Il peut aussi être couché sur un plan résistant afin de bien dégager la région lombaire du côté à infiltrer. Le point d'élection de l'infiltration est la 2<sup>e</sup> vertèbre lombaire. L'aiguille (10 à 12 cm, 6/10<sup>e</sup> de millimètre) est enfoncée à 3 travers de doigt en dehors de la ligne des apophyses épineuses lom-

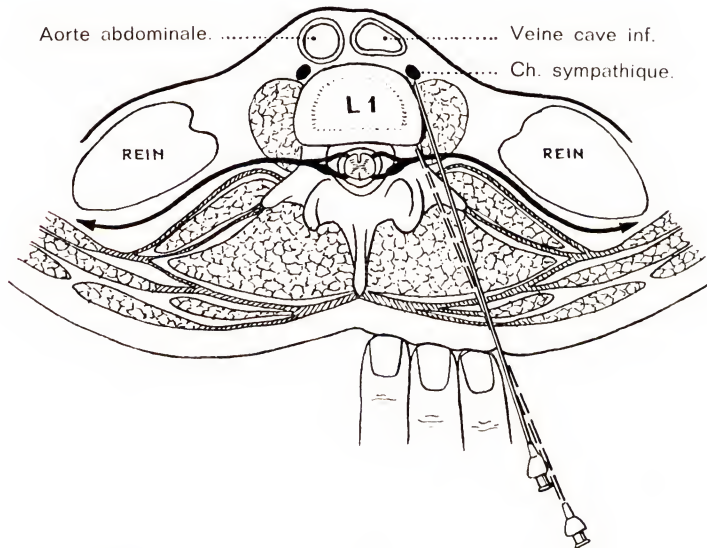

FIG. 275.

La chaîne sympathique lombaire. Rapports et technique d'infiltration.

baires et dirigée en avant, légèrement oblique en dedans. Elle bute en profondeur contre l'apophyse transverse qui est le premier repère et doit passer au-dessus ou au-dessous. Elle est enfoncée jusqu'au contact de la face latérale du corps vertébral qui est atteint au 7<sup>e</sup> ou au 8<sup>e</sup> cm; on la retire alors légèrement et on injecte la solution anesthésique (fig. 275).



**Test.** L'infiltration lombaire provoque une chaleur subjective et objective du membre inférieur, surtout sensible au niveau du dos du pied. Elle peut se traduire également par une légère hypertension passagère, une augmentation de la saillie des veines du dos du pied et une augmentation de l'indice oscillométrique du membre inférieur.

L'incident le plus fréquent est la piqûre au passage d'une racine du plexus lombaire; il suffit d'enfoncer l'aiguille un peu plus bas. La piqûre d'un vaisseau est exceptionnelle.

2° **La sympathectomie lombaire.** — Différentes techniques ont été proposées:

a) **La voie transpéritonéale** (Adson et Diez) a l'avantage de permettre une sympathectomie bilatérale dans la même séance. Elle exige une grande laparotomie, en position de Trendelenburg accentuée, ce qui n'est pas toujours sans inconvénient chez les vasculaires. L'intestin récliné, on peut décoller à droite le cæcum et le côlon ascendant, avec leur méso, jusqu'à la veine cave inférieure, et à gauche le côlon iliaque jusqu'au flanc aortique (fig. 276).

FIG. 276.  
*Sympathectomie lombaire par voie médiane transpéritonéale (côté droit).*



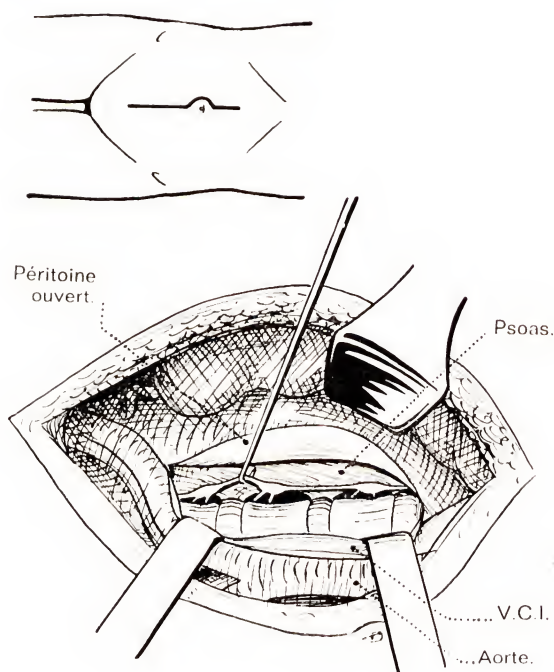

b) **La voie sous-péritonéale** (R. Fontaine) a l'inconvénient de ne permettre qu'une sympathectomie unilatérale, mais elle est plus facile, plus rapide. Le malade est couché sur le dos, un peu incliné sur le côté opposé à celui sur lequel on va intervenir, de façon à faire tomber la masse intestinale et à laisser libre l'espace sous-péritonéal (fig. 277).

Partant de l'extrémité antérieure de la 11<sup>e</sup> côte ou légèrement au-dessus d'elle, l'incision descend par une courbe peu accentuée vers l'épine iliaque anté-

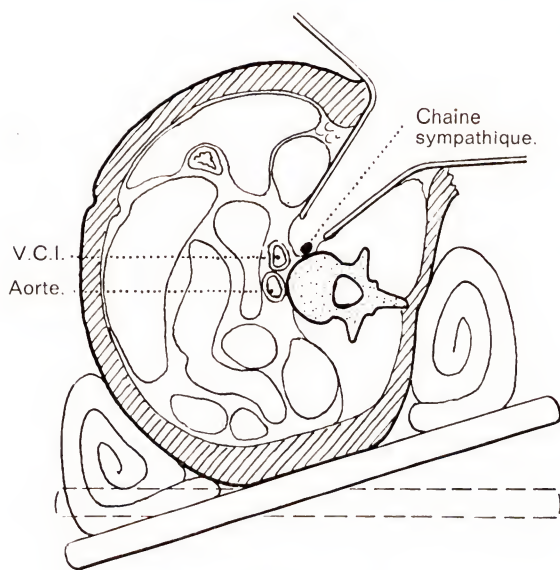

FIG. 277. — Sympathectomie lombaire.  
Voie sous-péritonéale.

la masse abdominale et on se trouve alors sur le plan du psoas que l'on dégage. On voit en bas les vaisseaux iliaques externe et primitif et l'urètre qui se soulève avec le péritoine.

A droite, on voit en dedans du psoas la grosse veine cave; sur le flanc des corps vertébraux, se trouve la chaîne sympathique. A gauche, l'opération est toujours plus facile, car l'aorte est plus médiane que la veine cave, la chaîne est plus aisée à découvrir (fig. 278).

**3° La splachno-sympathectomie thoraco-lombaire.** — L'opéré est en décubitus latéral et incliné sur le ventre. Pour détendre le psoas, il faut éviter la lordose et fléchir la cuisse du côté correspondant. L'incision suit la ligne médiane à 3 travers de doigt à partir de la 10<sup>e</sup> côte et, au croisement de la 12<sup>e</sup> côte environ, devient oblique en avant et se dirige vers la crête iliaque (fig. 279).

Le bord externe de la masse musculaire commune est dégagée vers la ligne médiane. La 12<sup>e</sup> côte est dégagée de dehors en dedans (pas de danger pour la plèvre, si elle est longue); elle est coupée près de l'apophyse transverse. La 11<sup>e</sup> côte est dégagée de dedans en dehors; sa face profonde est séparée de la plèvre; elle est sectionnée en dehors puis en

rière et supérieure, de façon à passer à deux travers de doigt au-dessus et en dedans d'elle. Arrivée là, elle se dirige, toujours courbe, vers la paroi antérieure du canal inguinal. Ce type d'incision permet d'éviter dans la profondeur toutes les branches nerveuses (12<sup>e</sup> intercostal, grand abdomino-génital).

On divise le grand oblique parallèlement à ses fibres dans toute son étendue. Le petit oblique et le transverse sont dissociés au tiers inférieur de l'incision, dans le sens de leurs fibres, comme pour un Mac Burney. Le fascia incisé, la graisse fait hernie et l'on entre sans peine dans l'espace sous-péritonéal. Le décollement conduit très vite sur la saillie des vaisseaux iliaques qui est le bon repère.

On décolle assez aisément toute

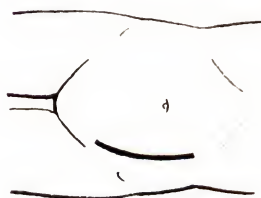

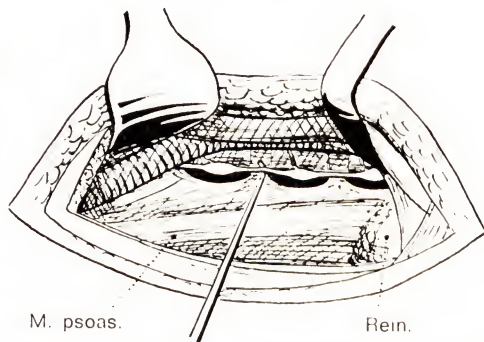

FIG. 278. — Sympathectomie lombaire gauche  
par voie rétropéritonéale.

dedans. Les éléments du 11<sup>e</sup> espace intercostal, muscle et vaisseaux, le nerf excepté sont extirpés pour faciliter l'accès.

On libère d'abord la face inférieure du diaphragme jusqu'aux piliers et on écarte rein et masse viscérale, puis c'est le tour de la face supérieure du diaphragme et de la plèvre et du poumon. Les formations sympathiques sont repérées juste au-dessus du diaphragme : petit et grand splanchniques. Le splanchnique est pris sur un crochet; au-dessous du diaphragme, on le sectionne près

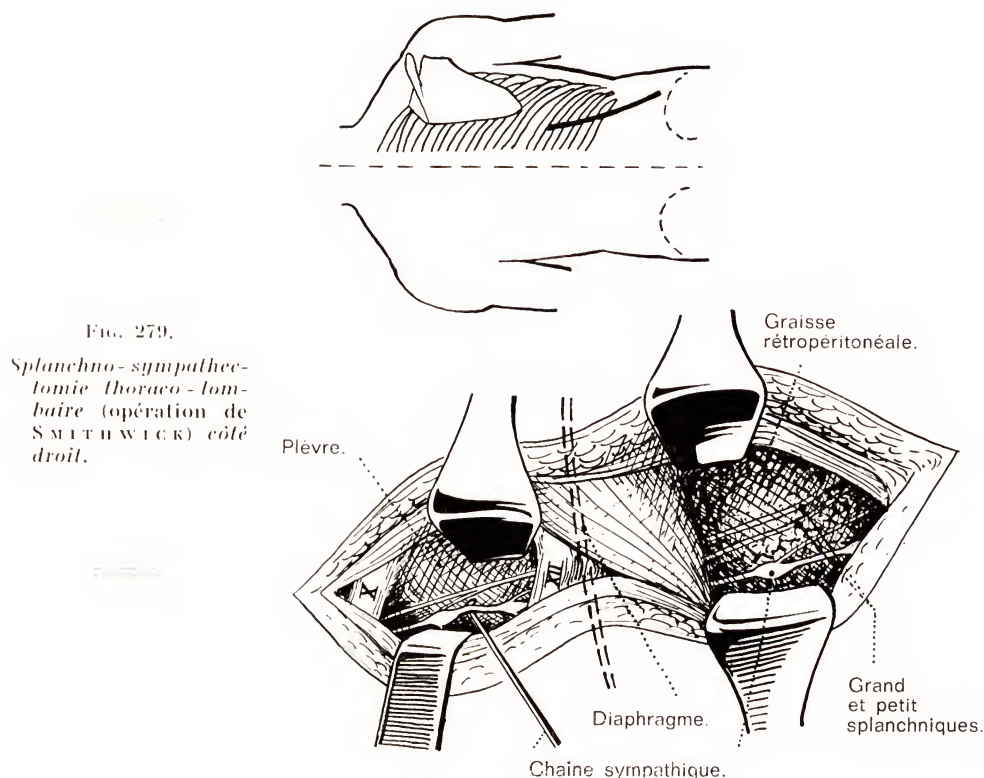

FIG. 279.

*Splanchno-sympathectomie thoraco-lombaire (opération de SMITHWICK) côté droit.*

du ganglion semi-lunaire et, après la section, on l'attire au-dessus du diaphragme. On le suit le plus haut possible jusqu'à ses origines sur la chaîne sympathique (6<sup>e</sup> ou 7<sup>e</sup> espace intercostal). Avant de le sectionner, on reconnaît sur la même hauteur la chaîne sympathique située en dehors : elle est quelquefois difficile à décoller du plan pariétal sur lequel elle est fixée par un fascia assez dense. On sectionne le plus haut possible splanchniques et chaîne sympathique et on les ramène vers le bas. Le temps délicat est de sectionner les uns après les autres les rameaux communicants.

Les deux premiers ganglions sympathiques lombaires sont quelquefois difficiles à trouver; le premier ganglion lombaire, relativement petit, est dans les piliers du diaphragme. Il est extirpé avec le second ganglion après libération de leurs rameaux communicants.



## IV. — LA CHAÎNE SYMPATHIQUE SACRÉE

La chaîne sympathique sacrée est constituée par quatre ganglions; leurs branches viscérales vont aux organes du bassin.

## DESCRIPTION

Le dernier ganglion lombaire et le premier ganglion sacré sont unis par des filets nerveux dissociés qui franchissent le promontoire à l'union des faces antérieure et latérale du disque intervertébral lombo-sacré.

Les ganglions sacrés, au nombre de quatre, sont d'autant plus petits qu'on se rapproche du coccyx.

D'après G. Laux, la chaîne sympathique sacrée se termine en bas selon

quatre modalités qui sont, par ordre de fréquence : 1° Les deux chaînes se terminent sans anastomose, en pinceaux de filets. 2° Avant cette terminaison indépendante, il existe une anastomose au niveau de l'articulation sacro-coccygienne. 3° Les deux chaînes se jettent intégralement l'une dans l'autre devant le coccyx. 4° Sur l'anse anastomotique est un renflement ganglionnaire, le ganglion de Waller.

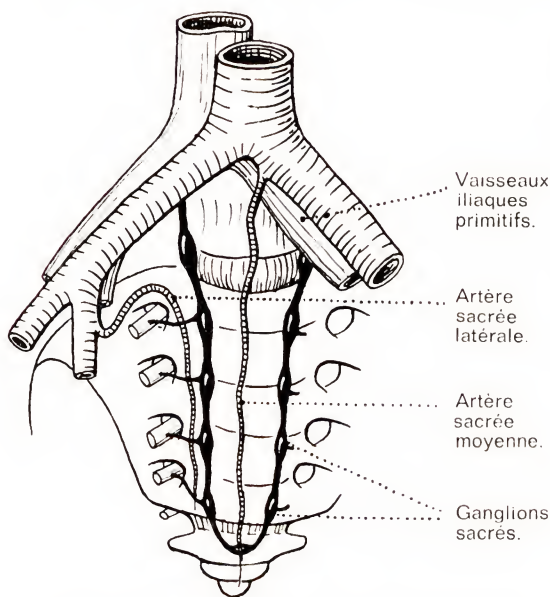

FIG. 280. — La chaîne sympathique sacrée.

## RAPPORTS

EN ARRIÈRE, la chaîne repose sur la face antérieure du sacrum et du coccyx; située en dedans des trous sacrés antérieurs, elle s'en rapproche de haut en bas, si bien qu'elle recouvre le quatrième. Plaqués aussi sur le plan osseux, sont en dedans l'artère sacrée moyenne, en dehors l'artère sacrée latérale et les troncs d'origine du plexus sacré.

EN AVANT, la chaîne sympathique correspond sur la ligne médiane au tissu cellulaire sous-péritonéal rétrorectal, au rectum et latéralement aux nerfs érecteurs et au plexus hypogastrique.

EN BAS est la glande coccygienne de Lushka.

## DISTRIBUTION

*1<sup>re</sup> Les rameaux communicants.* — Ils sont particulièrement nombreux et volumineux : il y en a 2 à 3 par nerfs rachidiens.

Les rameaux communicants externes, nombreux et constants, solidarisent la face postérieure du ganglion à la face antérieure du nerf.

Les rameaux communicants internes existent surtout au niveau des deux premiers nerfs sacrés. Ils contournent le bord antérieur du trou sacré et ont un trajet récurrent dans le canal sacré, où ils sont perdus dans la graisse, au milieu des veines; ils donnent le nerf sinu-vertébral.

*2<sup>e</sup> Les branches osseuses et musculaires* vont aux muscles pyramidal et releveur de l'anus.

*3<sup>e</sup> Les branches vasculaires* vont à l'artère sacrée moyenne.

*4<sup>e</sup> Les branches viscérales.* — Grêles et peu nombreuses, elles naissent des 2<sup>e</sup> et 3<sup>e</sup> ganglions, rarement des 1<sup>er</sup> et 4<sup>e</sup>; elles se terminent dans le ganglion hypogastrique. Exceptionnellement, il existe des filets viscéraux directs pour le rectum et pour l'uretère.

## SYSTÉMATISATION

En principe, le sympathique ganglionnaire ne reçoit pas de fibres préganglionnaires, puisque les rameaux communicants blancs s'arrêtent au niveau du deuxième rameau communicant lombaire. En réalité, comme au niveau de l'étage lombaire, il a été décrit une chaîne collatérale sacrée située devant le pyramidal et formée de quatre petites masses ganglionnaires, accolées aux rameaux communicants, à leur pénétration dans les trous sacrés. Il s'y rend probablement des rameaux communicants blancs, c'est-à-dire des fibres préganglionnaires.





## CHAPITRE XXV

# LES PLEXUS OU GANGLIONS PRÉVISCÉRAUX

Les plexus préviscéraux sont des formations nerveuses interposées entre la chaîne sympathique latéro-vertébrale et les plexus viscéraux.

On les appelle ganglions ou plexus ; ce sont plutôt des plexus au sein desquels se trouvent des amas ganglionnaires, d'où l'excellente dénomination de plexus ganglionné proposée par J. Delmas.

Les plexus préviscéraux représentent le point de rencontre des fibres sympathiques qui viennent de la chaîne latéro-vertébrale et des fibres parasympathiques issues directement des centres. Les fibres sympathiques constituées par les cylindraxes des neurones ganglionnaires ne font en général que traverser les plexus sans faire relais. Les fibres parasympathiques font au contraire relais dans ces plexus.

Les plexus préviscéraux sont en effet traversés par des fibres sympathiques post-ganglionnaires amyélinées qui sont les plus nombreuses, par des fibres parasympathiques préganglionnaires à gaine de myéline mince et par des fibres de la sensibilité viscérale à gaine de myéline épaisse.

Les plexus préviscéraux sont disposés en plusieurs groupes étagés de haut en bas : nous décrirons successivement les plexus ou ganglions céphaliques, les plexus cervicaux, thoraciques, abdominaux et pelviens.

Au même niveau préviscéral, on découvre aussi des formations appelées *paraganglions*. Complexes neurovasculaires, ils constituent un système « pressorthermo-régulateur » ou « vasorégulateur ». Ils peuvent donner naissance à des tumeurs appelées paragangliomes. On distingue deux groupes de paraganglions :

*Les paraganglions chromaffines* (colorés en brun par le bichromate de potassium) sont annexés au sympathique.

Ils comprennent : la médullo-surrénale, le corps de Zucherbandl et quelques amas cellulaires rétropéritonéaux épars le long des chaînes sympathiques, au voisinage des plexus solaire et pelvien. Ils sécrètent une substance hypertensive (adrénaline ou noradrénaline). Leurs tumeurs, appelées phéochromocytomes, déterminent une hypertension artérielle maligne.

*Les paraganglions non chromaffines* sont annexés au parasympathique et particulièrement aux nerfs glosso-pharyngien et pneumogastrique.

Ils sont situés sur le trajet de ces nerfs. Ils comprennent : le corpuscule carotidien le plus connu, le corpuscule aortique, les paraganglions jugulaire, tympanique, intravagal et juxta-vagal. Ils ne sécrètent pas d'adrénaline, mais sont sensibles aux modifications chimiques de la teneur du sang en oxygène et en gaz carbonique, du pH, de la tension artérielle, etc. : ils auraient une fonction régulatrice de la circulation par un mécanisme réflexogène humoral ; leurs tumeurs sont des chémodectomes (tumeurs d'un organe chimiorécepteur) : elles n'entraînent aucun trouble tensionnel, leur symptomatologie est uniquement mécanique, tenant à leur volume et à leur situation.

Les anastomoses artério-veineuses périphériques appelées glomus (glomus coccygien, glomi sous-unguéaux) complètent le système.

## I. — LES GANGLIONS PRÉVISCÉRAUX CÉPHALIQUES

Un premier groupe de plexus préviscéraux est annexé aux nerfs crâniens et constitue le parasympathique crânien.

*1<sup>o</sup> Le ganglion ophtalmique.* — Annexe du moteur oculaire commun, ce ganglion représente le plexus préviscéral du globe oculaire.

LES BRANCHES AFFÉRENTES viennent : 1<sup>o</sup> Du moteur oculaire commun ; de nature parasympathique, elles représentent la racine courte motrice du ganglion ophtalmique et transportent des fibres irido-constrictrices. 2<sup>o</sup> De la chaîne sympathique ; issues du centre médullaire cilio-spinal de Budge (de C<sub>7</sub> à D<sub>2</sub>), elles cheminent dans l'anse de Vieussens, la chaîne sympathique cervicale, le plexus carotidien, le nerf nasal (par anastomose carotico-gassérienne) ; elles transportent au ganglion ophtalmique les fibres irido-dilatatrices et vasomotrices. 3<sup>o</sup> Des fibres sensitives viennent du nerf nasal.

Le ganglion ophtalmique : dans ce ganglion, les fibres sympathiques et sensitives traversent, les fibres parasympathiques font relais.

LES BRANCHES EFFÉRENTES constituent les ciliaires courts, au nombre de 8 à 14.

*2<sup>o</sup> Le ganglion sphéno-palatin de Meckel.* — LES BRANCHES AFFÉRENTES : 1<sup>o</sup> De nature parasympathique, elles viennent du noyau lacrymal muco-nasal ; elles cheminent ensuite dans le facial, le ganglion géniculé, le grand nerf pétreux superficiel. 2<sup>o</sup> De nature sympathique, elles viennent du plexus carotidien. 3<sup>o</sup> Le nerf glosso-pharyngien donne le nerf de Jacobson d'où naît le grand nerf pétreux profond.

Le ganglion sphéno-palatin est accolé au nerf maxillaire supérieur, les fibres sympathiques passent, les fibres parasympathiques font relais.

LES BRANCHES EFFÉRENTES : certaines vont au nerf orbitaire du maxillaire supérieur et ensuite au nerf lacrymal ; elles innervent la glande lacrymale.

D'autres vont au nerf sphéno-palatin et, de là, aux muqueuses buccale, nasale, pharyngienne. Cette distribution explique le nom de lacrymo-muco-nasal donné au noyau d'origine.

**3° Le ganglion otique d'Arnold.** LES BRANCHES AFFÉRENTES : 1° Les fibres de nature parasympathique sont issues du noyau salivaire inférieur; elles émergent avec le glosso-pharyngien, passant dans le nerf de Jacobson puis dans le petit nerf pétreux profond. 2° Les fibres de nature sympathique suivent le plexus péri-artériel de l'artère méningée moyenne. 3° Les fibres cérébro-spinales viennent du facial par le petit nerf pétreux superficiel.

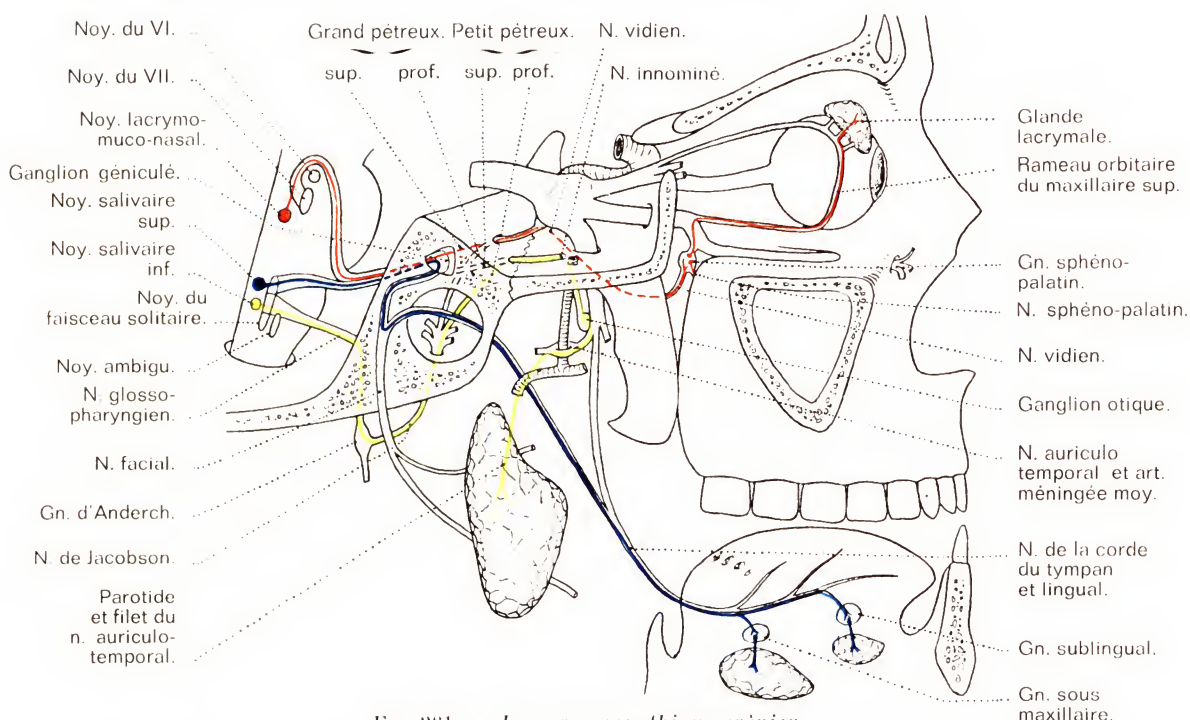

FIG. 281. — *Le parasympathique crânien.*

L'innervation des glandes lacrymales et salivaires. *En rouge* : voie de la sécrétion lacrymale; *en bleu* : voie de la sécrétion salivaire sous-maxillaire et sublinguale; *en jaune* : voie de la sécrétion salivaire parotidienne.

Le ganglion otique est accolé au tronc postéro-interne du nerf maxillaire inférieur.

LES BRANCHES EFFÉRENTES passent, d'une part dans le nerf auriculo-temporal pour aboutir par ses collatérales à la parotide, d'autre part dans le tronc commun des nerfs des muscles du marteau, ptérygoïdien interne et péricéphalylin externe.

**1° Les ganglions sous-maxillaire et sublingual.** — LES BRANCHES AFFÉRENTES : 1° De nature parasympathique, elles viennent du noyau salivaire supérieur; elles cheminent ensuite dans le nerf intermédiaire de Wrisberg, passent dans le ganglion géniculé, de là dans le facial, dans la corde du tympan, et enfin dans le



nerf lingual. Elles arrivent ainsi aux ganglions. 2° De nature sympathique, elles viennent du plexus péri-artériel, de l'artère faciale.

Les ganglions sont appendus au nerf lingual (fig. 281).

LES BRANCHES EFFÉRENTES sont destinées aux glandes sous-maxillaire et sublinguale.

## II. — LES GANGLIONS PRÉVISCÉRAUX CERVICAUX

### LE PLEXUS INTERCAROTIDIEN

#### DESCRIPTION

La fourche carotidienne reçoit un lacis parfois inextricable de nerfs qui constituent le plexus intercarotidien d'Arnold.

« Les nerfs intercarotidiens » (que nous avons appelés ainsi pour les distinguer de ceux qui vont aux carotides interne et externe) comprennent un groupe antérieur issu du glosso-pharyngien, un groupe postérieur et externe du pneumogastrique, un groupe interne du ganglion sympathique cervical supérieur et du nerf laryngé supérieur.

Le glosso-pharyngien abandonne, au moment où il contourne la carotide interne, le nerf carotidien ou nerf du sinus de Héring. Il naît entre un nerf vasculaire destiné à la carotide interne et les nerfs pharyngiens; il est souvent double; il se ramifie plus ou moins tôt et se termine dans la fourche carotidienne et sur la face postérieure de la carotide externe. Il s'anastomose avec les nerfs intercarotidiens du pneumogastrique et du ganglion cervical supérieur; ces anastomoses se font souvent en anses, constituant parfois un véritable anneau entourant la carotide interne.

Le nerf intercarotidien du pneumogastrique naît du ganglion plexiforme, au-dessous de l'origine du nerf laryngé supérieur. Ses branches se terminent sur les faces externe et postérieure de la fourche carotidienne et des derniers centimètres de la carotide primitive.

Les nerfs intercarotidiens sympathiques partent de la face antérieure du ganglion cervical supérieur et de son pôle inférieur en compagnie des branches pharyngiennes et laryngiennes de ce ganglion; elles viennent former sur la face interne des carotides un réseau anastomosé très complexe. Leur nombre varie de quatre à sept. Elles constituent trois groupes étagés de haut en bas. Les plus élevées sont les plus importantes, elles s'anastomosent avec le nerf intercarotidien du IX et vont s'étaler en anses étagées sur les faces interne et externe de la carotide externe. Au-dessous sont celles qui vont à la fourche carotidienne se perdre dans le plexus intercarotidien, certaines se continuent sur la thyroïdienne supérieure. Enfin, les plus bas situées ont un trajet plus vertical et atteignent la face interne de la carotide primitive.

Aux nerfs intercarotidiens se joignent deux filets grêles que le nerf laryngé

supérieur abandonne à la fourche carotidienne au moment où il croise sa face interne.

Dans l'ensemble, on a l'impression que les nerfs intercarotidiens du glosso-pharyngien vont électivement à la fourche carotidienne, tandis que ceux du

FIG. 282.

*L'innervation de la fourche carotidienne.*

1, nerf carotidien supérieur; 2, nerf intercarotidien du glosso-pharyngien (nerf de Héring); 3, anse anastomotique du filet intercarotidien du IX à celui du X; 4, nerf intercarotidien du sympathique et plexus péricarotidien externe; 5, nerf intercarotidien du X; 6, chaîne sympathique; 7, temporale superficielle; 8, nerf auriculo-temporal; 9, artère maxillaire interne; 10, auriculaire postérieure; 11, occipitale; 12, faciale et ganglion facial; 13, linguale; 14, thyroïdienne supérieure. (D'après G. LAZORNIER, « Le système neurovasculaire », 1919.)



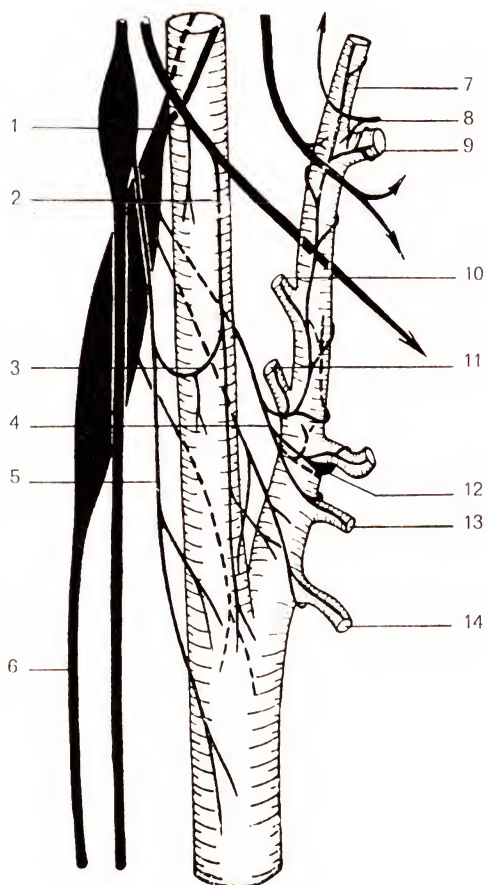

sympathique sont attirés par la carotide externe et ses branches, et que ceux du pneumogastrique sont satellites des carotides primitive et interne. L'ensemble constitue pourtant un tout : le plexus intercarotidien, indissociable, en raison de ses nombreuses anastomoses et de sa situation.

#### EXPLORATION

**1° Fonctions et exploration clinique.** — Le plexus intercarotidien a un rôle presso-récepteur. Son excitation détermine une chute tensionnelle, sa section ou son anesthésie déclenchent une hausse tensionnelle; ainsi se justifie l'infiltration du plexus intercarotidien dans les chocs et collapsus post-traumatiques ou post-hémorragiques.

La fonction cardiorégulatrice : l'excitation du plexus ralentit le cœur; sa section ou son anesthésie provoquent au contraire une tachycardie.

Sur la circulation cérébrale, le plexus paraît agir à l'inverse de son action sur la circulation générale.

**2° Exploration chirurgicale.** L'INFILTRATION DU PLEXUS CAROTIDIEN. — *Technique* : La tête du sujet est en hyperextension et tournée du côté opposé. L'aiguille est enfoncée d'avant en arrière, légèrement oblique en dedans et en haut, en un point situé au croisement du sterno-cléido-mastoïdien et du bord supérieur du cartilage thyroïde. Elle est dirigée vers la carotide que l'on peut sentir au doigt. En l'enfonçant de 4 à 5 cm le long du bord supérieur du cartilage thyroïde, on arrive sur la face externe de la fourche carotidienne.

*Test* : On obtient une légère hausse tensionnelle si l'infiltration est bilatérale; cette hausse est plus marquée chez les hypotendus et l'infiltration trouve ses applications dans le traitement de certains collapsus vasculaires.

L'EXÉRÈSE du plexus carotidien est souvent associée à la sympathectomie cervicale supérieure (v. p. 430).

## LE PLEXUS PHARYNGIEN

*Les branches afférentes.* — Les rameaux du glosso-pharyngien, au nombre de 2 à 3, et ceux du pneumogastrique issus du ganglion plexiforme, au nombre de 1 à 2, se ramifient sur la paroi latérale du pharynx. Les rameaux du sympathique, au nombre de 3 à 4, naissent du ganglion cervical supérieur, vont au pharynx en croisant la face interne de la carotide interne. On admet qu'à l'étage supérieur du plexus vont les branches collatérales des IX<sup>e</sup> et X<sup>e</sup> nerfs crâniens et du sympathique, tandis qu'à l'étage inférieur vont seulement celles du X<sup>e</sup> nerf et du sympathique.

*Le plexus pharyngé* est situé sur les parois latérales du pharynx en arrière du stylo-pharyngien; sa partie supérieure est sur le muscle constricteur supérieur du pharynx, tandis que sa partie inférieure est sur le constricteur moyen. Le plexus est étalé et présente quelques amas ganglionnaires.

*Les branches efférentes* vont aux muscles du voile du palais (voir X<sup>e</sup> nerf, p. 183), aux muscles constricteurs supérieur, moyen et inférieur du pharynx, au muscle staphylo-pharyngien et à la muqueuse pharyngée.

## LE PLEXUS LARYNGÉ

*Les branches afférentes* sont représentées par : 1° Le nerf laryngé supérieur dont une racine sympathique est issue du ganglion cervical supérieur et quelquefois aussi, par sa branche externe appelée nerf laryngé externe qui reçoit des filets du nerf cardiaque supérieur. 2° Le nerf laryngé inférieur auquel s'anastomose une collatérale du ganglion cervical inférieur.

Les nerfs laryngés apportent donc des fibres neurovégétatives avec celles qui sont destinées aux muscles et à la muqueuse du larynx.



## LE PLEXUS THYROÏDIEN

*Les branches afférentes* sont apportées par les plexus péri-artériels qui se constituent autour des artères thyroïdiennes. Le plexus de l'artère thyroïdienne inférieure vient du ganglion cervical moyen. Celui de l'artère thyroïdienne supérieure est constitué par des rameaux sympathiques venus du ganglion cervical supérieur, du nerf cardiaque supérieur, des nerfs laryngé supérieur et laryngé externe.

Toutes ces branches constituent un plexus uni à l'artère au niveau du pôle supérieur du lobe thyroïdien.

## LE PLEXUS THYMIQUE

Des branches issues des ganglions cervicaux sympathiques supérieur et inférieur vont à la glande; ils peuvent suivre, pendant une partie de son trajet, le phrénique et faire croire que le nerf innerve le thymus.

Il est à remarquer que dans les plexus thyroïdien et thymique, il n'existe pas de fibres parasympathiques; rappelons qu'il en est de même pour la glande surrénale à laquelle n'aboutissent que des fibres sympathiques. L'innervation des endocrines, comme celle des vaisseaux, paraît donc être uniquement sous la seule dépendance du sympathique (v. p. 404).

## III. — LES GANGLIONS PRÉVISCÉRAUX THORACIQUES

## LE PLEXUS CARDIAQUE

## DESCRIPTION

*Les branches afférentes* du plexus sont représentées de chaque côté par six nerfs : trois issus des ganglions sympathiques cervicaux s'appellent nerfs cardiaques supérieur, moyen et inférieur, trois viennent du pneumogastrique. Schématiquement, on peut dire que les nerfs cardiaques sympathiques sont situés derrière la carotide primitive et que les nerfs cardiaques parasympathiques issus du pneumogastrique sont devant. En réalité, il existe deux groupes : les nerfs cardiaques supérieurs gauches du sympathique et du pneumogastrique passent devant la crosse de l'aorte, tandis que tous les autres sont derrière. Tous convergent vers un point situé sous la crosse aortique.

De la partie supérieure de la chaîne sympathique thoracique, des 1<sup>er</sup> et 2<sup>es</sup> ganglions thoraciques en particulier, naissent d'autres nerfs cardiaques.

**Le plexus.** — Pour les classiques, il existe deux plexus :

Un plexus cardiaque antérieur ou superficiel, situé sur la face antérieure de la crosse aortique, reçoit les nerfs cardiaques supérieurs du sympathique et du pneumogastrique; il est constitué par un renflement principal : le ganglion de Wrisberg.

Un plexus cardiaque profond, situé sur la face postérieure de la crosse de l'aorte, reçoit tous les nerfs cardiaques sympathiques, à l'exception du nerf cardiaque supérieur gauche, et les nerfs cardiaques du pneumogastrique, à l'exception des nerfs cardiaques supérieurs.

La majorité des auteurs adoptent la classification que Valentin (1843), Peerman et Hovelacque ont fondée sur la théorie embryonnaire de His et distinguent :

— UN PLEXUS SUPÉRIEUR ARTÉRIEL (bulbo-artériel ou cranial), le plus important, forme une courbe à concavité supérieure, épousant la convexité de l'aorte. Le plus souvent, ce plexus a un aspect congloméré et constitue le ganglion de Wrisberg; d'autres fois, il est représenté par un plexus nerveux disséminé.

— UN PLEXUS INFÉRIEUR VEINEUX (auriculo-sinusal ou caudal) est situé sur la face postérieure de l'oreillette droite; il représente le plexus de Peerman. C'est un amas

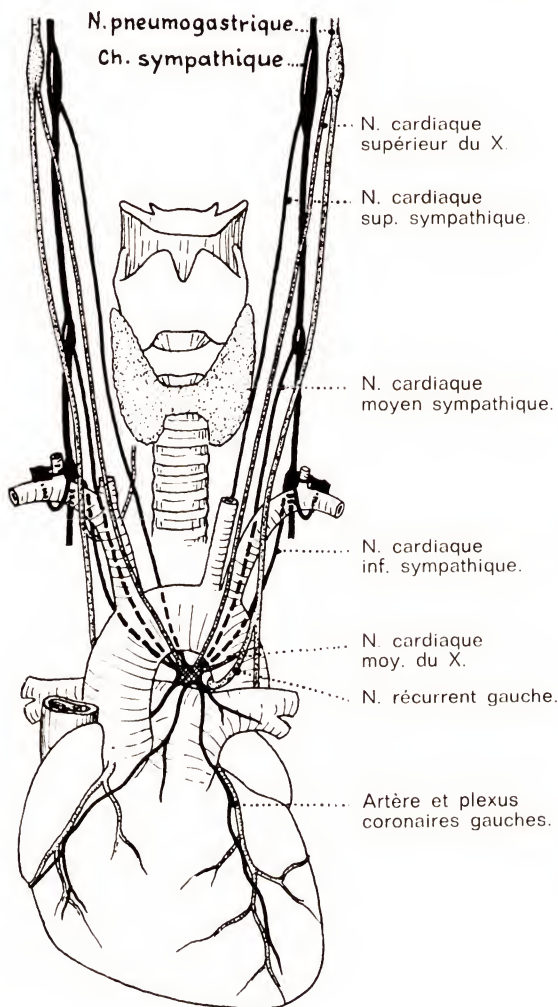

FIG. 283. — Les nerfs et les plexus cardiaques.

ganglionnaire plus ou moins congloméré. Ses branches afférentes viennent en majorité du ganglion stellaire droit et des nerfs cardiaques moyen et inférieur du pneumogastrique droit.

**Les branches efférentes** du plexus cardiaque. Les nerfs du plexus artériel entourent les faces antérieure et postérieure de l'aorte et s'unissent en plexus qui innervent les parois de l'aorte et de l'artère pulmonaire; ils vont former les plexus

coronaires. Les éléments nerveux qui passent devant l'aorte sont les plus importants par leur nombre, leur volume et leur distribution; ils innervent la face antérieure de l'aorte ascendante, le tronc de l'artère pulmonaire et des artères coronaires (Arnulf, 1939). Les nerfs qui passent derrière l'aorte sont plus ou moins confondus avec les plexus pulmonaires; ils innervent la face postérieure de l'aorte, les branches de l'artère pulmonaire, la face postérieure du cœur et participent à la constitution du plexus coronaire droit. — Les nerfs du plexus veineux passent en arrière de la bifurcation de l'artère pulmonaire et de ses branches, donnent quelques branches à ces vaisseaux et à la face postérieure de la veine cave supérieure et se rendent à la face postérieure des oreillettes.

**Les plexus coronaires.** — Le long des vaisseaux coronaires, les filets nerveux forment les plexus coronaires droit et gauche. Ces plexus, constitués par 2 ou 3 nerfs anastomosés, suivent les artères correspondantes, leur donnent quelques collatérales, mais vont surtout aux parois ventriculaires et en moins grand nombre aux oreillettes. Aux parois de ces cavités, vont directement sans suivre les coronaires les nerfs du pédicule veineux.

Les artères coronaires sont très richement innervées sur toute leur longueur. Dans l'adventice, il y a des fibres myélinées probablement afférentes et dans la média des fibres amyélinées. Wollard (1926), après stellectomies bilatérales, constate que de nombreuses fibres de la média des coronaires et de leurs grosses collatérales dégénèrent, tandis que les artérioles sont moins affectées; il en conclut que les artères coronaires ont une innervation sympathique et parasympathique et que les petites artères sont surtout innervées par le parasympathique. Ces résultats ont été confirmés par Nettleship (1936).

## EXPLORATION

**1<sup>re</sup> Les fonctions et l'exploration clinique.** — Le plexus cardiaque représente le relais qui précède le ganglion cardiaque diffus dont les éléments se trouvent dans les parois du cœur. Il est admis que le pneumogastrique est cardio-modérateur, le sympathique cardio-accélérateur.

L'innervation vasomotrice des coronaires est discutée : d'après Danielopolu et les physiologistes, les filets sympathiques sont vasodilatateurs, les parasympathiques sont vasoconstricteurs. Il est connu, depuis Von Anrep, que le pneumogastrique transporte des fibres vasoconstrictrices; elles sont peut-être d'origine sympathique et données au pneumogastrique par son anastomose de l'espace rétrostylien. D'après Leriche et Fontaine, au contraire, les vasomoteurs coronariens se conforment aux lois générales de l'innervation vasomotrice; l'infiltration du stellaire ou la stellectomie favorisent la circulation coronarienne par vasodilatation.

**2<sup>de</sup> L'exploration chirurgicale.** — La technique de l'infiltration du plexus cardiaque a été mise au point par Arnulf (1940) pour traiter l'angine de poitrine. Le malade est couché sur le dos, la tête en hyperextension et en rotation légère du côté opposé à l'injection. L'aiguille est enfoncée en un point situé à 2 cm en dehors et au-dessus de l'extrémité interne de la clavicule. Elle est dirigée oblique-



ment en bas et en dedans vers la face antérieure de la crosse de l'aorte. Elle est enfoncée de 5 à 7 cm, suivant les sujets, car la crosse aortique peut être plus ou moins haute. L'injection doit être faite très lentement, en prenant la tension arté-

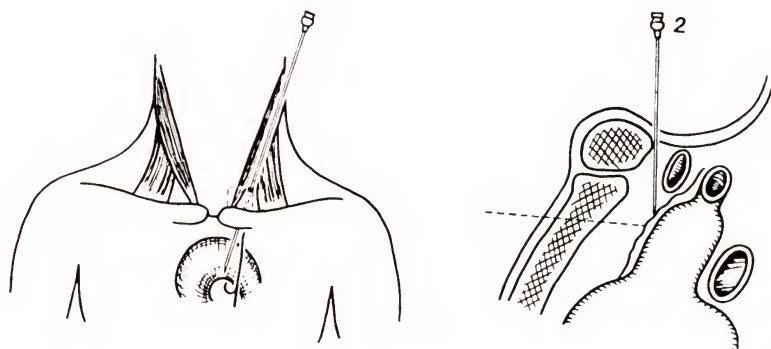

FIG. 284. — L'infiltration pré-aortique. Voie sus-claviculaire gauche. (D'après ARNULF.)

rielle de 5 minutes en 5 minutes, car elle peut baisser. L'infiltration du plexus préaortique est, d'après Arnulf, sans danger; la piqûre d'un des gros vaisseaux, tronc veineux brachio-céphalique ou aorte, est sans conséquence.

## LE PLEXUS BRONCHOPULMONAIRE

**Les branches afférentes.** — 1° Les nerfs pulmonaires nés du pneumogastrique viennent du tronc du nerf ou de ses nerfs cardiaques moyens et inférieurs. Certains vont sur la face antérieure des bronches; la majorité vont sur la face postérieure. Les nerfs pulmonaires antérieurs (ou prébronchiques) naissent au-dessus du bord supérieur de la bronche (1 à 2 de chaque côté) et se dirigent verticalement en bas. Les nerfs pulmonaires postérieurs ou nerfs broncho-pulmonaires d'Hovelacque naissent au-dessous du bord supérieur de la bronche (4 à 12 de chaque côté) : de direction transversale, ils s'anastomosent, mais ne constituent pas le plexus. Les rameaux du pneumogastrique peuvent se distribuer à d'autres organes : œsophage, aorte, trachée, auricule gauche, plèvre... (fig. 285).

2° Les nerfs sympathiques à destinée pulmonaire sont moins volumineux et moins nombreux que ceux du pneumogastrique : 2 à 3 de chaque côté. Ils peuvent naître des nerfs cardiaques moyens et inférieurs, mais le contingent le plus important naît directement de la chaîne sympathique, du ganglion stellaire et des deux premiers ganglions thoraciques. On admet que les huit premiers ganglions thoraciques peuvent leur donner naissance. Ces nerfs font partie du groupe des splanchniques médiastinaux (fig. 286).

**Le plexus broncho-pulmonaire** comprend un plexus prébronchique situé autour des branches de l'artère pulmonaire, un plexus rétrobronchique ou broncho-

FIG. 285.

Schématisation des nerfs pulmonaires d'origine vagale.

1, nerfs cardiaques inférieurs du X; 2, nerfs cardiaques moyens du X; 3, collatérales des nerfs pulmonaires. (D'après G. BASTIDE.)



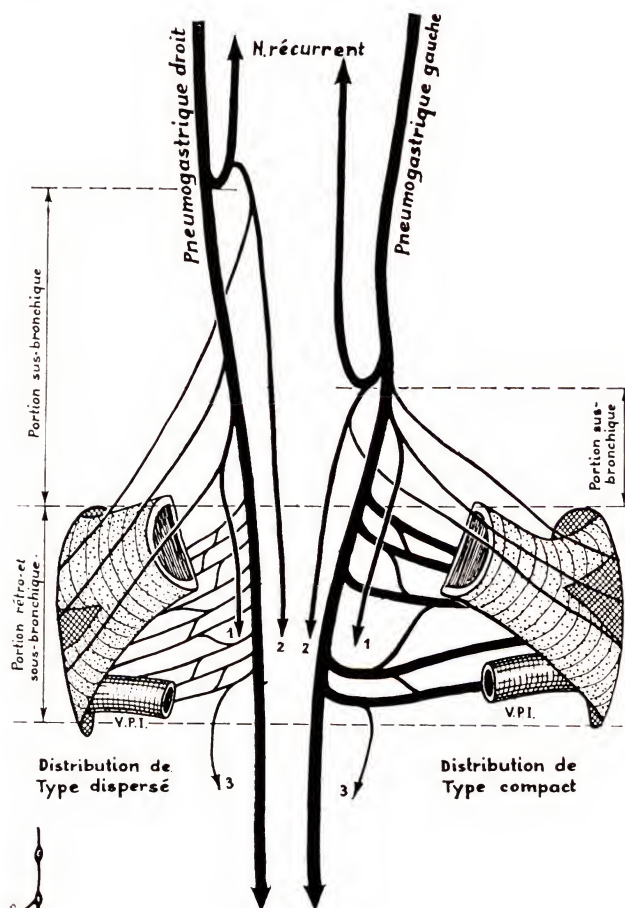

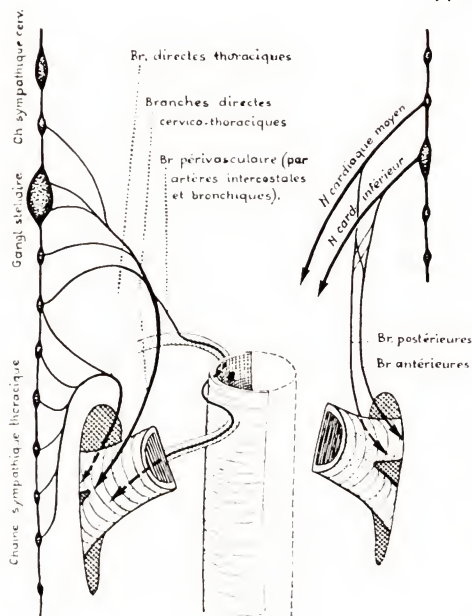

pulmonaire, plus important, situé sur la face postérieure des bronches.

Lorsque le pédicule pulmonaire se dissocie en éléments secondaires qui vont se distribuer aux divers lobes et aux divers segments de chaque poumon, les nerfs se divisent aussi. Cette répartition des éléments nerveux a été particulièrement étudiée jusqu'à l'étage zonal par Coulouma et Pusterla.

La juxtaposition des deux systèmes sympathique et parasympathique, et sur-

FIG. 286. — Schématisation des nerfs pulmonaires sympathiques. (D'après G. BASTIDE.)

tout leur intrication au niveau du hile, rend très difficile toute identification des fibres et, de ce fait, toute étude physiologique.

D'après la plupart des auteurs (Brodie, Braeucker, Danielopolu), les fibres parasympathiques, venues du noyau dorsal du pneumogastrique, sont broncho-constrictrices; les fibres sympathiques, venues des 2<sup>e</sup> et 3<sup>e</sup> segments médullaires dorsaux et qui traversent le ganglion étoilé, sont broncho-dilatatrices.

#### LE PLEXUS MÉDIASTINAL POSTÉRIEUR

— Les branches afférentes de ce plexus viennent des collatérales du pneumogastrique thoracique et du segment supérieur de la chaîne sympathique thoracique.

— Le plexus s'étale autour des organes du médiastin postérieur : œsophage, aorte, azygos, et autour des artères bronchiques; ce dernier plexus péri-artériel est indépendant du plexus broncho-pulmonaire.

### IV. — LES GANGLIONS PRÉVISCÉRAUX ABDOMINO-PELVIENS

#### LE PLEXUS ÉPIGASTRIQUE OU SOLAIRE

Le plexus solaire ou plexus épigastrique est constitué par un ensemble de ganglions et par les multiples filets nerveux qui les unissent. Il représente l'amas nerveux sympathique le plus volumineux ce qui lui a valu l'appellation très exagérée de « cerveau abdominal ».

#### DESCRIPTION

1<sup>o</sup> **Le plexus.** — Il est constitué par un entrelacs de connectifs et de ganglions nerveux, englobés dans un tissu conjonctif dense et reliés les uns aux autres par de nombreuses anastomoses.

Dans les mailles du plexus, s'engagent des ganglions lymphatiques, des artères, des veines, des nodules de substances chromaffines, des surrénales accessoires, du tissu conjonctif...

A l'exception des ganglions semi-lunaires qui ont une certaine épaisseur, la plupart des ganglions qui le constituent sont des lames aplaties, perforées, dont le contour irrégulier et festonné se continue sans démarcation avec les rameaux qui s'y rendent ou qui en émanent; l'aspect est celui d'une toile d'araignée.



Le plexus solaire schématique est constitué par trois paires de ganglions situées à l'origine des principales collatérales de l'aorte abdominale : les ganglions semi-lunaires droit et gauche, situés de part et d'autre du tronc cœliaque, ont la forme d'un croissant à concavité supérieure; ils constituent le plexus péri-cœliaque. — Les ganglions mésentériques supérieurs ou aortico-mésentériques embrassent par leur concavité l'origine de l'artère mésentérique supérieure. — Les ganglions aortico-rénaux sont plaqués sur l'aorte, à l'émergence des artères rénales.

Il existe en réalité des variations nombreuses.

*Les ganglions semi-lunaires.* — D'après Walther (1924), chaque ganglion est formé par deux masses distinctes : un ganglion juxta-cœliaque vertical, appendu à une branche du pneumogastrique droit; un ganglion surrénalien ou surrénosplanchnique qui reçoit des filets du grand splanchnique et donne des branches à la surrénale. Hovelacque décrit des ganglions quadrilatères, en croissant, en tonnelet, en étoile, morcelé, allongé. La concavité n'est pas toujours supérieure, elle peut être interne ou externe.

Les ganglions sont longs de 1,5 cm à 2 cm, larges de 7 à 15 mm, épais de 3 à 4 mm. Le ganglion droit est le plus volumineux. Les deux ganglions sont séparés de 1 à 2 cm environ.

*Les ganglions mésentériques supérieurs* sont encore plus variables, de forme et de volume, et plus difficiles à isoler. Ils sont quelquefois fusionnés aux ganglions semi-lunaires. Ils siègent sur le flanc gauche de l'aorte, quelquefois sur l'artère mésentérique inférieure dont ils entourent la face inférieure.

*Les ganglions aortico-rénaux* sont plus volumineux que les précédents. Leur forme, plus régulière, est celle d'un ovoïde à grand axe vertical. Ils siègent en avant, au-dessus ou au-dessous de l'origine des artères rénales.

Entre ces différents ganglions, il y a des anastomoses multiples constituées par de fins rameaux ou par de véritables lames transversales pré-aortique. Les pôles internes des ganglions semi-lunaires sont unis par 3 ou 4 rameaux qui passent au-dessus et au-dessous du tronc cœliaque. Les ganglions mésentériques supérieur et aortico-rénaux sont aussi reliés entre eux (fig. 287).

**2° Les branches afférentes.** — Elles sont de nature sympathique et parasympathique. Les fibres de nature sympathique passent sans faire relais; celles de nature parasympathique s'arrêtent.

— *Le nerf grand splanchnique* (grand nerf surrénal de Chaussier). Après avoir traversé le diaphragme entre le pilier principal et le pilier accessoire, le nerf a un court trajet abdominal (2 cm environ); il est plat, rubané, dirigé transversalement en dedans.

Derrière lui sont les piliers du diaphragme et la XII<sup>e</sup> vertèbre dorsale. Devant sont les surrénales, et à droite la veine cave inférieure, à gauche le pancréas.

Le nerf se jette rarement tout entier dans l'extrémité externe du ganglion semi-lunaire. Il se termine en général par un bouquet de branches. Certaines gagnent directement la capsule surrénale (pédicule nerveux postérieur de la surrénale de Latarjet et Bonnet). D'autres vont au ganglion semi-lunaire, d'autres au plexus rénal.

— *Le petit nerf splanchnique* (petit nerf surrénal de Chaussier) traverse le diaphragme entre le pilier externe et moyen et en dehors du grand splanchnique.

Il donne des branches au ganglion semi-lunaire qu'il aborde par sa convexité, et aux plexus mésentérique et rénal.

— *Le nerf splanchnique inférieur* (ou nerf rénal postérieur de Walter) est quelquefois plus volumineux que le petit splanchnique. Il présente un renflement au-dessus de l'artère rénale d'où partent un certain nombre de filets : 3 à 4 internes atteignent le gros nerf rénal, près de son origine du plexus solaire, 2 ou 3 externes gagnent directement les faces de l'artère, 2 ou 3 se jettent dans le ganglion rénal postérieur d'Hirschfeld.

— *Le nerf pneumogastrique droit* (ou tronc pneumogastrique abdominal de Delmas et Jayle) donne, après ses rameaux gastriques : une branche médiane souvent volumineuse qui atteint les plexus mésentériques supérieur et inférieur :

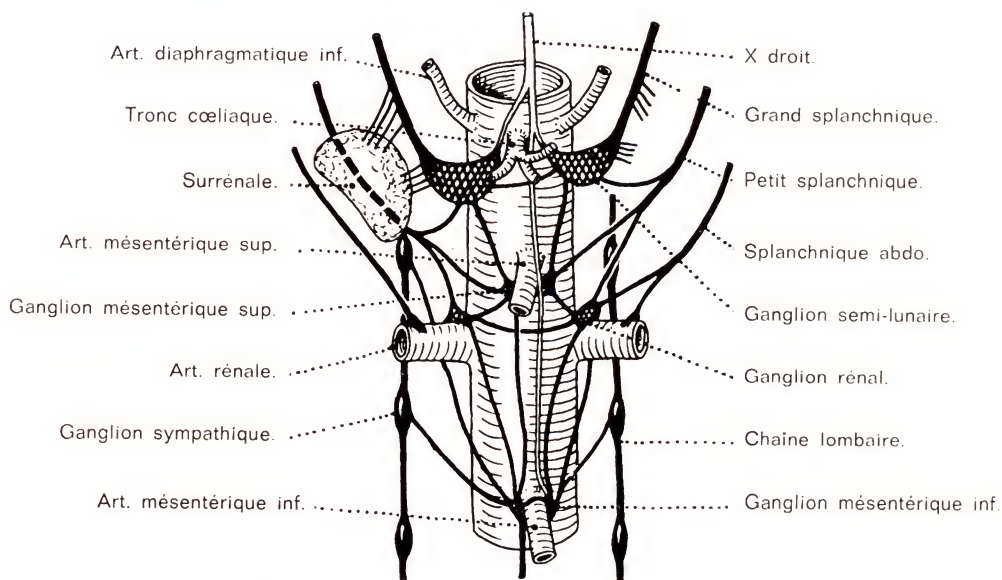

FIG. 287. — Plexus solaire et chaîne sympathique lombaire.

une branche latérale droite assez volumineuse va à la corne interne du ganglion semi-lunaire droit (anse mémorable de Wrisberg) ; une branche moins volumineuse s'unit au pôle interne du ganglion semi-lunaire gauche ; des branches vont aux plexus coronaire stomachique, hépatique, splénique.

— *Le phrénique droit* peut, d'après Luschka, donner des filets au ganglion semi-lunaire droit. Hovelacque ne l'a jamais observé.

**3° Les branches efférentes.** — Les branches efférentes du plexus solaire sont destinées aux viscères et aux vaisseaux de l'étage supérieur de la cavité abdominale.

**1° LES BRANCHES EFFÉRENTES DIRECTES.** — Certaines branches n'atteignent pas leur destinée viscérale par l'intermédiaire des plexus péri-artériels. A part quelques filets qui iraient au pancréas, ces branches directes vont aux glandes surrénales.

Six à huit filets vont à la face postérieure de la capsule surrénale. Ils sont filiformes et jamais anastomosés entre eux, si bien qu'on peut parler d'une « pluie de nerfs ». Ils présentent sur leur trajet de petites masses ganglionnaires. On peut distinguer :

Un pédicule postérieur : une vingtaine de nerfs environ partent du grand splanchnique ou du ganglion surrénal principal. En soulevant la surrénale, on les voit tendus comme des cordages.

Un pédicule interne constitué par des filets plus gros qui vont transversalement des ganglions semi-lunaires au bord interne de la glande; ils sont étagés les uns au-dessous des autres et parallèles.

Le pédicule postérieur iraît à la corticale, tandis que l'interne serait destiné à la médullaire. Il y a lieu de rappeler que la médullo-surrénale fait partie intégrante du système nerveux végétatif. Elle contient des cellules qui, embryologiquement, correspondent à des neurones post-ganglionnaires; les nerfs qui lui arrivent sont constitués par des fibres préganglionnaires.

2° LES BRANCHES EFFÉRENTES INDIRECTES constituent des plexus qui suivent le tronc et les collatérales des artères.

— *Le plexus diaphragmatique inférieur.* — Deux à trois branches ou plus partent de la face antérieure du ganglion semi-lunaire et sont obliques en haut, en dehors ou en dedans. Elles sont proches ou éloignées de l'artère diaphragmatique inférieure, mais ne l'entourent jamais en plexus ni ne s'anastomosent entre eux.

Certaines branches courtes pénètrent dans les fibres musculaires, d'autres cheminent dans le tissu cellulaire sous-péritonéal avant de pénétrer dans le muscle. Une branche peut s'anastomoser avec la terminale abdominale du phrénique droit et participer au plexus phrénique de Cloquet. Quelques filets vont au péritoine diaphragmatique.

— *Le plexus cœliaque.* — Deux plans de nerfs, un antéro-supérieur, un postéro-inférieur, entourent le tronc cœliaque. Ils naissent du pôle interne des ganglions semi-lunaires et de leurs anastomoses transversales et aussi des branches terminales du pneumogastrique. Ils constituent très vite les plexus coronaire, stomachique, hépatique et splénique...

— *Le plexus coronaire stomachique* est constitué par des branches issues du plexus cœliaque, ou directement des ganglions semi-lunaires et du pneumogastrique droit. Latarjet décrit trois pédicules nerveux de l'estomac : 1° Le pédicule de la petite courbure, le plus important, est accessible sous le feuillet superficiel du petit épiploon gastro-hépatique; il est formé de 1 ou 2 troncs qui entourent l'artère coronaire stomachique et se continue sur ses différentes branches. Les pneumogastriques contribuent directement à l'innervation de l'estomac. Le pneumogastrique antérieur gauche et le pneumogastrique postérieur droit forment deux lames nerveuses situées en avant et en arrière du plexus coronaire stomachique; le nerf principal de Latarjet issu du pneumogastrique en fait partie. 2° Le pédicule pylorique est constitué par des éléments ténus, venus du plexus hépatique et qui descendent perpendiculairement vers le canal pylorique. 3° Le pédicule gastro-épiplœique droit parallèle à la grande courbure, accolé à l'artère homonyme, vient du plexus splénique.



— *Le plexus hépatique.* — Les nerfs du foie sont disposés en deux plans (Cruveilhier, Lobstein) : Un plan antérieur est satellite de l'artère hépatique. Il vient des ganglions semi-lunaires et du pneumogastrique droit. Il accompagne l'artère hépatique et ses collatérales : l'artère gastro-duodénale vers le duodénum, le pylore et le pancréas, l'artère pylorique vers les voies biliaires. Il se termine à gauche du pédicule hépatique avec les rameaux gastro-hépatique du pneumogastrique gauche. — Un plan postérieur est satellite de la veine porte, ou mieux, d'après Latarjet, des voies biliaires. Il se compose de quelques nerfs assez gros et non d'un plexus. Latarjet et Bonnet décrivent en effet un nerf cholédocien, un rétroportal, un rétro-artériel. Il donne des filets nerveux au pancréas et aux voies biliaires.

— *Le plexus splénique.* — Ce plexus vient des ganglions semi-lunaires. Il est constitué par deux troncs qui s'anastomosent en un plexus à mailles longues d'où partent des nerfs pour la rate et pour la grande courbure de l'estomac.

— *Le plexus mésentérique supérieur* est un plexus dense, feutré par un tissu conjonctif abondant qui engaine l'artère et forme deux plans unis latéralement. L'antérieur, le plus épais, vient du pneumogastrique droit et des ganglions aortico-mésentériques et semi-lunaires. Le postérieur vient des ganglions aortico-mésentériques et de leurs anastomoses. Ce volumineux plexus transmet les violentes algies de l'artérite mésentérique.

Les collatérales vont vers les anses grêles, directement ou après anastomoses; elles ne forment en général qu'une seule arcade à distance de l'intestin et souvent parallèle à l'arcade vasculaire. Le territoire du plexus, comme celui de l'artère, comprend l'intestin grêle, l'appendice, le cæcum, les côlons ascendant et transverse.

— *Le plexus rénal* a des variations considérables. Il a des origines multiples, probablement parce que le rein, organe rétropéritonéal, développé aux dépens du corps de Wolff, appartient à de nombreux étages métamériques. Les filets qui le constituent proviennent : 1° De la corne externe du ganglion semi-lunaire. 2° Du ganglion aortico-rénal surtout; les filets passent en avant de l'artère. 3° Du petit splanchnique, par sa terminale externe; les filets passent en arrière et portent quelquefois le ganglion rénal postérieur d'Hirschfeld. 4° Du nerf splanchnique inférieur ou nerf rénal postérieur d'Hirschfeld; ils vont aussi sur la face postérieure de l'artère. 5° Du grand splanchnique. 6° Des 1<sup>er</sup> et 2<sup>e</sup> ganglions lombaires; ils se jettent quelquefois dans le ganglion rénal postérieur.

Ainsi est constitué un plexus à mailles lâches, situé sur les faces antérieure et postérieure de l'artère avec des rameaux qui contournent les bords supérieur et inférieur. Sur son trajet, sont quelques ganglions variables de volume et de nombre : 4 de chaque côté d'après Walter, 7 à 9 de chaque côté d'après Frankenhauser. Le plus constant est le ganglion rénal postérieur d'Hirschfeld.

Le plexus rénal envoie des collatérales à l'origine de l'artère mésentérique inférieure, aux artères spermatique ou utéro-ovarienne, à l'artère capsulaire inférieure, au bassin et à l'uretère (filets urétéro-pyéliques de Lobstein) jusqu'au tiers moyen de l'uretère (nerf urétéral principal supérieur de Latarjet). Ses terminales vont au sinus rénal.

— *Le plexus spermatique (homme) ou utéro-ovarien (femme).* — Les branches afférentes naissent du plexus rénal et s'accolent à l'artère spermatique, près de son origine : 2 ou 3 rameaux s'unissent quelquefois en un tronc unique.

D'autres filets naissent en nombre variable des nerfs intermésentériques. A leur origine sont des ganglions appelés ganglions spermatiques.

Ainsi est constitué un tronc nerveux spermatique unique ou double, perdu au milieu du paquet vasculaire. Chez l'Homme, il se termine sur le bord postéro-supérieur du testicule, dans son tiers antérieur par un certain nombre de branches qui voisinent avec le plexus déférentiel, mais ne s'anastomosent pas avec lui. Chez la Femme, il passe avec les artères dans le ligament suspenseur de l'ovaire, va à la trompe et à l'ovaire et aboutit à l'angle de l'utérus; il ne s'anastomose pas avec les nerfs de l'utérus.

### RAPPORTS

Le plexus solaire forme une masse nerveuse de 3 cm de haut sur 3 cm de large; il est situé dans la région cœliaque de Lushka, c'est-à-dire dans la région rétropéritonéale de l'étage supérieur de l'abdomen. Il est centré sur

FIG. 288.  
Rapports  
du plexus solaire.



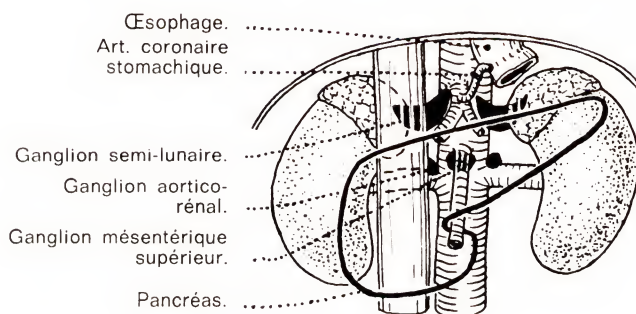

le tronc cœliaque qui divise le plexus en moitié droite et gauche. Les moitiés gauche et droite ne sont pas situées sur des plans frontaux, mais obliques en dehors, en arrière.

— *En avant*, le plexus solaire se projette sur le creux épigastrique et la petite courbure de l'estomac. Les rapports antérieurs sont divisés en deux parties par le bord supérieur du pancréas.

La moitié supérieure sus-pancréatique du plexus solaire (ganglions semi-lunaires) apparaît au milieu sous le péritoine pariétal de la poche rétrogastrique. A droite, elle est souvent masquée par la veine cave inférieure à ce niveau, oblique en haut à droite, et par la glande surrénale qui s'engage derrière la veine et est fixée au ganglion par de nombreux filets nerveux. A gauche, elle est masquée par la glande surrénale qui lui est fixée par des filets nerveux. La moitié inférieure de la masse ganglionnaire (ganglions mésentériques supérieurs et rénaux) est masquée par la tête et le corps du pancréas. Une couche de tissu cellulaire lâche, un feuillet fibreux (lame de Treitz), sépare le plexus du pancréas, des artères et veines spléniques, de l'origine de la veine porte et de la veine rénale gauche.

— *En arrière*, le plexus correspond à la moitié inférieure du corps vertébral de la 12<sup>e</sup> vertèbre dorsale et de la première vertèbre lombaire. Il repose sur la face antérieure de l'aorte, la citerne de Pecquet et les piliers du diaphragme.

## VASCULARISATION

Les artères du plexus solaire viennent de l'aorte abdominale et de ses collatérales, le tronc cœliaque, les artères mésentériques supérieures, capsulaires et rénales.

## EXPLORATION

Par son importance volumétrique et par son territoire très étendu, le plexus solaire est un important plexus préviscéral. Les ganglions semi-lunaires sont relativement abordables à travers la pars flaccida du petit épiploon, en raison de leur situation juxta-cœliaque; sur eux se concentrent les interventions; elles n'ont cependant pas progressé depuis les tentatives de Jaboulay.

*Les infiltrations.*

**1° La voie antérieure** (Wendling). — **Technique.** — Une fine aiguille de 10 cm environ est enfoncée au-dessous et 5 mm à gauche de l'appendice xiphoïde; elle traverse la peau, le lobe gauche du foie, la cavité péritonéale, le ligament gastro-hépatique et aboutit au-dessus du tronc cœliaque.

**2° La voie postérieure.** — **Technique.** — C'est en somme la même technique que pour l'infiltration des nerfs splanchniques. Le sujet est assis, la tête et le dos fléchis en avant. On peut aussi agir sur le sujet couché. Pour bien repérer la première vertèbre lombaire, le moyen le plus simple est de tracer la ligne biliaque qui passe entre les 3<sup>e</sup> et 4<sup>e</sup> vertèbres lombaires. En comptant trois apophyses épineuses au-dessus de cette ligne, on trouve la première vertèbre lombaire. L'aiguille, de 12 cm, est enfoncée sous le bord inférieur de la 12<sup>e</sup> côte à 3 travers de doigt en dehors de la ligne des apophyses épineuses. Elle est dirigée en avant, obliquement, en dedans; elle bute souvent en profondeur contre l'apophyse transverse de L<sub>1</sub>; elle est enfoncée jusqu'au contact de la face latérale du corps vertébral que l'on sent à 8 ou 9 cm environ de profondeur. On la retire légèrement pour glisser sur la face latérale du corps vertébral, puis elle est enfoncée à 10 ou 12 cm suivant les sujets; son extrémité est alors en avant des piliers du diaphragme.

Les *tests* de l'infiltration splanchnique sont de peu de valeur; seule l'infiltration bilatérale s'accompagne d'une chute nette de la tension artérielle.

Les *incidents* sont pratiquement nuls : les gros vaisseaux, aorte ou veine cave, sont protégés en avant du corps vertébral; d'ailleurs, leur piqûre serait sans inconvénients. Quant à la piqûre d'une racine rachidienne, on l'évite habituellement en passant juste au-dessus de l'apophyse transverse.



*Les sympatho-splanchnectomies.**1<sup>o</sup> Par voie postérieure* (v. p. 447).

*2<sup>o</sup> Par voie antérieure* (H. Michon et L. Léger). — Elle a l'avantage de se situer à distance du pancréas éventuellement pathologique et de ne comporter aucun décollement dangereux. La base du thorax est légèrement surélevée par un billot. Un lacs est glissé sous l'œsophage abdominal qui est tendu vers la gauche. La petite courbure de l'estomac est attirée en bas et à gauche par une valve. Les vaisseaux coronaires stomachiques qui barrent l'accès au pilier gauche du diaphragme sont liés et sectionnés. On peut alors décoller quelque peu la face postérieure de la grosse tubérosité et exposer largement le pilier gauche. Après incision du péritoine postérieur de l'arrière-cavité, les artère et veine diaphragmatiques inférieures sont liées et sectionnées. On découvre alors le grand nerf splanchnique qui descend verticalement sur le bord antérieur du rachis (fig. 289).

## LE PLEXUS LOMBO-AORTIQUE

Le plexus lombo-aortique (Cruveilhier) s'étend le long de l'aorte abdominale du plexus solaire ou plexus interiliaque (nerf présacré). Il se termine généralement en bas, au niveau de la bifurcation aortique, ou au-dessous lorsque celle-ci est haut située; par rapport au squelette, il atteint en bas le bord supérieur de la 5<sup>e</sup> lombaire.

## DESCRIPTION

*1<sup>o</sup> Le plexus.* — On peut le diviser en trois étages :

— L'étage supérieur, intermésentérique, répond au segment de l'aorte, compris entre les deux artères mésentériques. Il est bordé, à droite et à gauche, par deux courants nerveux latéro-aortiques dénommés, en raison de leur situation, « nerfs intermésentériques » (Delmas et Laux).

— L'étage moyen correspond au plexus mésentérique inférieur qui entoure l'artère mésentérique inférieure.

— L'étage inférieur, sous-mésentérique inférieur, a la forme d'un triangle dont la base répond au plexus mésentérique inférieur, le sommet à l'origine du plexus interiliaque et les côtés aux courants latéro-aortiques droit et gauche qui se rapprochent au fur et à mesure qu'ils descendent vers le pelvis.

*2<sup>o</sup> Les branches afférentes.* — A sa constitution participent de chaque côté :

1<sup>o</sup> Un courant nerveux pré-aortique, venu des ganglions semi-lunaires, aortico-rénaux et mésentériques et du pneumogastrique. 2<sup>o</sup> Deux courants latéro-aortiques droit et gauche, issus des deux premiers ganglions lombaires; Delmas

et Laux donnent, à ces nerfs latéro-aortiques, le nom de « nerfs splanchniques pelviens ».

Les branches viscérales des 3<sup>e</sup> ou 4<sup>e</sup> ganglions lombaires qui glissent sur les faces antérieure et postérieure des artères iliaques primitives ne sont pas tributaires du plexus lombo-aortique; elles vont plus bas au plexus interiliaque.

3<sup>e</sup> **Les branches efférentes.** — 1<sup>o</sup> *Le plexus mésentérique inférieur* : à l'origine de l'artère est un carrefour nerveux où l'on rencontre souvent un ganglion; il est constitué par un plan antérieur à l'artère et surtout par un plan postérieur. Il vient du plexus intermésentérique par des filets droits et gauches, forme 2 ou

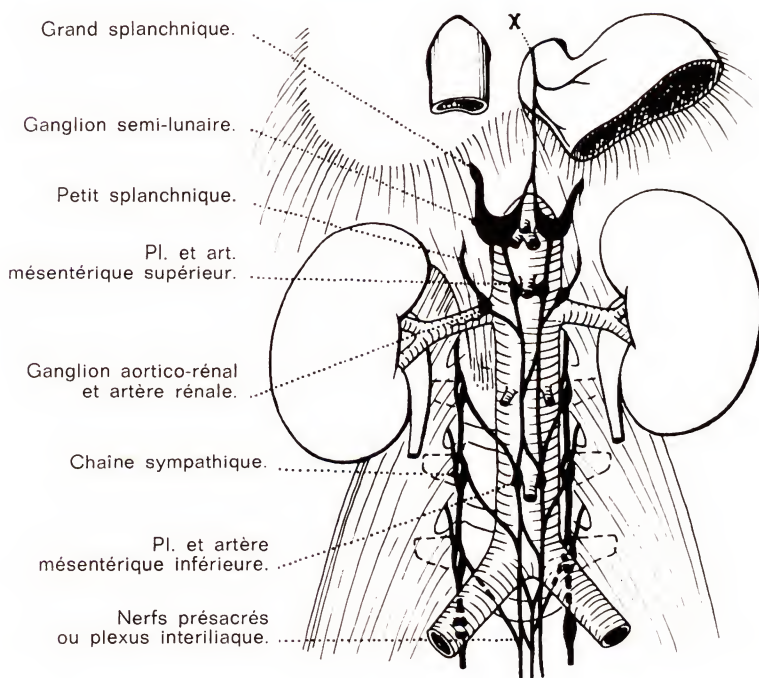

FIG. 289.  
*La chaîne sympathique lombaire et le plexus lombo-aortique.*

3 troncs anastomosés; il se prolonge sur l'artère mésentérique inférieure. Son territoire correspond à la partie gauche du côlon transverse, ou côlon descendant, au sigmoïde, au rectum. Des ramifications terminales accompagnent l'artère hémorroïdale supérieure, contournent les faces latérales du rectum et viennent se jeter sur le plexus hypogastrique.

2<sup>o</sup> *Le plexus interiliaque* (nerf pré-sacré). — De même que l'aorte abdominale se bifurque, de même le grand courant nerveux végétatif prévertébral que nous suivons depuis l'œsophage sous-bronchique forme un plexus en forme de fourche ou d'Y renversé appelé plexus interiliaque de Delmas et Laux ou plexus hypogastrique supérieur d'Hovelacque. Ce plexus se divise en deux grandes voies qui plongent dans le bassin.

Ce plexus interiliaque est de forme variable : il peut être rassemblé en un tronc (20 % des cas) ou constituer un plexus étalé (80 % des cas). Sa longueur est de 4 à 6 cm.

# RAPPORTS

Le plexus lombo-aortique siège dans une lame conjonctive dense qui permet de l'isoler du péritoine en avant, des vaisseaux et du squelette en arrière.

Le mésosigmoïde récliné, on l'aperçoit parfois sous le péritoine, par transparence chez les sujets maigres.

Ses rapports avec les ganglions lymphatiques expliquent les douleurs qui accompagnent les adénopathies mésentériques.

Le plexus interiliaque contient des fibres *vasomotrices* et des fibres *sensitives*. Sa section a été proposée pour interrompre la voie douloureuse (cancer inopérable du pelvis).

## LE PLEXUS HYPOGASTRIQUE OU PELVIEN

Le plexus hypogastrique est un carrefour de fibres afférentes et efférentes destinées aux viscères pelviens et au périnée. A la différence des autres plexus préviscéraux : plexus cardiaque, solaire ou lombo-aortique, le plexus hypogastrique est pair.

### DESCRIPTION

#### 1<sup>o</sup> Le plexus.

Il a la forme d'une lame nerveuse, irrégulière, fenêtrée, grossièrement quadrilatère, prolongée par des rameaux nombreux et serrés. La lame a quatre

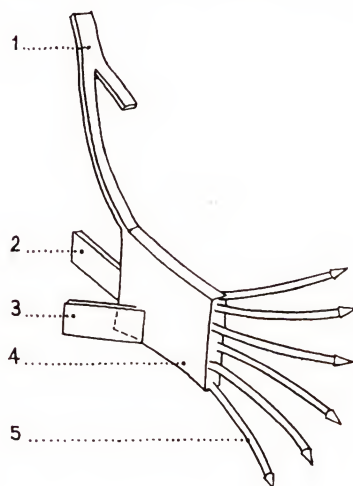

FIG. 290. — Constitution du plexus hypogastrique.

1, nerf présacré; 2, nerfs sympathiques sacrés; 3, nerfs érecteurs; 4, plexus hypogastrique; 5, branches efférentes du plexus.

bords; un postérieur concave correspond aux branches afférentes, un antérieur imprécis correspond aux branches efférentes, un supérieur est concave, un inférieur repose sur le muscle releveur de l'anus.

Cette lame est située dans le pelvis, de chaque côté des viscères. Elle est sagittale, quand la vessie est attirée en haut et en avant; elle est presque horizontale, inclinée sur le plancher pelvien et oblique en bas, en dedans quand les organes sont en place : elle a donc une face postéro-externe pariétale et une face antéro-interne viscérale. Elle a 3 à 4 cm dans le sens antéro-postérieur et 2 à 3 cm de haut.



Le plexus hypogastrique a donné naissance à une terminologie variée, propre à entraîner la confusion.

Lee et Frankenhause (1891) ont décrit à la partie antérieure du plexus un ganglion situé chez la femme sur les faces latérales du col utérin; ce ganglion n'existe pas, tout le monde en est d'accord. Latarjet et ses collaborateurs ont appelé cette formation ganglion hypogastrique. Hovelacque (1927) a écrit : « Il y a un plexus avec des nodules ganglionnaires dans la trame et non un ganglion. » Delmas et Laux (1930) proposent l'appellation de plexus ganglionné pelvipérinéal.

## 2° *Les branches afférentes.*

Au plexus hypogastrique aboutissent deux groupes de branches afférentes : des fibres sympathiques d'origine lombaire et sacrée, des fibres cérébro-spinales issues des nerfs sacrés, appelés nerfs érecteurs.

1° **Les fibres du sympathique lombaire.** — Elles représentent la voie la plus importante. Le grand courant nerveux végétatif pré-aortique auquel aboutissent les deux grandes voies droites et gauches plonge dans le bassin au-dessous de la division aortique et constitue une formation médiane.

— Les racines de cette formation sont : une racine médiane qui descend du plexus mésentérique inférieur; des racines latérales issues des 2°, 3° et 4° ganglions lombaires qui passent devant et derrière le plan artériel et constituent les nerfs splanchniques lombo-pelviens.

— La formation nerveuse médiane a reçu des noms divers : nerf présacré de Latarjet, plexus hypogastrique supérieur d'Hovelacque, plexus interiliaque de Delmas et Laux. Le nerf présacré est situé non devant le sacrum, mais devant la 5° lombaire, dans l'angle de bifurcation de l'aorte. Il a environ 5 cm et se présente sous deux aspects : un type diffus (80 %) dans le cas où les faisceaux constitutifs, étalés en un plexus, sont unis entre eux par des anastomoses et du tissu conjonctif; un type concentré (20 %) auquel peut s'appliquer la dénomination de nerf (fig. 291).

Cette formation est dans une lame conjonctive densifiée à son contact, on peut ainsi l'isoler du péritoine en avant, des vaisseaux et du squelette en arrière. En avant, elle est aperçue par transparence sous le péritoine chez tous les sujets maigres : la racine du mésentère est au-dessus, celle du mésocôlon sigmoïde est à gauche. Elle n'a aucun contact avec les vaisseaux hémorroïdaux supérieurs qui sont juxta-intestinaux, tandis qu'elle est juxta-squelettique. En arrière, suivant le niveau de la bifurcation aortique, elle repose sur l'aorte, sur la veine iliaque primitive gauche ou sur le squelette représenté par la 5° vertèbre lombaire.

— Les branches terminales. Dans sa chute pelvienne, le nerf s'étale et se divise en deux branches, les nerfs hypogastriques d'Hovelacque. Ces nerfs sont encore appelés nerfs splanchniques pelviens par Delmas et Laux, car ils sont comparables aux autres splanchniques; leur origine est lombaire, leur terminaison pelvienne. Nerfs présacrés et nerfs hypogastriques dessinent un Y renversé dont la fourche embrasse le rectum.

Les nerfs hypogastriques se dirigent en avant, en bas, en dehors, dans l'espace latéro-rectal entre les vaisseaux sacrés latéraux situés en dedans, et les vaisseaux hypogastriques en dehors. Ils se dissocient et constituent la corne

postéro-supérieure des plexus hypogastriques avec laquelle ils se continuent insensiblement. Leur longueur moyenne est de 8 à 10 cm, elle varie suivant que la division du nerf présacré est haute ou basse.

2° **Les fibres sympathiques sacrées.** — Des rameaux très grêles naissent des deuxième, troisième ganglions sacrés, et rarement des premier et quatrième. Ils constituent les splanchniques périnée-pelviens de Delmas et Laux. Ils se terminent sur le bord postérieur du plexus hypogastrique.

FIG. 291.

*L'innervation des artères iliaques*  
(D'après G. LAZORTHES, 1938).

1, nerf viscéral et 2° ganglion lombaire; 2, branche inconstante allant innervier l'iliaque primitive; 3, nerf génito-crural; 4, nerf viscéral du 3° ganglion lombaire dont les branches vont au plexus rétroaortique ou au nerf présacré; 5, nerf vasculaire du génito-crural; 6, nerf vasculaire du dernier ganglion lombaire pour l'artère iliaque interne; 7, branche crurale du génito-crural; 8, branche génitale du génito-crural; 9, artère mésentérique inférieure; 10, filet vasculaire traversant le nerf présacré; 11, plexus rétroaortique; 12, nerf présacré; 13, nerf des iliaques primitive et interne; 14, nerfs hypogastriques; 15, nerf vasculaire du 1<sup>er</sup> ganglion sacré pour l'artère hypogastrique; 16, nerf vasculaire du nerf hypogastrique pour l'artère hypogastrique; 17, terminales de l'artère hypogastrique.



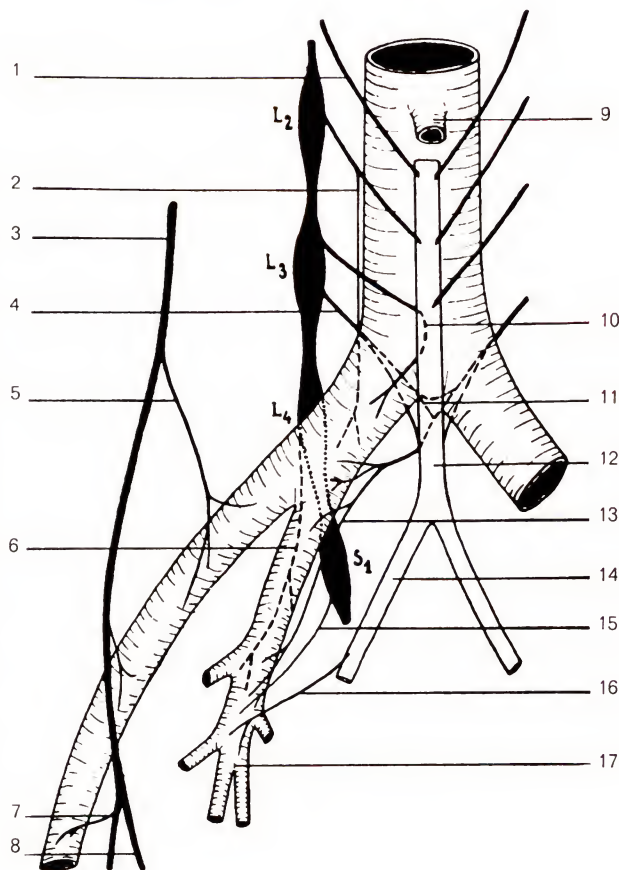

3° **Les nerfs érecteurs.** — Cette dénomination a été proposée par Eckard. Ces nerfs naissent de trois branches constitutives du plexus honteux, c'est-à-dire des 2°, 3°, 4° nerfs sacrés; les nerfs nés de S<sub>3</sub> et S<sub>4</sub> sont constants, ceux nés de S<sub>2</sub> et S<sub>5</sub> plus grêles et plus rares. Plusieurs nerfs naissent de S<sub>3</sub>, un seul naît de S<sub>2</sub>, S<sub>4</sub> et S<sub>5</sub>. Ils se dirigent en avant, en dedans, en haut, et se terminent dans l'angle postéro-inférieur du ganglion hypogastrique qu'ils fixent en arrière. Ils peuvent se concentrer en un tronc volumineux, issu de S<sub>3</sub>, surtout chez l'Homme. Plus souvent, chaque nerf perd son individualité et ils forment une lame plexiforme conjonctivo-nerveuse quadrilatère, fenêtrée, fauillée par des artérioles et des veinules émanées des vaisseaux hémorroïdaux moyens.



EN CONCLUSION, le centre ganglionné pelvi-périnéal reçoit, par son bord postérieur, trois pédicules qui convergent de haut en bas, de dedans en dehors : les nerfs hypogastriques, les branches du sympathique sacré, les nerfs érecteurs.

### 3° Les branches efférentes.

1° Du nerf présacré naissent quelques filets qui vont dans le mésocôlon pelvien s'anastomoser en haut avec les nerfs issus du plexus mésentérique inférieur et en bas avec ceux émanés du plexus hypogastrique; d'autres vont à l'artère iliaque primitive et à la sacrée moyenne.

2° Des nerfs hypogastriques naissent des filets pour les artères voisines, pour l'anse sigmoïde et surtout un filet important qui va à l'uretère, au moment où il franchit le détroit supérieur (nerf urétéral principal inférieur de Latarjet).

3° Du ganglion hypogastrique émanent de nombreuses branches; elles constituent des amarres qui le fixent aux viscères pelviens. Elles forment un lacis nerveux qu'il faut dilacérer pour aborder la vésicule séminale par sa face externe et dont la dissection est rendue difficile par l'atmosphère grasseuse et les condensations conjonctives.

Les branches du plexus hypogastrique sont de trois ordres : 1° branches vasculaires pour les vaisseaux hypogastriques et leurs branches; 2° branches péritonéales; 3° branches viscérales. Ces dernières sont les plus importantes; elles diffèrent suivant le sexe.

#### a) CHEZ L'HOMME

**Les nerfs du rectum.** — En dehors de quelques filets directs issus de la chaîne sympathique sacrée, les nerfs du rectum viennent de la partie postéro-inférieure du plexus hypogastrique.

Les uns sont indépendants et forment les trois groupes de Latarjet et Bonnet. Le *supérieur* naît des nerfs présacré et hypogastrique ou de l'angle postéro-supérieur du ganglion; à la face postérieure de l'organe, il s'anastomose avec celui du côté opposé et avec les nerfs issus du plexus mésentérique inférieur. Le *moyen* naît de la face interne du plexus; il va sur la paroi latérale du rectum. Le *inférieur* naît de la partie antérieure et inférieure de la face interne; il forme des petits filets qui sont visibles sur la face antéro-latérale du rectum jusqu'au plancher pelvien.

Les autres suivent les artères hémorroïdale supérieure (nerfs issus du plexus mésentérique inférieur) et hémorroïdales moyennes.

**Les nerfs de la vessie et les nerfs urétéraux inférieurs.** — Des filets issus de la partie supérieure du bord antérieur du plexus croisent l'uretère en dehors et en dedans pour se rendre dans les parois vésicales. Latarjet individualise un nerf urétéro-vésical externe et un nerf urétéro-vésical interne, unis par des anastomoses pré- et rétro-urétérales qui constituent l'anse péri-urétérale. De ce plexus, se détachent des branches pour l'uretère, la vésicule séminale, le déférent et la vessie.



D'autres filets, au nombre de deux à trois, partent de la partie moyenne du bord antérieur et vont directement aux faces latérales de la vessie.

L'innervation vésicale est complétée par des fibres directes rares, issues du plexus sacré et des nerfs érecteurs.

**Les nerfs de la prostate.** — Des filets issus de la partie inférieure du bord antérieur du plexus hypogastrique pénètrent dans la glande au niveau du hile ou de ses faces latérales et postérieures (plexus périprostatique). Il existe quelquefois un filet pour l'urètre membraneux (Hovelacque).

**Les nerfs de la vésicule séminale.** — Des filets issus de la face interne du plexus constituent une série de branches parallèles anastomosées qui abordent l'organe par son extrémité supérieure et forment un plexus séminal important surtout en arrière. Des filets indirects venus du plexus péri-urétéral et des nerfs vésicaux vont au contraire à la face antérieure de la vésicule.

**Les nerfs des canaux déférents.** — Deux filets, un externe, l'autre interne, suivent le canal déférent. Ils naissent de la face interne du plexus, s'anastomosent entre eux et peuvent être suivis jusqu'au testicule. Un troisième filet suit l'artère déférentielle; il prend naissance sur la face interne du plexus. Les trois nerfs se terminent au niveau de la face interne de la queue de l'épididyme. Ils ne s'anastomosent pas avec le plexus spermatique qui occupe la face antérieure du testicule et de l'épididyme. Au contraire, à l'origine, il y a continuité avec le plexus séminal : « Vésicules et déférents sont dans une même gangue conjonctivo-vasculo-nerveuse » (Laux).

**EN CONCLUSION :** 1° De la partie postéro-inférieure du ganglion naissent les nerfs du rectum. 2° Du bord antérieur sont issus les nerfs vésicaux et génitaux disposés en deux plans : un interne est destiné aux voies spermatiques ce sont les nerfs de la vésicule séminale et du canal déférent, un externe forme le plexus vésico-prostatique dans lequel, de haut en bas, on voit les 2 nerfs urétéro-vésicaux externe et interne, 2 à 3 filets vésicaux à travers lesquels on aperçoit les vésicules séminales, 2 nerfs prostatiques latéraux, un nerf urétral.

#### b) CHEZ LA FEMME

Les nerfs du rectum et ceux de la vessie ont la même disposition que chez l'homme (fig. 292).

**Les nerfs de l'utérus** peuvent être divisés en deux groupes :

— Les nerfs cervico-isthmiques (groupe principal des nerfs de l'utérus de Latarjet) naissent de la partie supéro-antérieure du ganglion et se terminent sur la portion sus-vaginale du col. Ils amarrent l'isthme utérin par sa face postérieure et ses bords latéraux. Quelques filets pénètrent dans le corps sur ses faces latérales à 2-3 cm de l'isthme. Les filets sont en avant et en arrière des vaisseaux. A l'inverse des artères, ils ne s'attardent pas sur l'utérus avant de le pénétrer.

Les nerfs du corps utérin naissent du bord supérieur du plexus. Deux à

trois remontent sur les bords de l'utérus et sont accolés à l'artère utérine. Latarjet décrit une branche qu'il appelle nerf latéral de l'utérus qui, de l'angle postéro-supérieur du plexus hypogastrique, chemine derrière l'artère utérine,

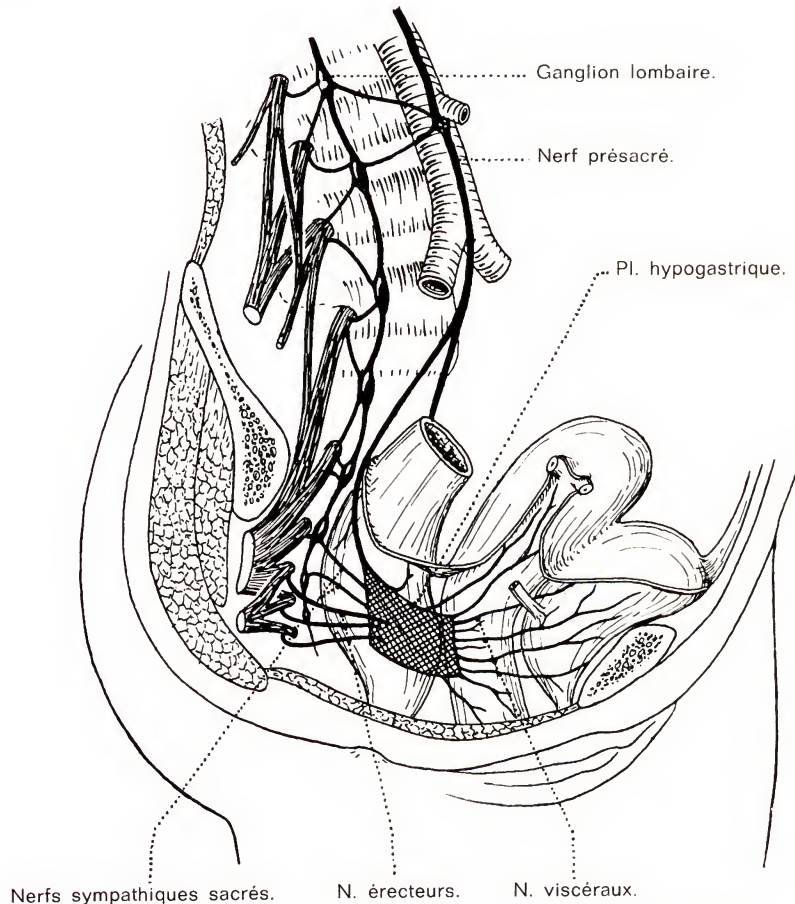

FIG. 292. — Les rapports de la chaîne sympathique lombo-sacrée et du plexus hypogastrique.

se termine à l'angle utérin en donnant une branche pour le fond utérin et une pour la partie interne de la trompe et le ligament rond. Il ne s'anastomose pas avec le plexus ovarien.

**Les nerfs du vagin** naissent du plan inférieur du plexus qui est en rapport avec les nerfs érecteurs. L'innervation du vagin serait d'ailleurs surtout para-sympathique. Ils s'étagent de haut en bas du bord antérieur du ganglion. Ils sont situés entre le dôme vaginal en dedans et les vaisseaux en dehors. Ils sont unis par de riches anastomoses et se terminent sur les faces antérieure et postérieure du vagin.

c) CHEZ L'HOMME ET CHEZ LA FEMME

**Les nerfs périnéaux.** — Les organes périnéaux et surtout des organes érectiles ont une innervation différente de celle des organes pelviens. Ils reçoivent une double innervation neurovégétative, l'une venue du plexus hypogastrique, l'autre apportée par le nerf honteux interne.

— Les branches issues du plexus hypogastrique viennent surtout avec les artères. On a décrit sur la face antérieure du vagin le plexus caveux du clitoris, dont les branches afférentes sont amenées par les collatérales des artères utérine, vaginale et vésicale et dont les branches efférentes, sous le nom de nerfs caveux, vont dans le tissu érectile. Quelques-unes accompagnent l'artère honteuse interne et ses branches caveuses et spongieuses destinées aux organes érectiles et forment autour d'elles des plexus. Le même appareil existe pour le tissu érectile de l'homme.

— Certaines fibres parasympathiques portées par le nerf honteux interne vont dans le périnée et donnent des collatérales aux organes érectiles : nerfs du bulbe, du corps spongieux et du gland.

RAPPORTS

Ils diffèrent suivant le sexe. Toutefois, les rapports avec le péritoine en haut, les parois pelviennes en dehors et le rectum en arrière sont les mêmes dans les deux sexes.

Le plexus est dans l'espace pelvi-rectal supérieur, plus près des viscères que de la paroi pelvienne. Son centre est situé en arrière du diamètre transversal du pelvis (fig. 292).

a) CHEZ L'HOMME

Sur la face externe se trouvent : 1° La paroi pelvienne et le muscle releveur de l'anus, 2° Les vaisseaux représentés par des artères et veines, collatérales des artères et veine hypogastrique; ce sont essentiellement le pédicule hémorroïdal

FIG. 293.  
Rapports  
du plexus hypogastrique  
(coupe frontale).



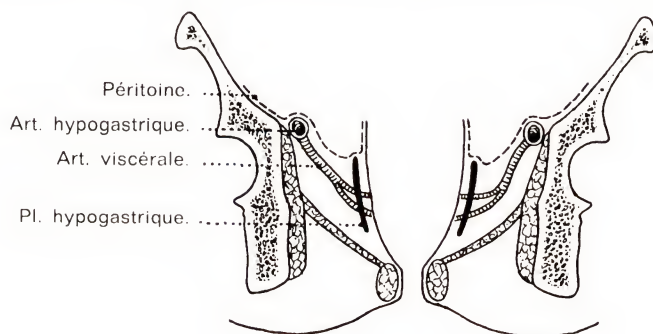

moyen qui peut traverser le plexus pour se rendre à l'ampoule rectale et le pédicule génito-vésical qui est formé d'un étage supérieur constitué par l'artère et les veines ombilicales, et d'un étage inférieur représenté par l'artère et les



volumineuses veines vésico-prostatiques. 3° La gaine hypogastrique... est une coulée de tissu celluleux, lâche, qui engaine les branches des vaisseaux hypogastriques et constitue une cloison antéro-postérieure. Le plexus hypogastrique est en dedans du plan conjonctivo-vasculaire; le clivage, avec ce plan, existe en arrière; il est difficile à trouver en avant.

Sur la face interne, sont d'arrière en avant le rectum, la face latérale des vésicules séminales et la vessie.

Le bord postérieur correspond à la concavité sacrée en regard des trous sacrés antérieurs. Le bord supérieur correspond à l'artère ombilicale, à l'uretère et au péritoine du cul-de-sac recto-vésical. Le bord inférieur concave repose sur le plancher pelvien. Le bord antérieur, formé par les branches efférentes, correspond à la face latérale de la vessie.

#### b) CHEZ LA FEMME

La face externe du plexus est en rapport, comme chez l'Homme, avec : 1° La paroi pelvienne et le muscle releveur de l'anus. 2° Les branches de l'artère hypogastrique : l'artère hémorroïdale moyenne peut traverser le plexus pour se

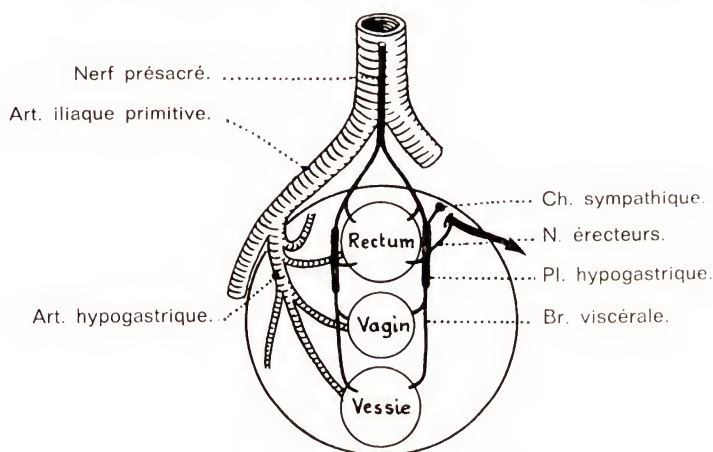

FIG. 294. Rapports du plexus hypogastrique (coupe horizontale).

rendre à l'ampoule rectale et donner une branche génitale qui contracte des rapports avec la face interne de la lame nerveuse. L'artère utérine croise le bord antérieur du plexus, de dehors en dedans, et en est séparée aisément. L'artère vaginale est en arrière de l'artère utérine. Des grosses veines combtent les mailles du lacis nerveux. 3° La gaine hypogastrique. Le plexus hypogastrique situé en dedans du plan conjonctivo-vasculaire constitue l'armature des replis sacro-utérins.

La face interne du plexus correspond à la face latérale de l'ampoule rectale. Le plexus est en arrière du vagin et du col utérin qui sont en rapport avec le grillage de ses branches efférentes. Quand on attire l'utérus vers le haut, au cours des hystérectomies, le plexus reste en arrière avec l'artère.

Le bord postérieur a les mêmes rapports chez la femme que chez l'homme. Le bord supérieur est sous le péritoine du cul-de-sac recto-vésical et sous l'artère ombilicale. L'uretère tendu au-dessus de lui constitue un repère précieux pour l'aborder. Le bord inférieur repose sur le plancher pelvien. Le bord antérieur correspond au bord latéral de l'utérus et à la base du ligament large; de ce bord partent les branches efférentes (fig. 292).

En conclusion, le plexus est situé entre le plan vasculaire et les viscères, au-dessus du releveur de l'anus et au-dessous de l'uretère et du péritoine.

#### VASCULARISATION

Le nerf présacré est vascularisé par la portion terminale de l'aorte et de l'artère sacrée moyenne. Le nerf hypogastrique reçoit ses artères de l'artère hypogastrique et des artères sacrées moyenne et latérale. Le plexus hypogastrique est vascularisé par la branche prostatique de l'artère génito-vésicale qui, le plus souvent, traverse le plexus et par l'artère hémorroïdale moyenne.

#### SYSTÉMATISATION

On peut admettre que le plexus hypogastrique est constitué par deux plans qui correspondent aux deux courants des branches afférentes (Latarjet, Delmas et Laux).

Un plan interne et supérieur sympathique descendant continue le courant afférent pelvien représenté par le nerf hypogastrique (splanchnique pelvien); il va au rectum, à l'utérus et à la partie juxta-médiane de la vessie. Il renferme des fibres sympathiques dont la majeure partie est amyélinique.

Un plan externe et inférieur parasympathique ascendant est constitué par les nerfs issus du plexus honteux, c'est-à-dire par les nerfs érecteurs; il donne des branches aux conduits évacuateurs et aux organes de l'érection. Il renferme des fibres myélinisées de différents calibres.

Ces deux plans, distincts en arrière, le sont peu en avant où les branches de chaque courant s'éparpillent en éventail et s'anastomosent.

Dans un travail récent (1966), G. Winckler propose de distinguer trois pédicules nerveux :

a) Le pédicule supérieur ou vésico-urétéro-déférentiel, formé de fibres nerveuses de petit calibre, est destiné à la musculature lisse de ces viscères.

b) Le pédicule moyen ou uréthro-prostatique renferme des fibres de petit calibre et amyéliniques qui sont vasomotrices, et des fibres myélinisées de calibre moyen ou gros destinées au muscle strié-sphincter de l'urètre, et à la muqueuse de l'urètre prostatique.

c) Le pédicule inférieur ou uréthro-rectal est formé de fibres nerveuses amyéliniques, post-ganglionnaires destinées aux vaisseaux du corps spongieux et à

la musculature lisse, de fibres au calibre moyen qui innervent la musculature striée qui entoure l'urètre, enfin, de fibres myélinisées de gros calibre rattachées soit aux corpuscules de Pacini situés dans l'adventice de l'urètre spongieux, soit à la muqueuse.

### EXPLORATION

Le plexus hypogastrique constitue un carrefour de nerfs destinés aux viscères pelviens d'une part, aux conduits évacuateurs et aux organes érectiles d'autre part. En réalité, ce centre est, comme nous venons de le dire, divisé en deux étages qu'on retrouve dans la systématisation de ses branches efférentes;

il y a un courant pelvien qui va aux réservoirs et un courant périnéal qui va aux organes érectiles. A l'appareil érectile vont d'ailleurs non seulement les nerfs érecteurs, mais aussi le nerf honteux interne qui est un nerf complexe cérébro-spinal et neuro-végétatif de par sa constitution et la nature de ses fibres.

Les interventions sur le nerf présacré et les plexus hypogastriques sont surtout indiquées dans les troubles fonctionnels de l'appareil génital de la femme : dysménorrhée fonctionnelle sans lésions anatomiques, névralgies pelviennes, prurit vulvaire. L'infiltration du plexus hypogastrique est plus particulièrement indiquée dans les douleurs vésicales et dans certains cas d'algies des cancers de la prostate et de la vessie.

#### 1° Les infiltrations.

##### *L'infiltration du nerf présacré.* —

**Technique.** — Cette formation peut être atteinte par la grande échancre sciatique.

Le malade est couché sur le côté opposé à l'infiltration. La cuisse du côté infiltré est fléchie à 90°. Une aiguille de 10 cm est piquée sur la projection de l'échancre sciatique sur la fesse. Elle pénètre dans l'échancre sciatique, passe entre les 1<sup>re</sup> et 2<sup>e</sup> racines sacrées, prend une direction transversale et vient buter en dedans contre la face antérieure du sacrum. On injecte alors 20 à 30 cm<sup>3</sup> de la solution (fig. 295).

Les seuls incidents possibles sont la piqûre des deux premières branches du plexus sacré ou celle d'un vaisseau.

**L'infiltration du plexus hypogastrique.** — Cette formation peut être atteinte par voie vaginale ou par voie périnéale (fig. 296).

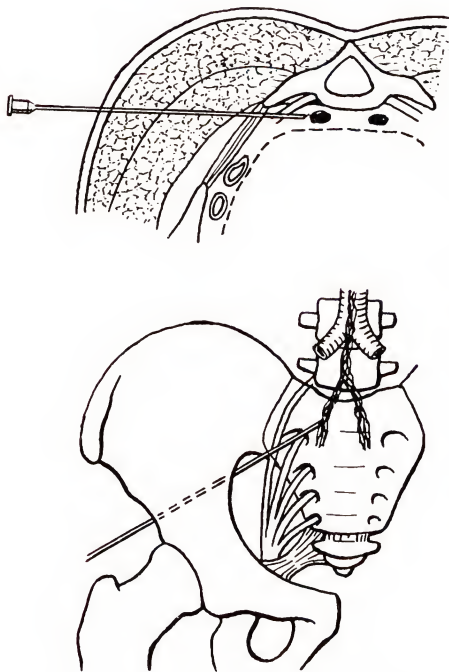

FIG. 295. — Infiltration du nerf présacré et des nerfs hypogastriques, par voie fessière.



L'infiltration par voie vaginale. La malade est mise en position gynécologique. Le vagin est distendu par un spéculum. Après une asepsie soignée, on enfonce l'aiguille au niveau du cul-de-sac latéral du vagin, en arrière de son milieu afin d'éviter l'artère utérine située en avant. Elle est dirigée perpendiculairement, légèrement en dehors et enfoncée de 2 cm environ.

— L'infiltration par voie périnéale atteint le ganglion en traversant les plans du périnée. Après asepsie rigoureuse, on enfonce une aiguille perpendiculairement à la peau, en dehors et en avant de l'anus, à 1 cm en avant des ischions, on la dirige en restant un peu en avant et en dehors de la face latérale du rectum. On l'enfonce à 10 cm de profondeur; on peut guider l'aiguille dans un plan strictement sagittal à l'aide de l'index gauche, introduit dans le vagin. L'aiguille longe la paroi latérale du vagin et arrive au niveau de l'isthme de l'utérus au contact duquel on fait l'injection.

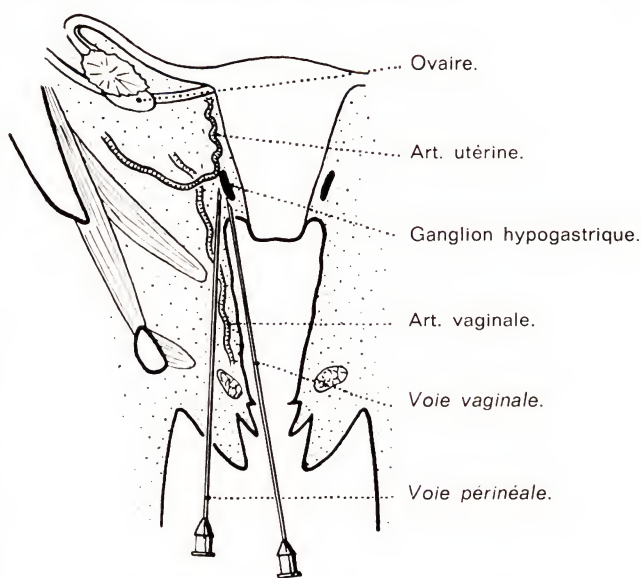

FIG. 296. — Techniques d'infiltration du sympathique pelvien (voie vaginale et voie périnéale).

## 2° Les sympathectomies.

1° La section du nerf présacré décrite par Colle est réalisée après incision cutanée sus-pubienne (type Pfannestiel) et ouverture médiane du plan musculo-aponévrotique. Après avoir écarté la masse intestinale, le promontoire est abordé. Le péritoine postérieur est incisé sur la ligne médiane; les vaisseaux iliaques primitifs sont visibles; le mésosigmoïde et ses vaisseaux sont écartés vers la gauche. Une nappe cellulo-fibreuse dans laquelle est le nerf présacré est séparée du plan vertébral. Elle est disséquée vers le haut et vers le bas où elle se divise en deux branches divergentes : les nerfs hypogastriques. On sectionne la nappe fibronerveuse en haut et en bas.

2° La résection des nerfs hypogastriques se fait à partir du nerf présacré par la même voie.



## CHAPITRE XXVI

# L'INNERVATION ET LA SYSTÉMATISATION RÉGIONALES ET VISCÉRALES DU SYMPATHIQUE

Après avoir suivi les nerfs sympathiques des centres aux tissus à travers les différentes formations sympathiques, il est d'un intérêt certain d'essayer de suivre l'origine et le trajet des voies sympathiques de chaque région et de chaque viscère. Pour ce qui concerne l'innervation vasculaire, cette étude a été faite en détail dans notre ouvrage sur *Le Système neurovasculaire* (1949). L'ensemble du système neurovasculaire et les nerfs vasculaires représentent en réalité la partie essentielle du système sympathique; très souvent, nerfs viscéraux et nerfs vasculaires sont confondus et l'innervation sympathique des viscères se fait par l'intermédiaire des pédicules vasculaires.

## GÉNÉRALITÉS

Le système nerveux neurovégétatif comprend deux étages : un étage central constitué par les centres supérieurs situés dans le cerveau et le tronc cérébral; un étage périphérique représenté par les centres médullaires et la chaîne sympathique.

Les voies sympathiques, dans leur trajet périphérique, traversent deux neurones : un neurone préganglionnaire ou médullo-ganglionnaire, un neurone ganglionnaire ou ganglio-viscéral.

1° **Le neurone préganglionnaire.** — A la sortie du névraxe, les fibres sympathiques sont mélangées aux autres. Certaines cheminent dans les nerfs crâniens, d'autres, plus nombreuses, dans les nerfs rachidiens. Ces dernières s'isolent vite, et par les rameaux communicants blancs vont aux ganglions de la chaîne latéro-vertébrale.

D'après la conception de Gaskell et Langley, les centres végétatifs médullaires et les rameaux communicants blancs s'étendent du premier segment tho-



racique au deuxième segment lombaire, les fibres préganglionnaires n'existeraient donc que dans ces limites. Si l'on admet cette conception, les ganglions thoraciques et les deux premiers ganglions lombaires prennent une importance particulière, et le ganglion stellaire et les deux premiers ganglions lombaires qui sont aux extrémités représentent des passages obligés des fibres préganglionnaires destinées, vers le haut à la chaîne cervicale, et vers le bas à la chaîne lombo-sacrée. A partir d'eux, la chaîne ganglionnaire latéro-vertébrale ne serait qu'un « tronc périphérique centrifuge » (Leriche et Fontaine).

Cette conception, en faveur auprès de nombreux physiologistes, n'est pourtant pas admise par tous. Laruelle (1939) a démontré qu'il existe des centres végétatifs, échelonnés sur toute la hauteur de la moelle. Certains auteurs, Kiss et Juba en particulier, ont trouvé des fibres myéliniques préganglionnaires dans les rameaux communicants cervicaux et lombaires. Y. Guerrier (1944) a prouvé que des fibres préganglionnaires cervicales font relais dans les cellules ganglionnaires du plexus vertébral (chaîne ganglionnaire cervicale profonde) (v. p. 416).

**2° Le neurone ganglionnaire.** — Les fibres préganglionnaires s'articulent avec les neurones ganglionnaires. Certaines fibres préganglionnaires font synapse dans le ganglion correspondant; d'autres ne trouvent leur relais que dans les ganglions sus- ou sous-jacents à leur pénétration dans la chaîne sympathique.

La surrénale est le seul organe auquel aboutissent directement des fibres préganglionnaires; ces fibres se terminent sur les cellules de la médullaire. Ces cellules de la médullaire surrénale font partie du système chromaffine ou paranganglionnaire qui a la même origine que les ganglions sympathiques; elles sont, en somme, les homologues des neurones ganglionnaires (Hollinshead, 1936; Swinyard, 1937).

On serait tenté de penser *qu'à l'aspect métamérique de la chaîne sympathique correspond une métamérie fonctionnelle* et que les ganglions de la chaîne latéro-vertébrale constituent des centres d'importance égale régissant, dans leur territoire somatique, des régions superposées dont les limites sont calquées sur la topographie cérébro-spinale, et ayant dans leur territoire viscéral une distribution étagée correspondant à la disposition viscérale. On peut admettre que le ganglion cervical supérieur est l'origine principale des fibres post-ganglionnaires de la circulation cérébrale et rétinienne, le cervical moyen du larynx et du corps thyroïde, le ganglion cervical inférieur du membre supérieur, les ganglions thoraciques supérieurs des viscères thoraciques, les ganglions thoraciques inférieurs des viscères de l'abdomen, les ganglions lombaires des viscères pelviens et de la portion proximale du membre inférieur, les ganglions sacrés des vaisseaux du périnée et de la portion distale du membre inférieur.

## I. — LE SYMPATHIQUE DE LA TÊTE ET DU COU

Les fibres préganglionnaires de la tête et du cou sortent des trois ou quatre premiers segments thoraciques et remontent vers le ganglion stellaire. Dans ce ganglion, certaines fibres s'articulent, et de là, les fibres post-ganglionnaires vont aux artères carotide primitive, vertébrale et sous-clavière; d'autres fibres traversent le ganglion stellaire sans s'arrêter et gagnent toujours à l'état de fibres

préganglionnaires les ganglions sus-jacents. Le ganglion cervical moyen serait, d'après Leriche et Fontaine, le relais de fibres destinées à la langue, au larynx et au corps thyroïde. Du ganglion cervical supérieur, les fibres post-ganglionnaires vont soit par les rameaux communicants gris s'anastomoser aux derniers nerfs

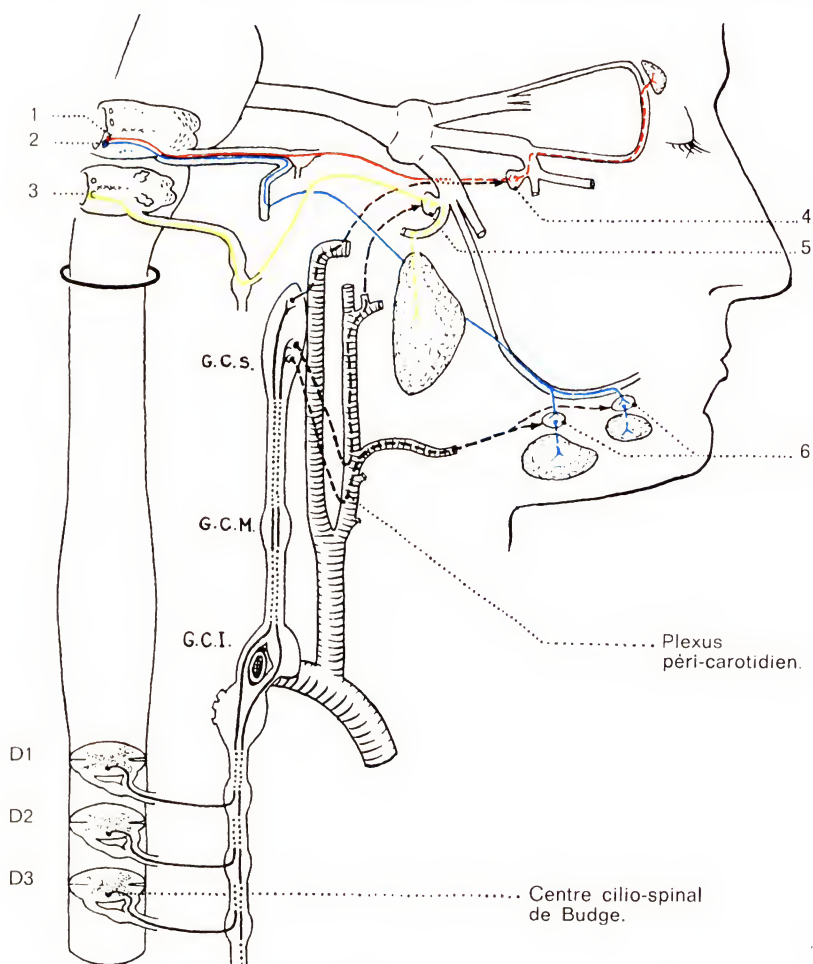

FIG. 297. — *Sympathique et parasympathique crânien.*

1, noyau lacrymo-muco-nasal; 2, noyau salivaire supérieur; 3, noyau salivaire inférieur; 4, ganglion sphéno-palatin; 5, ganglion otique; 6, ganglions sous-maxillaire et sub-lingual.

crâniens et aux quatre premiers nerfs cervicaux, soit contribuer à former les plexus péri-artériels des carotides interne et externe et se distribuer à la tête et au cou en suivant ces plexus.

Les plexus péri-artériels très riches de la carotide externe et de ses collatérales se distribuent aux tissus de la face et aux plans extra-crâniens du crâne; ils suivent aussi les artères méningées et vont aux méninges (fig. 61, p. 81).

*La muqueuse nasale* mérite une attention particulière, car elle est richement

innervée. Les fibres préganglionnaires vont du nerf intermédiaire de Wrisberg au ganglion sphéno-palatin en passant par le nerf grand pétreux profond et le nerf vidien; et du ganglion sphéno-palatin partent les fibres post-ganglionnaires; elles sont vasodilatatrices et sécrétrices. Blier a montré que le nerf vidien transporte des fibres vasoconstrictrices et des fibres vasodilatatrices; il recevrait les fibres vasoconstrictrices du ganglion cervical supérieur par l'intermédiaire du plexus carotidien et les fibres vasodilatatrices du VII<sup>e</sup> nerf crânien.

Le corps thyroïde a une riche innervation. L'innervation sympathique prend son origine dans la moelle cervicale (C<sub>5</sub> à C<sub>7</sub>) et relaie en partie dans la chaîne sympathique cervicale. Les fibres parasympathiques sont fournies par des branches du nerf laryngé supérieur, du récurrent, des rameaux cardiaques supérieurs, toutes originaires du vague.

— Les plexus péri-carotidiens interne et vertébro-basilaire suivent les artères carotide interne et vertébrale dans la cavité crânienne et se poursuivent sur les artères cérébrales (voir *Le Système neurovasculaire*, Masson et C<sup>ie</sup>, édit., 1949).

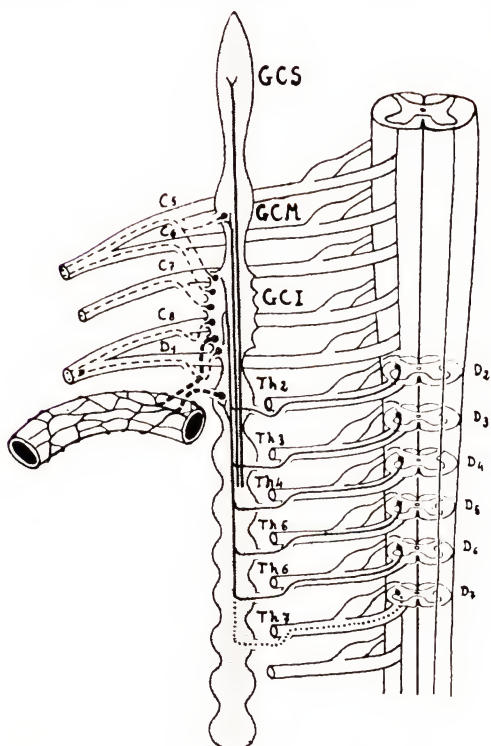

FIG. 298. — Origine et trajet des fibres vaso-motrices du membre supérieur.

## II. — LE SYMPATHIQUE DU MEMBRE SUPÉRIEUR

Les fibres sympathiques du membre supérieur proviennent des sept premiers segments thoraciques. Elles gagnent la chaîne ganglionnaire par les rameaux communicants blancs correspondants. Dans la chaîne ganglionnaire, elles remontent jusqu'aux ganglions stellaire et premier thoracique où elles font relais. Les fibres post-ganglionnaires vont ensuite soit directement, soit par l'intermédiaire des rameaux communicants gris et du plexus brachial aux artères du membre supérieur. Dans le cas de plexus brachial préfixé, c'est-à-dire lorsque le 4<sup>e</sup> nerf cervical prend part à sa constitution, des rameaux communicants gris peuvent venir du ganglion cervical moyen; dans le cas d'un plexus brachial post-fixé auquel le deuxième nerf thoracique participe, ils viennent directement du deuxième ganglion thoracique (fig. 298).



## III. — LE SYMPATHIQUE DES VISCÈRES THORACIQUES

Les fibres destinées aux viscères thoraciques sont issues des quatre ou cinq premiers segments thoraciques; elles font relais dans les ganglions correspondants et, de là, se distribuent aux vaisseaux de la base du cœur, aux coronaires

FIG. 299.  
*Systématisation  
des voies sympathiques  
cardio-aorliques  
(vue latérale gauche).*



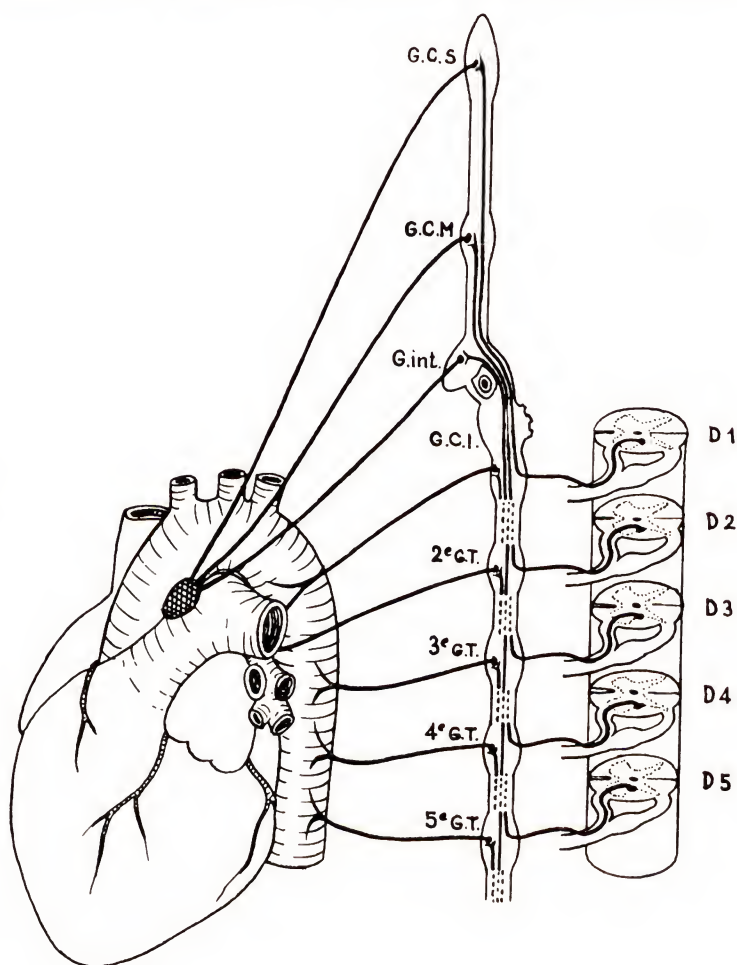

et aux pédicules pulmonaires. Certaines remontent dans la chaîne sympathique cervicale et redescendent par les nerfs cardiaques supérieur moyen et inférieur qui aboutissent au plexus cardiaque (v. fig. 283, p. 458).

Les fibres sympathiques destinées à l'innervation broncho-pulmonaire viennent des cinq premiers segments thoraciques et passent par les ganglions correspondants. Au plexus broncho-pulmonaire aboutissent aussi des fibres para-sympathiques issues du pneumogastrique. L'innervation des muscles respiratoires : diaphragme, scalènes, sterno-cléido-mastoïdien et trapèze, vient de la moelle cervicale et particulièrement des 3<sup>e</sup>, 4<sup>e</sup> et 5<sup>e</sup> segments médullaires (fig. 300).

Les fibres destinées aux artères pariétales du thorax ont une disposition métamérique; issues des segments médullaires, elles traversent des ganglions correspondants et vont aux artères intercostales soit directement, soit indirectement par les rameaux communicants gris et les nerfs intercostaux.

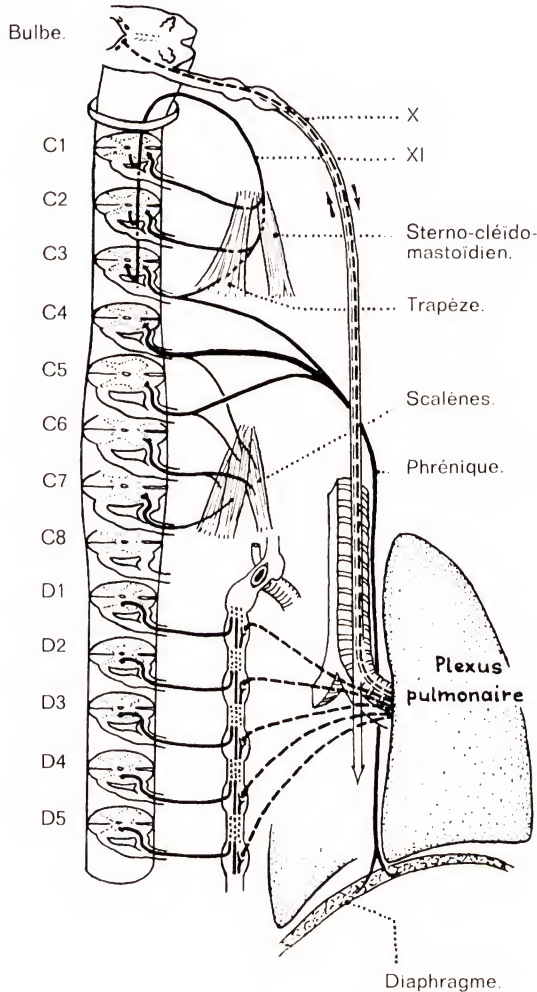

FIG. 300.

*Systématisation des voies sympathiques et parasympathiques broncho-pulmonaires, et de l'innervation des muscles respiratoires.*

#### IV. — LE SYMPATHIQUE DES VISCÈRES ABDOMINAUX

Les fibres des viscères abdominaux viennent des six derniers segments thoraciques et des deux premiers lombaires; elles traversent les ganglions correspondants où elles font synapse; de là, par les nerfs splanchniques, elles vont aux artères cœliaque, mésentérique, rénale... et par les pédicules artériels elles aboutissent aux viscères correspondants.

Le tube digestif a une innervation d'origine double : les fibres sympathiques, après relais dans la chaîne sympathique, traversent les ganglions cœ-

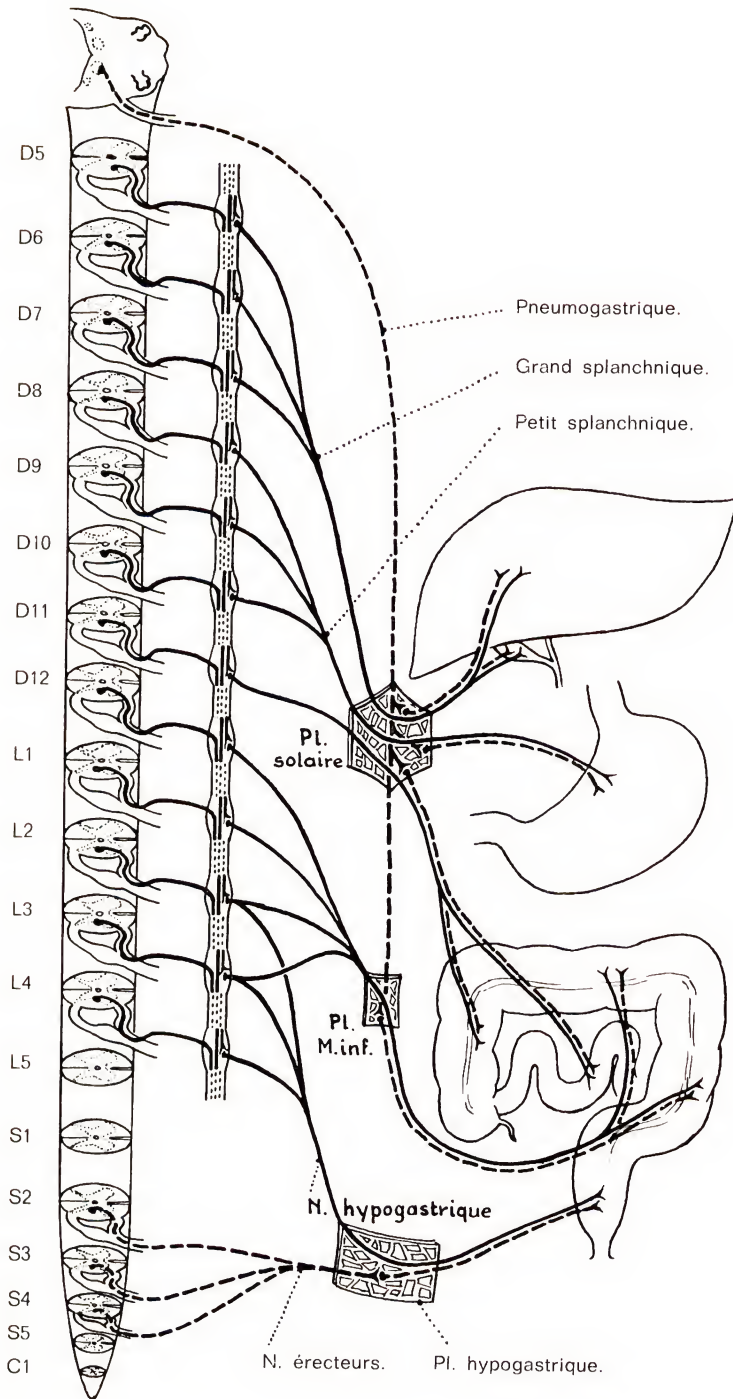

FIG. 301. — Systématisation des voies sympathiques du tube digestif.



liaques et mésentériques et gagnent la paroi digestive. L'essentiel du contingent parasympathique vient du pneumogastrique; seuls, le rectum et la partie terminale du côlon reçoivent des fibres issues du centre parasympathique sacré. Des cellules ganglionnaires existent entre les deux couches de la musculuse et dans la tunique sous-muqueuse. Ces cellules et leurs prolongements amyéliniques forment le plexus d'Auerbach, intramusculaire, et le plexus de Meissner, sous-muqueux.

— L'innervation sympathique du rein vient des 10<sup>e</sup>, 11<sup>e</sup> et 12<sup>e</sup> segments thoraciques. Les fibres traversent le plexus solaire et principalement le ganglion aortico-rénal; elles pénètrent dans le hile du rein avec les vaisseaux. Des fibres parasympathiques fournies par le pneumogastrique les accompagnent.

— L'innervation de l'ovaire est à la fois sympathique et parasympathique. Pour la voie sympathique, à partir d'un centre médullaire situé entre L<sub>2</sub> et L<sub>5</sub>, les fibres vont au plexus solaire d'où se détache le nerf utéro-ovarien qui suit le pédicule ovarien supérieur. Les fibres du centre parasympathique sacré atteignent l'ovaire par le plexus hypogastrique.

— Les testicules possèdent également une double innervation : les filets sympathiques du plexus spermatique formé par des rameaux en provenance du plexus solaire se rendent aux testicules avec l'artère spermatique. Le plexus vésico-déférentiel en provenance du plexus hypogastrique envoie quelques ramuscules testiculaires qui suivent l'artère déférentielle et le canal déférent.

## V. — LE SYMPATHIQUE DES VISCÈRES PELVIENS

Les fibres sympathiques destinées aux viscères pelviens font synapse dans les ganglions lombaires et sacrés, et par les splanchniques pelviens et le plexus hypogastrique vont avec les branches viscérales de l'artère hypogastrique aux viscères pelviens.

— L'innervation de la vessie. L'orifice vésical de l'urètre ou col vésical, est normalement fermé grâce à la tonicité du sphincter lisse, gardien de la continence. Lorsque la vessie contient environ 300 cm<sup>3</sup> d'urine, le besoin d'uriner se fait sentir. Pour résister au besoin d'uriner, la contraction volontaire du sphincter strié renforce le tonus du sphincter lisse et provoque le relâchement du detrusor (muscle vésical). Pour satisfaire le besoin d'uriner, la contraction volontaire du sphincter strié prend fin; une chaîne de réflexes s'établit qui permet l'ouverture du sphincter lisse et la contraction du detrusor. La continuation de la miction est involontaire et réflexe; le passage de l'urine maintient le relâchement du sphincter lisse; ce réflexe est entretenu par la sensibilité de l'urètre postérieure (fig. 302).

La miction est donc un acte réflexe complexe auquel président des centres. On peut en effet volontairement retenir ses urines malgré le besoin urgent, comme on peut tout aussi bien se forcer à uriner en dépit d'une réplétion incomplète de la vessie. Le nourrisson n'est pas capable de déclencher ou de freiner la miction, car ses connexions cérébrales avec la périphérie ne sont pas encore myélinisées. Au-dessous du centre cérébral, qui siège principalement au niveau des aires 4 et 6 de Brodmann, il existe des centres étagés dans la paroi du troisième ventricule, dans le tronc cérébral et dans la moelle lombo-sacrée.

Les nerfs hypogastriques qui traversent les plexus hypogastriques assurent le tonus du sphincter lisse et le relâchement du detrusor. Leur centre siège dans la moelle lombaire ( $L_1$ ,  $L_2$ ) à la hauteur de la 10<sup>e</sup> vertèbre.

Les nerfs érecteurs, de nature parasymphathique, font synapse dans les plexus hypogastriques et gagnent la vessie. Leur centres siègent dans la moelle sacrée. Ils sont constitués : 1<sup>o</sup> Des fibres sensitives venues de la muqueuse vésicale, qui renseignent le centre sacré de Sludge sur le degré de réplétion vésicale. 2<sup>o</sup> Des fibres motrices dont l'action inverse de celles du sympathique innervent le detrusor et assurent le relâchement du sphincter lisse.

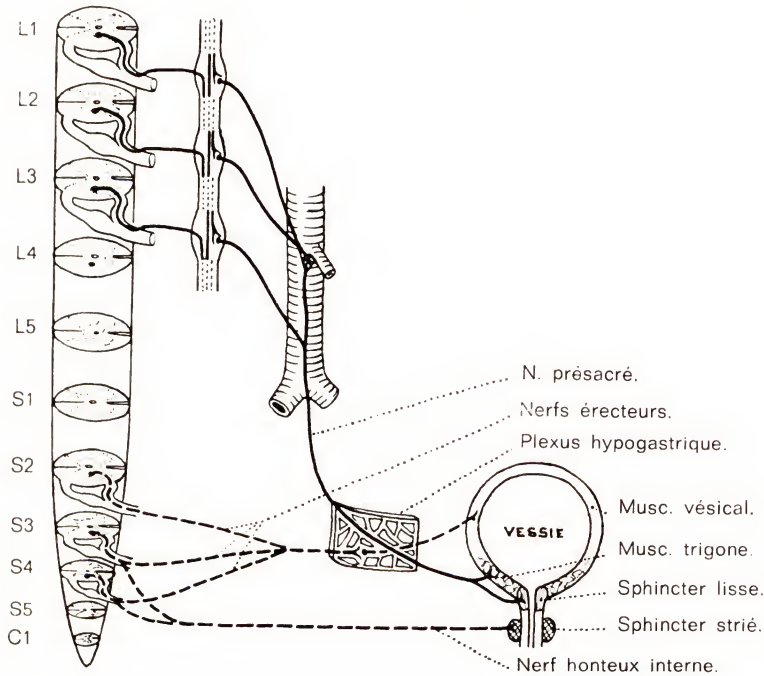

Fig. 302. — Systématisation des voies sympathiques de la vessie.

Les nerfs honteux internes innervent, d'après les classiques, le sphincter strié de l'urètre et conduisent la sensibilité de l'urètre postérieur. Gil Vernet déclare au contraire que « le nerf honteux interne n'intervient pas dans l'innervation de l'urètre membraneux et du sphincter strié. La musculature de la vessie, la prostate et l'urètre membraneux forment une unité anatomique et fonctionnelle exclusivement innervée par le plexus hypogastrique ».

— L'innervation de l'utérus a aussi une origine sympathique et parasymphathique. Les fibres sympathiques issues des centres médullaires situés de  $D_{12}$  à  $L_3$  traversent les ganglions correspondants, cheminent dans les plexus pré-aortiques et le nerf présacré et arrivent au plexus hypogastrique. Les voies parasymphathiques sont fournies à partir des 2<sup>e</sup>, 3<sup>e</sup> et 4<sup>e</sup> centres médullaires sacrés par les nerfs érecteurs. Du plexus hypogastrique, de nombreux nerfs vont à l'utérus et au vagin (fig. 303).

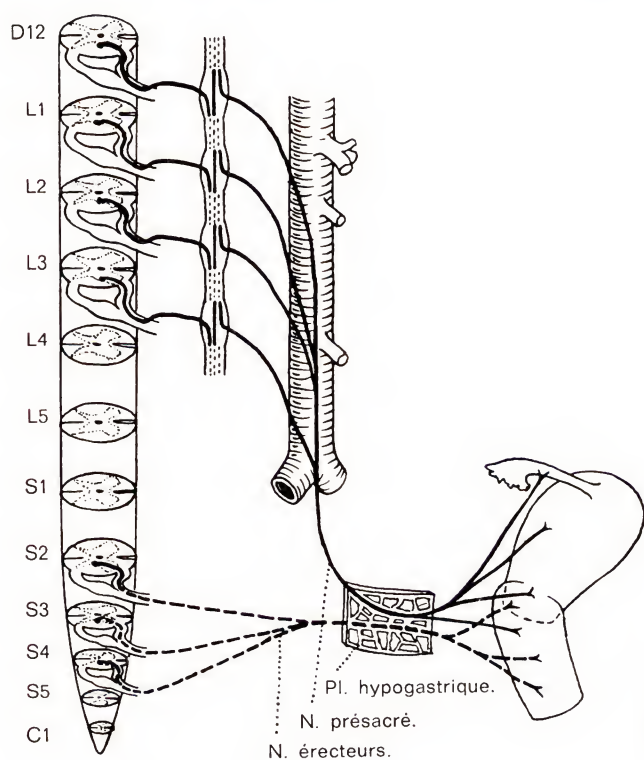

FIG. 303.

FIG. 303. — Systématisation des voies sympathiques de l'utérus et du vagin.

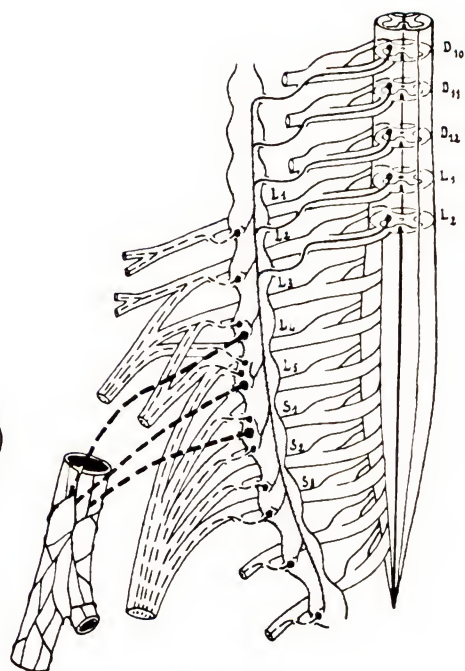

FIG. 304.

FIG. 304. — Origine et trajet des fibres vaso-motrices du membre inférieur.

## VI. — LE SYMPATHIQUE DU MEMBRE INFÉRIEUR

Les fibres sympathiques du membre inférieur issues des trois derniers segments thoraciques et des deux premiers lombaires font synapse dans les ganglions sympathiques lombaires et les trois premiers ganglions sacrés. De là, elles vont directement aux artères iliaques ou indirectement, par les plexus lombaire et sacré, aux artères du membre inférieur et aux tissus.



## INDEX ALPHABÉTIQUE

### A

Abord chirurgical, 249, 346, 357, 365, 373.  
 Accessoire du brachial cutané interne, 298.  
 Achromatopsie, 47.  
 Acupuncture, 407.  
*Aditus ad antrum*, 121.  
 Anastomose cervico-gassérienne de F. Franek, 71, 80.  
     rétro-xiphoïdienne d'Hirschfeld, 259.  
 Andersch (ganglion), 152.  
 Anisocorie, 426.  
 Anneau de Zinn-Haller, 43, 59.  
     — du soléaire, 367.  
 Anse de Drobnik, 170, 418.  
     — de Galien, 177.  
     — de Haller, 128, 158.  
     — de l'Atlas, 200.  
     — de Vieussens, 171, 452.  
     — mémorable de Wrisberg, 179, 464.  
 Aponévrose de Ténon, 60.  
 Aqueduc de Fallope, 117, 119.  
 Arcade de Maubrac, 192.  
 Arc hyoïdien, 19, 115.  
     mandibulaire, 19.  
     — -réflexe salivaire antérieur, 107.  
     — — — postérieur, 107.  
*Area acustica*, 142.  
 Argyll-Robertson (signe), 73.  
 Arnold (ganglion optique), 98, 453.  
     — (grand nerf occipital), 241, 249.  
     — (nerf récurrent), 80.  
     — (nerf supra-trochléaire), 81.  
     — (plexus intercarotidien), 454.  
 Artère axillaire, 314.  
     — centrale du nerf optique, 43.  
     — des nerfs, 6.  
     — fémorale, 379.  
     — fessière, 378.  
 Artère ischiatrique, 378.  
     — obturatrice, 379.  
     — ophtalmique, 41.  
     — plantaire externe, 379.

G. LAZORTHES.

    poplitée, 379.  
     — tibiale antérieure, 379.  
 Articulation unco-vertébrale, 238.  
 Aschoff-Tavara (nœuds), 401.  
 Atrophie optique hérédo-familiale de Leber, 52.  
 Audiomètre électrique, 144.  
 Audiométrie, 145.  
     — vocale, 144.  
 Auerbach (plexus), 401, 490.  
 Auriculo-temporal, 95.  
 Avellis (syndrome), 187.  
 Axone, 401.

### B

Babinski-Weill (épreuve), 147.  
 Bandelette olfactive, 27, 28.  
 Barany (technique), 147.  
 Bechterew (noyau), 142.  
 Bèclard (triangle), 203.  
 Bell (Ch.) (nerf respiratoire externe), 274.  
     — (signe), 132.  
 Bénédict (syndrome), 69.  
 Bernard-Horner (syndrome de Claude), 271, 323, 426, 428.  
 Blandin (ganglion sub-lingual), 98.  
 Blandin-Nuhn et Weber (petites glandes salivaires), 98.  
 Bonnet, 441, 463, 466.  
 Bochdalek (ganglion antérieur), 90.  
 Botal (ligament), 176.  
 Boutonnière de Juvara, 92.  
     — rétro-condylienne, 92.  
 Brachial cutané interne, 298.  
 Branche antérieure des nerfs rachidiens, 251.  
     — — — thoraciques, 319.  
     — — — sensitive, 303, 335.  
     — auriculaire, 252.  
     — cervicale transverse, 252.  
     — cervico-faciale, 126.  
 Branche cutanée, 351.  
     — — dorsale de la main, 291.

Branche cutanée péronière, 359.  
 — descendante, 204.  
 — dorsale ou postérieure, 210.  
 — mastoïdienne, 252.  
 — musculaire ou profonde, 254, 290, 351.  
 — postérieure des nerfs rachidiens, 241.  
 — postérieure motrice, 302, 335.  
 — sensitive ou superficielle, 252, 282.  
 — sus-acrominale, 253.  
 — sus-claviculaire, 253.  
 — sus-sternale, 253.  
 — temporo-faciale, 126.  
 — ventrale ou antérieure, 210.  
 Budge (centre cilio-spinal), 425, 452.  
 Bulbe olfactif, 27, 28.

## C

Cajal (noyau commissural), 159.  
 Calvet (signe de J.), 184.  
 Canal brachial de Cruveilhier, 278, 289.  
 — carpien, 280.  
 — de conjugaison, 237.  
 — de Warthon, 97, 98.  
 — en Y ou de Stinson, 88.  
 — optique, 40.  
 — ostéo-musculaire, 290.  
 — sous-pubien, 335.  
 Cassan, 414, 423.  
 Causalgie, 9.  
 Cavum de Meckel, 78, 91.  
 Cellule bipolaire, 31, 44.  
 — de Schultze, 31.  
 — de Schwann, 3, 4.  
 — de soutien de Deiters, 140.  
 — en T, 5, 213.  
 — ganglionnaire, 5.  
 — mitrale, 32.  
 — multipolaire, 45.  
 — pseudo-unipolaire, 213.  
 — visuelle, 44.  
 Cénesthésie, 406.  
 Cénestopathie, 406.  
 Centre cilio-spinal de Budge, 425.  
 — de la phonation, 185.  
 — psycho-moteur, 63.  
 — sacré de Sludge, 491.  
 — sensorio-moteur, 64.  
 Chaîne sympathique cervicale, 413.  
 Champ visuel, 49.  
 Charpy, 417.  
 — (lame sagittale), 192.  
 Chassaignac (tubercule), 418.  
 Chaussier, 463.  
 Chémoelectome, 452.  
 Chippault (lois), 230.  
 Citerne basale, 18.  
 — de Pecquet, 467.  
 Civinni (ligament), 92.

Clarke (colonne), 222.  
 Classification électrophysiologique de Gasser  
 et Erlanger, 5.  
 — de Van Wijhe, 19.  
 Cloquet, 465.  
 Coefficient olfactif, 33.  
 Collet (syndrome), 187.  
 Colobomes, 37.  
 Colonne de Clarke, 222.  
 Conduction aérienne, 143.  
 — osseuse, 144.  
 Corde du tympan, 124.  
 Corps de Zuerkandl, 451.  
 Corti (ganglion de), 137, 141.  
 — (organe), 140.  
 Coulisso ostéo-fibreuse épitrochléo-olécrânienne, 289.  
 Crête ganglionnaire, 19.  
 Creux poplité, 358, 373.  
 Cruveilhier (canal brachial), 278, 289.  
 — (plexus cervical postérieur), 243, 466.

## D

Darkewitch (noyau), 61.  
 Défilé interdisco-articulaire, 229.  
 — intersealénique, 267.  
 — rétroclaviculaire, 269.  
 Deiters (cellules de soutien), 140.  
 — (noyau dorsal externe ou), 142.  
 Déjerine (faisceau en croissant), 221.  
 — (schéma), 215, 217.  
 Delmas et Laux (nomenclature), 399, 443.  
 — — (tronc pneumogastrique abdominal),  
 179.  
 Dentrée, 401.  
 Dermatome, 406.  
 Dermomètre, 10.  
 Développement, 18.  
 Diencéphale, 18.  
 Drobnik (anse), 170, 418.  
 Duchenne-Erb (syndrome supérieur ou de),  
 270.  
 Dyschromatopsie, 47.

## E

Echelle de Monoyer, 47.  
 Eckardt (nerfs érecteurs), 384, 473.  
 Edinger-Westphall (noyau), 61.  
 Ehrenritter (ganglion), 152.  
 Electrodiagnostic, 10.  
 Electromyographie, 10.  
 Elsberg (test), 33.  
 Eminence styloïde de Politzer, 121.  
*Eminentia teres*, 62.  
 Endonèvre, 2, 3.  
 Epimère, 19.

Epinèvre, 2, 3.  
 Epiphora, 132.  
 Epreuve au diapason, 137.  
 — calorique, 147.  
 — de Babinski-Weill, 147.  
 — de Rinne, 145.  
 — de Romberg, 146.  
 — de Schwabach, 144.  
 — de Tchernak, 163.  
 — de Weber, 144.  
 — giratoire, 147.  
 Espace pelvi-rectal, 477.  
 — ptérygo-maxillaire, 91.  
 — quadrilatère de Wrisberg, 176.  
 — rétrostylien, 417.  
 — sous-arachnoïdien, 226.  
 Eustache (trompe), 137.  
 Exploration clinique, 7, 247.  
 — électrique, 10.

## F

Faisceau accessoire, 77.  
 Faisceau de Fleschig et de Gowers, 222.  
 — de Goll et Burdach, 221.  
 — en croissant de Déjerine, 221.  
 — longitudinal dorsal de Schultze, 183.  
 — spino-thalamique antérieur, 221.  
 Fallope (aqueduc), 117, 119.  
 — (hiatus), 119.  
 Farabeuf (triangle), 173, 202.  
 Fente colobomique, 37.  
 — huméro-tricipitale, 300.  
 Fibre amyélinique, 4.  
 — de Remak, 5, 21, 401.  
 — motrice, 6.  
 — myélinique, 4.  
 — — préganglionnaire, 484.  
 — post-ganglionnaire, 484.  
 — sensitive, 6.  
 — sympathique, 7.  
 — — de Kiss, 401.  
 Filet sphéno-ethmoïdal de Luschka, 83.  
 Fleschig et Gowers (faisceau), 222.  
 Fonction motrice, 8.  
 — neurovégétative, 9.  
 — sensitive, 8.  
 Fond d'œil, 50.  
 Foramen singulaire de Morgagni, 119, 140.  
 Formations chromatiques de Nissl, 401.  
 Forster-Kennedy (syndrome), 52.  
 Fosse ptérygo-maxillaire, 86.  
 — sus- et rétropleurale de Sébilleau, 419.  
 Fossette ilio-lombaire, 333.  
 Foville (schéma), 64.  
 Frank (F.) (anastomose cervico-gassérienne), 71, 80.  
 Frey (test), 104.  
 Fuchs (syndrome), 426.

## G

Gaine de myéline, 4.  
 — de Schwann, 395.  
 — du nerf, 40.  
 — hypogastrique, 478.  
 — méningée périradiculaire, 226.  
 Galien (anse), 177.  
 Ganglion acoustique, 137.  
 — antérieur de Bochdalek, 90.  
 — aortico-rénal, 490.  
 — cervical inférieur, 414.  
 — — moyen, 414.  
 — — supérieur, 413.  
 — cœliaque, 489.  
 — cortico-rénal, 463.  
 — crano-rachidien, 5.  
 — d'Andersch, 152.  
 — de Corti, 137, 141.  
 — de Gasser, 19, 75, 76, 77.  
 — d'Ehrenritter, 152.  
 — de Kutner, 202.  
 — de l'auditif, 20.  
 — de Scarpa, 137, 139.  
 Ganglion d'Hirschfeld, 434.  
 — du IX, 20.  
 — du X, 20.  
 — géniculé, 115.  
 — — du facial, 20.  
 — intermédiaire, 415.  
 — jugulaire, 166.  
 — mésentérique supérieur, 463, 489.  
 — ophtalmique, 84, 402, 452.  
 — optique, 92, 98, 402, 453.  
 — plexiforme, 167.  
 — postérieur de Valentin, 90.  
 — prévertébral ou préviscéral, 399.  
 — semi-lunaire, 434, 462, 465.  
 — sous-maxillaire de Meckel, 97, 402.  
 — sphéno-palatin de Meckel, 86, 90, 124, 402, 452, 486.  
 — spinal, 5, 224.  
 — stellaire, 414, 423.  
 — sublingual de Blandin, 98.  
 Garcin (syndrome total), 18.  
 Garnier et Villemain (plexus thyroïdien supérieur), 173.  
 Gask et Ross (voie antéro-externe), 430.  
 Gasser (ganglion), 19, 75, 76, 77.  
 Gasser et Erlanger (classification électrophysiologique), 5.  
 Glomérule olfactif, 32.  
 Glomus, 452.  
 Glosso-pharyngien, 151.  
 Goll et Burdach (faisceau), 221.  
 Gradenigo (syndrome), 18, 69, 79.  
 Grande échancrure sciatique, 352.  
 Grand nerf abdomino-génital, 329.



Grand nerf occipital d'Arnold, 241.  
 — — — pétreux profond, 156.  
 — — — superficiel, 123.  
 — — — sciatique, 352.  
 — — — splachnique, 434, 463.  
 Groupe spinal de Sébilleau, 192.  
 Grüber (incisure), 78.  
 — (ligament pétro-sphénoïdal), 58.  
 Guyon (loge), 290.

## H

Haller (anse), 128, 158.  
 — (plexus laryngé), 174.  
 — (plexus pharyngien), 424.  
 Héméralopie, 47.  
 Hémianopsie, 50.  
 Henle (nerf de l'artère cubitale), 290.  
 Héring (nerf du sinus carotidien), 162, 454.  
 Hétérochromie, 426.  
 Hiatus de Fallope, 119.  
 Hirschfeld (anastomose rétro-xiphoïdienne), 259.  
 — (ganglion), 434.  
 — (nerf sphéno-palatin externe), 88.  
 — (nerf sphéno-palatin interne), 88.  
 Histogramme, 21.  
 Hyperhydrose faciale, 107.  
 Hypomère, 19.  
 Hyrtl (ligament), 93.  
 — (nerf intercosto-huméral), 322.  
 — (pli laryngé), 174.

## I

Incisure de Grüber, 78.  
 Infiltration anesthésique des nerfs rachidiens, 239.  
 — des branches périphériques, 108.  
 — du ganglion de Gasser, 110.  
 — du nerf obturateur, 338.  
 — du nerf présacré, 480.  
 — du plexus brachial, 271.  
 — — honteux, 388.  
 — — hypogastrique, 480.  
 — du sympathique cervical, 428.  
 — lombaire, 444.  
 — stellaire, 410.  
 Influx olfactif, 32.  
 Intermédiaire de Wrisberg, 115, 453, 486.

## J

Jacobson (nerf), 156, 420, 452.  
 Jendrossik (syndrome), 134.  
 Juvara (boutonnière), 92.

## K

Keith et Flach (nœuds), 401.  
 Kératite neuro-paralytique, 108.  
 Kiss (fibre sympathique), 401.  
 Klumpke-Déjerine (syndrome inférieur), 270.  
 Korsakoff (syndrome), 73.  
 Kutner (ganglion), 202.

## L

Lagophtalmie, 132.  
 Lane de Treitz, 467.  
 — latérale, 19.  
 — sagittale de Charpy, 192.  
 Latarjet (nerf principal postérieur de la petite courbure), 178.  
 Leber (atrophie optique hérédo-familiale), 52.  
 Lejars (rameau thénarien), 303.  
 Lésions ischémiques, 8.  
 — toxi-infectieuses, 8.  
 — traumatiques, 8.  
 Ligament de Botal, 176.  
 — de Civinini, 92.  
 — de Hyrtl, 93.  
 — pétro-sphénoïdal de Grüber, 58.  
 — sphéno-maxillaire, 92.  
 Lingula de Wrisberg, 76.  
 — du sphénoïde, 78.  
 Lobstein, 434, 466.  
*Locus coeruleus*, 101.  
 Loge de Guyon, 290.  
 Loi de Chippault, 230.  
 — de Magendie, 231.  
 — de Semon-Rosenbach, 185.  
 Losange poplité, 367.  
 Luschka (fillet sphéno-ethmoïdal), 83.  
 — (nerf sinu-vertébral), 239.

## M

Mac Even (triangle sus-méatique), 122.  
 Magendie (loi), 231.  
 Maladie de Raynaud, 409, 427, 436.  
 Maubrac (arcade), 192.  
 Maubrac et Bard (nerf céphalogyre), 195.  
 Maxillaire inférieur, 90.  
 Meckel (cavum), 78, 91.  
 — (ganglion sous-maxillaire), 97.  
 — (ganglion sphéno-palatin), 86, 90, 452.  
 Meissner (plexus), 401.  
 Ménière (vertige), 145.  
 Méralgie paresthésique de Roth, 332.  
 Mésaxone, 4.  
 Mésencéphale, 24.

Mésoderme céphalique, 18.  
 Mésomère, 19.  
 Métamère, 396.  
 Métencéphale, 24.  
 Millard-Gubler (syndrome), 69, 133.  
 Monoyer (échelle), 47.  
 Morgagni (foramen singulare), 119, 140.  
 Moteur oculaire commun, 55.  
 — externe, 55.  
 Muscle du marteau, 94.  
 Musculo-cutané externe, 340.  
 — interne, 341.  
 Myélencéphale, 24.  
 Myélomère, 396, 406.  
 Myotome, 218.

## N

Nageotte (nerf radiculaire), 228.  
 — (noyau gustatif), 129.  
 Nasal, 82.  
 Nerf abdomino-génital, 329.  
 — ampullaire externe, 439.  
 — postérieur, 140.  
 — supérieur, 139.  
 — anal, 384.  
 — ano-coccygien, 389.  
 — articulaire, 316.  
 — auriculaire postérieur, 126.  
 — buccal, 94.  
 — cardiaque inférieur, 178.  
 — — supérieur, 174.  
 — carotico-tympanique, 420.  
 — carotidien, 156.  
 — céphalogyre de Maubrac et Bard, 195.  
 — cervico-isthmique, 475.  
 — ciliaire, 83.  
 — circonflexe, 308.  
 — cochléaire, 137, 139.  
 — crural, 338.  
 — cubital, 288.  
 — de conjugaison de Sicard et Cestan, 228.  
 — de Jacobson, 156, 420, 452.  
 — de la courte portion du biceps, 354.  
 — de l'angulaire, 255, 275.  
 — de l'artère cubitale de Henle, 290.  
 — de la vésicule séminale, 475.  
 — de l'extenseur commun des orteils, 360.  
 — — propre du gros orteil, 360.  
 — de l'hyoglosse, 204.  
 — de l'ischio-coccygien, 384.  
 — de l'obturateur interne, 350.  
 — de l'utérus, 475.  
 — dentaire antérieur, 89.  
 — — inférieur, 95, 110.  
 — — moyen, 89.  
 — — postérieur, 89.  
 — des canaux déférents, 475.  
 — des muscles prévertébraux, 255.  
 — — sous-hyoïdiens, 255.  
 — des scalènes, 255.  
 — diaphysaire de l'humérus, 315.  
 — — du fémur, 380.  
 — — du péroné, 381.  
 — — du radius et du cubitus, 316.  
 — — du tibia, 380.  
 — digital, 283.  
 — dorsal, 19.  
 — — de la verge ou du clitoris, 385.  
 — du 1<sup>er</sup> arc branchial, 76.  
 — du 3<sup>e</sup> arc branchial, 151.  
 — du 4<sup>e</sup> arc branchial, 165.  
 — du biceps, 276.  
 — du carré crural, 350.  
 — du coraco-brachial, 276.  
 — du brachial antérieur, 276.  
 — du demi-membraneux, 354.  
 — du demi-tendineux, 354.  
 — du fessier inférieur ou petit sciatique, 351.  
 — — supérieur, 349.  
 — du génio-hyoïdien, 204.  
 — du grand adducteur, 354.  
 — — dentelé, 274.  
 — — dorsal et du grand rond, 274.  
 — — pectoral, 272.  
 — du jumeau inférieur, 350.  
 — — supérieur, 350.  
 — du long triceps, 301.  
 — du muscle de l'étrier, 124.  
 — du pectiné, 339.  
 — du petit pectoral, 272.  
 — du pyramidal, 349.  
 — du quadriceps, 343.  
 — du rectum, 474.  
 — du releveur de l'anus, 384.  
 — du rhomboïde, 255, 275.  
 — du sinus carotidien de Héring, 162, 454.  
 — du sous-clavier, 272.  
 — du sous-scapulaire, 274.  
 — du sterno-cléido-mastôïdien, 192, 254.  
 — du stylo-glosse, 157, 204.  
 — du stylo-hyoïdien, 126.  
 — du stylo-pharyngien, 157.  
 — du thyro-hyoïdien, 204.  
 — du trapèze, 193, 254.  
 — du vagin, 476.  
 — du vaste externe, 302.  
 — — interne, 301.  
 — du ventre postérieur du digastrique, 126.  
 — érecteur, 389, 480.  
 — — d'Eckardt, 384.  
 — fémoro-cutané, 331.  
 — frontal, 81.  
 — génito-crural, 330.  
 — honteux externe, 384.  
 — hypogastrique, 472, 479, 491.  
 — incisif, 96.

- Nerf intercarotidien, 173.  
 — intercostal, 319.  
 — intercosto-huméral de Hyrtl, 322.  
 — laryngé inférieur ou récurrent, 175.  
 — — supérieur, 173.  
 — lacrymal, 80.  
 — latéral, 476.  
 — lingual, 96.  
 — maxillaire inférieur, 99, 110.  
 — — supérieur, 85, 108.  
 — médian, 277.  
 — mentonnier, 96, 108.  
 — mixte, 19, 210, 237.  
 — moteur, 19, 310, 374.  
 — moyen et inférieur du jambier antérieur, 360.  
 — musculo-cutané, 275, 361.  
 — nasal externe, 84.  
 — — interne, 83.  
 — naso-palatin, 110.  
 — obturateur, 332.  
 — œsophagien, 178.  
 — olfactif, 18, 27, 28.  
 — ophtalmique de Willis, 80.  
 — optique, 18, 37.  
 — orbitaire, 88.  
 — osseux, 315.  
 — palatin, 88, 109.  
 — perforant cutané, 384.  
 — périnéal, 385, 477.  
 — pharyngien, 157, 172.  
 — phrénique, 255.  
 — plantaire externe, 370.  
 — — interne, 369.  
 — pneumogastrique droit, 464.  
 — présacré, 470, 472, 479.  
 — principal postérieur de la petite courbure de Latarjet, 178.  
 — pulmonaire, 178.  
 — rachidien, 209, 210, 237.  
 — radial, 299.  
 — radiculaire de Nageotte, 228.  
 — récurrent d'Arnold, 80.  
 — rénal postérieur de Walter, 434.  
 — respiratoire externe de Ch. Bell, 274.  
 — sacculaire supérieur, 139.  
 — saphène externe, 368.  
 — — interne, 341.  
 — — péronier, 359.  
 — sciatique poplitée externe, 358.  
 — sensitif, 19, 310, 374.  
 — sensoriel, 21.  
 — sinu-vertébral de Luschka, 239, 423, 449.  
 — sous-orbitaire, 108.  
 — sphéno-palatin, 88.  
 — — — externe d'Hirschfeld, 88.  
 — — — interne d'Hirschfeld, 88.  
 — splanchnique inférieur, 434, 464.  
 — — pelvien, 472.  
 — — supérieur du jambier antérieur, 359.  
 — — du rond pronateur, 282.  
 — supra-trochléaire d'Arnold, 81.  
 — sus-orbitaire, 108.  
 — sus-scapulaire, 273.  
 — temporal profond, 93, 94.  
 — temporo-buccal, 93.  
 — temporo-massétérin, 95.  
 — terminal, 34.  
 — tibial antérieur, 360, 366.  
 — — postérieur, 368.  
 — trachéal, 178.  
 — trijumeau, 75.  
 — tympanique, 156.  
 — urétéral, 474.  
 — urétéro-vésical externe, 474.  
 — — — interne, 474.  
 — utriculaire, 139.  
 — vasculaire, 314, 378.  
 — — de l'artère humérale, 276, 281.  
 — vasomoteur de Eildman, 42.  
 — ventral, 19.  
 — vestibulaire, 137, 139.  
 — vidien, 124, 422.  
 — voméro-nasal, 34.  
 Neurectomie, 410.  
 Neurinome, 8.  
 Neuro-fibromatose, 8.  
 Neurone, 3.  
 — ganglionnaire, 484.  
 — préganglionnaire, 483.  
 Névralgie, 9.  
 Névralgie du glosso-pharyngien, 162.  
 — du nerf honteux interne, 387.  
 — du nerf occipital d'Arnold, 249.  
 — sciatique, 356.  
 Névritisme, 2.  
 Névrite localisée, 8.  
 Névrodœite de Sicard, 8.  
 Nissl (formations chromatiques), 401.  
 Nœuds d'Aschoff-Tavara, 401.  
 — de Keith et Flack, 401.  
 — de Ranvier, 4.  
 Nomenclature de Delmas et Laux, 399.  
 Noyau central de Perlia, 61.  
 — cochléaire, 141.  
 — commissural de Cajal, 159.  
 — de Beehterew, 142.  
 — de Darkewitch, 61.  
 — d'Edinger-Westphall, 61.  
 — dorsal externe ou de Deiters, 142.  
 — — interne, 142.  
 — gustatif de Nageotte, 129.  
 — lacrymo-nasal de Yagita, 130.  
 — masticateur, 101.  
 — moteur, 180.  
 — salivaire supérieur, 130.  
 Nyctalopie, 47.  
 Nystagmus, 146.



## O

Oddi (sphincter), 408, 435.  
Organe de Corti, 140.  
Origine réelle, 23.

## P

Pancoast-Tobias (syndrome), 271, 426.  
Paraganglion, 451.  
— tympanique de Zuckerkandl, 156.  
Paralysie de posture, 7.  
— du médian, 284.  
— du nerf cubital, 293.  
— — radial, 304.  
— d'un phrénique, 262.  
— faciale centrale, 133.  
— — périphérique, 133.  
Parinaud (syndrome), 69.  
Pathétique, 55.  
Patte d'oie de Valentin, 126.  
Paroi externe du sinus caverneux, 18.  
Pédicule inférieur, 479.  
— intercostal, 320.  
— moyen, 479.  
Pédicule optique, 38.  
— supérieur, 479.  
— uréthro-prostatique, 479.  
— uréthro-rectal, 479.  
— vésico-urétéro-déférentiel, 479.  
Perforant moyen, 341.  
— supérieur, 341.  
Périnèvre, 2, 3.  
Perlia (noyau central), 61.  
Petites glandes salivaires linguales de Blandin-Nuhn et Weber, 98.  
Petit nerf abdomino-génital, 330.  
— — pétreux profond, 156.  
— — — superficiel, 124.  
— — — splanchnique, 434, 463.  
Phéochromocytome, 451.  
Phrénique droit, 259, 464.  
— gauche, 260.  
Pièce intermédiaire, 19.  
Pirogoff (triangle), 203.  
Pitres (signe), 363.  
Placode, 19.  
— auditive, 137.  
— olfactive, 18, 27.  
— optique, 18, 37.  
Plexus basal de Ranvier, 142.  
— brachial, 265.  
— broncho-pulmonaire, 460.  
— cardiaque, 457, 471, 487.  
— cervical, 251.  
— — postérieur de Cruveilhier, 243.  
— cœliaque, 465.  
— coronaire de Valentin, 158, 459.

— — stomachique, 465.  
— d'Auerbach, 401, 490.  
— de Meissner, 401.  
— dentaire, 90.  
— de Santorini, 90.  
— diaphragmatique, 260.  
— épigastrique, 462.  
— ganglionné pelvi-périnéal, 472.  
Plexus hépatique, 466.  
— honteux, 383, 473.  
— hypogastrique supérieur, 470, 490.  
— intercarotidien, 454.  
— interiliaque, 470, 472.  
— laryngé de Haller, 174, 456.  
— lombaire, 327.  
— lombo-aortique, 469, 471.  
— médiastinal postérieur, 462.  
— mésentérique inférieur, 470.  
— — supérieur, 466.  
— œsophagien, 434.  
— pelvien, 471.  
— péricarotidien, 486.  
— périprostatique, 475.  
— pharyngien, 424, 456.  
— pulmonaire, 434.  
— rénal, 466.  
— sacré, 347.  
— — postérieur de Trolard, 247.  
— sacro-coccygien, 389.  
— solaire, 399, 463, 464, 471.  
— spermatique, 466.  
— splénique, 466.  
— thymique, 457.  
— thyroïdien, 457.  
— — supérieur de Garnier et Villemain, 173.  
— triangulaire, 77.  
— utéro-ovarien, 466.  
— vésico-déférentiel, 490.  
Pli laryngé de Hyrtl, 174.  
Pneumogastrique, 165.  
Point de Valleix, 356.  
— d'excitation, 10.  
— moteur, 10.  
Politzer (éminence styloïde), 121.  
Poll (sympathique), 395.  
Polynévrite, 8.  
Prosencéphale, 18.

## Q

Quadrilatère huméro-tricipital de Velpeau, 299, 300.

## R

Racine antérieure, 210, 224.  
— longue du ganglion ophtalmique, 83.  
— maxillo-mandibulaire, 102.  
— mésencéphalique, 102.

Racine motrice, 102.  
 — olfactive, 27, 28.  
 — ophtalmique, 102.  
 — postérieure, 210, 224.  
 Radicotomie antérieure, 235.  
 Rameau accessoire du saphène interne, 341.  
 — anastomotique, 282.  
 — auriculaire du vague, 180.  
 — communicant, 433.  
 — cutané externe, 302.  
 — — interne, 301.  
 — de l'artère fémorale, 339.  
 — méningé, 87, 172, 204.  
 — — récurrent, 93.  
 — musculaire ou thénarien, 282.  
 — orbitaire, 87.  
 — sensitif du conduit auditif externe, 125.  
 — thénarien de Lejars, 303.  
 — tonsillaire, 157.  
 — vasculaire, 204.  
 Ramisection, 410.  
 Ramsay-Hunt (zone), 133.  
 Ranvier (nœuds), 4.  
 — (plexus basal), 142.  
 Rapports généraux, 16.  
 Raynaud (maladie), 409, 427, 436.  
 Réaction de dégénérescence, 10.  
 Réflexes, 9.  
 — carotidien, 163.  
 — de la toux, 161.  
 — nauséux ou pharyngien, 162.  
 — oculo-cardiaque, 408.  
 — sinu-carotidien, 408.  
 — solaire, 408.  
 Remak (fibres), 5, 401.  
 Réseau neurofibrillaire, 401.  
 Rétinographie, 51.  
 Ricard (procédé), 121.  
 Rolando (substance gélatineuse), 99.  
 — (tubercule cendré), 100.  
 Romberg (épreuve), 146.  
 Roth (ménalgie parasthésique), 332.

## S

Santorini (plexus), 90.  
 Schmidt (syndrome), 188.  
 Schultze (cellule bipolaire), 31.  
 — (faîsceau longitudinal dorsal), 183.  
 Schwabach (épreuve), 144.  
 Schwann (cellules), 3, 4.  
 — (gaines), 395.  
 Schwannome, 8.  
 Sciatique du poplité interne, 367.  
 Scotome, 50.  
 Sébileau (fosse sus- et rétropleurale), 419.  
 — (groupe spinal), 192.  
 — (triangle omo-trapézien), 192.  
 Sécrétion lacrymale, 106.

— salivaire, 107.  
 Semon-Rosenbach (loi), 185.  
 Sensibilité extéro-ceptive, 6, 220.  
 — intéro-ceptive, 7, 220.  
 — proprioceptive, 7.  
 Sicard (névrodectite), 8.  
 Sicard et Cestan (nerf de conjugaison), 228.  
 Signe d'Argyll-Robertson, 73.  
 — de Charles Bell, 132.  
 — de J. Galvet, 184.  
 — de Pitres, 363.  
 — des cils, 132.  
 — du peaucier du cou, 133.  
 — du rideau de Vernet, 161.  
 Sludge (centre sacré), 491.  
 Somite, 19.  
 Spasme facial, 133.  
 Sphincter d'Oddi, 408, 435.  
 Spinal bulbaire, 189.  
 — médullaire, 189.  
 Splanchno-sympathectomie thoraco-lombaire, 446.  
 Stinson (causal en Y ou), 88.  
 Substance gélatineuse de Rolando, 99.  
 Sulcus terminalis, 199.  
 Surdité de perception, 145.  
 — de transmission, 145.  
 Sympathectomie, 410.  
 — cervicale, 430.  
 — thoracique haute, 438.  
 — thoraco-lombaire de Smithwick, 440.  
 Sympathine, 404.  
 Sympathique de Poll, 395.  
 — des viscères abdominaux, 488.  
 — — pelviens, 490.  
 — — thoraciques, 487.  
 — du membre inférieur, 492.  
 — — supérieur, 486.  
 Sympathoblaste, 213.  
 Sympatholyse, 410.  
 Syndrome basilaire, 18.  
 — condylo-déchiré postérieur, 18.  
 — d'Avellis, 187.  
 — de Benedict, 69.  
 — de Claude Bernard-Horner, 271, 323.  
 — de Collet, 187.  
 — de Forster-Kennedy, 52.  
 — de Fuchs, 426.  
 — de Jackson, 188.  
 — de Jendrossik, 134.  
 — de Korsakoff, 73.  
 — de la fente sphénoïdale, 18.  
 — de l'angle ponto-cérébelleux, 18.  
 — de la pointe du rocher ou de Grandedigo, 18, 69, 79.  
 — de l'auriculo-temporal, 107.  
 — de Millard-Gubler, 69, 133.  
 — de Pancoast-Tobias, 271, 426.  
 — de Parinaud, 69.  
 — des « larmes de crocodile », 107.

Syndrome de Schmidt, 188.  
 — de Vernet, 163, 187.  
 — de Villaret, 187.  
 — de Weber, 69.  
 — du trou déchiré postérieur, 18, 163.  
 — inférieur ou de Klumpke-Déjerine, 270.  
 — labyrinthique de type destructif, 148.  
 — — irritatif, 148.  
 — moyen, 271.  
 — rétrolabyrinthique, 148.  
 — supérieur ou de Duchenne-Erb, 270.  
 — total de Garcin, 18.

Systématisation, 23.

Système cilio-moteur, 71.

— irido-moteur, 70.

## T

Tchermak (épreuve), 163.  
 Technique de Barany, 147.  
 Tendon de Zinn, 41.  
 Tênon (aponévrose), 60.  
 Tente du nerf optique, 40.  
 — olfactive de Trolard, 29.  
 Territoire sensitif, 103.  
 Test de Frey, 104.  
 — d'Elsberg, 33.  
 Tildman (nerf vasomoteur), 42.  
 Tillaux, 417.  
 Topographie radiculaire de déficit, 218.  
 — d'excitation, 218.  
 Treitz (lame), 467.  
 Triangle de Béclard, 203.  
 — de Farabeuf, 173, 202.  
 — de Pirogoff, 203.  
 — omo-trapézien de Sébileau, 192.  
 — omo-tricipital, 300.  
 — sus-méatique de Mac Even, 122.  
 Trolard (plexus sacré postérieur), 247.  
 — (tente olfactive), 29.  
 Trompe d'Eustache, 137.  
 Tronc antérieur, 93.  
 — commun des nerfs du péristaphylin externe, 94.  
 — — du ptérygoïdien interne, 94.  
 — pneumogastrique abdominal de Delmas et Laux, 179.  
 — postérieur, 94.  
 Tubercule cendré de Rolando, 100.  
 — de Chassaignac, 418.  
 Tumeurs des nerfs, 8.

## V

Valentin (ganglion postérieur), 90.  
 — (patte d'oie), 126.  
 — (plexus coronaire), 158.

Valleix (points), 356.  
 Van Wijhe (classification), 19.  
 Vascularisation, 43.  
 Velpeau (quadrilatère huméro-tricipital), 299, 300.  
 Vernet (syndrome), 161, 163, 187, 491.  
 Vertige de Ménière, 145.  
 Vésicule olfactive de Van der Stricht, 31.  
 — optique, 37.  
 Vieussens (anse), 171, 452.  
 Villaret (syndrome), 187.  
 Vitesse de conduction, 11.  
 Voie antérieure, 235.  
 — antérieure transpleurale, 439.  
 — antéro-externe de Gask et Rosse, 430.  
 — cortico-nucléaire réflexe, 64.  
 — — volontaire, 63.  
 — d'abord du phrénique, 257.  
 — occipitale, 112.  
 — postérieure de White, 235, 430.  
 — — extra-pleurale, 438.  
 — rétro-épitrochléenne, 296.  
 — rétro-pectorale, 296, 306.  
 — sous-péritonéale, 445.  
 — sous-temporale transtentorielle, 112.  
 — temporale, 110.  
 — transpéritonéale, 444.

## W

Walter (nerf rénal postérieur), 434.  
 Warthon (canal), 97, 98.  
 Weber (épreuve), 144.  
 — (syndrome), 69.  
 White (voie postérieure), 430.  
 Willis (nerf ophtalmique), 80.  
 Wrisberg (anse mémorable), 179, 464.  
 — (espace quadrilatère), 176.  
 — (intermédiaire), 117, 453, 486.  
 — (lingula), 76.

## Y

Yagita (noyau lacrymo-nasal), 130.

## Z

Zinn (tendon), 41.  
 Zinn-Haller (anneau), 43, 59.  
 Zone de Ramsay-Hunt, 133.  
 — intermedio-latérale, 24.  
 — olfactive, 30.  
 Zuekerkandl (paraganglion tympanique), 156.





# TABLE DES MATIÈRES

---

INTRODUCTION .....	v
GÉNÉRALITÉS .....	1
<i>Classification</i> .....	1
<i>Constitution</i> .....	2
<i>Vascularisation</i> .....	6
<i>Systématisation</i> .....	6
<i>Exploration clinique</i> .....	7
<i>Exploration électrique</i> .....	10
<i>Abord chirurgical</i> .....	11

## PREMIÈRE PARTIE

### LES NERFS CRÂNIENS

CHAPITRE PREMIER. — <i>Anatomie générale</i> .....	15
<i>Classification fonctionnelle</i> .....	15
<i>Généralités</i> .....	16
<i>Rapports généraux</i> .....	16
<i>Développement</i> .....	18
<i>Constitution</i> .....	21
<i>Systématisation</i> .....	23
CHAPITRE II. — <i>Le nerf olfactif</i> .....	27
<i>Développement</i> .....	27
<i>Description</i> .....	28
<i>Rapports</i> .....	29
<i>Vascularisation</i> .....	31
<i>Systématisation</i> .....	31
<i>Exploration clinique</i> .....	32
<i>Abord chirurgical</i> .....	34
CHAPITRE III. — <i>Le nerf optique</i> .....	37
<i>Développement</i> .....	37
<i>Description</i> .....	38
<i>Rapports</i> .....	39
La partie intracrânienne (39); Partie canaliculaire (40); Partie intra-orbitaire (40); Partie intrabulbaire (42).	
<i>Vascularisation</i> .....	43
<i>Systématisation</i> .....	44

<i>Exploration clinique</i> .....	47
Acuité visuelle (47); Champ visuel (49); Fond d'œil (50).	
<i>Exploration radiologique</i> .....	52
<i>Abord chirurgical</i> .....	53
 CHAPITRE IV. — <i>Les nerfs moteurs de l'œil</i> .....	55
<i>Développement</i> .....	55
<i>Description</i> .....	56
<i>Rapports</i> .....	57
Dans l'étage postérieur du crâne (57); Dans l'étage moyen du crâne (58); La fente sphénoïdale et l'anneau de Zinn (59); Dans la cavité orbitaire (60).	
<i>Systématisation</i> .....	61
Les noyaux des III <sup>e</sup> , IV <sup>e</sup> et V <sup>e</sup> nerfs crâniens (61); Centres corticaux et connexions centrales (62); Connexions périphériques, fibres radiculaires (64).	
<i>Exploration clinique</i> .....	65
Paralysies des nerfs oculo-moteurs (67).	
<i>Nerfs de la musculature intrinsèque de l'œil</i> .....	69
<i>Description</i> (69). <i>Systématisation</i> (70). <i>Exploration clinique</i> (72).	
 CHAPITRE V. — <i>Le nerf trijumeau</i> .....	75
<i>Développement</i> .....	76
<i>Description</i> .....	76
<i>Rapports</i> .....	78
<i>Vascularisation</i> .....	79
<i>Distribution</i> .....	80
<i>Nerf ophtalmique</i> (80). <i>Nerf maxillaire supérieur</i> (85); Généralités (85); Rapports (85); Distribution (87). <i>Nerf maxillaire inférieur</i> (90); Généralités (91); Rapports (91); Distribution (93).	
<i>Systématisation</i> .....	99
Trijumeau sensitif (99); Trijumeau moteur (101); Trijumeau neurovégétatif (102).	
<i>Exploration clinique</i> .....	103
Rôle sensitif (103); Rôle moteur (105); Rôle neurovégétatif (106).	
<i>Techniques d'infiltration</i> .....	108
Infiltration des branches périphériques (108); Infiltration des troncs nerveux (108); Infiltration du ganglion de Gasser (110).	
<i>Abord chirurgical</i> .....	110
 CHAPITRE VI. — <i>Le nerf facial</i> .....	115
<i>Développement</i> .....	115
<i>Description</i> .....	117
<i>Rapports</i> .....	117
Dans l'étage postérieur du crâne (117); Dans le conduit auditif interne (118); La portion intrapétreuse. L'aqueduc de Fallope (119); La sortie du rocher. Le trou stylo-mastoïdien (112); La portion rétroparotidienne (122); La portion parotidienne (123).	
<i>Distribution</i> .....	123
Les collatérales intrapétreuses (123); Collatérales extra-pétreuses (126); Les terminales (126); Les anastomoses (127).	
<i>Vascularisation</i> .....	129
Facial moteur (128); Facial sensitif (129); Facial neurovégétatif (130).	



<i>Exploration clinique</i> .....	131
Le rôle moteur (131); Le rôle sensitif (133); Le rôle sensoriel (134); Le rôle neuro-végétatif (134).	
<i>Techniques d'infiltration</i> .....	134
<i>Abord chirurgical</i> .....	135
CHAPITRE VII. — <b>Le nerf auditif</b> .....	137
<i>Développement</i> .....	137
<i>Description</i> .....	138
<i>Rapports</i> .....	138
<i>Distribution</i> .....	139
<i>Vascularisation</i> .....	140
<i>Systématisation</i> .....	140
Nerf cochléaire (140); Nerf vestibulaire (142).	
<i>Exploration clinique</i> .....	143
Fonction cochléaire. L'audition (143); Fonction vestibulaire. L'équilibration (145).	
<i>Abord chirurgical</i> .....	149
CHAPITRE VIII. — <b>Le nerf glosso-pharyngien</b> .....	151
<i>Développement</i> .....	151
<i>Description</i> .....	152
<i>Rapports</i> .....	153
Dans l'étage postérieur du crâne (153); Dans le trou déchiré postérieur (153); Dans l'espace rétrostylien (154); Dans la région amygdalienne (155); A la base de la langue (156).	
<i>Distribution</i> .....	156
Les collatérales (156); Les terminales (157); Les anastomoses (158).	
<i>Systématisation</i> .....	158
Glosso-pharyngien moteur (158); Glosso-pharyngien sensitif et sensoriel (158); Glosso-pharyngien neurovégétatif (160).	
<i>Exploration clinique</i> .....	160
Rôle moteur (160); Rôle sensitif (161); Rôle sensoriel (162); Rôle neurovégétatif (162).	
<i>Abord chirurgical</i> .....	163
CHAPITRE IX. — <b>Le nerf pneumogastrique</b> .....	165
<i>Développement</i> .....	165
<i>Description</i> .....	166
<i>Rapports</i> .....	167
Dans la fosse postérieure (167); Dans le trou déchiré postérieur (167); Dans le cou (168); Dans le thorax (170); Dans l'abdomen (171).	
<i>Distribution</i> .....	172
Collatérales cervicales (172); Collatérales thoraciques (178); Collatérales abdominales (178); Les anastomoses (180).	
<i>Systématisation</i> .....	180
Pneumogastrique moteur (180); Pneumogastrique sensitif (182); Pneumogastrique neurovégétatif (182).	
<i>Exploration clinique</i> .....	183
Rôle moteur (183); Rôle sensitif (186); Rôle neurovégétatif (186).	
<i>Abord chirurgical</i> .....	188

CHAPITRE X. — <i>Le nerf spinal</i> .....	189
<i>Description</i> .....	189
<i>Rapports</i> .....	190
Rapports des racines (190); Rapports du tronc (190); Rapports des terminales (191).	
<i>Distribution</i> .....	192
<i>Systématisation</i> .....	193
Spinal bulbaire (193); Spinal médullaire (194).	
<i>Exploration clinique</i> .....	195
Spinal bulbaire (195); Spinal médullaire (195).	
<i>Abord chirurgical</i> .....	197
CHAPITRE XI. — <i>Le nerf grand hypoglosse</i> .....	199
<i>Développement</i> .....	199
<i>Description</i> .....	199
<i>Rapports</i> .....	200
<i>Distribution</i> .....	204
<i>Systématisation</i> .....	205
<i>Exploration clinique</i> .....	205
<i>Abord chirurgical</i> .....	206

## DEUXIÈME PARTIE

## LES NERFS RACHIDIENS

CHAPITRE XII. — <i>Anatomie générale</i> .....	210
<i>Description</i> .....	210
<i>Développement</i> .....	213
Disposition primitive (213); Modifications (214).	
<i>Distribution</i> .....	215
Le territoire sensitif : le dermatome (215); Le territoire moteur : le myotome (218);	
Les rapports entre les territoires moteurs et sensitifs (219); Le territoire neuro-végétatif (219).	
<i>Systématisation</i> .....	220
CHAPITRE XIII. — <i>Les racines rachidiennes</i> .....	223
<i>Description</i> .....	223
<i>Rapports</i> .....	225
Segment intradural (225); Traversée durale (228); Segment extra-dural (228);	
Repères vertébraux (230).	
<i>Systématisation</i> .....	231
<i>Exploration clinique</i> .....	231
<i>Abord chirurgical</i> .....	234
CHAPITRE XIV. — <i>Les nerfs rachidiens</i> .....	237
<i>Description</i> .....	237
<i>Rapports</i> .....	237
<i>Distribution</i> .....	239
<i>Techniques d'infiltration</i> .....	239

CHAPITRE XV. — <i>Les branches postérieures des nerfs rachidiens</i> .....	241
<i>Les branches postérieures cervicales</i> .....	241
<i>Les branches postérieures dorsales</i> .....	245
<i>Les branches postérieures lombaires</i> .....	246
<i>Les branches postérieures sacrées</i> .....	247
<i>La branche postérieure du nerf coccygien</i> .....	247
Exploration clinique (247); Abord chirurgical (249).	
CHAPITRE XVI. — <i>Les branches antérieures des nerfs rachidiens</i> .....	251
<i>Le plexus cervical</i> .....	251
Description (251), Rapports (252), Distribution (252); Les branches sensibles ou superficielles. Le plexus cervical superficiel (252); Les anastomoses (254); Les branches musculaires ou profondes (254).	
<i>Le nerf phrénique</i> .....	255
Développement (255), Description (256), Rapports (257), Distribution (259); Les collatérales (259); Les terminales (259); Les anastomoses (260). <i>Systématisation</i> (261). <i>Exploration clinique</i> (261), <i>Abord chirurgical</i> (263).	
CHAPITRE XVII. — <i>Le plexus brachial</i> .....	265
Description .....	265
Rapports .....	267
Exploration clinique .....	270
Abord chirurgical .....	271
Distribution .....	272
<i>Les collatérales</i> (272); Description, exploration (272), <i>Les terminales</i> (275); Le nerf musculo-cutané (275); Le nerf médian (277); Le nerf cubital (288); Le nerf radial (299); Le nerf circonflexe (308).	
<i>Vue générale de l'innervation du membre supérieur</i> .....	310
Les nerfs moteurs (310); Les nerfs sensitifs (310); Les nerfs vasculaires (314).	
CHAPITRE XVIII. — <i>Les nerfs intercostaux</i> .....	319
Description .....	319
Rapports .....	320
Distribution .....	320
Collatérales (320); Terminales (320); Les anastomoses (322).	
Caractères particuliers .....	322
Exploration clinique .....	323
Le rôle moteur (323); Le rôle sensitif (324).	
Abord chirurgical .....	325
CHAPITRE XIX. — <i>Le plexus lombaire</i> .....	327
Description .....	327
Rapports .....	328
Exploration .....	329
Distribution .....	329
<i>Les collatérales</i> (329); Les nerfs abdominaux génitaux (329); Le nerf génito-crural (330); Le nerf fémoro-cutané (371). <i>Les terminales</i> (332); Le nerf obturateur (332); Le nerf crural (338).	



CHAPITRE XX. — <i>Le plexus sacré</i> .....	347
<i>Description</i> .....	347
<i>Rapports</i> .....	348
<i>Distribution</i> .....	349
<i>Les collatérales</i> (349). <i>La terminale</i> (352); Le grand nerf sciatique (352); Le nerf sciatique poplité externe (358); Le sciatique poplité interne (367).	
<i>Vue générale de l'innervation du membre inférieur</i> .....	374
Les nerfs moteurs (374); Les nerfs sensitifs (374); Les nerfs vasculaires (378); Les nerfs osseux (380); Les nerfs articulaires (381).	
CHAPITRE XXI. — <i>Le plexus honteux</i> .....	383
<i>Description</i> .....	383
<i>Distribution</i> .....	384
Les collatérales (384); La terminale : nerf honteux interne (384).	
<i>Exploration clinique</i> .....	386
<i>Abord chirurgical</i> .....	388
CHAPITRE XXII. — <i>Le plexus sacro-coccygien</i> .....	389
<i>Description</i> .....	389
<i>Distribution</i> .....	389

## TROISIÈME PARTIE

## LES NERFS SYMPATHIQUES

CHAPITRE XXIII. — <i>Le système sympathique</i> .....	393
<i>Généralités</i> .....	393
<i>Embryologie</i> .....	395
<i>Description</i> .....	395
Les centres neurovégétatifs (395); Les nerfs et les ganglions périphériques (396); Les plexus et ganglions viscéraux (400).	
<i>Constitution</i> .....	401
<i>Systématisation</i> .....	401
Les voies centrifuges (401); Les voies centripètes (405).	
<i>Exploration</i> .....	408
Les méthodes cliniques (408); Les méthodes pharmaco-dynamiques (409); Les méthodes chirurgicales (409).	
CHAPITRE XXIV. — <i>La chaîne sympathique latéro-vertébrale</i> .....	413
<i>La chaîne sympathique cervicale</i> .....	413
<i>Description</i> (413). <i>Rapports</i> (416); Le ganglion cervical supérieur (417); le cordon sympathique et le ganglion cervical moyen (418); Le ganglion cervical inférieur (419). <i>Distribution</i> (420); Les rameaux communicants (420); Les collatérales vasculaires (420); Les collatérales pour le squelette et les muscles (423); Les collatérales viscérales (424); Les rameaux anastomotiques (424). <i>Vascularisation</i> (425). <i>Systématisation</i> (425). <i>Exploration</i> (426); Les fonctions et l'exploration clinique (426); L'exploration chirurgicale (428).	
<i>La chaîne sympathique thoracique</i> .....	431
<i>Description</i> (431). <i>Rapports</i> (432). <i>Distribution</i> (433). <i>Systématisation</i> (434). <i>Exploration</i> (435); Les fonctions et l'exploration clinique (435); L'exploration chirurgicale (436).	

<i>La chaîne sympathique lombaire</i> .....	440
<i>Description (440). Rapports (440). Systématisation (443). Exploration (443); Les fonctions et l'exploration clinique (443); L'exploration chirurgicale (444).</i>	
<i>La chaîne sympathique sacrée</i> .....	448
<i>Description (448). Rapports (448). Distribution (449). Systématisation (449).</i>	
CHAPITRE XXV. — <b>Les plexus ou ganglions préviscéraux</b> .....	452
<i>Les ganglions préviscéraux céphaliques</i> .....	452
<i>Les ganglions préviscéraux cervicaux</i> .....	454
<i>Le plexus intercarotidien (454); Description (454); Exploration (455). Le plexus pharyngien (456). Le plexus laryngé (456). Le plexus thyroïdien (457). Le plexus thymique (457).</i>	
<i>Les ganglions préviscéraux thoraciques</i> .....	457
<i>Le plexus cardiaque (457); Description (457); Exploration (459). Le plexus broncho-pulmonaire (460). Plexus médiastinal postérieur (462).</i>	
<i>Les ganglions préviscéraux abdomino-pelviens</i> .....	462
<i>Plexus épigastrique ou solaire (462); Description (462); Rapports (467); Vascularisation (468); Exploration (468). Plexus lombo-aortique (469); Description (469); Rapports (471). Le plexus hypogastrique ou pelvien (471); Description (471); Rapports (477); Vascularisation (479); Systématisation (479); Exploration (480).</i>	
CHAPITRE XXVI. — <b>L'innervation et la systématisation régionales et viscérales du sympathique</b> .....	483
<i>Généralités</i> .....	483
<i>Le sympathique de la tête et du cou (484); Le sympathique du membre supérieur (486); Le sympathique des viscères thoraciques (487); Le sympathique des viscères abdominaux (488); Le sympathique des viscères pelviens (490); Le sympathique du membre inférieur (492).</i>	
INDEX ALPHABÉTIQUE DES MATIÈRES .....	493

MASSON et C<sup>ie</sup>, Editeurs,  
120, Bd St-Germain, Paris (VI<sup>e</sup>).  
Dépôt légal : 2<sup>e</sup> trim. 1971.

Imprimé  
en France.

SOULISSE et CASSEGRAIN,  
Imprimeurs, Niort.  
Dépôt légal : 2<sup>e</sup> trim. 1971.  
N<sup>o</sup> 1049.



